Blandine Calais-Germain
***anatomie
pour le mouvement***

tome 1



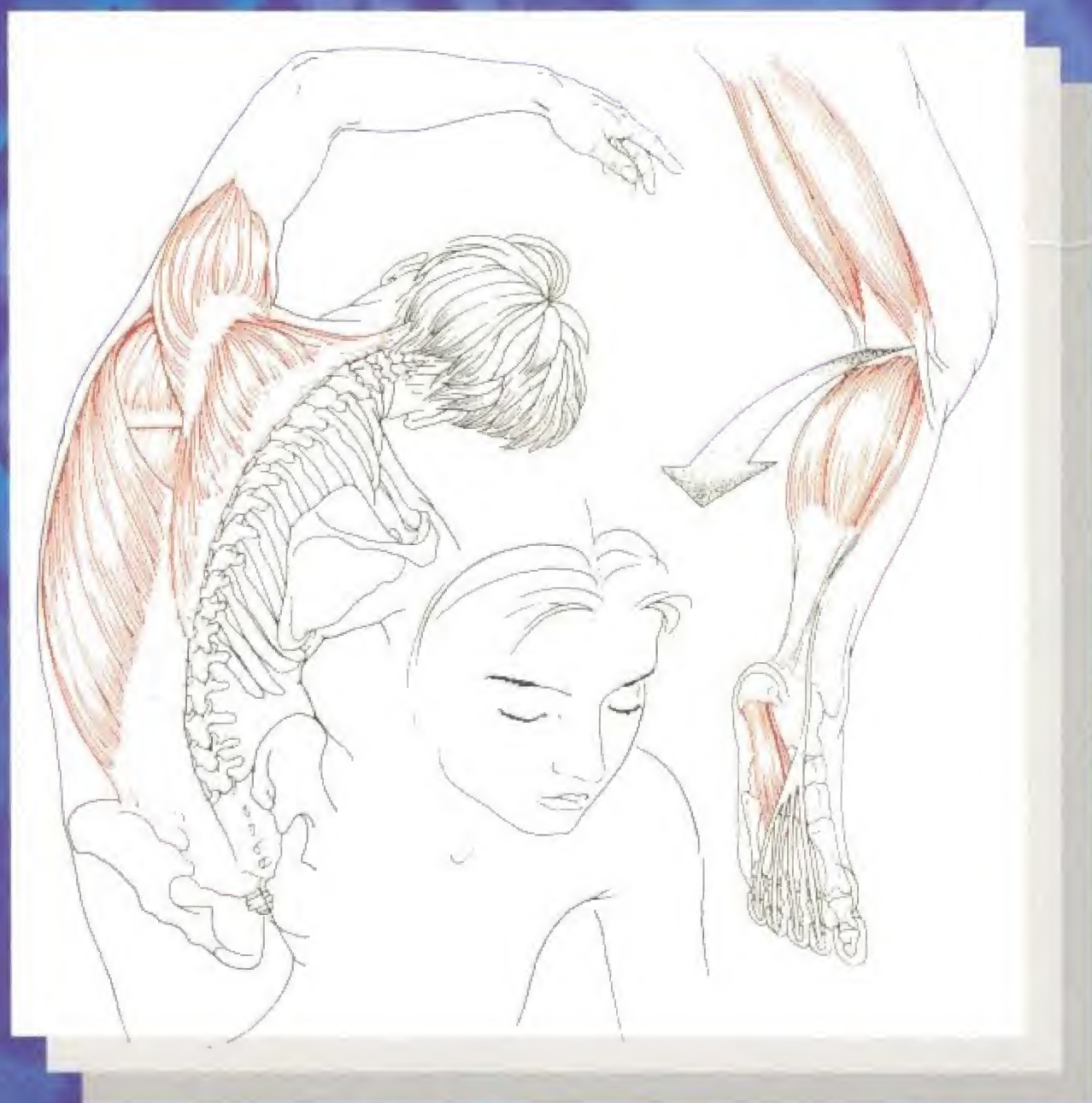

Introduction à l'analyse
des techniques corporelles

Éditions DésIris

NOUVELLE ÉDITION

Blandine Calais-Germain

Anatomie pour le mouvement

*introduction
à l'analyse des techniques corporelles*

préface du Docteur Jacques Samuel

Éditions DésIris

préface

Les anatomistes ont eu longtemps comme seul souci la description aussi précise que possible des structures et il était logique d'appliquer à l'appareil locomoteur la même règle que celle utilisée pour les viscères : le fonctionnement en était soit méconnu, soit décrit de façon indépendante de l'anatomie.

Peu à peu toutefois, au début du XX^e siècle, les descriptions anatomiques concernant l'appareil locomoteur se sont complétées de l'action des muscles, et du fonctionnement des articulations ; on était encore dans le domaine de la physiologie élémentaire analytique. Plus récemment, les biomécaniciens se sont penchés sur le fonctionnement interne des structures : élasticité, contrainte, etc... en se souciant à vrai dire assez peu de la fonction.

D'une façon comme d'une autre, on reste dans le domaine assez fermé du laboratoire qui ne prend pas vraiment en charge la fonction.

L'aspect fonctionnel a surtout été exposé en terme d'efficacité sans trop se préoccuper de la façon dont "ça se passait", cherchant surtout à plier le corps aux impératifs de la technique pour en faire un instrument docile au service de l'expression.

La kinésithérapie a permis de faire une synthèse grâce à la décomposition des cinèses en leurs composantes neuro-physiologiques et anatomo-mécaniques, ce qui permet de mieux cerner les effets thérapeutiques et d'en comprendre les mécanismes d'action.

De nombreuses personnes, intéressées aux techniques corporelles (danse, mime, théâtre, yoga, relaxation, etc...), sont venues à la kinésithérapie pour y trouver ces analyses statiques et cinétiques facilitant l'application de ces différentes techniques : c'est le chemin qu'a suivi Blandine Calais, venue de la danse à la kinésithérapie.

Très vite, l'idée que les danseurs pourraient tirer le plus grand profit d'une meilleure connaissance interne de leur corps, s'imposa à elle.

Elle conçut alors un enseignement adapté à leur besoin : la représentation simultanée des structures, et du mouvement qu'elles assurent facilitant l'exécution du geste.

De nombreux danseurs et danseuses, et très vite d'autres professionnels de l'expression corporelle vinrent suivre ses cours qui ne sont pas de l'anatomie pour l'anatomie, ni le mouvement pour le mouvement, mais de "l'anatomie pour le mouvement", titre qu'elle a retenu pour ce livre, raccourci utilitaire évident où n'est écrit de l'anatomie que ce qui est nécessaire pour le mouvement.

J'ai eu beaucoup de plaisir à voir naître successivement l'idée, le démarrage du cours et enfin la parution du présent ouvrage qui concrétise des années de réflexions et d'enseignement.

Il fallait à la fois la double expérience de danseuse et de kinésithérapeute, l'intelligence de concevoir, et la volonté de transmettre à l'autre pour réussir cette entreprise.

Ayant connu Blandine Calais comme étudiante en Kinésithérapie, je peux témoigner de sa qualité de Kinésithérapeute, de son intelligence et de son goût pour l'enseignement.

La forme même du message est particulière : le texte et les dessins (qui sont tous originaux) sont interpénétrés - des exemples de postures et de mouvements sont analysés.

Cet ouvrage servira à tous ceux qui, par leur profession, ont à s'occuper du corps en mouvement ; au moins dans un premier temps pour ceux qui devront ultérieurement en approfondir la connaissance, il sera l'ouvrage de référence pour tous les autres.

Je lui souhaite le franc succès qu'il mérite.

Docteur Jacques SAMUEL
Directeur de l'école française
d'orthopédie et de massage
118 bis, rue de Javel
75015 PARIS

avant-propos

Nous attirons l'attention du lecteur sur quelques notions particulières à la conception de cet ouvrage.

Ce livre présente des bases d'anatomie reliées à l'observation du mouvement. L'étude du crâne en est exclue, de même que celle des viscères, des systèmes nerveux et circulatoire. Seule a été retenue l'étude des os, articulations et muscles.

Le **plan** n'est pas rigoureusement identique dans tous les chapitres, sa logique étant d'éviter les redites et un volume trop important de l'ouvrage.

C'est ainsi que certaines régions sont étudiées ensemble, car les mêmes muscles les mobilisent. Parfois, cependant, les répétitions sont inévitables, elles sont alors limitées et le texte renvoie à la page où la description est la plus complète.

Le **texte** est écrit en deux calibres d'écriture : grands caractères pour une première lecture, petits caractères pour plus de détails.

Le nom en latin d'une structure suit son titre, dans une autre écriture.

Les **dessins** montrent les éléments du côté droit, pour permettre une orientation et un repérage plus faciles.

Les articulations sont souvent dessinées "os écartés", afin de mieux voir les surfaces articulaires.

Chaque muscle est dessiné seul, sans figuration de ses éléments de voisinage. Ceci permet de mieux saisir sa fonction.

Son innervation, radiculaire et tronculaire, est ajoutée (inn. :), en général après "Son action".

Le premier chapitre présente des généralités (très succinctes) permettant au lecteur de connaître des termes qui sont utilisés dans les chapitres suivants. Il est donc nécessaire pour le débutant.

Pour la suite du livre, la lecture peut commencer par n'importe quel chapitre, qu'il est toutefois conseillé de lire dans l'ordre.

Un index (dernières pages) permet de retrouver les mots écrits en gras dans le texte. Il renvoie à la page où le mot est expliqué pour la première fois.

Ce livre se présente comme une première approche de l'anatomie du mouvement. Son but est de familiariser le lecteur avec des termes et des notions de base, permettant à celui-ci, s'il le désire l'accès à des ouvrages plus spécialisés (voir Bibliographie).

sommaire

généralités

la position anatomique, 7 - les plans de mouvements, 8 - le squelette, 12 - l'os, 13 - l'articulation, 14 - le cartilage, 16 - la capsule, la synoviale, la synovie, 17 - les ligaments, 18 - le muscle, 19 - formes musculaires, 22 - formes de contraction, 26.

le tronc

morphologie, 30 - mouvements du tronc, 32 - colonne vertébrale, vertèbres, 40 - bassin, 43 - sacrum, 50 - colonne lombaire, 54 - colonne dorsale, 58 - colonne cervicale, 65 - muscles postérieurs du tronc, 73 - muscles antérieurs du cou, 84 - muscles du thorax, 89 - diaphragme, 90 - muscles latéraux-vertébraux lombaires, 92 - muscles abdominaux, 94 - caisson abdominal, 99.

l'épaule

morphologie, 103 - mouvements de l'épaule, 105 - ceinture scapulaire, clavicule, 110 - omoplate, 112 - humérus, 116 - articulation scapulo-humérale, 117 - muscles de l'épaule scapulo-thoracique, 120 - muscles de l'épaule scapulo-humérale, 126.

le coude

morphologie, 138 - mouvements de flexion-extension, 139 - radius, cubitus, 140 - articulations du coude, 141 - muscles de la flexion-extension du coude, mouvements de pronosupination de l'avant-bras, 149 - les surfaces articulaires de la pronosupination, 150 - les muscles de la pronosupination, 153.

le poignet et la main

morphologie, 158 - dispositif osseux de la main, 159 - l'articulation du poignet, 164 - le métacarpe et les phalanges, 167 - les muscles du poignet, 172 - les muscles extrinsèques des doigts, 176 - les muscles intrinsèques des doigts (2-3-4-5), 180 - la colonne du pouce, 183 - les muscles du pouce, 186.

la hanche et le genou

morphologie, 192 - mouvements de la hanche, 194 - le fémur, 200 - l'articulation de hanche, 201 - mouvements du genou, 208 - le fémur et le tibia, 211 - l'articulation du genou, 212 - la rotule, 224 - les muscles de la hanche, 228 - les muscles de la hanche et du genou, 238 - les muscles du genou, 251 - muscles de la hanche et du genou dans la marche, 255.

la cheville et le pied

morphologie, 258 - dispositif osseux du pied, 259 - mouvements du pied, 260 - tibia et péroné, 262 - l'articulation de cheville, 263 - l'astragale et le calcaneum, 266 - le medio-pied, 273 - l'avant-pied, 276 - les muscles intrinsèques du pied, 281 - les muscles extrinsèques du pied, 286 - la voûte plantaire, 296 - muscles du pied dans la marche, 298.



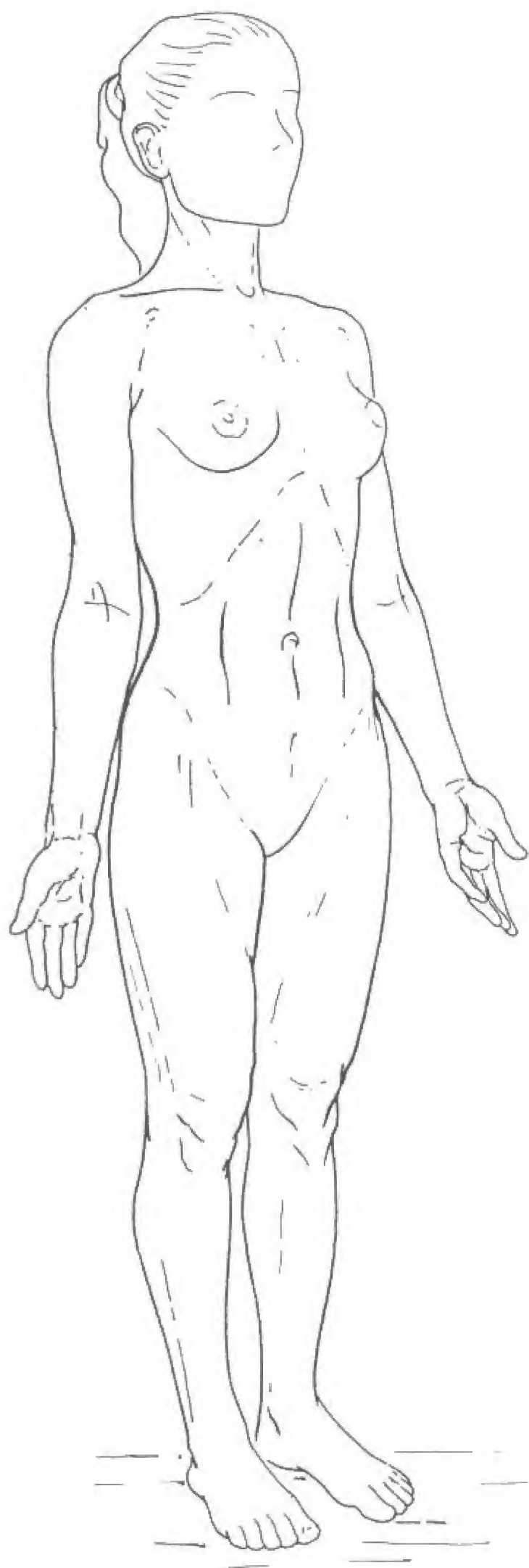

la “position anatomique”

L'étude de l'anatomie pour comprendre le mouvement observe principalement trois systèmes :

- les **os**, éléments du squelette,
- reliés entre eux par les **articulations**,
- et mobilisés par les **muscles**.

Il est souvent complexe de définir les mouvements, car ceux-ci peuvent se faire dans de très nombreuses directions, et additionnent fréquemment les mouvements de plusieurs articulations.

Aussi quelques conventions ont été prises :

- l'étude est ramenée (du moins au départ) aux *composantes de chaque articulation*.
- pour chacune, les mouvements sont observés dans *trois plans seulement* (voir page suivante),
- les mouvements sont décrits à partir d'une *position de référence*. Celle-ci est appelée

“position anatomique”,

le corps est debout, pieds réunis, parallèles, bras le long du corps, paumes de mains regardant en avant.

Ce n'est pas une position habituelle, mais une simple référence de départ pour les mouvements.

Exemple : la flexion du poignet est un mouvement qui porte la main en avant à partir de la position anatomique.

les plans de dans l'étude

Le **plan sagittal** est celui qui partagerait le corps en deux moitiés droite et gauche.

Par extension on appelle plan sagittal tout plan parallèle à ce dernier.

C'est le plan dans lequel se font les mouvements visibles de profil.



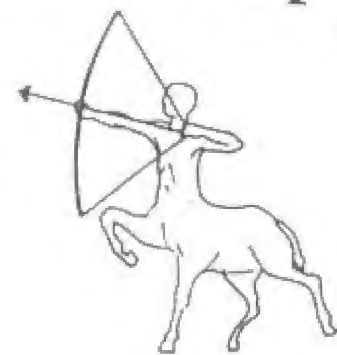

Un mouvement en plan sagittal portant une région du corps...

– *en avant de la position anatomique* est appelé une **flexion**,

exemple :
flexion de hanche,



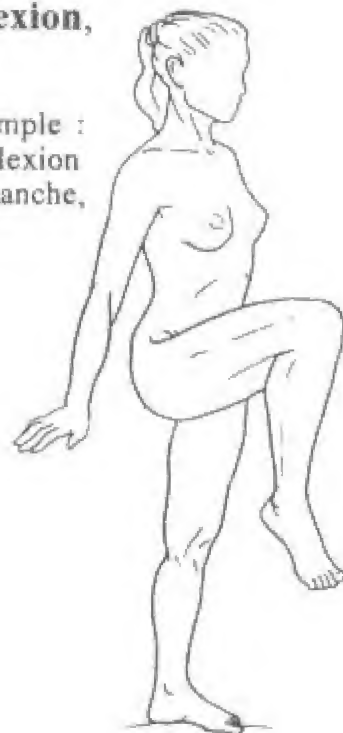

exceptions :
antépulsion
pour l'épaule...



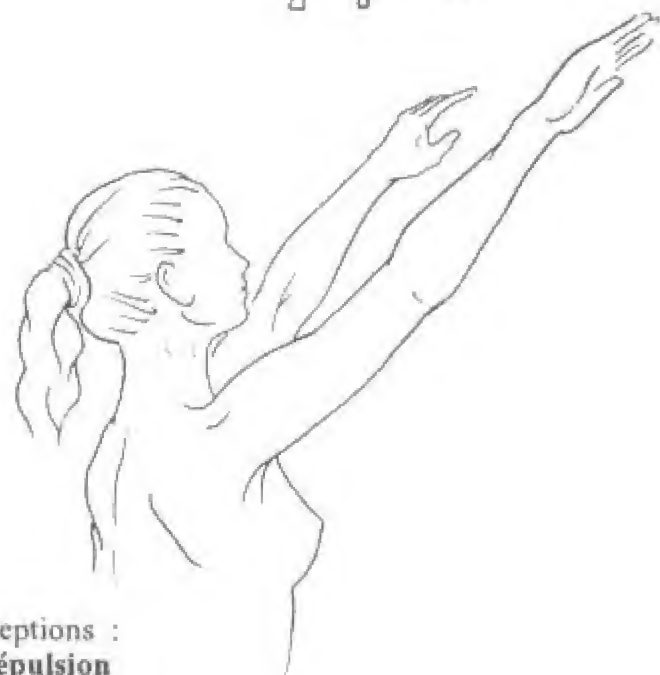

Un mouvement en plan sagittal, portant une région du corps

– *en arrière de la position anatomique* est appelé une **extension**

exemple :
extension du cou,



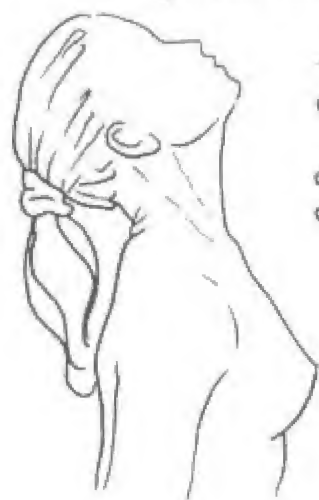

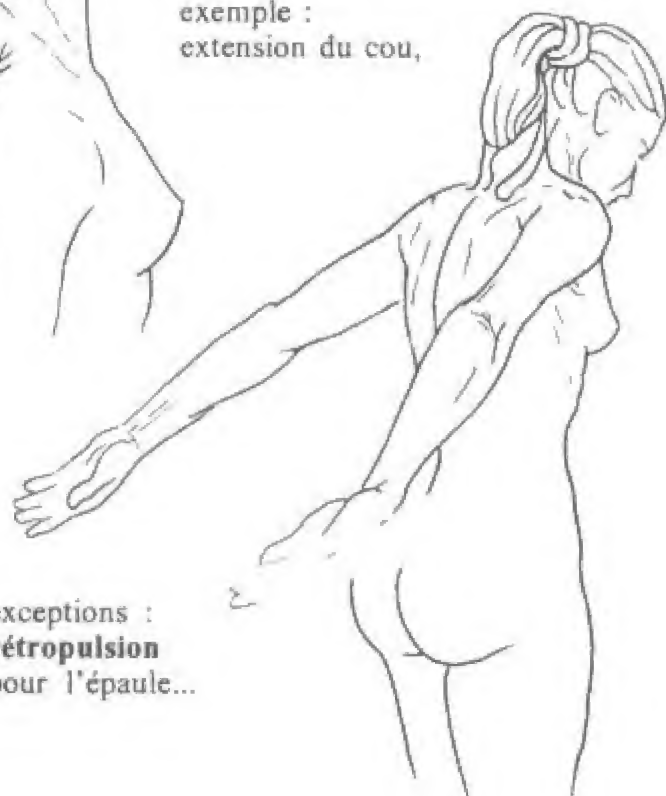

exceptions :
rétrépulsion
pour l'épaule...

... et **flexion dorsale**
pour la cheville
et le pied.



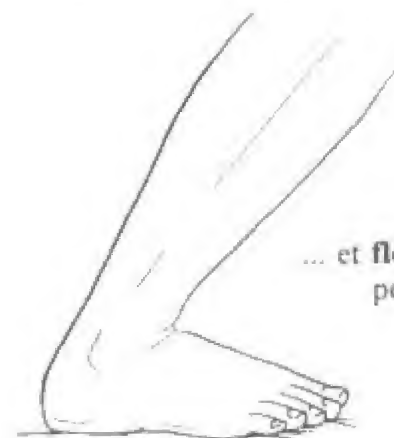

... **flexion plantaire**
pour la cheville
et le pied

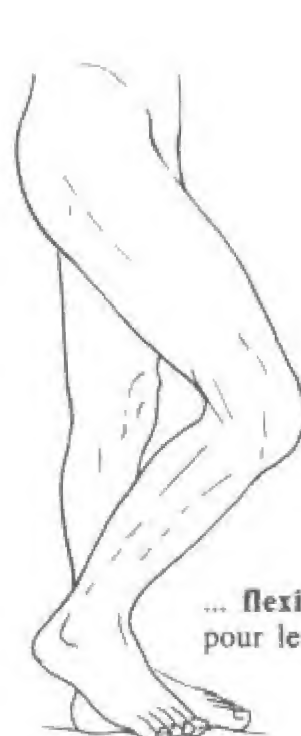

... **flexion**
pour le genou



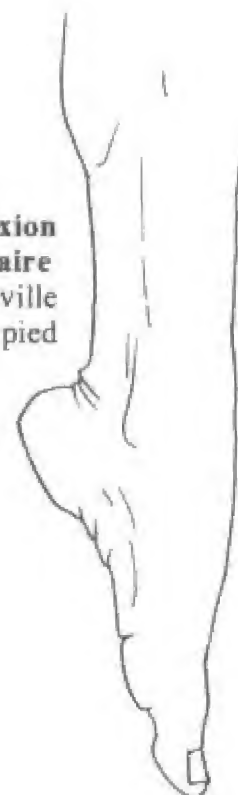

mouvement

anatomique, on considère trois plans dans lesquels se font les mouvements.



Le **plan frontal** est celui qui diviserait le corps en corps antérieur et corps postérieur

C'est le plan dans lequel se font les mouvements visibles de face.



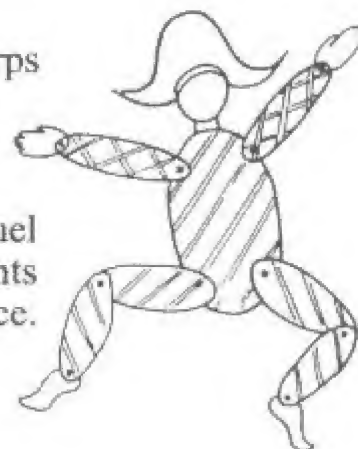

Un mouvement en plan sagittal, portant une région du corps...

– vers la *ligne médiane du corps*, est appelé une **adduction**,

exemple :
adduction de hanche,



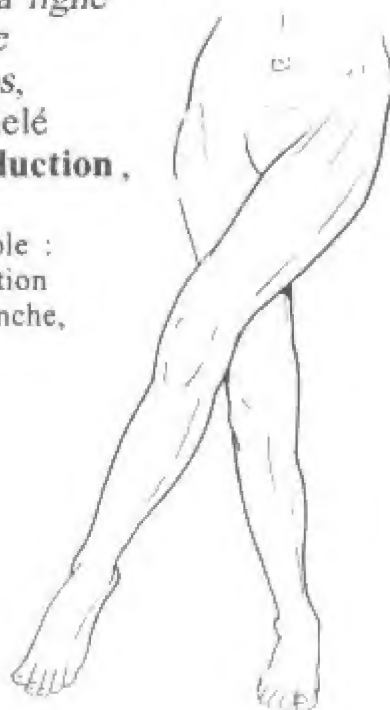

– loin de la *ligne médiane du corps* est appelé une **abduction**,

exemple :
abduction d'épaule.

Pour le tronc et le cou, un mouvement en plan frontal est appelé **inclinaison latérale**,

exemple :
inclinaison latérale droite.



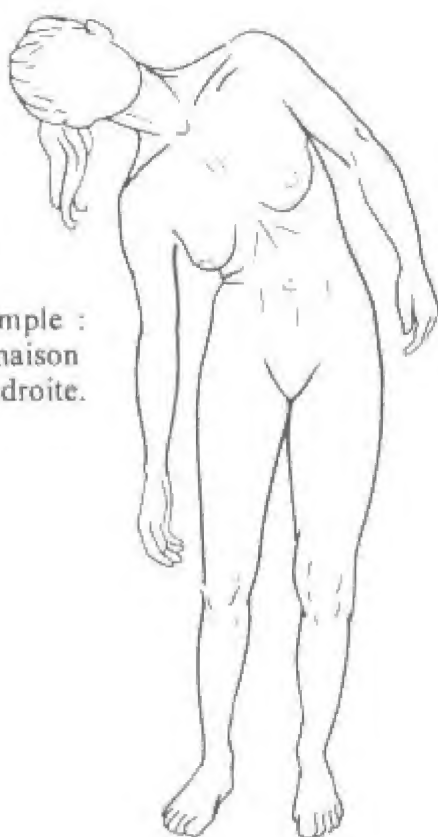

Pour les doigts et les orteils, la ligne médiane du corps est remplacée par l'axe de la main (troisième doigt), ou du pied (deuxième orteil).



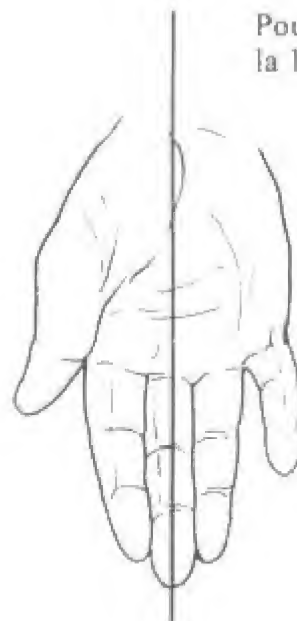

Exemple :
l'abduction du premier ou du cinquième doigt éloigne ceux-ci de l'axe de la main et non de la ligne médiane du corps.

les plans de mouvement (suite)

Le plan transversal est celui qui diviserait le corps en parties supérieure et inférieure. C'est celui dans lequel se font les mouvements visibles d'en haut ou d'en bas.



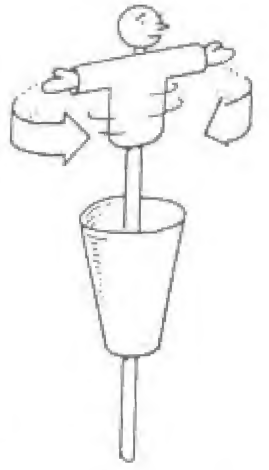

Un mouvement en plan transversal portant une partie du corps...

– *en dehors*,
s'appelle
une **rotation**
externe,

exemple :
rotation
externe
de hanche,

– *en dedans*
s'appelle
une **rotation**
interne,

exemple :
rotation
interne
d'épaule,

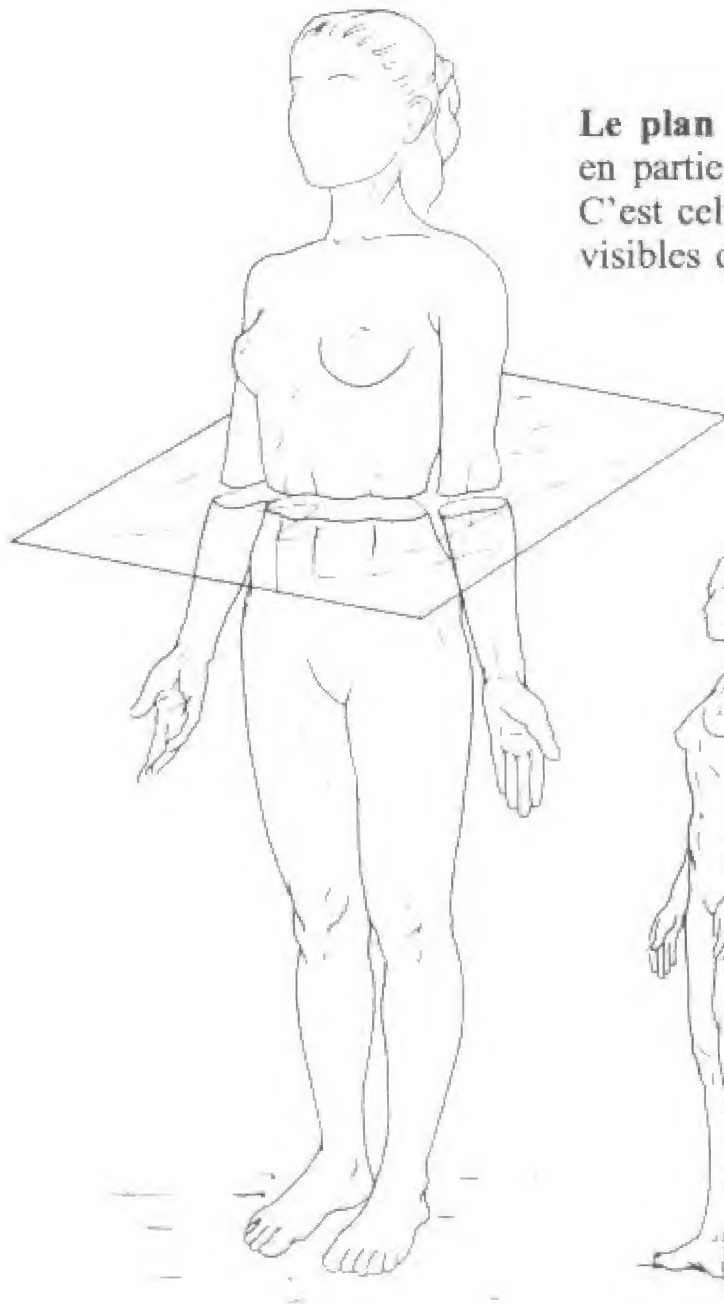

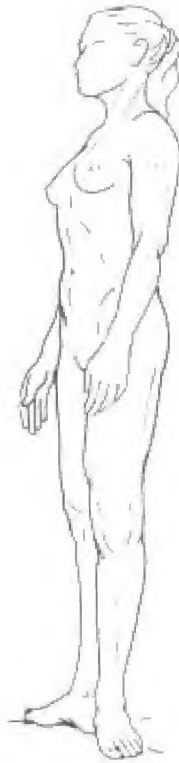

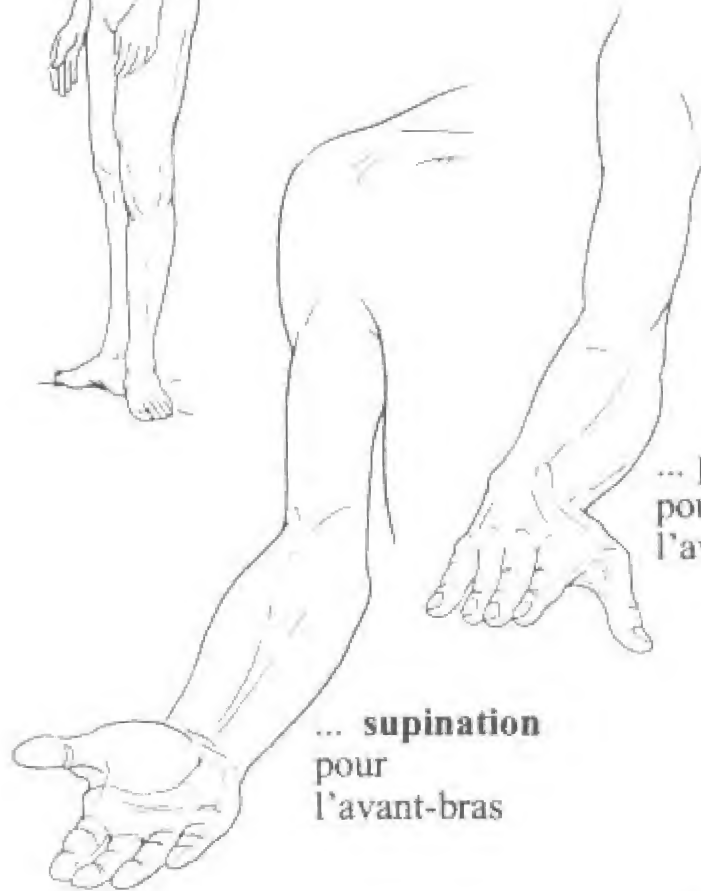

... **pronation**
pour
l'avant-bras

... **supination**
pour
l'avant-bras



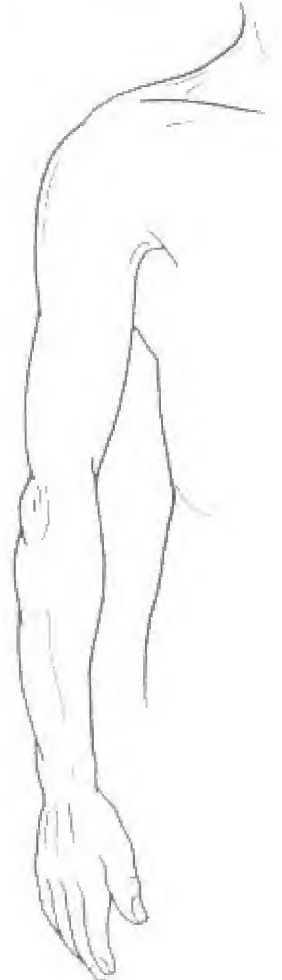

Pour le tronc
les rotations s'effectuent
à droite
ou à gauche



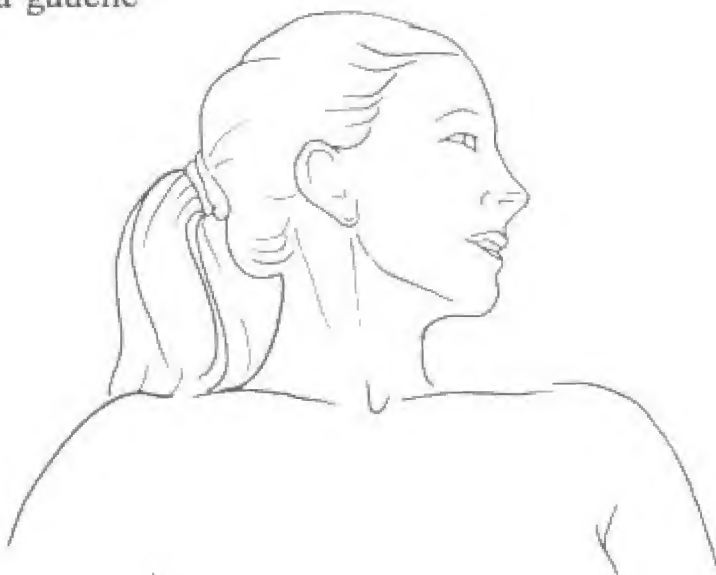

En réalité
les mouvements
du corps se font
le plus souvent
dans des
plans mixtes,



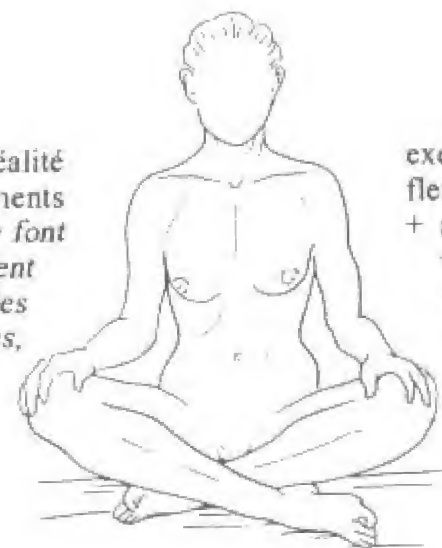

exemple :
flexion
+ abduction
+ rotation externe
pour la position
"tailleur".

Ces trois plans servent donc uniquement de référence
pour décrire des déplacements.

autres termes couramment employés dans ce livre

médian :
situé
sur la ligne
médiane
du corps,

interne, ou médial :
regardant ou situé
près de la ligne médiane
du corps,

externe, ou latéral :
regardant à l'opposé
ou situé loin
de la ligne médiane
du corps,

exemple :

- la face externe
- la face interne
de l'humérus

proximal :
près du centre du corps
(ou du tronc)

distal :
loin du centre du corps
(ou du tronc),

exemple :
les articulations
entre les phalanges
de la main sont appelées

- interphalangiennes proximales,
- interphalangiennes distales

antérieur :
regardant
ou situé en avant,

postérieur
regardant
ou situé en arrière,

exemple :
- face antérieure
- face postérieure
de l'avant-bras

supérieur :
situé vers ou près
de la partie supérieure
du corps,

inférieur :
situé vers ou près
de la partie inférieure
du corps,

exemple :
- extrémité supérieure
- et inférieure du fémur.

superficiel :
près de la surface
externe
du corps,

profond :
situé en profondeur
vers l'intérieur
du corps.

exemple :

- couche
profonde
- couche
superficielle
du triceps.

Attention :

par exemple,
les muscles
profonds
du pied
forment
la couche
supérieure,

les muscles superficiels, la couche inférieure.

le squelette est une armature qui constitue le *support rigide du corps*.

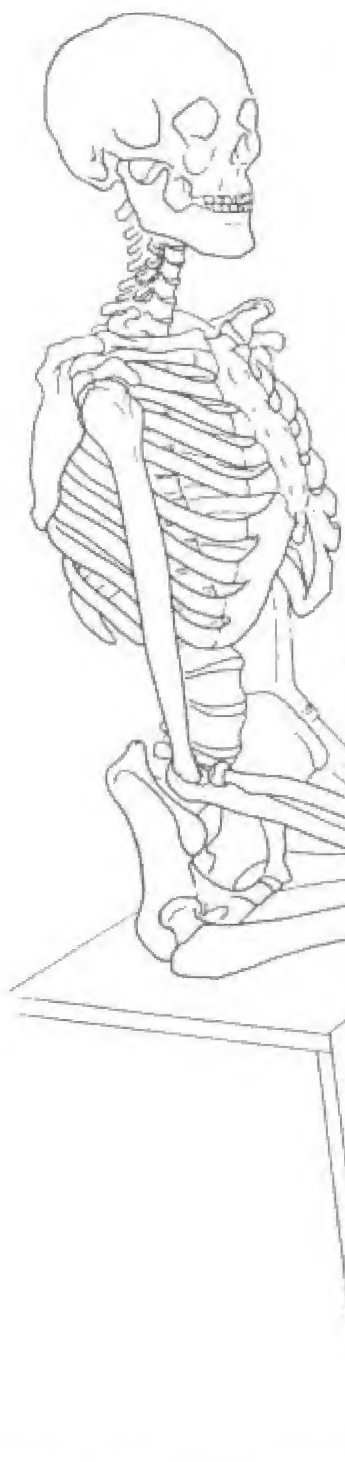

C'est une armature *mobile*, dont les pièces (les os), servent de *leviers* pour les tractions des muscles.

Il y a trois formes d'os principales :



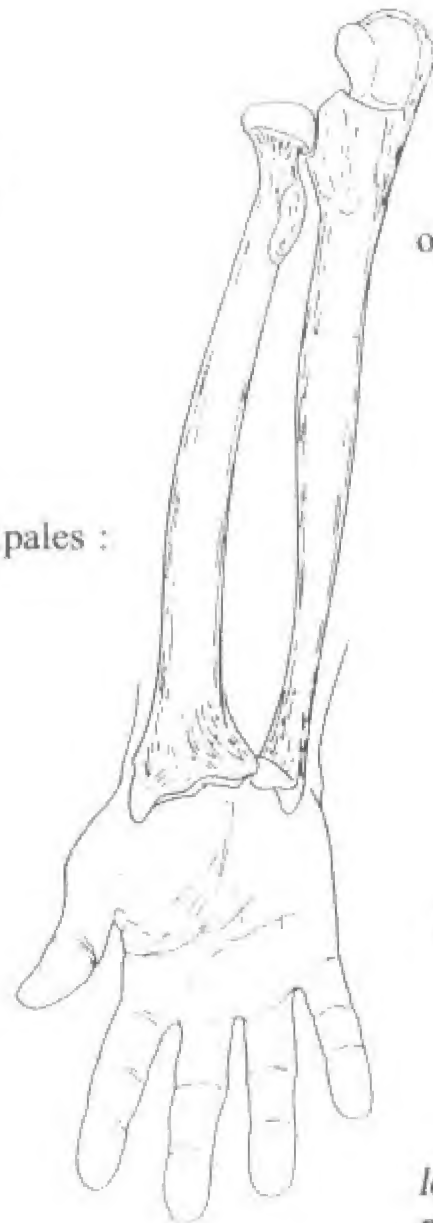

les os *longs* (comme le radius et le cubitus), où la dimension en longueur domine,



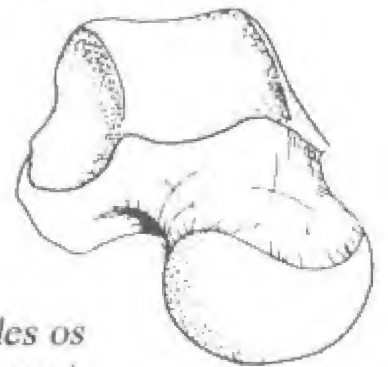

les os *courts* (comme l'astragale),



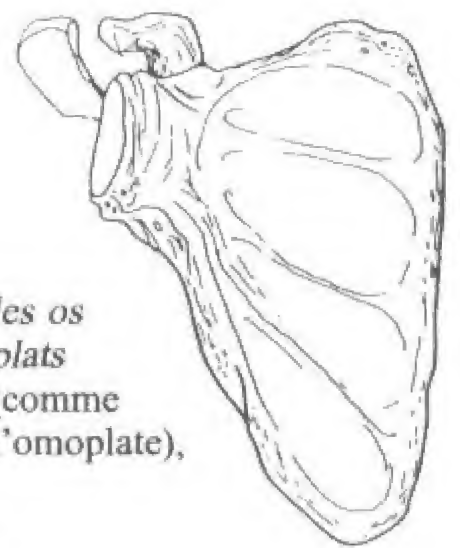

les os *plats* (comme l'omoplate),

L'os doit sa *rigidité* à ses composants minéraux (environ 2/3). En même temps, il possède une certaine *élasticité*, grâce à ses composants organiques (1/3).

Ces deux qualités sont indispensables à la solidité de l'os (si l'os était trop rigide, il serait cassant, si l'os était trop souple, il serait déformable).

Les os sont soumis à des *contraintes* répétées :

– *contraintes en pression*.
ils soutiennent le poids du corps,
(en particulier les os du membre inférieur),

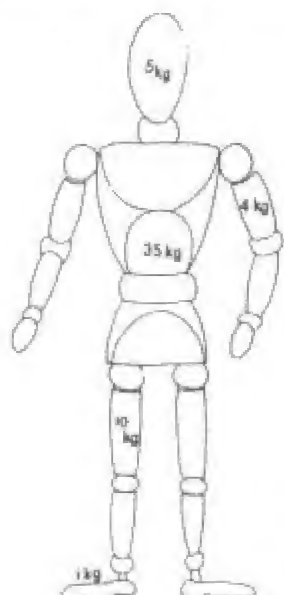

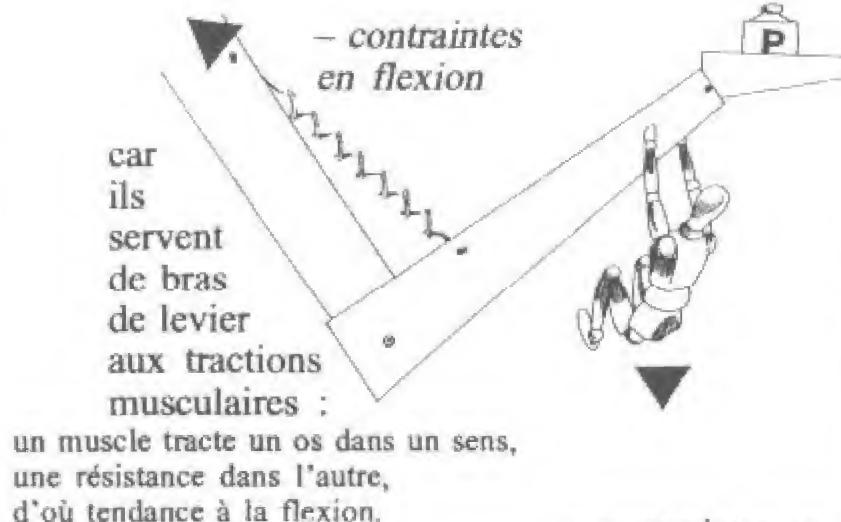

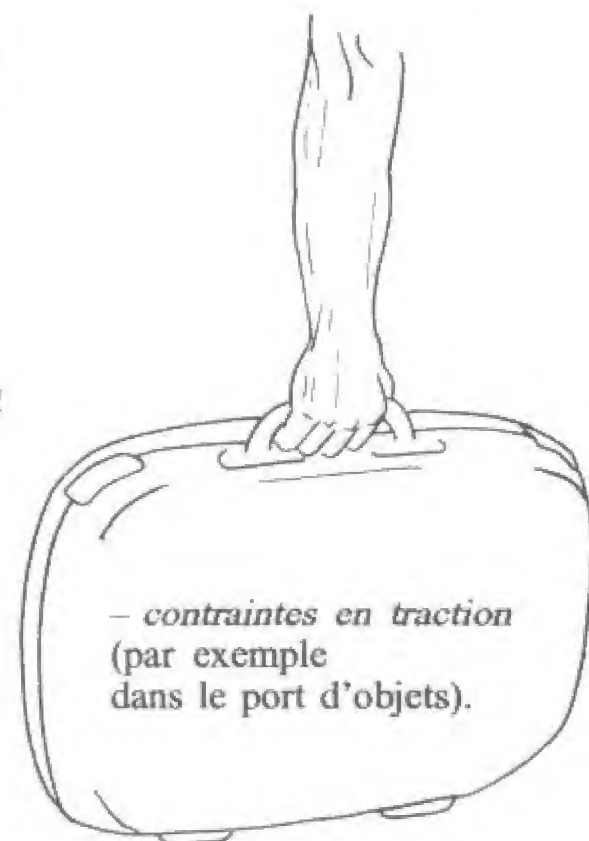

– *contraintes en torsion*.

l'os

Quand on regarde l'architecture d'un os long,
on voit qu'elle est conçue
pour résister à ces contraintes :

Un os long est fait
de trois parties :



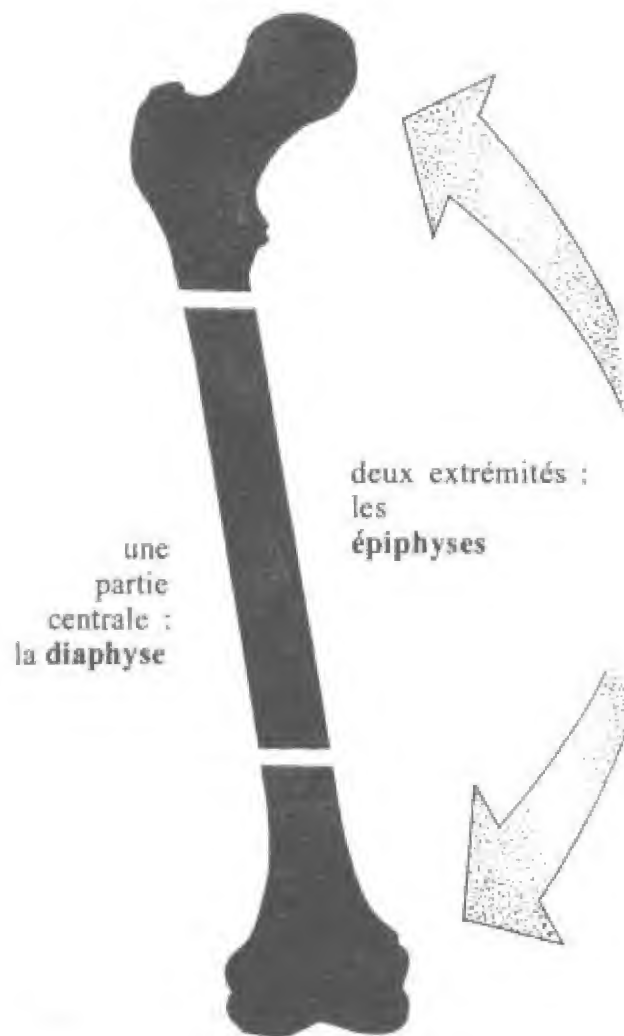

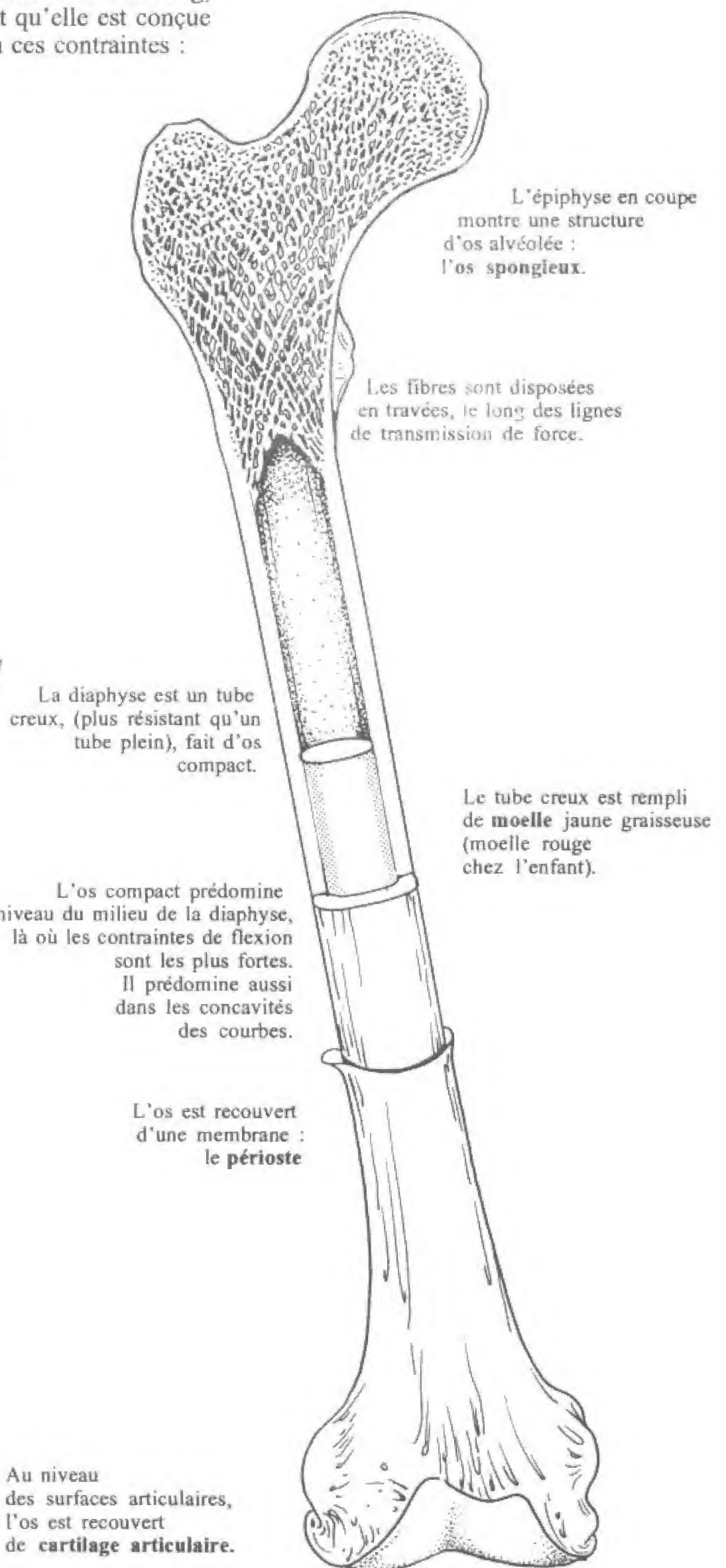

Les os s'unissent entre eux par des zones appelées **articulations**

Celles-ci sont plus ou moins mobiles.

Dans certaines, les os sont simplement réunis par une zone de tissu fibreux.
Ces articulations permettent peu ou pas de mouvements. Elles seront signalées au passage.

Celles qui seront le plus souvent abordées sont les articulations discontinues ou **diarthroses**.
La liaison des deux os est alors un dispositif permettant des mobilisations répétées,
qui est observé ici en détail.

Les deux parties osseuses qui entrent en contact et ont une *forme qui leur permet de s'ajuster l'une sur l'autre et également de bouger l'une sur l'autre* : ce sont les **surfaces articulaires**.
Il y en a de formes multiples, les principales pouvant être comparées à des systèmes mécaniques simples :



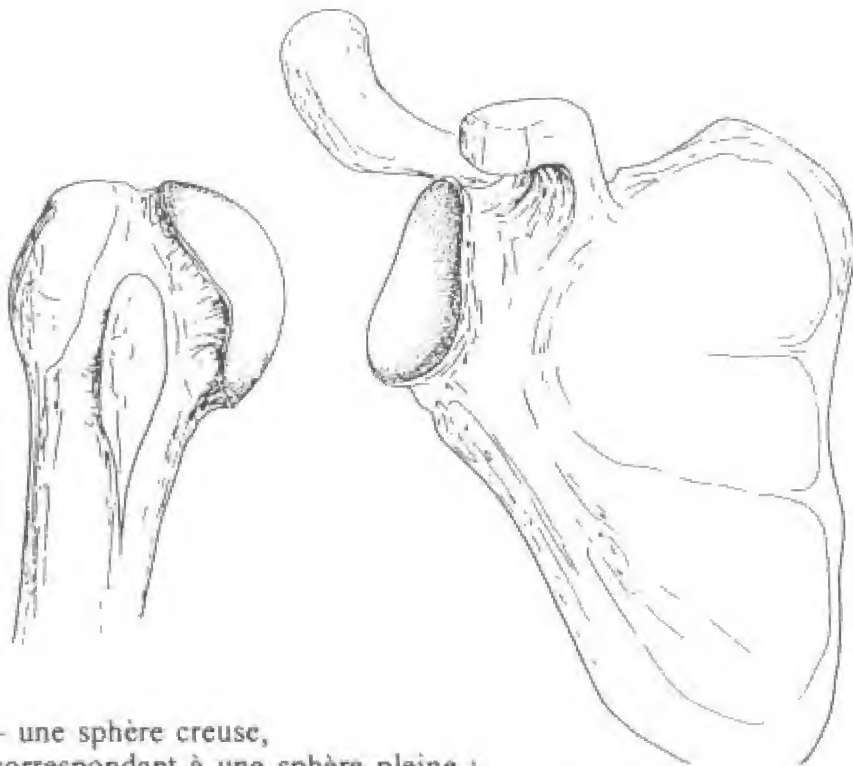

– une sphère creuse,
correspondant à une sphère pleine :
c'est une rotule mécanique, appelée **énarthrose**.
Elle permet des mouvements
dans toutes les directions, (exemple : épaule).

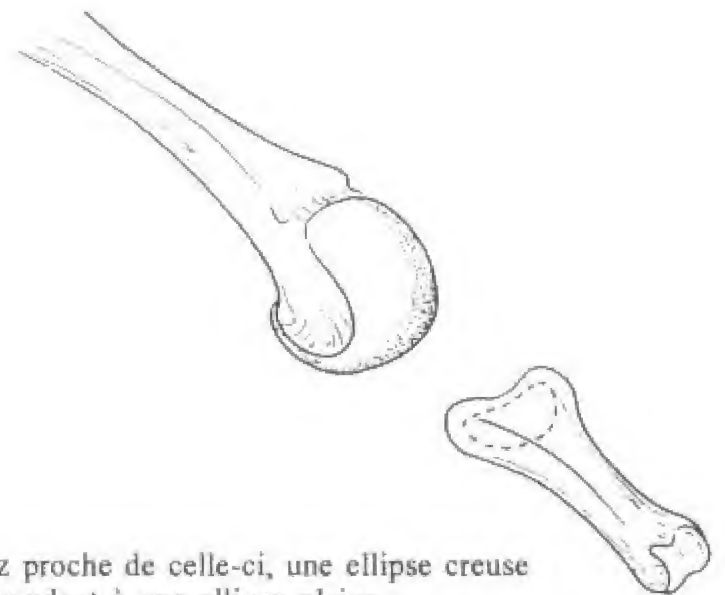

– assez proche de celle-ci, une ellipse creuse
correspondant à une ellipse pleine :
ceci permet des mouvements dans les trois plans
décrits pages 8/10, (exemple : la métacarpo-phalangienne).



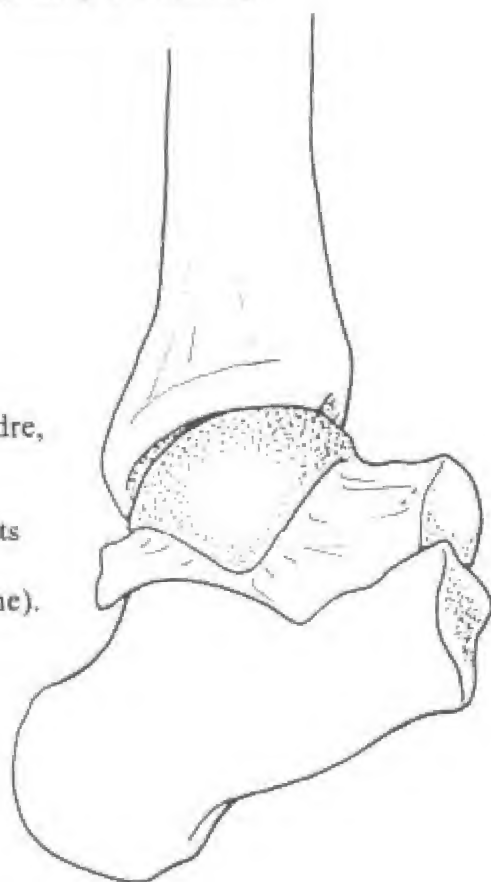

– deux fragments de cylindre,
un creux et un plein :
c'est une articulation
qui permet des mouvements
dans un seul plan
(exemple : la tibio-tarsienne).

– un cylindre plein
dans un cylindre creux :
ceci permet des mouvements
dans un seul plan,
comme une charnière de porte
(exemple : la radio-cubitale).

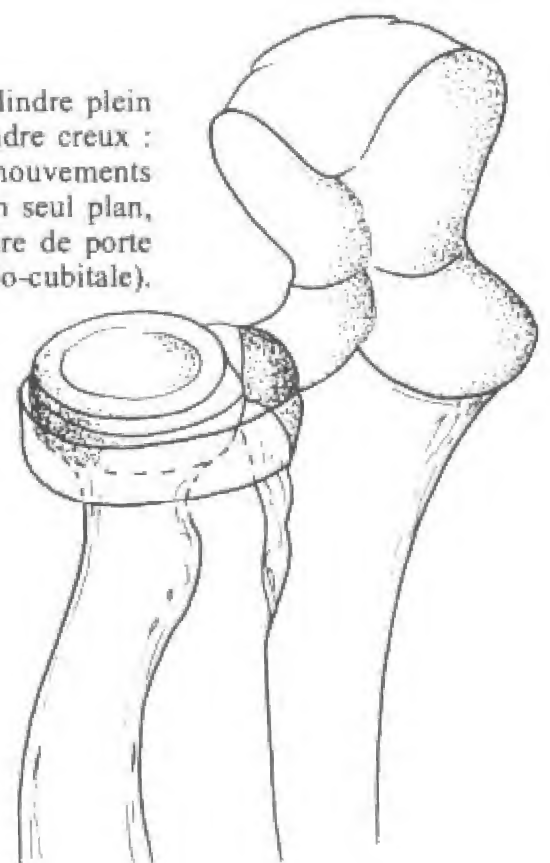

- une surface "en selle" :
concave dans un sens,
convexe dans l'autre,
correspondant à une surface
inversement conformée.

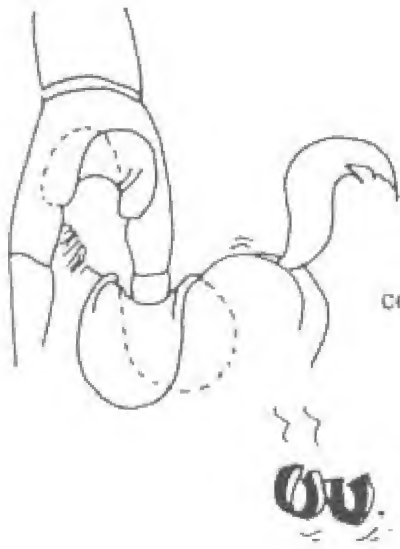

C'est une articulation
comparable à un cavalier
sur une selle,

et qui permet des mouvements
dans les trois plans décrits p. 8/10
(exemple : la sterno-claviculaire).



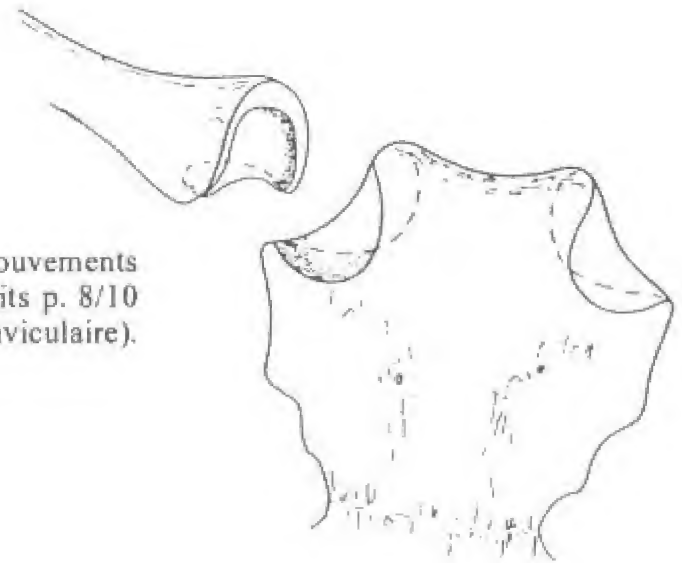

L'emboîtement réciproque des surfaces
est plus ou moins complet.
C'est ce qu'on appelle la "**congruence**".



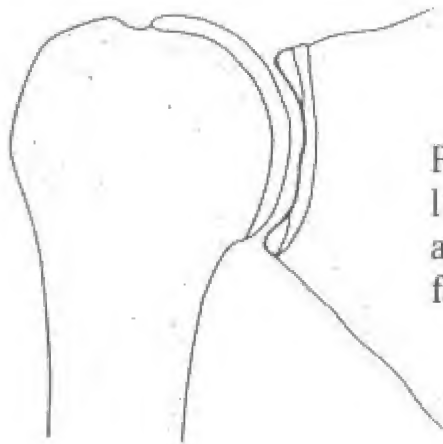

Par exemple,
l'épaule
a une congruence
faible...



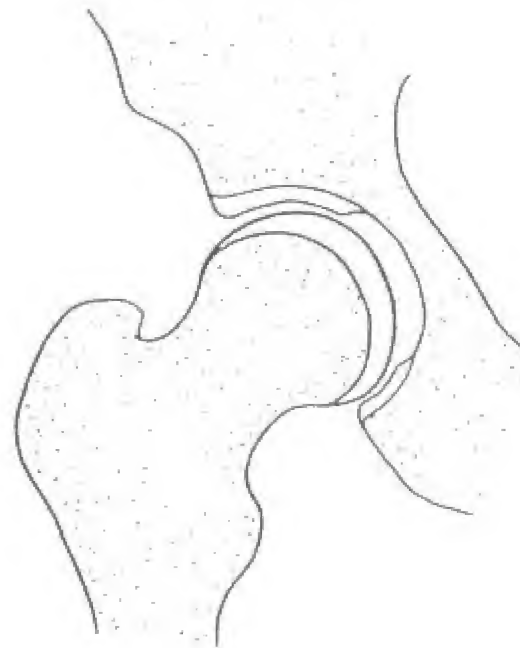

... la hanche
a une forte
congruence.

Entre les deux surfaces
se trouve la zone
de séparation/contact
des deux os :
l'**interligne articulaire**.

Cependant, quand on regarde
une radiographie,
le terme **interligne** désigne
l'épaisseur des cartilages
articulaires, qui ne sont pas
opaques aux rayons X,
et laissent l'image
d'un espace libre
entre les deux os.



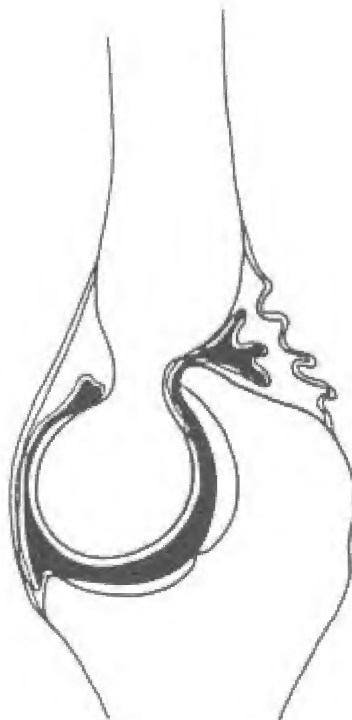

L'articulation
peut être parfois déboîtée,
les surfaces ayant perdu
totalement ou partiellement
leurs contacts normaux :
c'est la **luxation**
(exemple : luxation du coude).



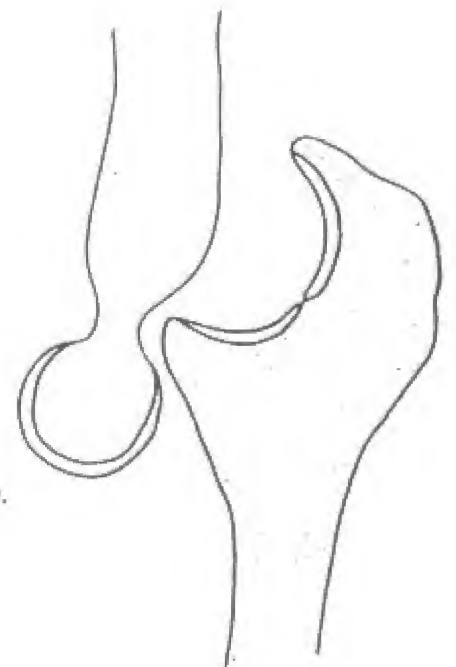

Les surfaces sont recouvertes d'un revêtement blanc nacré, brillant :

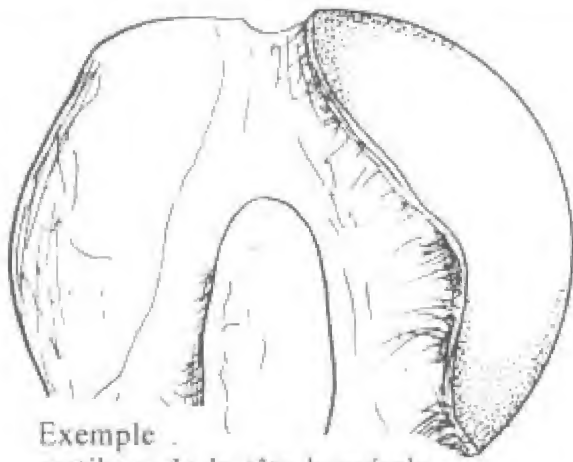

Exemple
cartilage de la tête humérale



Il est conçu pour ces contraintes, étant à la fois relativement élastique et formant une surface très lisse.

Les surfaces peuvent ainsi glisser l'une sur l'autre au cours des mouvements de toute une vie grâce au cartilage.



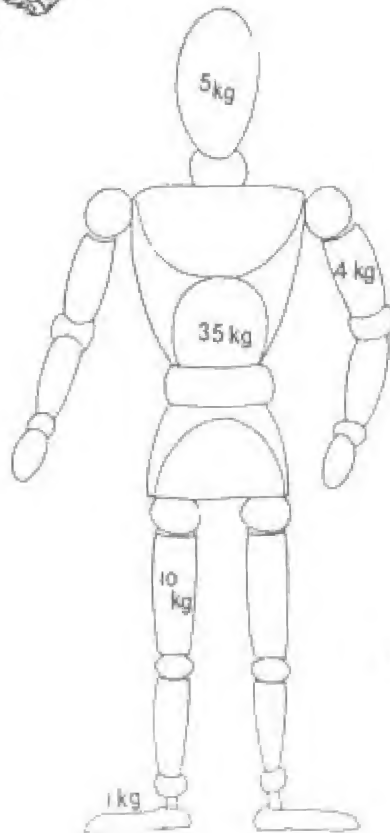

Lors des mouvements, le cartilage est soumis à deux types de contraintes :

contraintes de pressions
(surtout aux articulations du membre inférieur),

contraintes de friction
lors des mouvements.



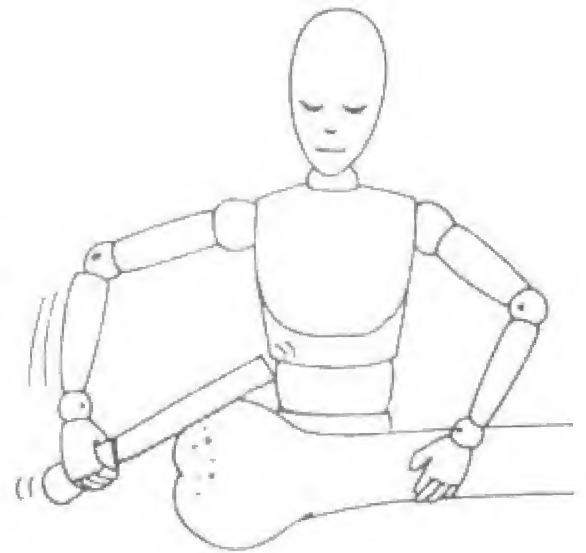

Mais ce dernier peut être lésé, soit au cours de circonstances amenant des chocs, soit par usure excessive (si les surfaces ne sont pas bien ajustées l'une à l'autre par exemple). La lésion cartilagineuse s'appelle l'arthrose, elle s'accompagne souvent d'une souffrance régionale : enraidissement articulaire et musculaire.

Le cartilage n'est pas vascularisé, il est nourri par la synovie (voir plus loin) et par l'os qu'il recouvre.

D'autres formations peuvent se trouver dans l'articulation, comme des

fibro-cartilages
(entre les corps des vertèbres).

Des bourrelets de fibro-cartilage
(dans l'épaule par exemple).

des **ménisques** intra-articulaires (les plus connus sont dans le genou, mais il y en a aussi dans d'autres articulations)



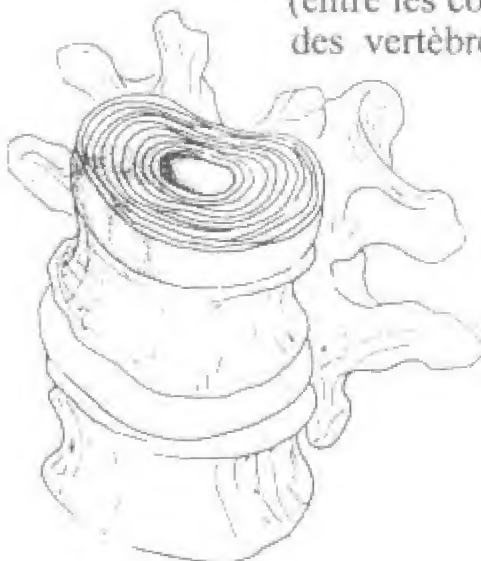

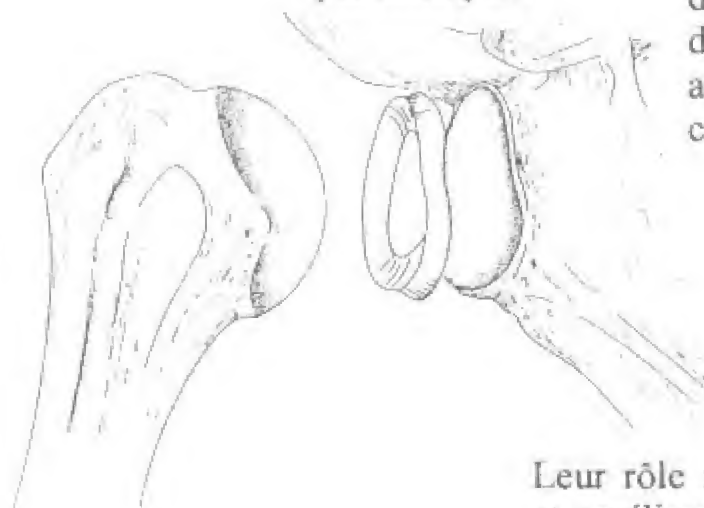

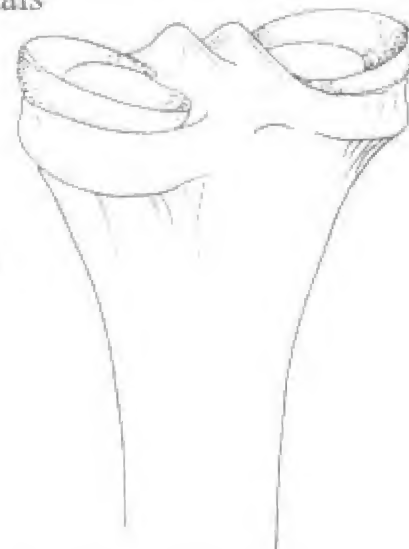

Leur rôle : protection supplémentaire et amélioration de la congruence articulaire.

Une sorte de manchon fibreux maintient les surfaces ensemble :

c'est la **capsule**
capsula articularis,

qui s'attache sur chaque os, au voisinage de surfaces articulaires.
Exemple : articulation de hanche.

(Ici, pour la voir, on a écarté les surfaces de l'articulation et on a fait une "fenêtre" dans la capsule).

La capsule transforme l'articulation en une "chambre" étanche.

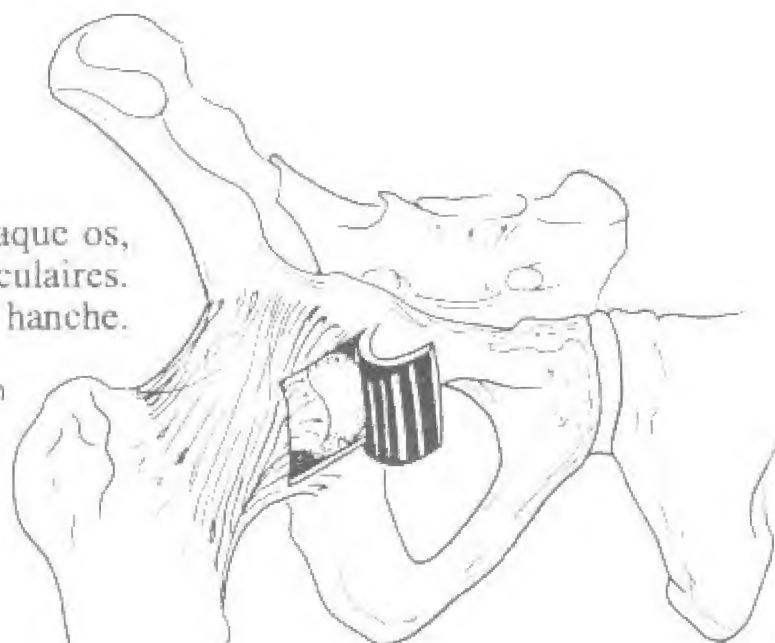

Elle est renforcée là où les mouvements doivent être empêchés.

Par exemple, le genou ne permettant en plan sagittal, que des mouvements de flexion. La capsule est très renforcée en arrière pour empêcher les mouvements d'extension.



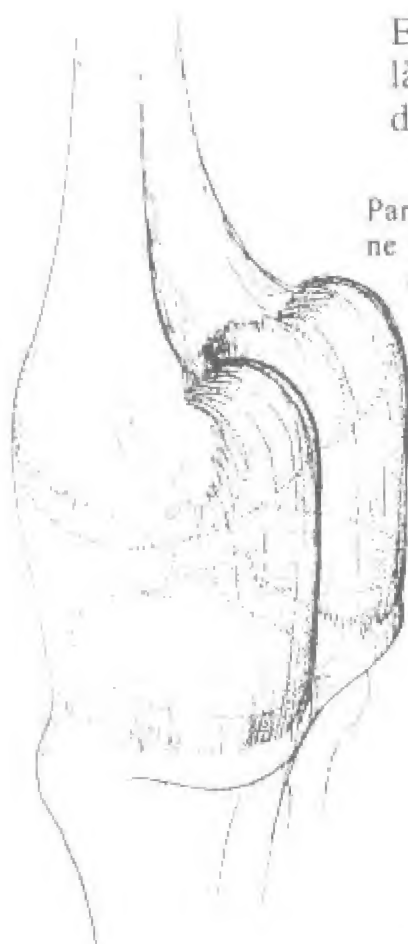

Ces renforts prennent, parfois, l'aspect de véritables faisceaux de fibres : ce sont les **ligaments capsulaires** *ligamenta intracapsularia* (voir plus loin), par exemple, ligaments antérieurs de hanche.



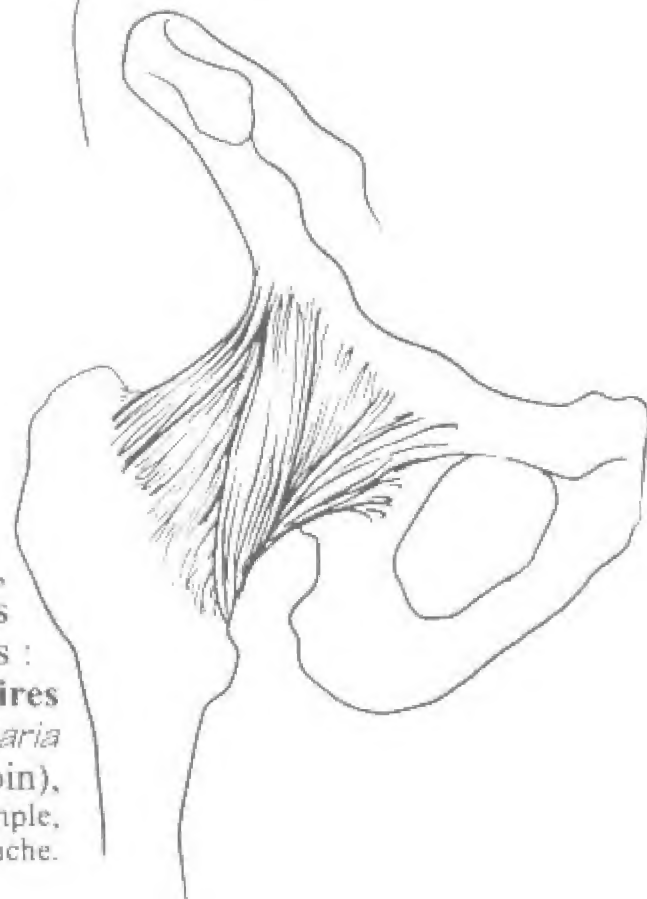

La capsule présente également des zones lâches et des replis dans le sens des mouvements possibles.



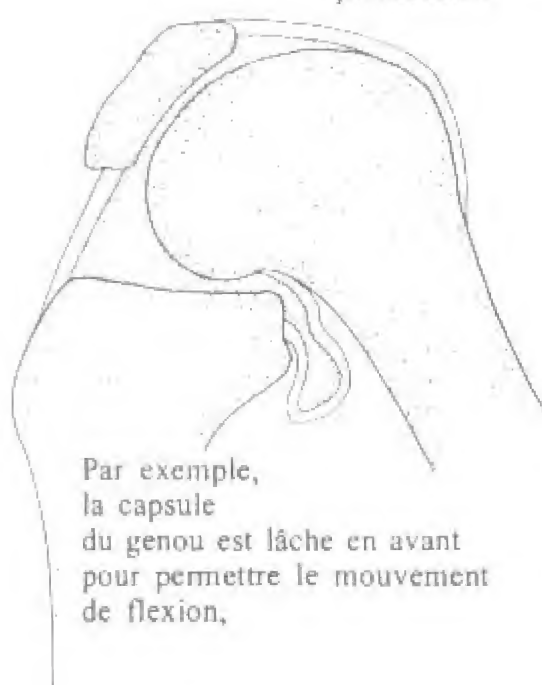

Par exemple, la capsule du genou est lâche en avant pour permettre le mouvement de flexion,



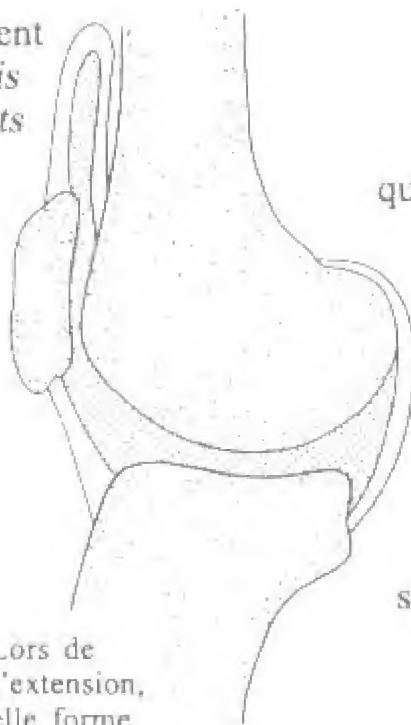

Lors de l'extension, elle forme des replis à l'avant du genou

La capsule est tapissée, à l'intérieur, par une membrane qui lui fait comme une "doublure de manteau".

c'est la **synoviale**
membrana synovialis.

Celle-ci recouvre toute la face profonde de la capsule et fait un *repli* au niveau des insertions capsulaires.

Sa principale fonction : sécréter la **synovie** (représentée ci-contre en grisé), liquide qui remplit la cavité articulaire.

La **synovie** a un double rôle : elle *lubrifie les surfaces*, améliorant les glissements, et elle *nourrit le cartilage*.

un **ligament** *ligamentum*

est une bande de tissu fibreux
qui unit deux os voisins.

Le plus souvent
c'est un épaississement de la capsule,
mais il peut être aussi
à l'extérieur ou à l'intérieur.

Exemple :
ligaments
sacro-sciatiques,
en dehors de l'articulation
sacro-iliaque.

Comme la capsule,
les ligaments
ont un rôle mécanique
de *maintien de l'articulation*.

(C'est un rôle passif :
ils n'ont pas, comme les muscles,
la possibilité de se contracter).
A cet effet, ils sont *inextensibles*,
sauf exception, comme les ligaments jaunes
(voir page 39).

Mais ils sont *mis en tension*
par certaines positions
de l'articulation,
et détendus par d'autres.

Exemple :
le ligament
latéral externe
du genou
est tendu
en extension,

et détendu
en flexion.

Les ligaments sont *très riches en récepteurs nerveux sensitifs*
qui sentent la vitesse, le mouvement, la position de l'articulation,
ainsi que d'éventuels étirements et douleurs.

Ils transmettent en permanence ces informations au cerveau,
(qui donne, en réponse, des ordres moteurs aux muscles).
C'est ce qu'on appelle
la sensibilité proprioceptive.

Malgré ce dispositif, il arrive
qu'un mouvement excessif
de l'articulation
amène
un étirement ligamentaire,
qui entraîne distension
ou déchirures :
c'est l'**entorse**
(communément appelée "foulure").

Les mouvements du corps sont produits par le jeu des **muscles**
 Ceux que nous étudierons ici sont les muscles dits striés ou "volontaires".

Vu en coupe, un muscle apparaît formé de faisceaux de plus en plus petits de **fibres musculaires**, primaires, secondaires, tertiaires, séparés et maintenus par des cloisons fibreuses de plus en plus fines appelées **aponévroses**.

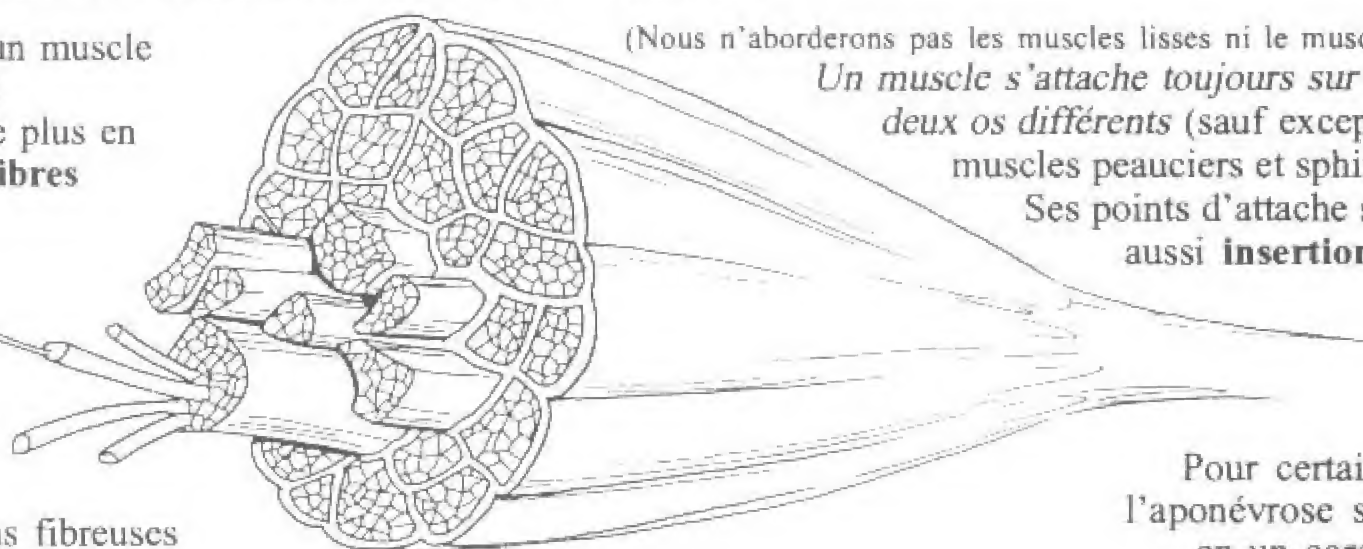

(Nous n'aborderons pas les muscles lisses ni le muscle cardiaque).
 Un muscle s'attache toujours sur (au moins) deux os différents (sauf exceptions : muscles peauciers et sphincters).
 Ses points d'attache sont appelés aussi **insertions**.

Une aponévrose épaisse enveloppe un muscle ou un groupe de muscle et permet leur glissement les uns sur les autres.

Pour certains muscles l'aponévrose se prolonge en un cordon fibreux par lequel le muscle se rattache à l'os. C'est le **tendon**.

La fibre musculaire est elle-même formée de cellules très allongées : les **myofibrilles**.
 Chaque myofibrille contient, dans sa partie centrale, l'élément contractile proprement dit : le **sarcostyle**.
 Celui-ci a un aspect strié, des bandes sombres alternant avec des bandes plus claires. La structure de ces bandes apparaît (au très fort grossissement), formée de **filaments** :
 - les bandes sombres, de filaments épais, renflés en leur milieu (composés de **myosine**, variété de protéine).



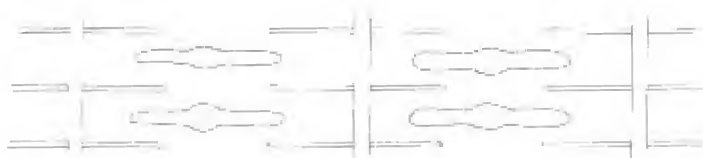

- les bandes claires, de filaments fins, reliés entre eux par leur partie centrale composés d'**actine**, autre variété de protéine. Autre repos, les filaments d'actine et de myosine sont dissociés. Lors de la contraction musculaire, ils s'unissent, se tractent mutuellement

ce qui produit un **épaississement en diamètre** et un **raccourcissement en longueur**. C'est ce dernier qui permet au muscle de tracter les os sur lesquels il s'attache.



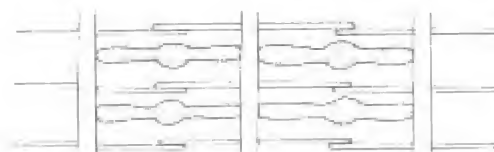

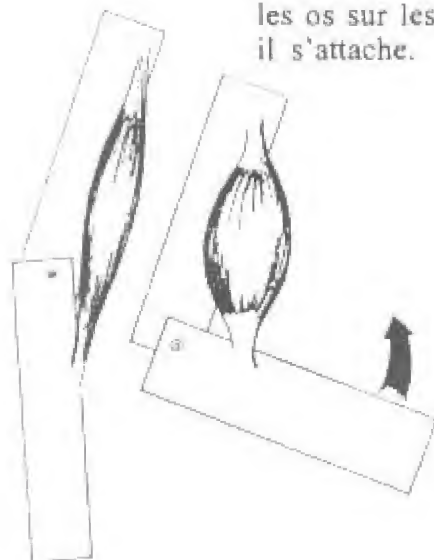

Pour simplifier l'étude, on considère toujours un des deux os fixe : "**point fixe**" et un des deux os mobile : "**point mobile**".

Le plus fréquemment, on décrit l'action du muscle en prenant comme point fixe, l'os proximal et comme point mobile, l'os distal. L'os distal est alors supposé libre à son extrémité.
 Par exemple, le moyen fessier va de l'iliaque au fémur. Si l'iliaque est point fixe, il fait l'élévation latérale du fémur...



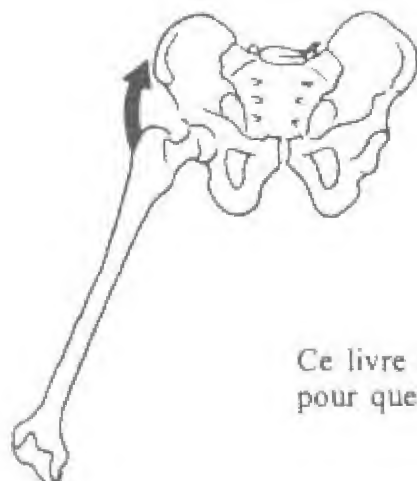

... c'est ce qu'on appelle une action en chaîne ouverte.

... or c'est souvent l'inverse qui se passe : si l'on est en appui sur le fémur (en station debout) c'est l'os distal qui devient point fixe, et l'os proximal point mobile. le bassin fera une inclinaison latérale sur le fémur. C'est ce qu'on appelle une action en "**chaîne fermée**".



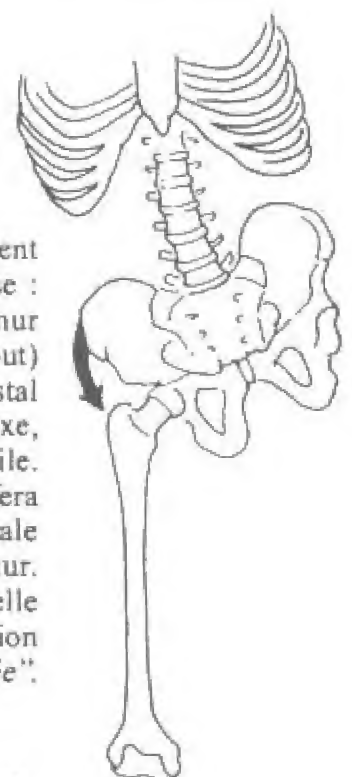

Ce livre décrira le plus souvent l'action avec point fixe proximal et, pour quelques muscles ou régions, y sera ajoutée l'action avec point fixe distal.

élasticité du muscle

En dehors de sa capacité (active) de contraction, le muscle a une possibilité (passive) d'élasticité.

Par exemple :
les muscles situés
en avant du cou
sont fléchisseurs
du cou...

C'est-à-dire que l'on peut étirer un muscle,
dans une certaine mesure, *en éloignant ses points
d'insertion l'un de l'autre.*

Pour cela, on fait le mouvement inverse
de l'action de ce muscle.



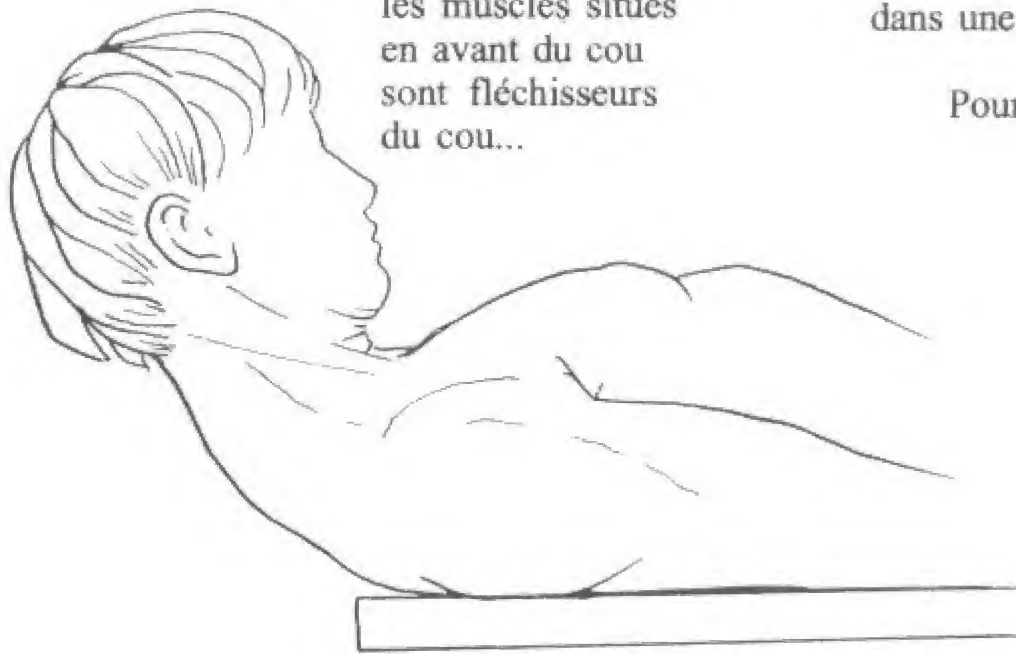

... ils sont étirés
lors de l'extension du cou.

Dès que le muscle cesse d'être étiré,
il retrouve sa longueur initiale.



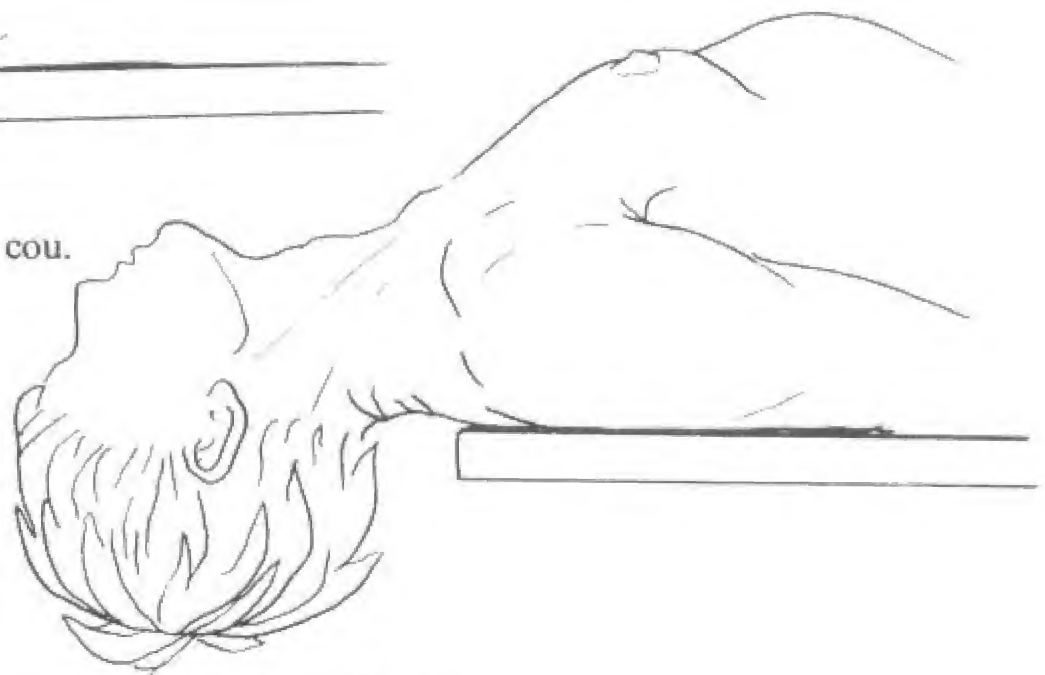

formes musculaires

Les muscles s'attachent sur l'os
de plusieurs façons :

– soit directement par les fibres charnues
(en général, quand c'est une insertion large)
exemple : sous-scapulaire (voir p. 126),

– soit par l'intermédiaire d'une lame tendineuse
exemple : carré des lombes (voir p. 93),
ou d'un tendon
exemple : coraco-brachial (voir p. 129).

Il arrive que le tendon passe
sous une bride fibreuse
en cours de trajet
exemple : jambier antérieur (voir p. 286).

Un muscle peut avoir plusieurs *corps musculaires*
(qu'on appelle "chefs")

comme le biceps (deux chefs, voir p. 147),
le triceps (trois chefs, voir p. 148),
le quadriceps (quatre chefs, voir p. 238).

Généralement, l'insertion proximale du muscle
est appelée origine,
l'insertion distale est appelée terminaison,
exemple : le muscle psoas (voir p. 92),
origine sur les vertèbres,
terminaison sur le fémur.

Un muscle peut avoir *plusieurs origines*,
exemple : le fléchisseur commun superficiel
des doigts naît sur le radius et sur le cubitus (p. 176),

et *plusieurs terminaisons*,
exemple : le muscle interosseux se termine
de façon complexe sur la première phalange
et sur le tendon de l'extenseur du doigt (voir p. 180).

Les muscles ont des tailles et des formes différentes :
les faisceaux de fibres sont disposés de façon très variable. Exemples :



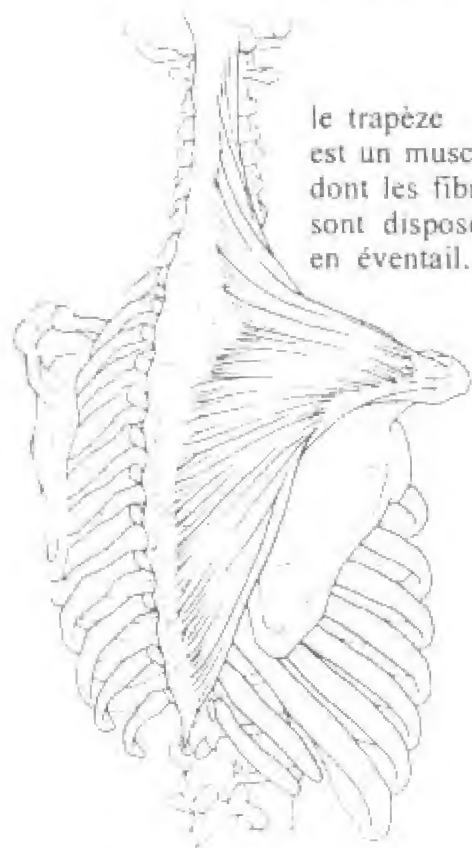

le trapèze
est un muscle plat
dont les fibres
sont disposées
en éventail.

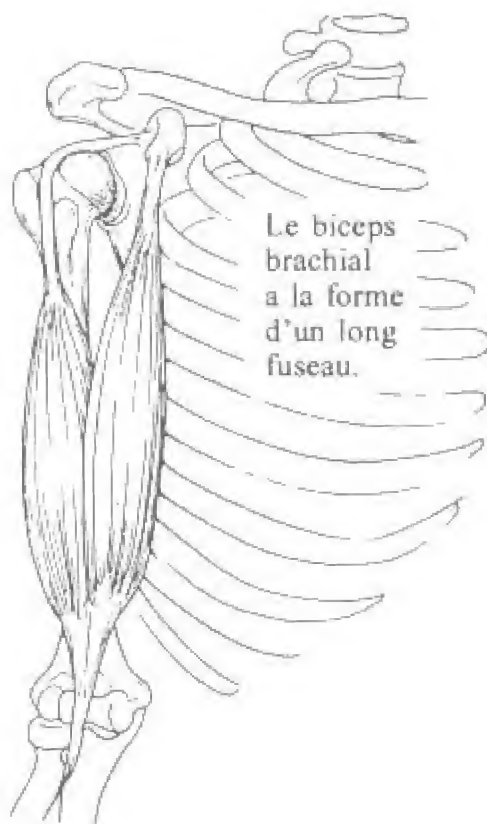

Le biceps
brachial
a la forme
d'un long
fuseau.



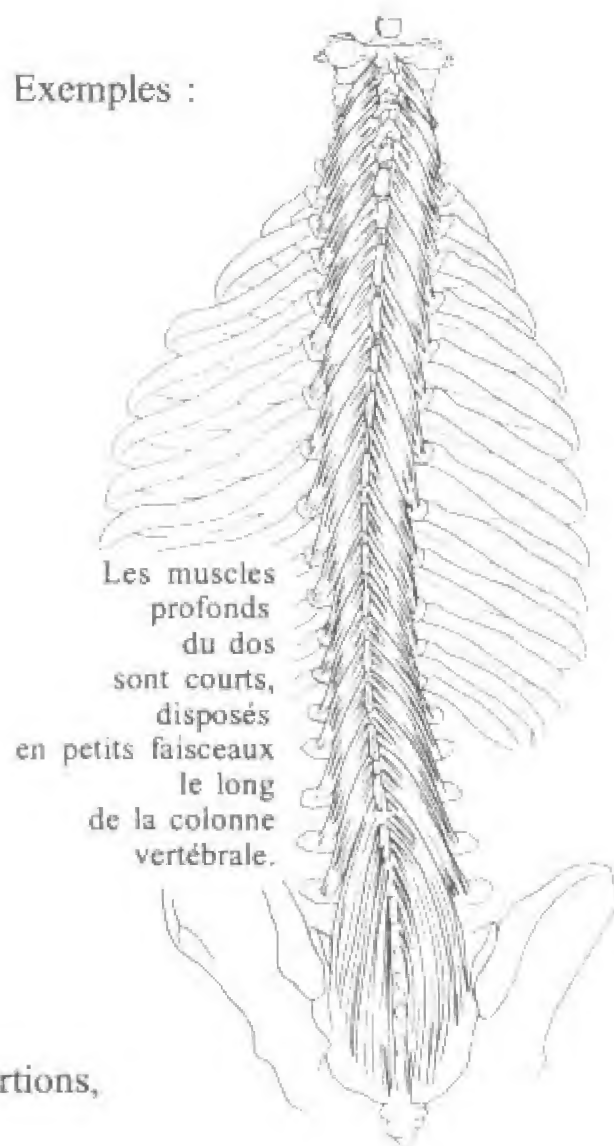

Les muscles
profonds
du dos
sont courts,
disposés
en petits faisceaux
le long
de la colonne
vertébrale.

Selon l'orientation de leurs fibres et la disposition de leurs insertions,
les muscles agissent dans une ou plusieurs directions.



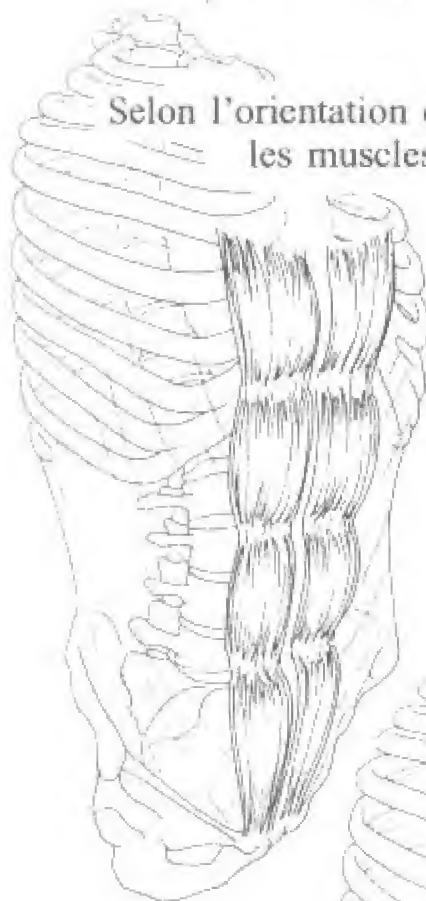

Exemple :
le grand droit
de l'abdomen
a des fibres
orientées
dans une seule
direction.

Son action est la flexion
du tronc en avant.



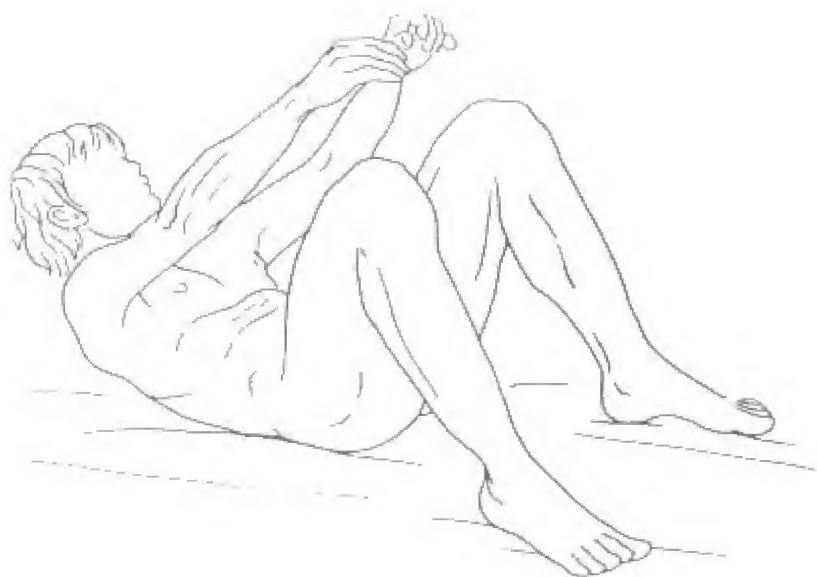

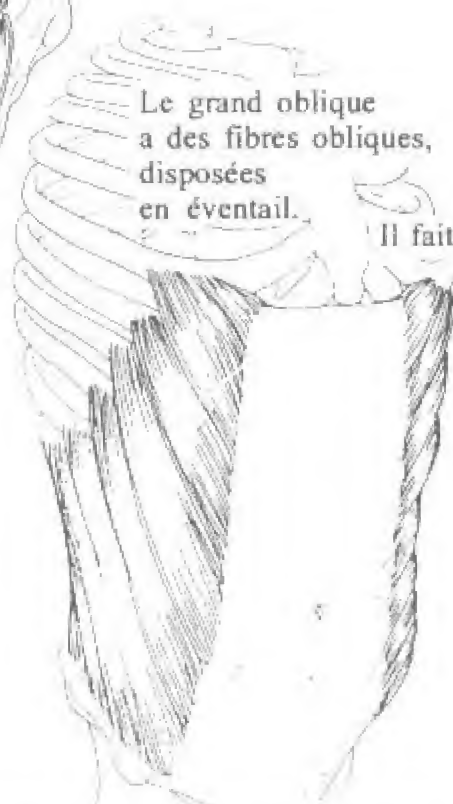

Le grand oblique
a des fibres obliques,
disposées
en éventail.

Il fait à la fois la flexion,
l'inclinaison latérale
et la rotation du tronc.

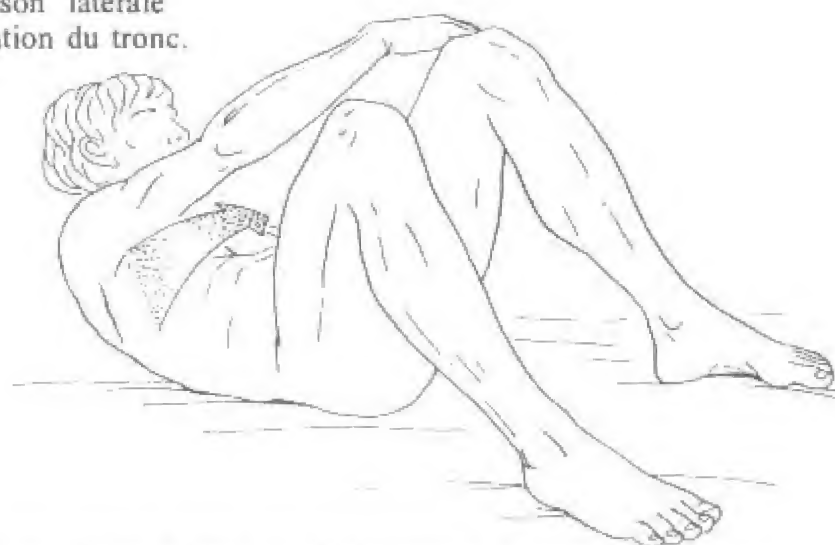

Les muscles longs sont souvent ceux de la cinétique. Ils entraînent un déplacement important.
Les muscles courts, en général profonds (dos, pieds), interviennent plutôt dans la précision des ajustements osseux.

Quand un muscle franchit une articulation, il est appelé *mono-articulaire*.
Son action mobilise cette articulation, *uniquement*.

Mais un muscle franchit souvent plus d'une articulation : il est alors appelé *polyarticulaire*.
Il mobilise donc plusieurs jointures.

Pour l'étirer, il faut faire le mouvement inverse de son action
sur ces différentes jointures, à la fois et en même temps.

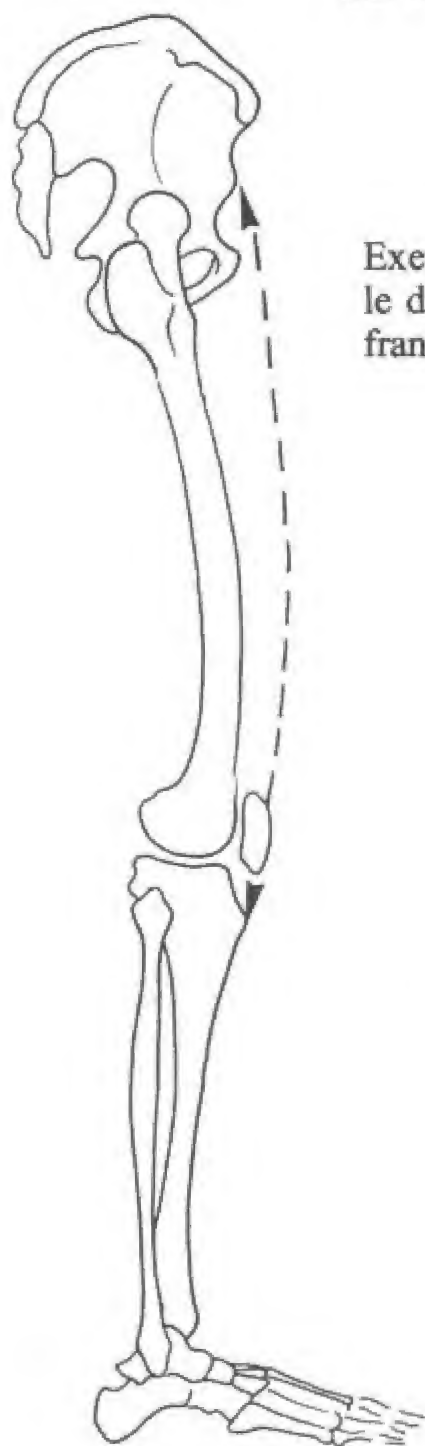

Exemple :
le droit antérieur de la cuisse
franchit la hanche et le genou.

Il est à la fois
fléchisseur de hanche
et *extenseur de genou*.



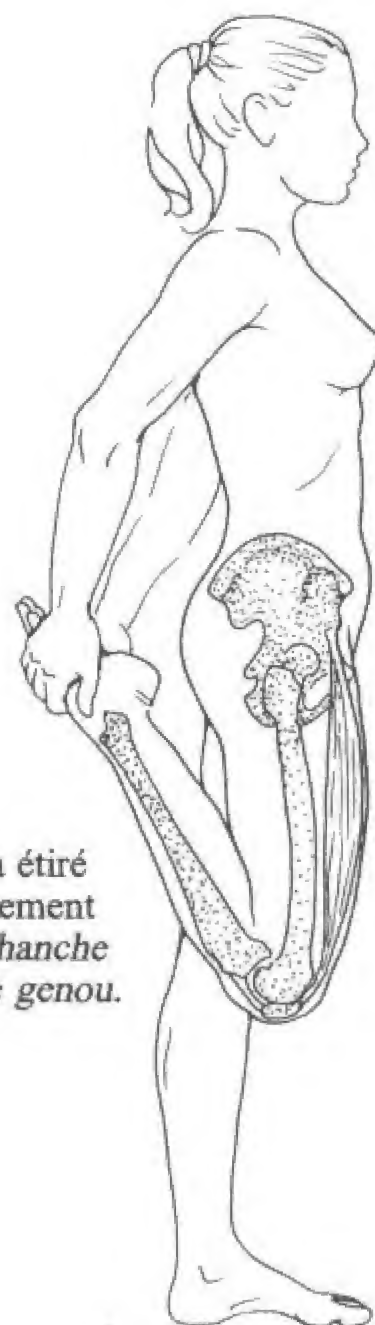

Il sera étiré
par un double mouvement
d'extension de hanche
et *de flexion de genou*.



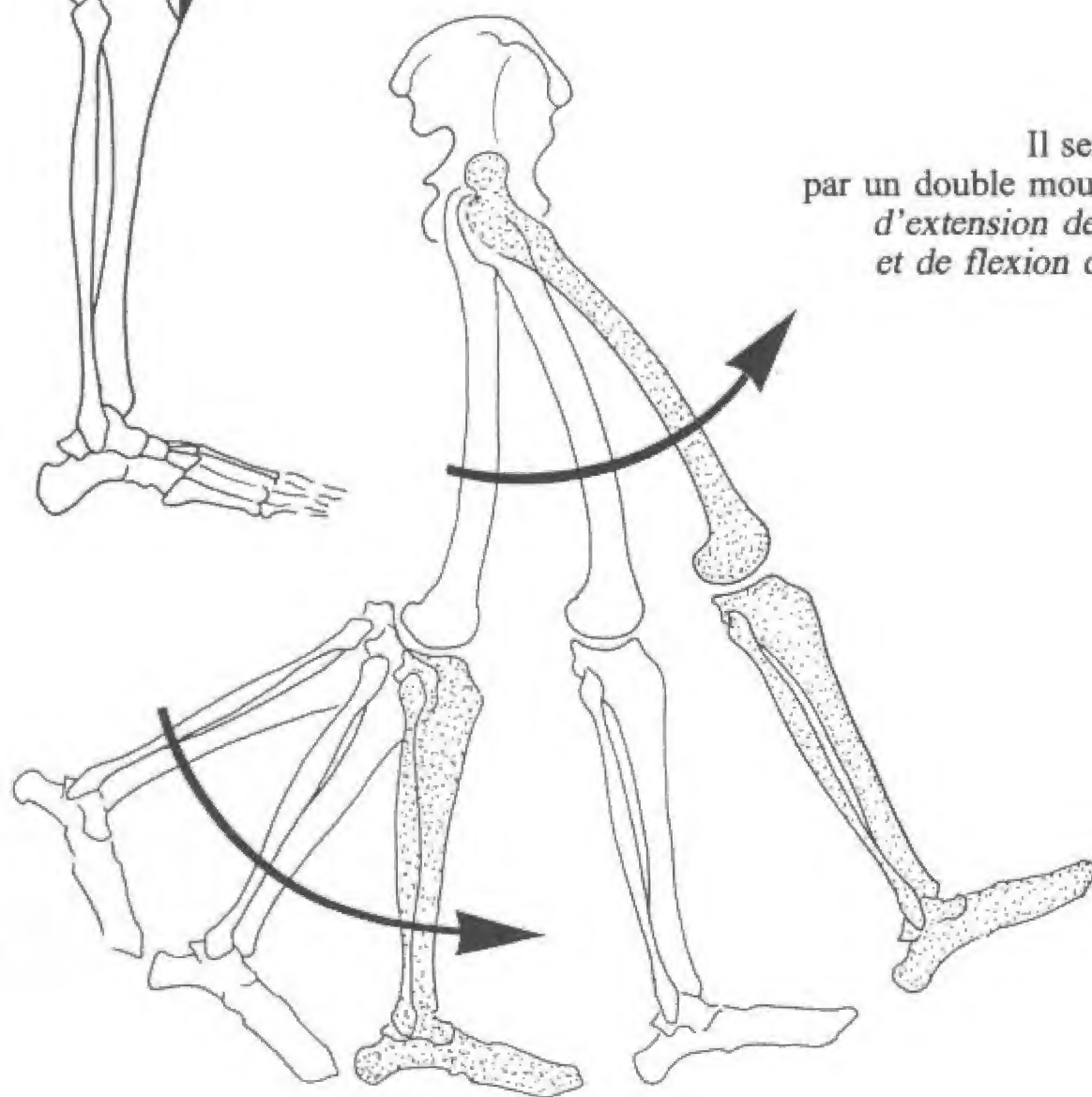

Quand on parle d'un mouvement

(exemple : flexion de hanche),

le muscle qui fait le mouvement est dit **agoniste**,
celui qui fait le mouvement opposé est dit **antagoniste**.

Exemple,
dans la flexion de hanche,
le psoas, fléchisseur, est agoniste.

Le grand fessier,
extenseur,
est antagoniste.



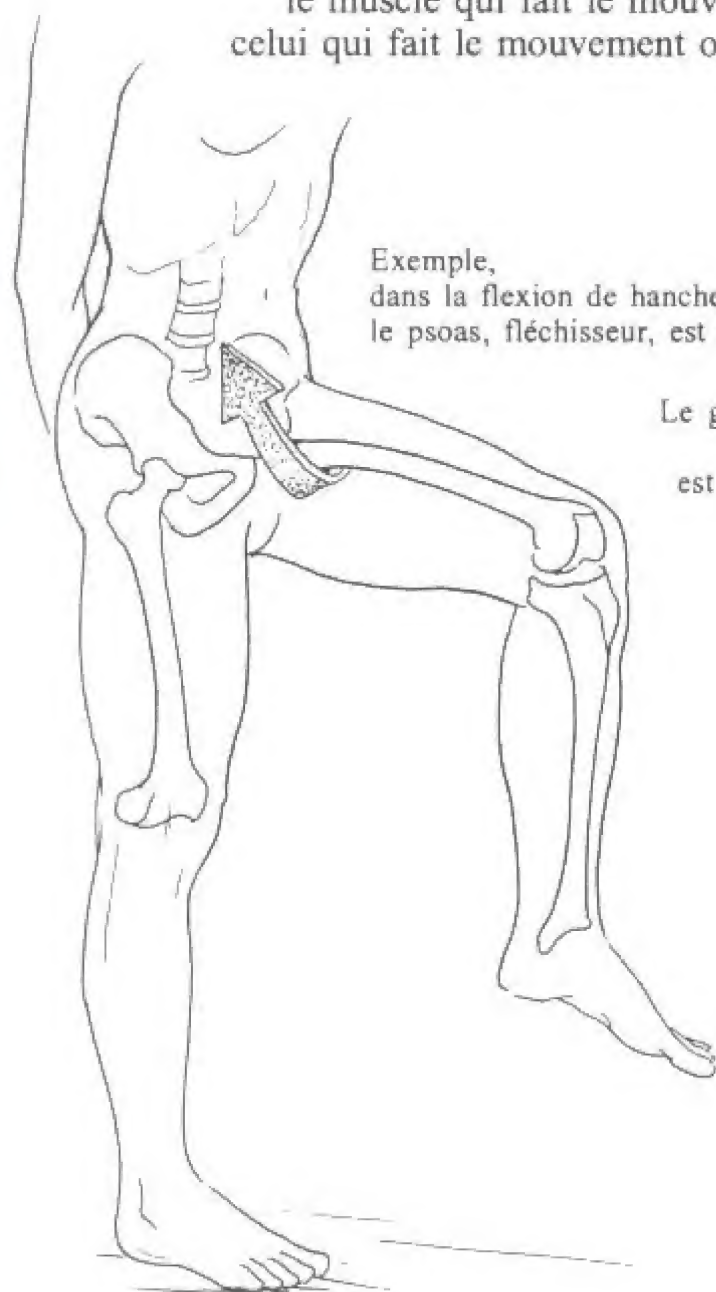

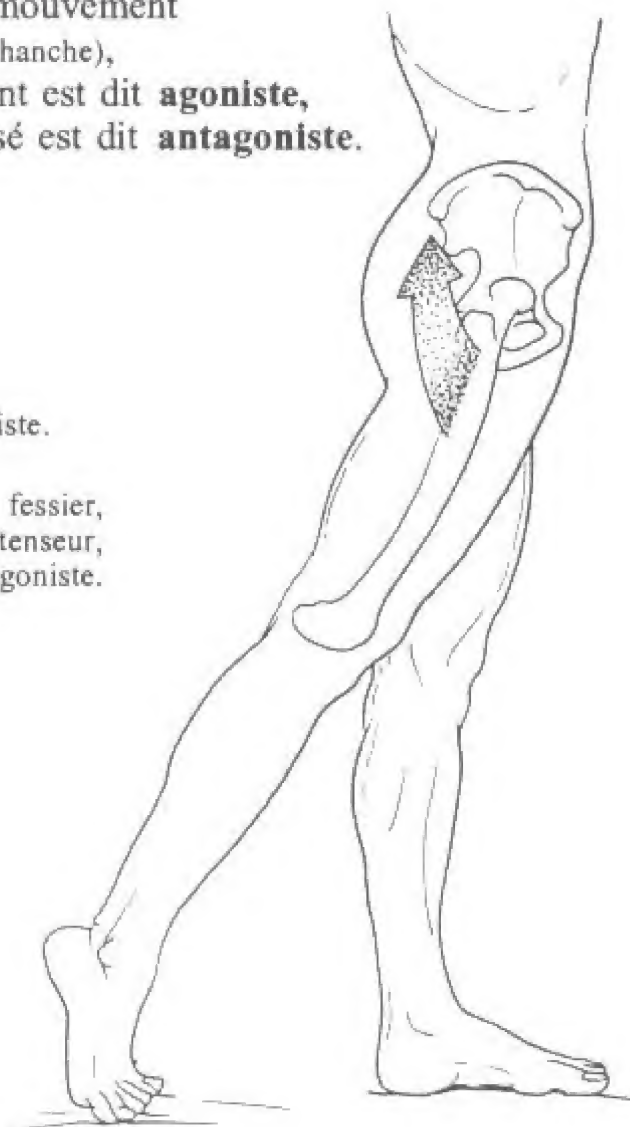

Quand
plusieurs muscles
effectuent ensemble
la même action,
ils sont dits
synergiques.

Exemple,
dans la flexion dorsale
de la cheville,
trois muscles travaillent

en synergie : jambier antérieur,
extenseur propre du 1er orteil,
extenseur commun des orteils.



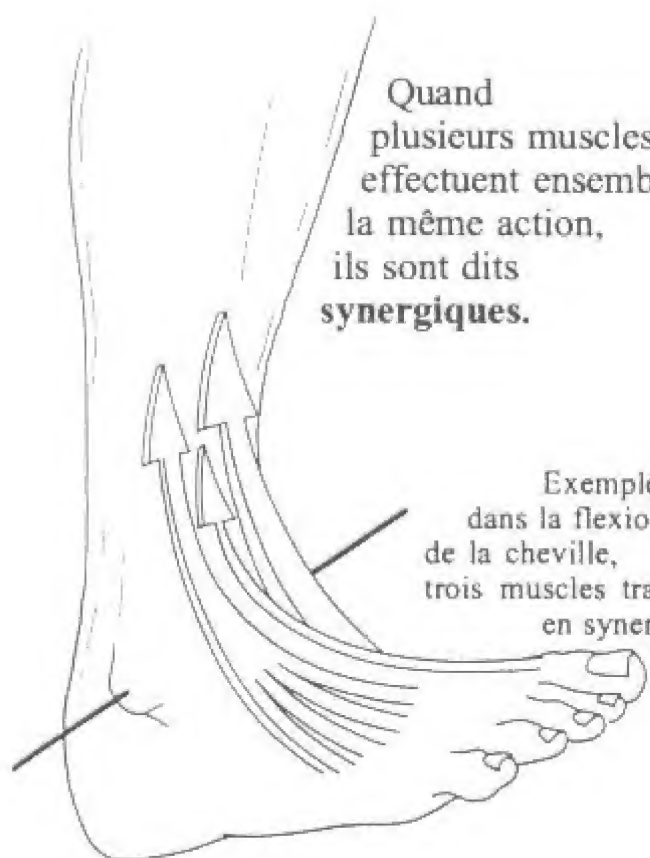

Des muscles
antagonistes
peuvent travailler
en synergie pour fixer,
stabiliser un os.

Exemple, le grand dentelé et le trapèze
moyen, dont l'action est opposée :
l'un rapproche l'omoplate,
l'autre l'éloigne de la colonne vertébrale.
Quand ces deux muscles
travaillent ensemble
l'omoplate est "fixée".



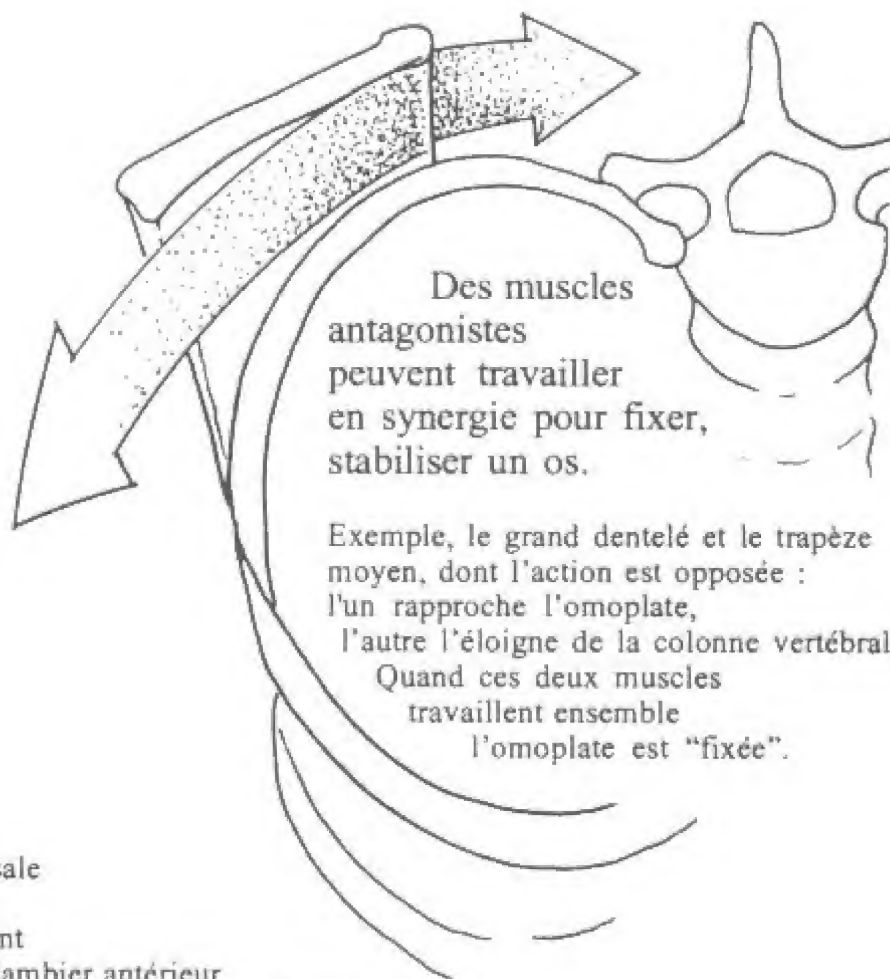

Quand un muscle se contracte, il tend à rapprocher ses points d'insertion.

Tout ce qui va s'opposer à ce rapprochement est appelé **force résistante**.

Exemple : flexion du coude
par un travail
des muscles fléchisseurs
à laquelle s'opposent
plusieurs cas
de forces résistantes.

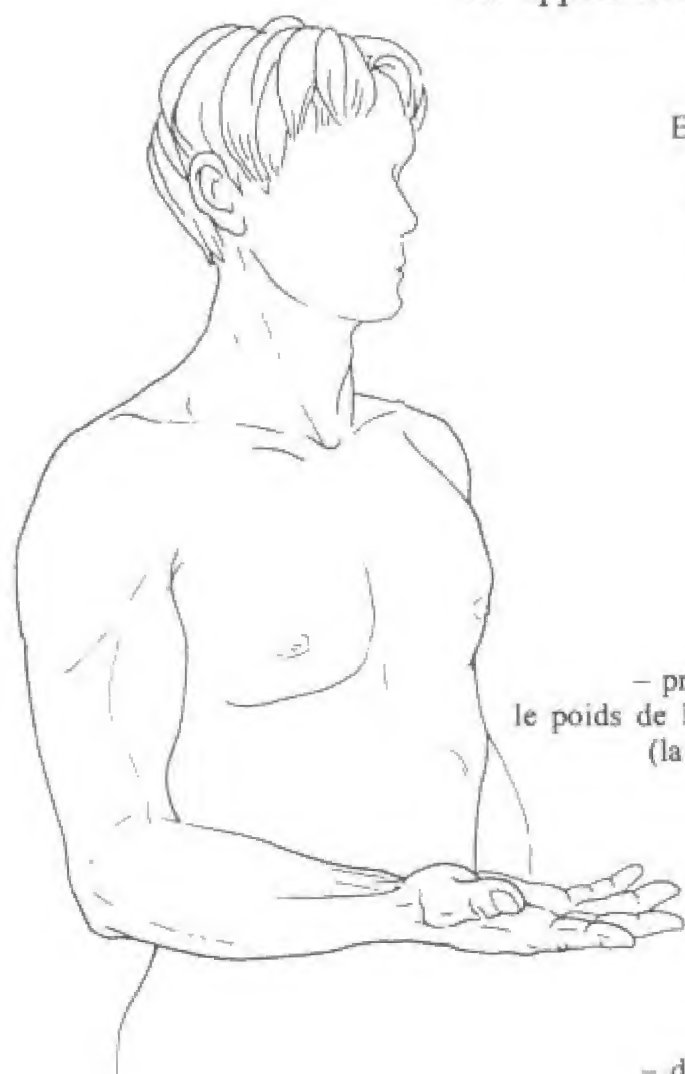

– premier cas :
le poids de l'avant-bras
(la pesanteur)



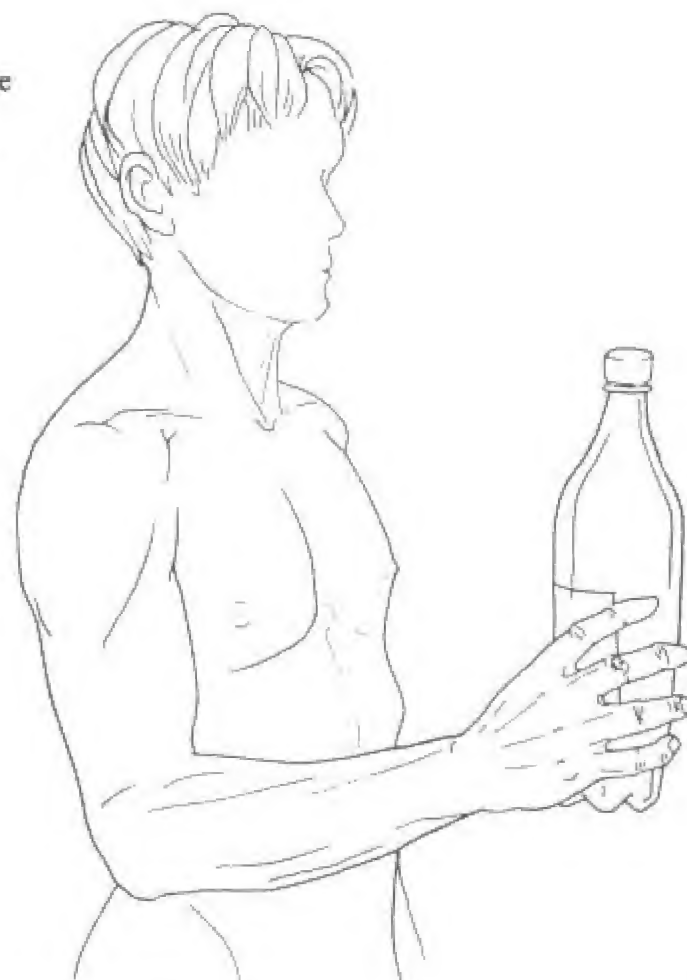

– deuxième cas : un poids supplémentaire (objet)

– troisième cas : la force d'un partenaire



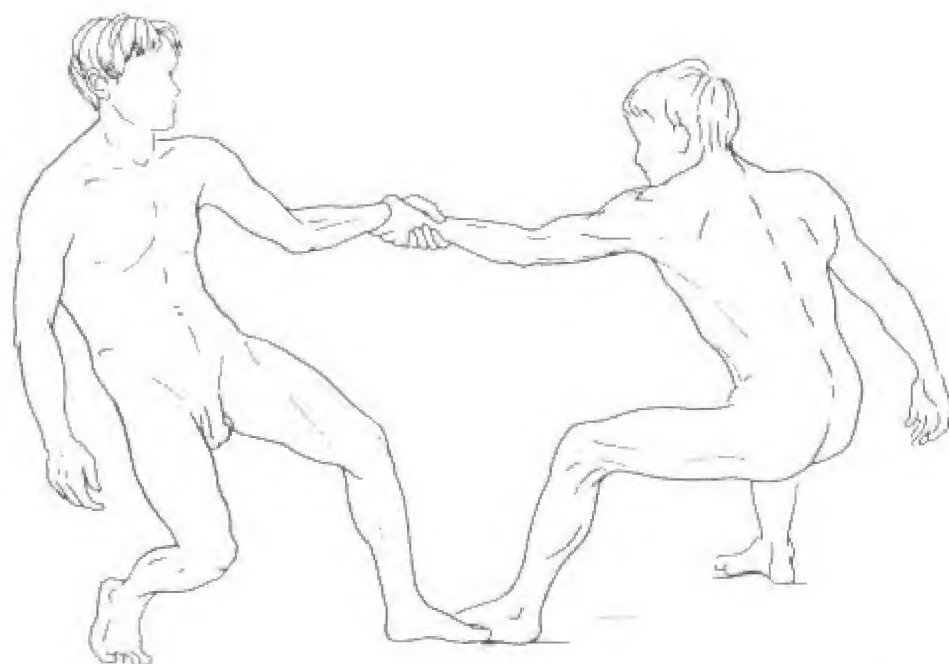

– quatrième cas :
tension des muscles
opposés à la flexion
(les antagonistes,
ici, les extenseurs).



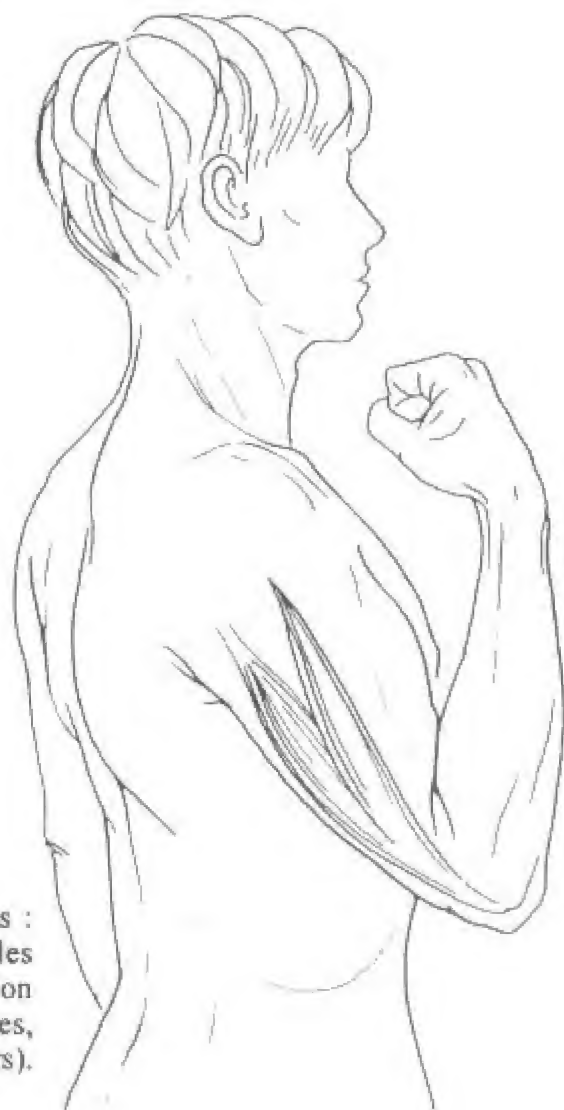

formes de contraction

Par sa contraction, un muscle peut entraîner un mouvement.

Cependant le mouvement en question n'est pas forcément fait par ce muscle. Il peut l'être par d'autres forces.

Exemple : le grand droit de l'abdomen fait la flexion en avant du tronc (il rapproche le sternum du pubis).



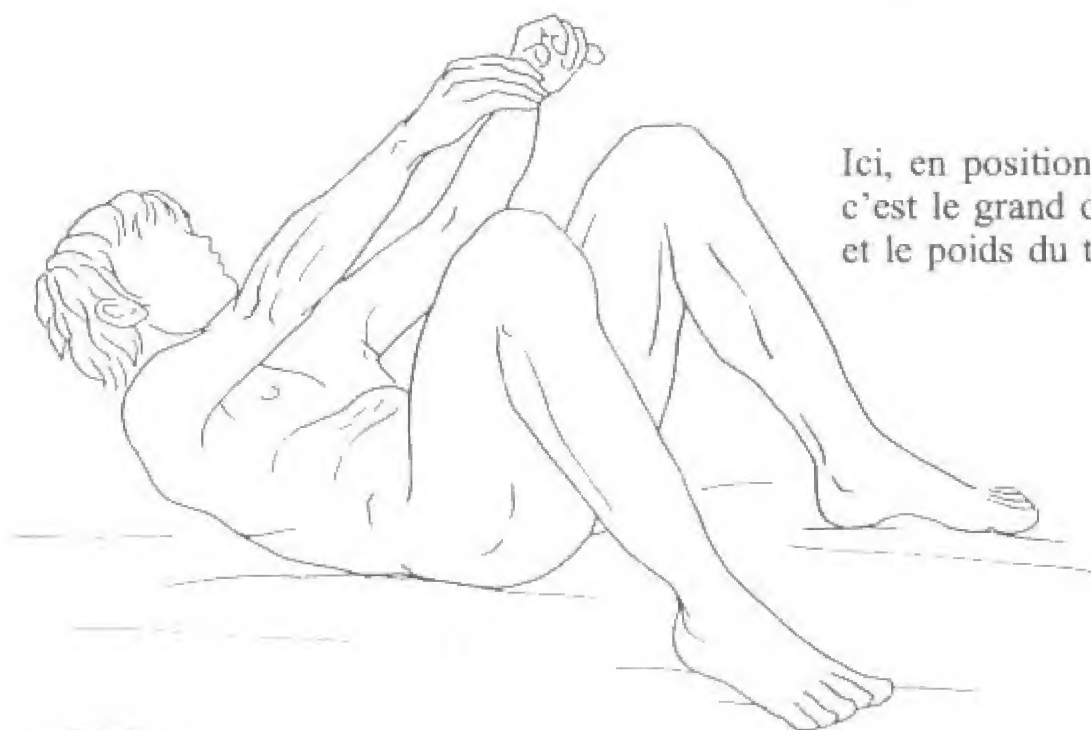

Ici, en position couchée, c'est le grand droit qui fait cette flexion, et le poids du tronc qui fait résistance.



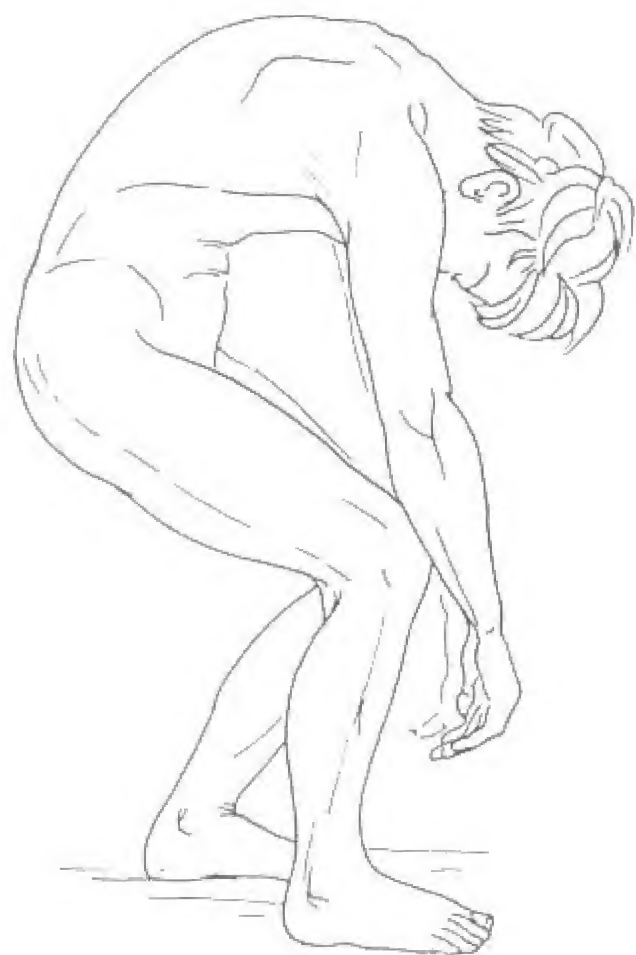

Mais ici, en position debout, ce n'est pas le grand droit qui fait cette flexion : c'est la pesanteur.

Le tronc chute en avant.

Quand un mouvement est fait par le muscle acteur de ce mouvement la contraction est dite **concentrique**.

Il y a *rapprochement des insertions musculaires*.

Dans l'exemple en position couchée, le dessin correspond à une contraction concentrique des fléchisseurs du tronc.



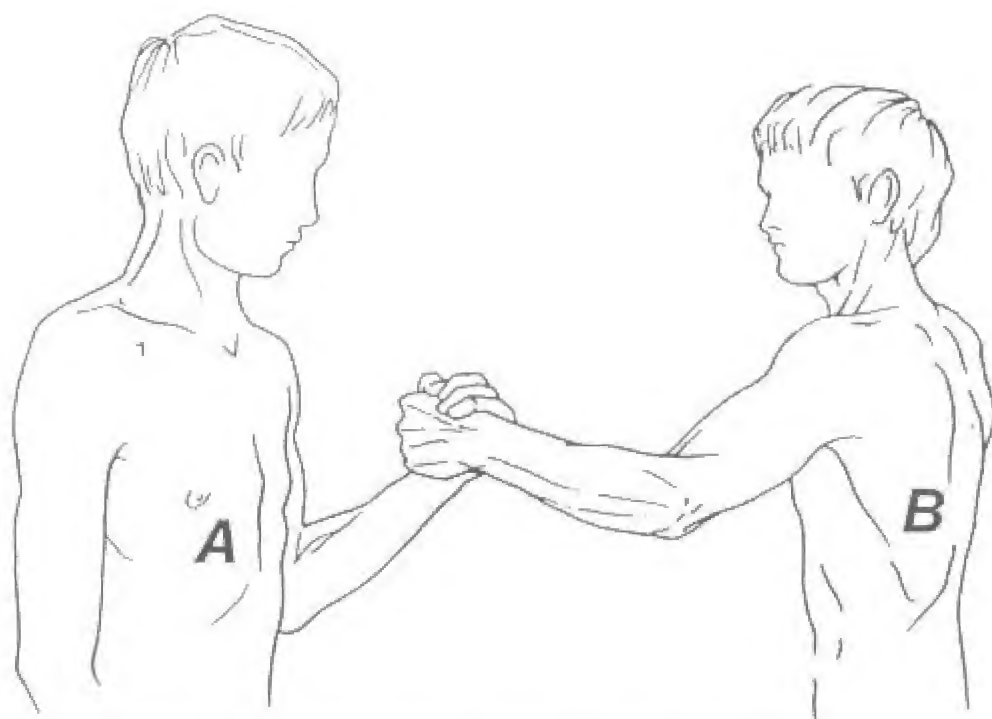

Autre exemple : ces deux personnages A et B se tractent mutuellement (en flexion du coude). Nous observons A qui "gagne" : il y a **contraction concentrique** de ses fléchisseurs du coude.

formes de contraction (suite)

Il y a des cas où un muscle travaille alors que l'action qui se déroule n'est pas la sienne : son rôle est alors de *freiner* l'action en question.
Sans ce rôle de frein, l'action se déroulerait plus vite.



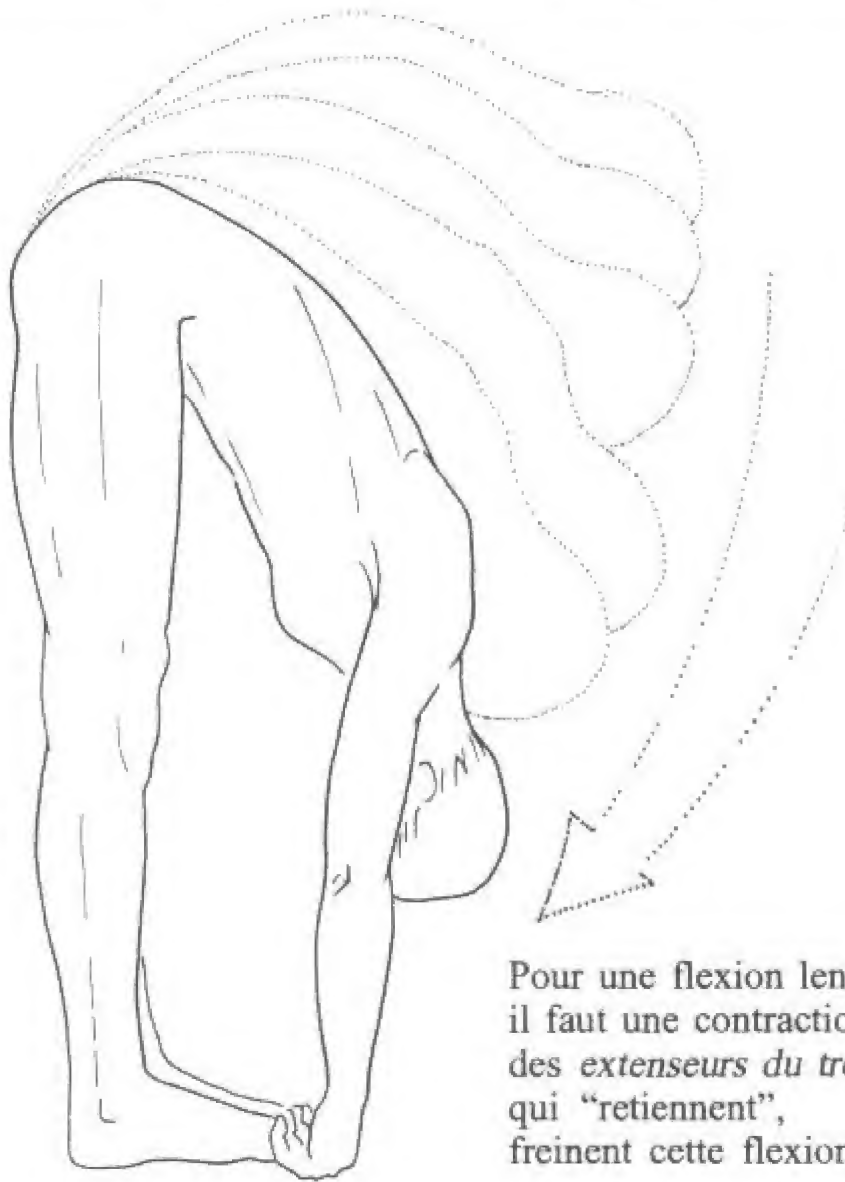

Pour une flexion lente,
il faut une contraction
des *extenseurs du tronc*,
qui "retiennent",
freinent cette flexion.

Si l'on reprend l'exemple de la flexion du tronc.

En position debout,
ce ne sont pas les fléchisseurs qui font cette flexion,
mais la pesanteur.
Sans aucun travail musculaire,
cette flexion sera une "chute" en avant.

Quand un mouvement est freiné
par les muscles opposés à ce mouvement,
leur contraction est appelée
contraction excentrique.
Il y a *éloignement des insertions musculaires**.

Exemple :
A "perd" et freine la traction de B
Il y a **contraction excentrique**
de ses fléchisseurs du coude.

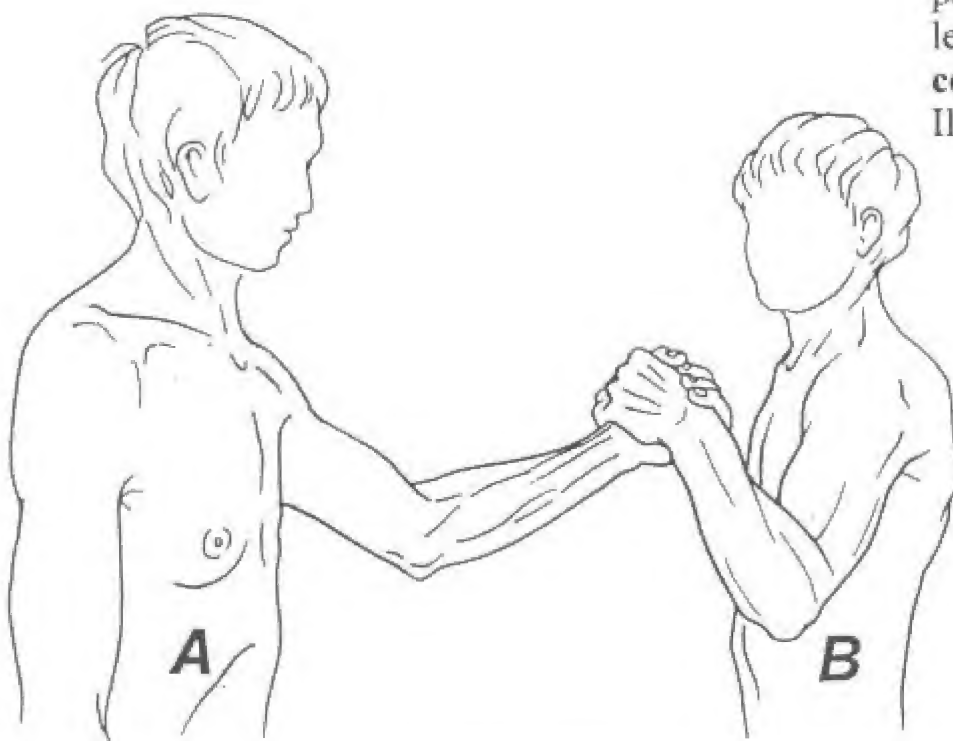

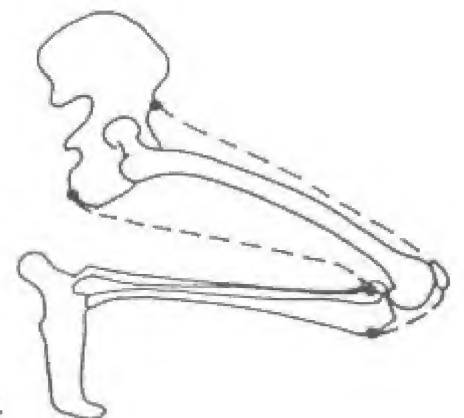

* Exception faite pour les muscles *droit antérieur* et *ischio-jambiers*, lors d'un mouvement de flexion combinée hanche + genou (par exemple, s'accroupir ou exécuter un "grand plié"). Il y a alors *déplacement des pièces osseuses sans changement des longueurs musculaires*, car les angulations de la hanche et du genou se compensent.

Il y a aussi des cas où un muscle se contracte *sans qu'aucun mouvement n'ait lieu*.



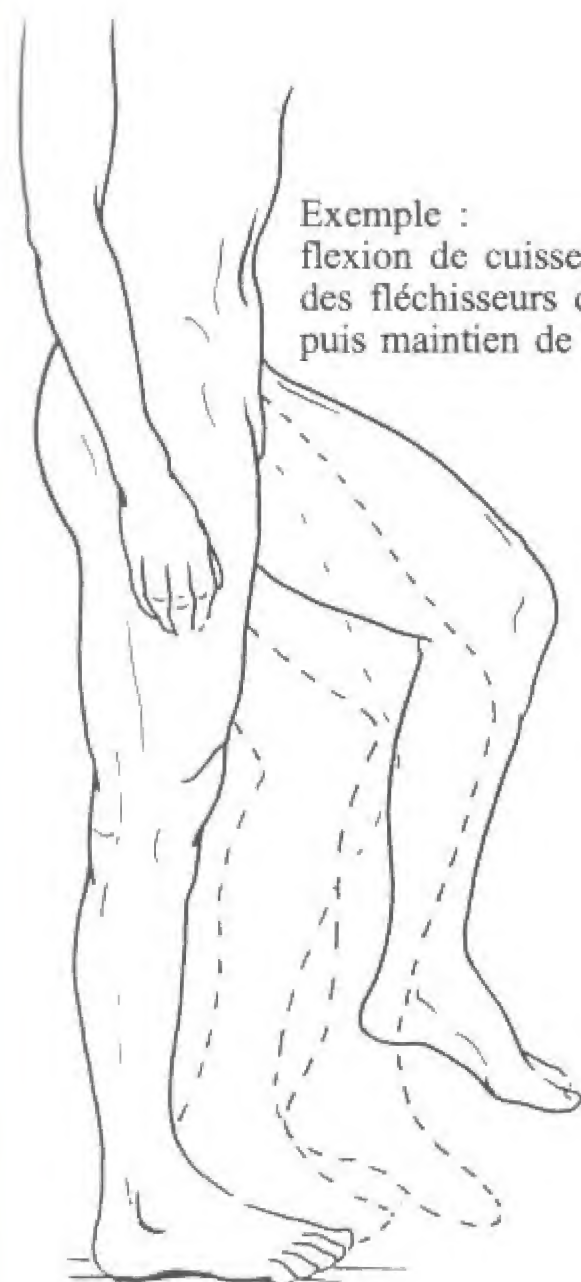

Exemple :
flexion de cuisse (contraction concentrique
des fléchisseurs de hanche),
puis maintien de la cuisse dans cette position.



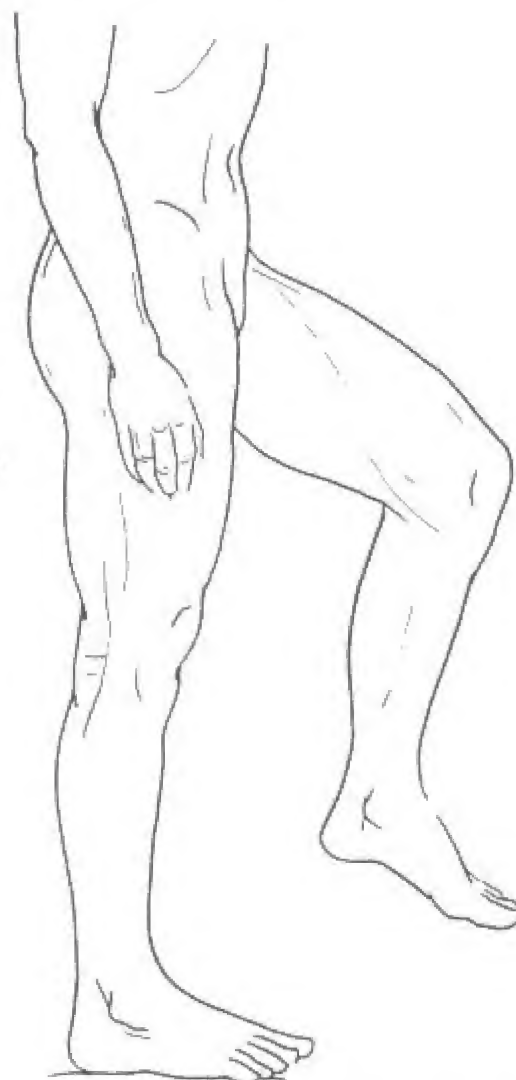

Il n'y a plus de mouvement,
mais il y a une contraction
(ici, des fléchisseurs de cuisse)
pour *maintenir la position*.



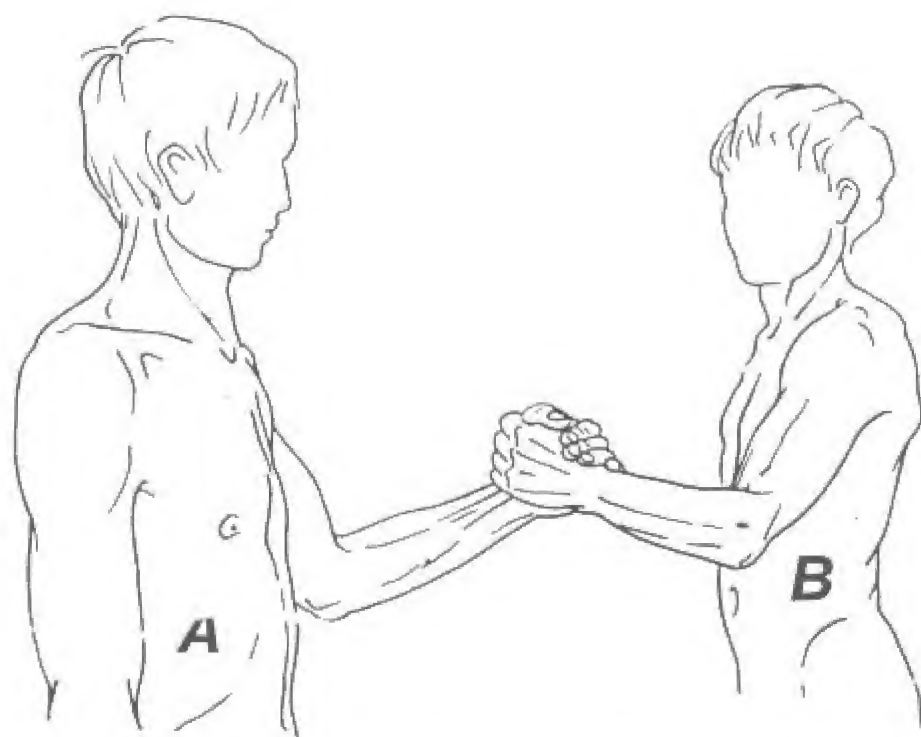

Quand une attitude est fixée
par une contraction musculaire,
on dit que cette contraction est **statique**.
Les insertions du muscle ne bougent pas.

A et B s'équilibrent : **contraction statique**.

Ces différents modes de contraction, en réalité, se combinent le plus souvent, lors des mouvements.

Exemple : si, en partant de la position précédente, l'on veut tendre le genou,
il y aura travail statique des fléchisseurs de hanche + travail concentrique des extenseurs de genou.

le tronc est la partie centrale du corps.

Nous ne l'étudierons que dans son aspect locomoteur, sans aborder les viscères.

Le tronc remplit un double rôle, lié à son ossature, la *colonne vertébrale* :

D'une part, il peut effectuer des mouvements courbes, comparables à ceux d'un serpent ou d'un mètre ruban (à la différence des membres qui ont des mouvements angulaires, comparables à ceux d'un mètre pliant). Ceci est dû aux mobilités de la colonne vertébrale, qui additionne vingt-six niveaux d'articulations.

D'autre part, l'axe vertébral contient lui-même un axe nerveux : la moelle épinière, et les racines nerveuses qui en sortent. La fragilité d'une charnière vertébrale ne retentira pas seulement au niveau articulaire mais sur ces éléments nerveux. Le tronc doit donc être capable d'aligner les segments vertébraux et de les stabiliser, lors de la statique et surtout des ports de charge.

Ce double rôle est assuré par des muscles pour la plupart polyarticulaires, soit profonds, formés de nombreux petits faisceaux, soit superficiels, composant en général de grandes nappes.

Nous incluerons dans ce chapitre sur le tronc l'étude du *bassin*, celui-ci étant indissociable des mouvements vertébraux

morphologie du tronc : repères visibles et palpables



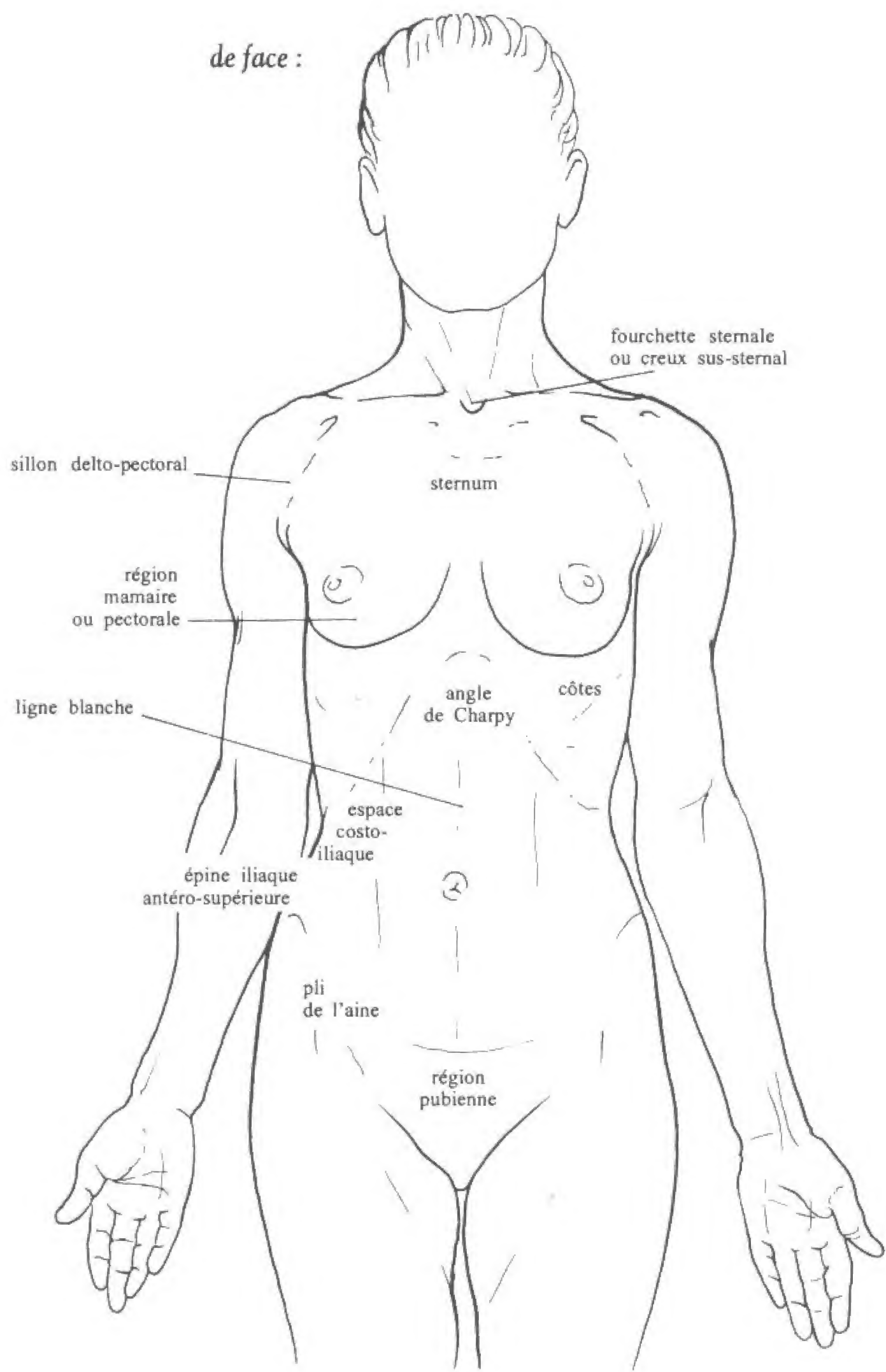

de profil :



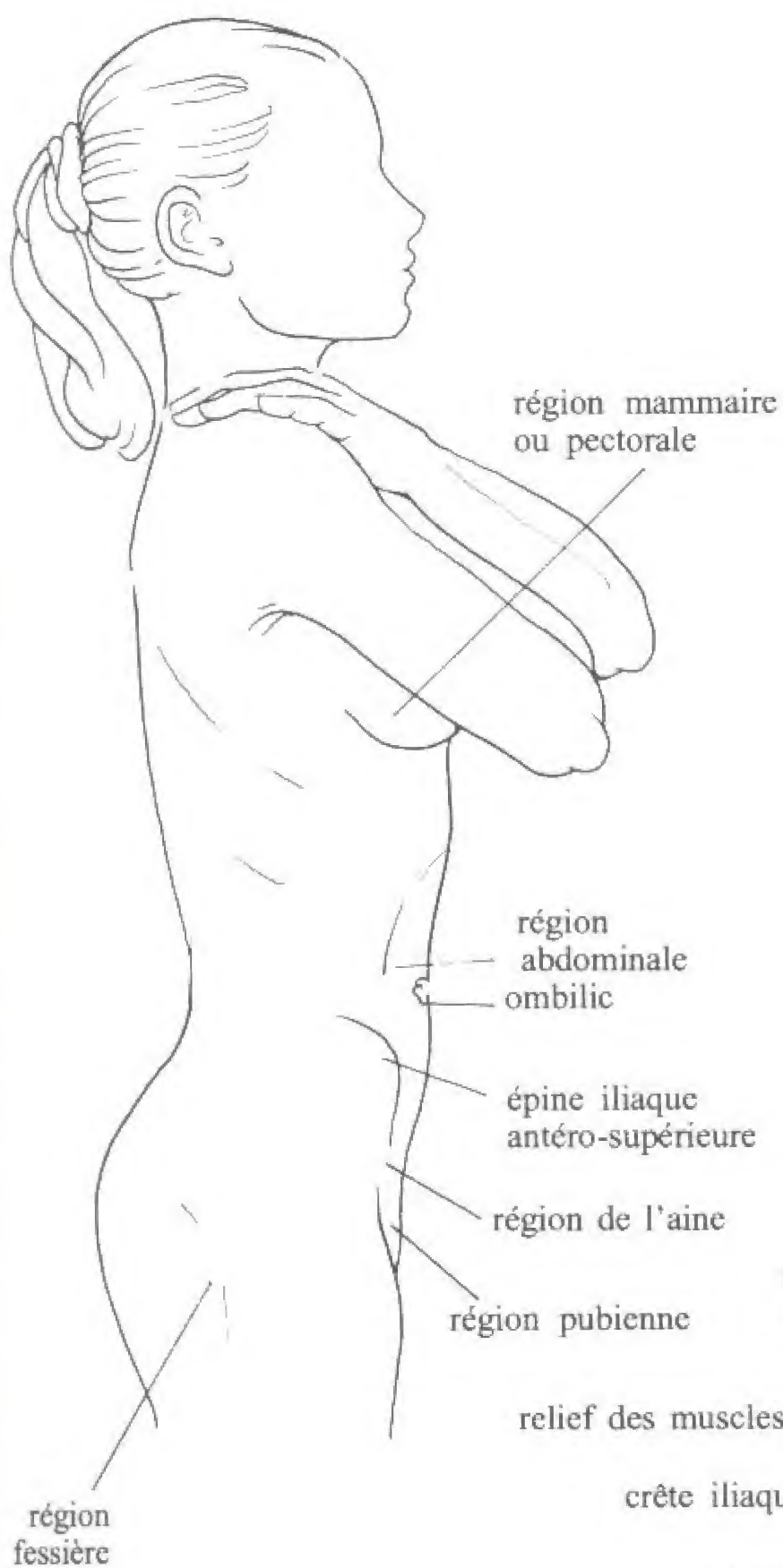

de dos :



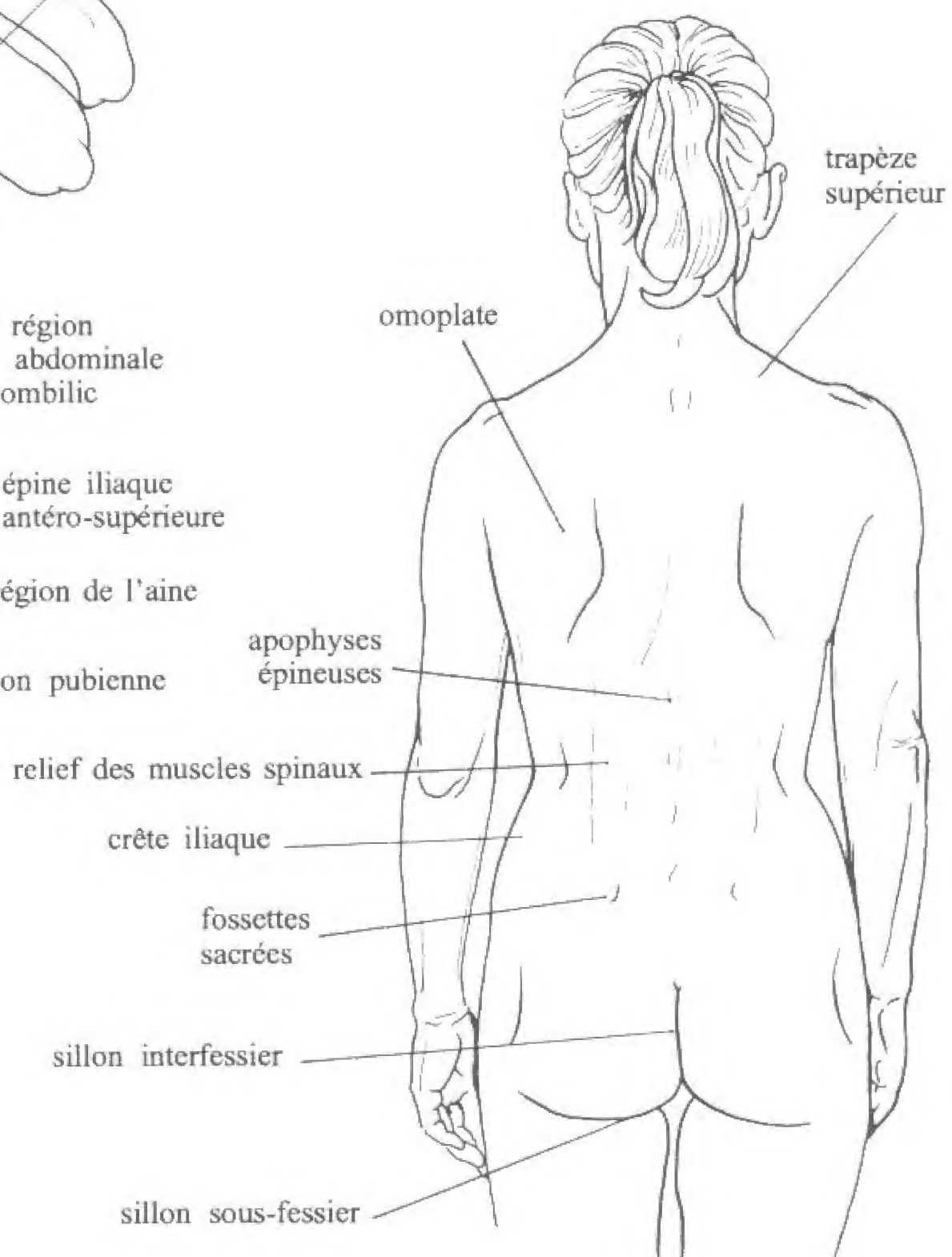

Les mouvements globaux du tronc

Grâce aux mobilités de la colonne vertébrale, le tronc peut effectuer des mouvements dans les trois plans étudiés pages 8/10.

– vers l'avant :
flexion



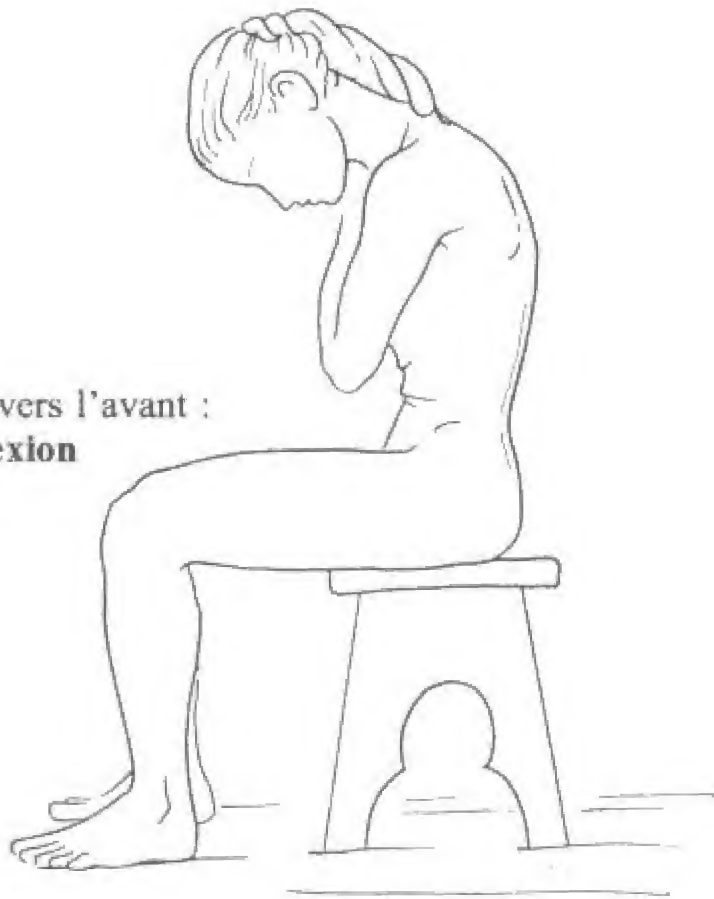

– vers l'arrière :
extension



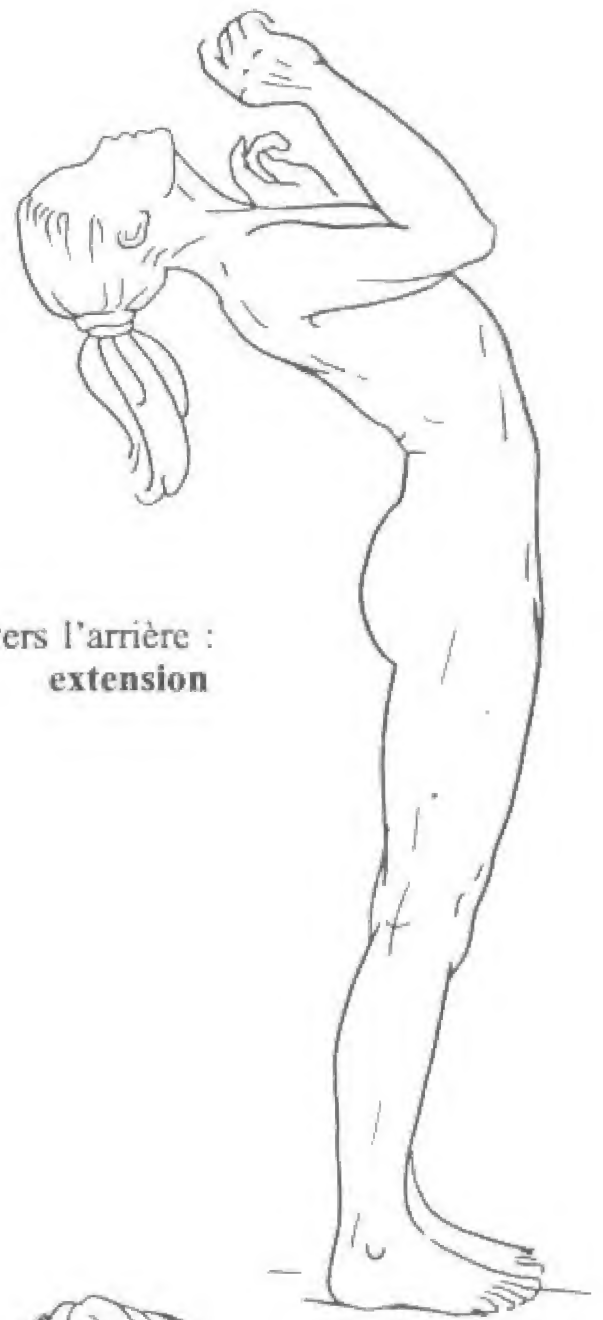

– de côté :
inclinaison latérale



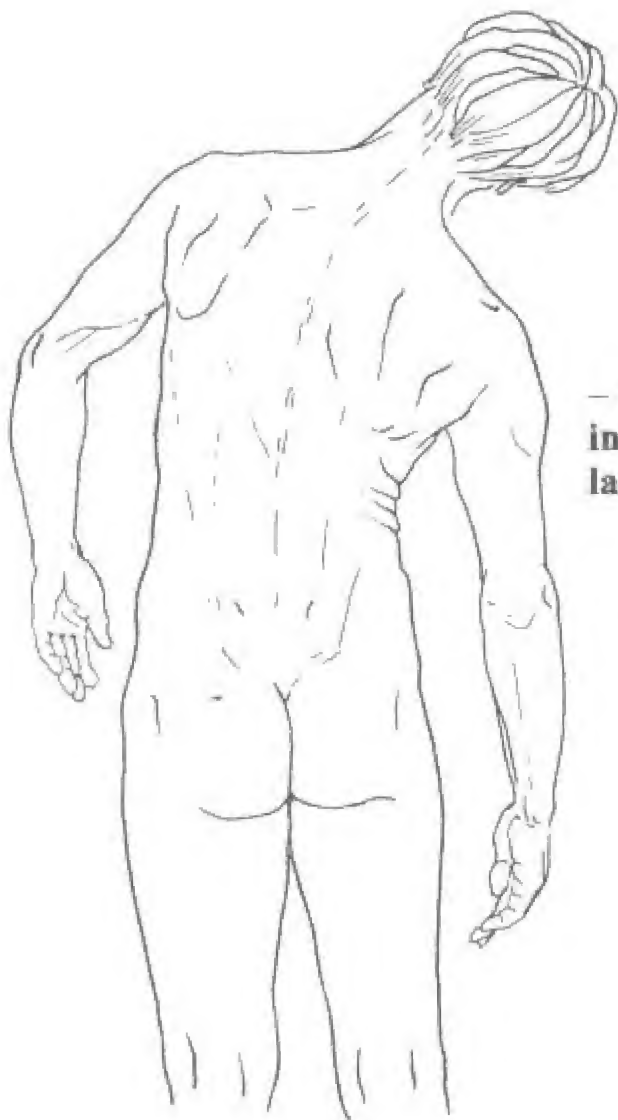

– en pivotant
sur lui-même :
rotations

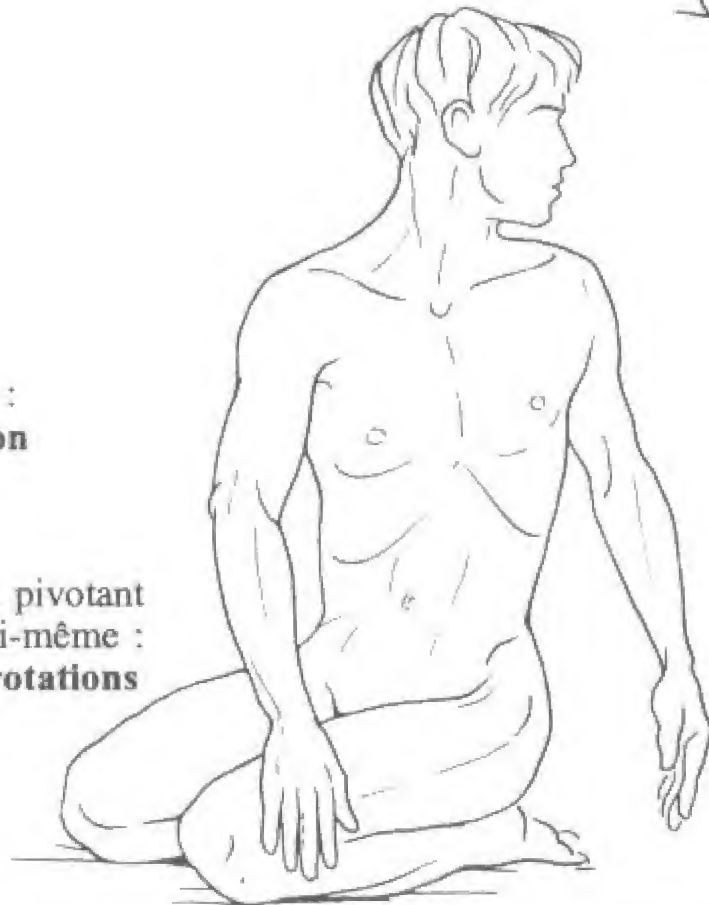

Ces mouvements n'ont pas la même amplitude à tous les étages vertébraux, en fonction de plusieurs facteurs qui varient selon le niveau :

- la forme des vertèbres,
- la hauteur des disques par rapport à celle des corps (plus les disques sont épais, plus il y a de mobilité),
- la présence des côtes (à l'étage dorsal, qui limite la mobilité), voir p. 58 à 63



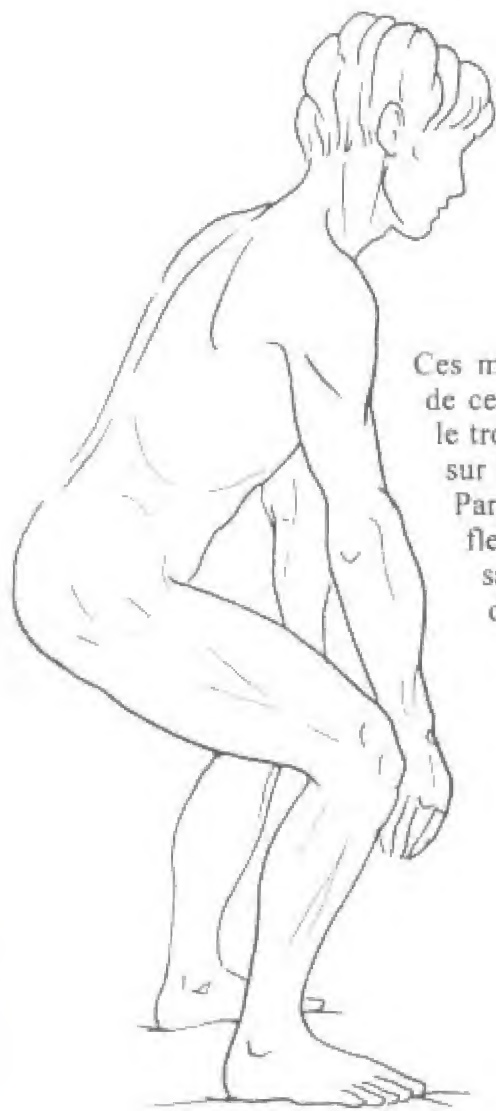

Ces mouvements sont à distinguer
de ceux qui déplacent
le tronc "en bloc"
sur les hanches.
Par exemple :
flexion de hanche
sans flexion
du tronc.

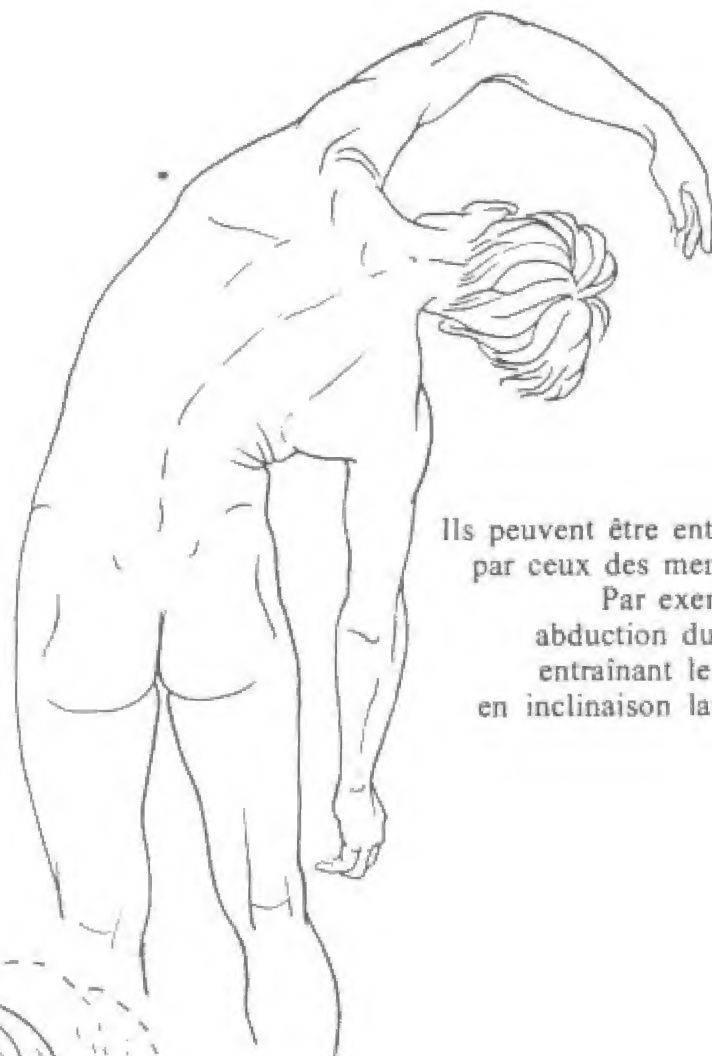

Ils peuvent être entraînés
par ceux des membres.
Par exemple :
abduction du bras,
entraînant le tronc
en inclinaison latérale.

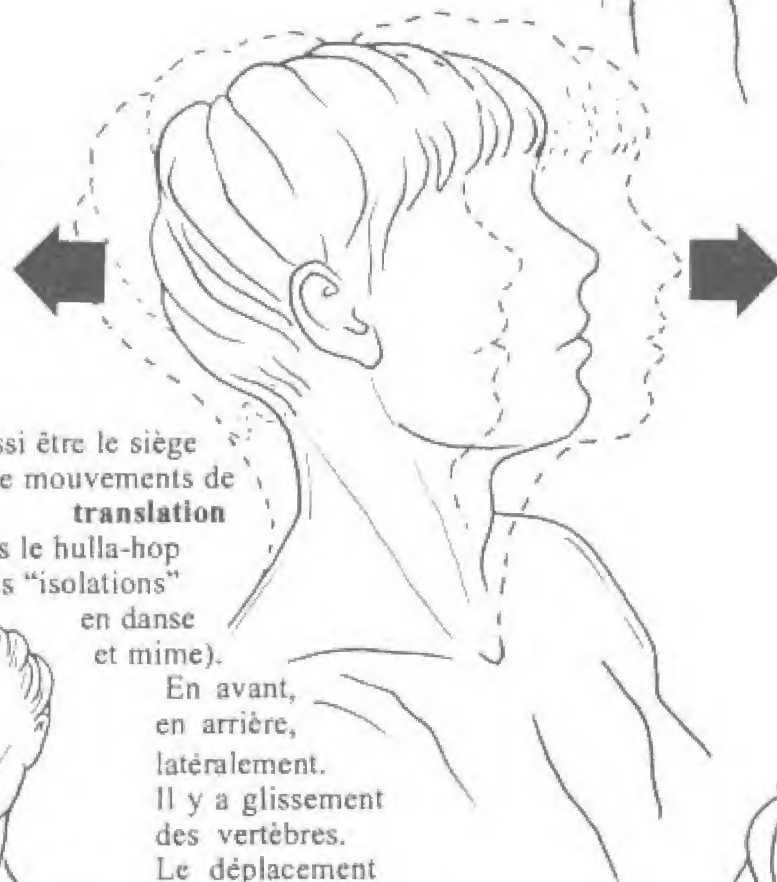

Le tronc peut aussi être le siège
de mouvements de
translation
comme dans le hulla-hop
(appelés "isolations"
en danse
et mime).

En avant,
en arrière,
latéralement.
Il y a glissement
des vertèbres.
Le déplacement
est minime
d'un étage à l'autre
mais la multiplicité des vertèbres
permet une certaine amplitude.



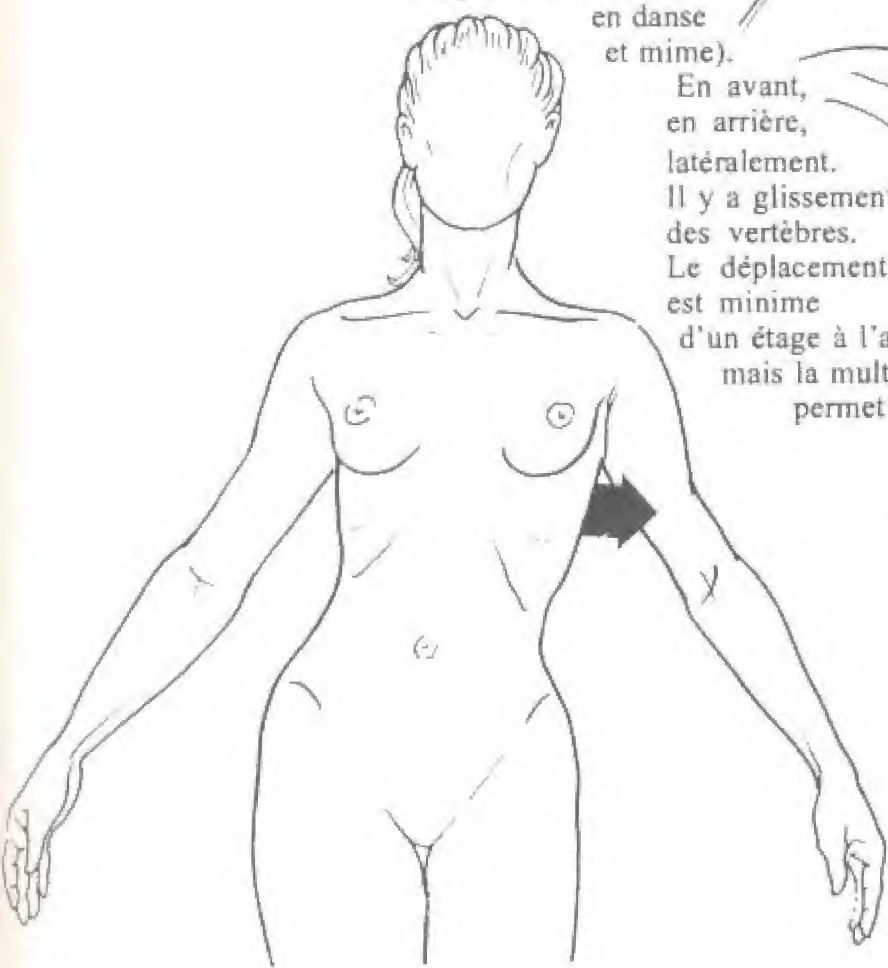

Tous ces mouvements
peuvent se combiner.
Par exemple :
rotation,
extension,
inclinaison latérale.

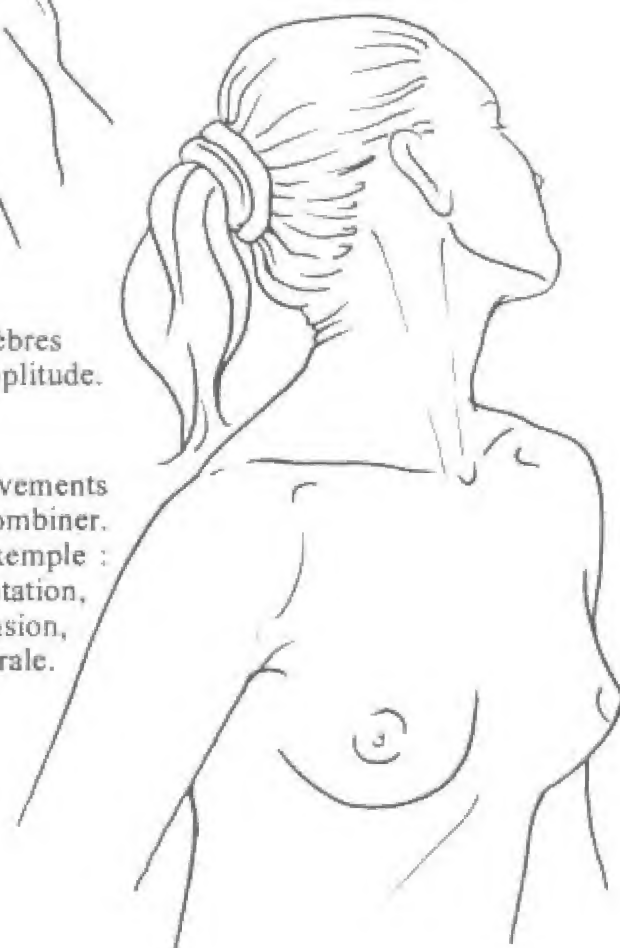

la colonne vertébrale, ou le rachis

columna vertebralis

Forme une *tige osseuse mobile*
qui compose en partie le squelette du **tronc**.
De haut en bas,
elle présente
plusieurs régions :

L'ensemble compose une série de courbes :
sacrum convexe en arrière, colonne lombaire concave
en arrière, colonne dorsale convexe en arrière,
colonne cervicale concave en arrière.



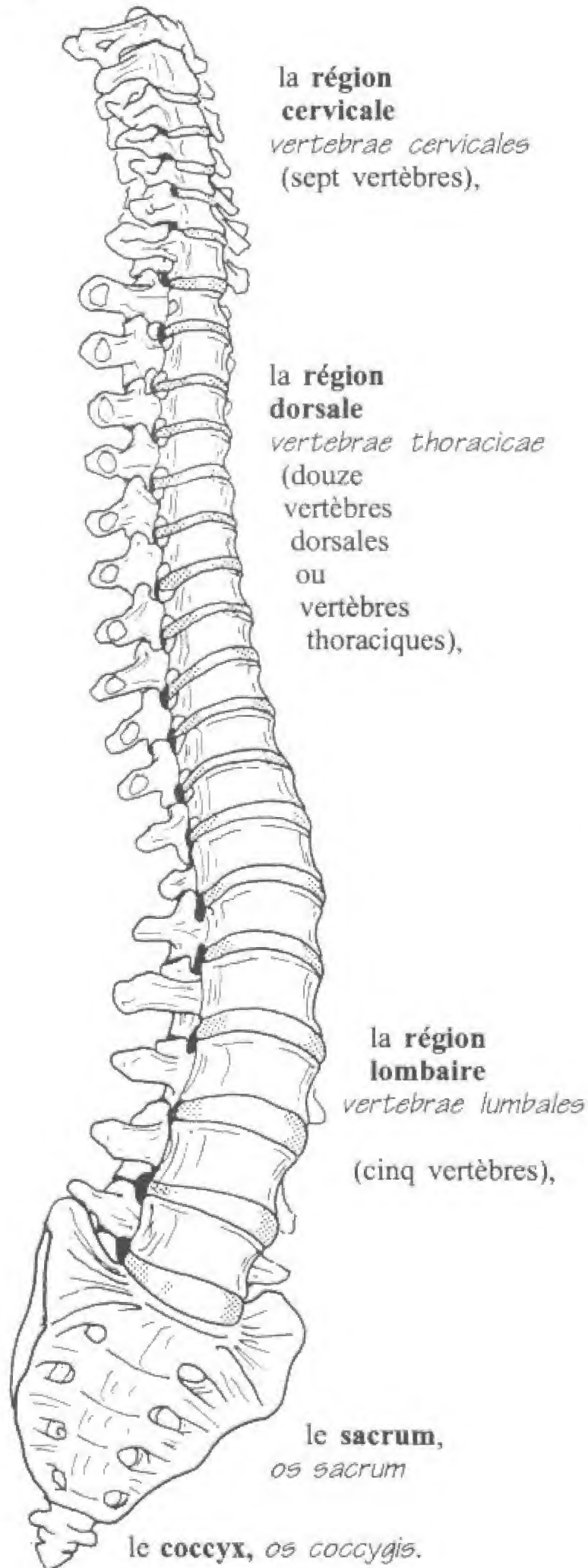

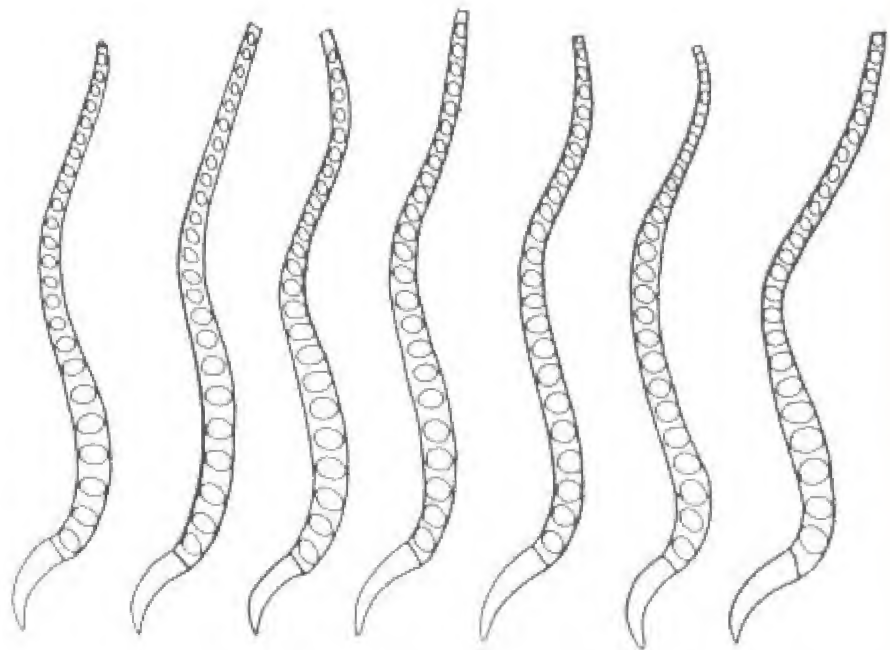

Ces courbes varient d'un individu à l'autre.



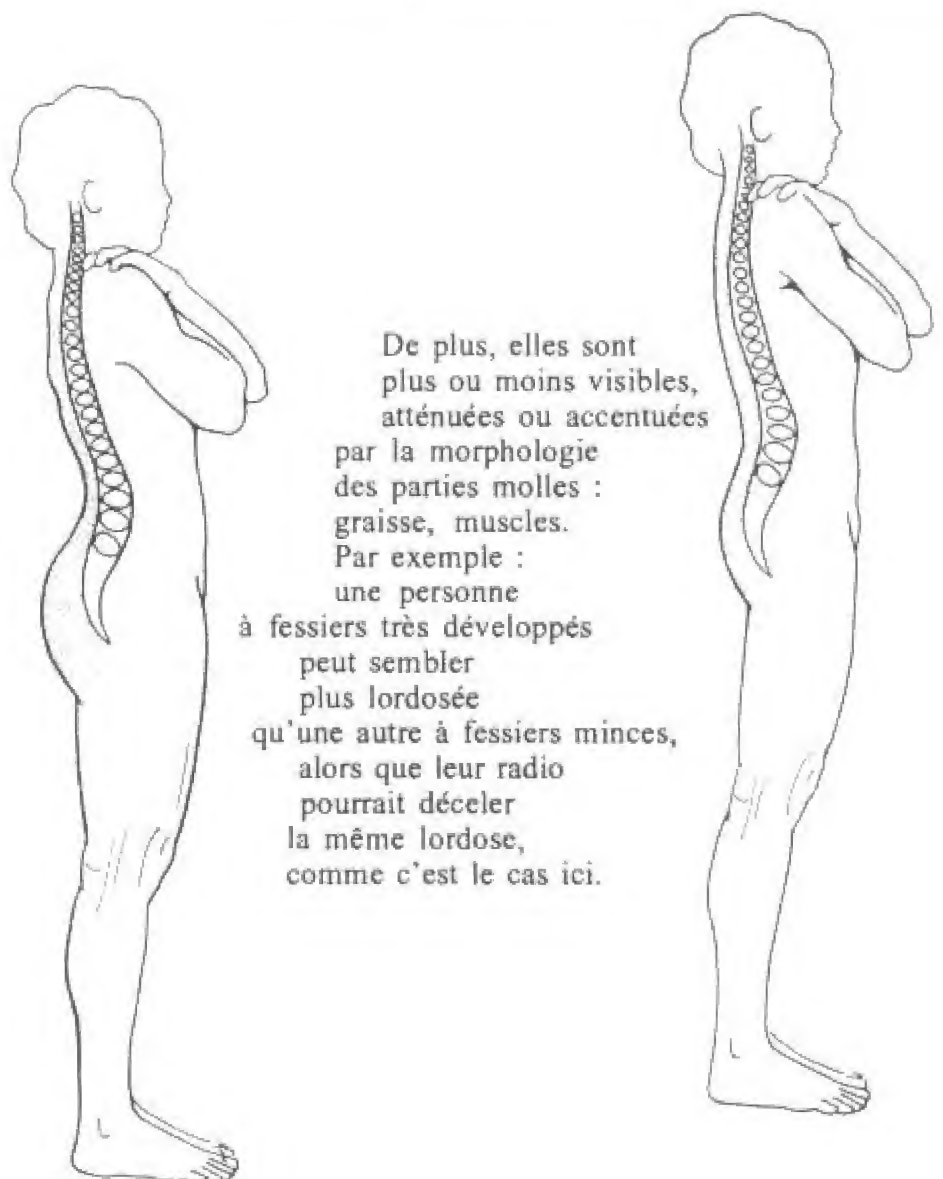

De face ou de dos, on voit que les vertèbres sont de plus en plus massives au fur et à mesure qu'on descend,



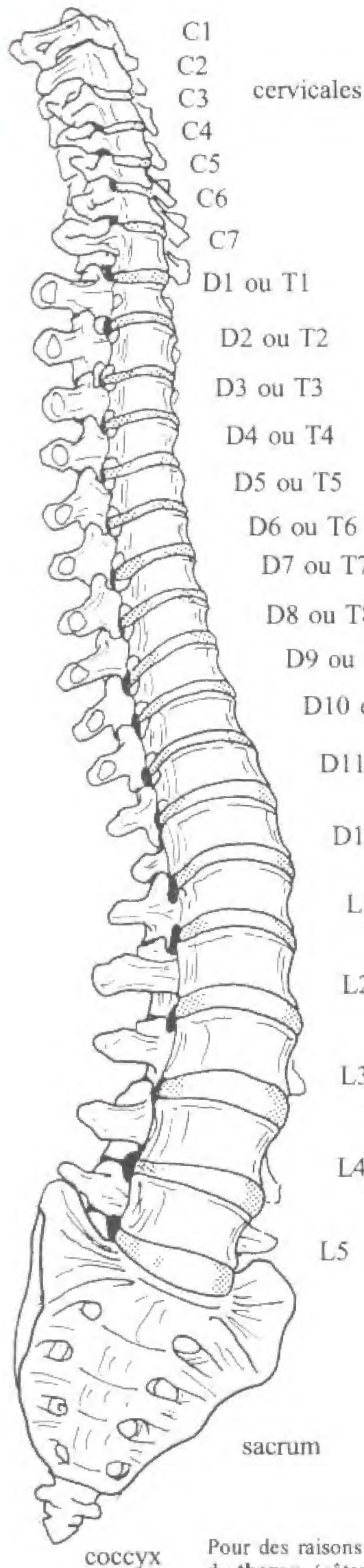

Les vertèbres se comptent de haut en bas.

Pour des raisons pratiques, elles sont souvent nommées par leur initiale. Exemples :

C7 : septième vertèbre cervicale

D3 ou T3 : troisième vertèbre dorsale ou thoracique,

L2 : deuxième vertèbre lombaire

S1 : première vertèbre sacrée etc...

On nomme **cyphose** ou **voussure** la courbure de la région dorsale ou thoracique, convexe en arrière (convexité qui peut être pratiquement inexistante).

On nomme **lordose**, la courbure des régions cervicale et lombaire (concave en arrière).

La colonne vertébrale est reliée à d'autres parties du squelette : crâne (occiput), côtes, bassin (os iliaques).



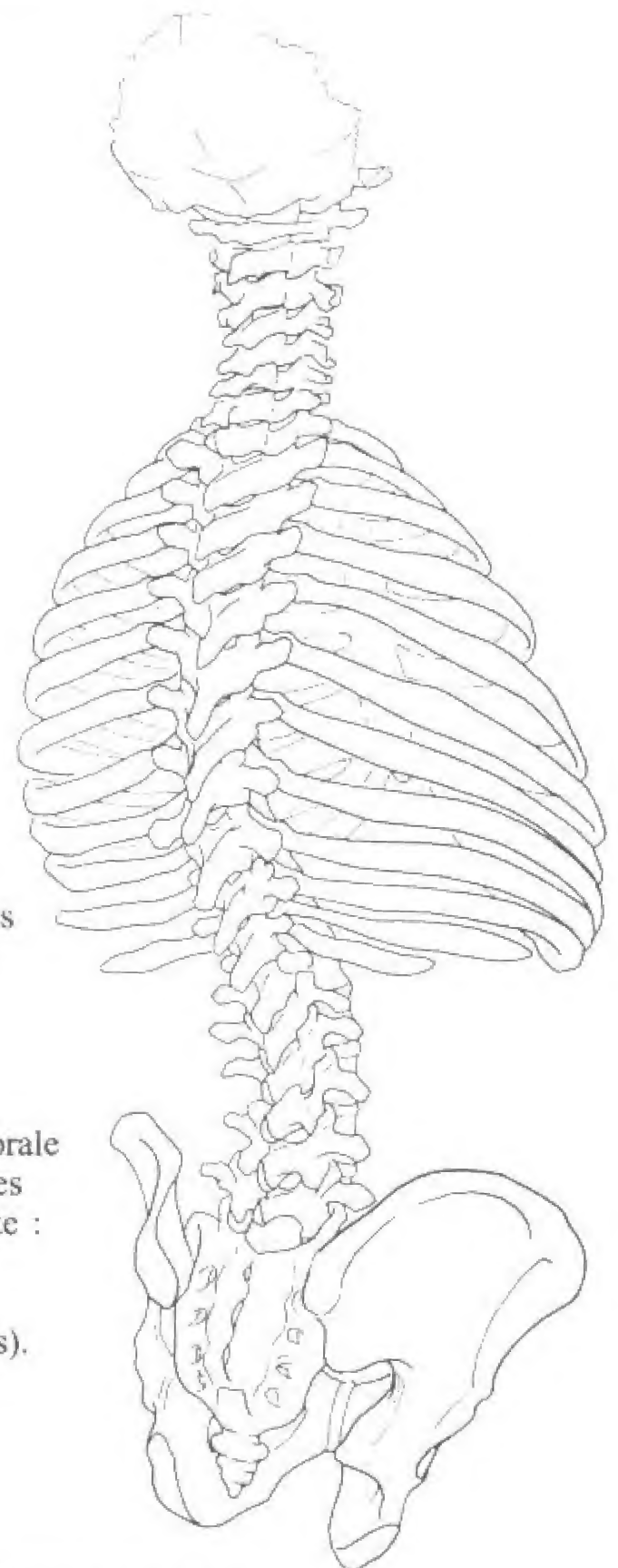

Pour des raisons pratiques, l'étude du **bassin** et celle du **thorax** (côtes, sternum) seront incluses dans ce chapitre sur le rachis.

la vertèbre

vertebra

Chaque vertèbre présente deux parties principales :

l'avant, massif
ou **corps vertébral**.
corpus vertebrae



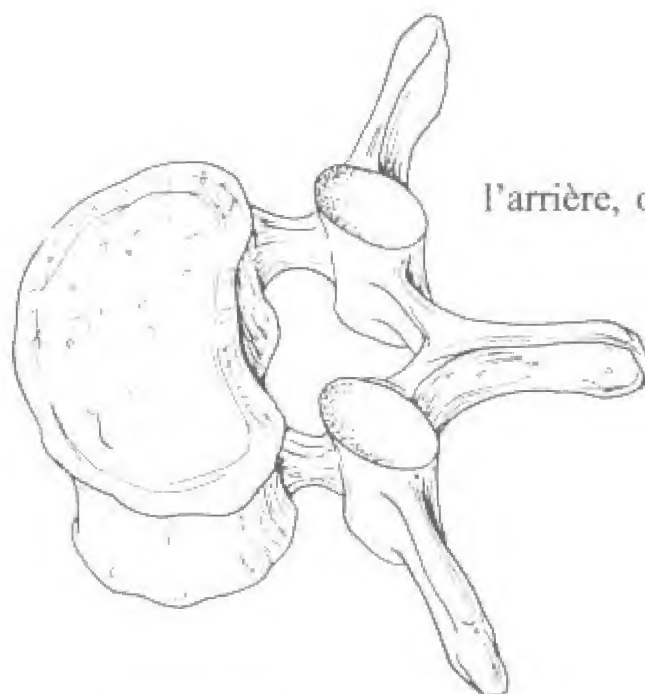

l'arrière, ou **arc postérieur**.
arcus vertebrae

Sur cette page est représentée une vertèbre "type". C'est ce modèle qui varie dans chaque région, voir page 54 à 71.

L'arc postérieur
un **pédicule**
pediculus
implanté à l'arrière du corps.

comprend, de chaque côté :

Une **lame** - *lamina* - qui rejoint la symétrique en arrière.

elles se prolongent par une saillie osseuse unique :

l'**apophyse épineuse**
processus spinosus.

Le corps est à peu près cylindrique, on lui décrit six faces



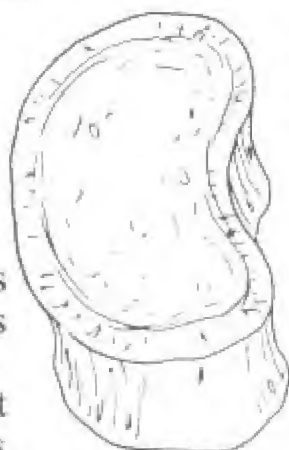

A chaque jonction pédicule-lame, un épaississement à peu près vertical : les **apophyses articulaires** - *processus articularis*
Chacune supporte à ses deux extrémités (supérieure et inférieure) une **surface articulaire cartilagineuse**,
facies articularis

Partant de la même zone, une saillie latérale :

l'**apophyse transverse** - *processus transversus*

L'arc postérieur et l'arrière du corps délimitent

le **trou vertébral**

foramen vertebrale



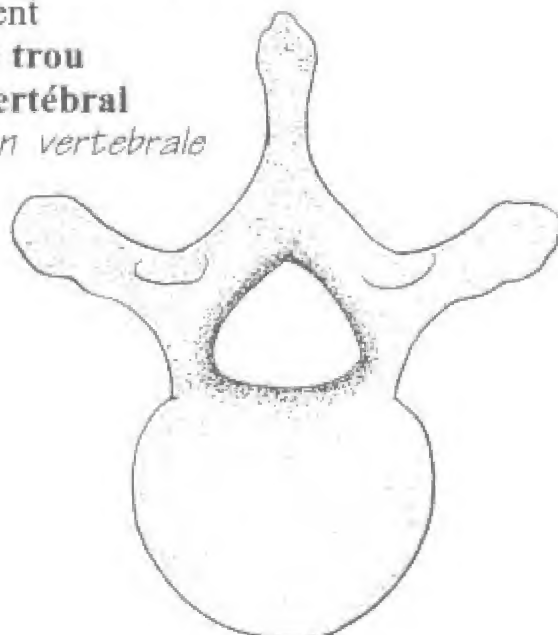

L'empilement des trous vertébraux forme

comme un tuyau osseux :

le **canal rachidien**,

où chemine

la **moelle épinière**.

medulla spinalis.

Vu de profil :

à chaque étage,

les pédicules

de 2 vertèbres superposées

limitent entre eux

un espace : le **trou de conjugaison**,

foramen intervertebrale

par où passe chaque **nerf**

issu de la moelle.

Ceci, symétriquement,

de chaque côté

de l'arc vertébral.



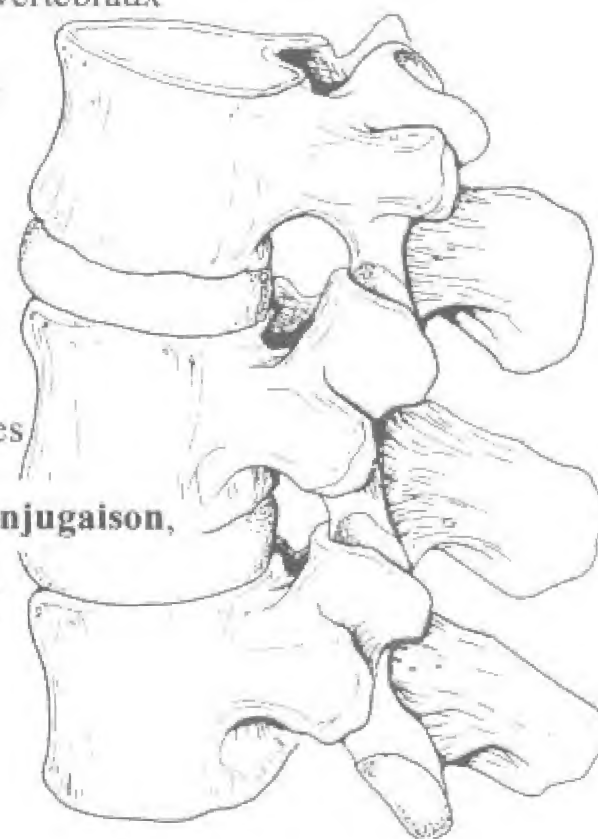

Comment les vertèbres sont unies

chaque vertèbre* est unie à la suivante par trois articulations :



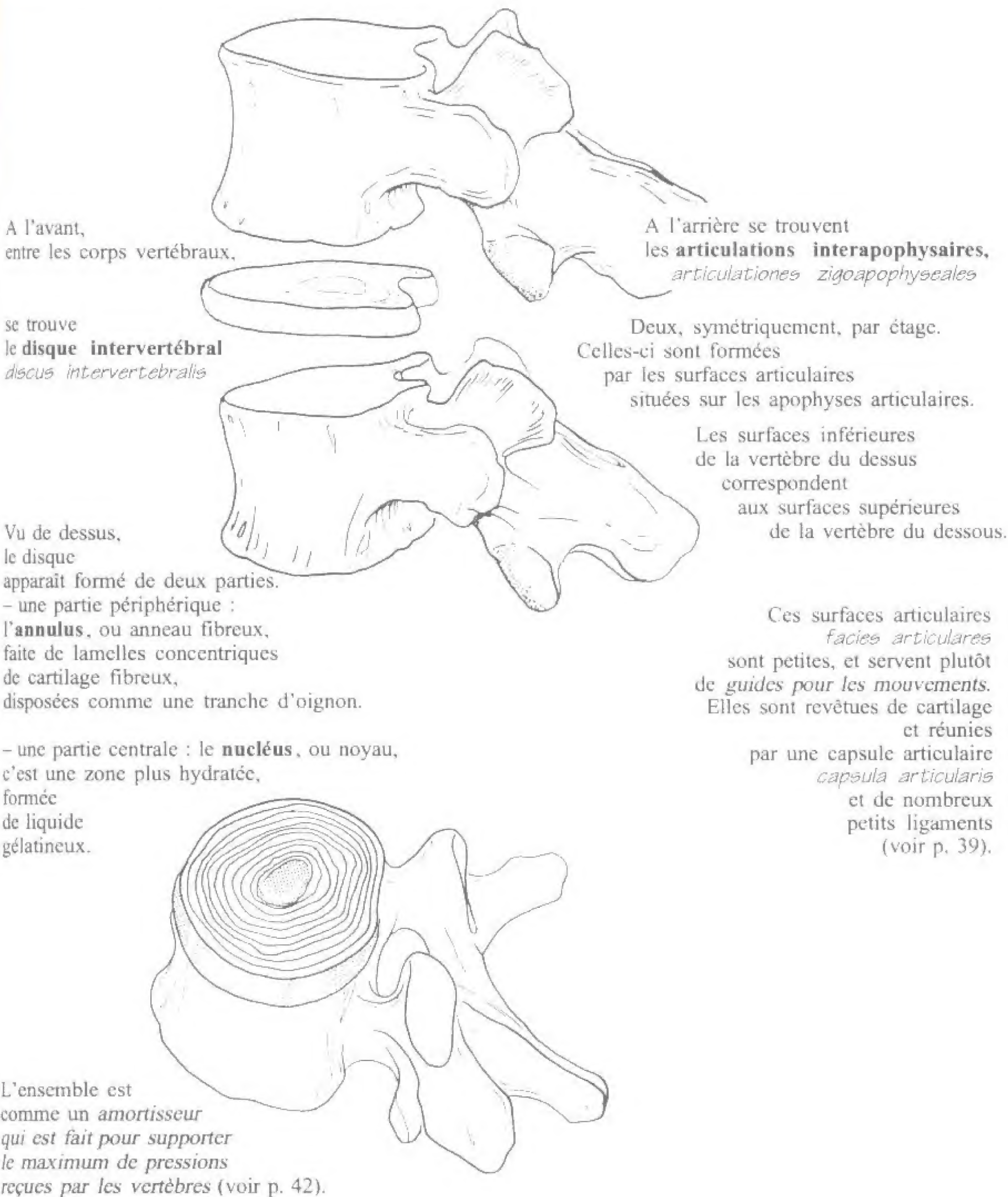

* exception pour l'articulation atlas/axis, voir page 71.

les ligaments de la colonne vertébrale

Trois d'entre eux sont comme des bandes continues qui vont de l'occipital au sacrum :



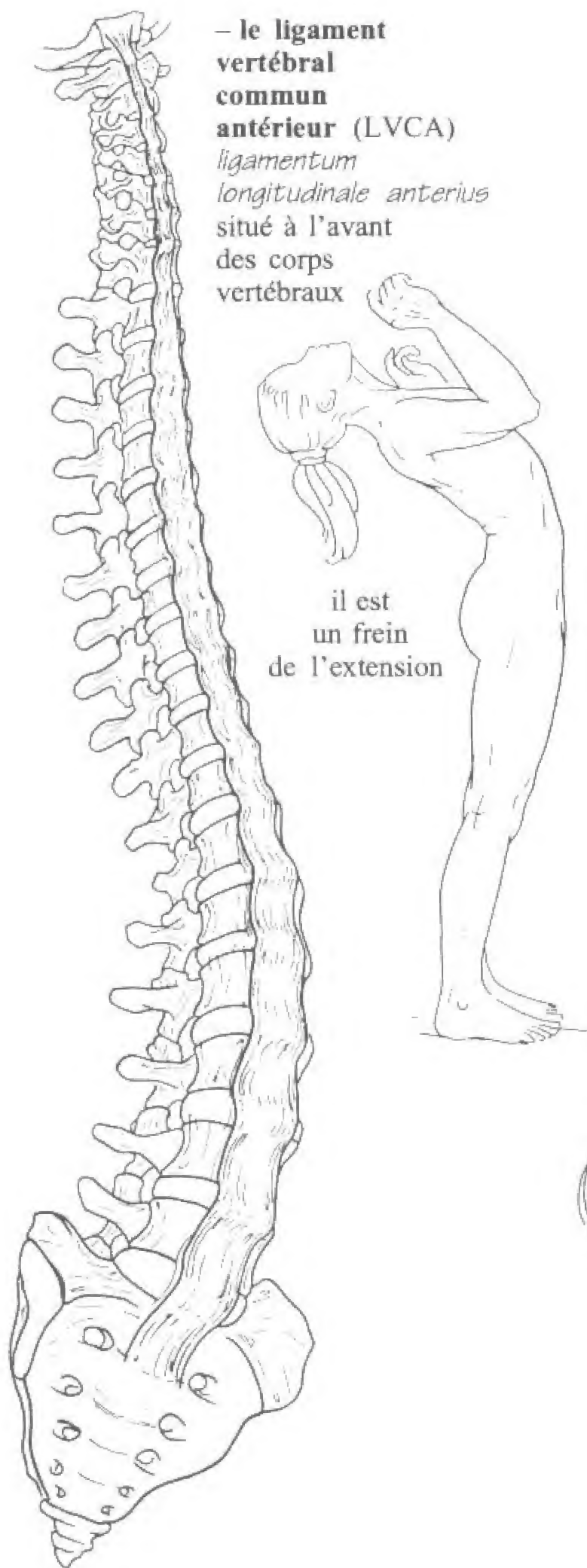

– le ligament
vertébral
commun
antérieur (LVCA)
*ligamentum
longitudinale anterius*
situé à l'avant
des corps
vertébraux



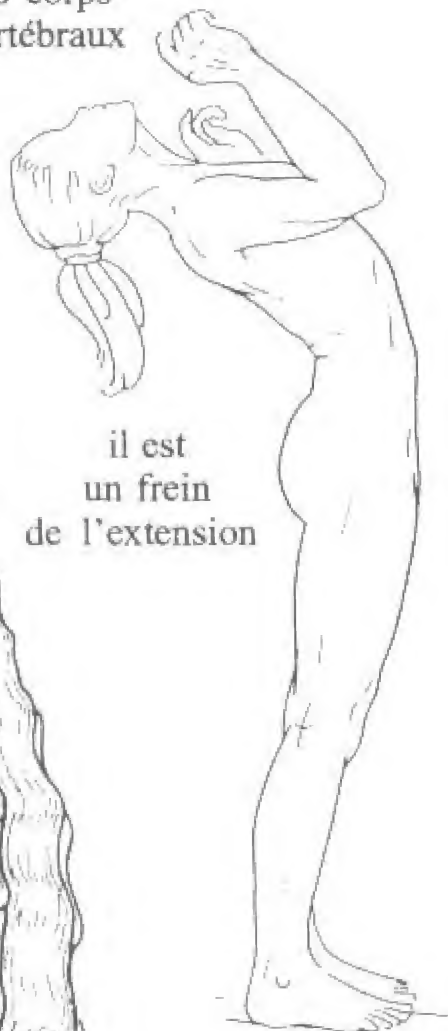

il est
un frein
de l'extension



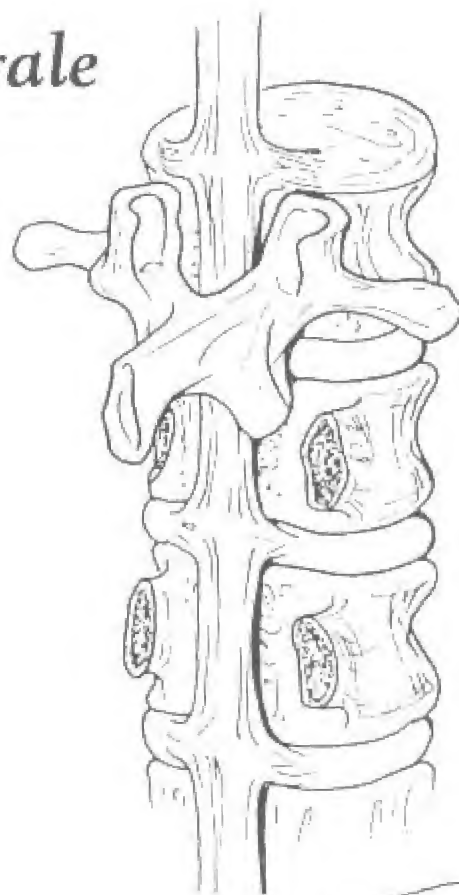

– le ligament
vertébral
commun
postérieur
(LVCP)
*ligamentum
longitudinale
posterius*
situé
juste
à l'arrière
des corps
vertébraux

– le ligament
surépineux,
*ligamentum
supraspinale*
situé à l'arrière
des apophyses
épineuses

les deux derniers
sont des freins
de la flexion



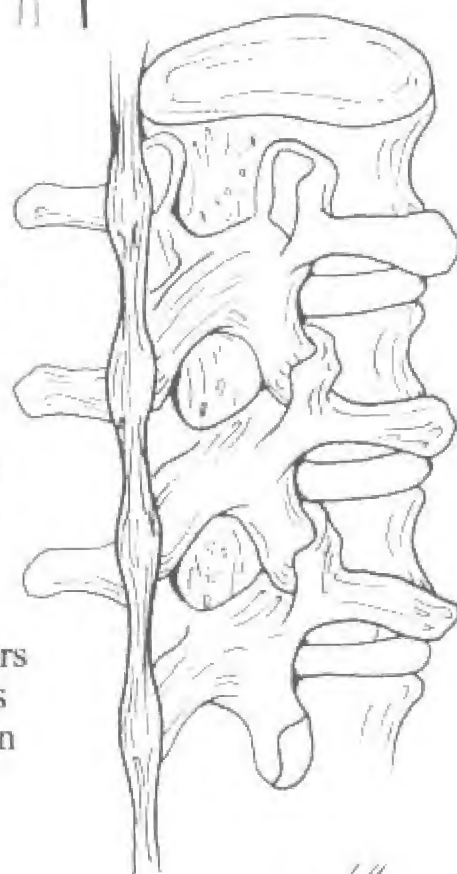

en flexion
le LVCP
reçoit
la poussée
du noyau discal.



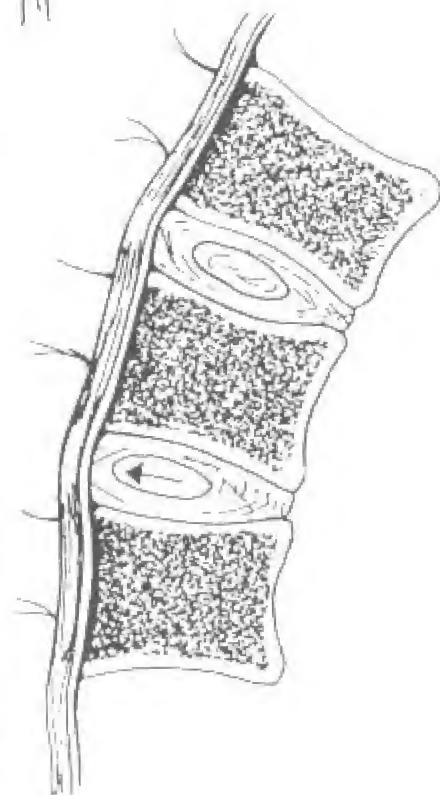

Les autres ligaments sont discontinus,
et unissent les saillies des arcs postérieurs, d'étage à étage



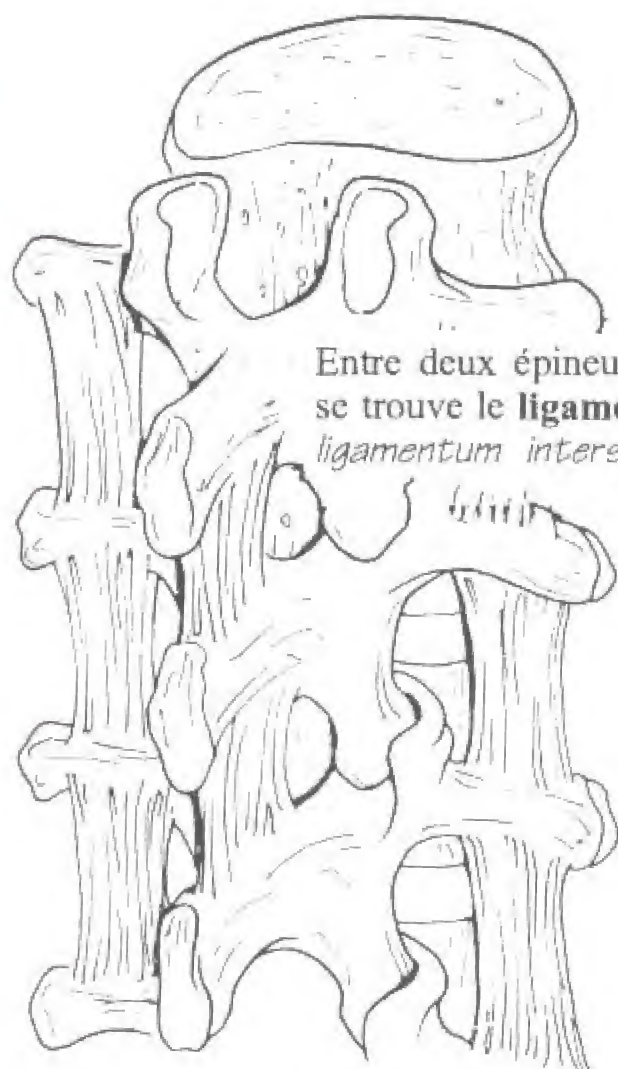

Entre deux épineuses
se trouve le **ligament interépineux**
ligamentum interspinale



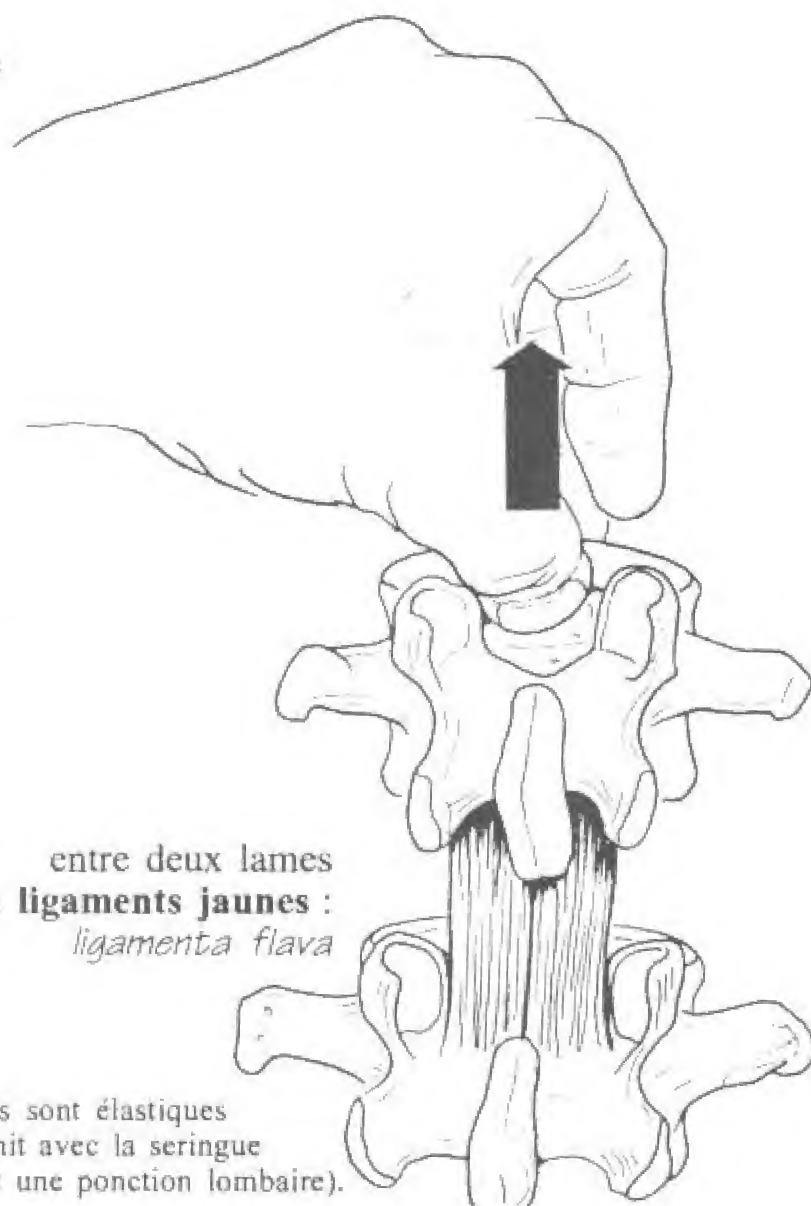

entre deux lames
les **ligaments jaunes** :
ligamenta flava

Ces ligaments sont élastiques
(on les franchit avec la seringue
quand on fait une ponction lombaire).

Entre deux apophyses transverses superposées
se trouvent des **ligaments intertransversaires**
ligamenta intertransversaria



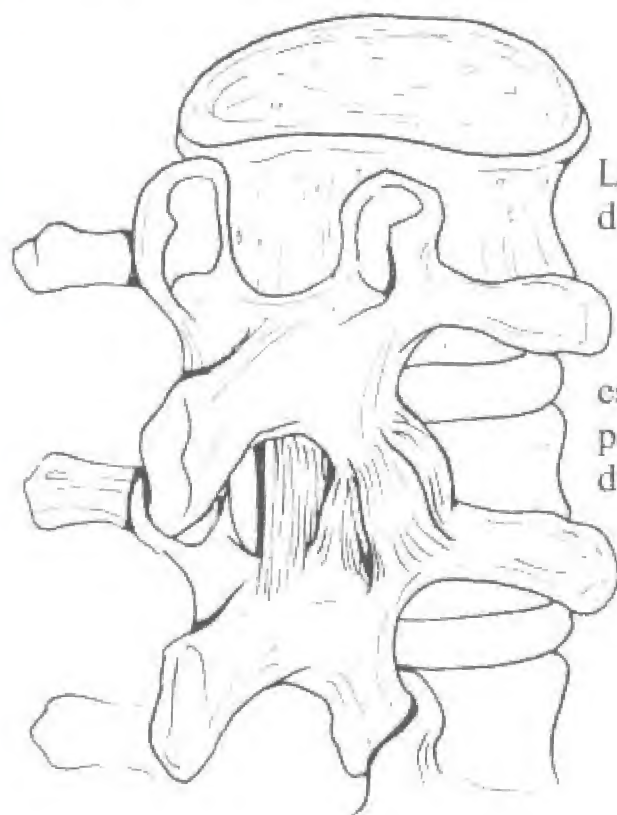

Les surfaces
des apophyses articulaires
sont reliées par une **capsule**
qui s'insère sur leur pourtour.
Celle-ci
est renforcée en dedans
par des prolongements
du ligament jaune,
et en arrière
par un **ligament postérieur**.
Tout étant représenté ici côté droit.

Les inclinaisons latérales du rachis
mettent en tension tous ces ligaments
côté convexe.

D'autres ligaments existent, particuliers à chaque région.
Ils seront étudiés avec ces régions.



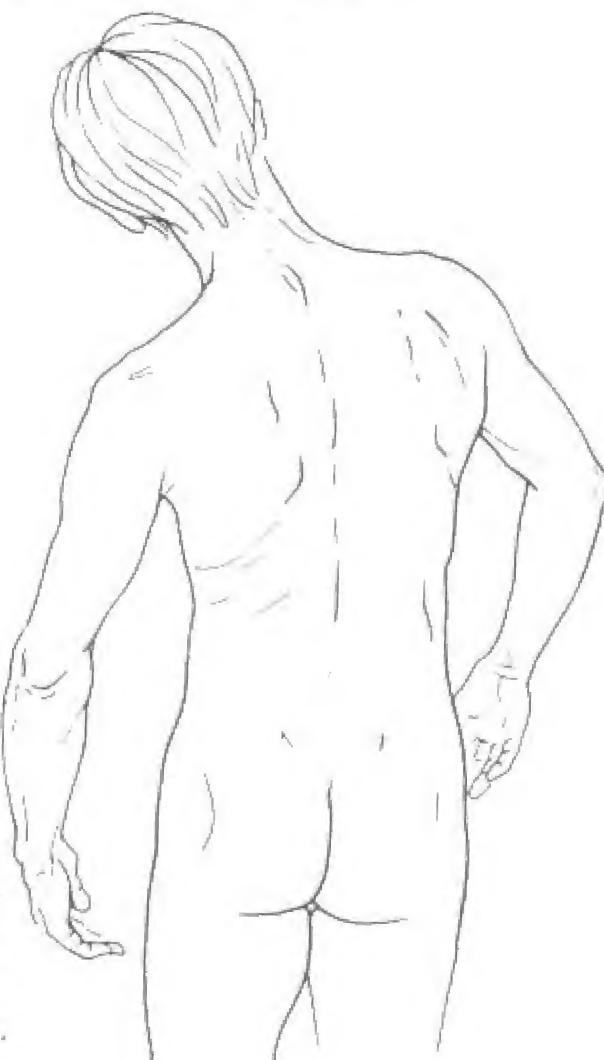

les vertèbres lors des mouvements

On peut voir la colonne vertébrale comme une succession de *segments fixes* (les vertèbres) et de *segments mobiles* (ce qui unit les vertèbres entre elles : disques, articulations inter apophysaires).



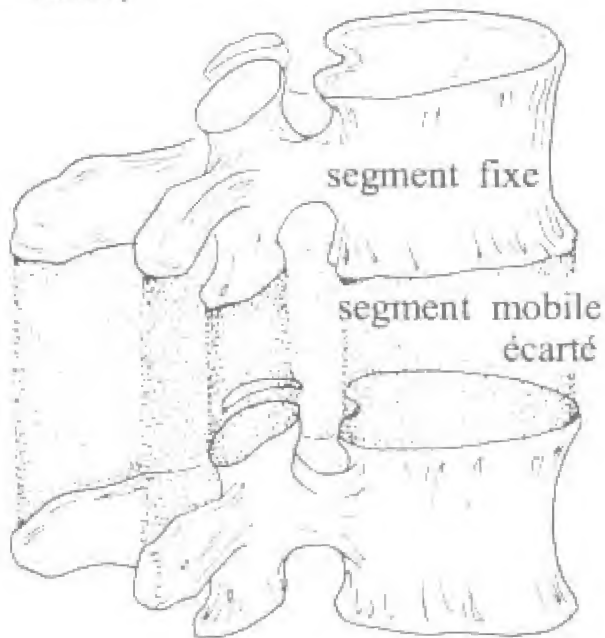

Les mouvements des vertèbres s'additionnent. L'ensemble a ainsi une mobilité en courbes qui ressemble un peu à celle d'un serpent.

Cependant, cette mobilité est répartie de façon irrégulière en fonction de la forme des vertèbres, qui change à chaque région, comme le montrera l'étude de la colonne par régions.

On peut observer ce qui se passe entre les deux vertèbres lors des mouvements, dans les trois plans décrits pages 8/10.

On supposera :

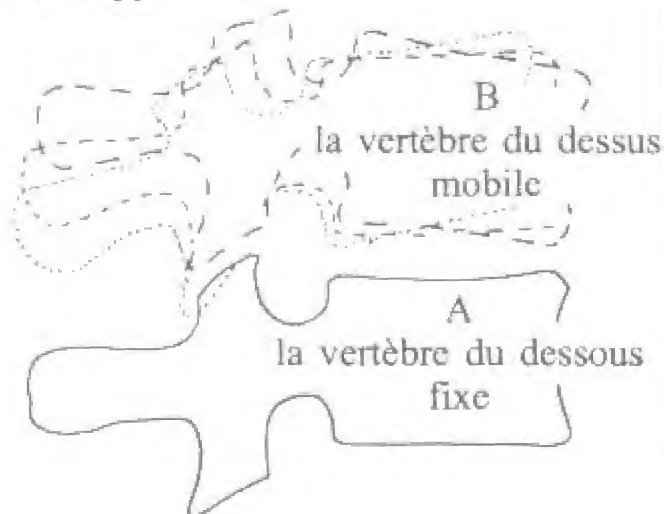

Les apophyses articulaires supérieures glissent en haut et en avant sur les inférieures.



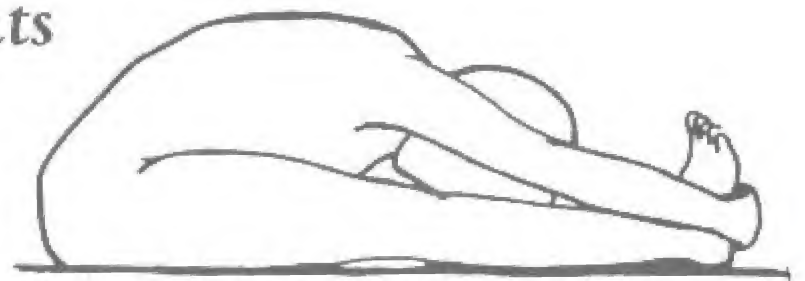

Dans la flexion, B bascule vers l'avant,

Le nucléus se déplace un peu vers l'arrière



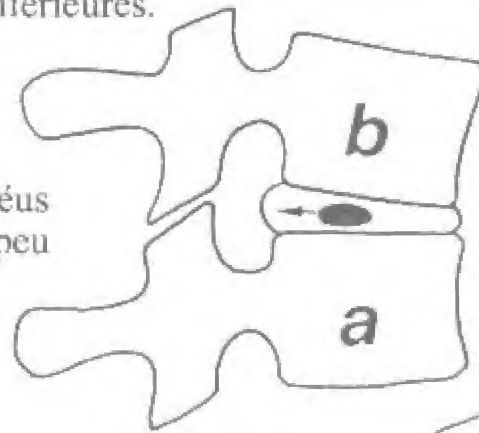

le disque est pincé en avant
baille en arrière

Les lames et les épineuses s'écartent.
Tous les ligaments situés en arrière du corps vertébral sont mis en tension.



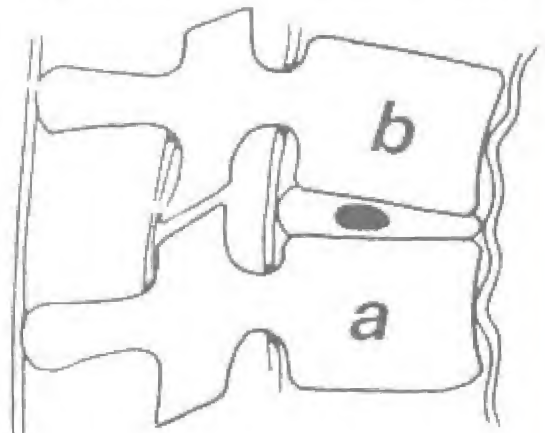

Dans l'extension c'est l'inverse : B bascule en arrière,

Les apophyses articulaires sont en fort contact voire en compression



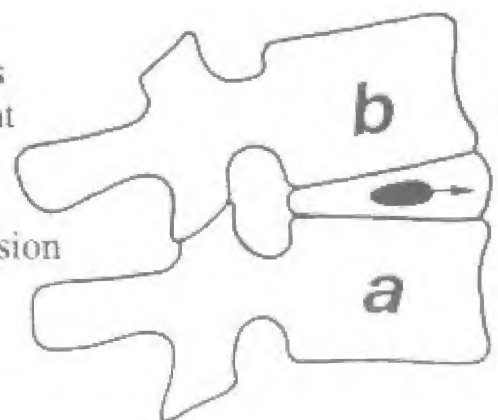

Le disque baille en avant,
est pincé en arrière,

le nucléus se déplace un peu vers l'avant



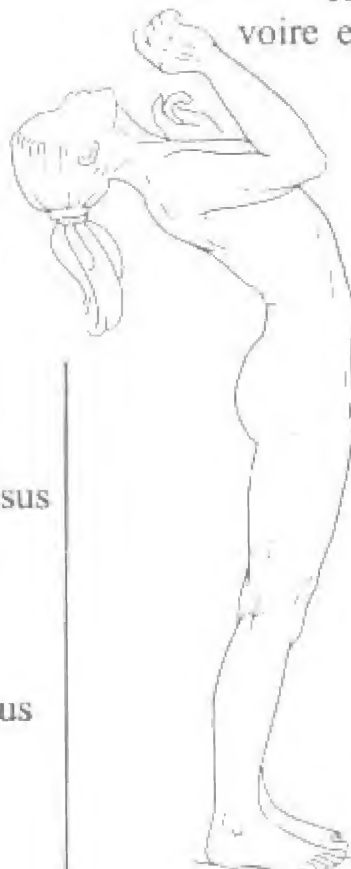

Tous les ligaments situés à l'arrière du corps vertébral sont détendus

Les épineuses et les lames se rapprochent

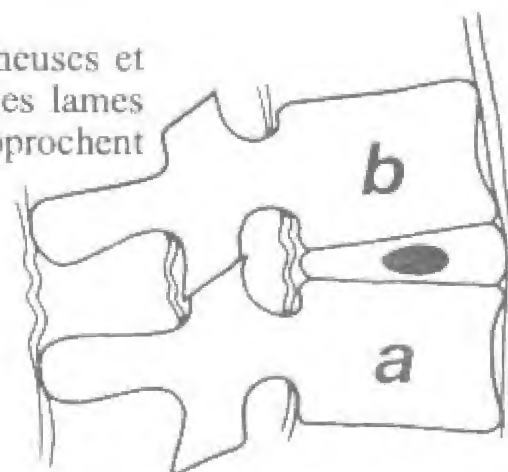

Le ligament vertébral commun antérieur est mis en tension.

Dans les inclinaisons latérales :

A bascule
latéralement
sur B

le disque
se pince
côté concave



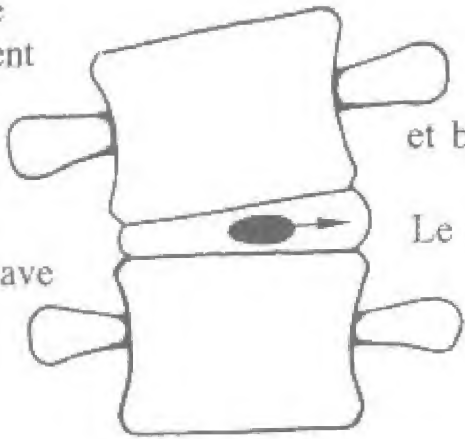

et baille côté convexe.

Le nucléus se déplace
côté convexe.

Côté convexe,
il y a disjonction
des apophyses articulaires
avec glissé divergent,
les ligaments sont tendus.



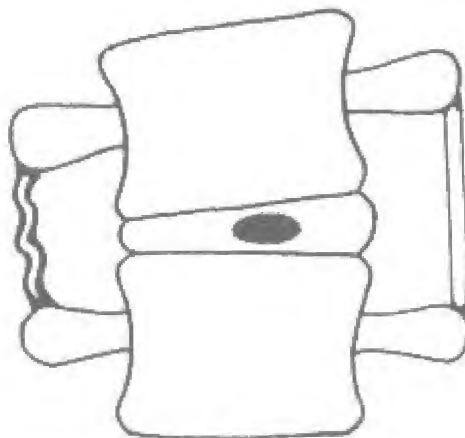

Côté concave,
c'est le contraire.



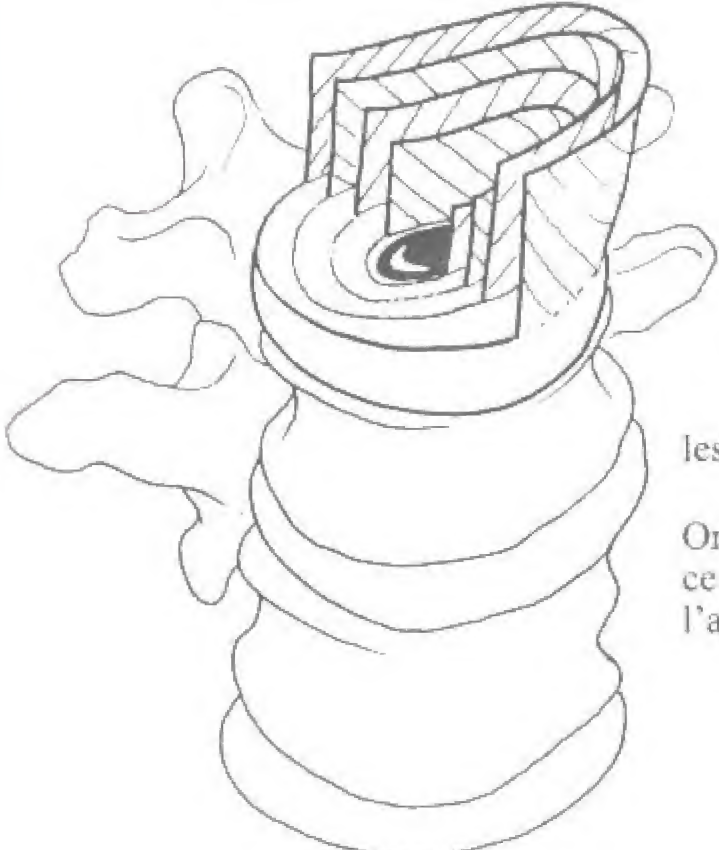

Dans les rotations :

les fibres du disque sont en torsion.

Or les directions des fibres se croisent d'une couche sur l'autre
ce qui fait qu'une couche sur deux est mise en tension,
l'autre détendue.

Du fait de la torsion, il y a à la fois
mise en tension des fibres et diminution de hauteur
donc légère compression du nucléus.

Tous les ligaments sont mis en tension.





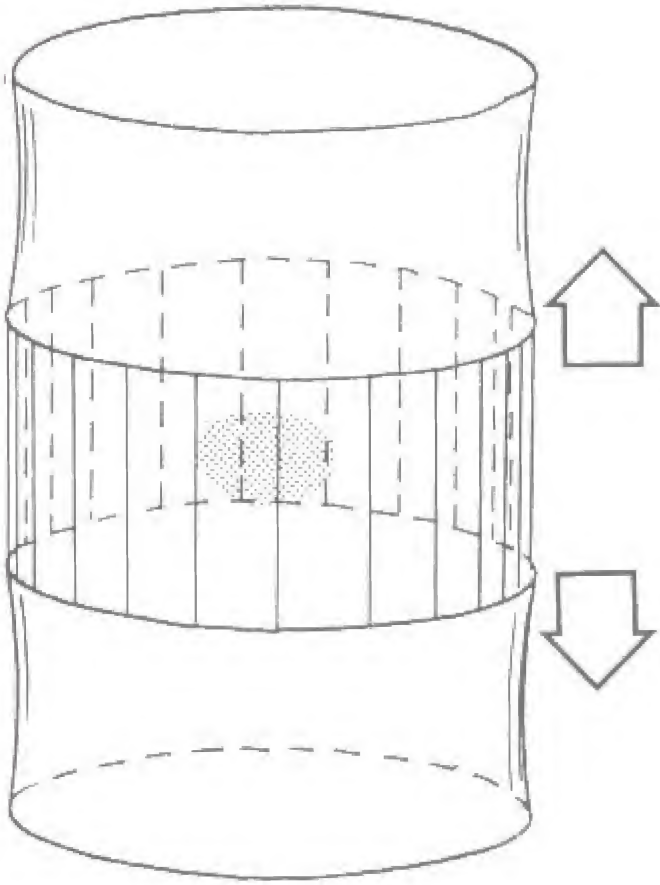

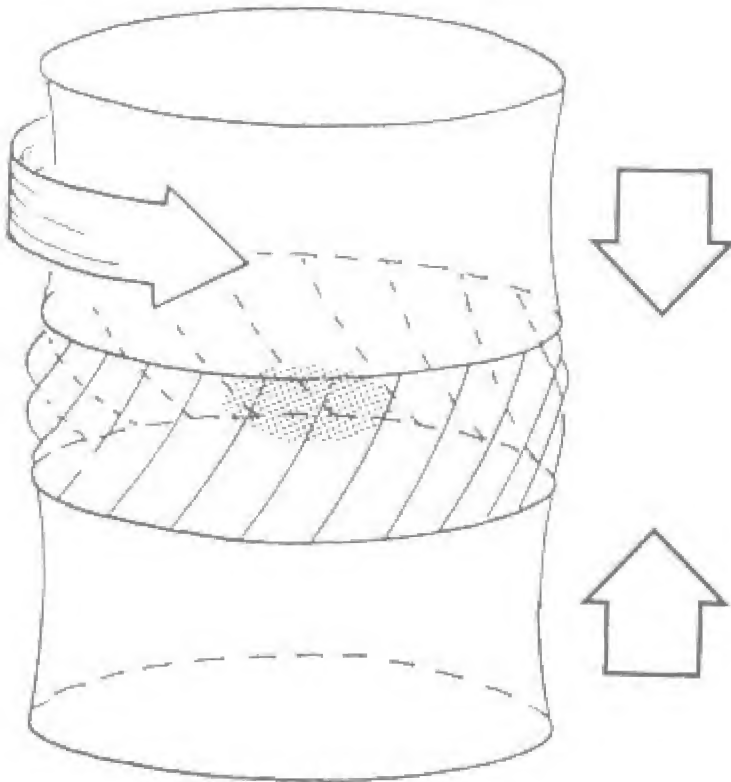

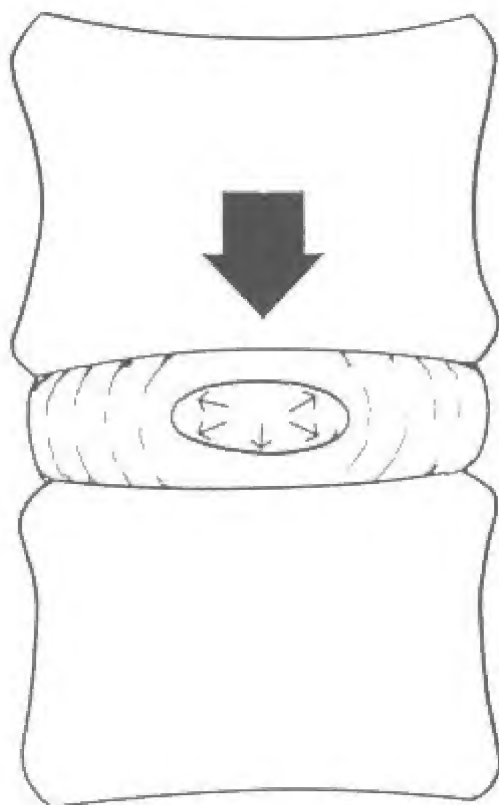

le disque intervertébral est un amortisseur

Les pressions sont reçues sur le corps vertébral par l'intermédiaire du disque.

Le nucléus tend à répartir ces pressions dans toutes les directions. Les fibres de l'annulus sont alors mises en tension. L'annulus reçoit donc des pressions verticales et horizontales.

L'ensemble compose un amortisseur fibro-hydraulique qui fonctionne parfaitement s'il est étanche.

Mais le disque est fragile et tend à vieillir prématurément, du fait de mauvaises conditions mécaniques : dans la statique comme dans le mouvement, il y a souvent addition de pincements, de cisaillements, et d'hypercompressions.

L'annulus présente alors des failles par lesquelles le liquide du nucléus.

Ceci est surtout gênant lors des flexions (en avant) : le disque est pincé en avant, baille en arrière (voir p. 40).

Le liquide migre vers l'arrière* et peut venir comprimer les éléments situés là :

- mise en tension du *ligament vertébral commun postérieur*, chronique ou brutale (c'est alors le "**lumbago**")
- compression des *éléments nerveux situés dans le canal rachidien*, en particulier du *nerf sciatique*, dont les racines sortent au niveau lombaire bas, là où les charges sont les plus fortes.



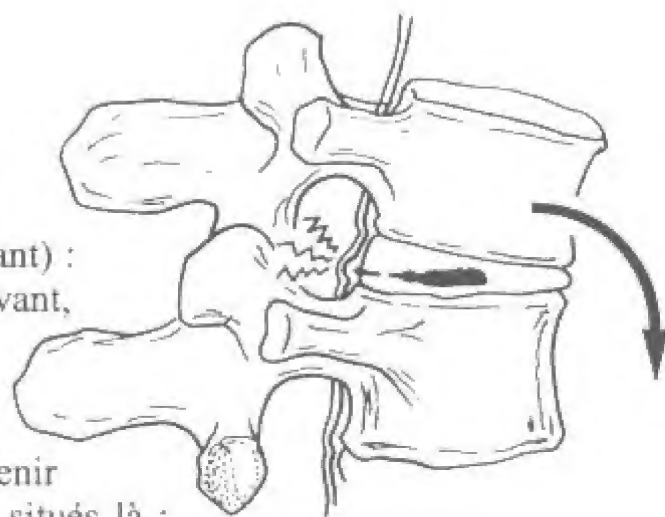

C'est pourquoi il faut éviter la flexion vertébrale en charge lors du transport d'objets lourds.



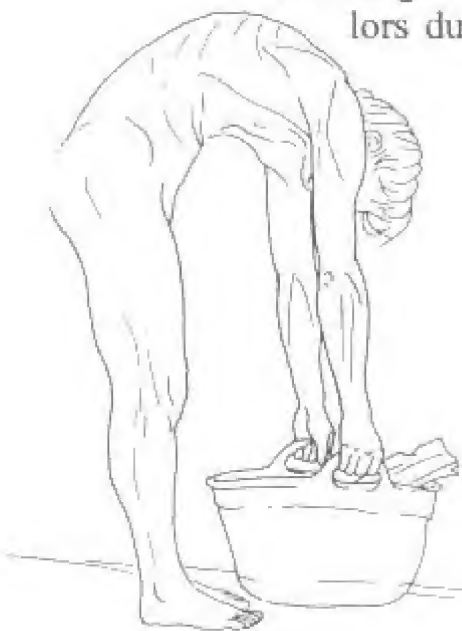

il faut alors fléchir aux hanches et aux genoux.



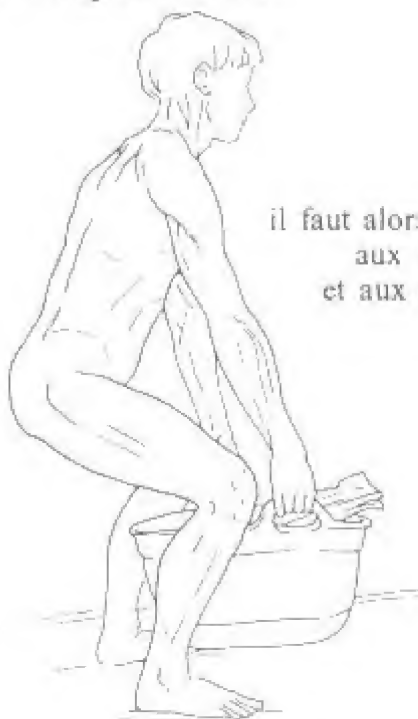

De même, il faut manier avec beaucoup de prudence les flexions vertébrales lombaires (en charge) dans toutes les techniques corporelles.

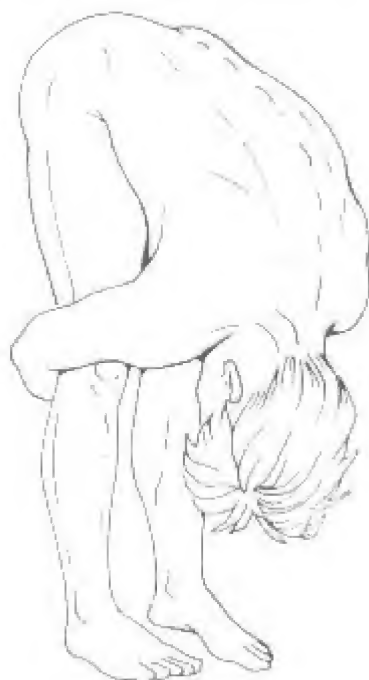

* Ce phénomène pouvant aller jusqu'à la **hernie discale** qui est en fait, une hernie du nucléus.

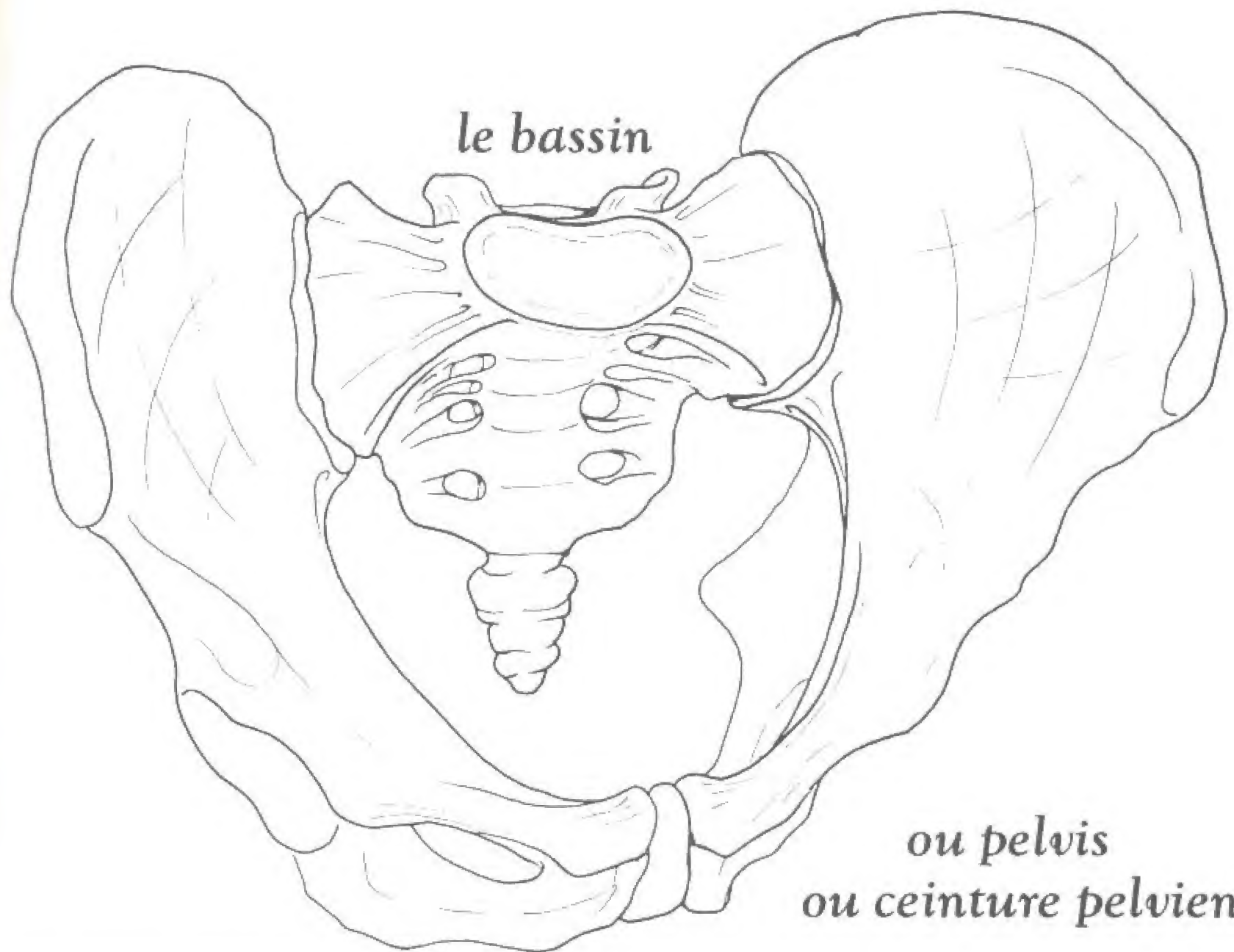

*ou pelvis
ou ceinture pelvienne*

C'est un anneau osseux formé principalement par trois éléments :
le **sacrum** à l'arrière, et les deux **os iliaques** (également par le **coccyx**).

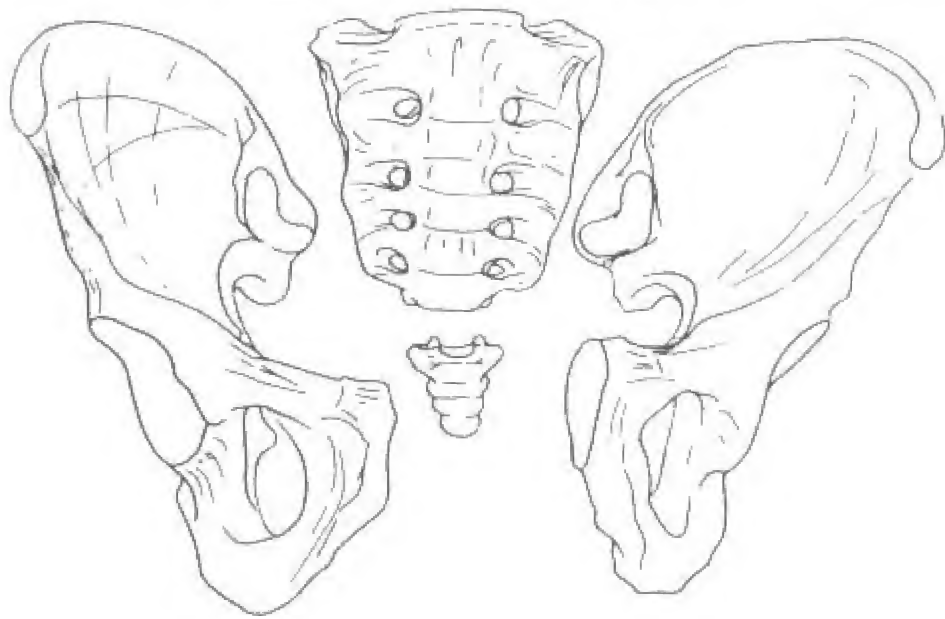

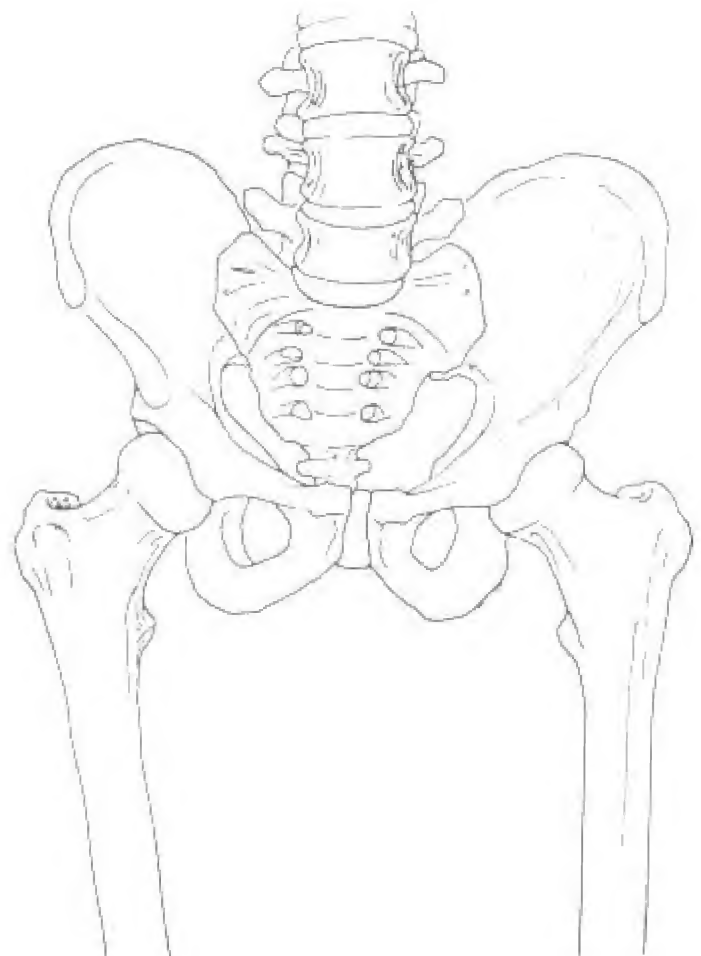

Si on ajoute les muscles qui occupent la base de l'anneau
(muscles du plancher pelvien),
l'ensemble a effectivement la forme d'un bassin,
qui reçoit le tronc
et le poids de la partie supérieure du corps.
Mais c'est également le lieu par lequel
les fémurs s'articulent avec le tronc :
le bassin est ainsi un *élément de transmission de pressions*.
Pressions dues au poids du corps
et contre-pressions venant du sol
par les membres inférieurs.

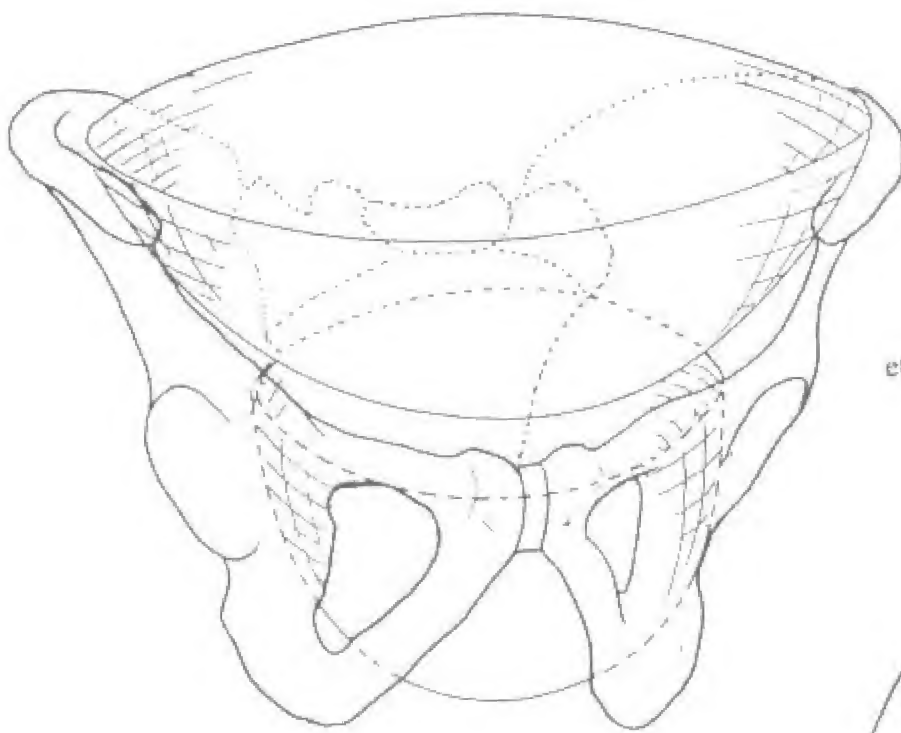

La forme des os délimite
un **grand bassin** en haut

et un **petit bassin** en bas.



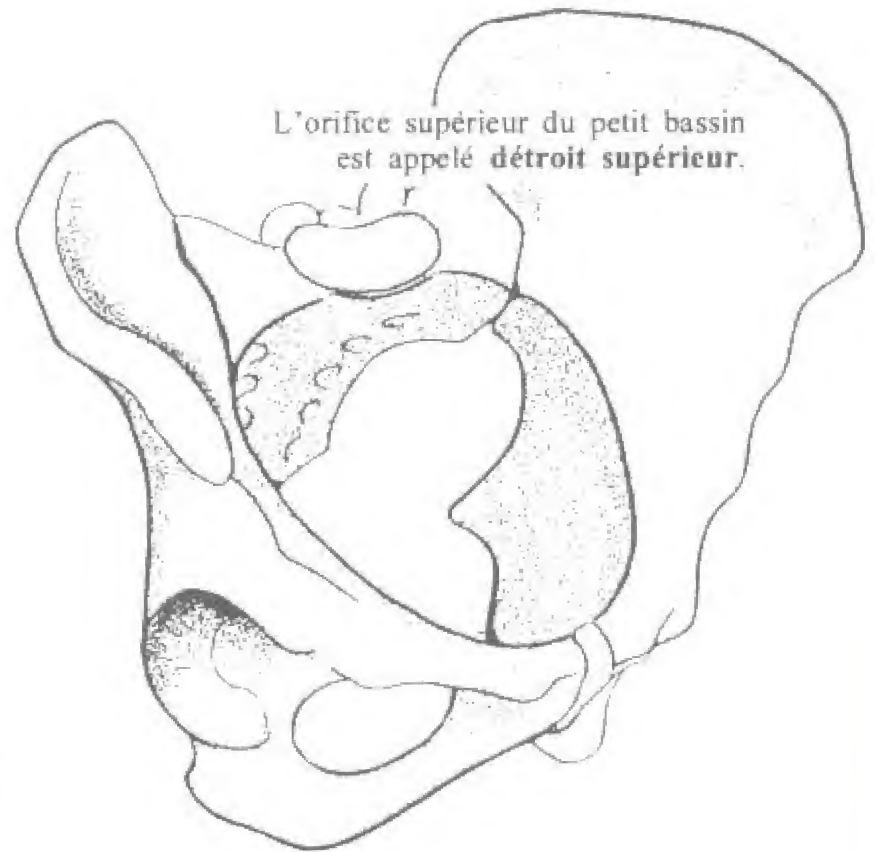

L'orifice supérieur du petit bassin
est appelé **détroit supérieur**.

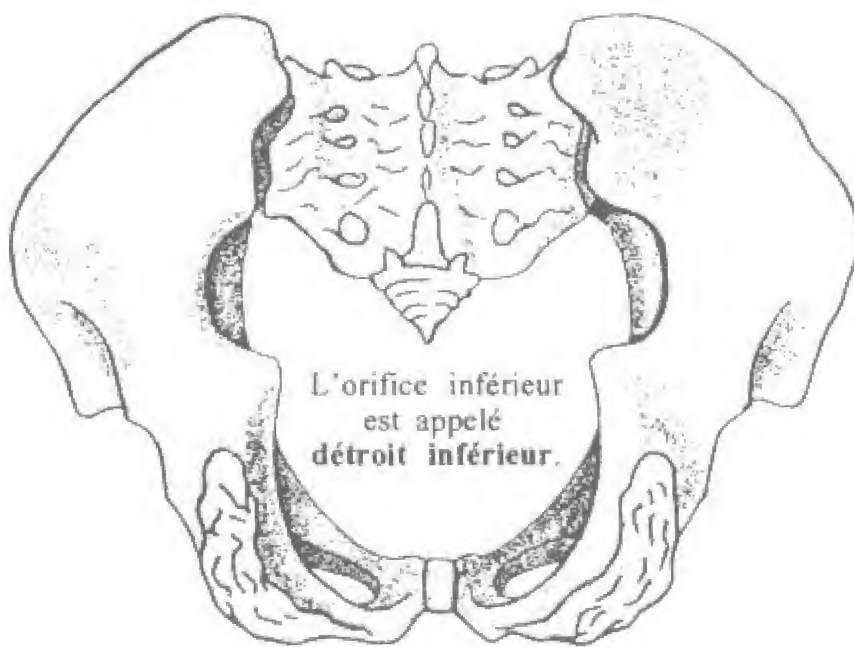

L'orifice inférieur
est appelé
détroit inférieur.

les os du bassin : l'iliaque ou os iliaque *os coxae*

C'est un os plat dont les deux parties supérieure et inférieure
sont en torsion l'une sur l'autre (un peu comme une hélice).
Il est formé chez l'adulte par la fusion
des trois os primitifs : l'**ilion**, l'**ischion** et le **pubis**.
Ceux-ci se réunissent au niveau d'un cartilage en forme d'Y,
centré sur le cotyle.

On lui décrit deux faces (interne et externe),
et quatre bords (supérieur, inférieur, antérieur et postérieur).

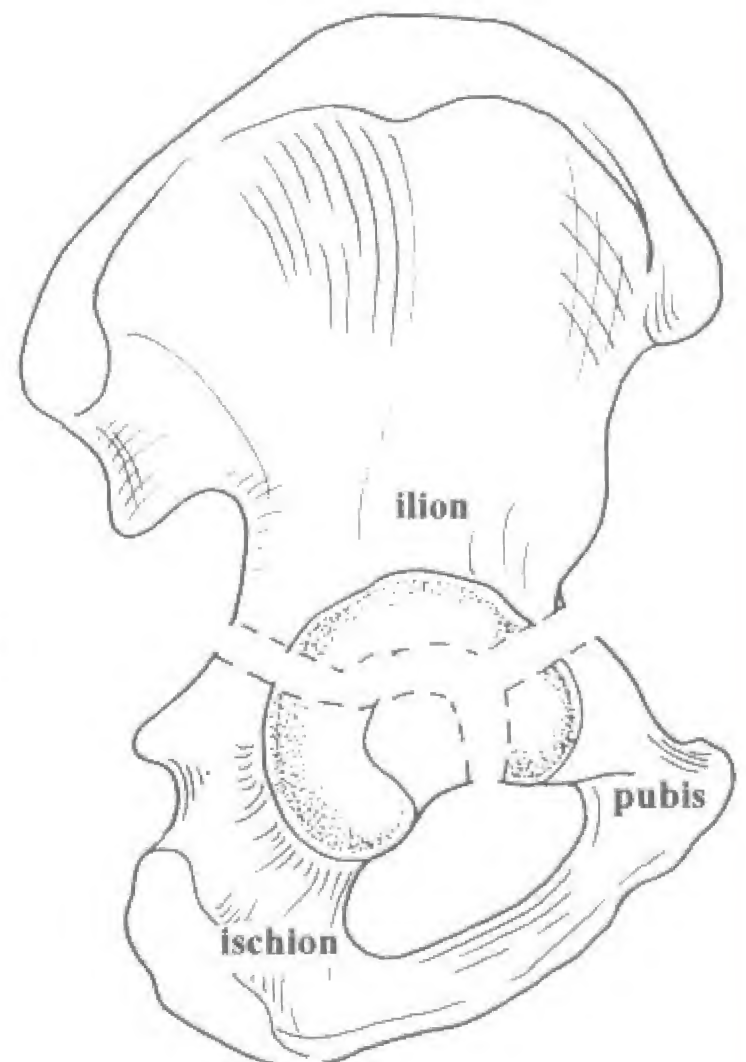

ilion

pubis

ischion

Sur la face externe de l'iliaque, on voit :



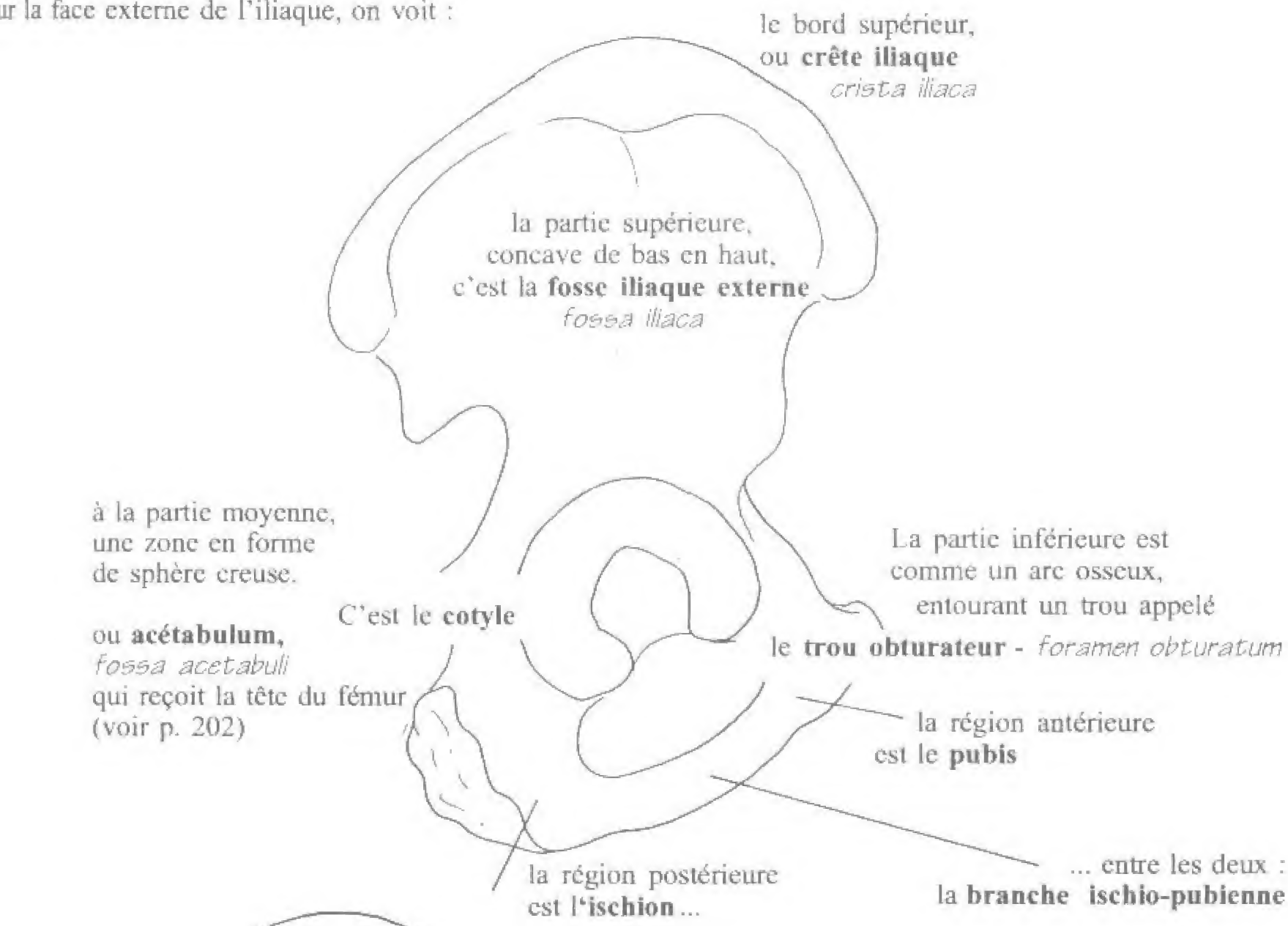

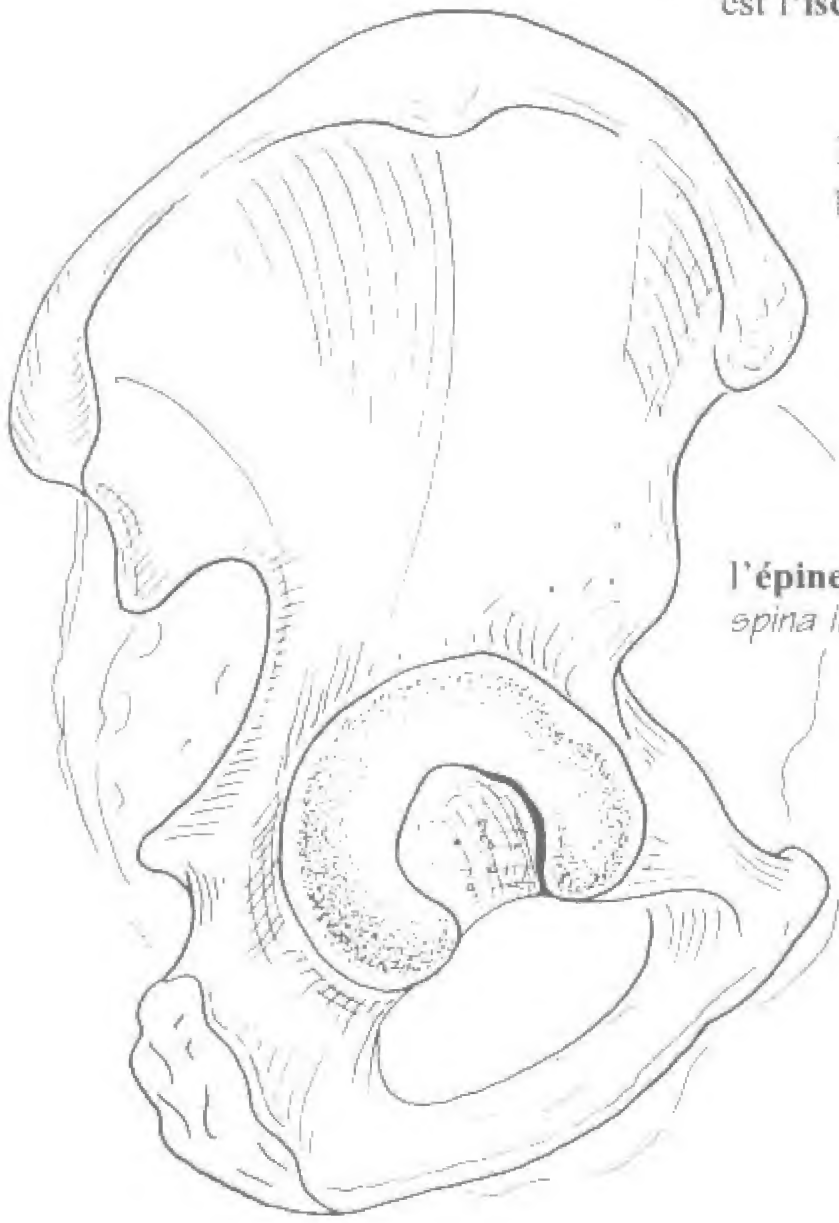

le bassin (suite)

Sur un bassin vu de 3/4 dos,
on voit le bord postérieur de l'iliaque,
qui présente des saillies et des creux,
notamment :

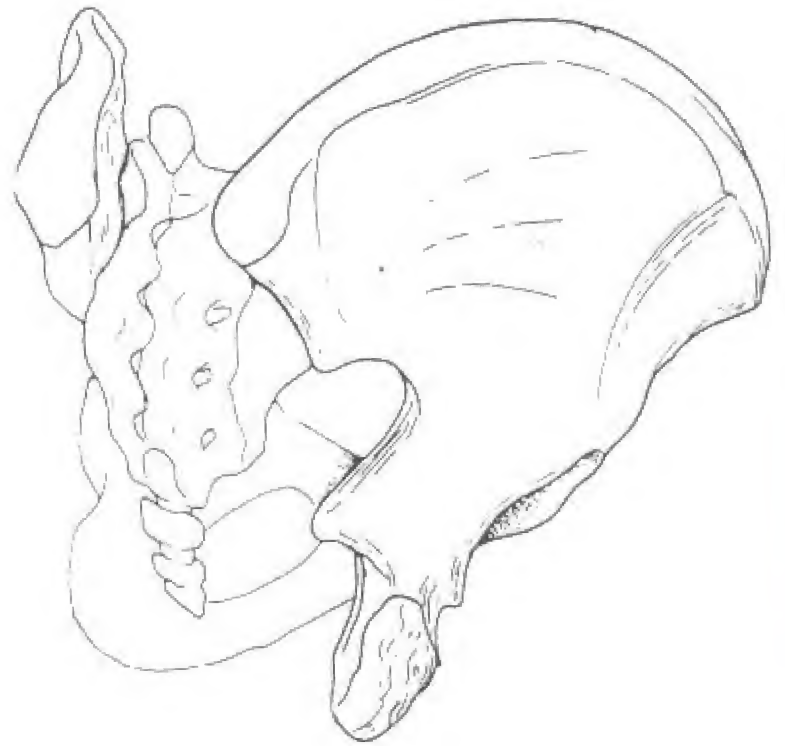

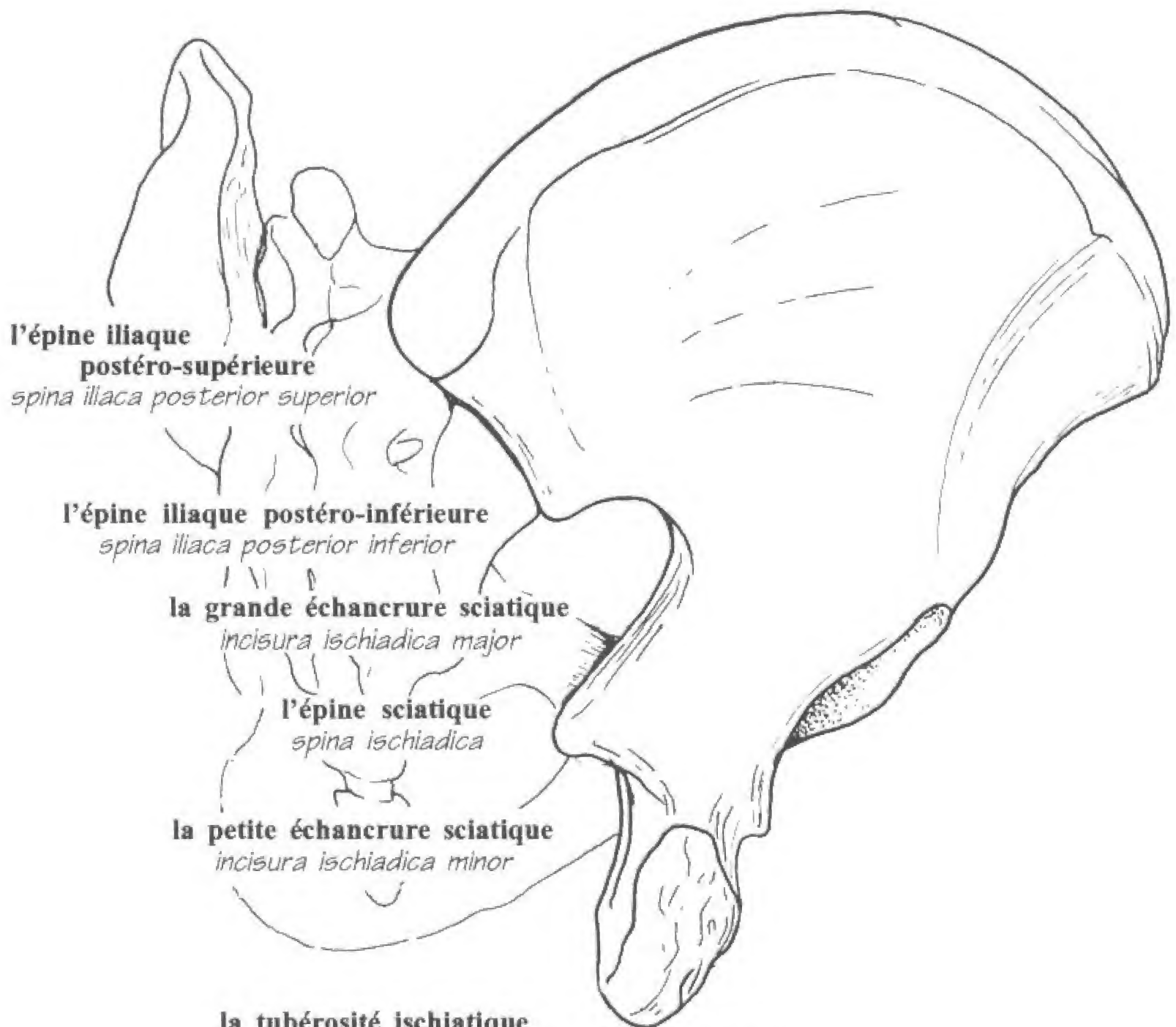

Sur la face interne, on voit :

– la **fosse iliaque externe**
fossa iliaca

– une crête oblique :
la ligne inominée
linea arcuata
qui forme la limite
entre petit
et grand bassin

une surface articulaire située à l'avant du pubis,
en forme d'ellipse
recouverte de cartilage,
qui permet l'union avec le pubis opposé
facies symphysialis



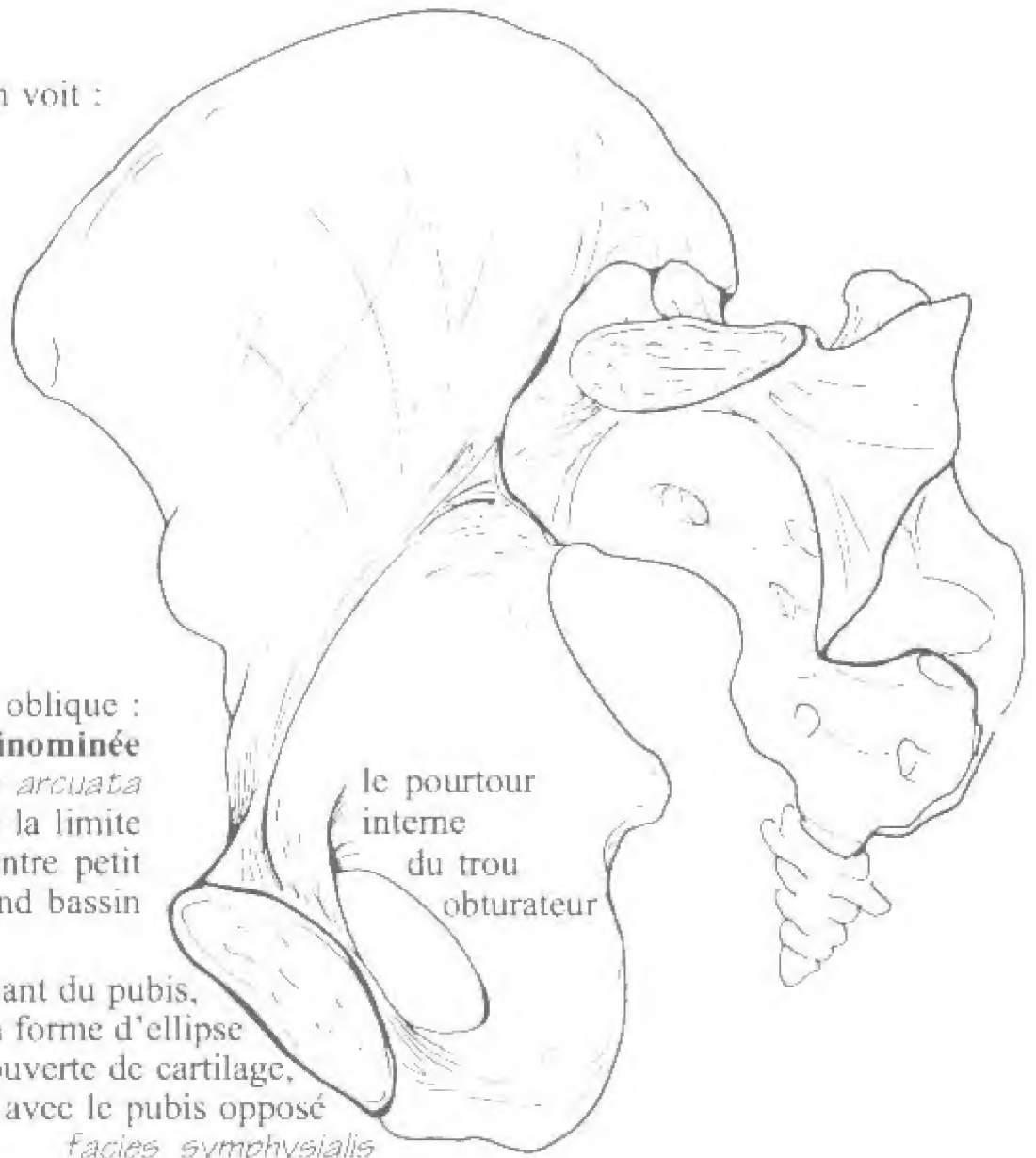

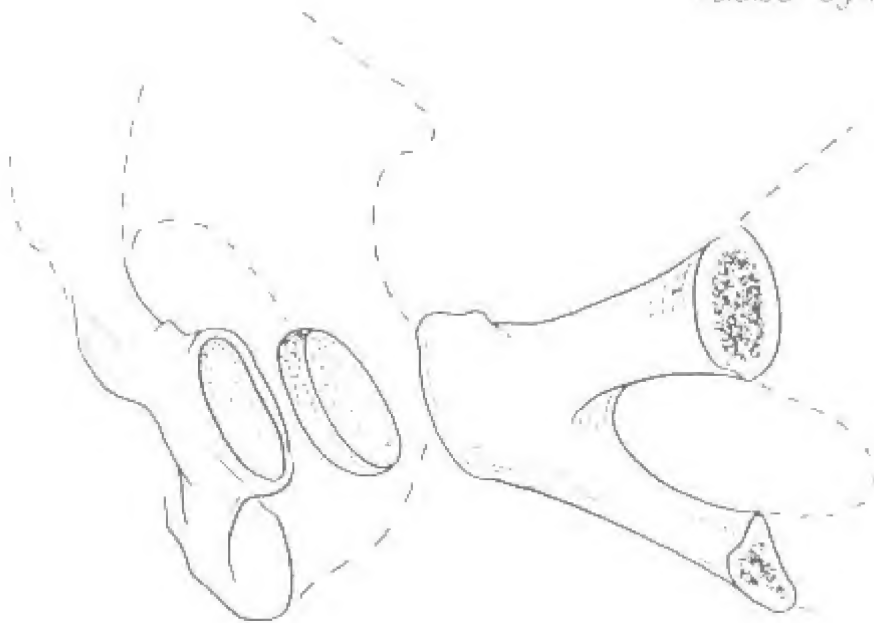

– L'articulation entre les deux pubis
s'appelle la **symphyse pubienne**
symphysis pubica.

Entre les deux surfaces existe
un **fibro-cartilage** en forme de coin,
qui adhère aux
facettes articulaires.

L'ensemble est recouvert
par un manchon fibreux,
renforcé par quatre ligaments :
antérieur, postérieur, supérieur
et inférieur.



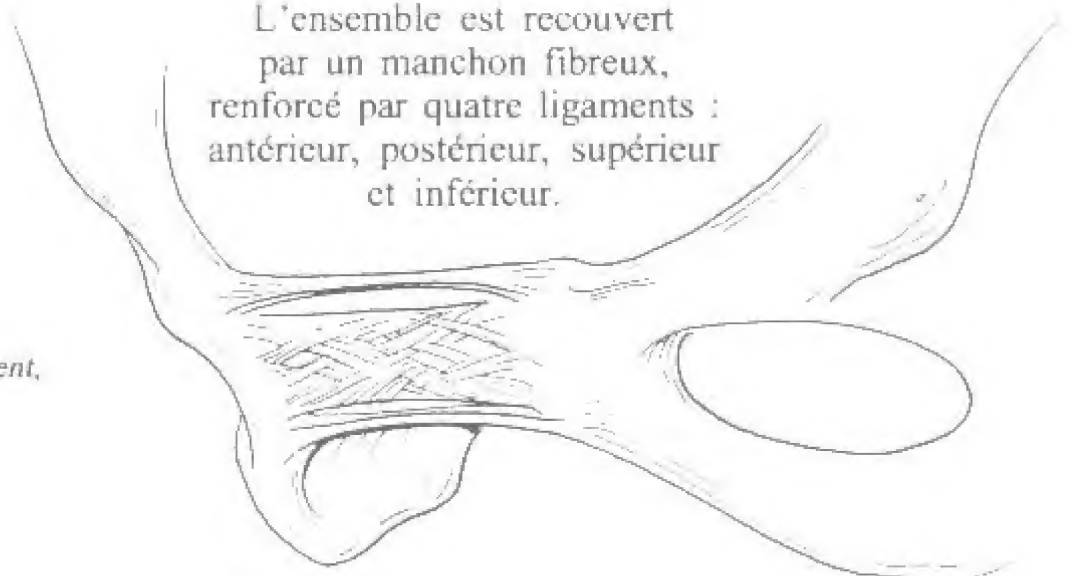

C'est une articulation peu mobile,
permettant seulement de *petits jeux de glissement*,
de compression et de torsion.
Elle se distend lors de l'accouchement,
permettant l'agrandissement du cercle pelvien.

la forme et les proportions du bassin varient d'une personne à l'autre

quelques exemples

– de dessus, le détroit supérieur peut avoir

(indépendamment des pathologies)

une forme arrondie ...

... ou aplatie

sagittalement



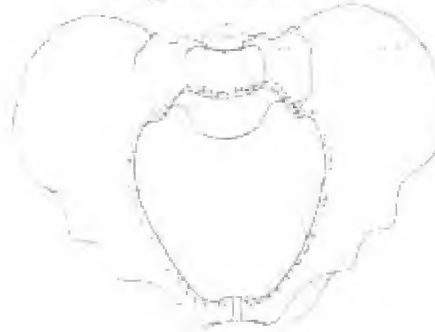

ou transversalement



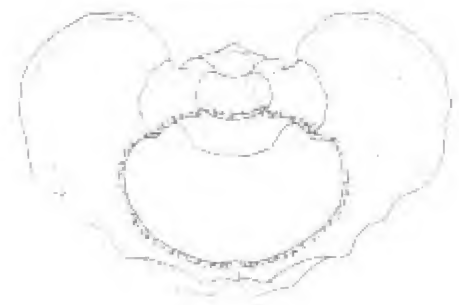

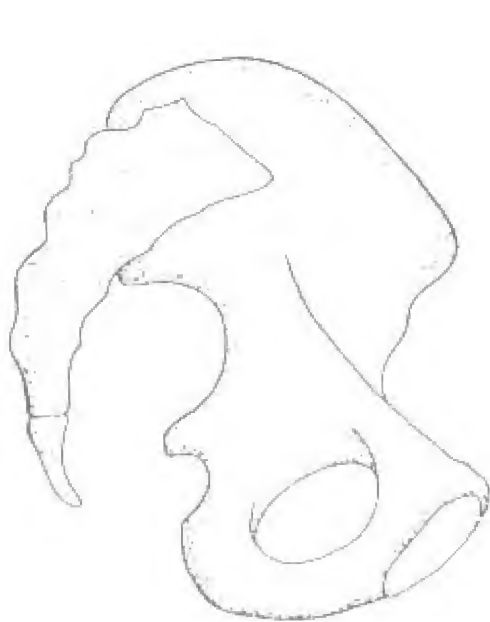

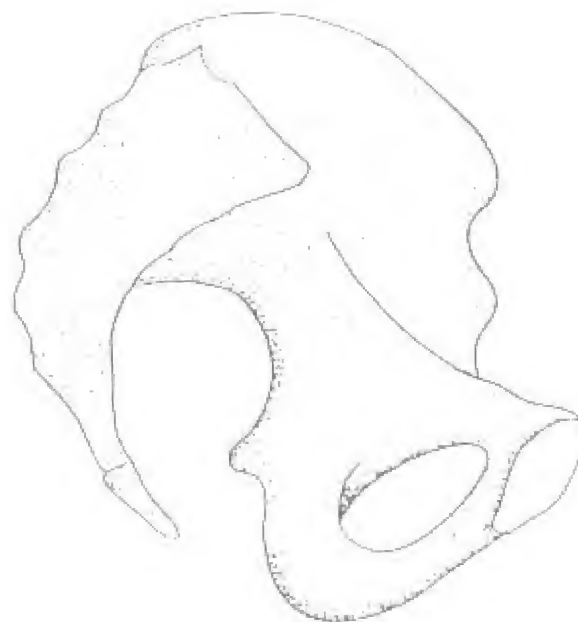

– de profil, on voit que la concavité du sacrum peut être plus ou moins accentuée, le pubis, l'ischion ou l'ilion plus ou moins développés (ici, le sacrum des deux bassins a été placé dans la même inclinaison).



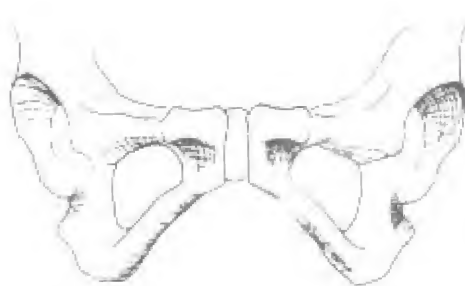

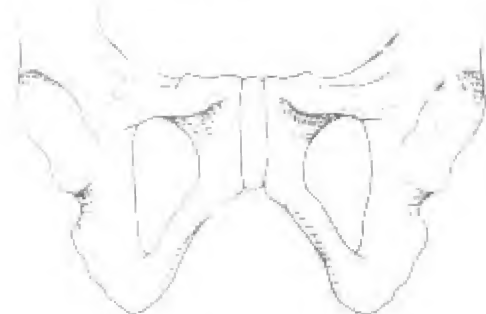

– de face, on voit que l'écartement entre deux tubérosités ischiatiques est plus ou moins grand.

Ces variantes expliquent en partie les différentes sensations. La crête sacrée, et les épines iliaques postéro-supérieures peuvent être douloureuses à l'appui, ce qui constitue un

repérage du bassin, en particulier lors d'exercices au sol, saillantes chez certaines personnes, ce qui peut gêner les exercices corporels sur le dos, ou les roulades au sol.

Le bassin est différent chez l'homme et chez la femme

principalement :

on voit que le bassin de l'homme est *plus étroit*, celui de la femme *plus large*, les détroits supérieur et inférieur sont plus larges chez la femme.

Ces différences sont en rapport avec le rôle du bassin féminin dans la gestation et l'accouchement

bassin féminin



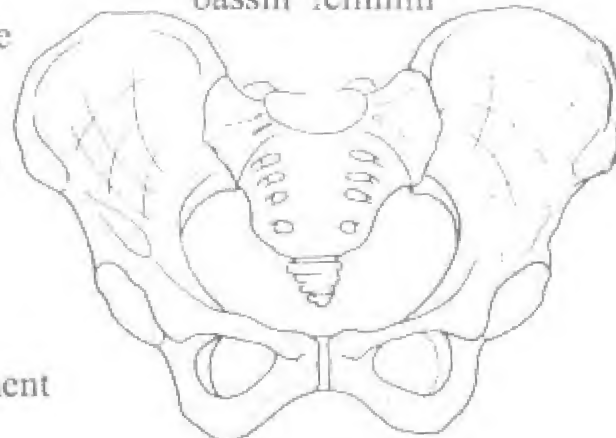

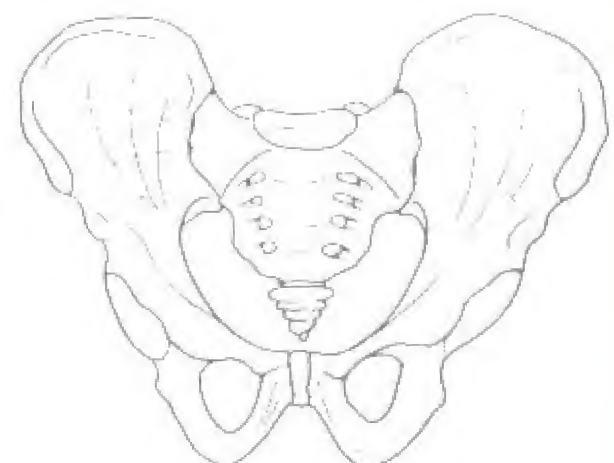

bassin masculin

Le bassin est parfois appelé "ceinture pelvienne".
En anatomie, on appelle ceintures les ensembles osseux et articulaires
qui permettent le rattachement des membres au tronc.

Les deux ceintures

En haut, située au sommet des côtes,
la ceinture scapulaire est formée du sternum,
des deux clavicules et des deux omoplates.
Elle assure le rattachement
des membres supérieurs au tronc.

Elle est caractérisée
par sa *mobilité*.

Elle n'est pas reliée
articulairement

à la colonne vertébrale,
mais à la cage thoracique.

Elle est étudiée
dans les pages 110/115.



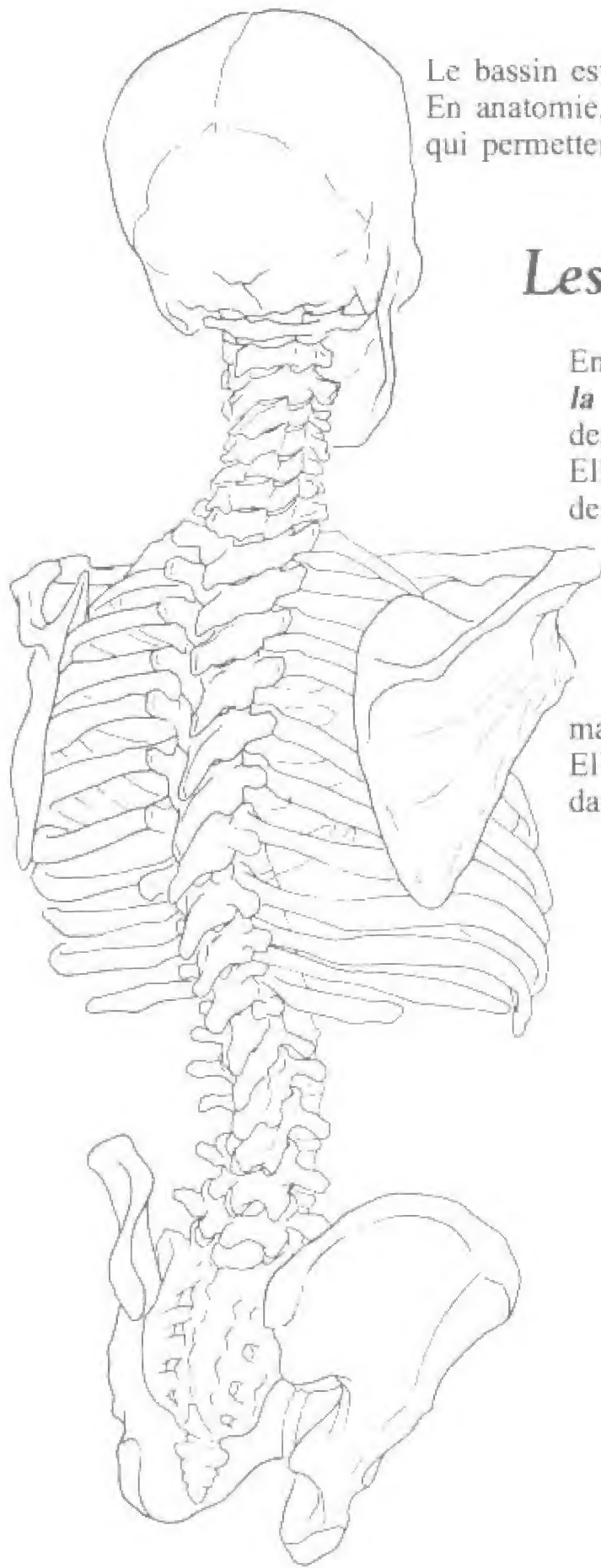

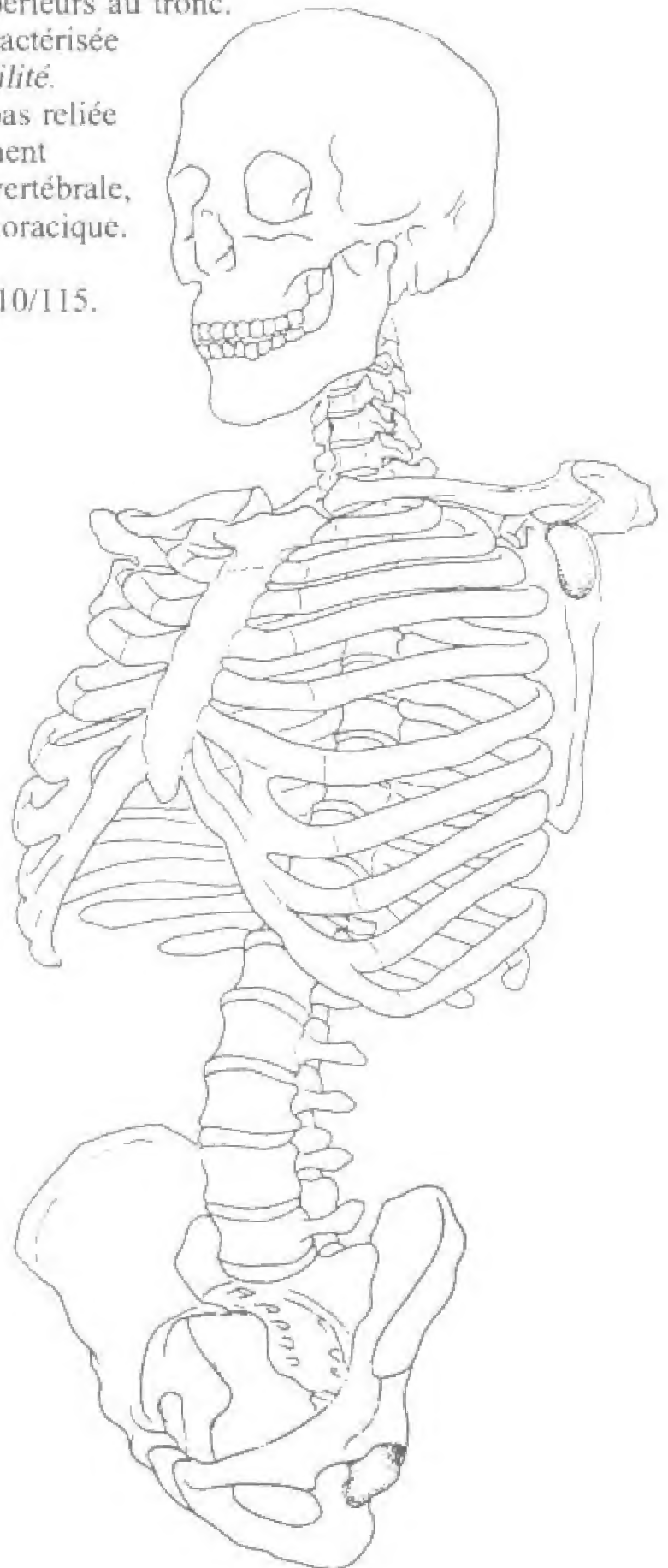

En bas du tronc, **la ceinture pelvienne**, ou bassin,
est formée du sacrum et des deux os iliaques.

Elle assure le rattachement
des membres inférieurs au tronc.

Les articulations entre ces os sont peu mobiles,
ce qui lui donne une caractéristique de *stabilité*.

Cette ceinture est reliée au tronc
par l'articulation sacro-lombaire,
qui l'unit à la colonne vertébrale.

Elle est étudiée dans ces pages (43/53).

le sacrum est l'os médian et postérieur du bassin, situé entre les deux iliaques. A peu près triangulaire, il représente la fusion de 5 vertèbres dont les éléments sont reconnaissables.



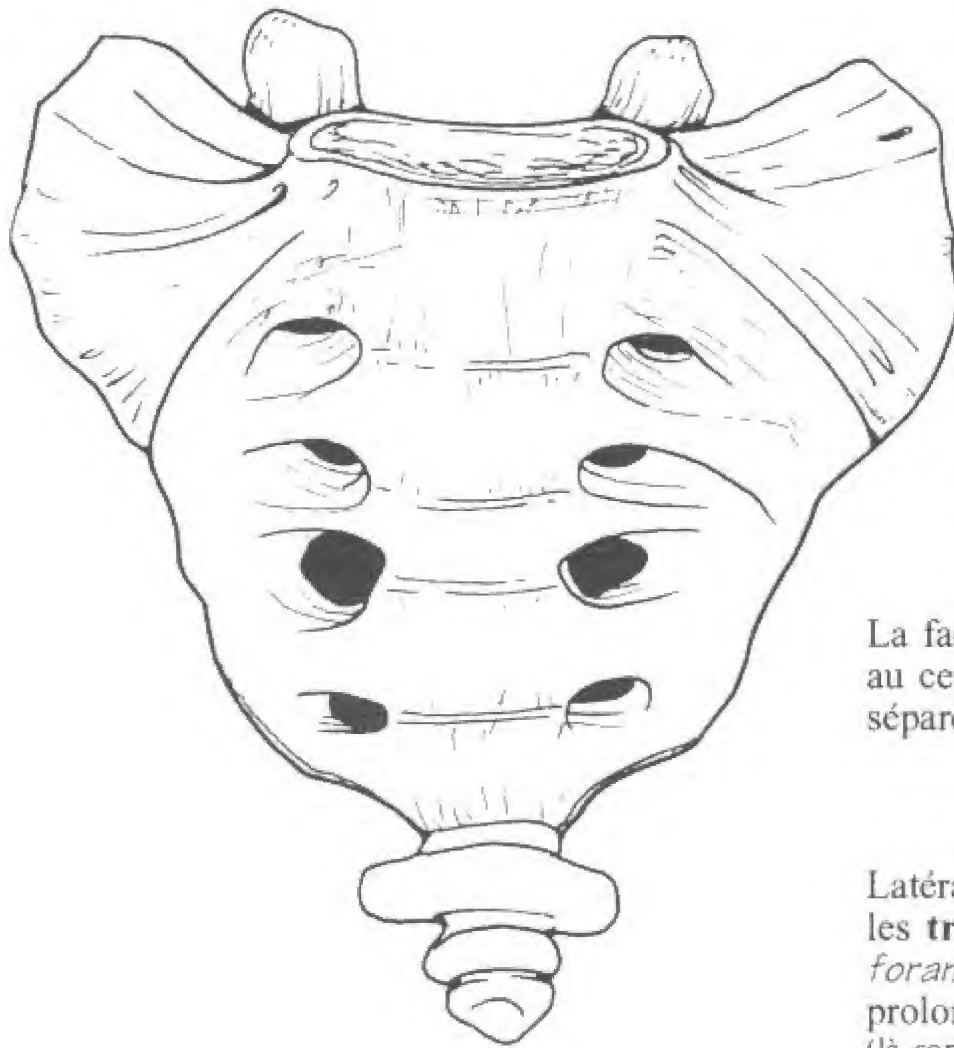

Sa face supérieure présente :
 au centre, le **plateau sacré** - *basis ossis sacri*
 (face supérieure de la première vertèbre sacrée),
 sur lequel repose le disque L5/S1
 et la 5^e vertèbre lombaire.

En arrière du plateau sacré : le **canal sacré**,
canalis sacralis
 qui fait suite au canal rachidien.

Le bord antérieur du plateau
 s'appelle le **promontoire** - *promontorium*
 C'est lui qui forme, à l'arrière,
 le détroit supérieur.

Latéralement on trouve les **ailerons sacrés**.
ala sacralis

La face antérieure du sacrum est concave ;
 au centre, on reconnaît la *forme des corps vertébraux*,
 séparés par des **crêtes horizontales**
lineae transversae
 représentant les disques.

Latéralement, sur cette face, on trouve
 les **trous sacrés** antérieurs
foramina sacralia anteriora
 prolongés en dehors par des **rainures**
 (là sortent les branches antérieures des nerfs sacrés).



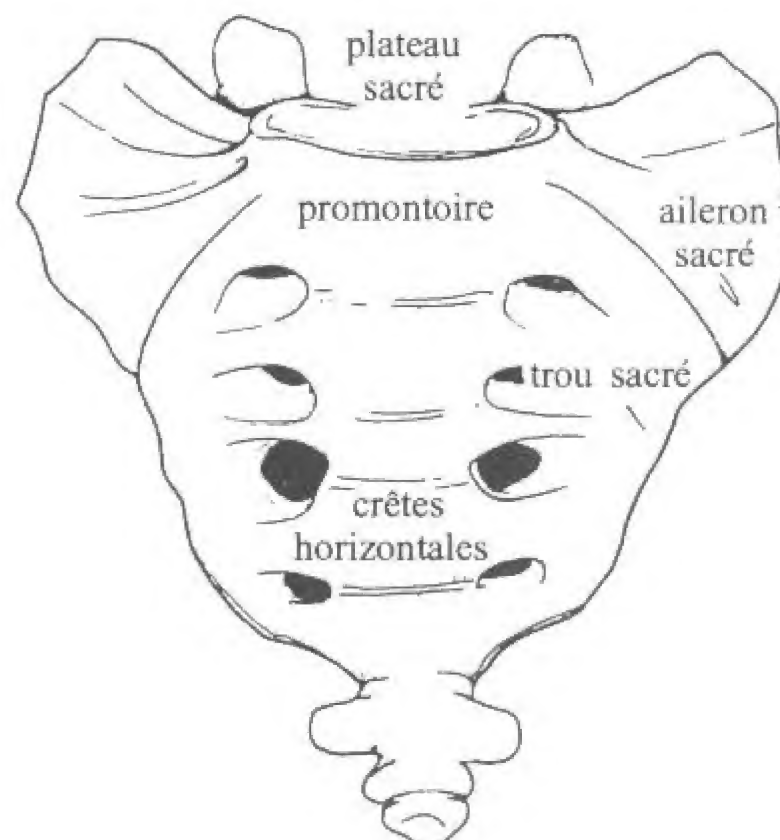

La face postérieure est convexe.
 Sur la ligne médiane, on y trouve
 la **crête sacrée** (fusion des épineuses) (1)
crista sacralis mediana.

Puis, symétriquement, de chaque côté,
 la **gouttière sacrée** (fusion des lames) (2),
 la fusion des apophyses articulaires qui forment
 les **tubercules sacrés postérieurs et internes** (3).

crista sacralis intermedia,
 puis les **trous sacrés postérieurs** (4),
foramina sacralia dorsalia,
 par où sortent les branches postérieures
 des nerfs sacrés.

Puis les **tubercules sacrés postérieurs et externes** (5)
crista sacralis lateralis.

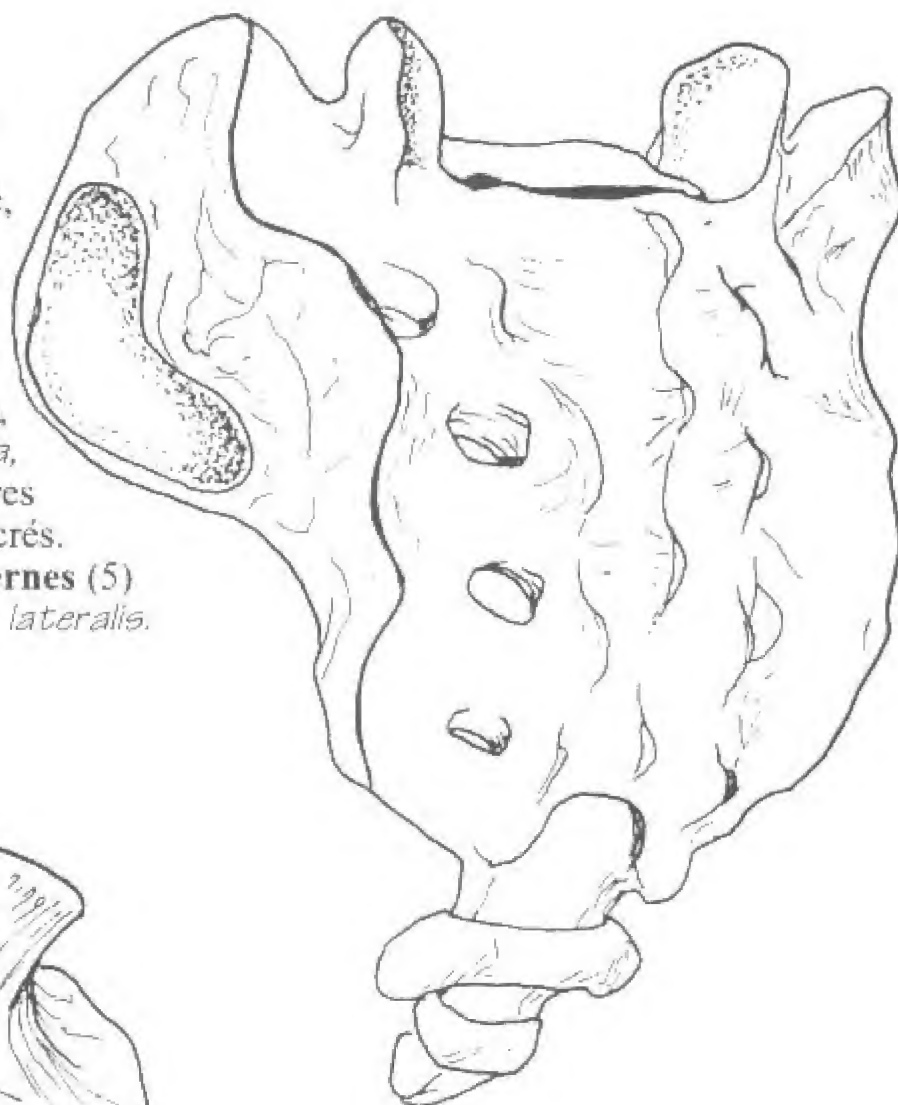

La face externe est
 vaguement triangulaire.
 On y trouve
 une surface articulaire
 en forme
 de croissant
 un peu concave :
 la **facette auriculaire**
 ou **auricule**
facies auricularis
 du sacrum.



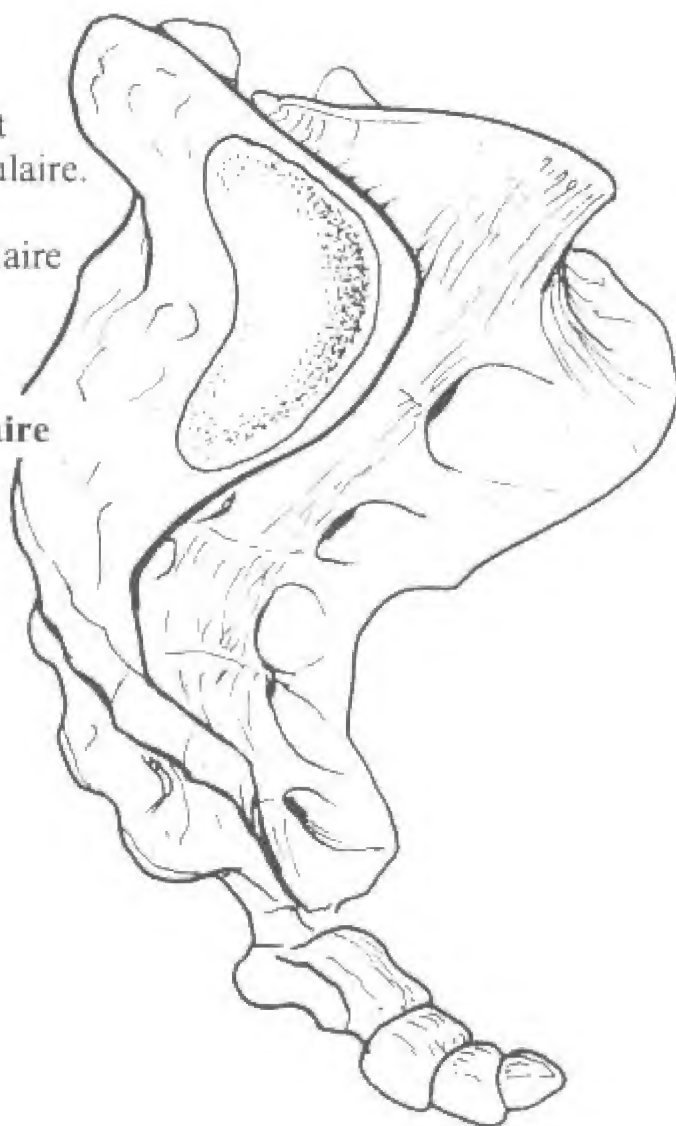

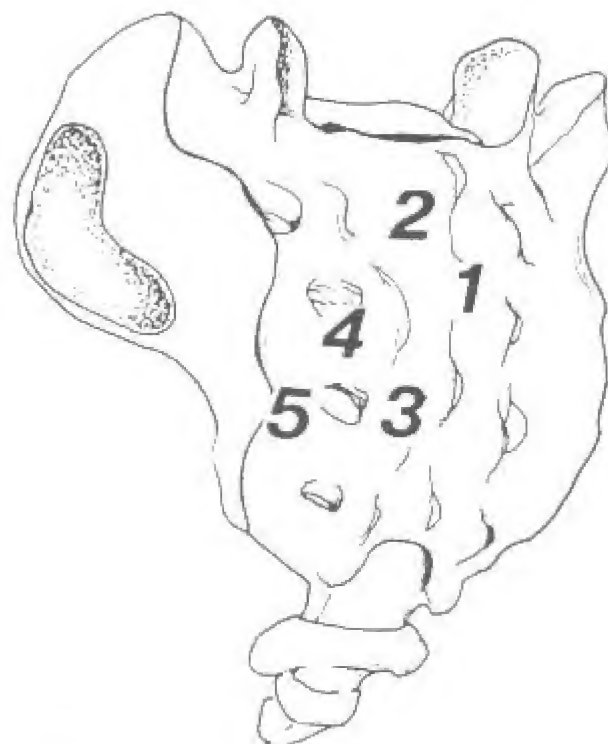

le coccyx, *os coccygis*

est un petit os triangulaire
 représentant
 la fusion de 3 à 5 vertèbres.
 Mais celles-ci ne sont
 pas reconnaissables.



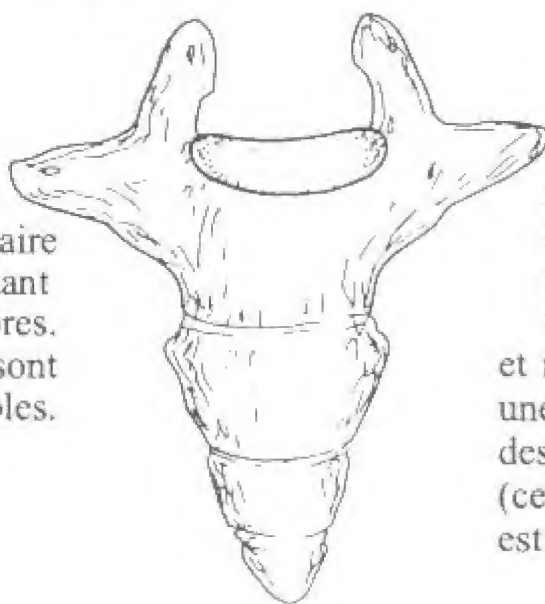

Le coccyx
 est articulé
 avec le sacrum
 par une **surface**
de forme ovale
 et maintenu par
 une capsule et
 des ligaments
 (cette articulation
 est souvent soudée).

l'articulation sacro-iliaque

met en présence les deux "auricules"
situés sur l'iliaque et le sacrum.

L'auricule du sacrum
est légèrement
concave,

l'auricule
de l'iliaque est
légèrement *convexe*,

surtout
dans leurs
parties
inférieures

La forme osseuse permet
des mouvements
intéressant les trois os à
la fois et qui sont appelés
nutation et contre-nutation.

Dans la **nutaton**,
le plateau sacré
bascule en avant
et en bas,

les ailes
iliaques
se rapprochent de
la ligne médiane,

la pointe
du sacrum
bascule en
haut et
en ar-
rière

les ischions
s'écartent de la ligne médiane,

il y a donc *diminution*
de la distance entre
le promontoire
et le pubis, et
augmentation
de la distance
entre la pointe
du sacrum et le pubis

les ischions s'écartent.
Ceci agrandit la distance
d'un ischion à l'autre.

En résumé : dans la nutation, les deux diamètres
du détroit inférieur s'agrandissent et le détroit
supérieur est diminué d'avant en arrière.



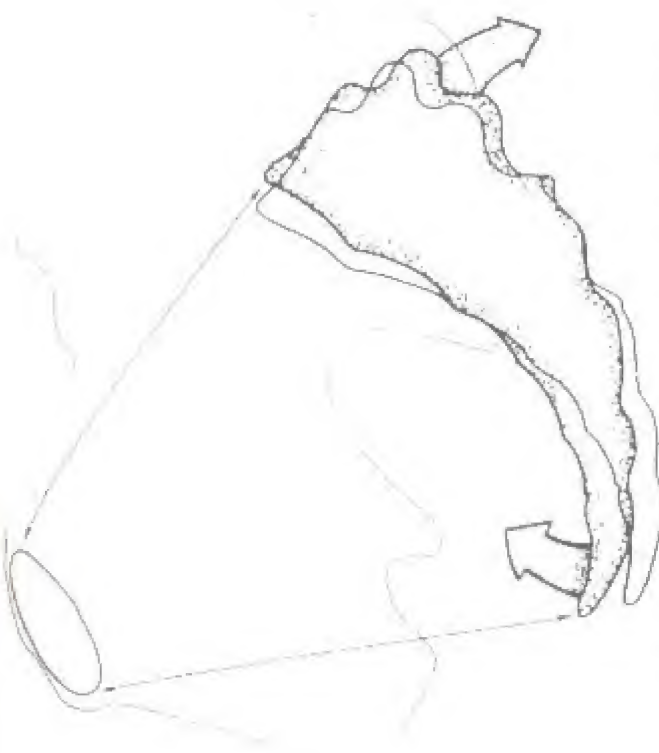

Le mouvement inverse est la **contre-nutation**.

Le **plateau sacré** bascule en arrière et en haut.

La **pointe du sacrum** bascule en bas et en avant,

les ailes iliaques s'écartent de la ligne médiane, les ischions s'en rapprochent.

Le détroit supérieur est augmenté d'avant en arrière, et les deux diamètres du détroit inférieur sont diminués.

Ces variations de dimension entre le détroit supérieur et l'inférieur se produisent en particulier lors de l'accouchement : au début de l'engagement correspond une contre-nutation et à la période finale (dite d'expulsion), correspond une nutation.

les ligaments de la sacro-iliaque



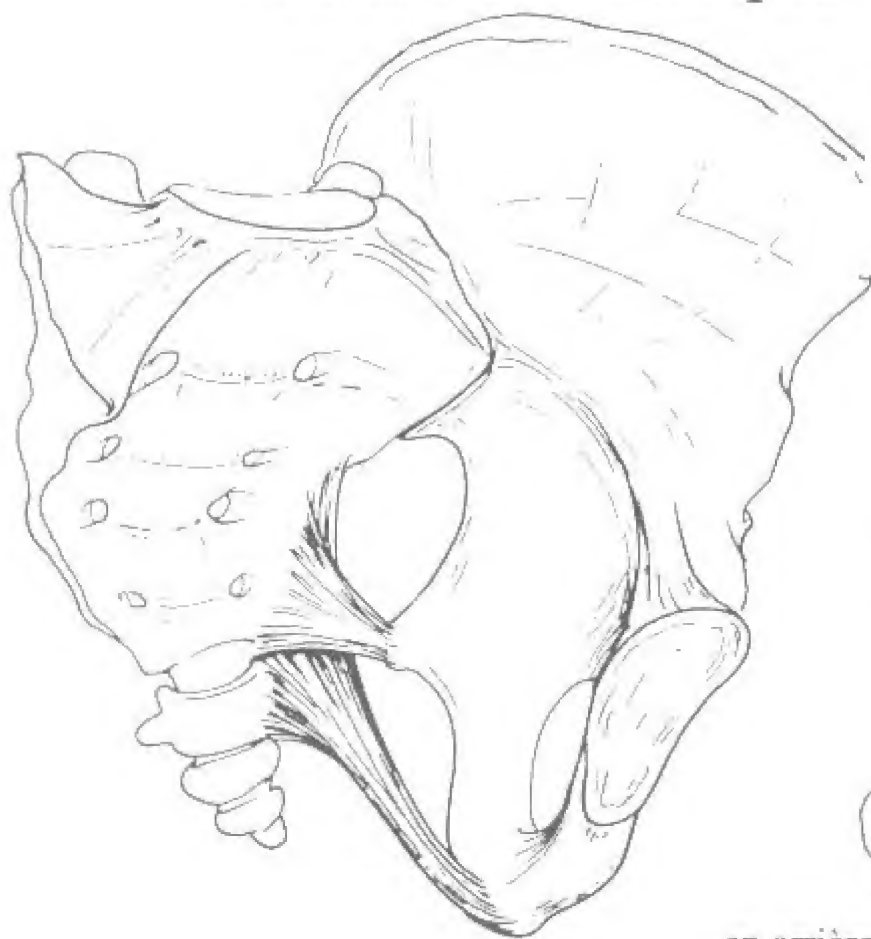

L'articulation est maintenue

par une **capsule** et un réseau très puissant de **ligaments** :

2 faisceaux à l'avant (non représentés),

en bas, le **petit ligament sacro-sciatique**

ligamentum sacrospinale

et le **grand ligament sacro-sciatique**

ligamentum sacrotuberale,

qui relient les côtés du sacrum aux ischions, (ces ligaments tendent à freiner la nutation).



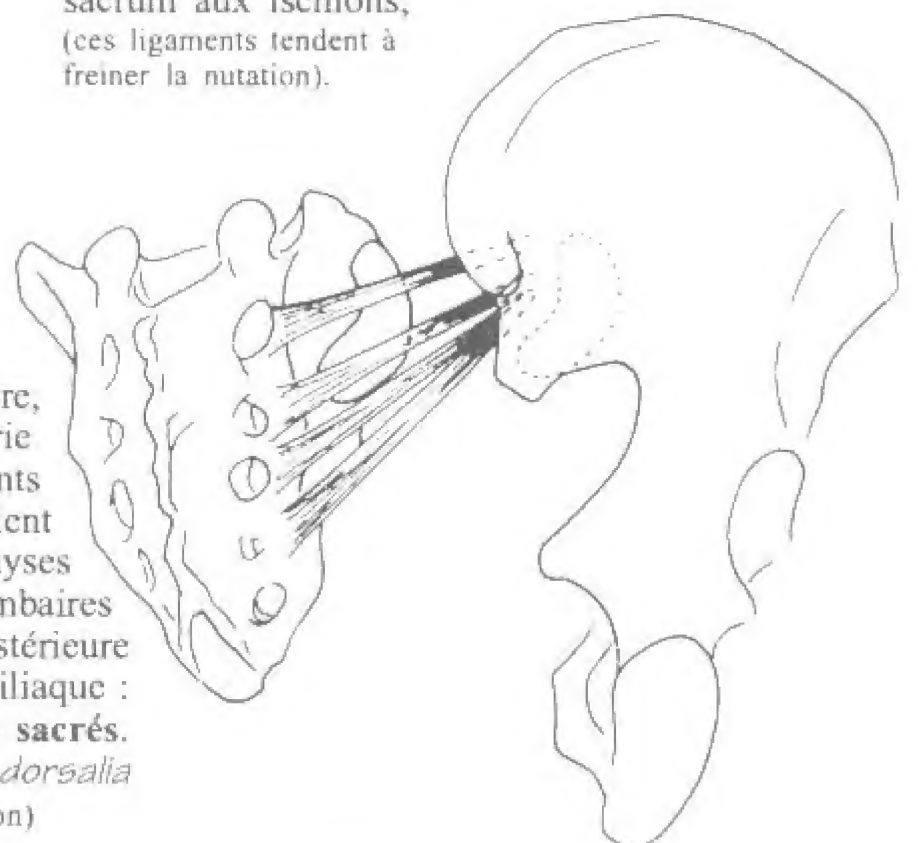

en arrière, une série de 5 ligaments qui relient les apophyses transverses lombaires et sacrées* à la partie postérieure de la crête iliaque :

les ligaments ilio-conjugués sacrés.

ligamentae sacroiliaca dorsalia

(ces ligaments tendent à freiner le mouvement de contre-nutation)

* Les apophyses transverses, sur le sacrum, sont les tubercules sacrés postérieurs et internes.

la colonne lombaire

columna lumbale

fait suite au sacrum,
elle est concave en arrière.
C'est la région dite "des lombes",
entre bassin et cage thoracique.

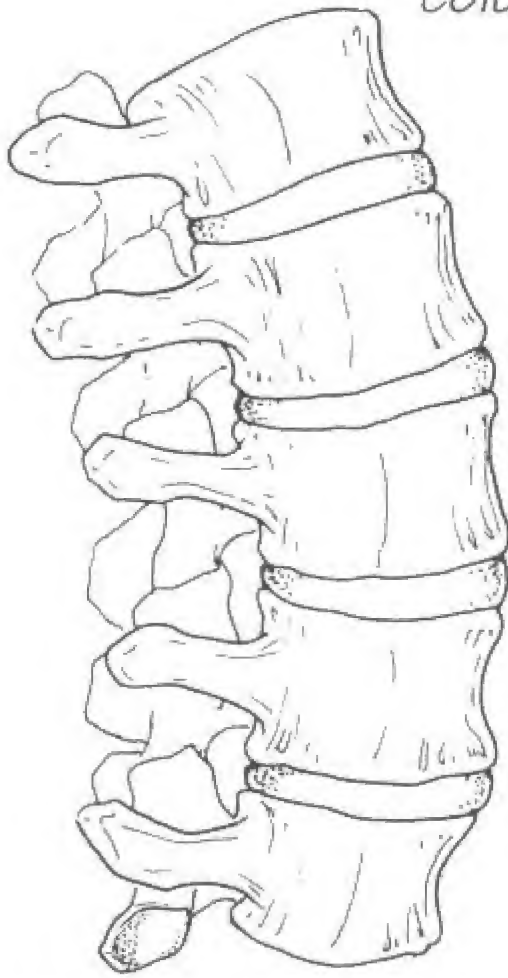

la vertèbre lombaire

vertebra lumbalis

est massive,
d'autant plus si elle est située bas
dans la colonne lombaire.

Le disque est épais, il fait un tiers du corps,
c'est un *facteur de mobilité*.

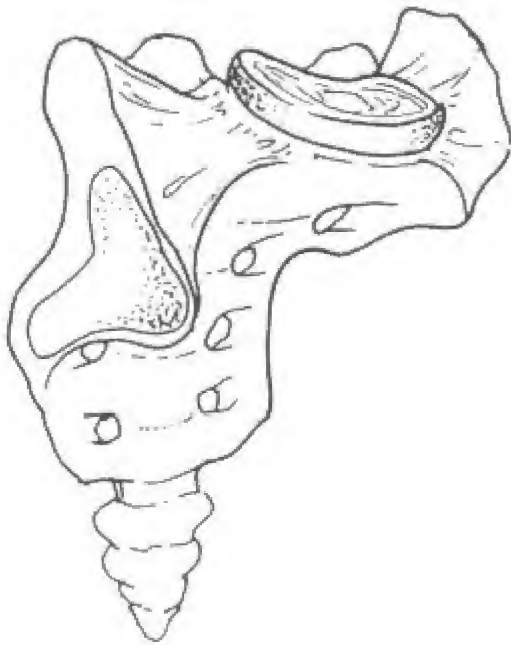

(vertèbre lombaire
vue de dessus).



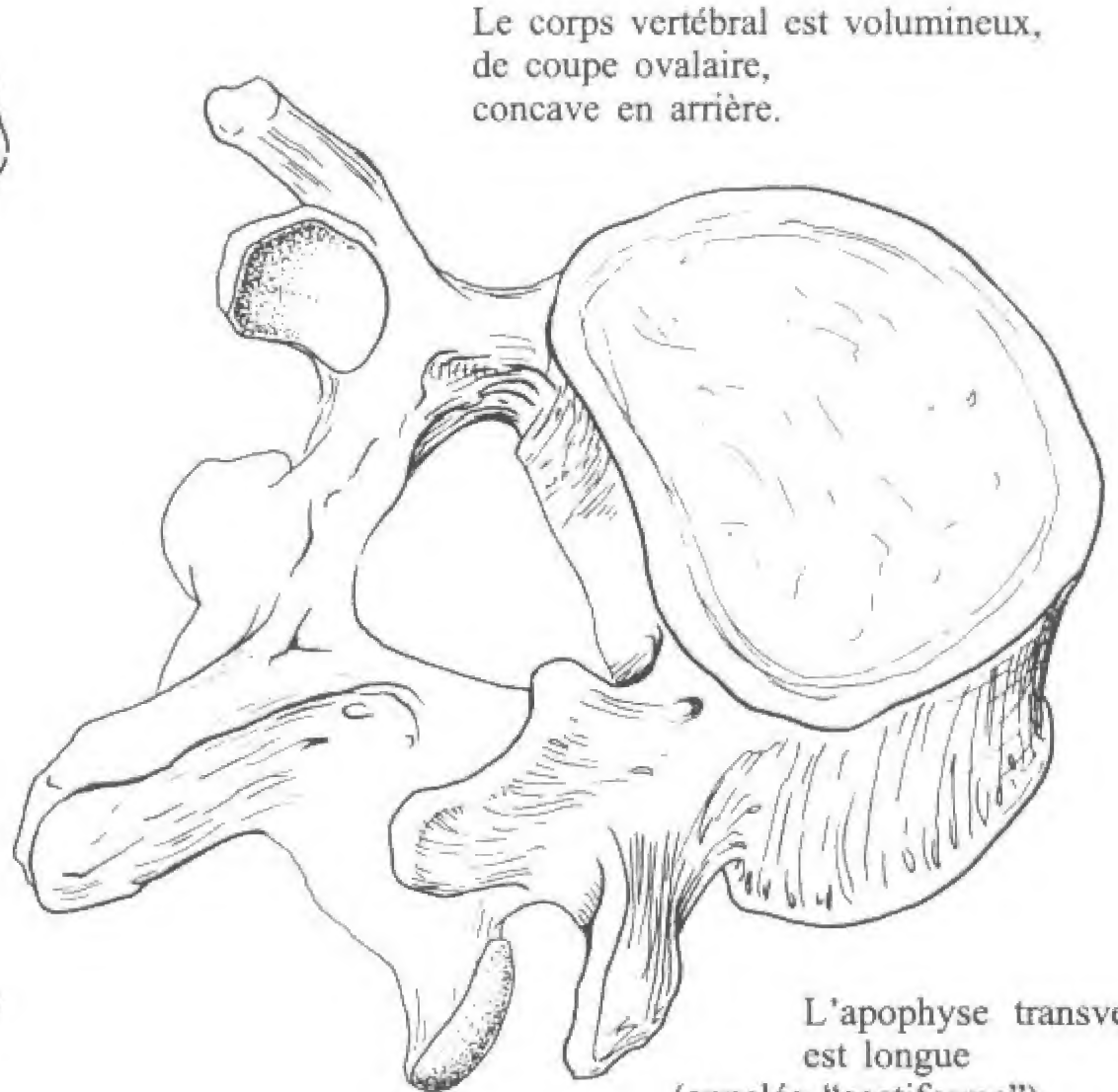

L'apophyse transverse
est longue
(appelée "costiforme"),
processus costari
sur son extrémité
se trouve un tubercule.

Les apophyses articulaires dépassent en haut et en bas le corps vertébral, avec une partie centrale réduite : l'isthme.

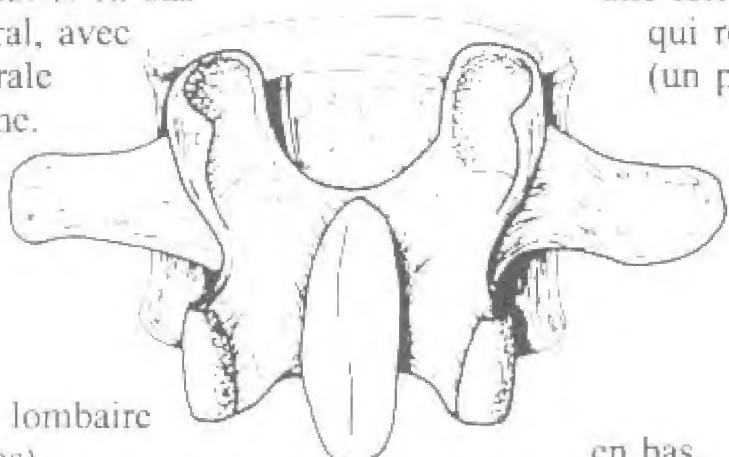

(vertèbre lombaire vue de dos)

En haut, elles ont une forme de *cylindre creux* qui regarde en dedans (un peu en arrière),

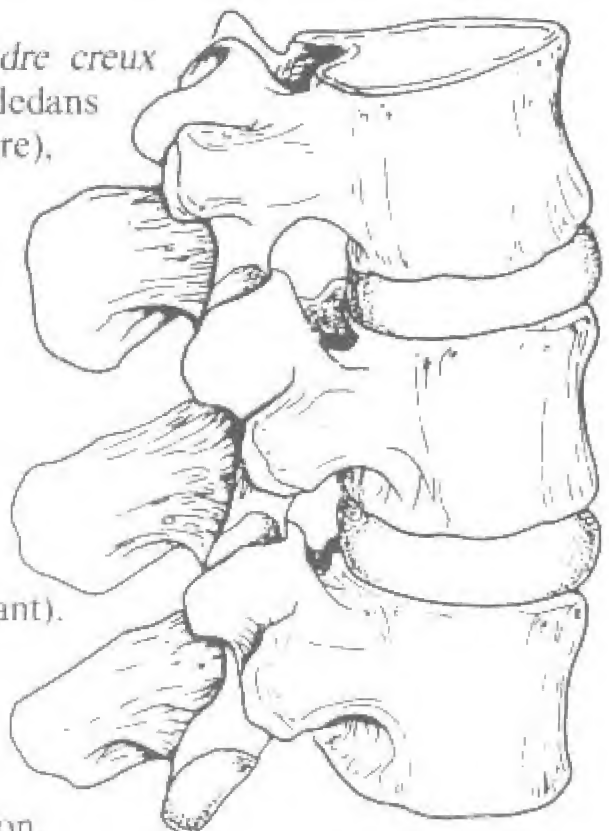

en bas, une forme de *cylindre plein* qui regarde en dehors (un peu en avant). Ces surfaces correspondent à celles des vertèbres voisines et s'emboîtent d'étage à étage. Elles permettent des mouvements de flexion,

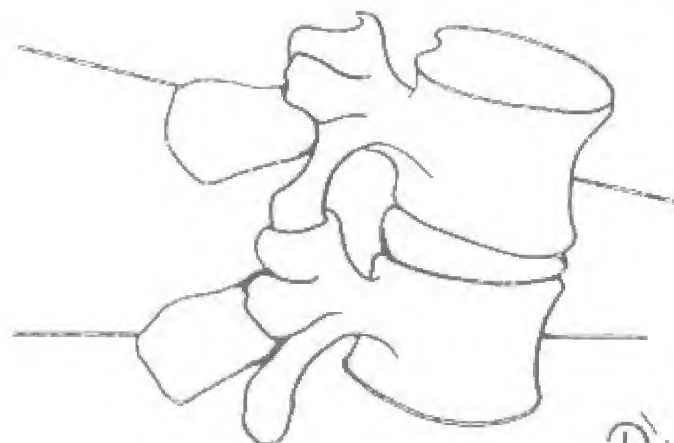

Les surfaces articulaires sont verticales et assez *sagittales* (1) :

d'extension,



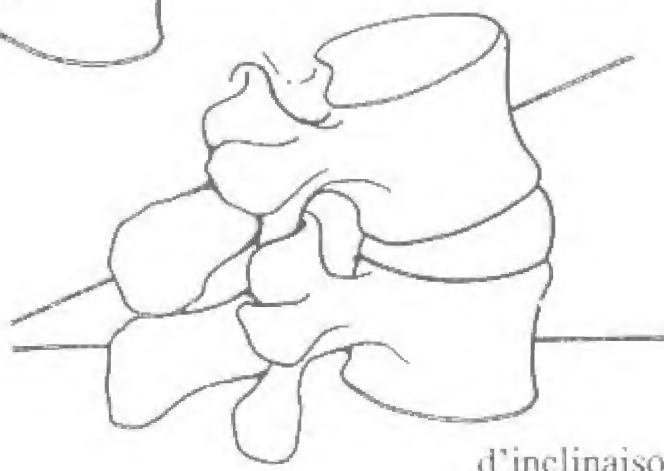

d'inclinaison latérale



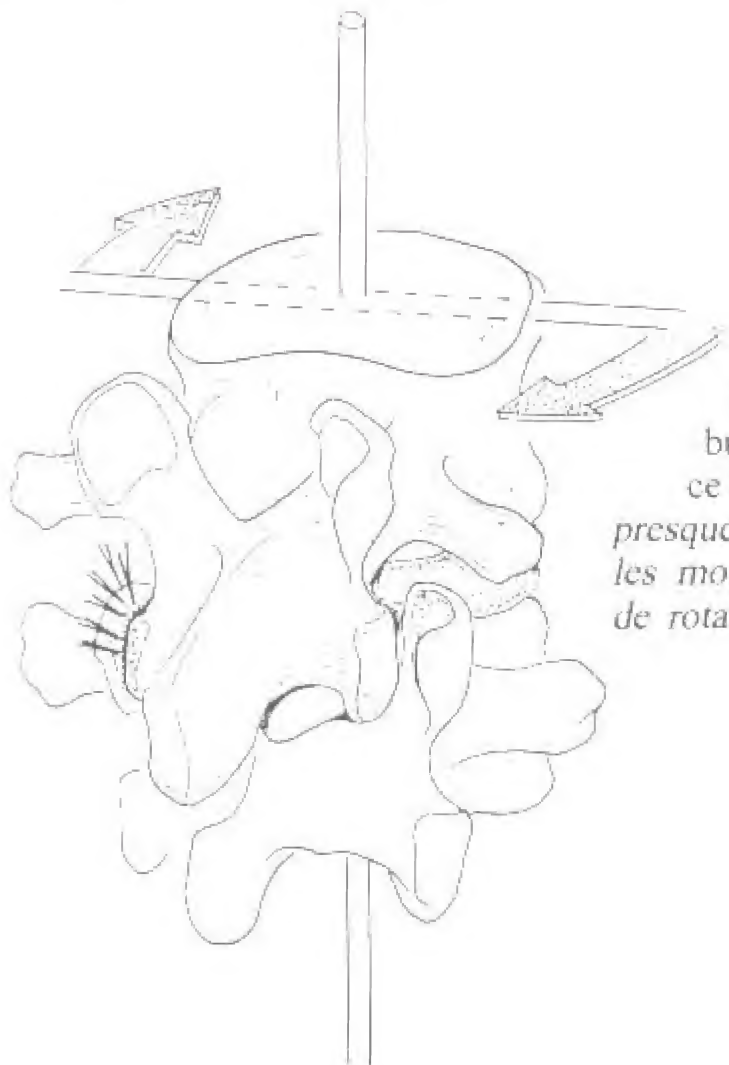

on voit qu'elles forment comme des butées latérales, ce qui *limite presque complètement les mouvements de rotation.*

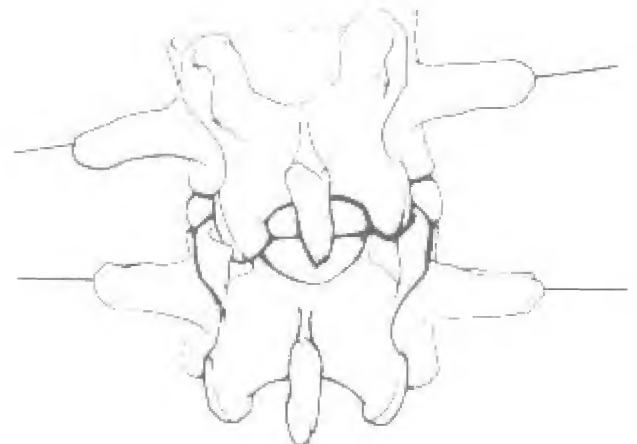

(1) : (sagittales pour les lombaires supérieures, de plus en plus frontales vers les lombaires inférieures, et tout à fait frontales à la jonction lombo-sacrée).

Résumé des mobilités : bonne amplitude en flexion-extension, en inclinaison latérale, très peu en rotation

Entre le sacrum et la cinquième lombaire.

On trouve **la jonction lombo-sacrée**
articulatio lumbosacralis



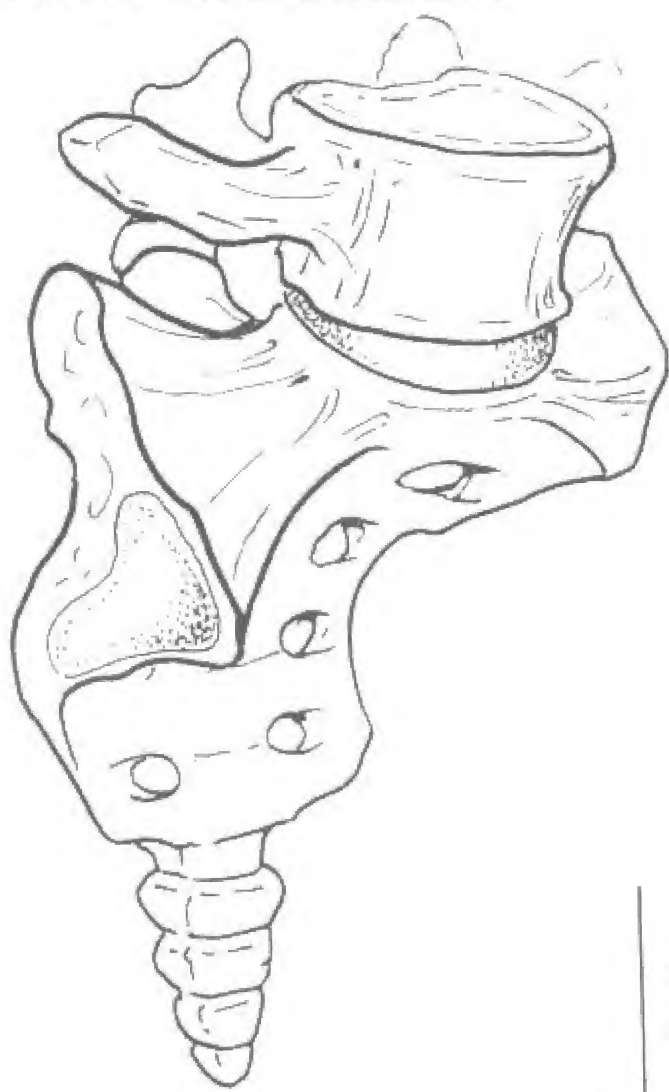

Caractères particuliers :
le plateau sacré
est incliné vers l'avant
(plus ou moins,
selon les personnes.
Il existe de grandes variations).

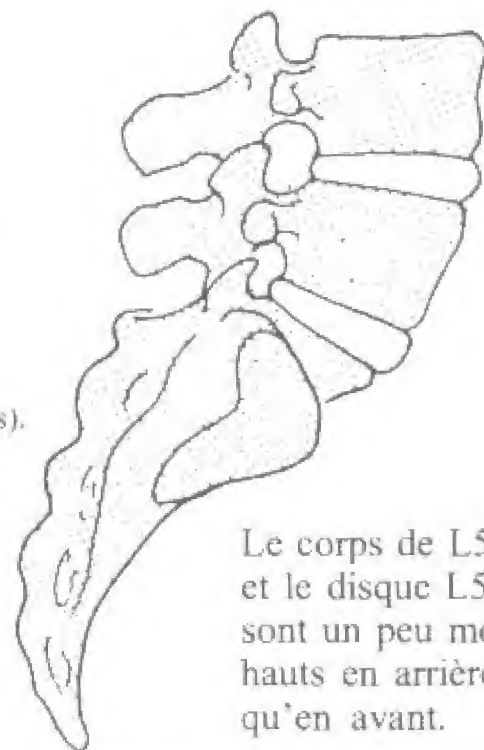

Le corps de L5
et le disque L5/S1
sont un peu moins
hauts en arrière
qu'en avant.

L'ensemble
est donc disposé
en courbe concave en arrière.
Les surfaces
des apophyses articulaires
sont dans un plan presque frontal.

Particularité de la statique à cet étage
le poids du corps arrivant sur L5
se décompose en deux forces :

une qui l'applique
sur le plateau sacré

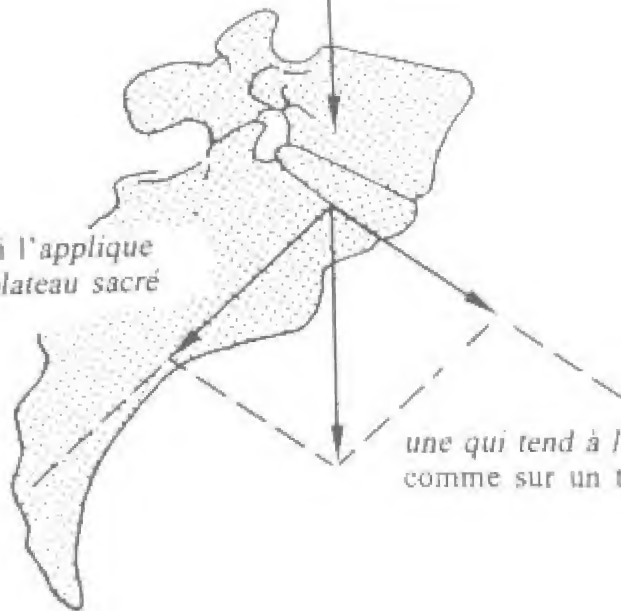

une qui tend à la faire glisser en avant,
comme sur un toboggan.

Si le plateau sacré est très incliné,
la deuxième force peut devenir très importante.
L5 est alors "moins posée" sur le plateau sacré,
et davantage retenue
par la butée des apophyses articulaires à l'arrière.

Ces particularités de statique
concernent également l'étage entre L4 et L5.





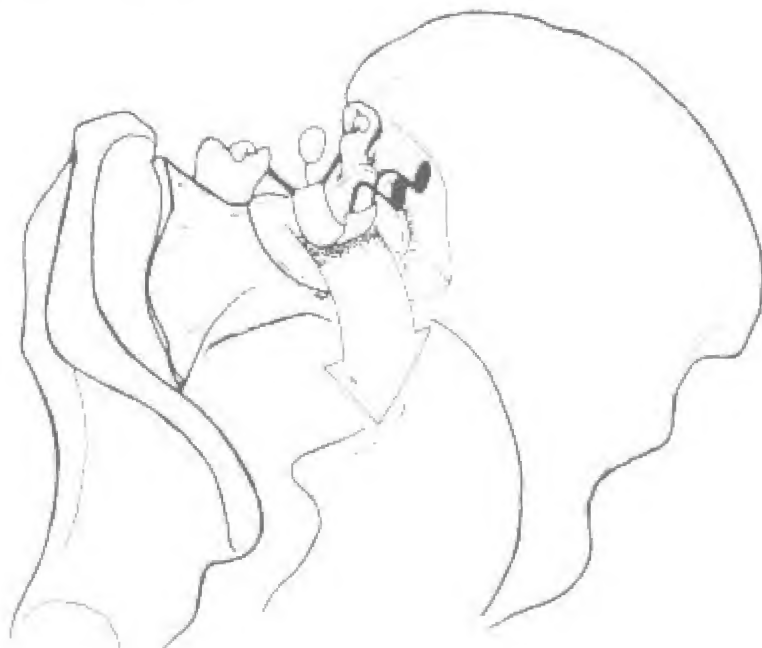

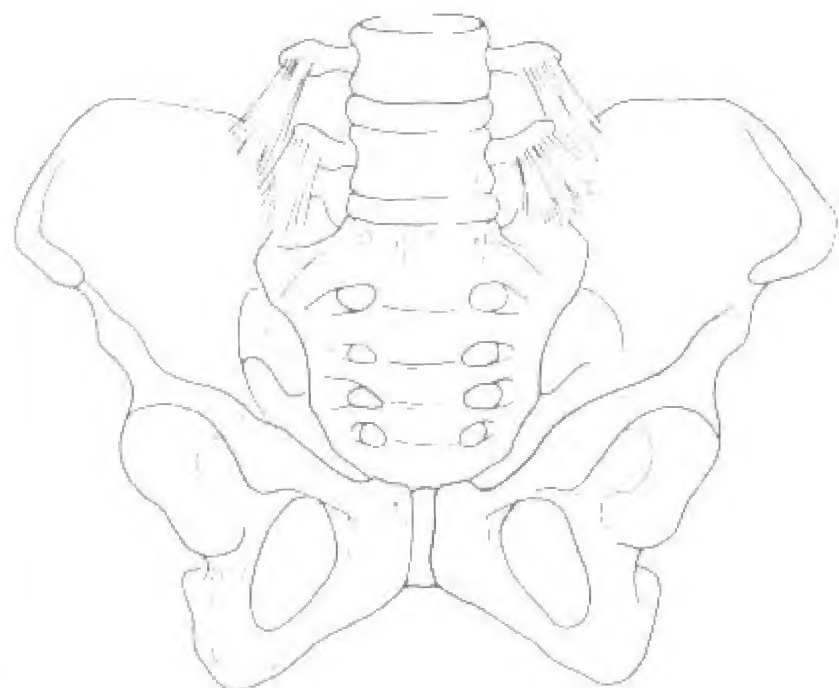

L4 et L5 sont maintenues indirectement sur le sacrum par des *ligament ilio-lombaires*, qui vont de leurs apophyses transverses à la crête iliaque.

Ces ligaments limitent notablement les mouvements d'inclinaison latérale.



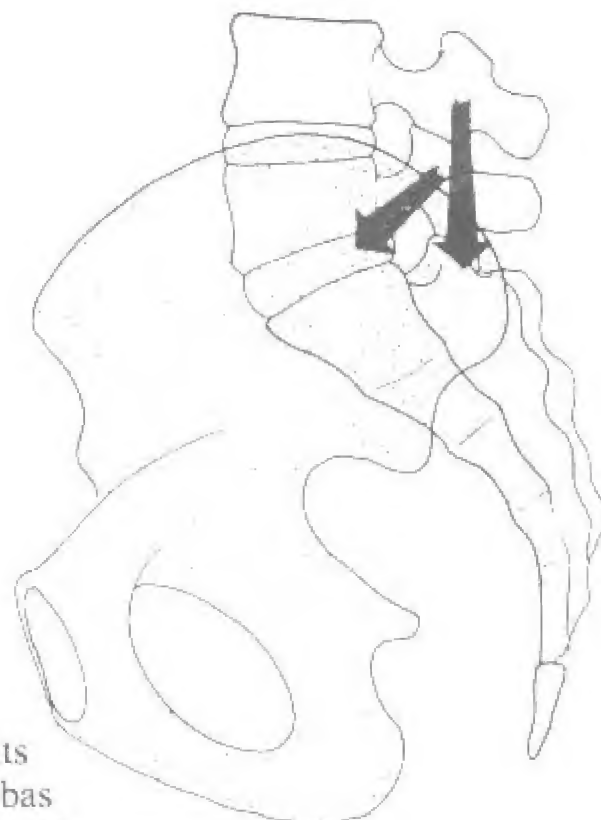

De profil, on voit que ces ligaments se dirigent vers le bas l'inférieur vers l'avant, le supérieur vers l'arrière,

le supérieur se tend donc en flexion,



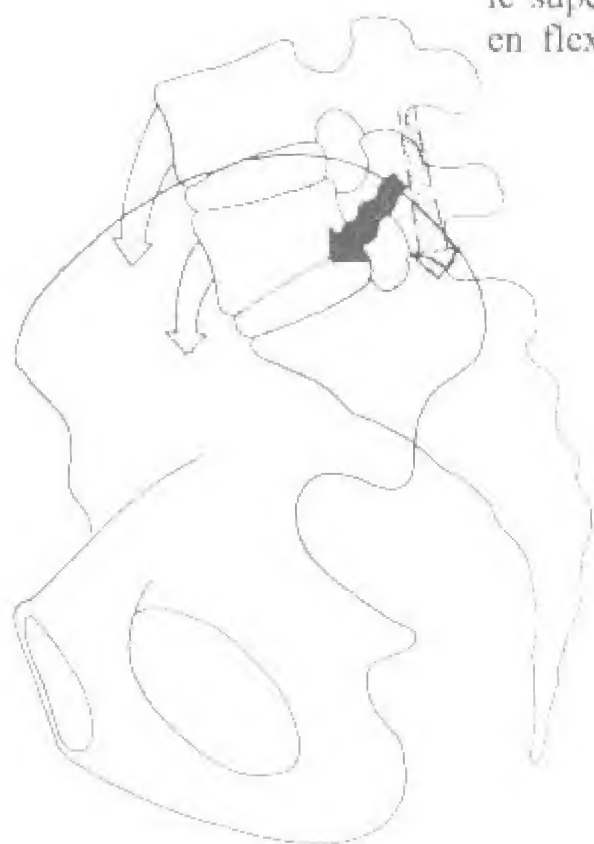

et l'inférieur se tend en extension.



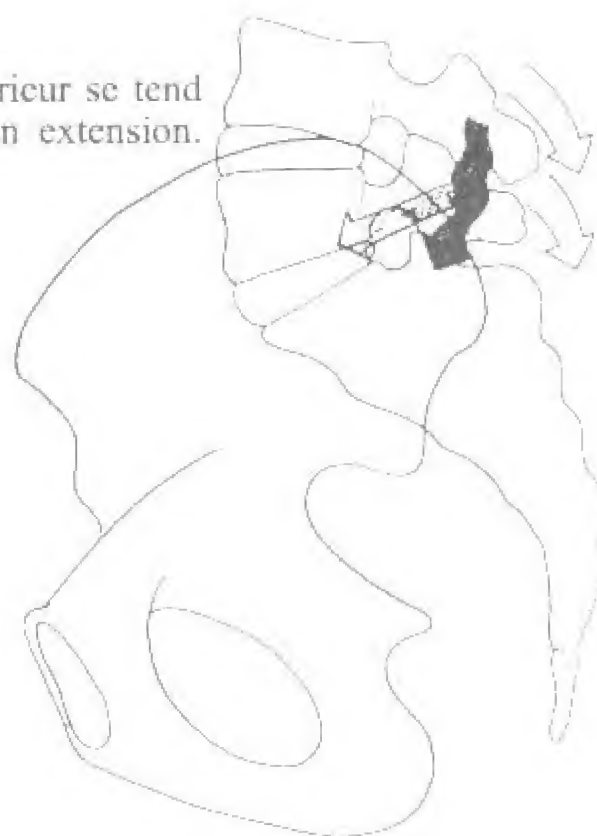

la colonne dorsale

columna thoracica

correspond à la région des côtes.

elle comporte douze vertèbres

appelées vertèbres dorsales
ou vertèbres thoraciques.



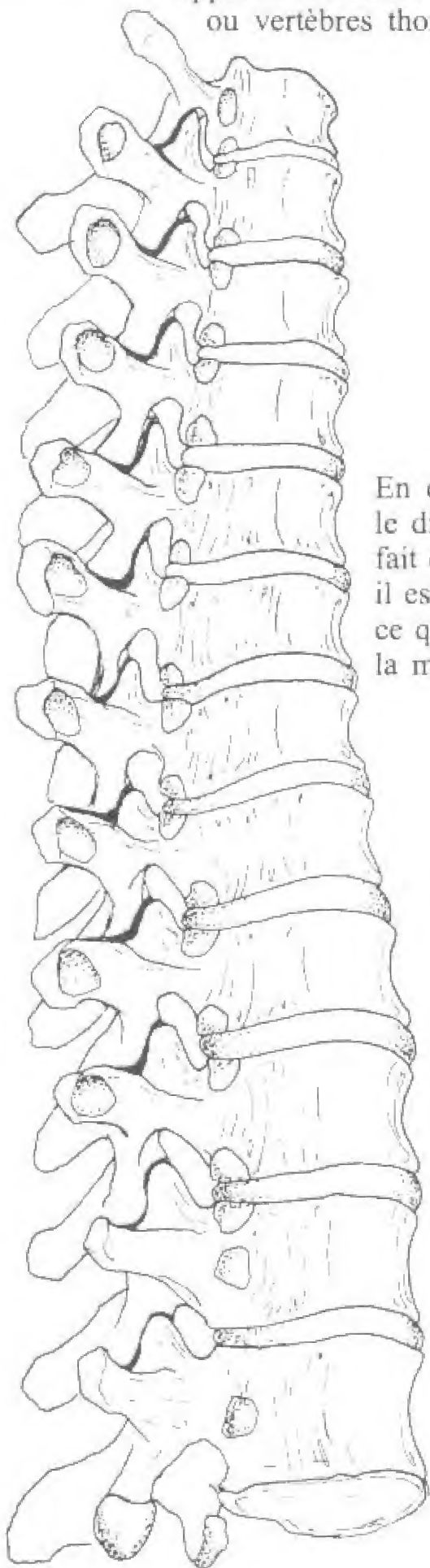

En épaisseur
le disque
fait environ 1/6 du corps :
il est donc mince
ce qui limite
la mobilité

Sur les faces latérales
des corps, à l'arrière,
se trouvent des surfaces articulaires,

destinées aux côtes : une en haut, une en bas
sur les vertèbres T2 à T9.

la vertèbre dorsale

*vertebra
thoracica*



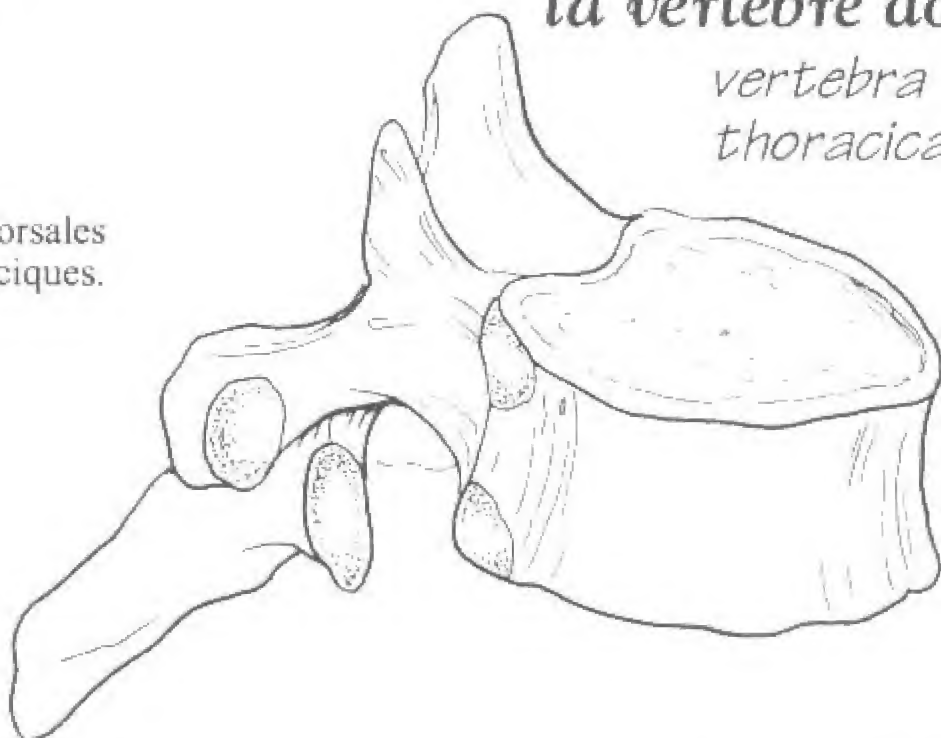

Le corps
de la vertèbre
dorsale
est cylindrique,
à coupe
à peu près
circulaire.

Les surfaces des apophyses articulaires
sont arrondies, planes,
les supérieures regardent en arrière
(un peu en haut et en dehors),



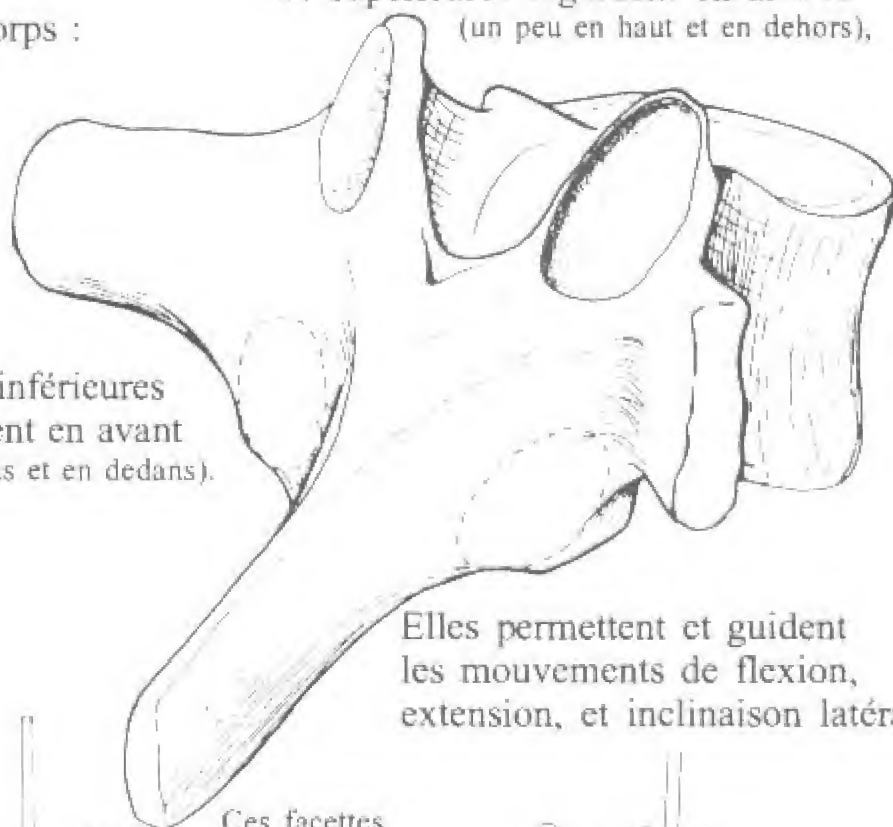

Les inférieures
regardent en avant
(un peu en bas et en dedans).

Elles permettent et guident
les mouvements de flexion,
extension, et inclinaison latérale.



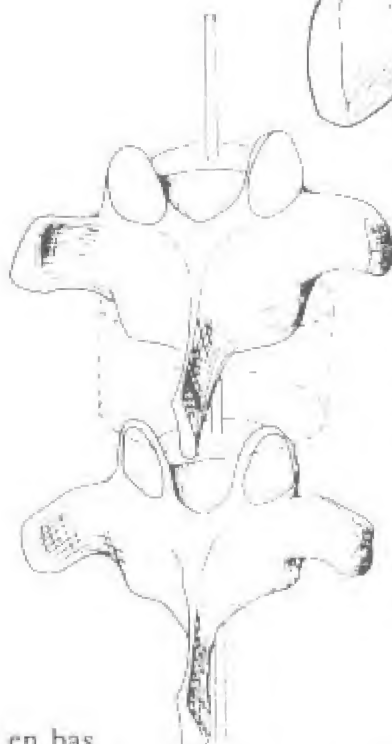

Ces facettes
se situent
sur la
courbe
d'un
même cercle
dont le centre
serait celui
du corps
vertébral.

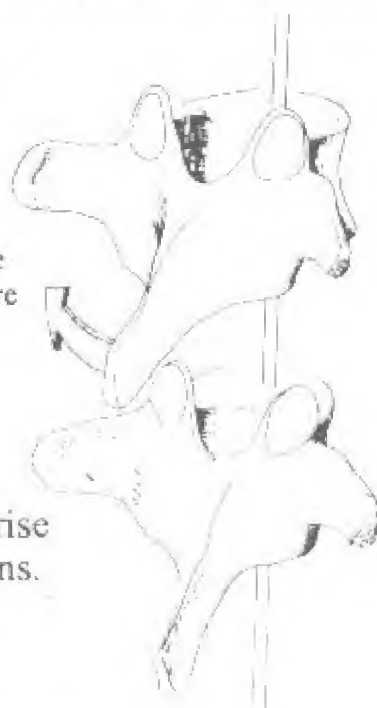

Ceci favorise
les rotations.

une au milieu, une en bas
sur la vertèbre T1,

une seule
sur les vertèbres T11 et T12.

Les lames sont aplaties, rectangulaires,
plus hautes que larges,
elles se superposent
comme des tuiles de toit.



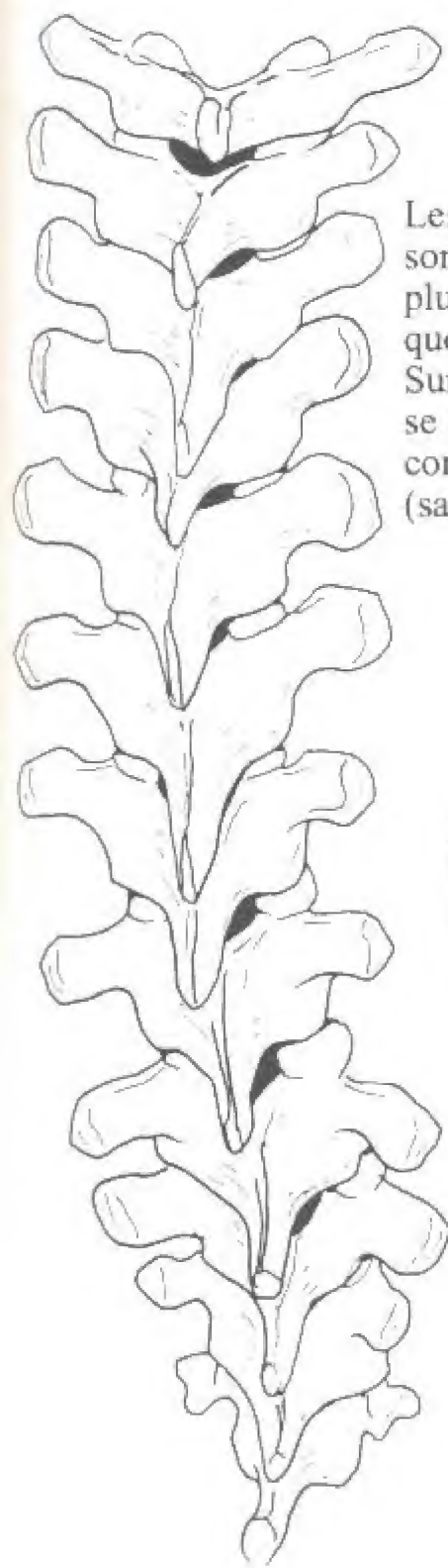

Les apophyses transverses
sont de longueur inégale :
plus longues dans les dorsales hautes
que dans les dorsales basses.
Sur leur face antérieure
se trouve une surface articulaire
correspondant à une côte
(sauf sur T11 et T12).



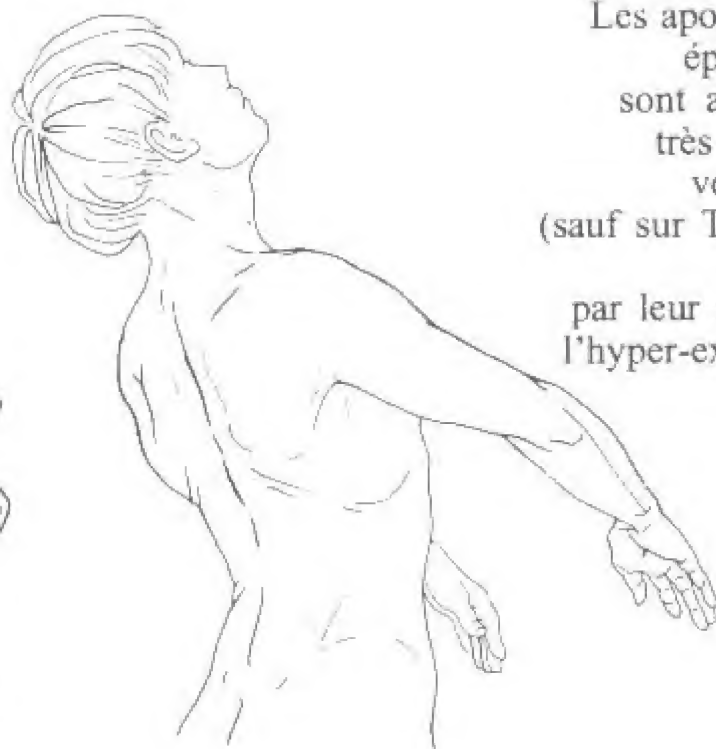

Les apophyses
épineuses
sont allongées,
très obliques
vers le bas
(sauf sur T11-T12),
limitant
par leur rencontre
l'hyper-extension.



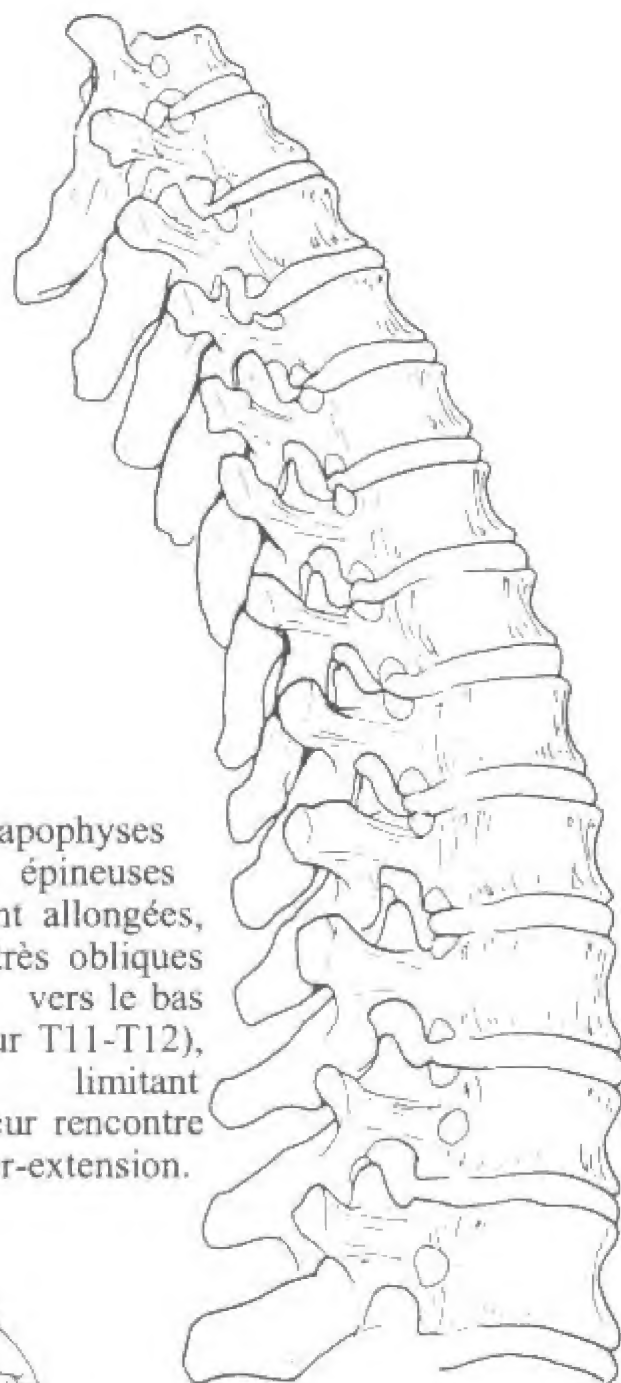

Résumé des mobilités :

Dans la colonne dorsale, tous les mouvements sont possibles,
mais très limités par la cage thoracique
qui s'attache sur les vertèbres.

Ceci est vrai surtout pour les vertèbres T1 à T7
(région entre les omoplates) dont les côtes sont reliées
presque directement au sternum, en avant,
par un court cartilage.

Les vertèbres T8 à T10 supportent les "fausses côtes",
déjà plus libres en avant :
leur relais au sternum se fait par un cartilage plus long,
rattaché lui-même au cartilage de la 7^e côte.
Leur mobilité est donc moins entravée.

Enfin, les vertèbres T11 et T12
portent des côtes "flottantes",
non reliées au sternum.
Elles sont une région charnière à grande mobilité.



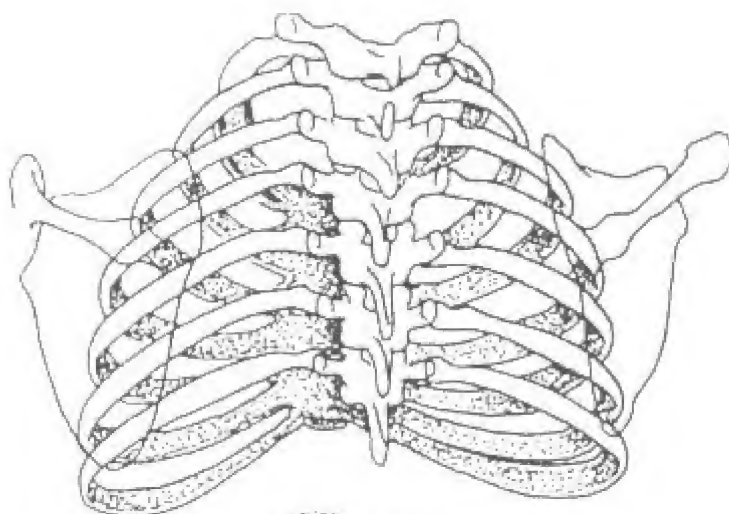

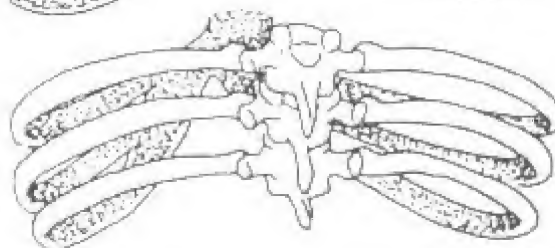

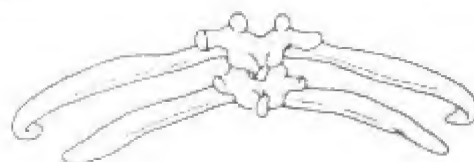

la cage thoracique

thorax

est composée de vertèbres dorsales en arrière, des côtes, du sternum en avant.



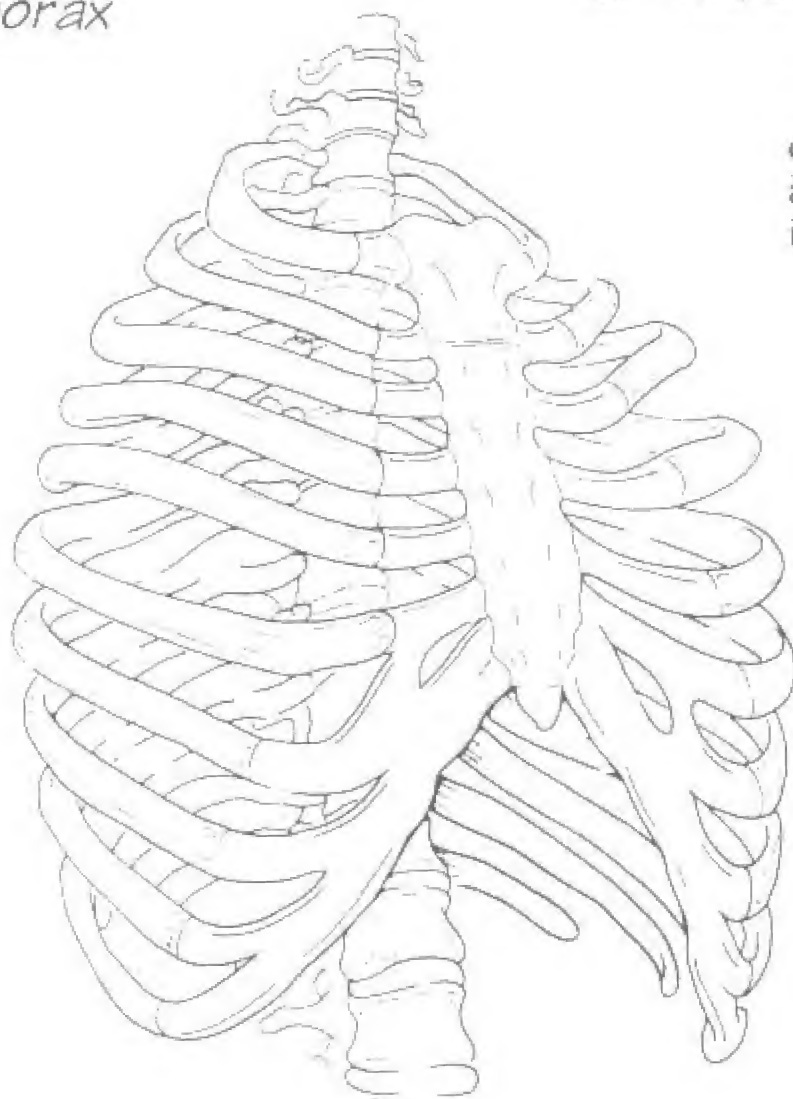

le sternum

est un os plat, situé à l'avant du thorax, il est en trois parties :

le manubrium

le corps

l'appendice xyphoïde ...

os sternum



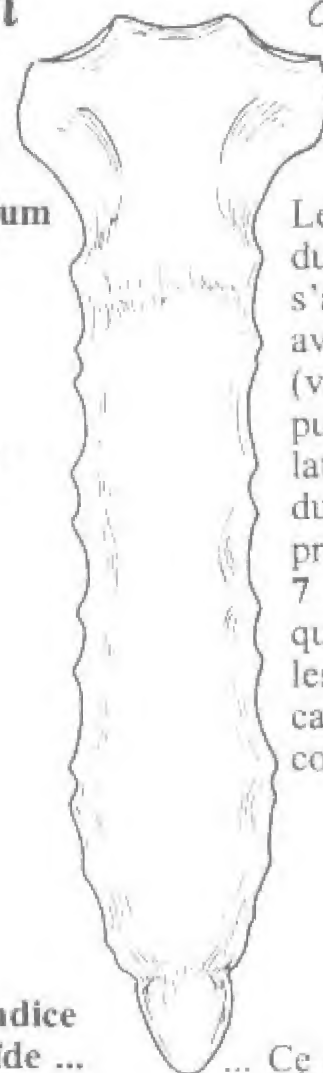

Le haut du manubrium s'articule avec la clavicule (voir p. 110), puis les bords latéraux du sternum présentent **7 échancrures** qui reçoivent les 7 premiers cartilages costaux.

... Ce dernier n'existe pas toujours

les côtes

costae

sont des os allongés, aplatis et courbés.

Chaque côte comporte
- **une extrémité postérieure**
avec trois parties :

Leur forme leur donne l'élasticité nécessaire pour les mouvements de respiration.



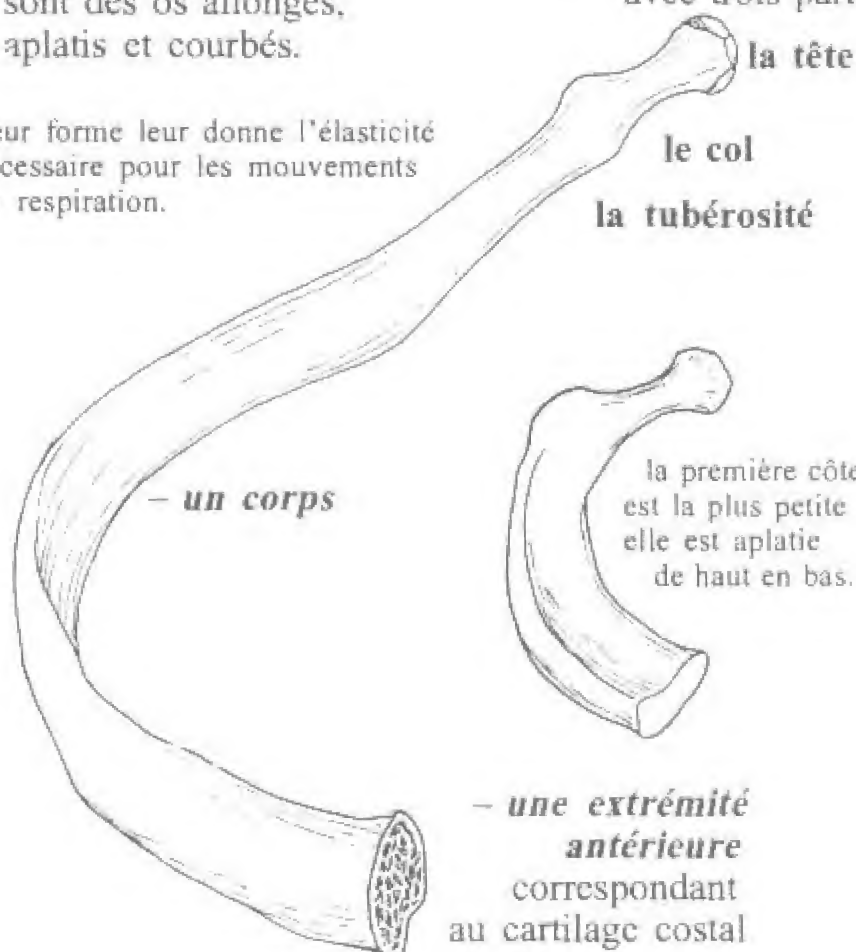

la tubérosité

- **une extrémité antérieure**
correspondant
au cartilage costal

La côte est courbée de trois façons :



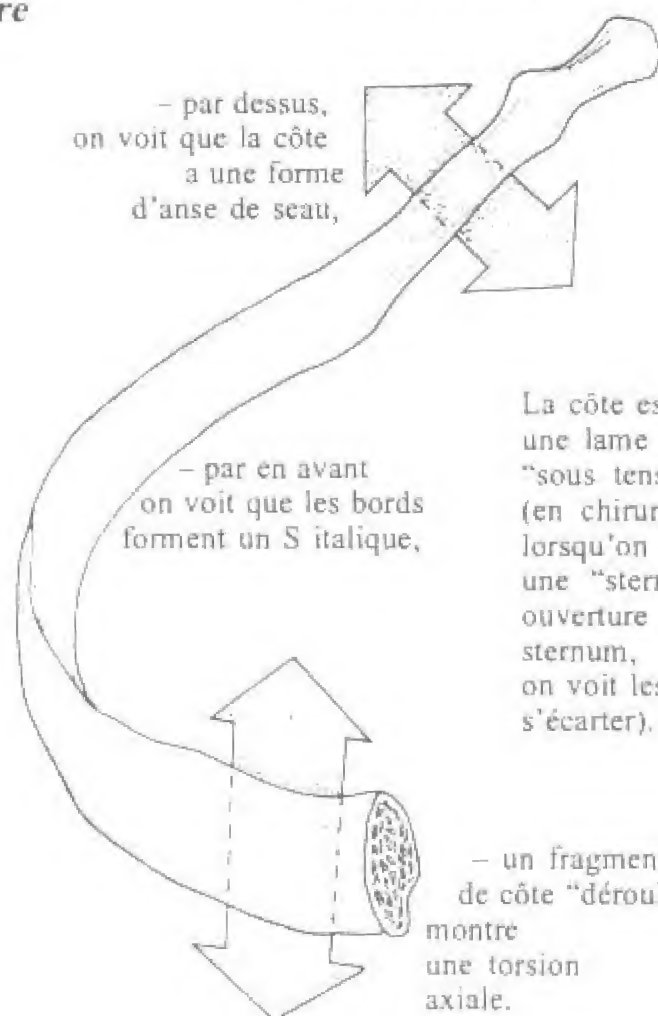

- par dessus,
on voit que la côte
a une forme
d'anse de seau,

- par en avant
on voit que les bords
forment un S italique,

La côte est comme une lame courbée "sous tension". (en chirurgie, lorsqu'on pratique une "sternotomie", ouverture du sternum, on voit les côtes s'écarter).

- un fragment de côte "déroulé" montre une torsion axiale.

Chaque côte s'unit par trois points
à deux vertèbres :

deux surfaces sur la tête,
correspondant aux
corps vertébraux,
une surface sur la
tubérosité correspondant
à l'apophyse transverse
(voir détail des vertèbres plus loin)

exception pour les côtes
1, 11, 12 qui ne s'attachent
que sur un corps vertébral,
et les côtes 11, 12, qui n'ont
pas d'appui sur l'apophyse
transverse.

Chaque articulation est renforcée par de nombreux
petits ligaments.

Ici, les articulations
sont représentées
écartées

En avant, chaque côte se rattache au
sternum par un **cartilage costal** - *cartilago costalis*
Celui-ci augmente l'élasticité de la cage thoracique.

Les sept premiers sont courts,
ils s'attachent directement sur le sternum.
C'est la région des "**côtes vraies**".

Les 3 cartilages suivants, plus longs,
s'attachent sur le 7^e. C'est la région
des "**fausses côtes**", plus mobile.

Enfin, les deux dernières côtes
n'ont pas de cartilage,
ce sont les côtes "**flottantes**".

les mouvements d'une côte

sont comparables à ceux d'une anse de seau.



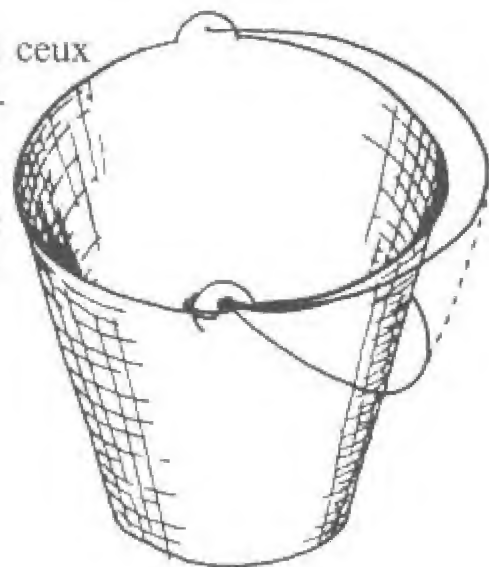

Ils modifient le diamètre du thorax.

en arrière, la côte pivote autour d'un axe passant par le centre des deux articulations :

- celle, double, qui se trouve sur le corps vertébral.
- celle qui se trouve sur l'apophyse transverse.

Or ces deux articulations ne sont pas orientées de la même façon suivant les étages du thorax. Et ceci influence les mouvements de la côte :

- dans les dorsales supérieures, l'axe est presque *frontal*, le mouvement de la côte se fait plutôt d'avant en arrière. Quand la côte s'élève, le *diamètre sagittal* du thorax augmente.

- dans les dorsales inférieures, l'axe est presque *sagittal*, le mouvement de la côte se fait plutôt latéralement. Quand la côte s'élève, c'est le *diamètre frontal* du thorax qui augmente.



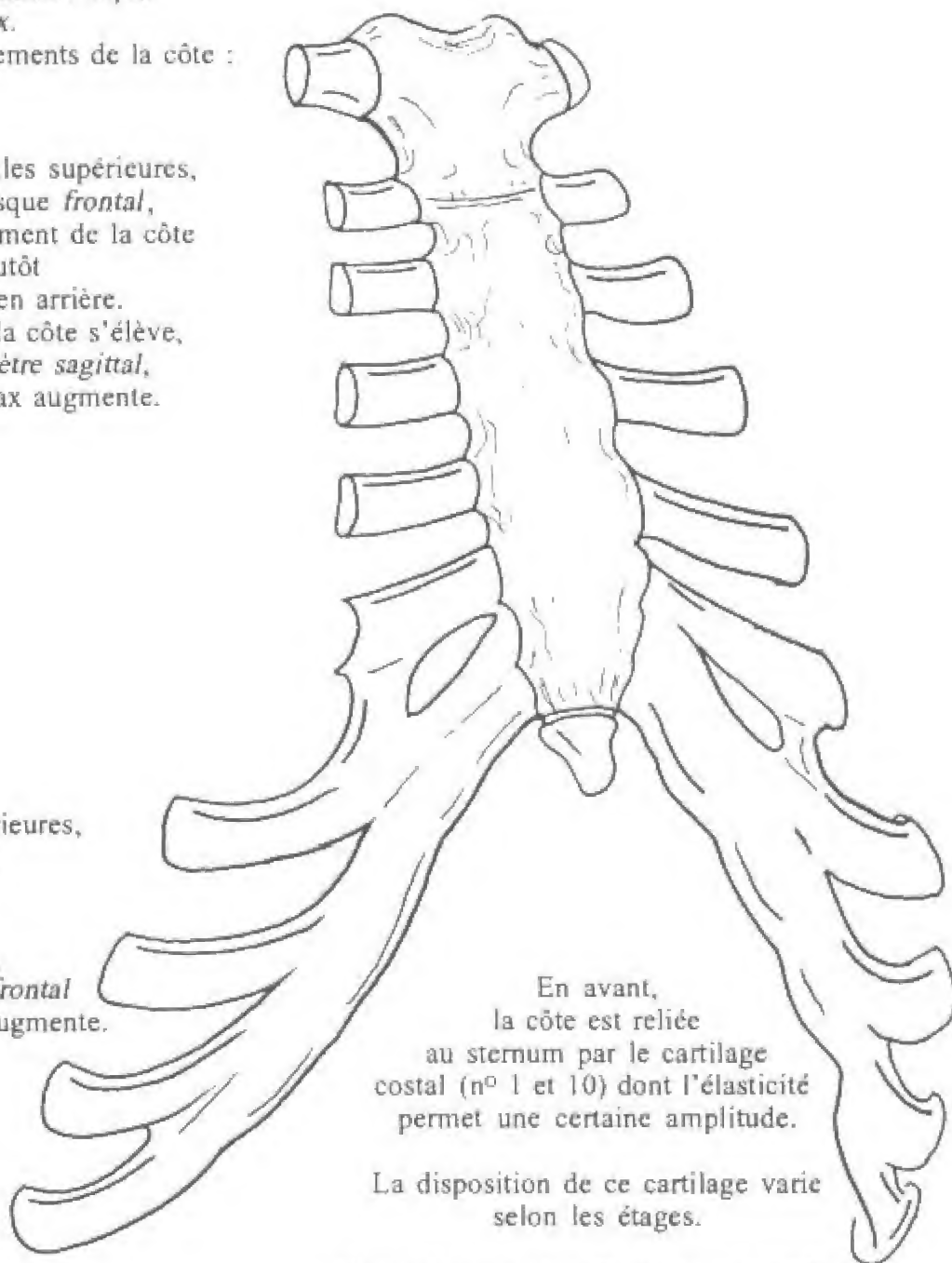

En avant, la côte est reliée au sternum par le cartilage costal (n° 1 et 10) dont l'élasticité permet une certaine amplitude.

La disposition de ce cartilage varie selon les étages.

Son élasticité peut diminuer avec l'âge, ce qui diminue d'autant la mobilité du thorax.

Lors de l'inspiration costale,
il y a élévation des côtes,
donc augmentation du diamètre
sagittal du thorax haut
et du diamètre frontal du thorax bas.

Le cartilage costal subit une torsion
sur lui-même.

Lors de l'expiration costale,
c'est l'inverse :
il y a abaissement des côtes,
donc diminution
des diamètres sagittal
et frontal du thorax.

Le cartilage costal
se détord.



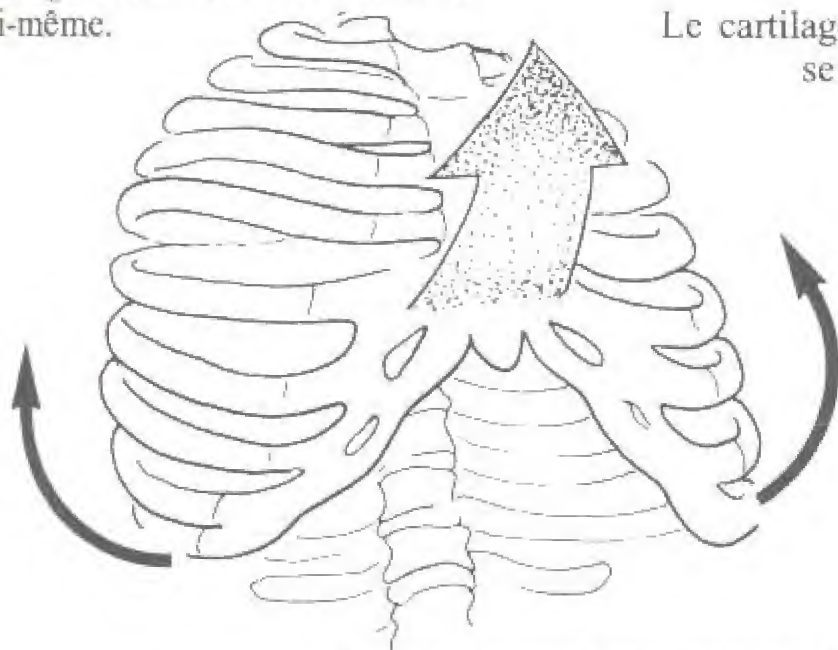

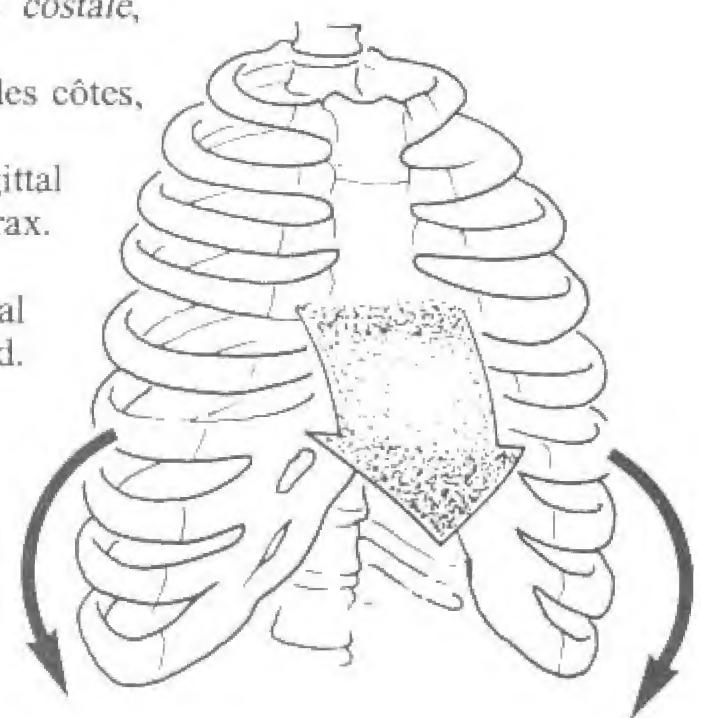

Les mouvements des côtes sont liés
aux mouvements de la colonne dorsale
(et inversement)



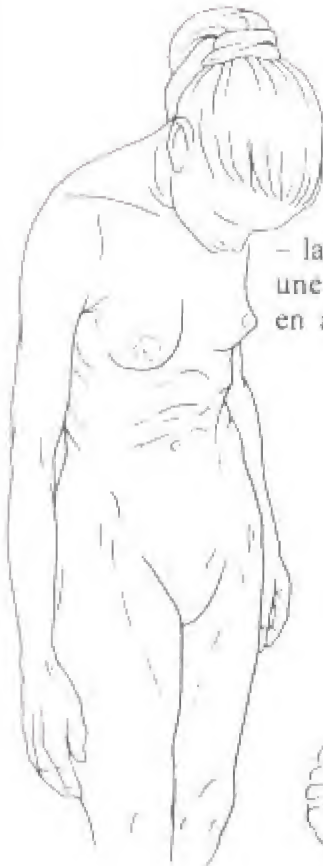

- la flexion dorsale entraîne
une fermeture des côtes
en avant



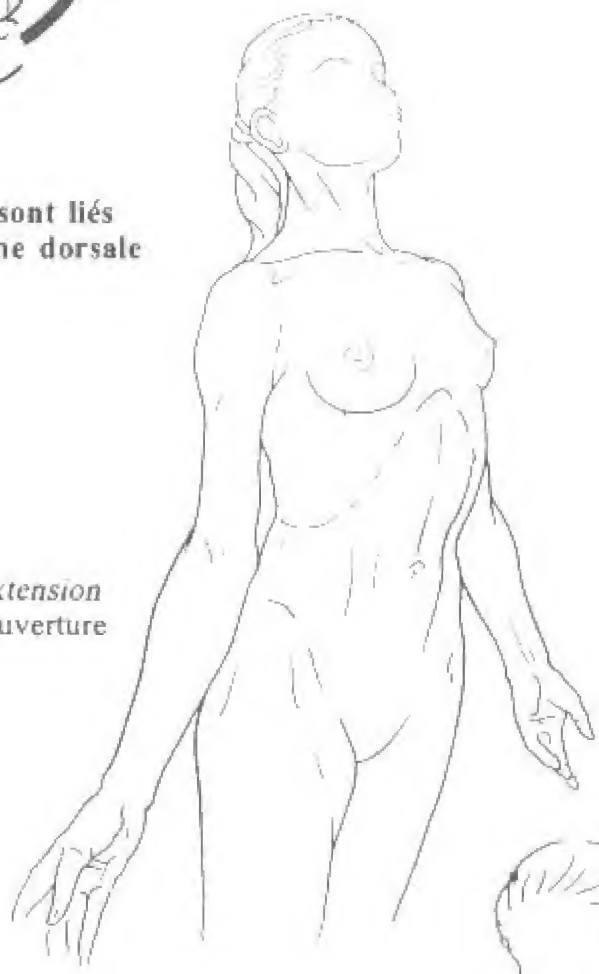

- l'extension
une ouverture

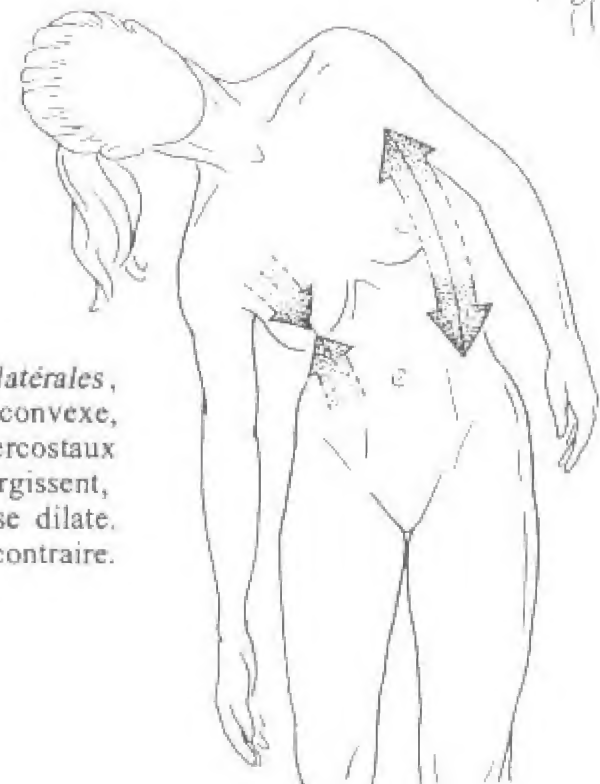

- dans les inclinaisons latérales,
côté convexe,
les espaces intercostaux
s'élargissent,
l'ensemble thoracique se dilate.
Côté concave, c'est le contraire.



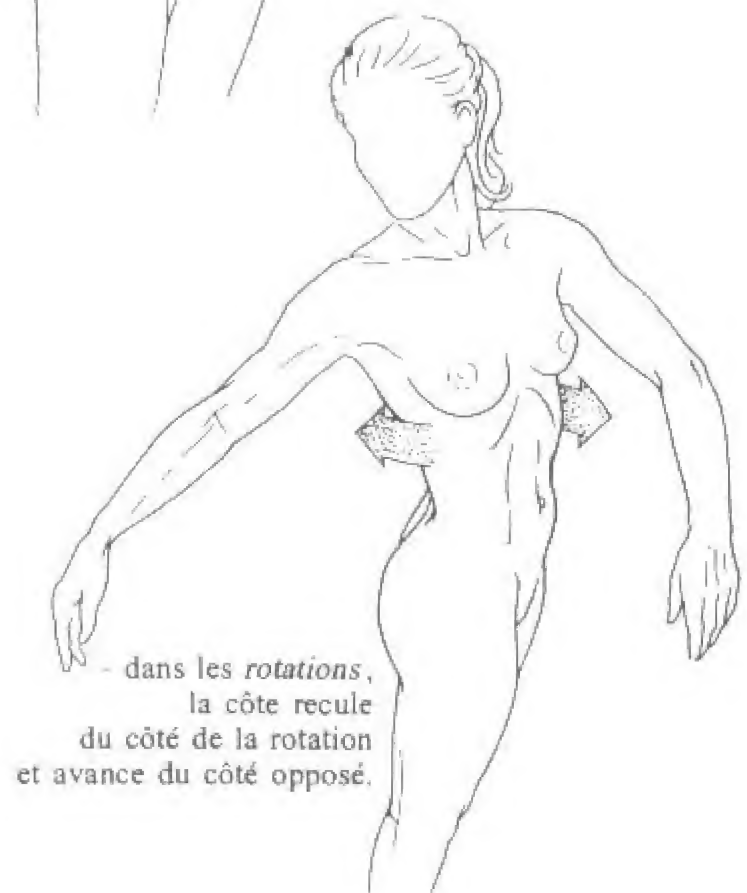

- dans les rotations,
la côte recule
du côté de la rotation
et avance du côté opposé.

T11



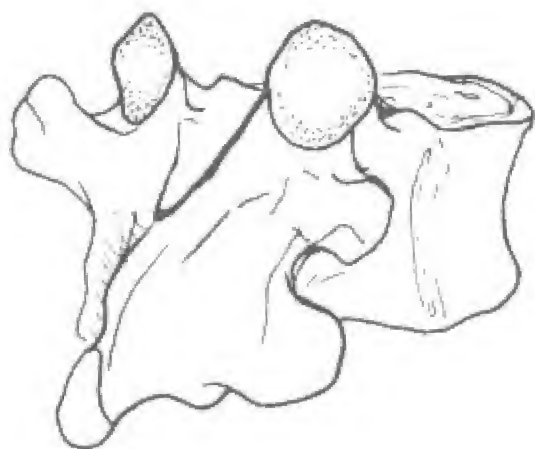

entre les colonnes dorsale et lombaire on trouve
la jonction dorso-lombaire
dont les mobilités sont particulières.

T12

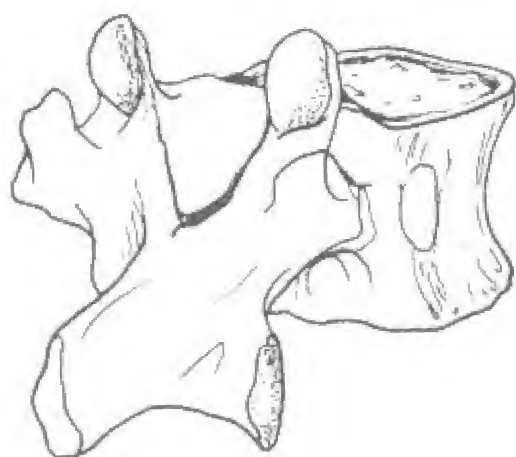

La douzième vertèbre dorsale (T12) a les caractères d'une vertèbre dorsale dans sa partie supérieure.

Dans sa partie inférieure, elle est de type lombaire.
avec, en particulier :

- une épineuse courte, permettant une bonne amplitude d'extension,
- des apophyses articulaires en forme de cylindre plein, de type lombaire, permettant très peu de rotations.

L1



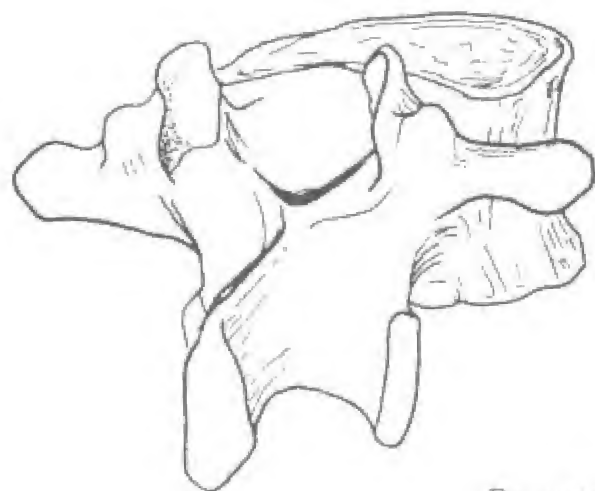

Entre T12 et L1 on a donc les mobilités de la région lombaire :

- bonne flexion-extension,
- bonne inclinaison latérale,
- très peu de rotation.

Entre T11 et T12 on a les mobilités de la région dorsale, amplifiées par la liberté que laissent les côtes flottantes :

- bonne flexion,
- bonne extension
- (l'épineuse de T11 est très courte),
- bonnes inclinaisons latérales,
- et bonnes possibilités de rotation.

En partant du bas de la colonne,
T11/T12 est ainsi
la première charnière rotatoire importante.

qui sera parfois
"sursollicitée"
(dans certains mouvements
de rotation forcée).



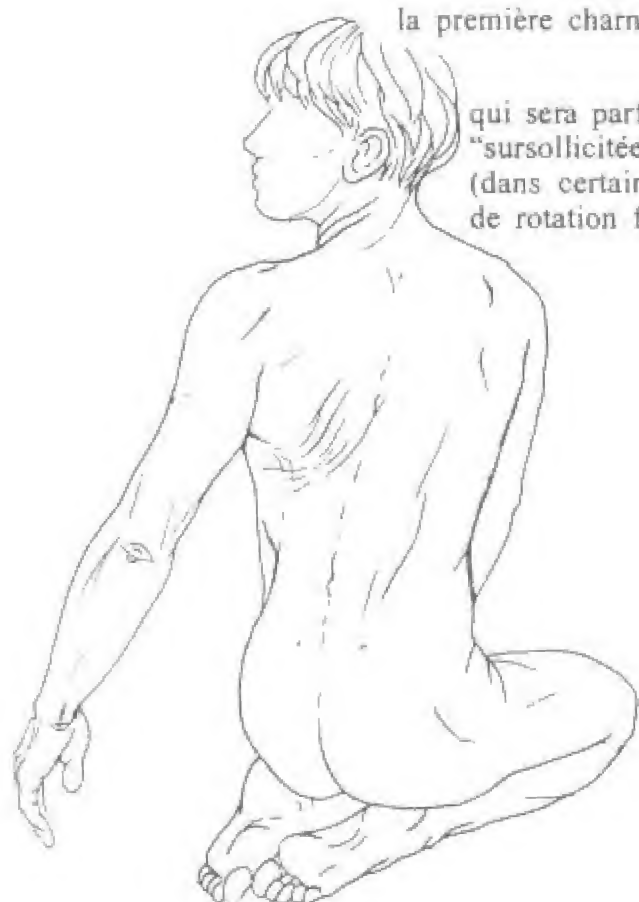

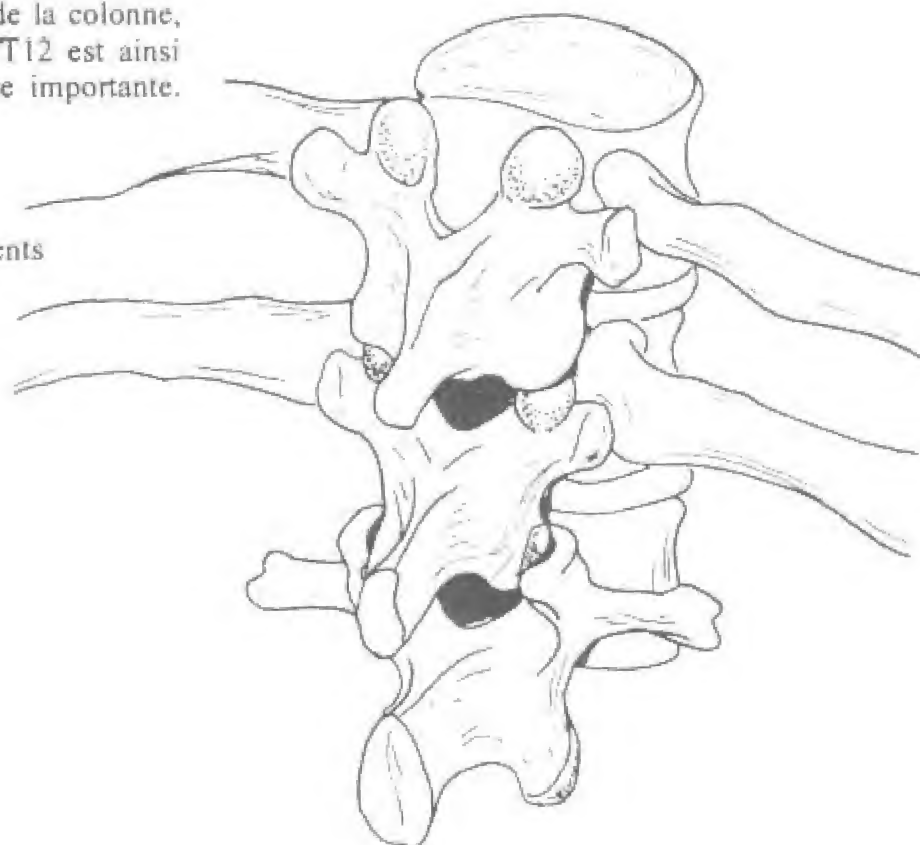

la colonne cervicale forme le squelette du cou
columna cervicalis

On l'étudiera en deux régions :

La **colonne cervicale sous-occipitale**,
formée
par les deux premières vertèbres

C1 ou **atlas**,
qui se trouve juste sous le crâne,

C2 ou **axis**,

Elles ont une forme et un fonctionnement
particulier, et seront étudiées séparément.

La **colonne cervicale basse**,
de C7 à C3,
où les vertèbres
ont les mêmes caractéristiques.



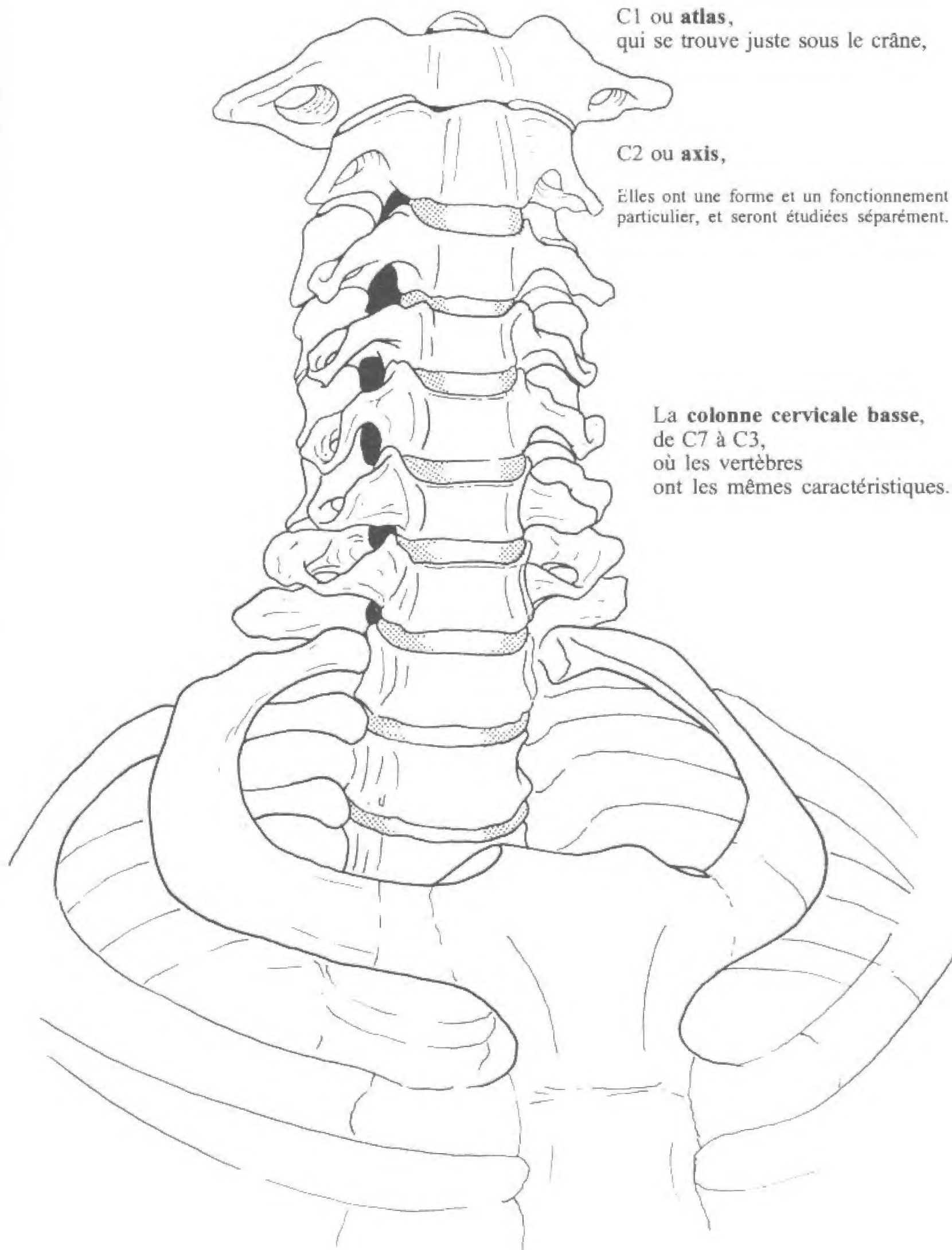

la vertèbre cervicale *vertebra cervicalis*

Le corps de la cervicale
est petit.

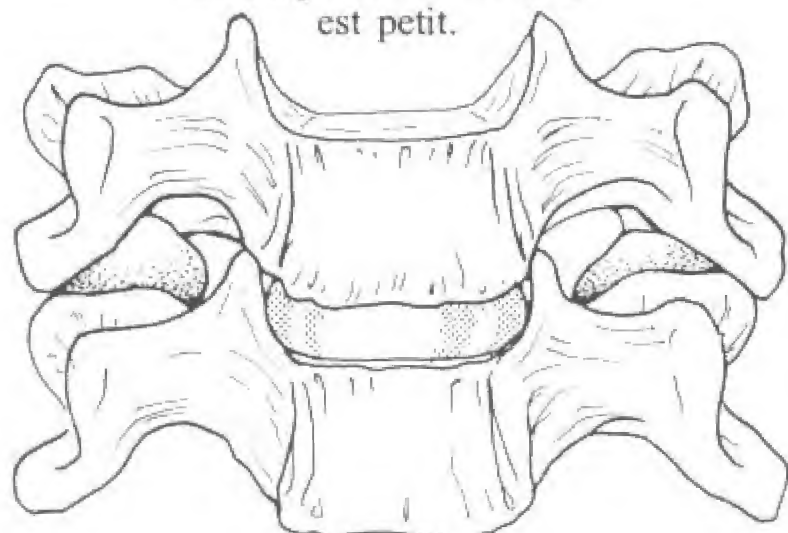

Les disques
font un tiers
des corps
(ils sont donc épais).

Ces deux dispositions
permettent une grande mobilité.
La forme rectangulaire des corps
limite un peu les inclinaisons latérales.

Détail :
les faces supérieures des corps
sont relevées sur les côtés. On appelle cela
les "apophyses unciformes",
et les faces inférieures sont échancrées
de façon correspondante.

Cette forme osseuse permet,
en même temps que la mobilité, une grande stabilité.
Les corps sont "calés" latéralement.



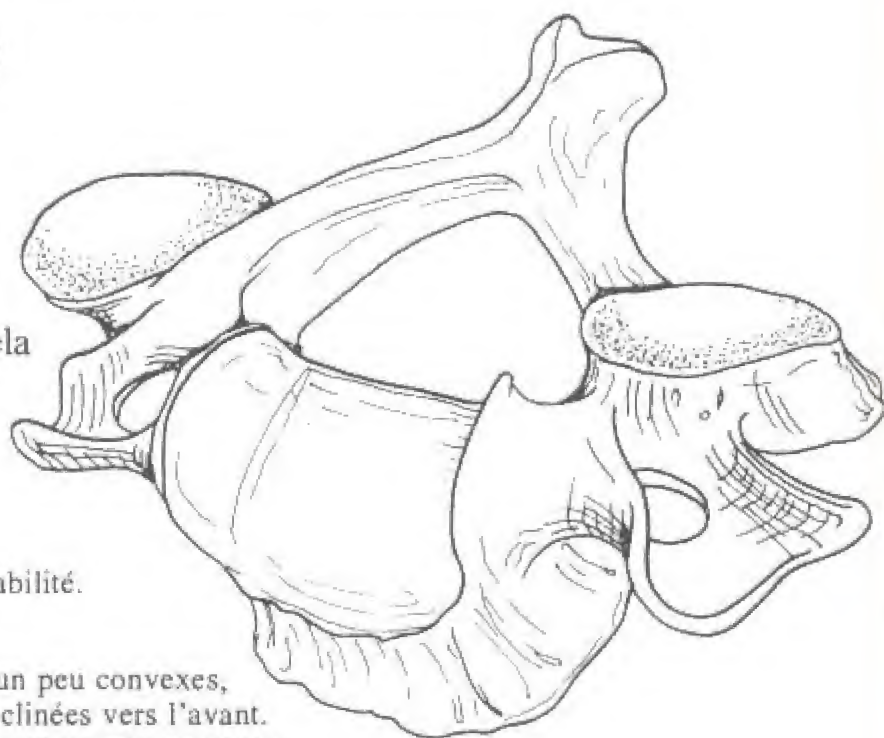

De plus, les faces supérieures sont un peu convexes,
inclinaées vers l'avant.
Les faces inférieures sont un peu concaves,
inclinaées vers l'arrière.

Les épineuses sont de longueur variable :

Celles de la
région moyenne
sont courtes,
en particulier
celle de C4 ...

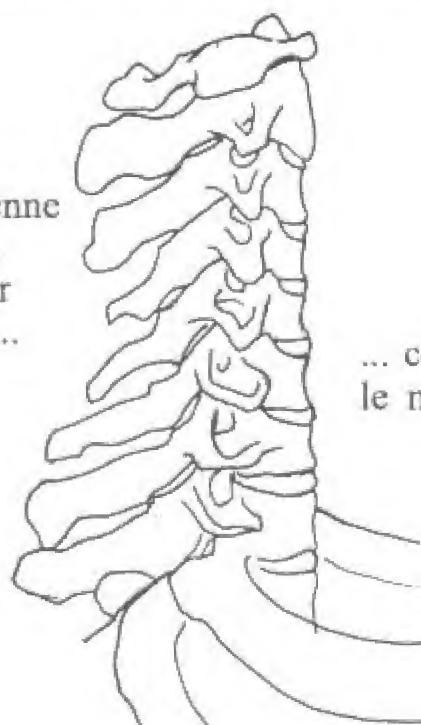

... ce qui favorise
le mouvement d'extension

par contre, ce mouvement
est plutôt limité en bas (C6, C7),
car là, les épineuses sont longues
et constituent un frein.

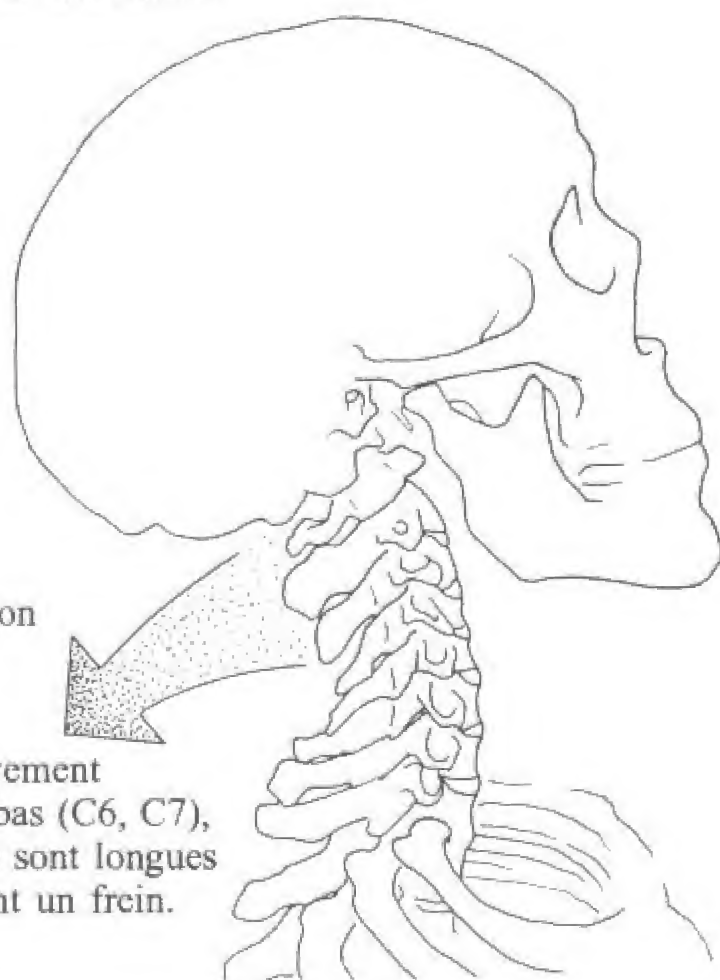

L'apophyse transverse
naît de deux racines :

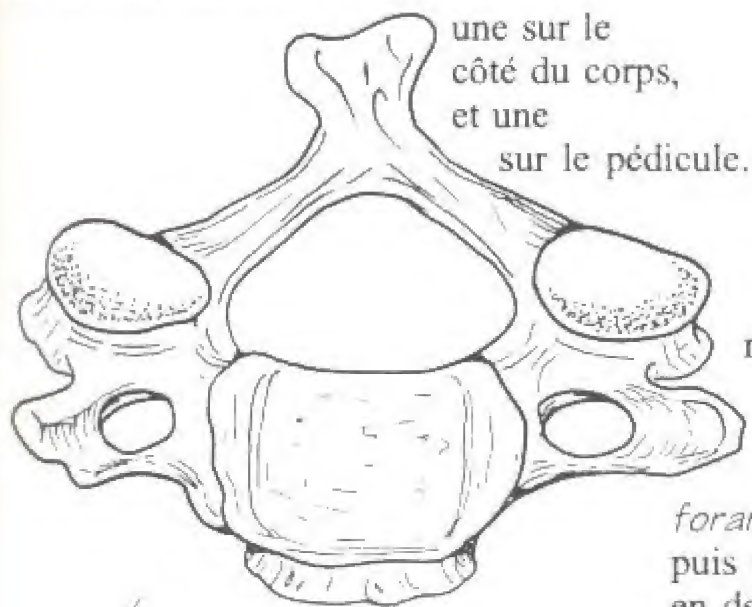

une sur le
côté du corps,
et une
sur le pédicule.

Les transverses
sont larges et
limitent par
leur rencontre
les inclinaisons
latérales.

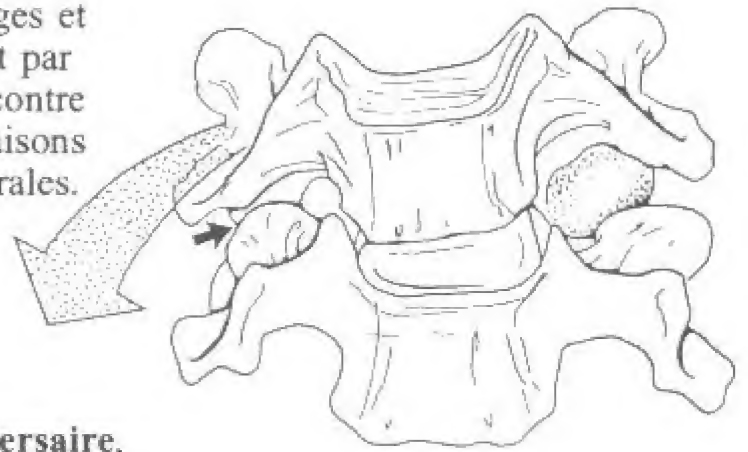

Ces deux
racines
limitent
un orifice :
le **trou transversaire**,
foramen transversarium
puis se réunissent,
en dehors, formant une petite **gouttière**
où passe le nerf rachidien,



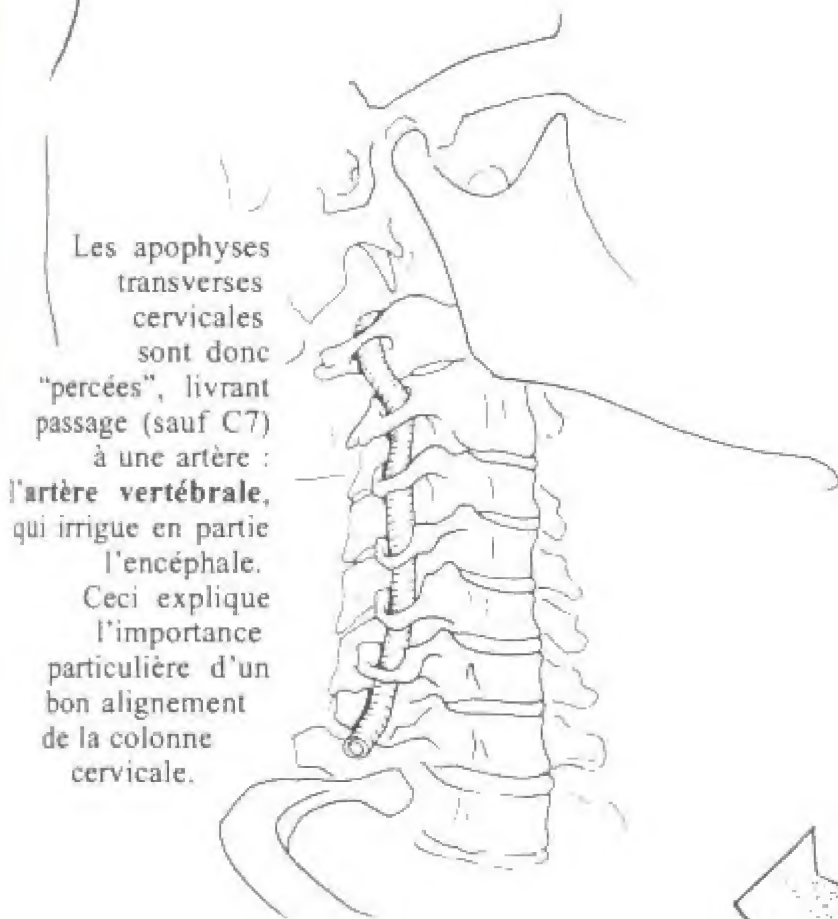

Les apophyses
transverses
cervicales
sont donc
"percées", livrant
passage (sauf C7)
à une artère :
l'**artère vertébrale**,
qui irrigue en partie
l'encéphale.
Ceci explique
l'importance
particulière d'un
bon alignement
de la colonne
cervicale.

Les apophyses
articulaires :
les facettes
supérieures
regardent
en haut.
et en arrière,



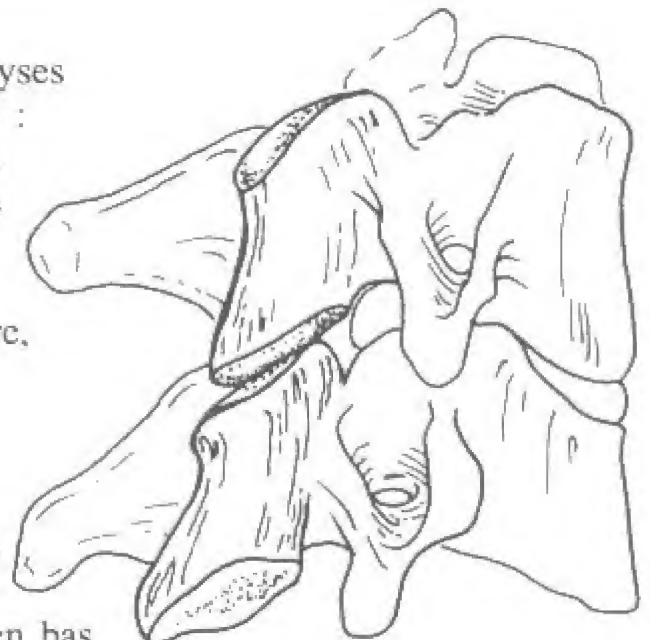

les facettes
inférieures.
regardent en bas
et en avant

Elles sont inclinées
à 45°, et de ce fait, l'inclinaison
toujours d'un peu de rotation :



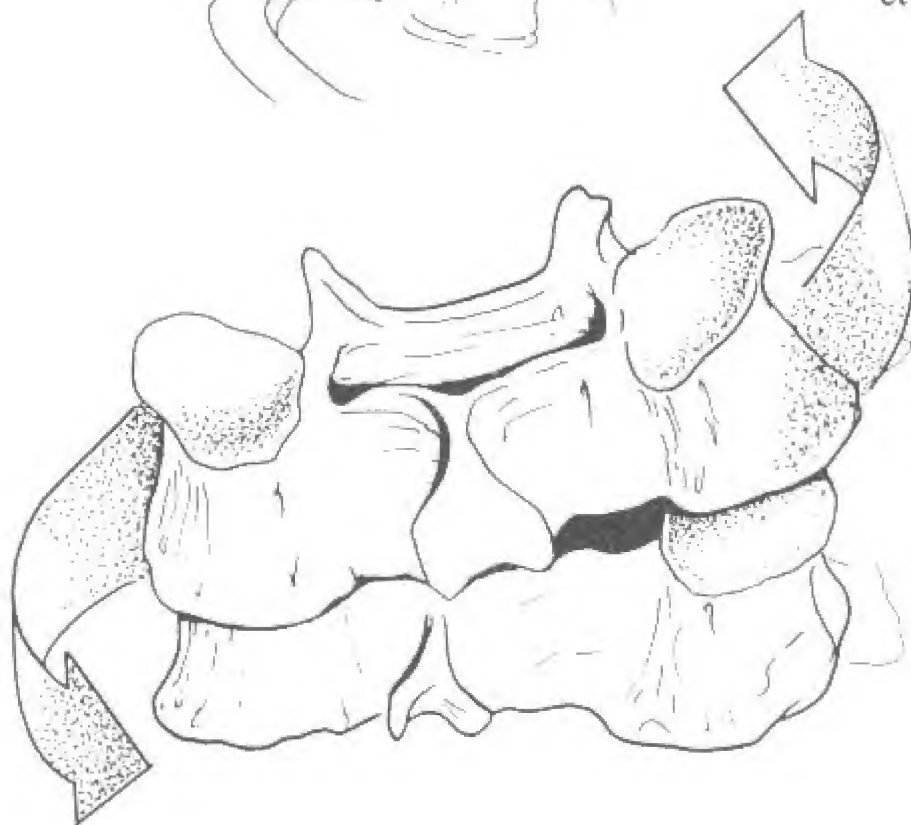

en effet, si l'on regarde la vertèbre du dessus,
du côté de l'inclinaison, la surface articulaire
se déplace en bas et un peu en arrière.
Du côté opposé à l'inclinaison, elle se déplace en haut,
et un peu en avant.
La conjonction de ces deux mouvements
produit la rotation.

En résumé : Les mobilités de la colonne cervicale
basse sont importantes en flexion, extension, en
rotation, moins en inclinaison latérale.

la colonne sous-occipitale est la partie la plus haute de la colonne cervicale

C'est la région où se produisent les mouvements indépendants de la tête comme un "oui" et "non" légers.

Elle est formée de deux vertèbres particulières : l'atlas et l'axis.

l'atlas

C'est la première vertèbre en partant du haut.

En fait, elle n'a pas la forme d'une vertèbre mais celle d'un *anneau osseux*, renforcé par deux massifs latéraux :



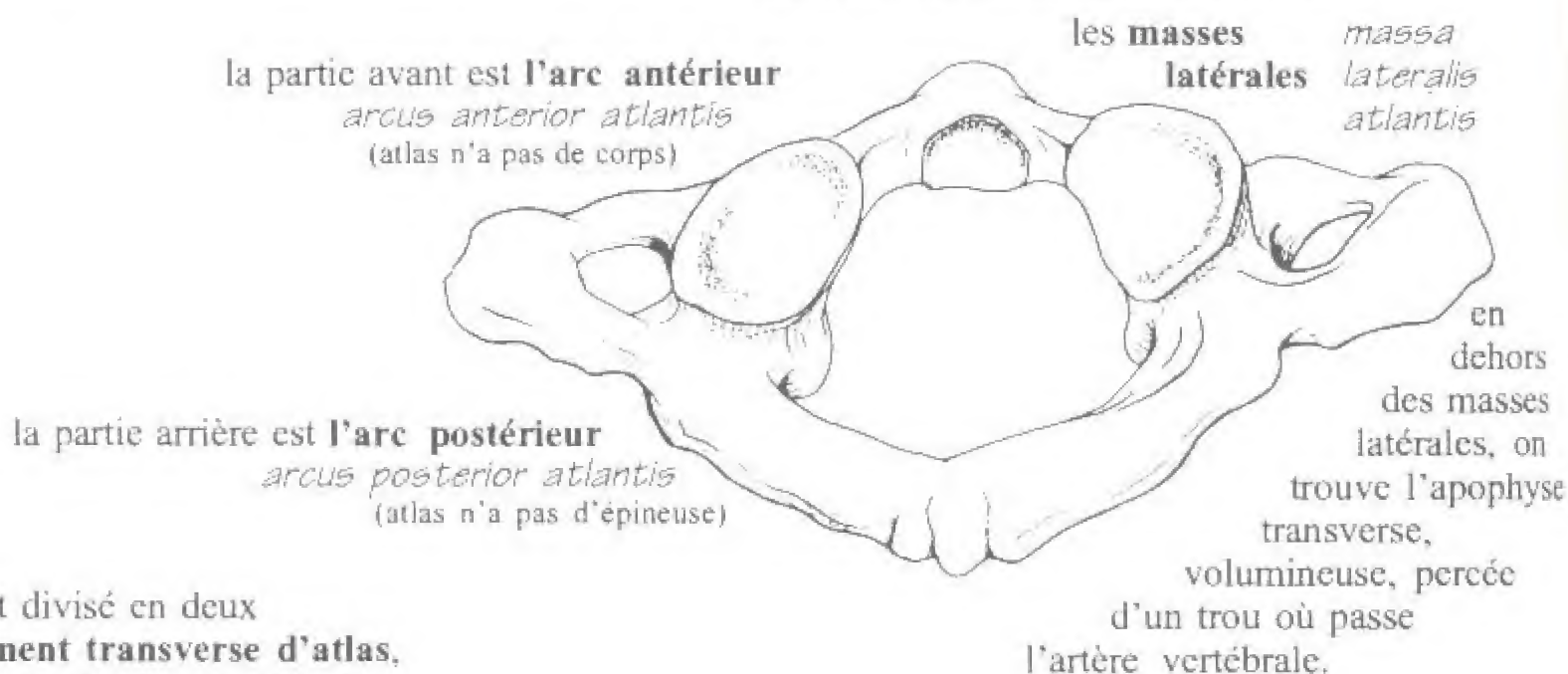

l'anneau est divisé en deux par le **ligament transverse d'atlas**, *ligamentum transversum atlantis* qui s'attache à l'intérieur des masses latérales.



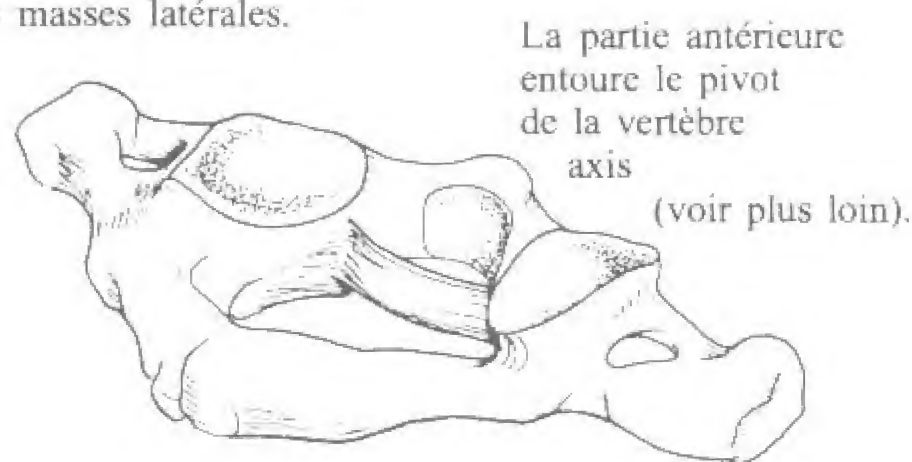

La partie postérieure est le trou vertébral, où passe la moelle épinière.

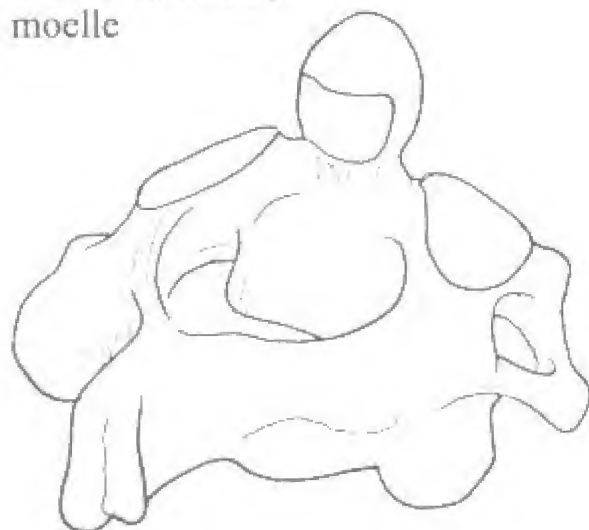

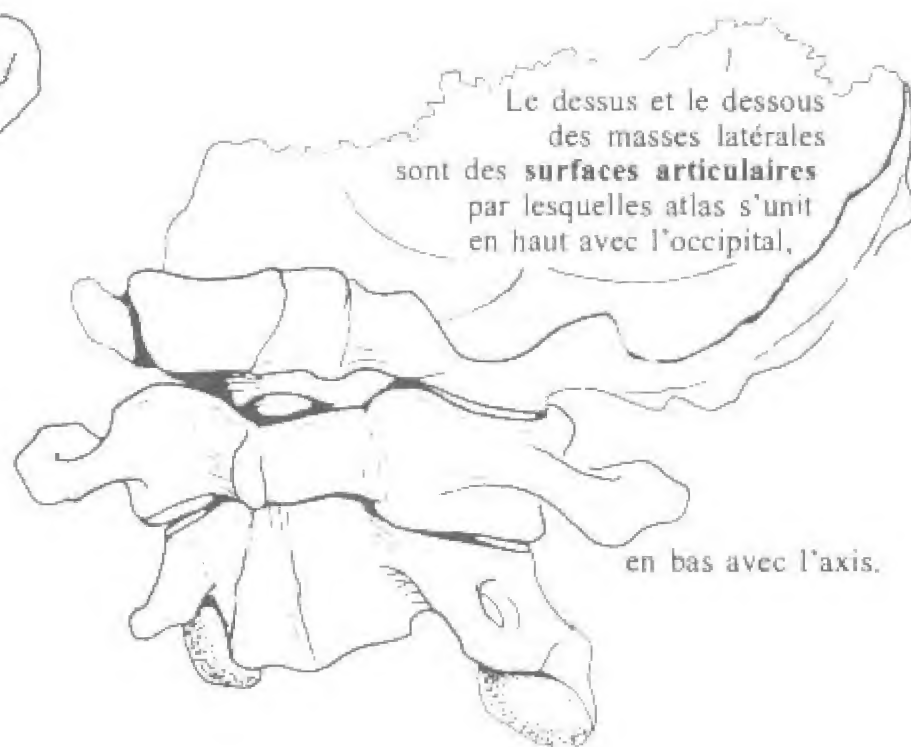

L'occipital
est un os situé
à la base et à l'arrière
du crâne

Il est percé d'un trou : le trou occipital,
qui est dans l'alignement du canal rachidien,
et par lequel passe la moelle épinière.

De chaque côté de ce trou
se trouvent deux surfaces ovalaires,
convexes, recouvertes de cartilage,
qui correspondent
aux masses latérales d'atlas :
les **condyles de l'occipital**
condyli ossis occipitalis

le dessus de chaque
masse latérale d'atlas
est également
une surface ovale,
mais concave,
recouverte de cartilage.

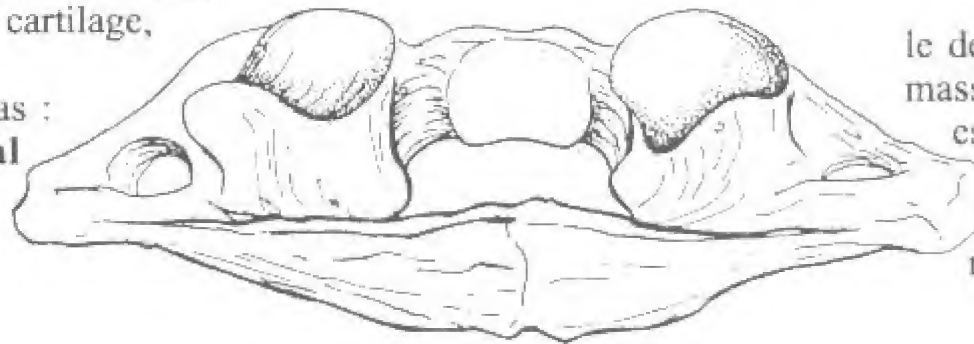

Toutes ces surfaces sont situées sur la courbe d'un même cercle, dont le centre se trouverait dans le crâne. L'ensemble est donc comme une portion de sphère pleine, s'articulant avec une portion de sphère creuse. Ceci permet, mécaniquement, des mouvements dans tous les sens. Mais en fait, les surfaces sont limitées, ressemblant à des "patins" dirigés d'avant en arrière : aussi,

les principaux mouvements
se font
en flexion extension
(oui, oui),
les autres étant
puissamment freinés
par les ligaments.



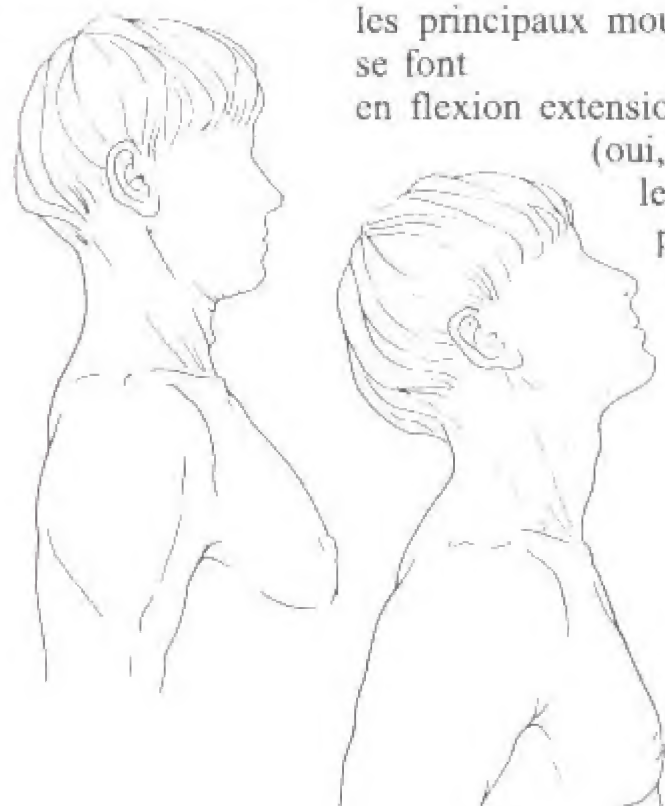

Atlas est maintenue
sous l'occiput
par une capsule assez lâche,
des ligaments aux quatre pôles :
un antérieur, un postérieur,
deux latéraux.
De plus, des ligaments
relient axis à l'occiput
et maintiennent indirectement
atlas
entre axis et l'occiput.



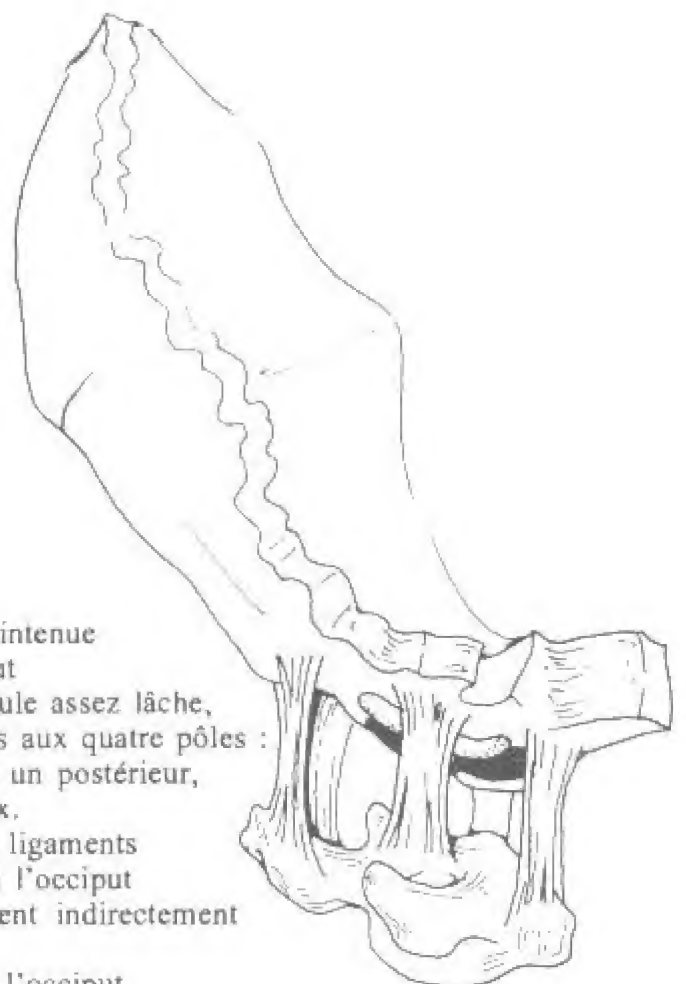

l'axis et son union avec l'atlas

L'axis est la deuxième vertèbre cervicale. Elle a la forme d'une vertèbre cervicale type, possédant deux particularités osseuses sur le dessus, lui permettant de s'articuler avec atlas.

De chaque côté du corps se trouve une surface ovale convexe qui correspond au dessous d'une masse latérale d'atlas.

Sur le corps d'axis se trouve une apophyse en forme de pivot : c'est l'**apophyse odontoïde**, *dens axis*.

A la manière d'un axe, elle se loge dans la partie antérieure de l'anneau d'atlas.

Ainsi il n'y a pas de disque entre atlas et axis, mais deux articulations classiques (diarthroses, voir p. 14). Les surfaces sont convexes sur atlas comme sur axis : elles ne s'emboîtent pas. C'est une charnière de mobilité permanente.

Il existe deux articulations entre l'atlas et l'odontoïde :

- la première entre l'arc antérieur de l'atlas et l'avant de l'odontoïde
- la seconde entre le ligament transverse de l'atlas (qui possède une surface articulaire à l'avant) et l'arrière de l'odontoïde, tapissé d'une surface cartilagineuse.



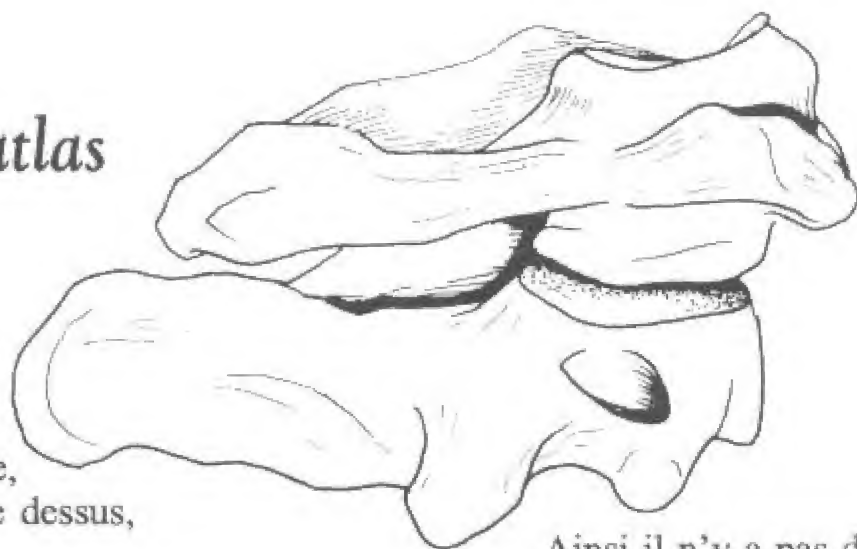

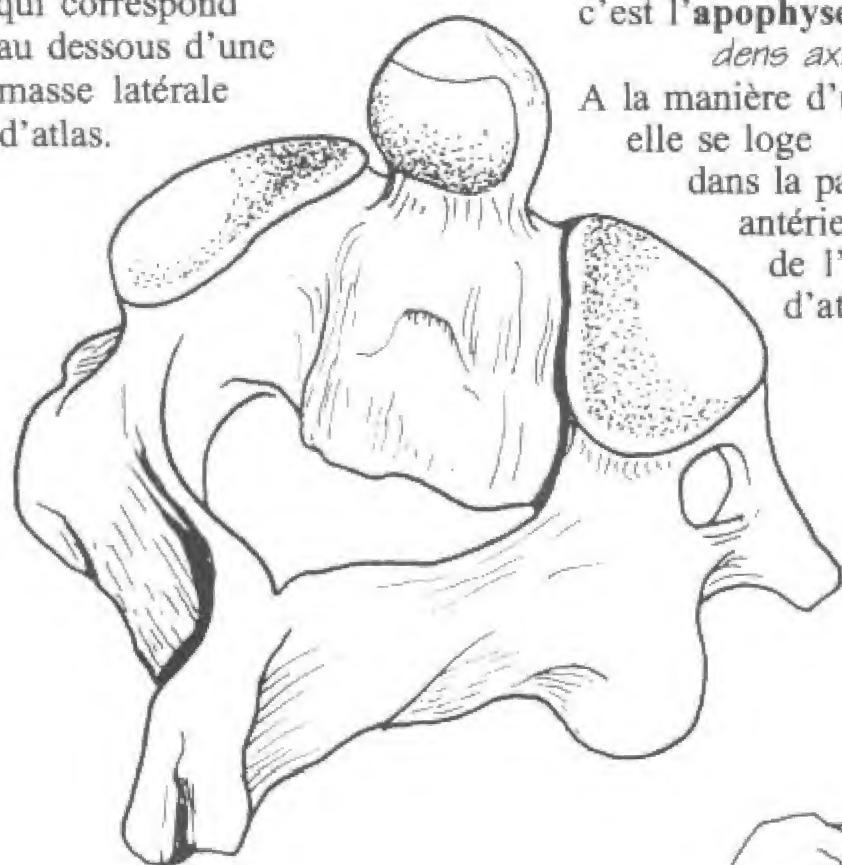

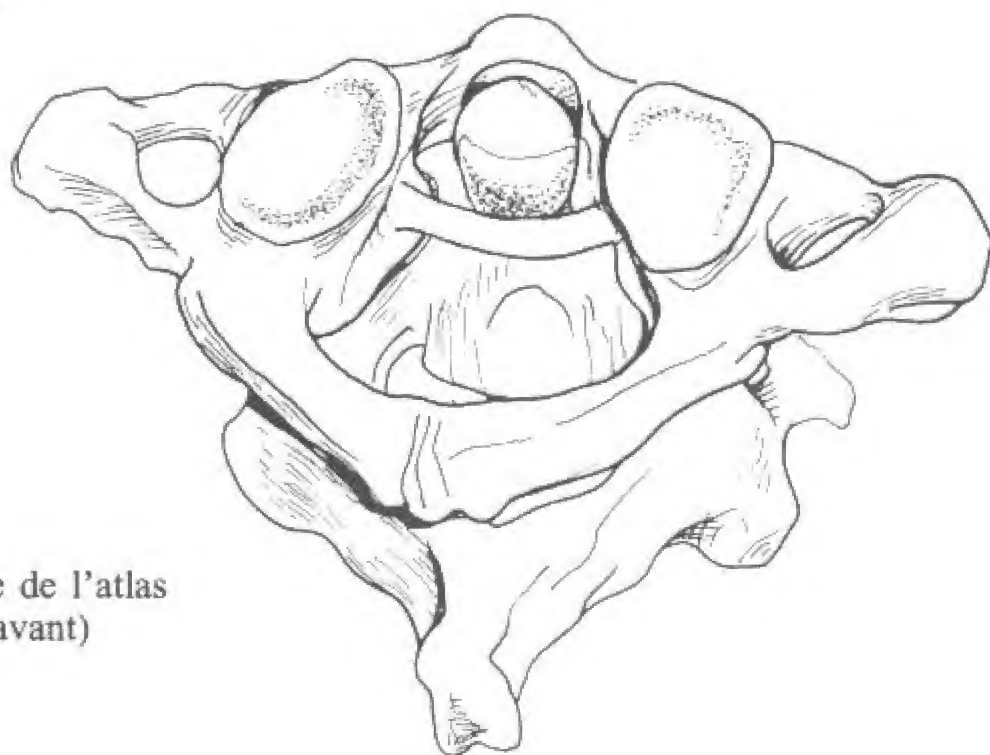

Ainsi, atlas s'appuie sur axis et tourne autour de son pivot :
c'est à ce niveau que les rotations sont les plus importantes

(dire "non, non").

Le mouvement comporte à la fois une rotation et une translation :
rotation qui peut avoir pour axe

soit l'odontoïde,

soit l'une des deux articulations
atloïdo-axoïdiennes.



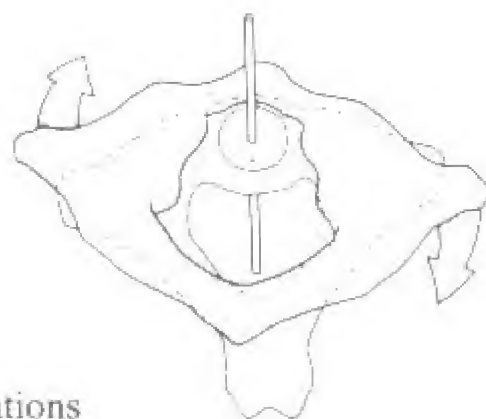

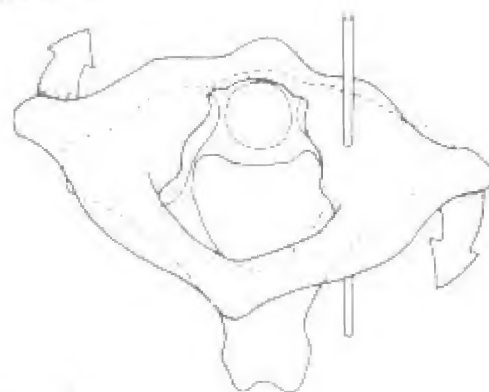

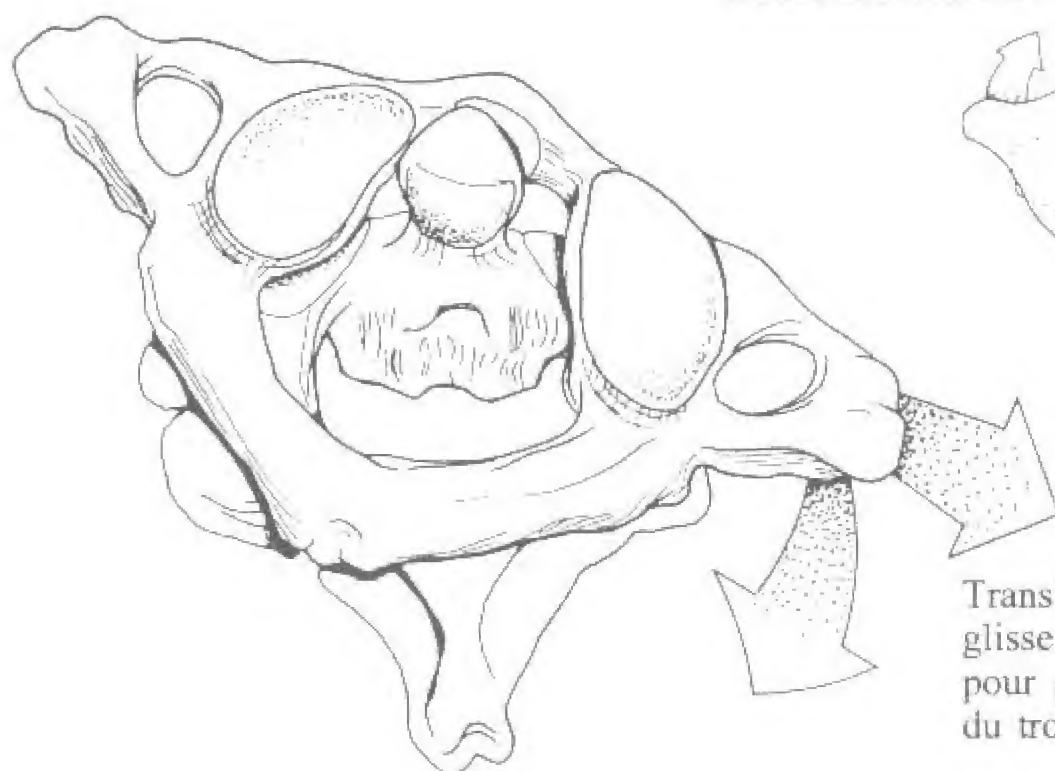

Translation dans laquelle atlas
glisse latéralement sur axis,
pour garder l'intégrité
du trou vertébral à l'arrière.

des ligaments
relient axis à atlas :

- atloïdo-axoïdien antérieur (non représenté)
- atloïdo-axoïdien postérieur

et axis à l'occiput :

- occipito axoïdien
- occipito-odontoïdien
ou "suspenseur de la dent".



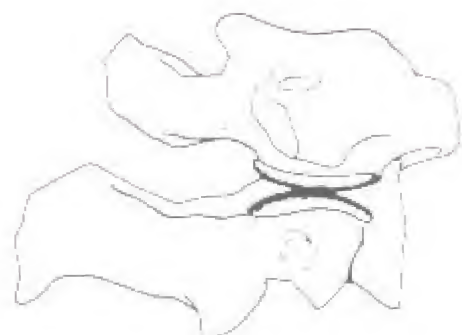

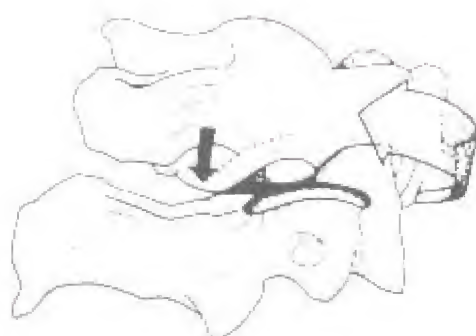

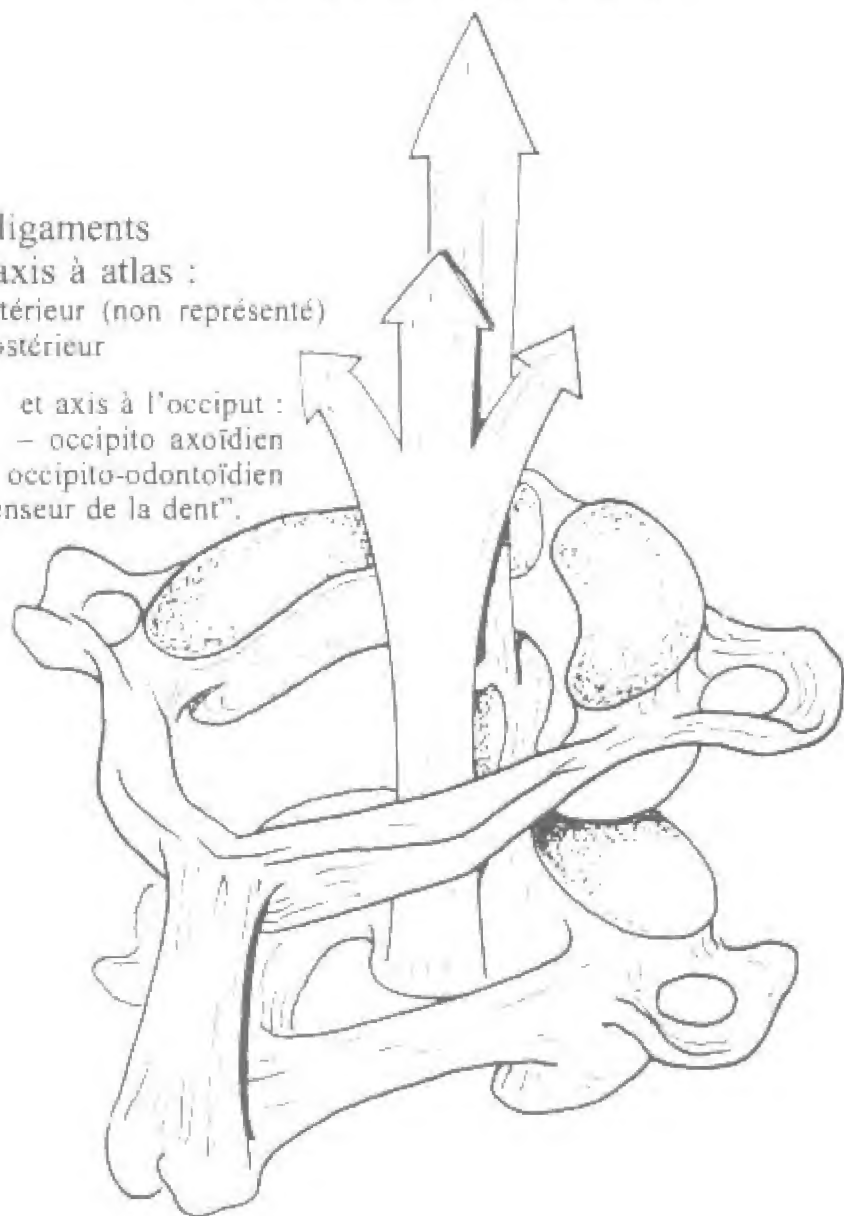

De profil,
on voit que la convexité réciproque des surfaces
fait que le mouvement n'est pas purement rectiligne :
atlas est "moins haute" sur axis lors de la rotation.

les muscles du tronc s'attachent sur de nombreux os

côtes :

long dorsal,
ilio-costal,
petits dentelés,
grand dorsal,
scalènes,
intercostaux,
surcostaux,
triangulaire du sternum,
diaphragme,
abdominaux.

Vertèbres :

muscles spinaux
splénius,
angulaire,
petits dentelés,
rhomboïde,
grand dorsal,
trapèze,
long du cou,
pré-cervicaux,
scalènes,
surcostaux,
diaphragme,
psoas,
carré des lombes,
abdominaux.

os du crâne

(occiput, temporal principalement) :
sterno-cléido-occipito-mastoïdien,
pré-cervicaux
sous-occipitaux,
complexus,
splénius de la tête,
trapèze.

Ceinture scapulaire, humérus :

angulaire,
rhomboïde,
grand dorsal,
trapèze,
sterno-cléido-occipito-mastoïdien

os du bassin :

spinaux lombaires,
grand dorsal,
psoas,
carré des lombes,
abdominaux,
plancher pelvien.

fémur :

psoas



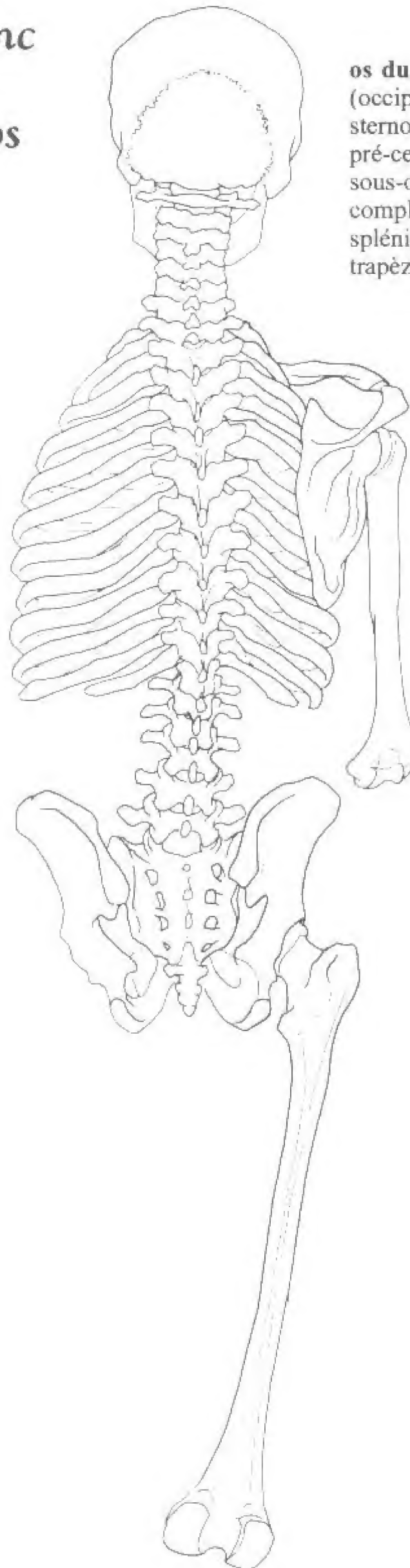

les muscles postérieurs du tronc et du cou

La région postérieure du tronc possède de nombreux muscles, disposés en plusieurs couches.
Les plus profonds ne s'attachent que sur les vertèbres.
Ce sont des muscles en nombreux petits faisceaux, qui vont d'une vertèbre à l'autre.

les intertransversaires

intertransversarii

vont d'une apophyse transverse à la suivante,
en arrière du ligament intertransversaire.

leur action :
s'ils agissent d'un seul côté,
inclinaison latérale des vertèbres.

les inter-épineux

interspinalis

vont d'une épineuse à la suivante,
de chaque côté du ligament interépineux.

leur action :
extension des vertèbres.

inn. : branches postérieures
des nerfs rachidiens (C3/S4)



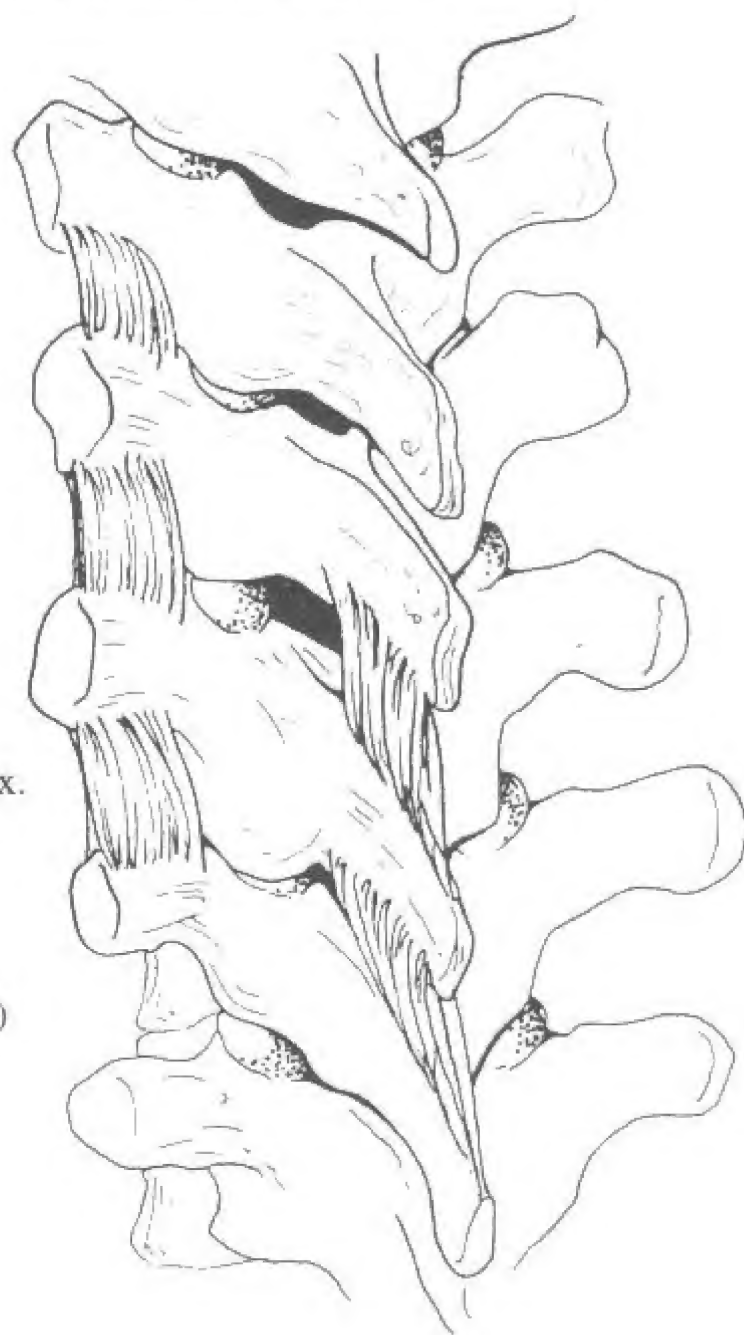

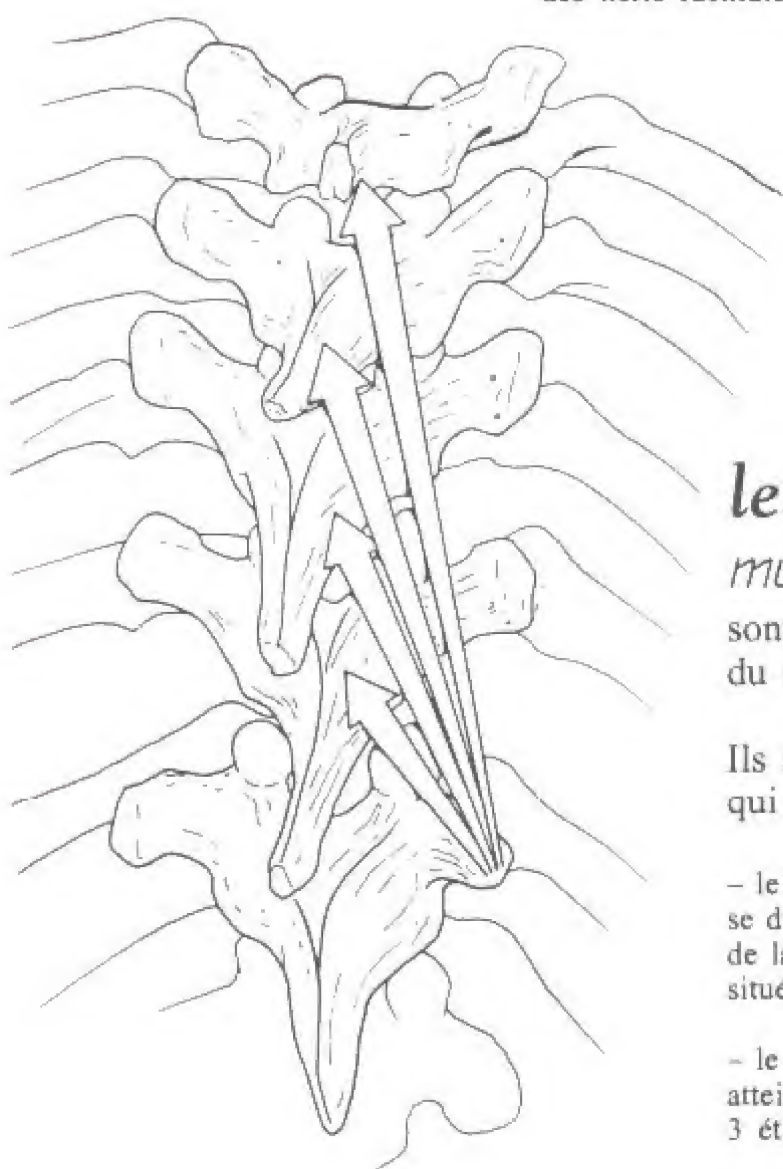

les transversaires épineux

multifidi

sont des muscles appliqués sur l'arrière des vertèbres,
du sacrum à l'axis.

Ils sont formés à chaque étage de quatre faisceaux
qui partent de l'apophyse transverse.

- le court lamellaire ou rotateur (1)
se dirige vers la lame
de la vertèbre
située juste au-dessus

- le court épineux (3)
atteint l'épineuse située
3 étages au-dessus

- le long lamellaire (2)
atteint la lame
située
2 étages au-dessus

- le long épineux (4)
atteint l'épineuse
située 4 étages au-dessus.
Il recouvre les trois premiers.

les muscles postérieurs du tronc et du cou (suite)



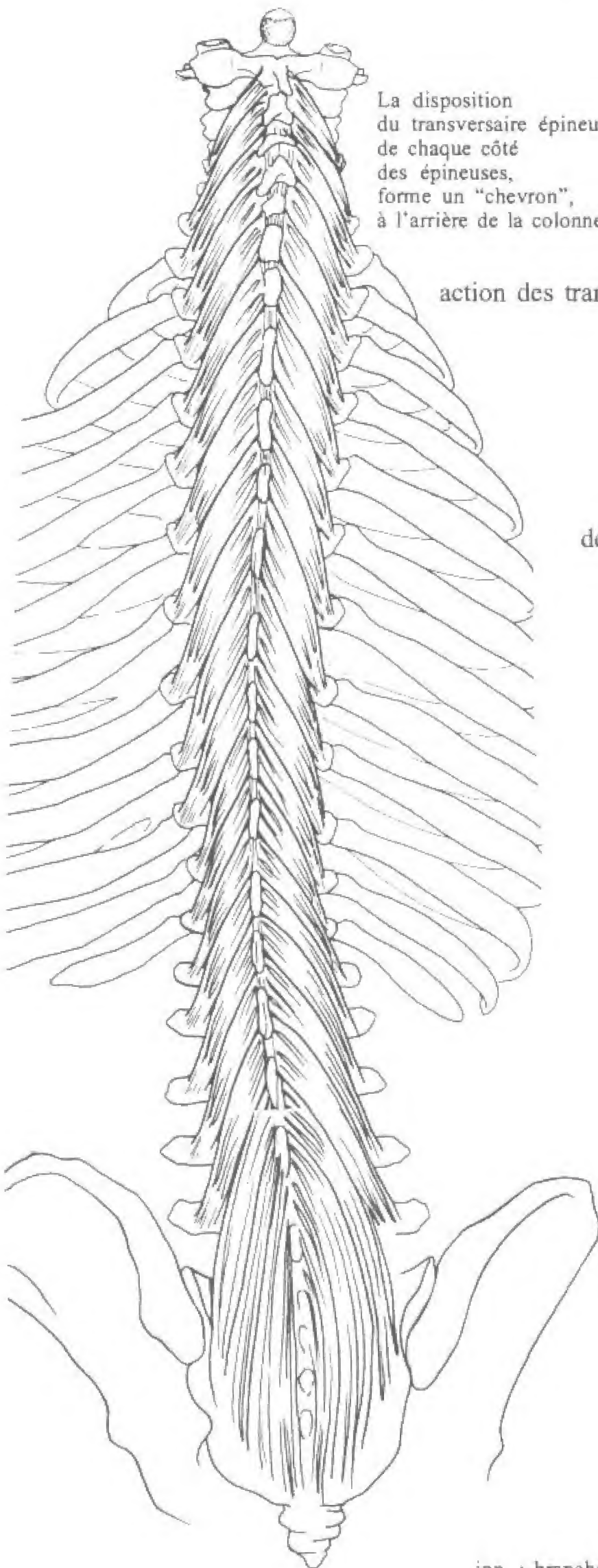

action des transversaires épineux :

Les fibres des muscles sont obliques à la fois ...

... de bas en haut :
s'ils travaillent des deux côtés en même temps, ils entraînent l'extension des vertèbres,

... de dedans en dehors :
ils entraînent l'inclinaison latérale.

... d'avant en arrière :
ils entraînent la rotation vertébrale, du côté opposé à la contraction.



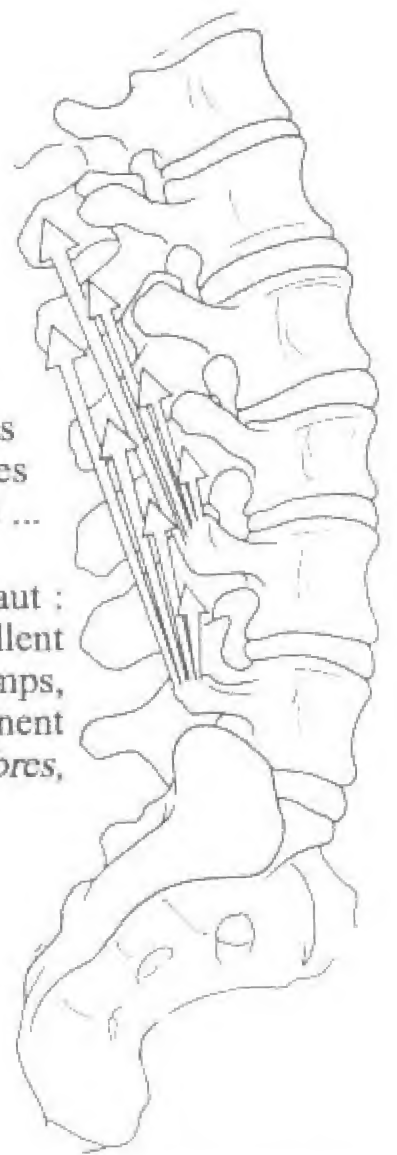

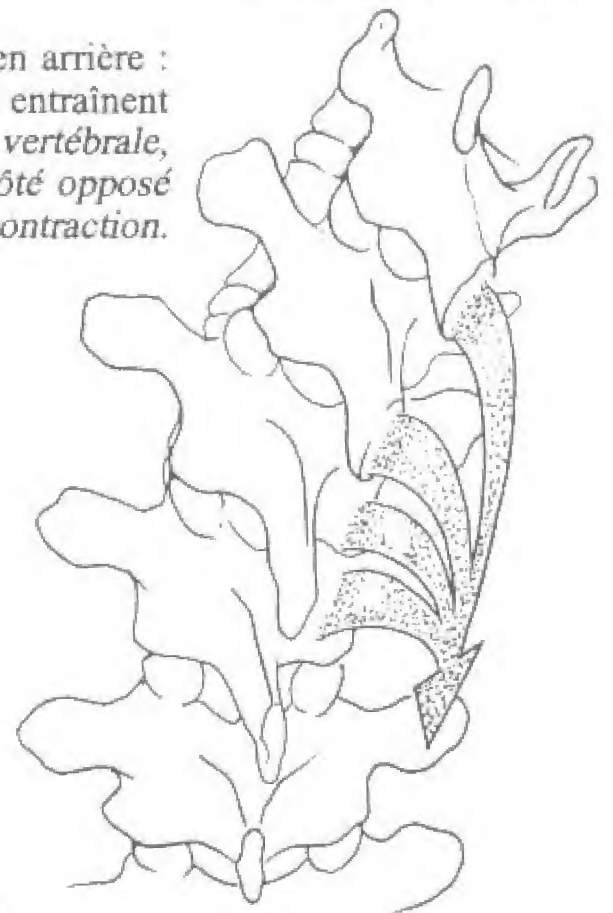

inn. : branches postérieures des nerfs rachidiens (C3/S4)

Rôle des muscles profonds de la colonne dans l'autograndissement du tronc

Les muscles "convexitaires"
(situés dans les convexités
des courbes sagittales),
forment une chaîne-relais.

Des enregistrements électromyographiques,
effectués à différents étages vertébraux,
ont montré que l'activité
des transversaires épineux
n'est pas la même à tous les étages,
et ceci, particulièrement
lors de l'autograndissement :

– elle est importante en T6
(sommet de la convexité
dorsale postérieure),

– elle est moins importante en T12,

– elle est particulièrement faible
en L3 (sommet de la concavité
lombaire postérieure).

Cette activité prédomine donc
là où le rachis est
le plus *convexe en arrière*.

Ceci se complète avec l'action
de deux autres muscles
qui sont placés là
où le rachis est *convexe en avant* :
le long du cou,
à l'étage cervical (voir p. 84).

le psoas
à l'étage lombaire (voir p. 92).

La colonne vertébrale possède ainsi
un groupe de muscles profonds,
capables de l'ériger
et de maintenir un alignement harmonieux
des vertèbres
et des disques intervertébraux.



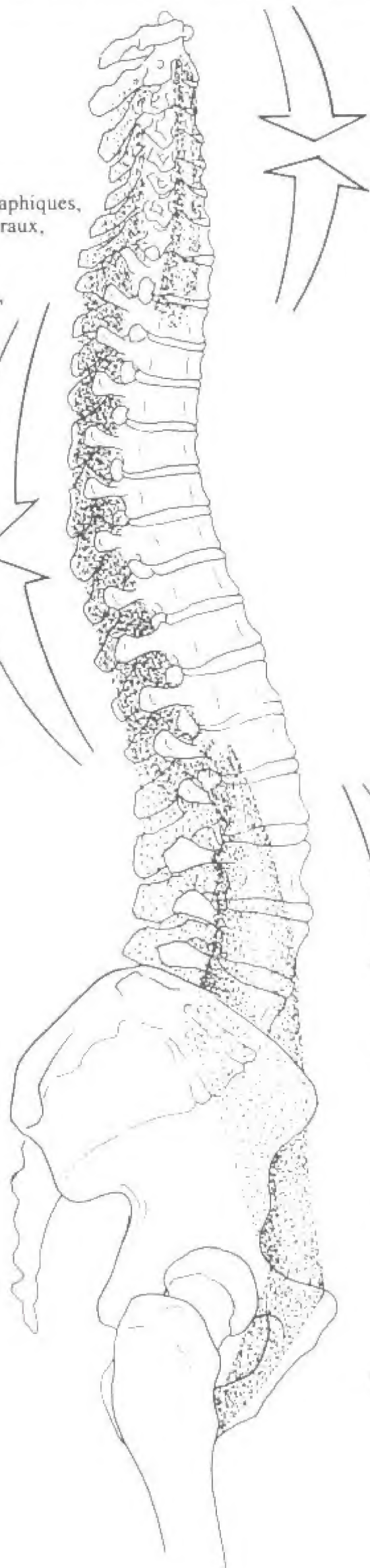

les muscles postérieurs du cou

Au niveau cervical haut, on trouve, sur le même plan que les précédents, les muscles les plus profonds du cou : les sous-occipitaux



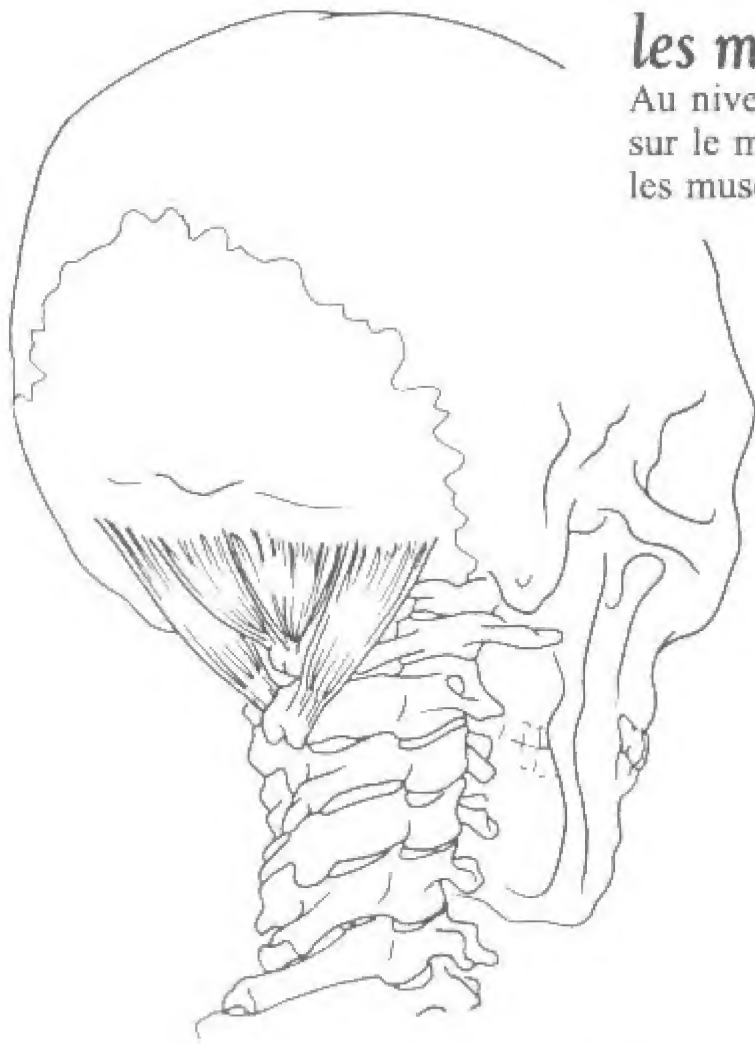

le petit droit postérieur

rectus capitis posterior minor

va du tubercule postérieur de l'atlas à la partie basse de l'occiput (ligne courbe occipitale inférieure).

le grand droit postérieur

rectus capitis posterior major

part de l'épineuse d'axis et se termine en dehors du petit droit.

le petit oblique de la tête

obliquus capitis superior

part de l'apophyse transverse d'atlas et se termine en dehors du grand droit.

Action de ces trois premiers muscles :

s'ils se contractent ensemble et des deux côtés, ils entraînent l'extension de la tête sur atlas et axis.



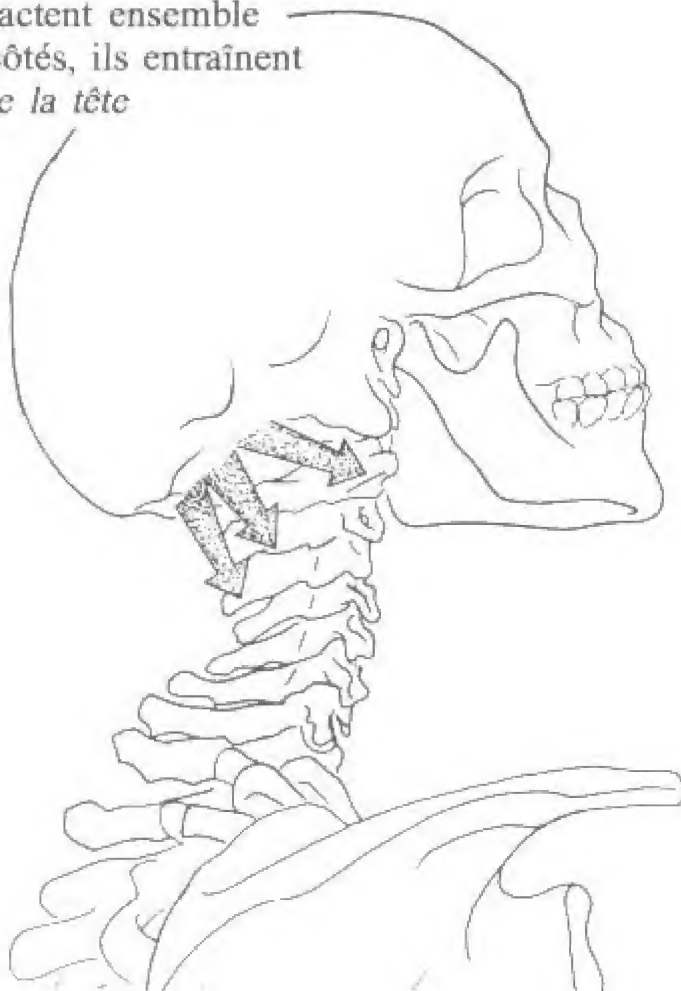

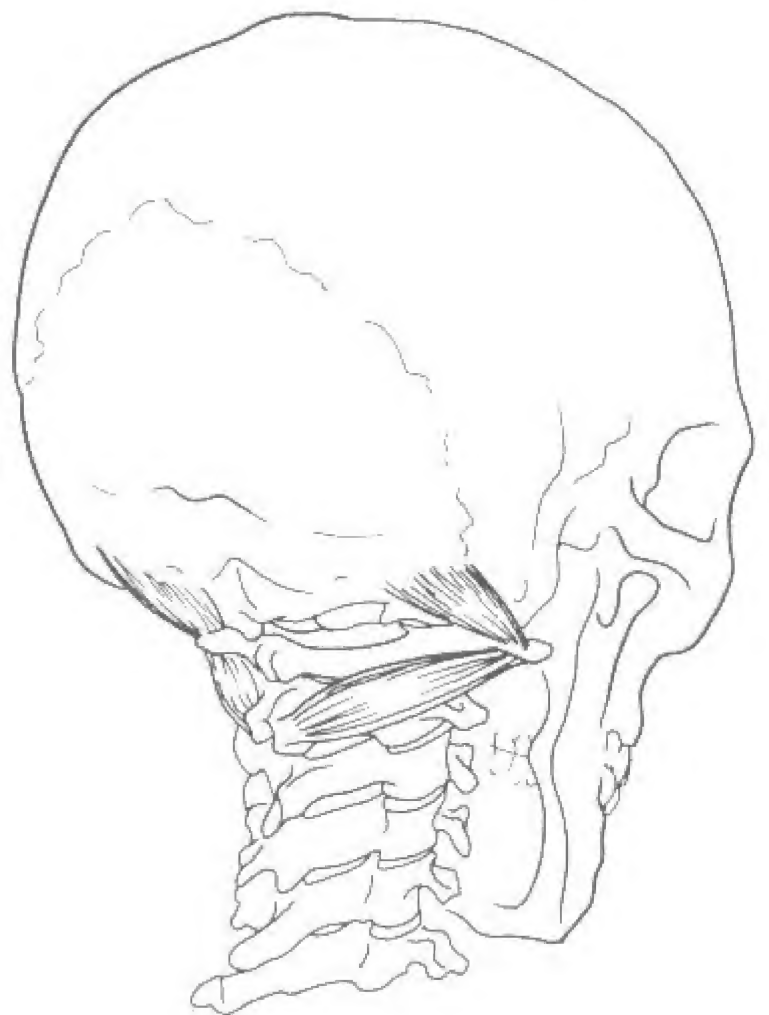

le grand oblique de la tête

obliquus capitis inferior

va de l'épineuse d'axis à la transverse d'atlas

Son action :

il fait l'extension, l'inclinaison latérale et la rotation d'atlas sur axis, du côté de sa contraction (non illustré).

S'ils se contractent ensemble d'un seul côté, ils entraînent l'inclinaison latérale de la tête de ce côté (surtout le muscle petit oblique).

Ils ont également une action de rotation :



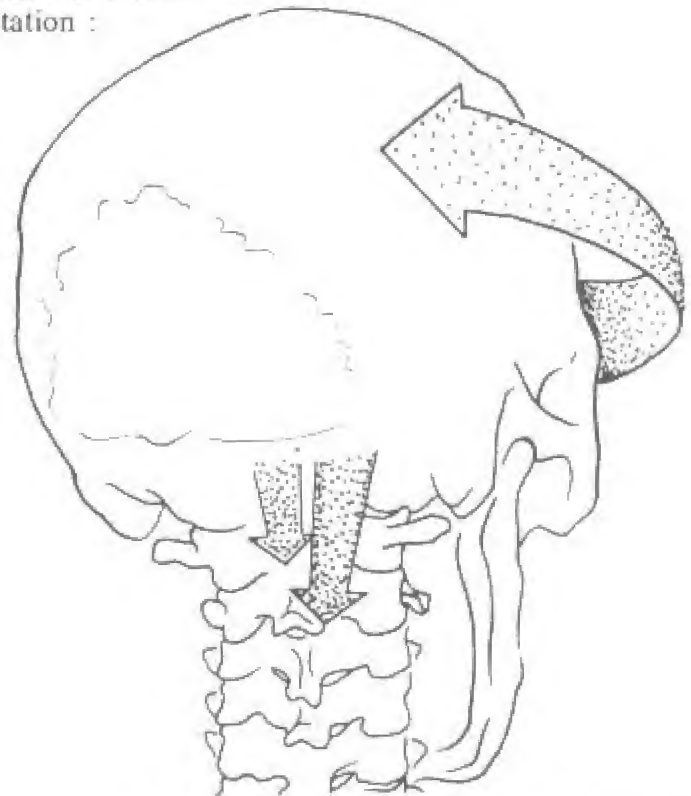

le petit et le grand droit entraînent la tête en rotation du côté de leur contraction,



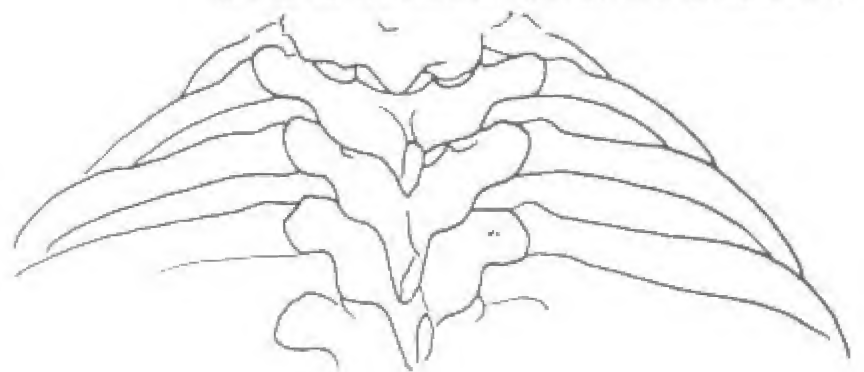

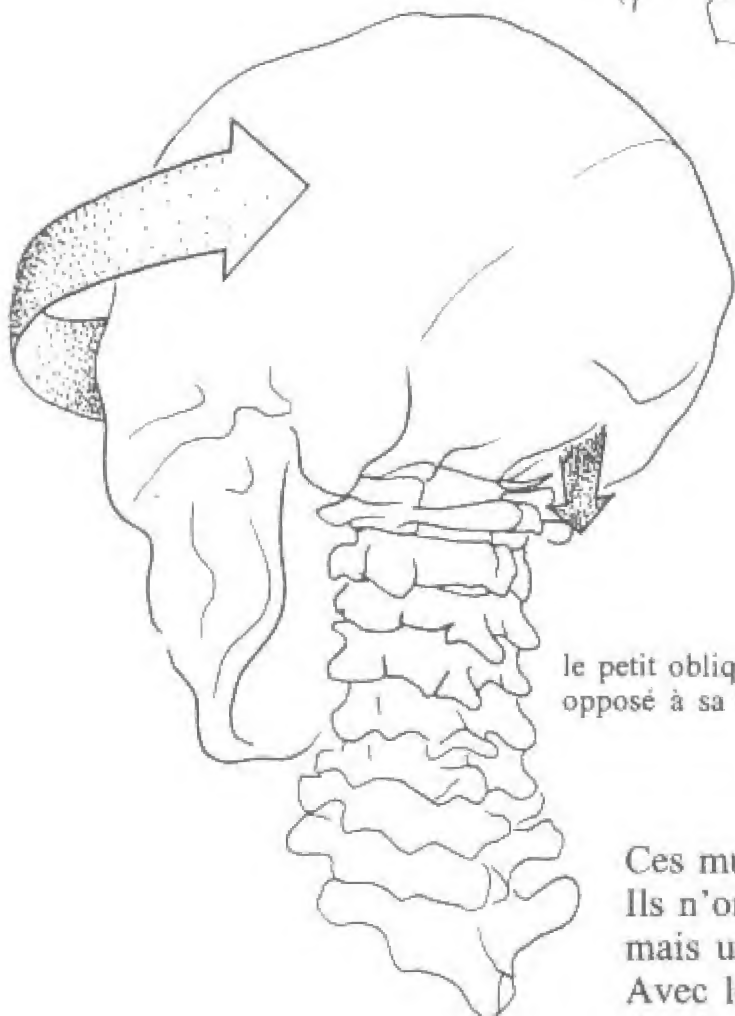

le petit oblique entraîne la tête du côté opposé à sa contraction.

Ces muscles mobilisent la tête sur le cou au niveau le plus profond. Ils n'ont pas une longue portée, ni un bras de levier important, mais une grande précision d'action. Avec les muscles antérieurs cervicaux hauts (voir p. 85), ils règlent l'ajustement permanent de la tête sur le cou.

les muscles postérieurs du tronc et du cou (suite)

Au dessus et en dehors des transversaires épineux, se trouvent deux muscles naissant d'une même masse musculaire : la **masse commune** (celle-ci s'attache par une aponévrose sur le sacrum et l'arrière des crêtes iliaques).

– Le plus interne est :

le long dorsal

longissimus

(figuré à gauche).

Il se termine sur les *apophyses transverses des vertèbres dorsales* et la *face postérieure des côtes*.

Il occupe la gouttière formée par la vertèbre et la côte.

inn. : branches postérieures des nerfs rachidiens (C2/L5)

– Le plus externe, en arrière du précédent, est :

l'ilio-costal

ou sacro lombaire

iliocostalis

C'est un muscle qui évolue par relais, allant de la masse commune à C3. Un premier faisceau se termine sur les *six dernières côtes*, de là naît, par en-dessous, un deuxième faisceau qui se termine sur les *six premières côtes*, (figurés à droite) de là naît un troisième faisceau qui va sur les *apophyses transverses des quatre dernières cervicales*.

inn. : branches postérieures des nerfs rachidiens (C4/L3)

Le long dorsal est prolongé en haut par deux muscles décrits parfois comme ses portions cervico-dorsales :

– en haut,

le petit complexe

longissimus capitis

qui vient des *apophyses transverses de T3 à C4* et se termine sur l'*apophyse mastoïde*.

(figuré à gauche)

– Plus bas,

le transversaire

du cou

longissimus cervicis

qui va des *apophyses transverses des dorsales supérieures* à celles des *cervicales inférieures* (figuré à droite).

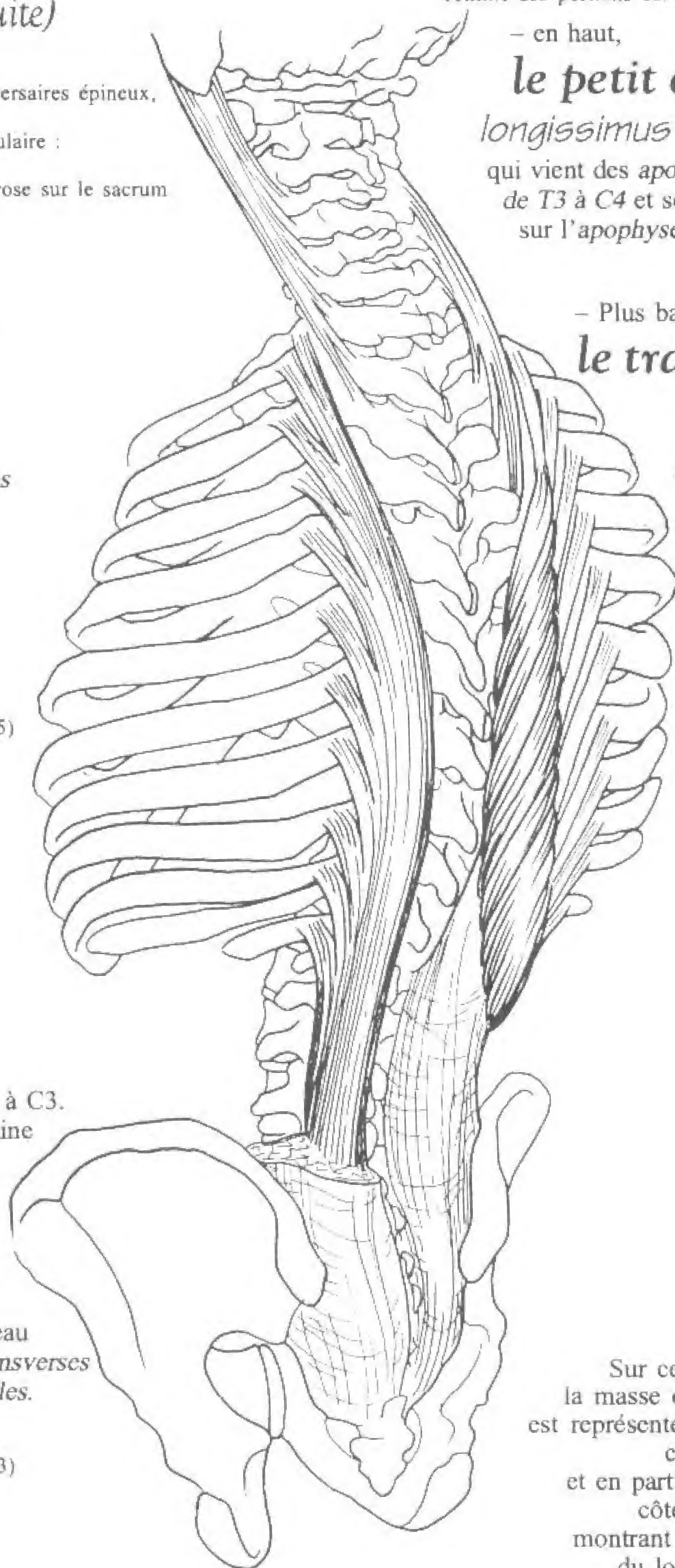

Sur ce schéma, la masse commune est représentée entière côté droit, et en partie coupée côté gauche, montrant l'origine du long dorsal sous l'ilio-costal.

Ces muscles ont principalement
une action *d'extension* qui complète
celle du plan profond.



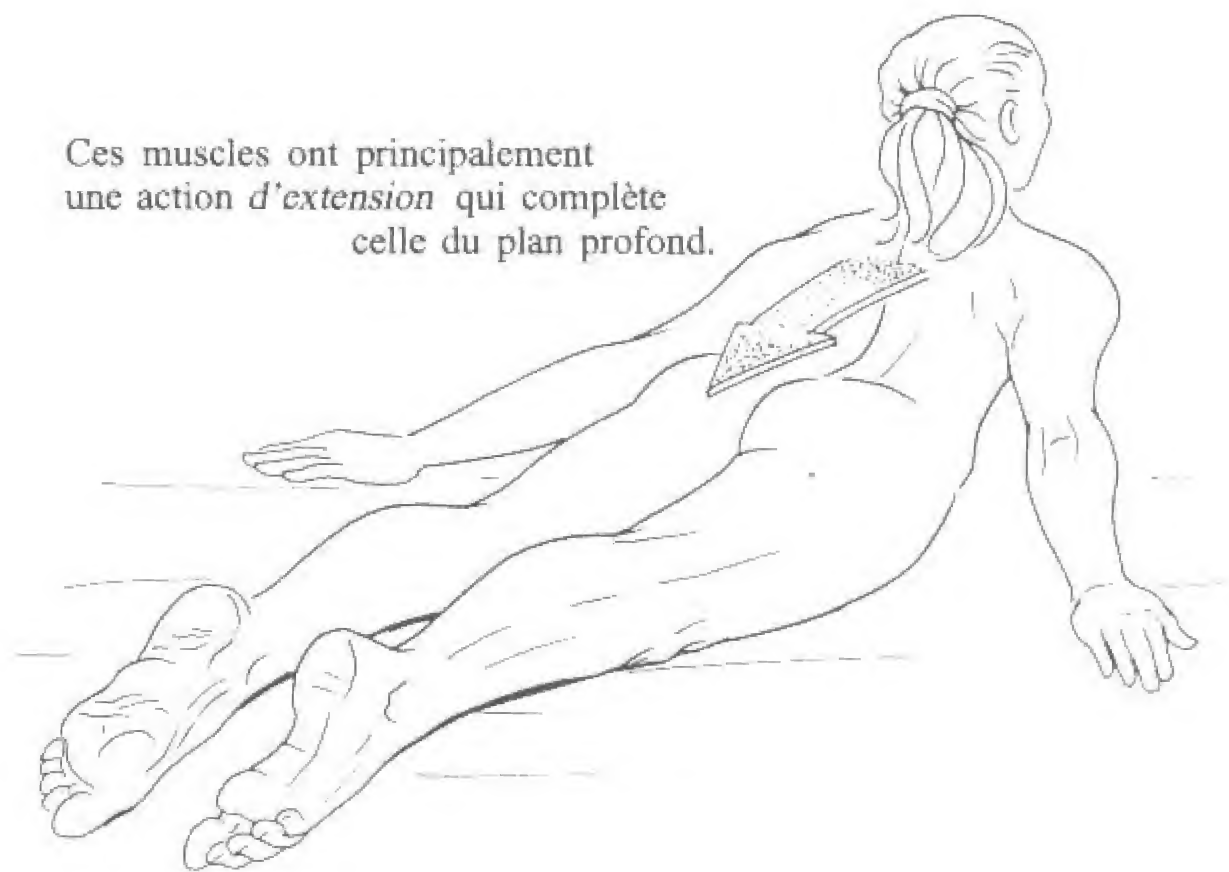

S'ils agissent d'un seul côté,
ils ont une action
d'inclinaison latérale,
surtout l'ilio-costal,
situé à distance de la colonne.
Ils ont également
une action de *rotation*.



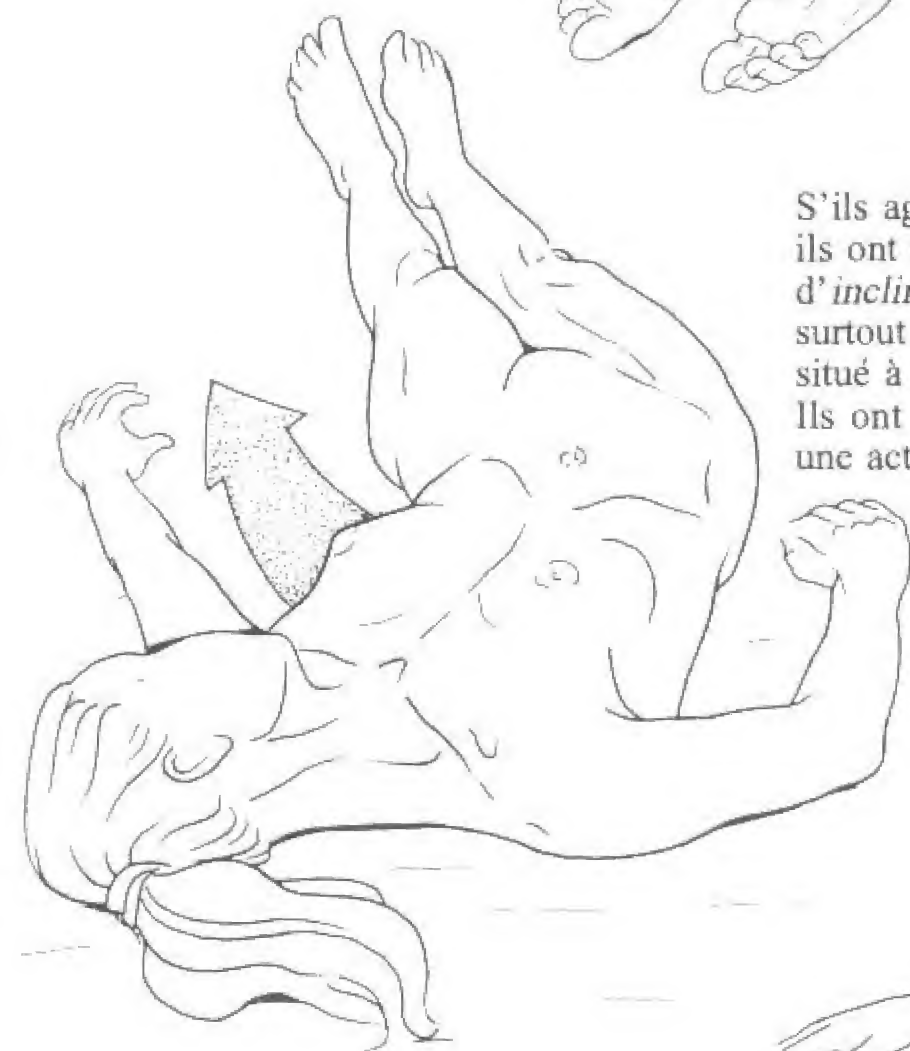

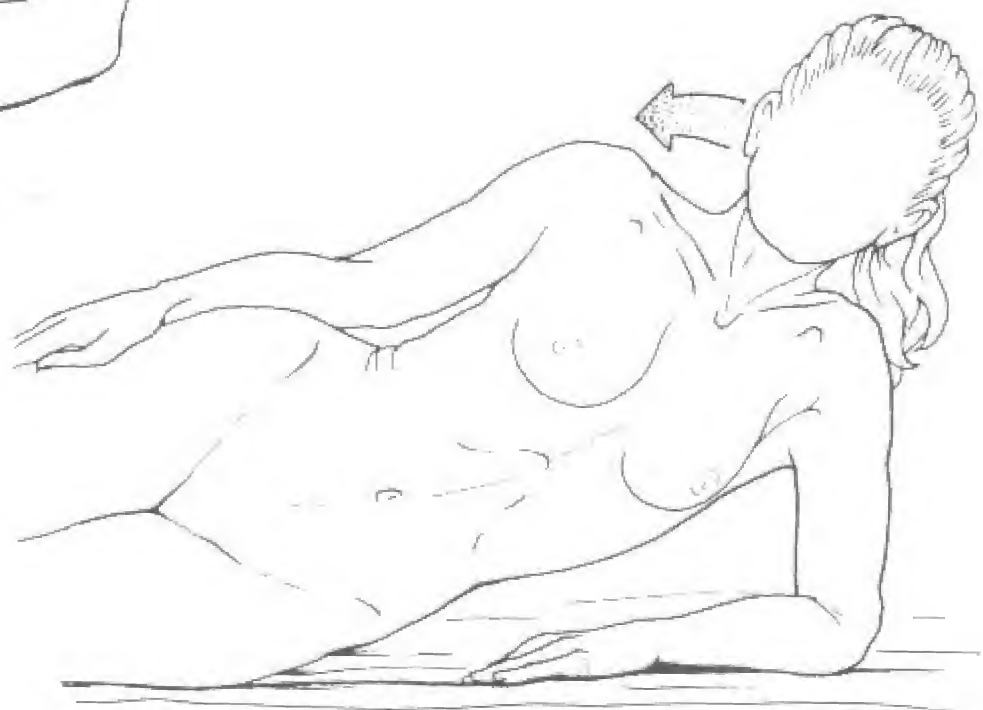

in. : branches postérieures
des nerfs rachidiens (C2/L5).

Le transversaire du cou a une action
d'inclinaison latérale de la tête.

Agissant des deux côtés à la fois, il fait l'*extension* de la colonne cervicale basse
sur la colonne dorsale,
il redresse ainsi le cou sur le tronc.

les muscles postérieurs du tronc et du cou (suite)

Recouvrant les muscles précédents, on trouve une deuxième couche de muscles, situés le long de la colonne vertébrale.

en région cervicale :

le grand complexe *semispinalis capitis*

Ce muscle va des épineuses de C7/T1 et des transverses de C4/T4 jusqu'à la base de l'occiput,

son action : – s'il agit des deux côtés,

si le rachis cervical est point fixe, il étend la tête sur le cou,

– s'il agit d'un seul côté,

si le rachis cervical

est point fixe,

il ajoute à son action

d'extension une petite action

d'inclinaison latérale et de

rotation du côté de la contraction.

inn. : branches postérieures des nerfs rachidiens (C1/C5)

en région dorsale :

l'épi-épineux *spinalis*

Ce muscle va des épineuses de T1 à T10 aux épineuses de T11 à L2.

Son action :

Il est extenseur en région dorsale.

inn. : branches postérieures des nerfs rachidiens (C2/T10)

Les muscles du dos étudiés jusqu'ici (avec quelques autres abordés ensuite), forment la *couche profonde des muscles du dos*, appelée aussi **muscles spinaux**. Ils ont un petit bras de levier, donc peu de puissance pour effectuer, par exemple, une extension du rachis à partir de la position horizontale ;

mais ils ont une grande précision d'action.

En station verticale, globalement, ils maintiennent le rachis érigé, rééquilibrant à chaque instant les petites variations de positionnement des vertèbres.

Ils travaillent presque en permanence sur le sujet debout.

Ceci est possible car ils ont une physiologie de muscles toniques, capables de travailler très longtemps sans fatigue. Par exemple, la tête "tient sur le cou", une journée durant, grâce à ces muscles.



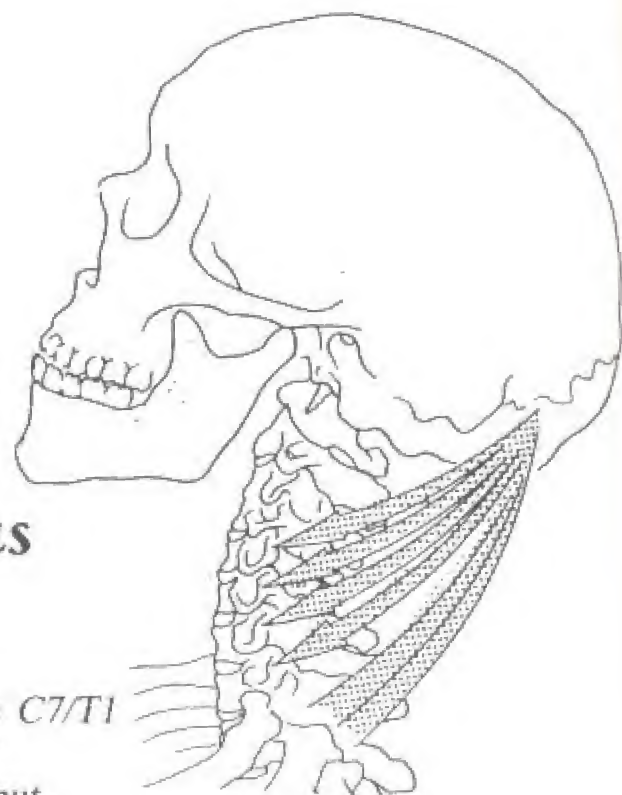

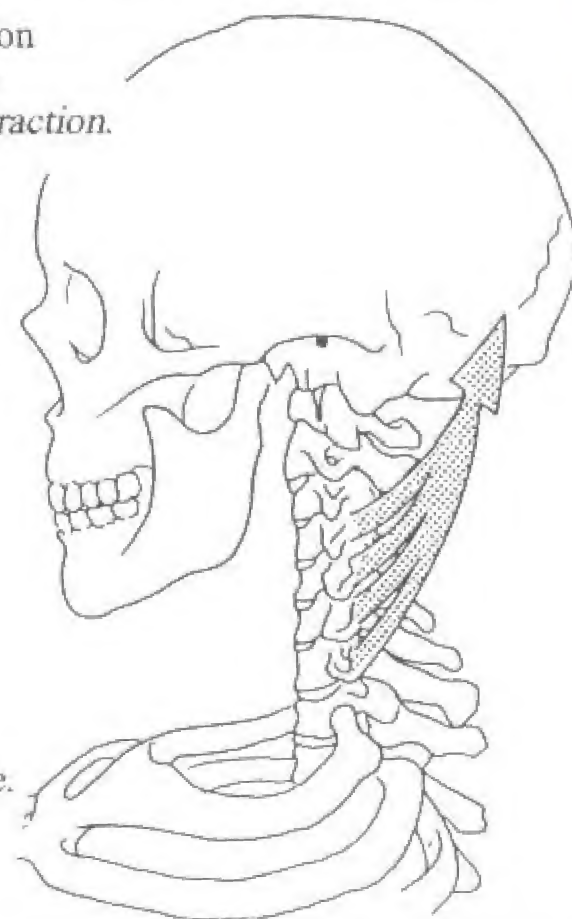

Le plan musculaire suivant est formé par deux muscles : le splénius et l'angulaire

le splénius est un muscle
en deux portions :

le splénius de la tête
splenius capitis

va des épineuses de C6 à T7
jusqu'à la base de l'occipital
et du temporal.

Son action :
la colonne dorsale étant le point fixe,
– s'il agit des deux côtés
il fait l'extension
de la tête
sur le cou,
entraînant aussi
l'extension
de la colonne cervicale.

– s'il agit
d'un seul côté,
il fait également
l'inclinaison latérale
et la rotation
(de la tête et du cou)
du côté de la contraction.

splénius du cou

splenius cervicis

va des vertèbres T5 à T7
(apophyses épineuses)
aux trois premières cervicales
(apophyses transverses).

Son action :
identique à celle
du splénius de la tête,
mais sans action
de la tête sur le cou.

inn. : branches post.
des nerfs rachidiens
(C1/C8)

l'angulaire
levator scapulae

Ce muscle est abordé
avec ceux de l'épaule
(page 123).

Son action sur le cou,
quand l'omoplate est le point fixe
est identique à celle
du splénius du cou.



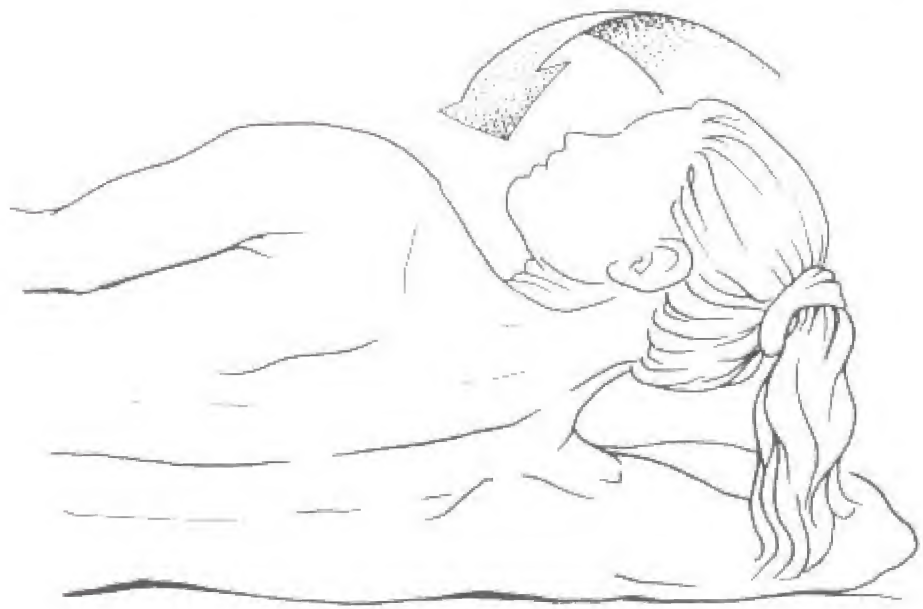

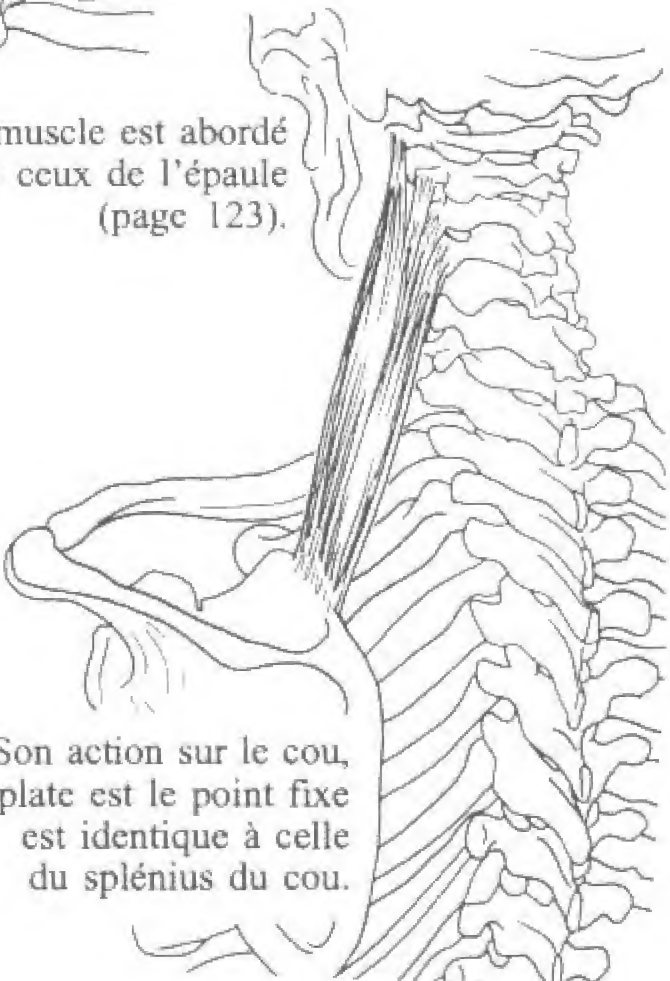

les muscles postérieurs du tronc et du cou (suite)

Le plan suivant est formé par les muscles petits dentelés postérieurs

le petit dentelé postérieur et supérieur

serratus posterior superior

va des épineuses de C7 à T3

jusqu'aux cinq premières côtes.

Son action : il est surtout élévateur des côtes
donc inspirateur

inn. : quatre 1^{ers} nerfs intercostaux (T1/T4)

le petit dentelé postérieur et inférieur

serratus posterior inferior

va des épineuses de T12 à L2

jusqu'aux quatre dernières côtes.

Son action : il abaisse ces côtes.

Il est donc expirateur.

inn. : branches supérieures des
quatre derniers nerfs intercostaux

On trouve ensuite trois muscles
qui sont abordés au chapitre de l'épaule.
Nous décrirons ici leur action sur le tronc
(lorsque le point fixe est distal).

le rhomboïde

rhomboideus

(voir p. 123)

a une action de traction latérale
des vertèbres dorsales.

le grand dorsal

latissimus dorsi

(voir p. 131)

s'il agit
des deux côtés à la fois,
ce muscle fait l'extension
de la colonne
dorso-lombaire.

Servant de relais
entre les deux ceintures,
c'est un "sustentateur" du tronc.

le trapèze

trapezius

Ce muscle est décrit en détail page 124.

- S'il agit des deux côtés à la fois, l'ensemble du trapèze fait l'*extension de la colonne cervico-dorsale*.



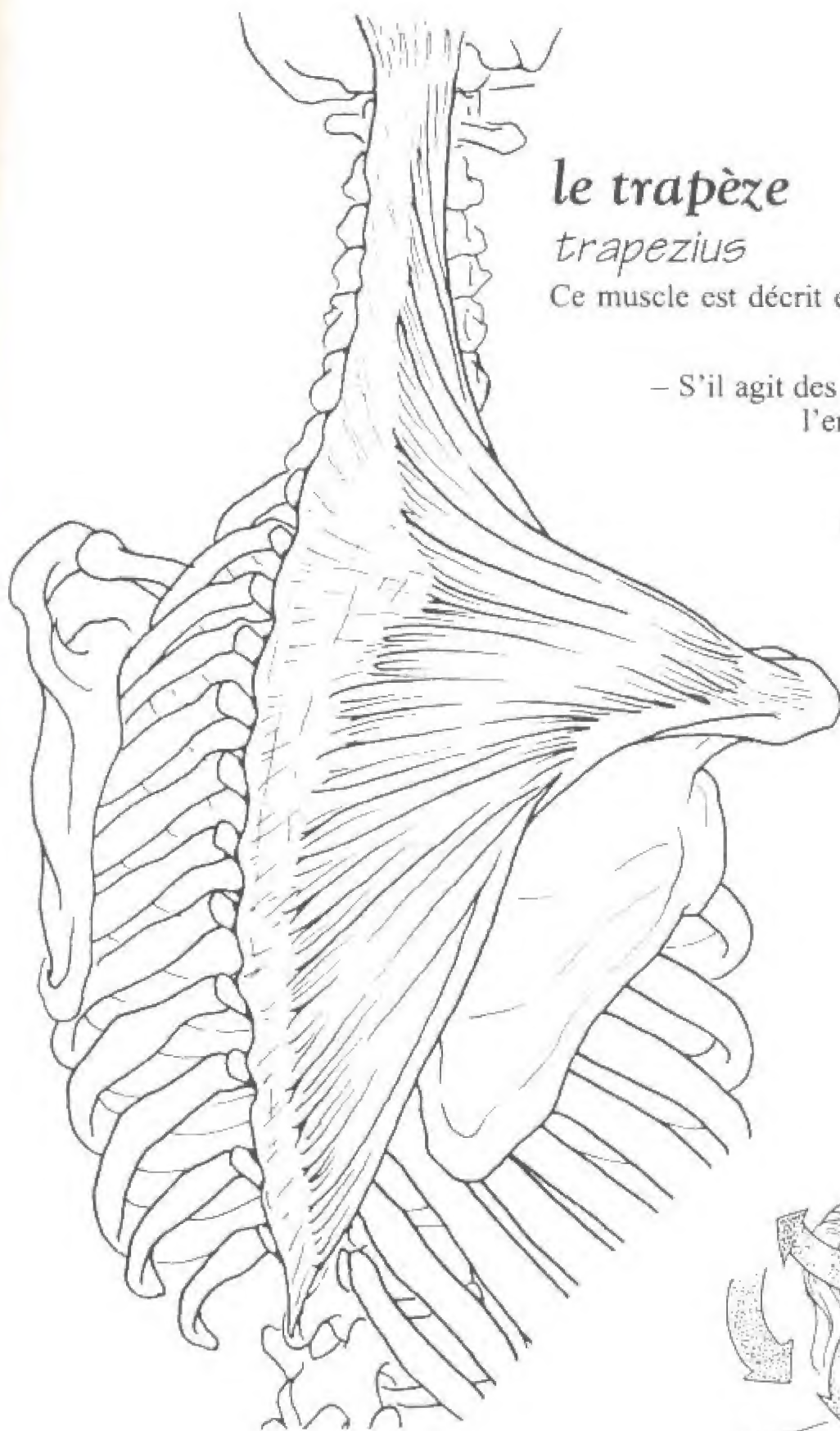

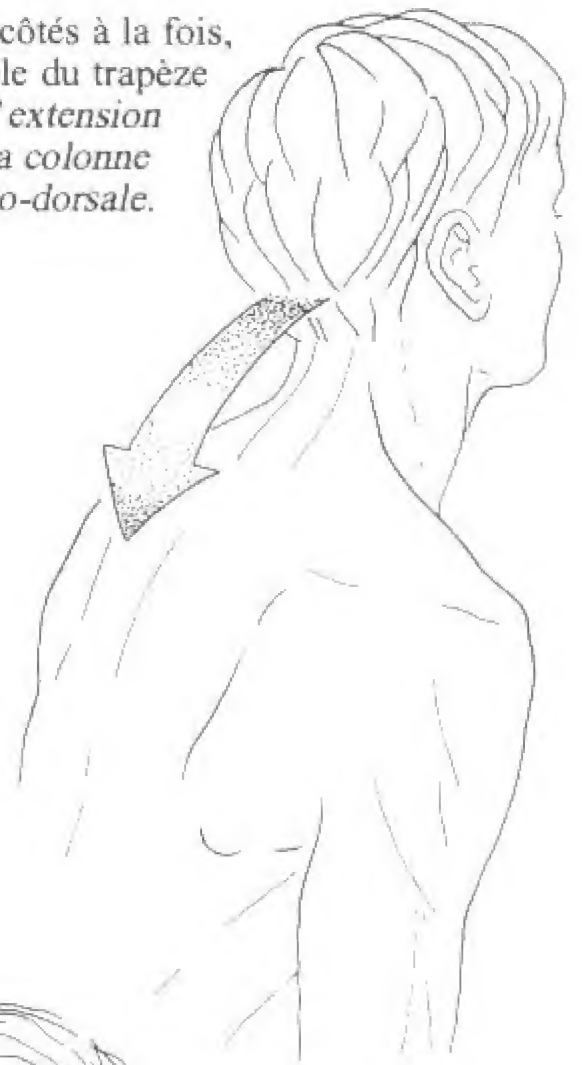

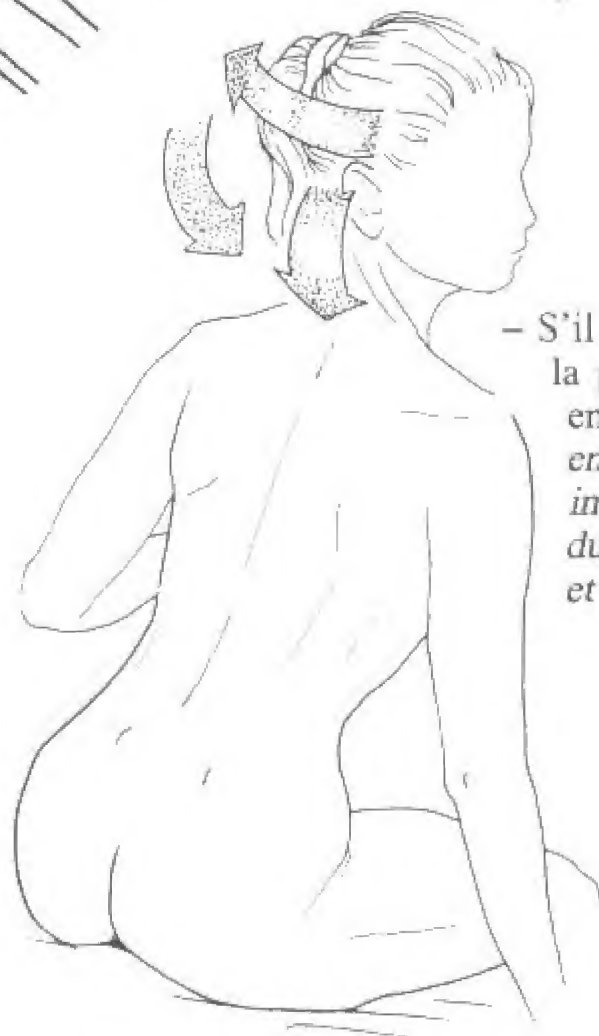

- S'il agit d'un seul côté, la portion supérieure entraîne la tête et le cou en *extension, inclinaison latérale du côté de la contraction et rotation du côté opposé*.

les muscles antérieurs et latéraux du cou

En avant et sur les côtés du cou, on trouve en profondeur plusieurs muscles longeant la colonne cervicale.

Le premier ne s'attache que sur les vertèbres.

le long du cou

longus colli

Ce muscle s'étend juste en avant des vertèbres cervicales. Il est en trois faisceaux :

- faisceau longitudinal qui va des corps de C2 à T.3 aux apophyses transverses de C4 à C7,
- faisceau oblique supérieur qui va de l'arc antérieur d'atlas aux apophyses transverses de C3 à C6,
- faisceau oblique inférieur qui va des corps de T1 à T3 jusqu'aux apophyses transverses de C5 à C7.

Son action :

– agissant des deux côtés, il redresse la lordose cervicale et entraîne la colonne cervicale en flexion,

– agissant d'un seul côté, il entraîne la colonne cervicale en inclinaison latérale et en flexion.

inn. : plexus cervical (C1/C4)



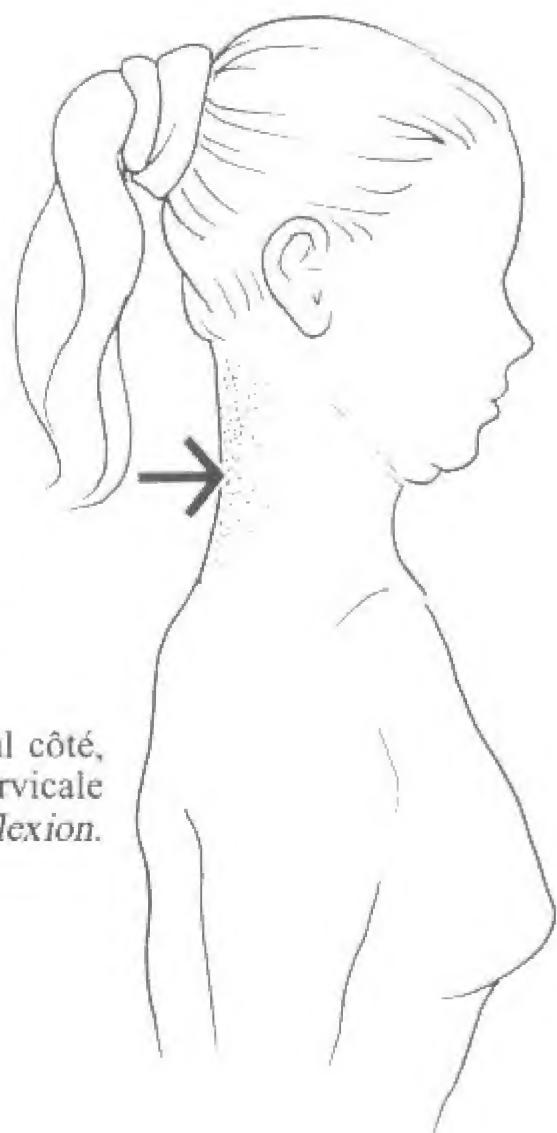

Les muscles suivants
s'attachent sur la colonne cervicale
et sur l'occipital
(os situé à la base
et à l'arrière du crâne).

le petit droit antérieur *rectus capitis anterior*

Ce petit muscle va de l'*occipital* (en avant du petit droit)
à la *partie antérieure d'atlas*.

Son action :

– s'il agit des deux côtés,
il fait la *flexion de la tête sur atlas*

– s'il agit d'un seul côté, il a également une action
d'*inclinaison latérale et de rotation du côté de la contraction*.

inn. : plexus cervical (C1)

le droit latéral *rectus capitis lateralis*

Ce petit muscle
va de l'*occipital*
(apophyse jugulaire)
à l'*apophyse transverse*
d'*atlas*.

Son action :

– s'il agit des deux côtés,
il fait la *flexion de la tête*
sur *atlas*,

– s'il agit d'un seul côté,
il fait également
l'*inclinaison latérale*.

le grand droit antérieur *longus capitis*

Ce muscle va de l'*occipital*
(en avant du petit droit)
jusqu'aux
apophyses transverses
de C3 à C6.

Son action :

– s'il agit des deux côtés,
il *redresse*
la *colonne cervicale haute*
et *fléchit un peu la tête en avant*,

– s'il agit d'un seul côté,
il a aussi une action
d'*inclinaison latérale haute*.

inn. : plexus cervical (C1/C4)



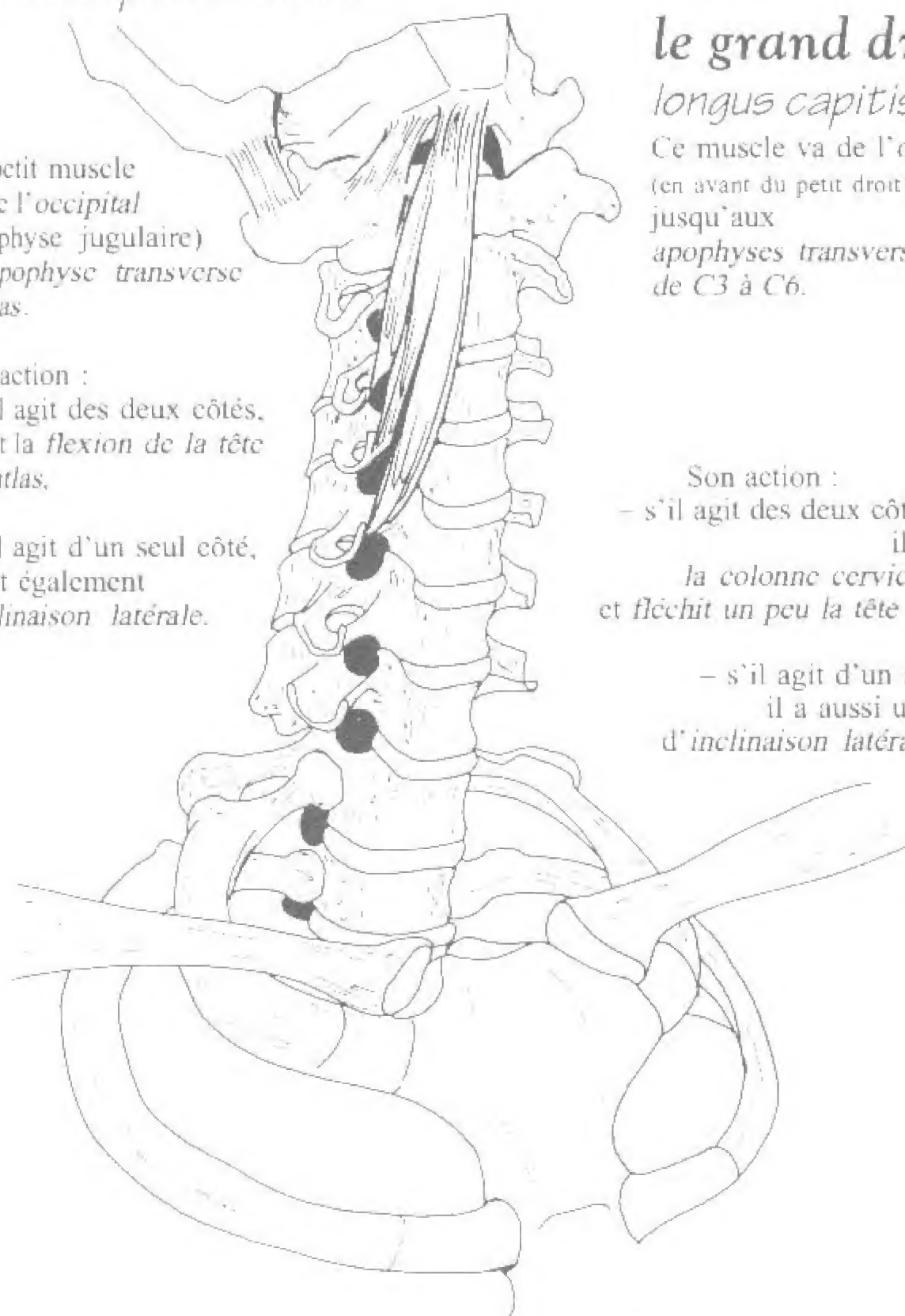

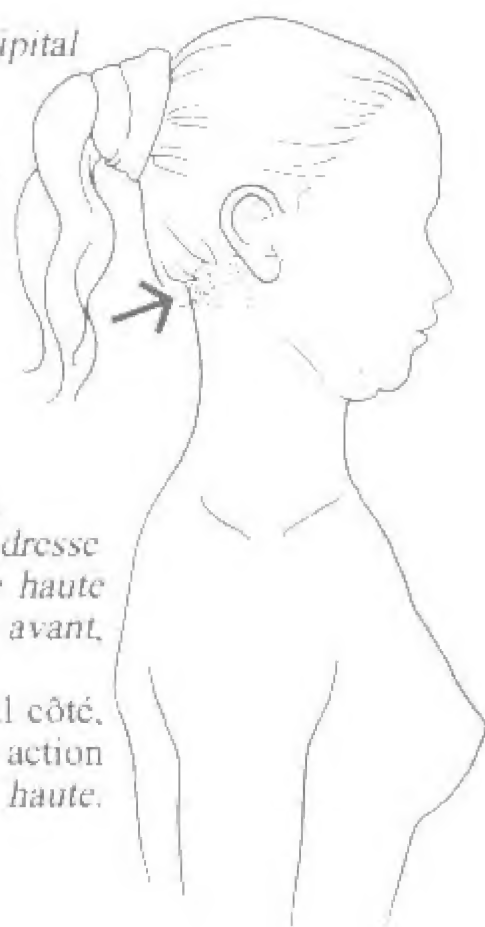

Le long du cou et le grand droit antérieur de la tête travaillent aussi en synergie avec les muscles scalènes, stabilisant la colonne cervicale qui devient un point fixe pour leur action inspiratrice (voir page 87).

les muscles antérieurs et latéraux du cou (suite)

Les muscles suivants sont tendus
des vertèbres cervicales jusqu'aux deux premières côtes :

les scalènes

scaleni

Ils sont au nombre de trois

le scalène antérieur

scalenus anterior

va des apophyses transverses
de C3 à C6 jusqu'à la première côte
(en avant, sur une saillie appelée
tubercule de Lisfranc).

le scalène moyen

scalenus medius

naît sur les apophyses transverses
de C2 à C7
et se termine en arrière du précédent.

le scalène postérieur

scalenus posterior

va des apophyses transverses
de C4 à C6
jusqu'à la partie moyenne
de la deuxième côte.

inn. : plexus brachial
(C4/C8)



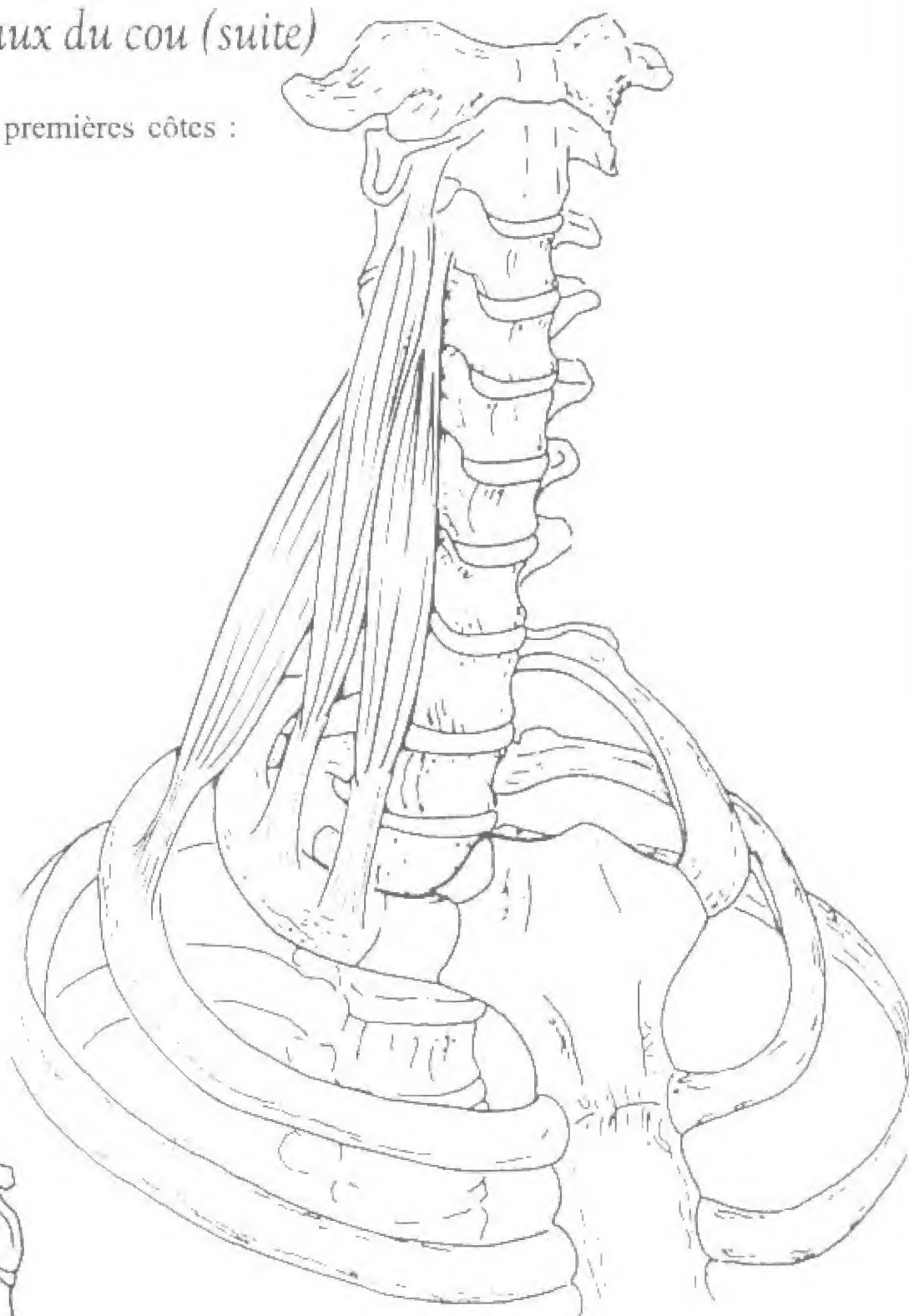

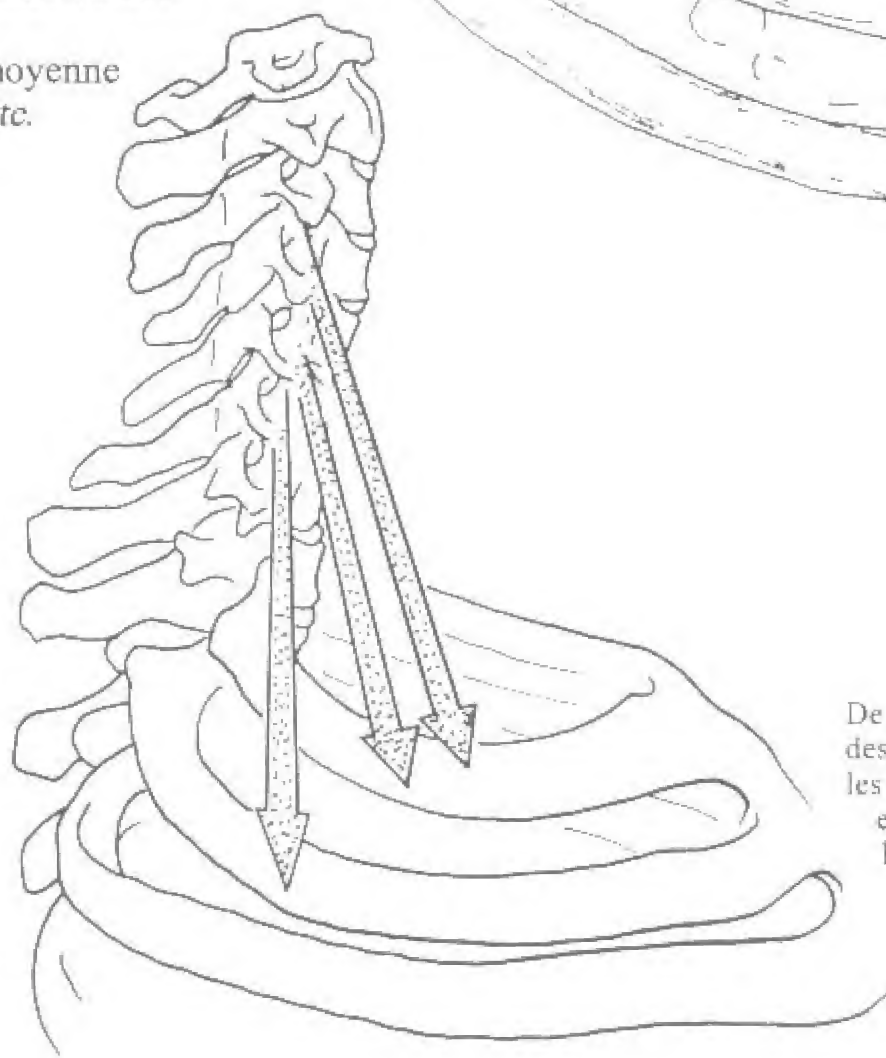

De profil, on voit que la direction
des trois muscles diffère :
les deux premiers sont obliques
en bas et en avant,
le troisième descend directement en bas.

Leur action :

si les côtes sont fixes,

– agissant d'un seul côté :

ils attirent les cervicales en *inclinaison latérale*

(surtout le scalène postérieur),

les deux premiers entraînent également

une *rotation du côté opposé*,



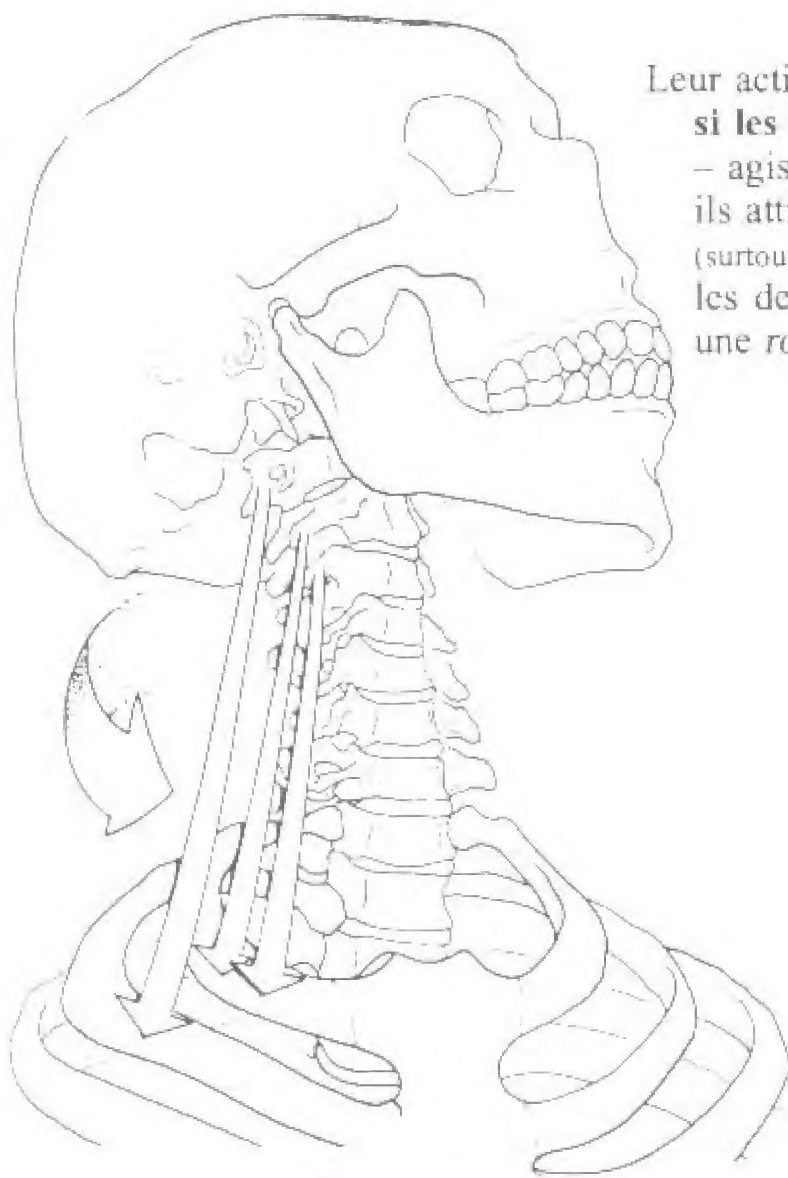

– agissant des deux côtés :

si les cervicales

sont en lordose,

la contraction

des deux premiers

augmente

cette lordose

(lordose basse)



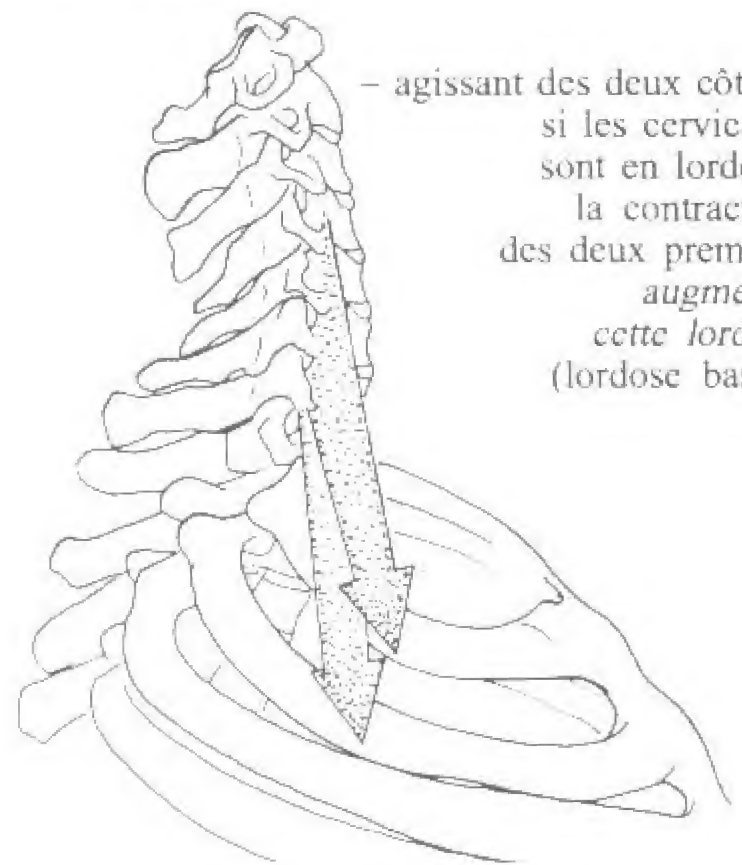

– si la colonne cervicale
(et dorsale haute) est fixe,

ils agissent alors sur les côtes :

ils *élèvent les deux premières côtes*

et sont donc inspireurs.

Cette fixation est faite par le long du cou

qui travaille alors

en synergie avec les scalènes.



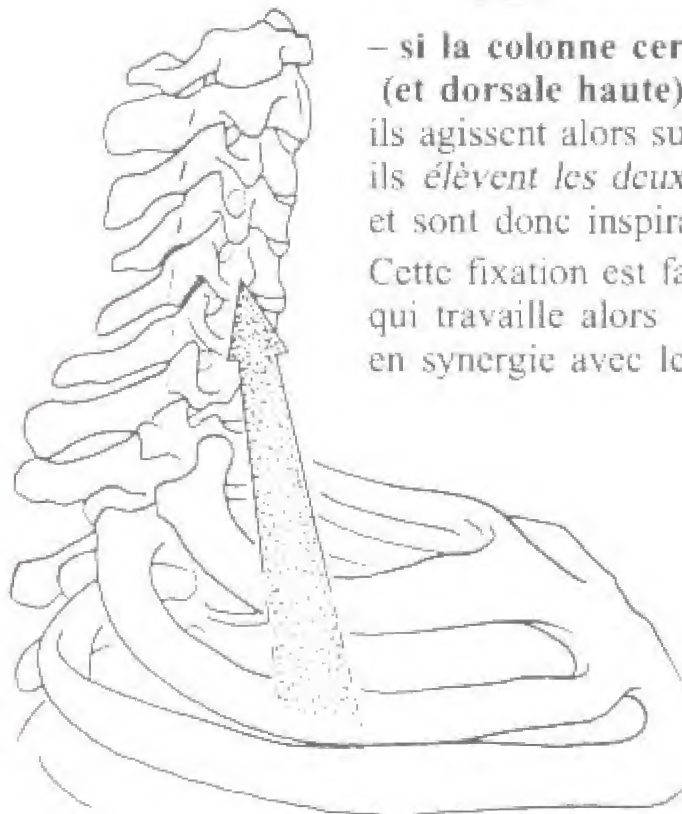

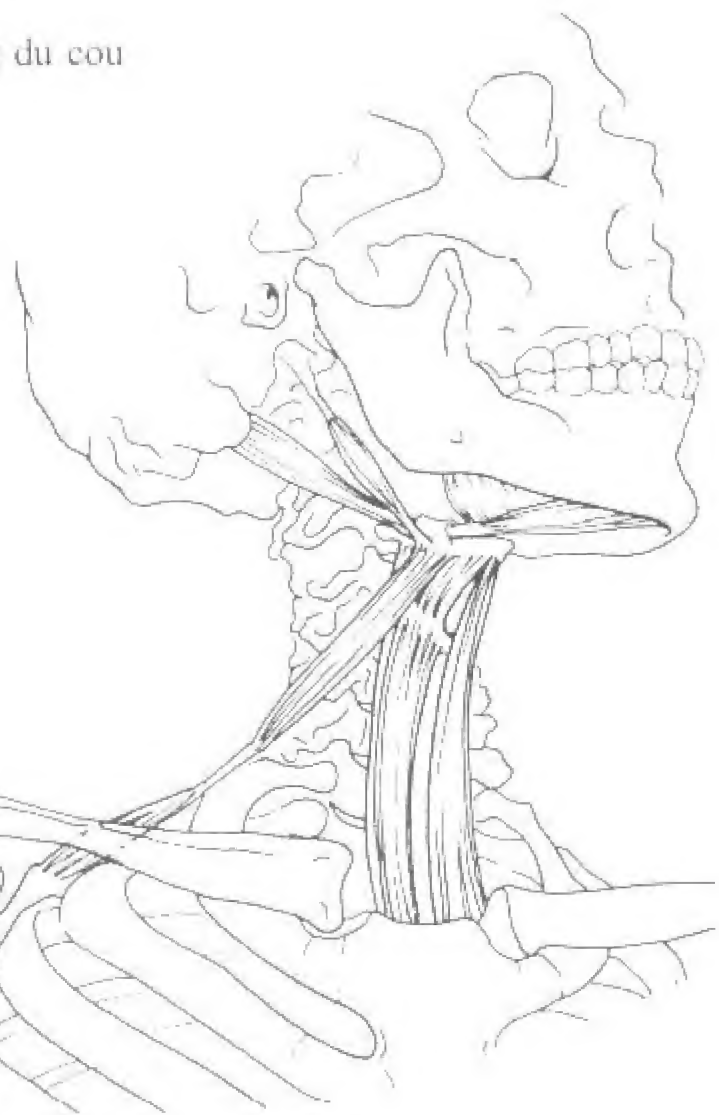

Nous ne ferons que citer la liste des muscles sus et sous-hyoïdiens dont l'étude dépasse le cadre de cet ouvrage (illustration ci-contre).

Groupe sus-hyoïdien :

- hypo-glosse
- génio-hyoïdien
- mylo-hyoïdien
- digastrique
- stylo-hyoïdien

Groupe sous-hyoïdien :

- sterno-thyroïdien
- thyro-hyoïdien
- omo-hyoïdien

Ces muscles, entre autres actions, contribuent pour la plupart à la flexion de la tête sur le cou et sur le thorax.

les muscles antérieurs et latéraux du cou (suite)

Au-dessus des muscles précédents se trouve un muscle superficiel :

le sterno-cléido-occipito-mastoïdien *sternocleidomastoideus*

Comme son nom l'indique,
ce muscle relie le crâne à la clavicule et au sternum.

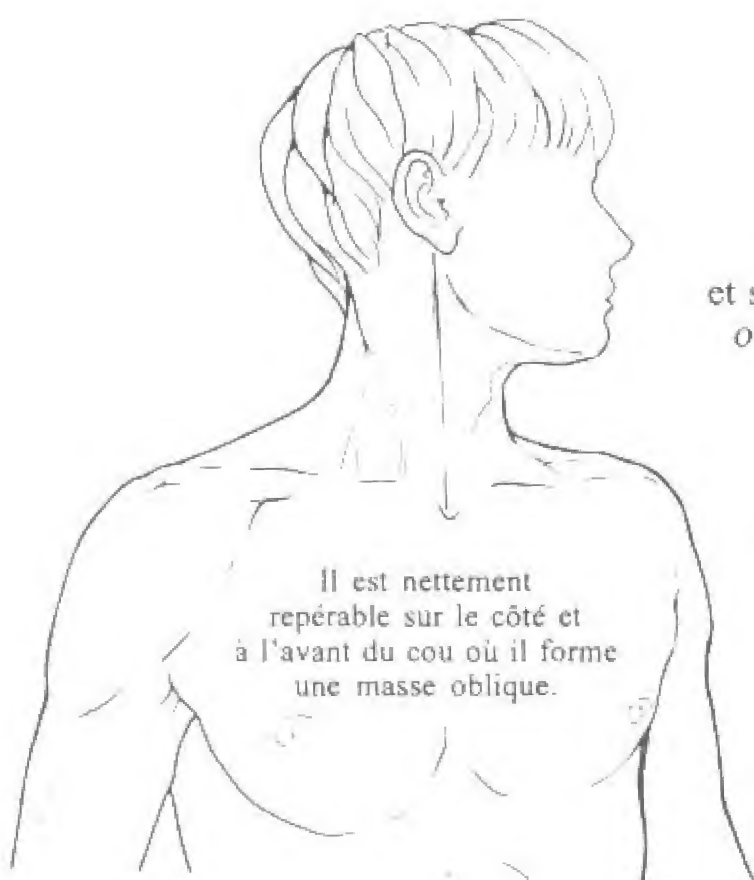

Il est nettement
repérable sur le côté et
à l'avant du cou où il forme
une masse oblique.

Il naît en haut
sur la *mastoïde*
et sur la *ligne courbe*
occipitale supérieure.

Il se dirige en bas,
en avant,
légèrement en dedans,

il se termine
sur le *sternum*
(manubrium),



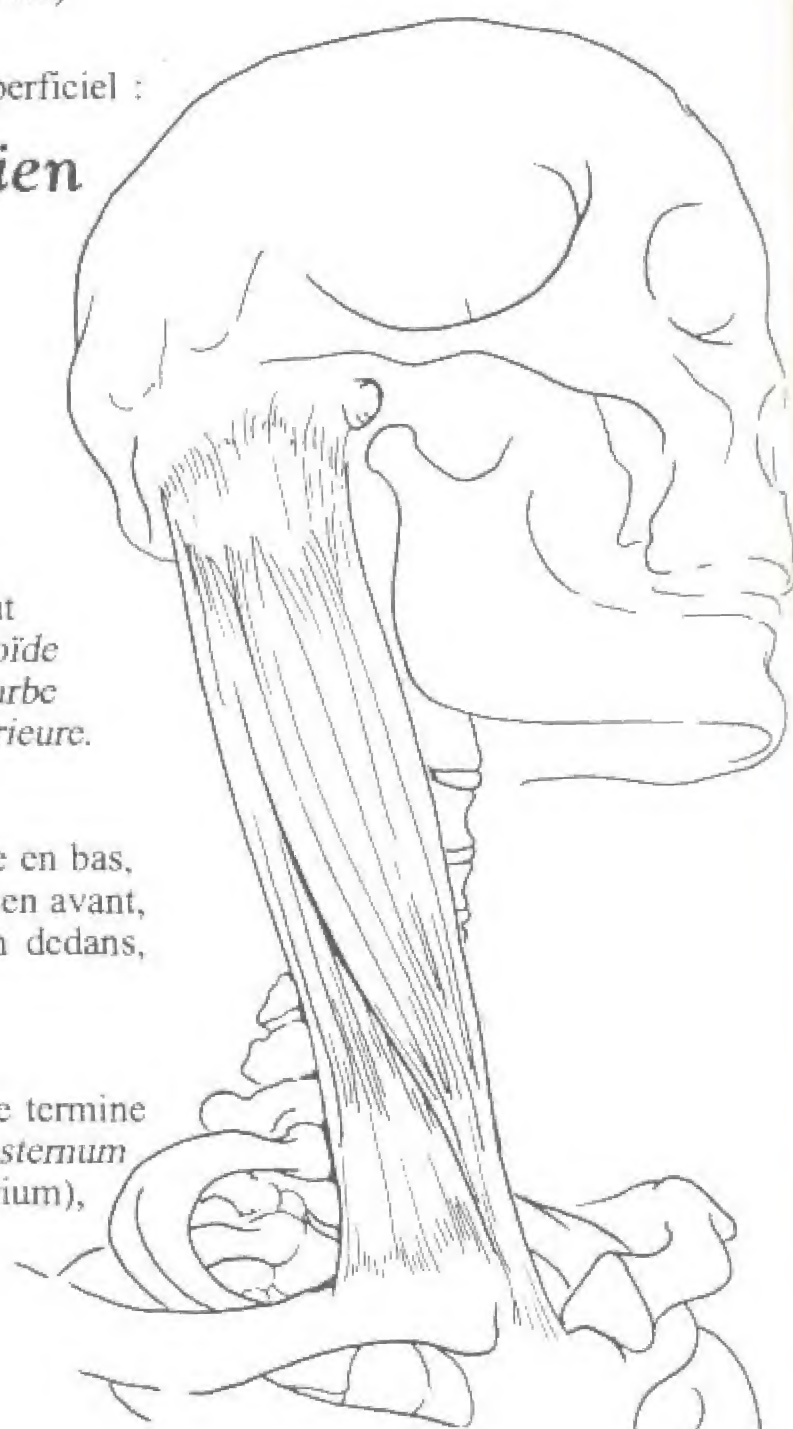

et sur la *partie interne de la clavicule*,
où les tendons des 2 muscles délimitent
le creux sus-sternal.

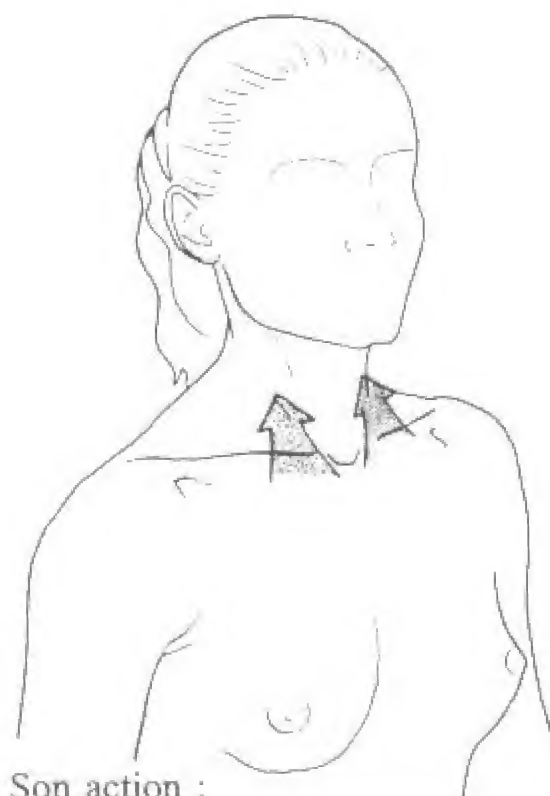

Son action :

Si le crâne est le point fixe,
il élève le *sternum* et la *partie*
interne de la clavicule :
il est donc *inspirateur*.

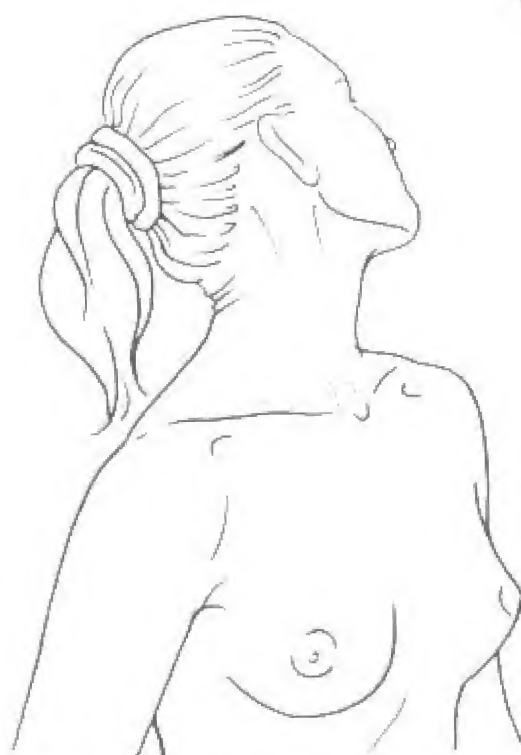

Si le thorax est le point fixe,
– s'il agit d'un seul côté,
il entraîne la *tête en rotation*
du côté *opposé à la contraction*,
en *inclinaison latérale* du côté
de la *contraction*, et en *extension*.



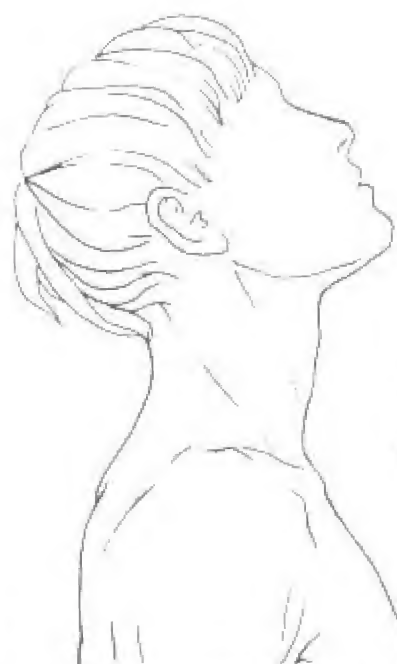

– s'il agit des
deux côtés,
il entraîne
la *tête*
en *extension*,
accentuant
la *lordose*
cervicale.

inn. : nerf spinal (11^e nerf crânien)
plexus cervical (C1/C2)



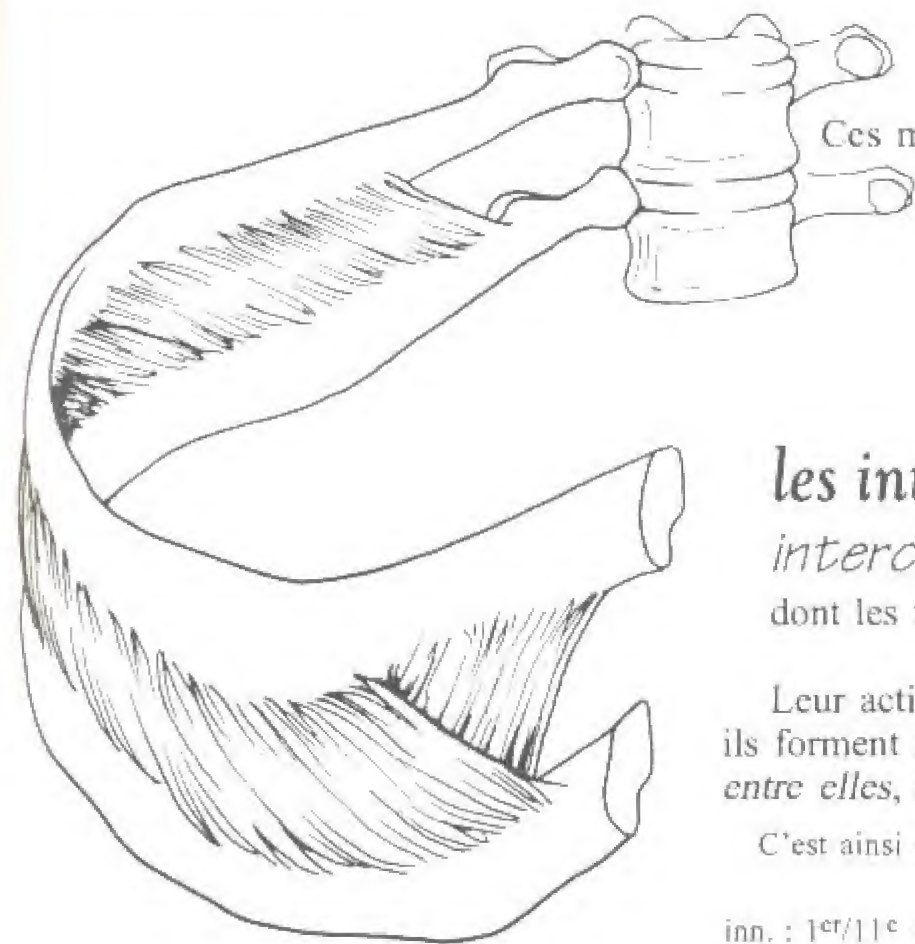

Ces muscles occupent l'espace compris entre deux côtes.
Ils sont en deux plans :

les intercostaux internes,
intercostales interni

dont les fibres sont obliques en bas et en arrière,

les intercostaux externes,
intercostales externi

dont les fibres sont obliques en bas et en avant.

Leur action :

ils forment une nappe musculaire qui *solidarise les côtes entre elles*, faisant de la cage thoracique un ensemble cohérent.

C'est ainsi qu'un muscle tractant la 1^{ère} côte, comme le scalène antérieur entraîne, grâce aux intercostaux, l'ensemble des côtes.

inn. : 1^{er}/11^e nerfs intercostaux

les surcostaux

levares costarum

Ces muscles vont de la transverse d'une vertèbre dorsale à la côte située à l'étage en dessous, ou deux étages en dessous.

Leur action :

ils participent à la *rotation vertébrale* ou à l'*élévation de la côte*, selon que le point fixe est la côte ou la colonne vertébrale.

inn. : branches postérieures des nerfs rachidiens



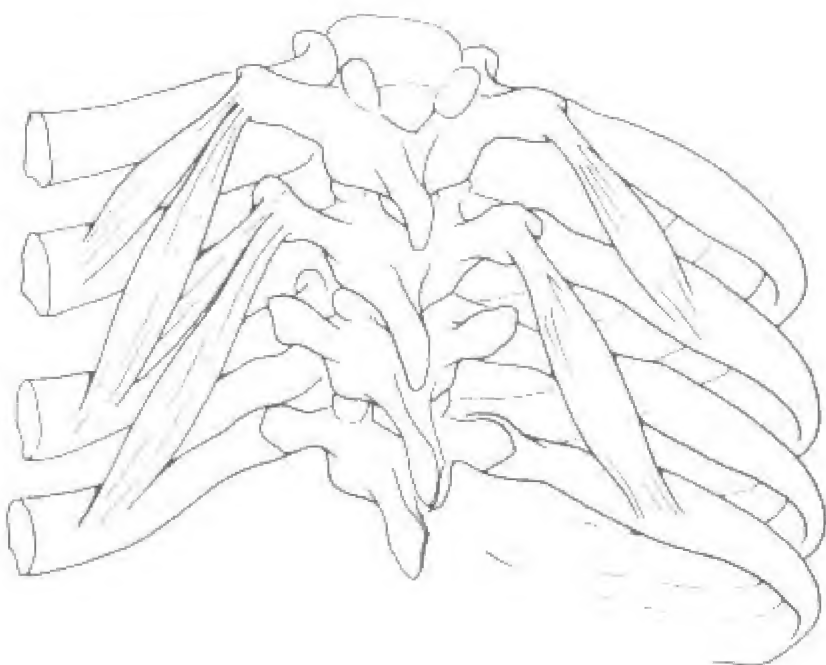

le triangulaire du sternum

transversus thoracis

Ce muscle naît de la face postérieure du sternum et de l'appendice xiphoïde.

Ses fibres forment des faisceaux qui se dirigent vers les cartilages costaux n° 2 et 6. Elles sont obliques, en bas et en dedans.

Son action :

il *abaisse les cartilages costaux* : c'est un expirateur.

inn. : 2^e/6^e nerfs intercostaux



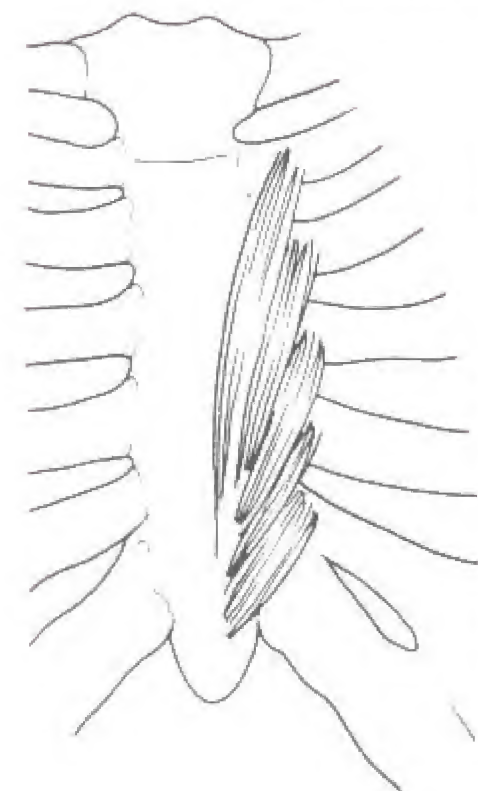

Le **grand pectoral** et le **grand dentelé** sont abordés avec les muscles de l'épaule (voir p. 120, 130).

le diaphragme

diaphragma

C'est un grand muscle plat, "rayonné",

situé à l'intérieur de la cage thoracique.

Il s'étend, comme une coupole,
entre le thorax et l'abdomen.



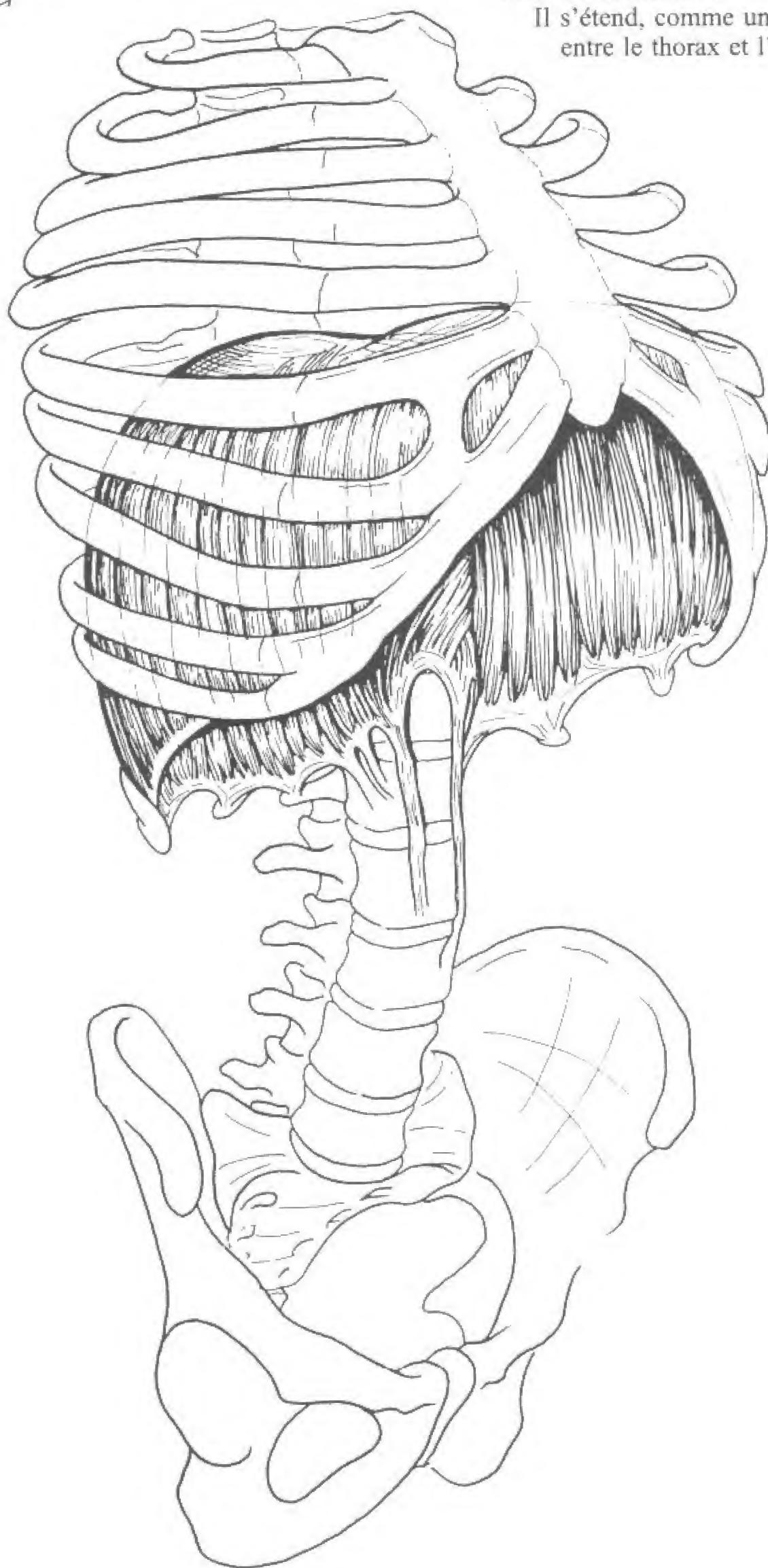

vu de dessus,
ou de dessous comme sur le dessin.
on observe que sa partie centrale
est une *plaque aponévrotique*
(qui a un peu la forme d'un trèfle) :
le **centre phrénique**.

centrum tendineum



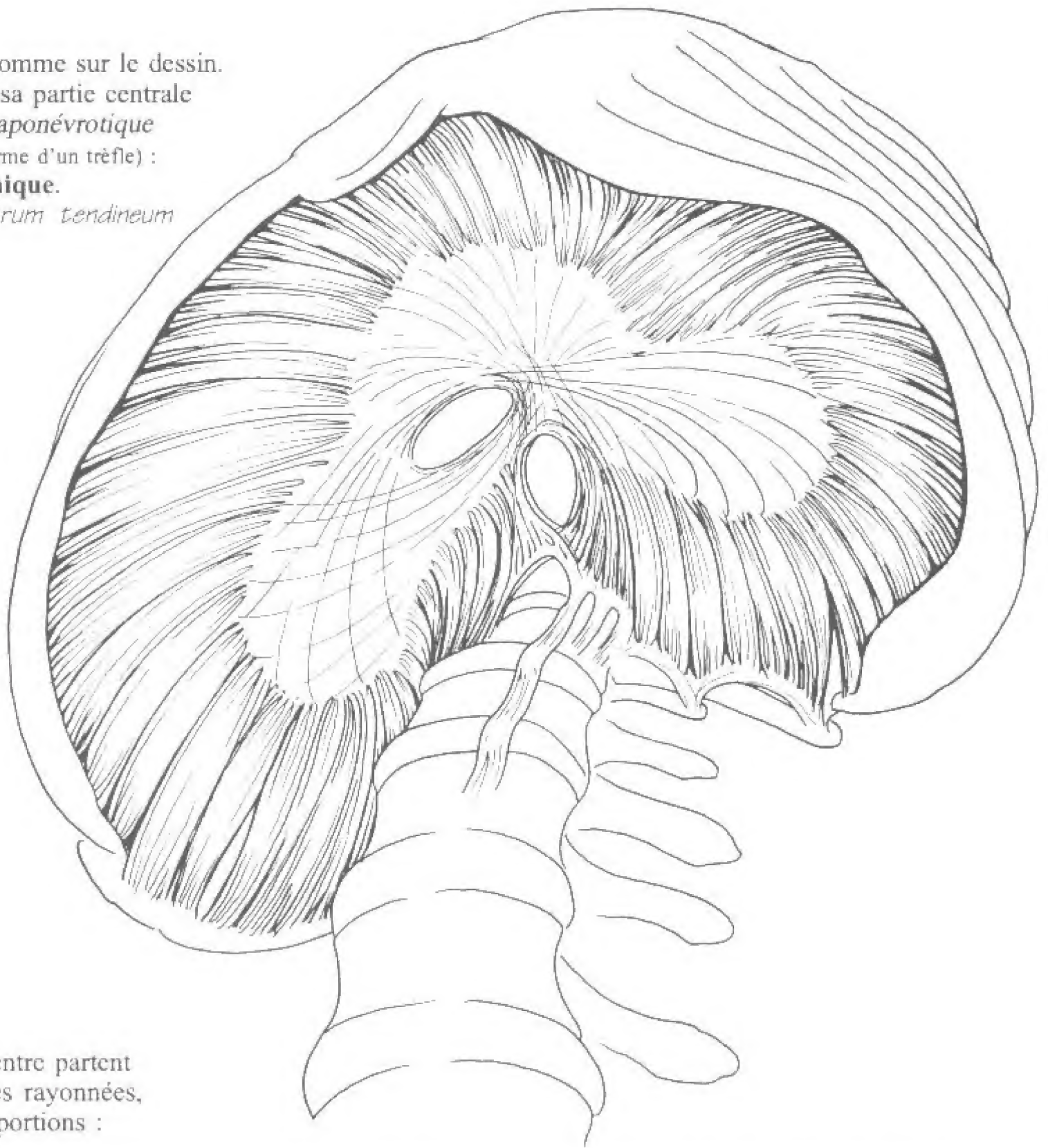

De ce centre partent
des fibres rayonnées,
en trois portions :

- les *fibres sternales* - *pars sternalis* - s'attachent sur l'*appendice xiphoïde* (face profonde),
- les *fibres costales* - *pars costalis* - s'attachent sur les *cartilages costaux* et *côtes n^{os} 7 à 12* (face profonde). Les fibres s'engrènent avec celles du muscle transverse,
- les *fibres vertébrales* - *pars lumbalis* - s'attachent sur les *vertèbres lombaires* par deux "piliers" de chaque côté :
 - piliers internes sur les *corps des vertèbres*, de L1 à L4 à droite, de L1 à L3 à gauche,
 - piliers externes sur des *arcades fibreuses* qui enjambent deux muscles :
 - l'*arcade du psoas* - *arcuatum mediale* - va du *corps de L5* à l'*apophyse transverse de L5*
 - l'*arcade du carré des lombes* - *arcuatum laterale* - va de l'*apophyse transverse de L5* à la *douzième côte*.

Le diaphragme est percé par des orifices

qui laissent passage à des vaisseaux (artère aorte, veine cave, grande veine azygos), à des nerfs, à l'oesophage.

Son action :

c'est surtout le principal muscle *inspirateur* (voir p. 100).

inn. : nerfs phréniques (C3/C5)

les muscles latéro-vertébraux lombaires

Partant latéralement des vertèbres lombaires, on trouve deux muscles :

le psoas

psoas

Ce muscle est décrit avec ceux de la hanche page 234.

Nous étudierons ici son action sur le rachis (le fémur étant point fixe).

- action bilatérale :

le psoas a longtemps été décrit comme un "lordosant" lombaire, à cause de la direction de ses fibres obliques en bas et en avant.

Mais on peut concevoir que ce muscle polyarticulaire (qui franchit huit articulations dont six, intervertébrales), puisse avoir une action plus complexe au niveau du rachis lombaire.

Il semble que comme muscle placé "d'étage à étage" dans la convexité de cette colonne,

il *participe à ériger celle-ci*, agissant en synergie avec les para-vertébraux lombaires.

L'ensemble fait alors une "poutre composite", formée de la *colonne lombaire entourée de quatre manchons musculaires*.

Le psoas se montre alors plutôt comme un muscle "redresseur", voire *délordosant* du rachis lombaire.

C'est ce qui ressort d'enregistrements électro-myographiques effectués sur des sujets en mouvement (une électrode souple ayant été introduite au sein du muscle).

- action unilatérale :

S'il agit d'un seul côté, le psoas entraîne la colonne lombaire en *inclinaison latérale, flexion, et rotation du côté opposé à la contraction*.

inn. : plexus lombaire L1/L3.



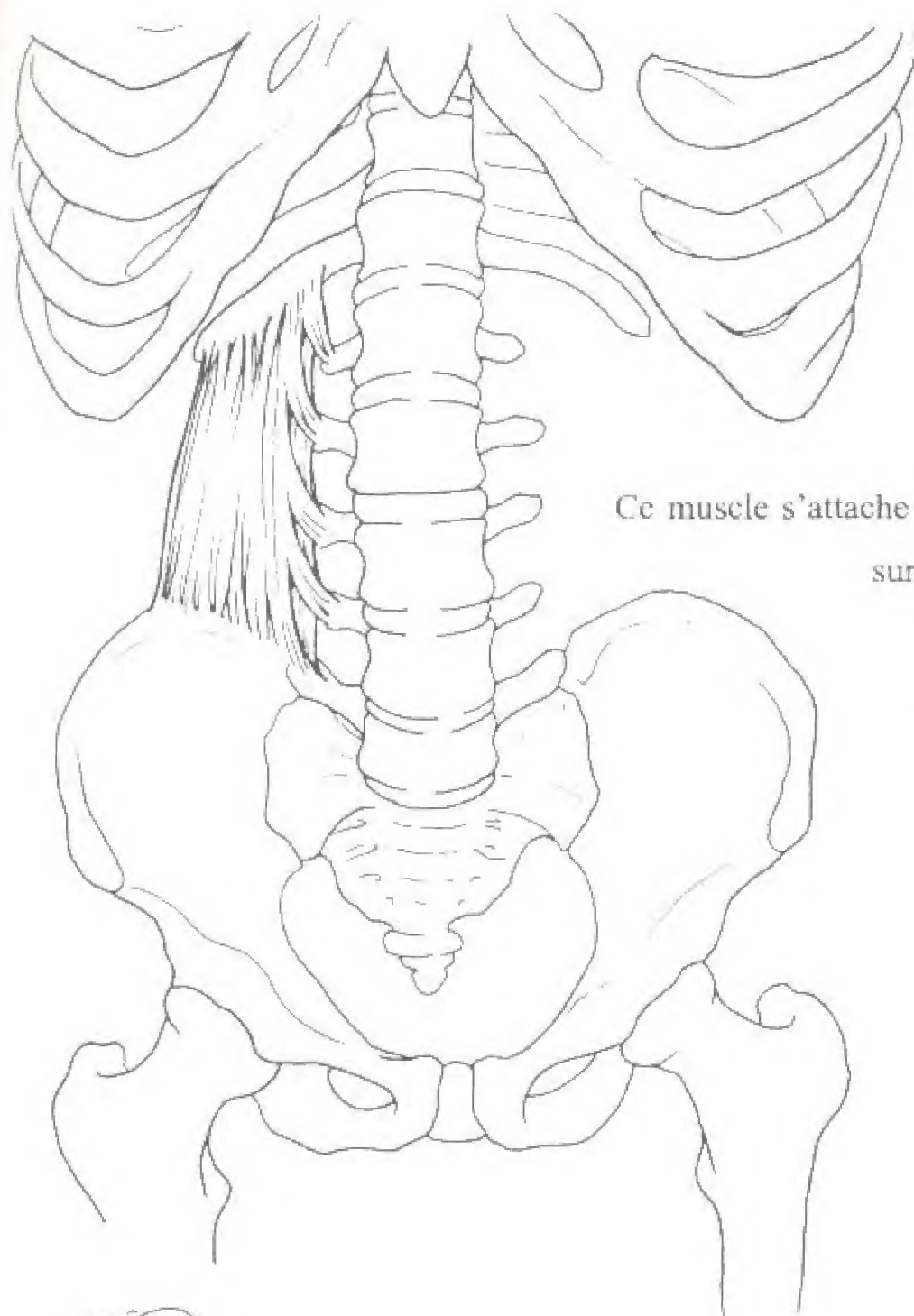

le carré des lombes *quadratus lumborum*

Ce muscle s'attache sur *la dernière côte*,

sur les *cinq vertèbres lombaires*
(sur les apophyses transverses)

sur la *crête iliaque*.

Il est fait
de fibres verticales et obliques
qui s'entrecroisent.

Son action :

– si le bassin est point fixe,
il attire la douzième côte
(et les autres en même temps),
vers le bas.

Il fait l'*inclinaison latérale*
des vertèbres du côté
de sa contraction.

Il est *expireur*.

– si les côtes sont point fixe.
il élève l'hémi-bassin
du côté de sa contraction.

inn. : plexus lombaire (T12-L1/L3)



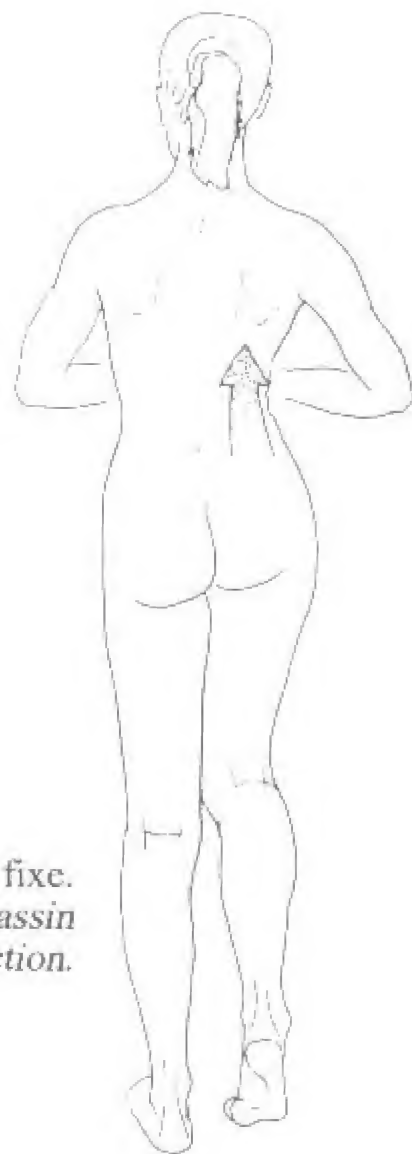

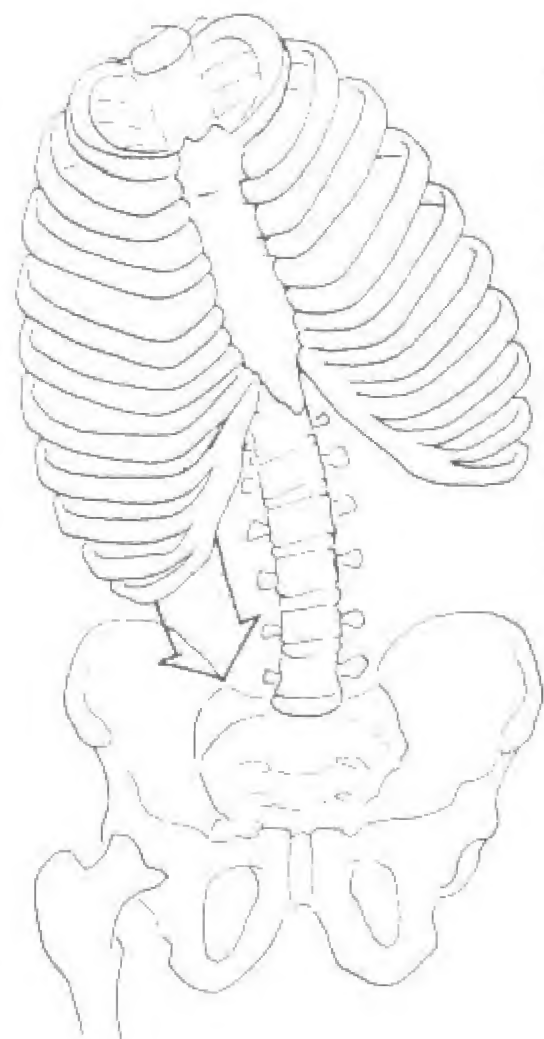

les muscles antéro-latéraux de l'abdomen

les muscles abdominaux

ne sont pas situés seulement en avant de l'abdomen mais la plupart d'entre-eux s'étendent sur les côtés et en arrière.

le transverse

transversus abdominis

est le plus profond.

Ce muscle s'attache

– sur la face profonde des 7 dernières côtes,

– sur les 5 vertèbres lombaires, sur les apophyses transverses, par l'intermédiaire d'une aponévrose postérieure,

– sur la crête iliaque,

– sur l'arcade fémorale.

De toutes ces attaches naissent des fibres horizontales qui se dirigent vers la partie antérieure de l'abdomen.

Là, elles se terminent

sur une aponévrose antérieure qui rejoint

celle du transverse opposé, au niveau d'une zone appelée la *ligne blanche*.

Son action :

ses fibres circulaires, en se contractant, réduisent le diamètre de la région abdominale.

Si les vertèbres sont fixes, il permet de rentrer le ventre.

Si l'aponévrose antérieure est considérée comme point fixe, il est lordosant lombaire.

Le test le plus simple, pour sentir la contraction du transverse, est de tousser.

inn. : nerfs intercostaux (T7/T12)
grand et petit abdomino-génitaux (L1).

Ici est représentée, schématiquement, la moitié basse des transverse



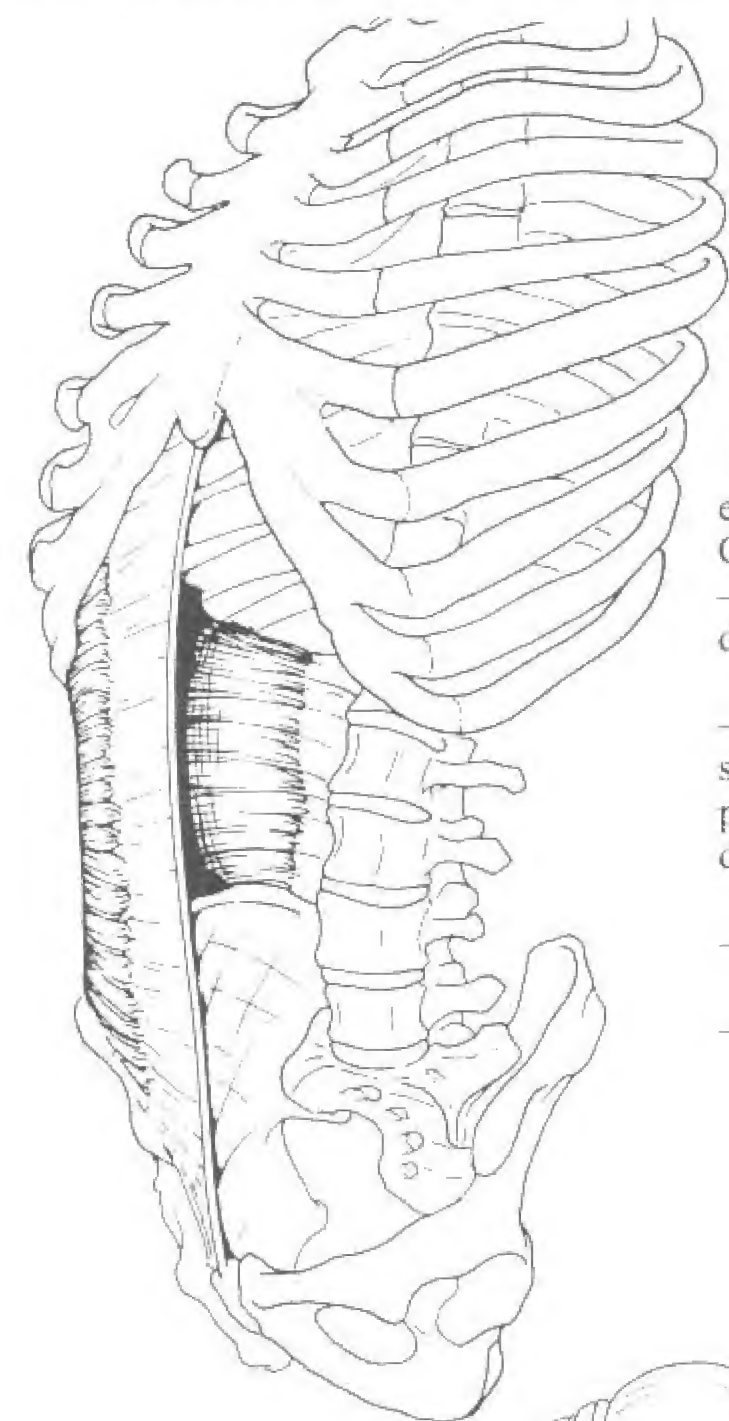

muscle transverse, côté droit

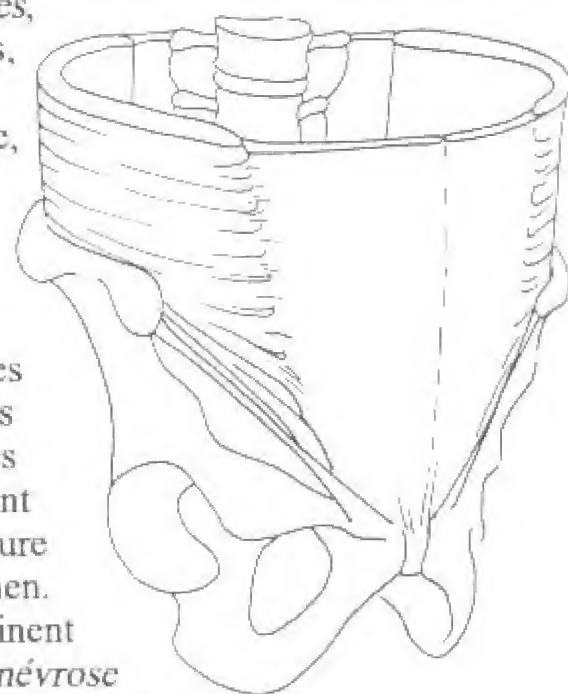

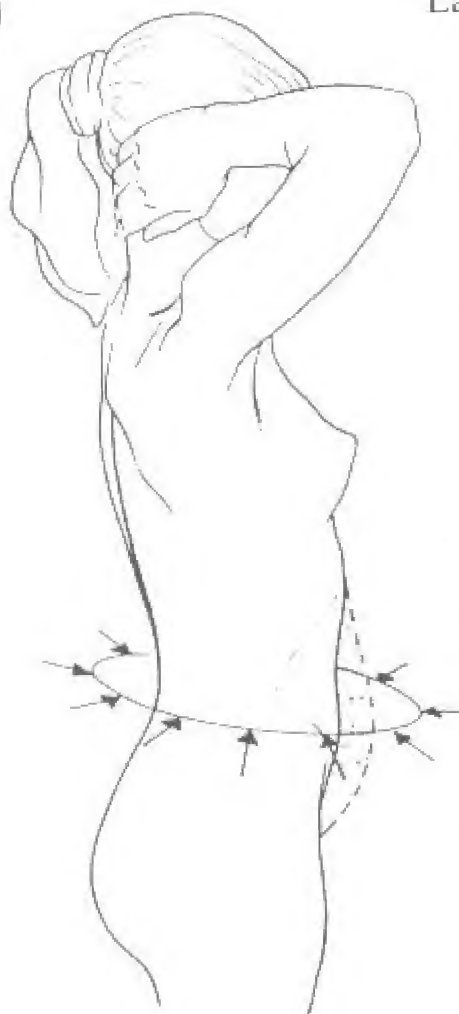

le petit oblique

obliquus internus abdominis

Ce muscle s'attache en bas sur l'*arcade fémorale*, sur la *crête iliaque*, sur l'*aponévrose lombaire*, puis ses fibres se dirigent en éventail, pour se terminer :

- en haut sur les *quatre dernières côtes*,
- puis sur l'*aponévrose du petit oblique*, qui s'attache en haut sur les *cartilages costaux*, le *sternum*, en bas sur le *pubis*, en avant sur celle du petit oblique opposé au niveau de la *ligne blanche*.



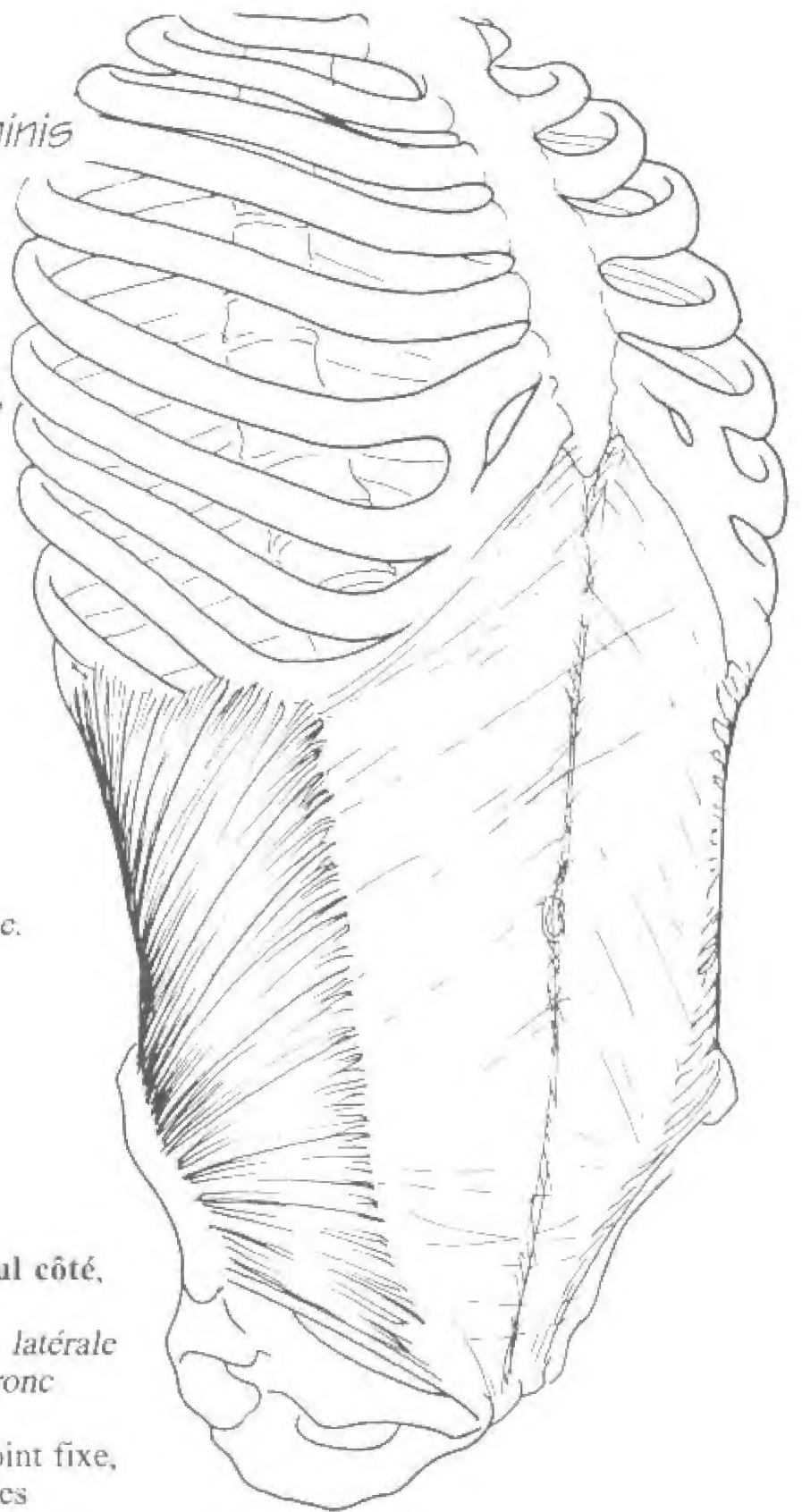

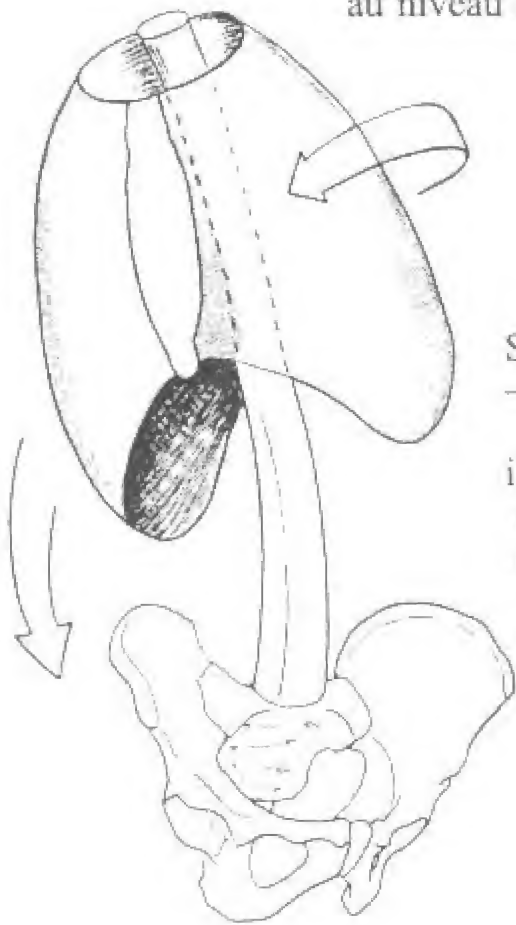

Son action :
- **s'il agit d'un seul côté,**
il fait l'*inclinaison latérale* et la *rotation du tronc de son côté* ;
si le bassin est point fixe, il agit sur les côtes et inversement.

- **S'il agit des deux côtés à la fois,**

- quand le bassin est point fixe, il *fléchit le tronc en avant*,
- si les vertèbres et le bassin sont point fixe, il *abaisse les côtes* en les entraînant vers l'arrière : il est *expirateur* (non illustré).



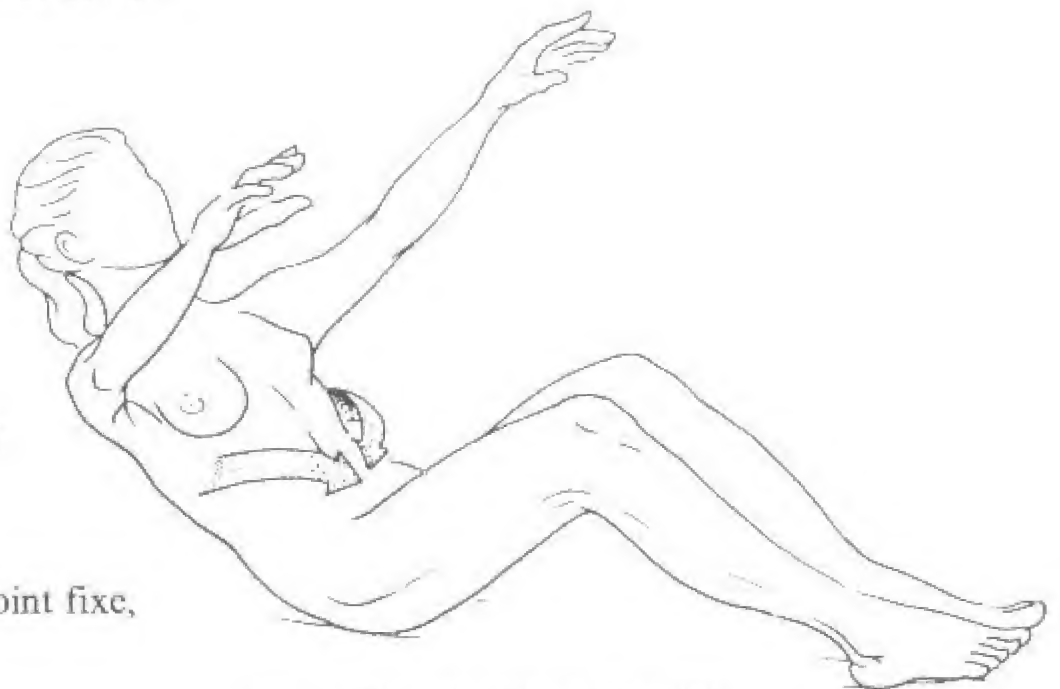

inn. : nerfs intercostaux (T9/T12)
grand et petit abdomino-génitaux (L1).

les muscles antéro-latéraux de l'abdomen (suite)

le grand oblique

obliquus externus abdominis

Ce muscle s'attache :

- sur les *sept dernières côtes*
(où ses insertions s'engrènent
avec celles du grand dentelé),

- sur la *crête iliaque, l'arcade crurale,*

ses fibres se dirigent obliquement
vers l'*aponévrose du grand oblique*
(qui va du *sternum* au *pubis*).

Les deux aponévroses
se rejoignent en avant
au niveau
de la *ligne blanche*.



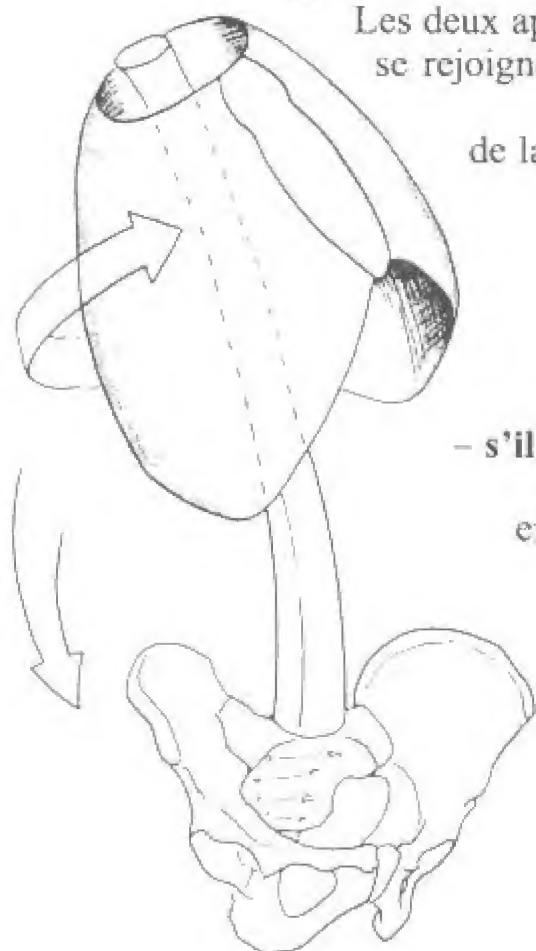

Son action :

- s'il agit d'un seul côté
il entraîne le tronc,
en *inclinaison latérale*
du même côté,
et en *rotation*
du côté opposé.



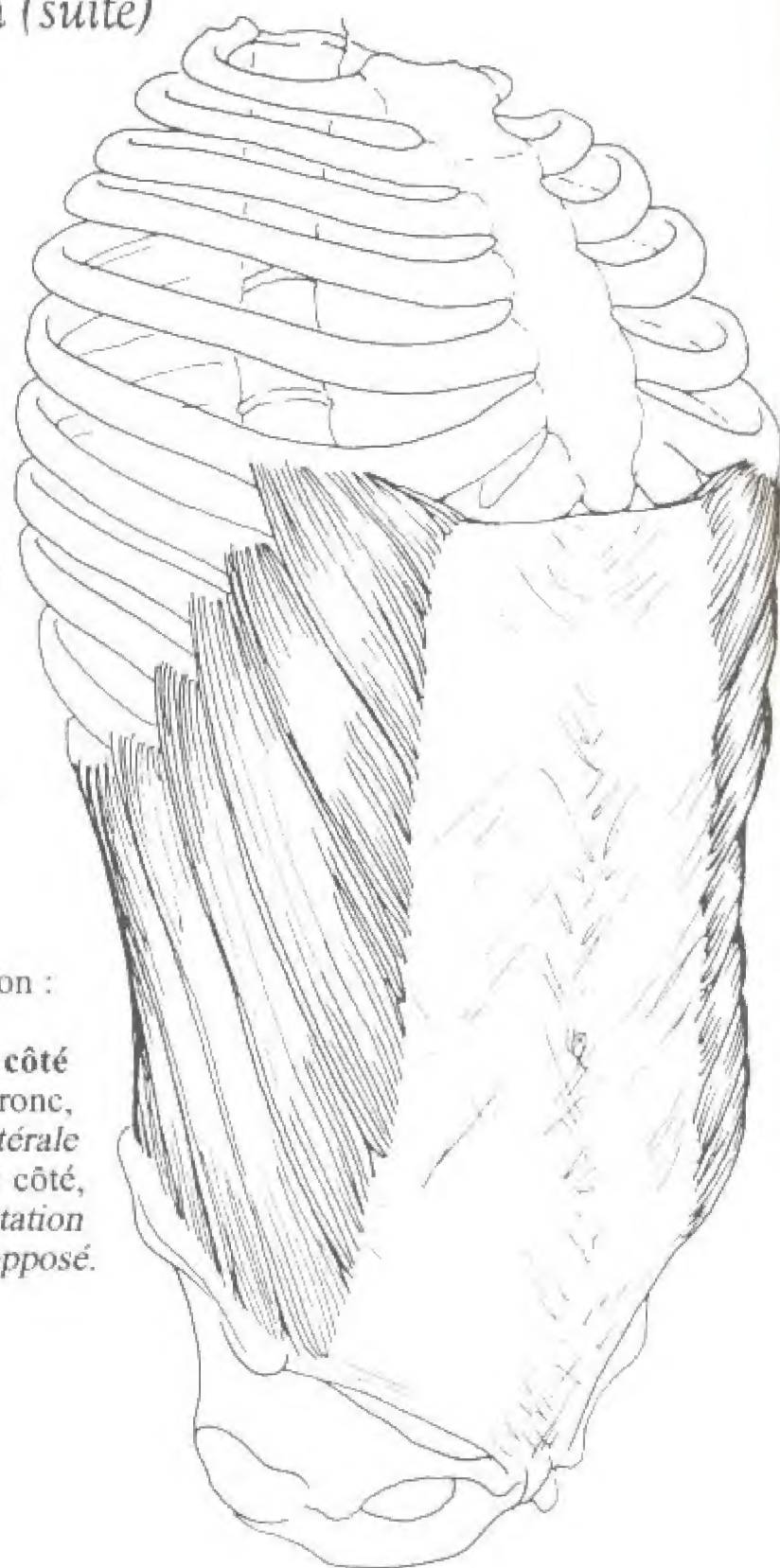

- S'il agit des deux côtés à la fois,
il *fléchit le tronc en avant*.



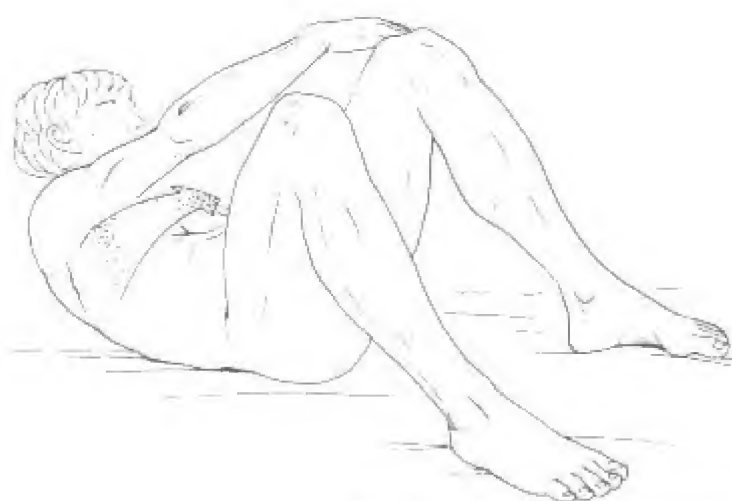

Bassin fixe,
il *abaisse les côtes* :
il est *expirateur*
(non illustré).

Les obliques agissent en synergie
dans les mouvements de rotation en spirale du tronc :
un *grand oblique* s'associant au *petit oblique opposé*.
Par exemple, une rotation du tronc à droite
(avec flexion en avant) sera faite
par la contraction simultanée du petit oblique droit
et du grand oblique gauche.



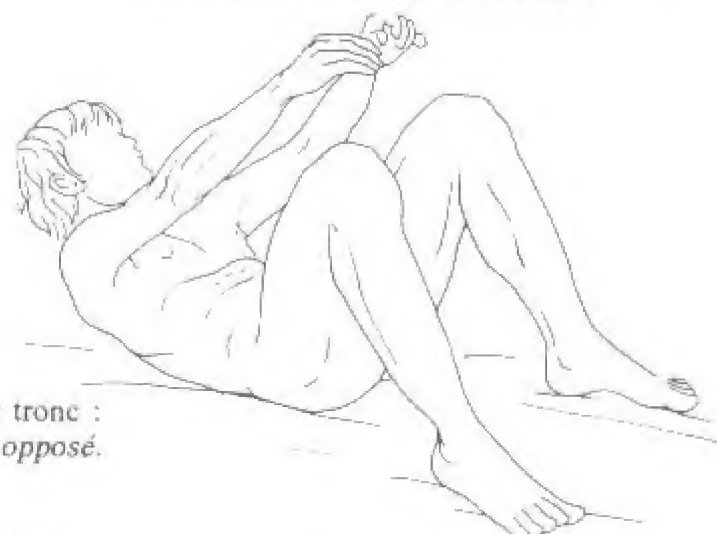

inn. : nerfs intercostaux (T7/T12).
grand et petit abdomino-génitaux (L1).

le grand droit de l'abdomen *rectus abdominis*



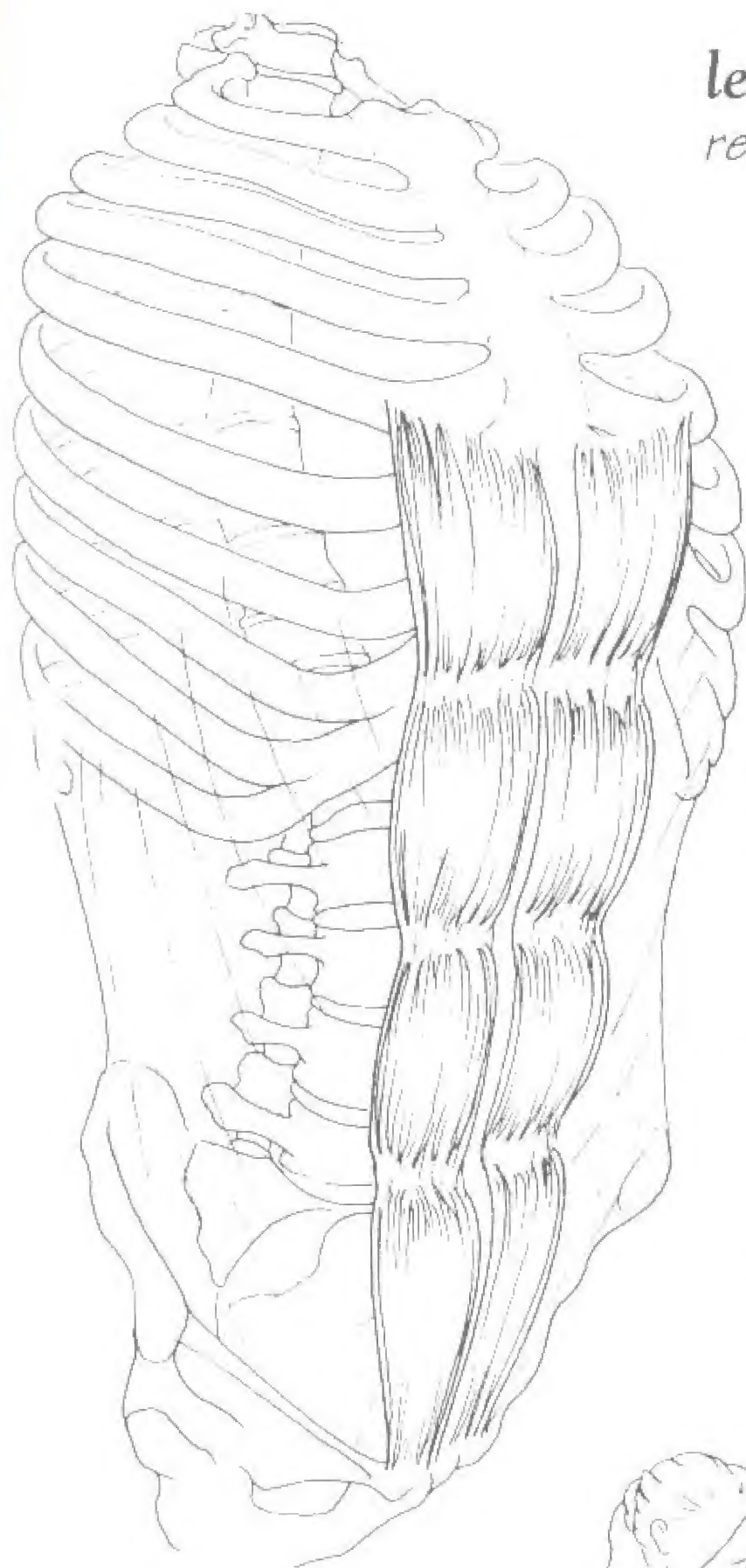

C'est le plus antérieur
des muscles abdominaux.

Il s'étend, par des fibres verticales,
en avant des trois précédents.

Il naît en haut sur *les côtes*
et *cartilages costaux 5, 6, 7*,
et sur *l'appendice xyphoïde*
du sternum.

Il est coupé par des intersections tendineuses.
Celles-ci apparaissent
lors de la contraction du muscle,
comme des rainures transversales,
ce qui lui donne une forme typique,
comme morcelée en carrés.

Il se termine en bas,
sur *le pubis*.

Son action :
il rapproche le sternum du pubis.
Il est alors le plus direct
des *fléchisseurs du tronc*.

Il peut aussi rapprocher le pubis du sternum,
entraînant alors le bassin en *rétroversion* (non figuré).



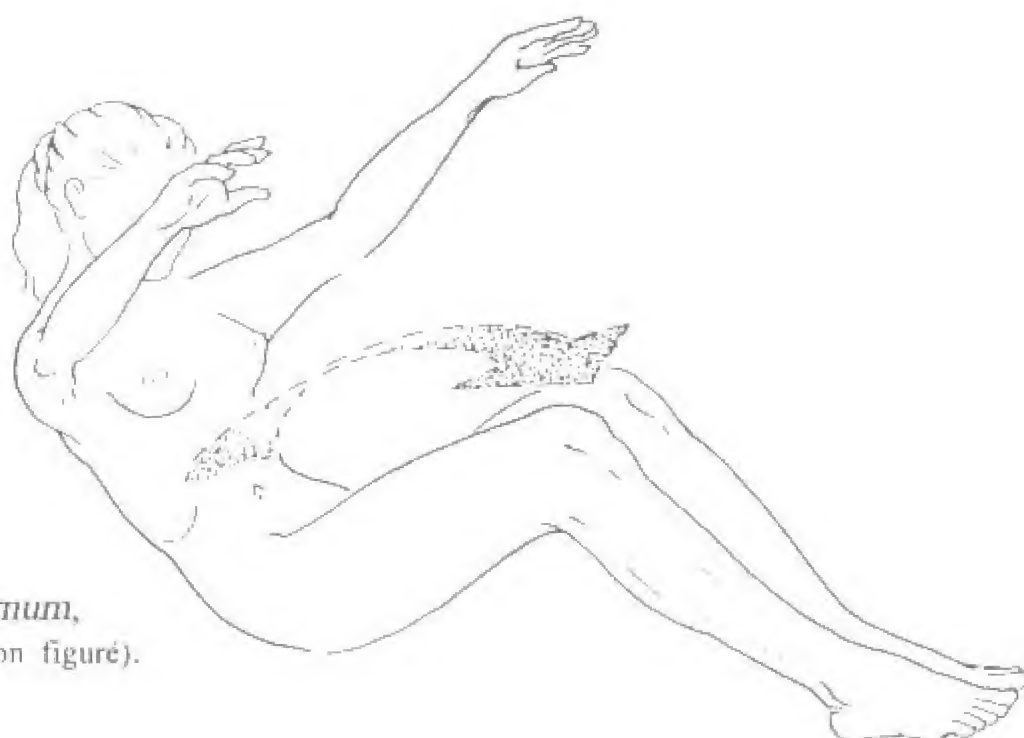

inn. : 4 derniers nerfs intercostaux (T9/T12)
grand et petit nerfs abdomino-génitaux (L1).

le diaphragme musculaire pelvien

est composé de deux muscles
qui forment comme un hamac
dans le petit bassin :
le releveur de l'anus et l'ischio-coccygien.

Le diaphragme musculaire pelvien
est complété en avant
par le **diaphragme uro-génital**.



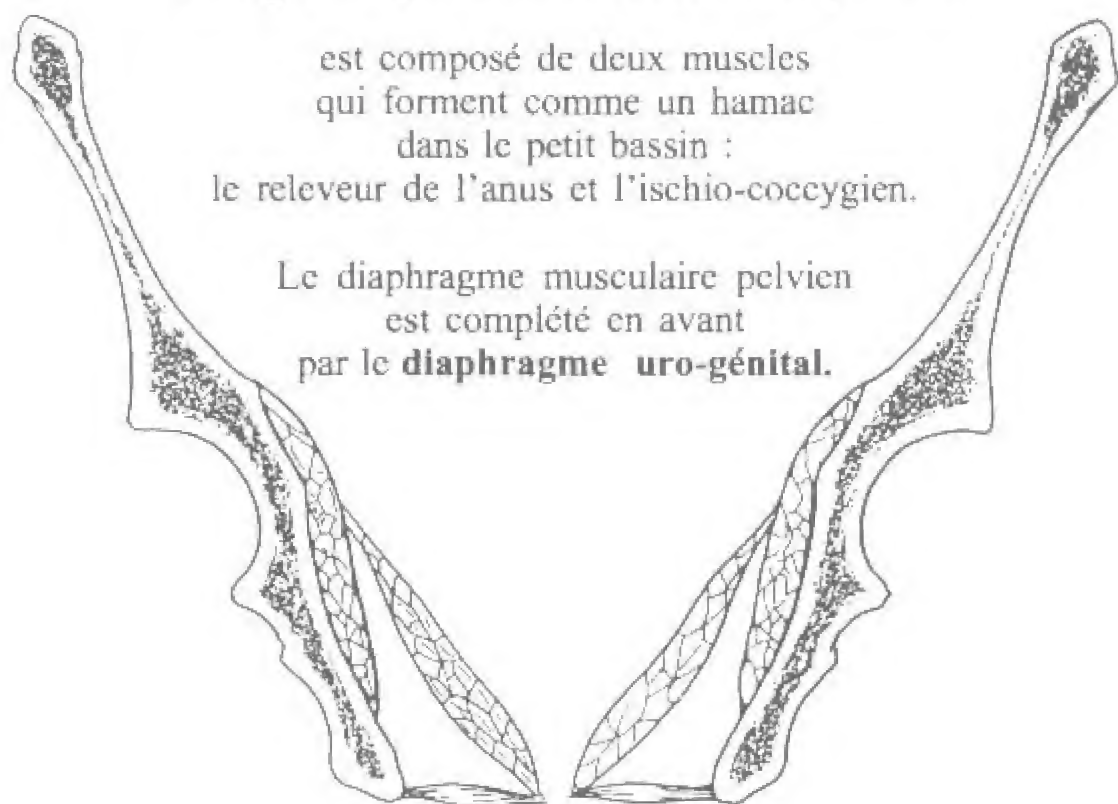

le releveur de l'anus

levator ani

Ce muscle s'insère dans le petit bassin,
sur une ligne qui va du **pubis**
à l'**épine sciatique**
en passant sur le trou obturateur

Il rejoint les fibres du releveur opposé
sur la ligne médiane,
en avant et en arrière de l'anus.

Il se termine également sur les bords
du **coccyx** et du **sacrum** (partie basse).

La partie antérieure de ce muscle
est différente chez la femme où elle présente
une échancrure appelée fente uro-génitale (figuré ci-contre),
et chez l'homme où cette zone est fermée (non figuré).

inn. : collatérale du plexus sacré (S3).



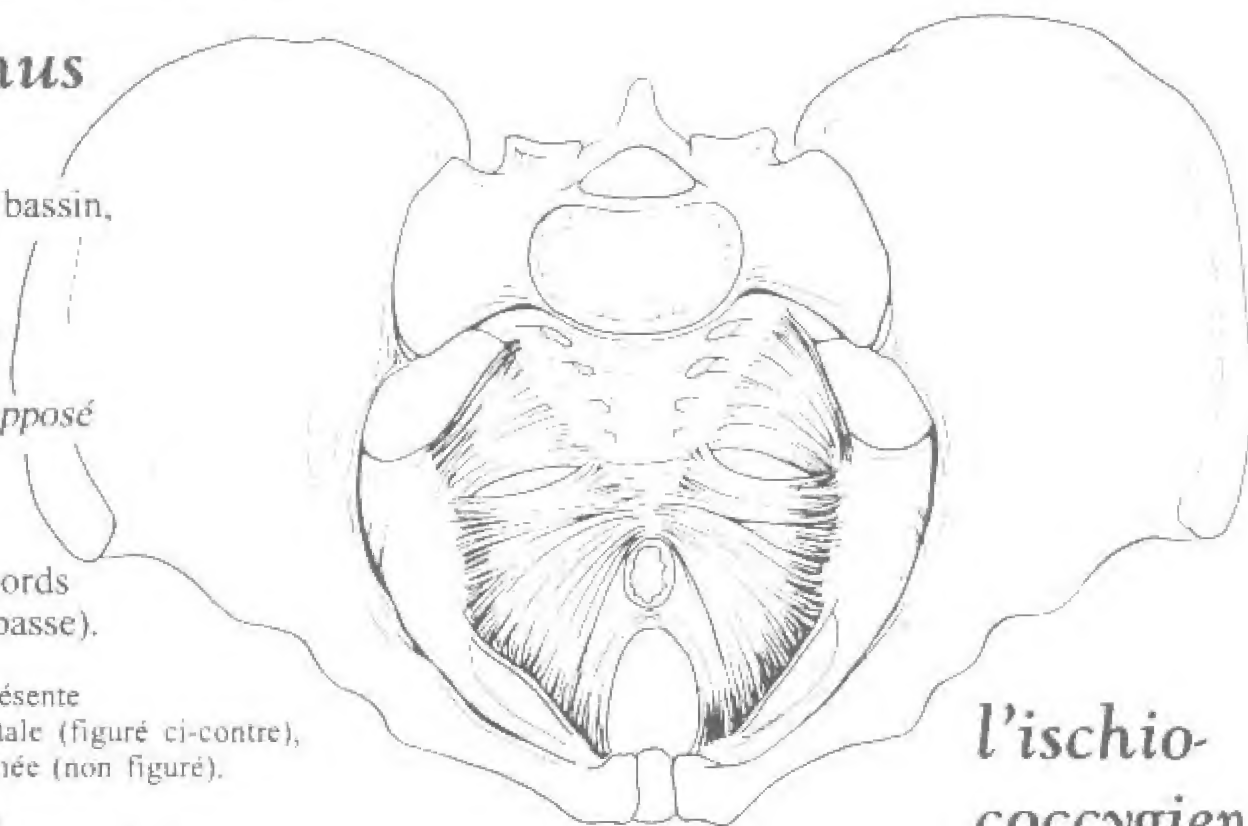

**l'ischio-
coccygien**
coccygeus

Ce muscle va de l'**épine sciatique**
au **sacrum** et au **coccyx**

inn. : collatérale du plexus honteux (S4).

Action :
outre l'action des releveurs
dans la participation à la continence,
ces muscles ont un rôle de *soutien*
des *viscères du petit bassin*.

Ils entraînent le sacrum
en *contre-nutation*.

Attention : ils n'ont aucun rôle
dans le positionnement du bassin sur les fémurs,
n'ayant pas d'insertion sur ces derniers.





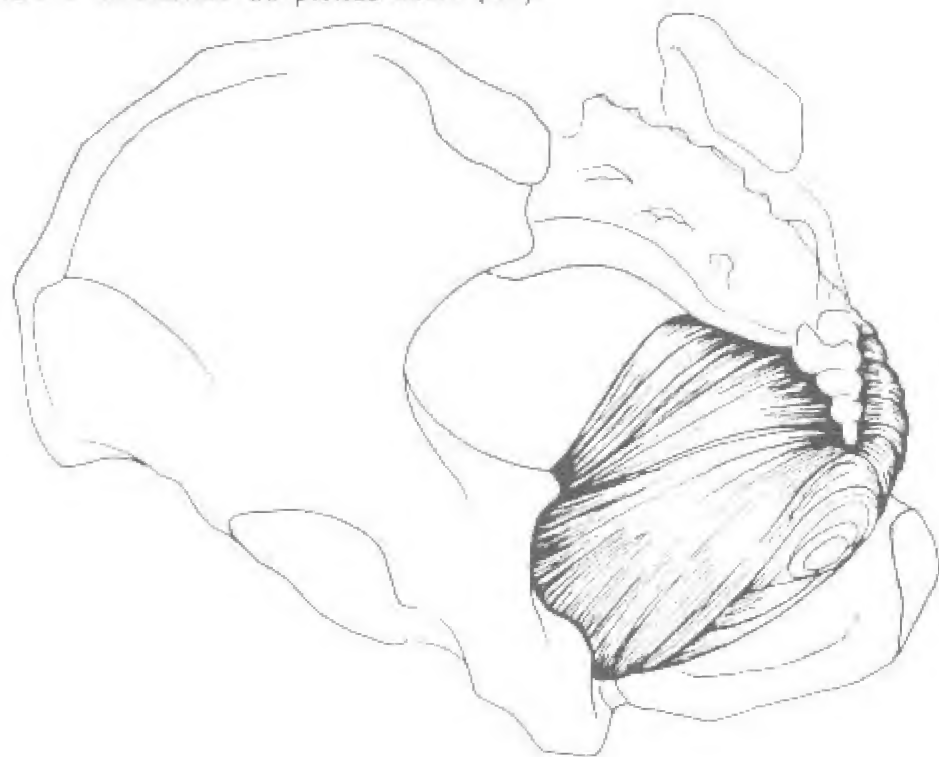

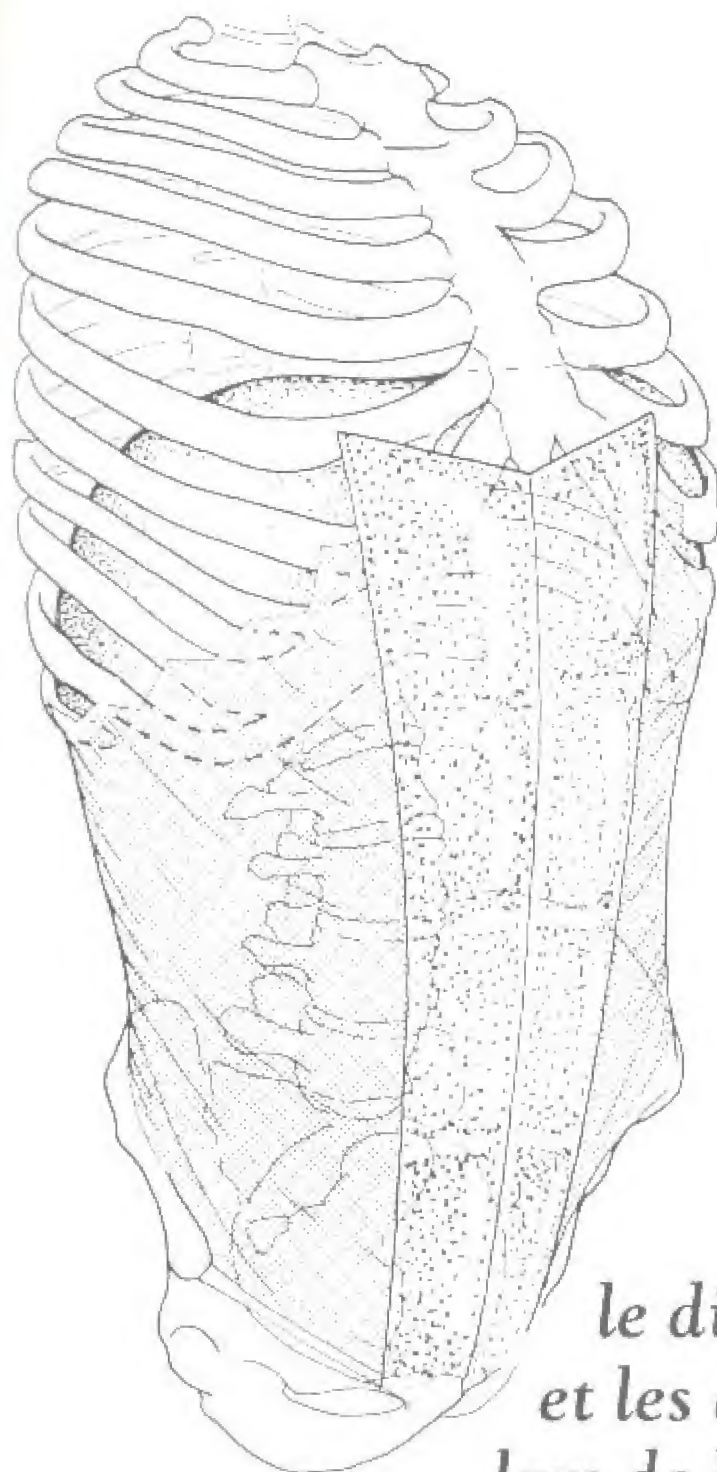

le caisson abdominal

C'est l'ensemble des éléments qui limitent les viscères abdominaux :

- en haut : le diaphragme, les dernières côtes et derniers cartilages costaux, le sternum
- en arrière : les vertèbres lombaires
- sur les côtés et en avant : les muscles abdominaux
- en bas : le bassin et le diaphragme musculaire pelvien.

le diaphragme et les abdominaux lors de la respiration

Les deux grandes parties du tronc, thorax et abdomen, sont mécaniquement différentes :

L'abdomen peut être comparé à un *caisson de liquide*, déformable et incompressible.

Le thorax peut être comparé à un *caisson d'air gazeux*, déformable et compressible.

Le diaphragme se trouve comme une *ventouse* qui se meut entre ces deux caissons ; son action se combine, entre autres, avec celle des muscles abdominaux.

Ces muscles participent ainsi aux changements de pression et aux déformations des deux caissons dans de multiples actions telles que la respiration, la voix, le cri, la toux, la défécation, l'expulsion lors de l'accouchement, le hoquet.





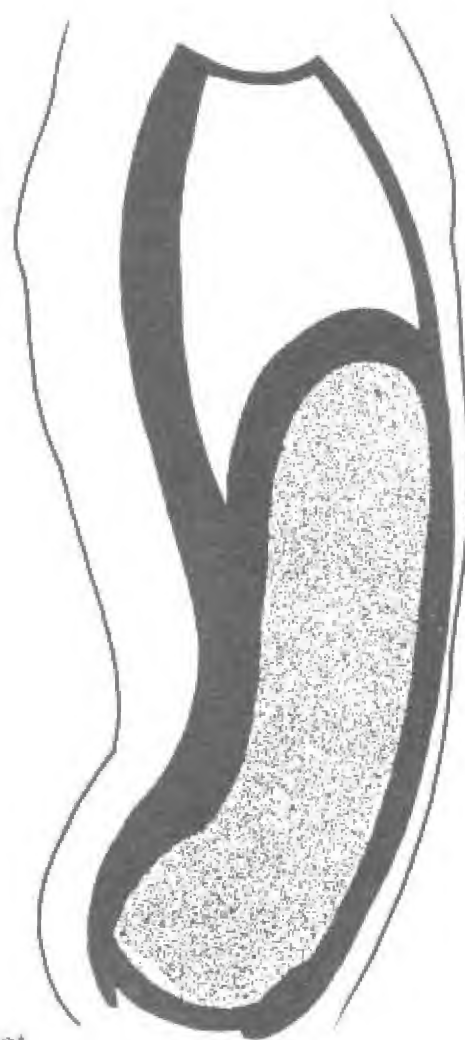

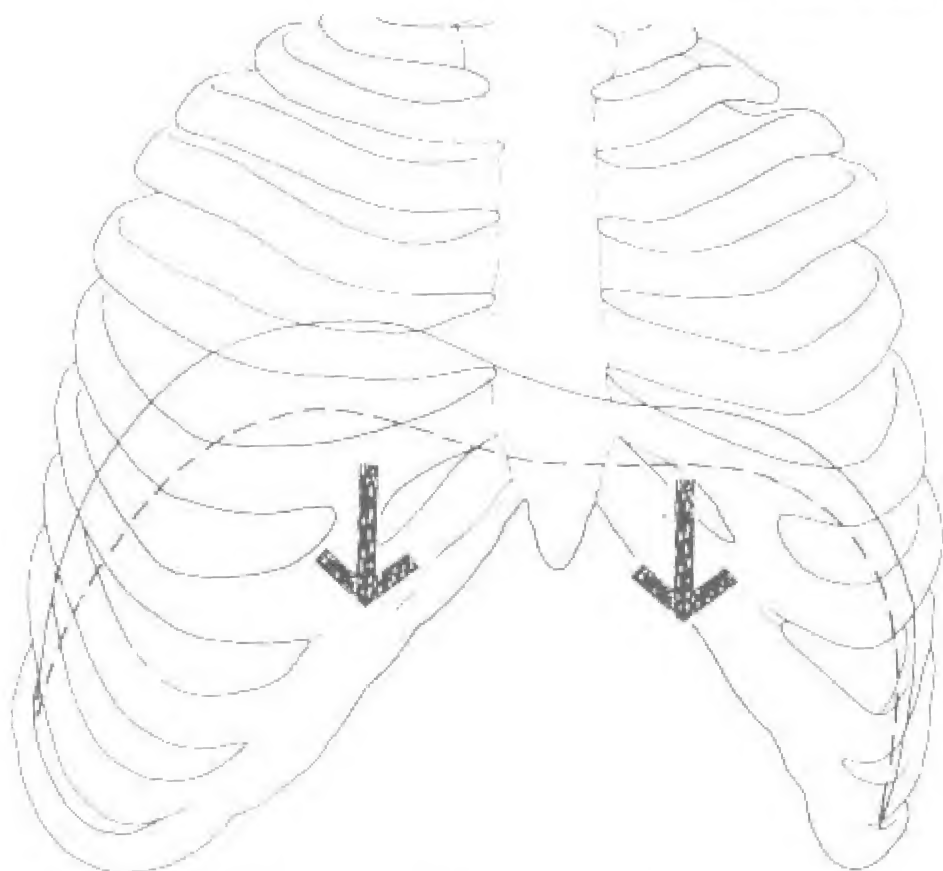

A l'inspiration :

La contraction du diaphragme entraîne un *abaissement* du centre phrénique, ce qui amène une *augmentation* verticale du volume thoracique. Celle-ci se transmet, par l'intermédiaire des plèvres, aux poumons.

Il y a ainsi création d'une *pression négative intra-pulmonaire* et d'un appel d'air qui provoque l'*inspiration*.

La respiration courante se fait suivant ce mécanisme et elle est presque entièrement effectuée par le diaphragme.

Mais l'abaissement du centre phrénique peut être freiné par différentes forces.

Ce dernier devient alors point fixe, et le diaphragme devient éleveur des côtes – par la direction de ses fibres, obliques en haut (et en dedans) – et, indirectement, par la poussée de l'abdomen, qui, comprimé en hauteur, se déforme en largeur.



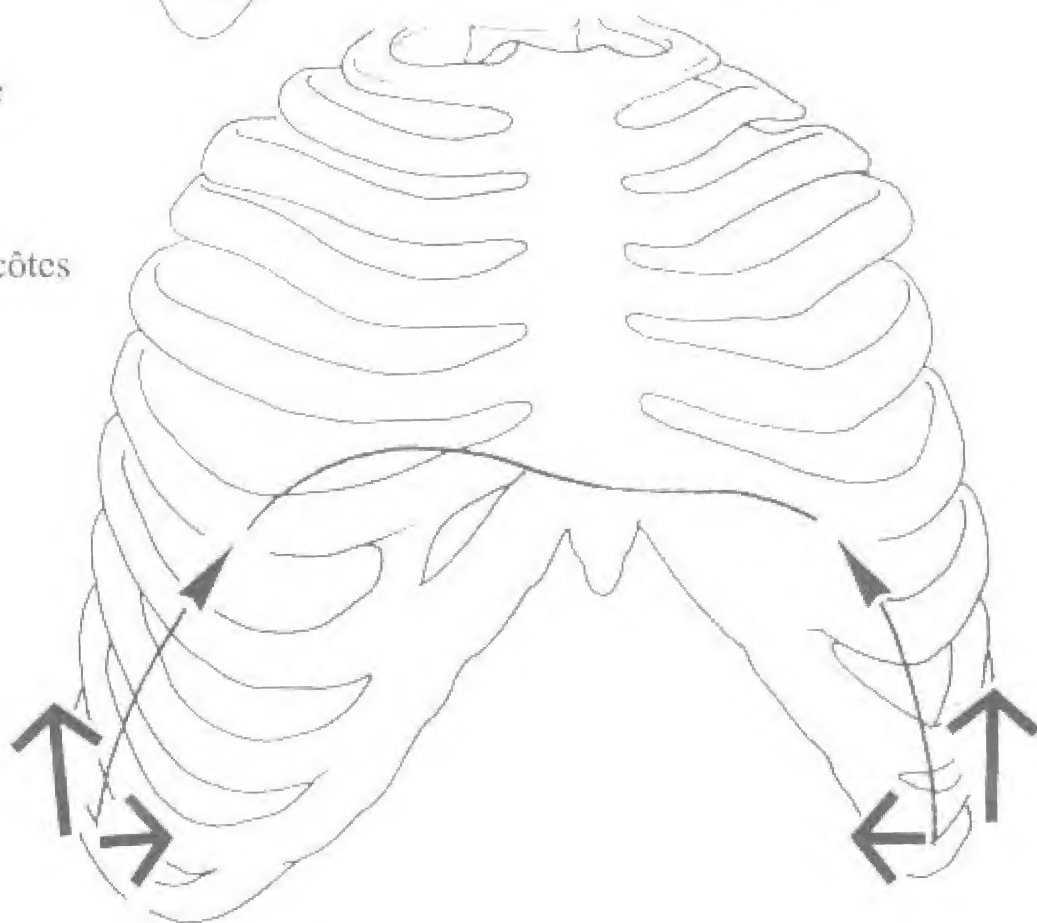

A l'expiration :

L'expiration de repos est faite par le *retour élastique* du *tissu pulmonaire*, que l'inspiration avait mis en étirement.

Le "retour" du poumon crée une *pression intra-thoracique*, donc une expiration de l'air hors des poumons, qui ne vide cependant pas complètement ces derniers. Une expiration plus forte (dite "forcée"), est l'oeuvre des *muscles expirateurs*, en particulier les muscles abdominaux, qui agissent de deux manières :

- ils repoussent l'abdomen vers le haut, vers le thorax,
- ils abaissent la cage thoracique,

Ce faisant, ils amènent une *augmentation* de la *pression intra-thoracique*, qui vide encore davantage les poumons.

Un volume d'air subsiste toutefois en permanence, quelle que soit l'importance de cette expiration "forcée". Il est appelé *volume résiduel*.

l'épaule n'est pas une articulation unique, comme la hanche, mais un *ensemble anatomique et fonctionnel* permettant de relier le membre supérieur au thorax.

Cet ensemble doit assurer une double fonction :

- *permettre une mobilisation à grande amplitude du bras, à laquelle s'ajoutent celles du coude et du poignet, pour déplacer la main loin autour du corps,*
- *permettre une bonne stabilité pour le cas où le membre supérieur aura besoin de force (prises fortes, maniement d'objets lourds, appuis sur les mains, etc...).*

Ce qu'on entend le plus souvent par épaule est l'articulation qui unit l'**humérus** à l'**omoplate**. Mais cette omoplate elle-même est comme une plate-forme orientable, reliée au thorax par la clavicule. Ceci fait apparaître deux articulations supplémentaires :

- **acromio-claviculaire**, entre omoplate et clavicule,
- **sterno-claviculaire**, entre sternum et clavicule.

L'épaule comprend donc trois articulations, auxquelles s'ajoutent d'importants plans de glissement. On peut définir deux régions à fonction différente :

- l'**ensemble scapulo-thoracique**,
- l'**ensemble scapulo-huméral**.

morphologie de l'épaule : repères visibles et palpables

de face :

sterno-cléido-occipito-mastoïdien

trapèze

acromion

clavicule

sillon
delto-pectoral

creux sus-sternal

deltoïde

grand pectoral

sternum

biceps
brachial

de dos :

occiput

trapèze

omoplate :

acromion

deltoïde

épine

bord interne

colonne
dorsale

triceps
brachial

grand
dorsal

morphologie de l'épaule : (suite)

de profil :

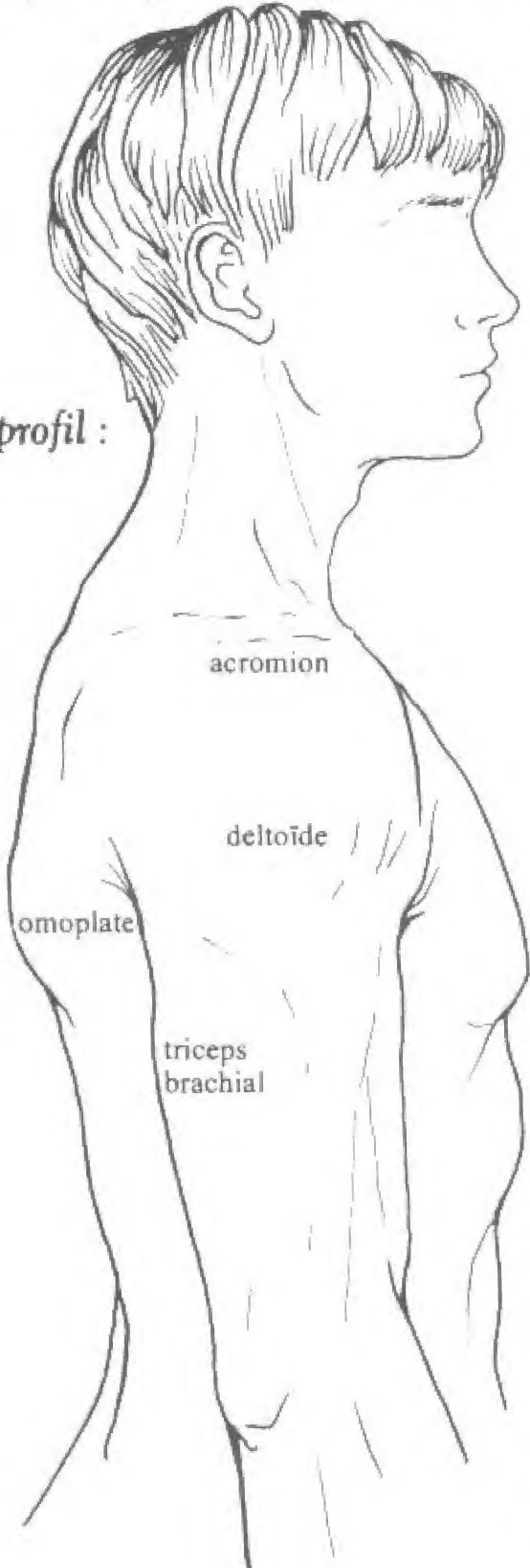

de profil, vu d'en haut :



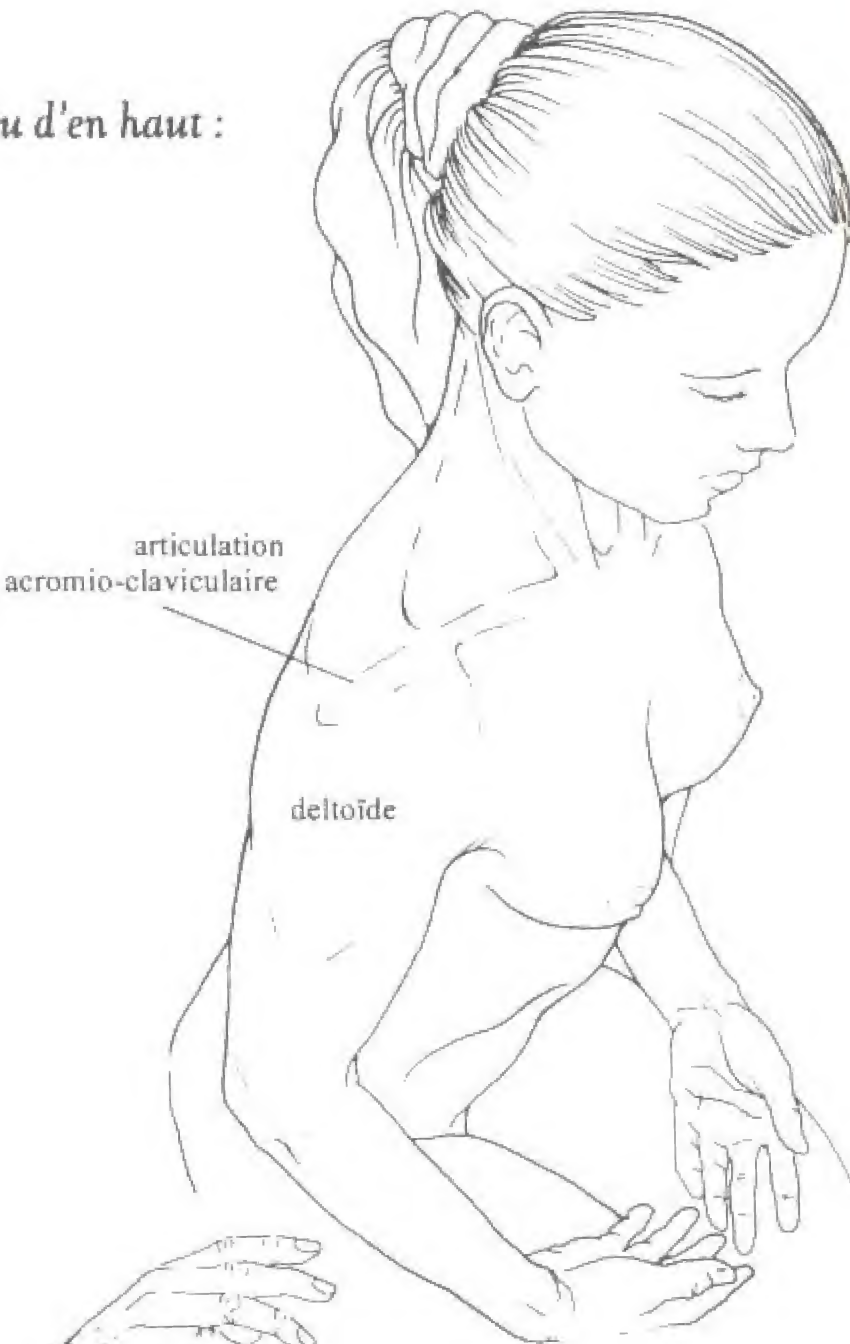

de profil, vu d'en bas :

- Lors de l'élévation du bras on voit le creux axillaire, formé par :
- en dehors, le haut de l'humérus, recouvert par le coraco-brachial et le court biceps
- en arrière, le sous-scapulaire, le grand dorsal, le grand rond
- en dedans, le thorax, recouvert par le grand dentelé
- en avant, le grand pectoral



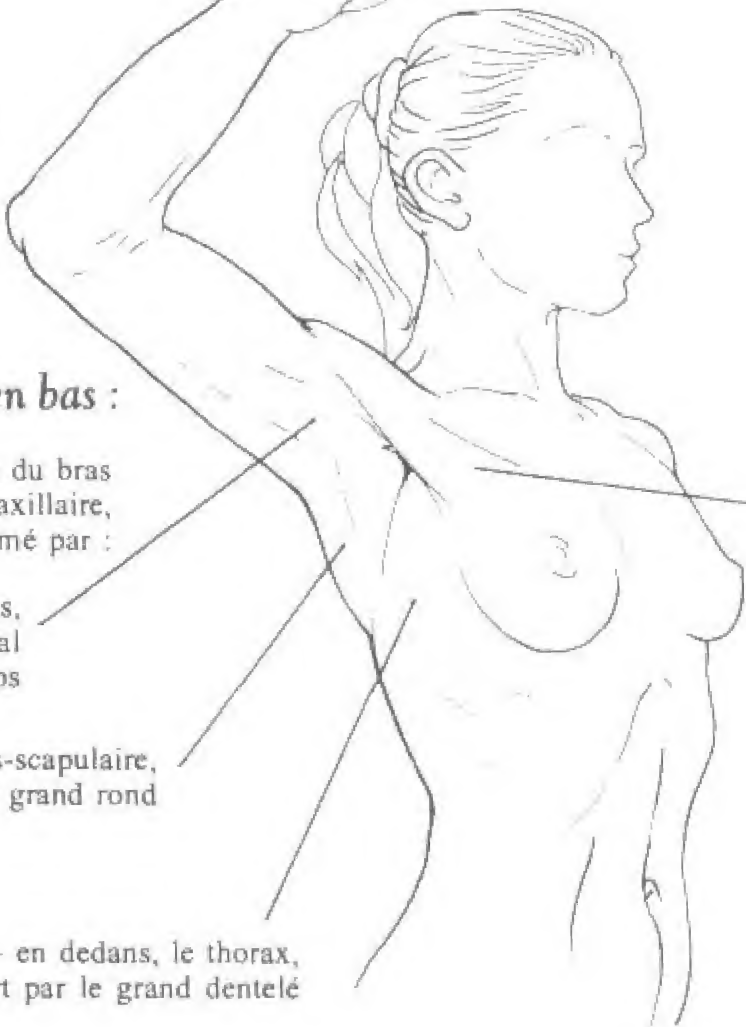

les mouvements globaux de l'épaule

Ils sont de deux sortes, car, pour les effectuer, deux régions fonctionnelles peuvent bouger séparément ou ensemble.

1) on peut tout d'abord observer les mouvements de l'épaule sur le thorax. Ceux-ci sont ...



... monter l'épaule : **élévation**



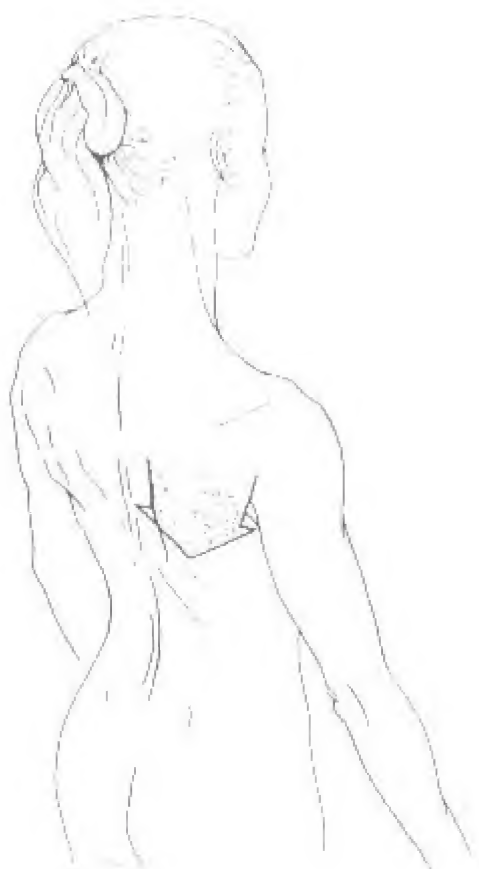

... descendre : **abaissement**



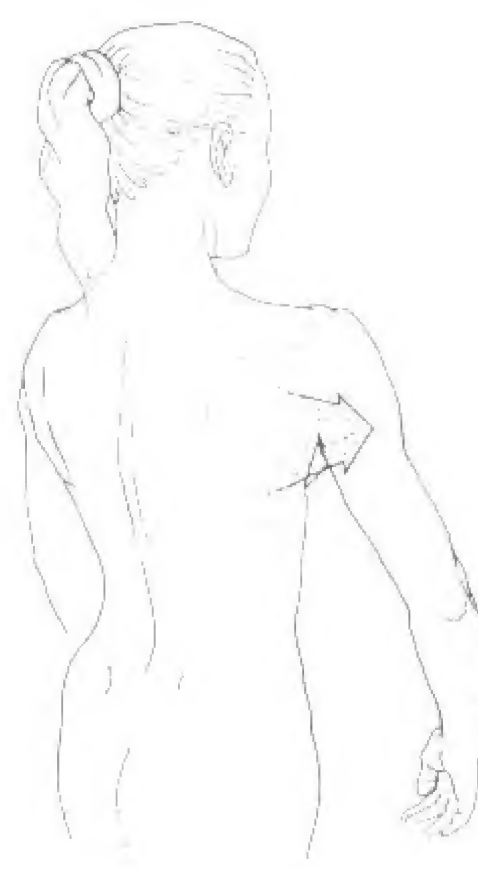

... écarter l'épaule de la colonne vertébrale (mouvement qui l'entraîne aussi vers l'avant) : **abduction**



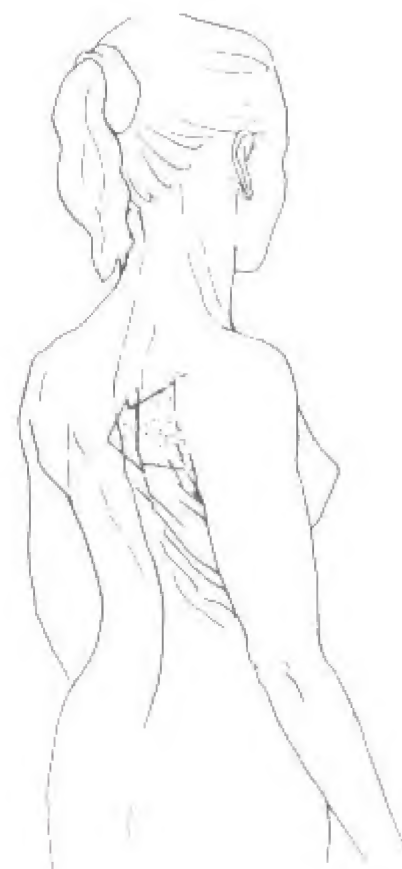

... rapprocher l'épaule de la colonne vertébrale : **adduction**



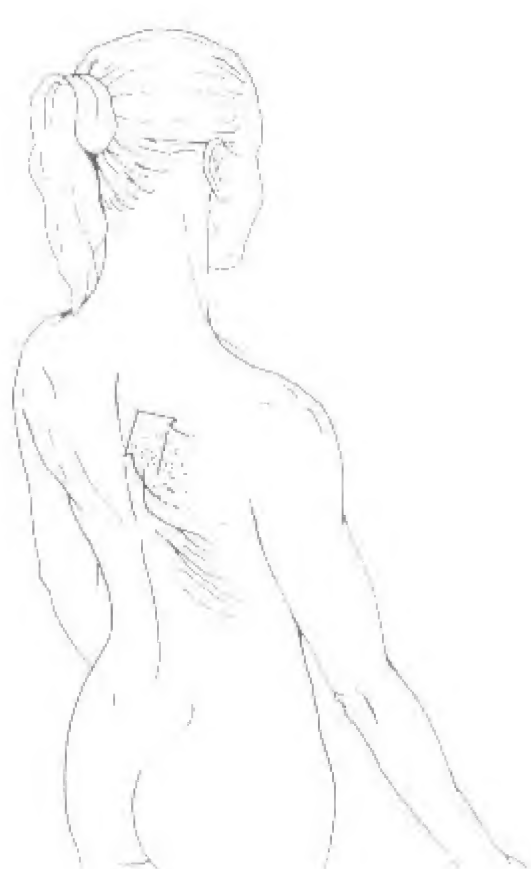

... basculer l'épaule
pointe de l'omoplate en dedans :
sonnette interne



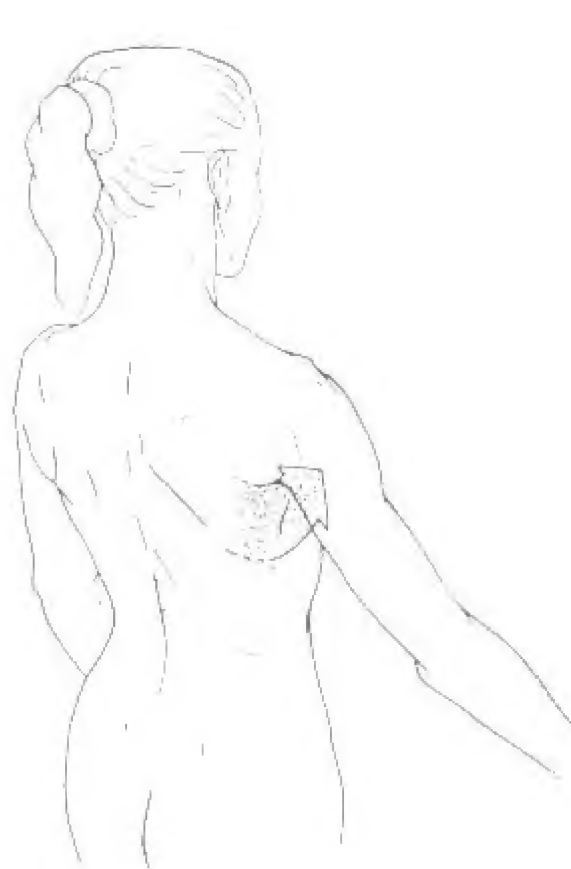

... basculer l'épaule
pointe de l'omoplate en dehors :
sonnette externe.

les mouvements globaux de l'épaule (suite)

2) On peut aussi observer les mouvements qui mettent en jeu le bras par rapport à l'omoplate et qui portent celui-ci ...



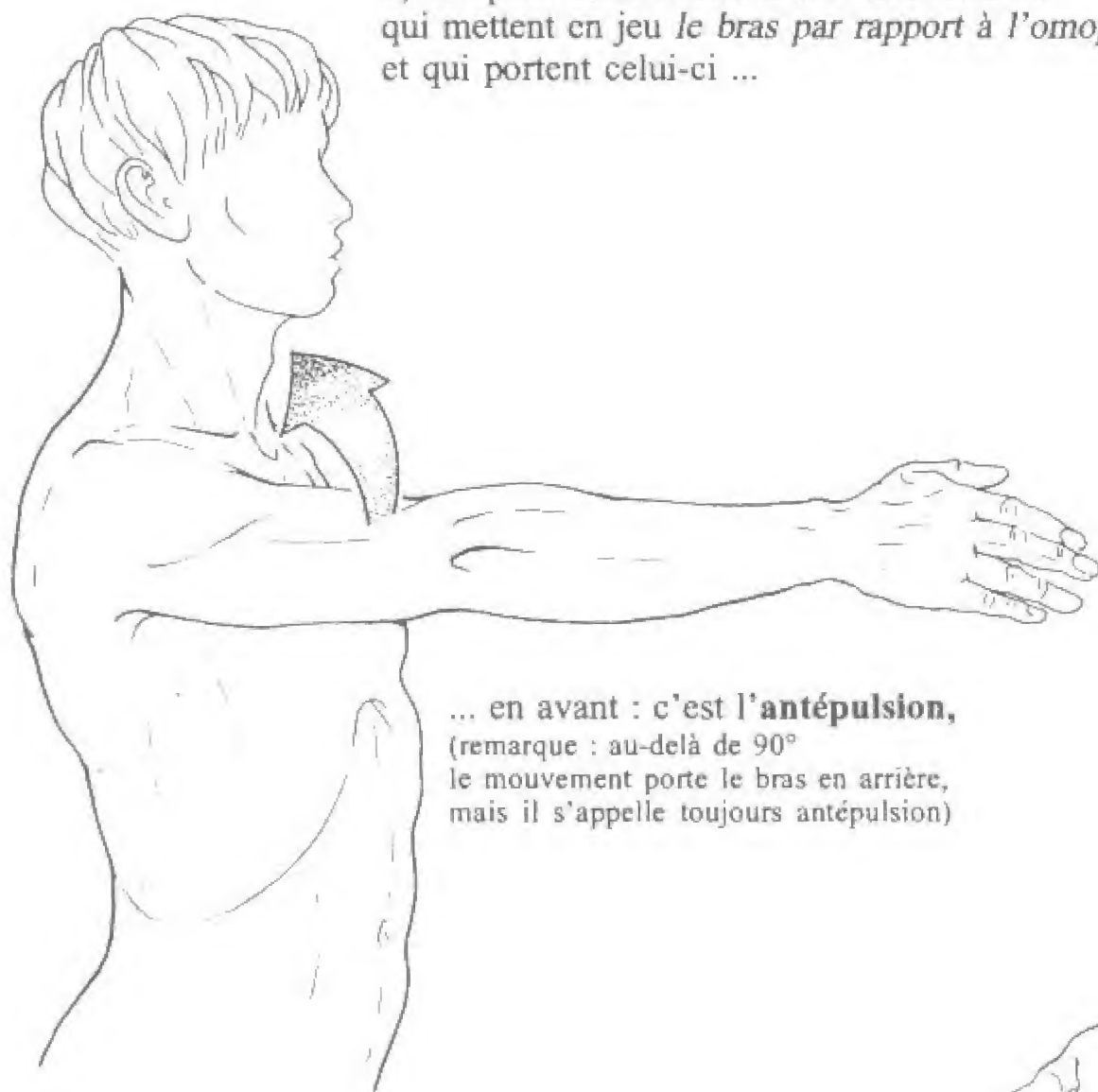

... en avant : c'est l'**antépulsion**,
(remarque : au-delà de 90°
le mouvement porte le bras en arrière,
mais il s'appelle toujours antépulsion)



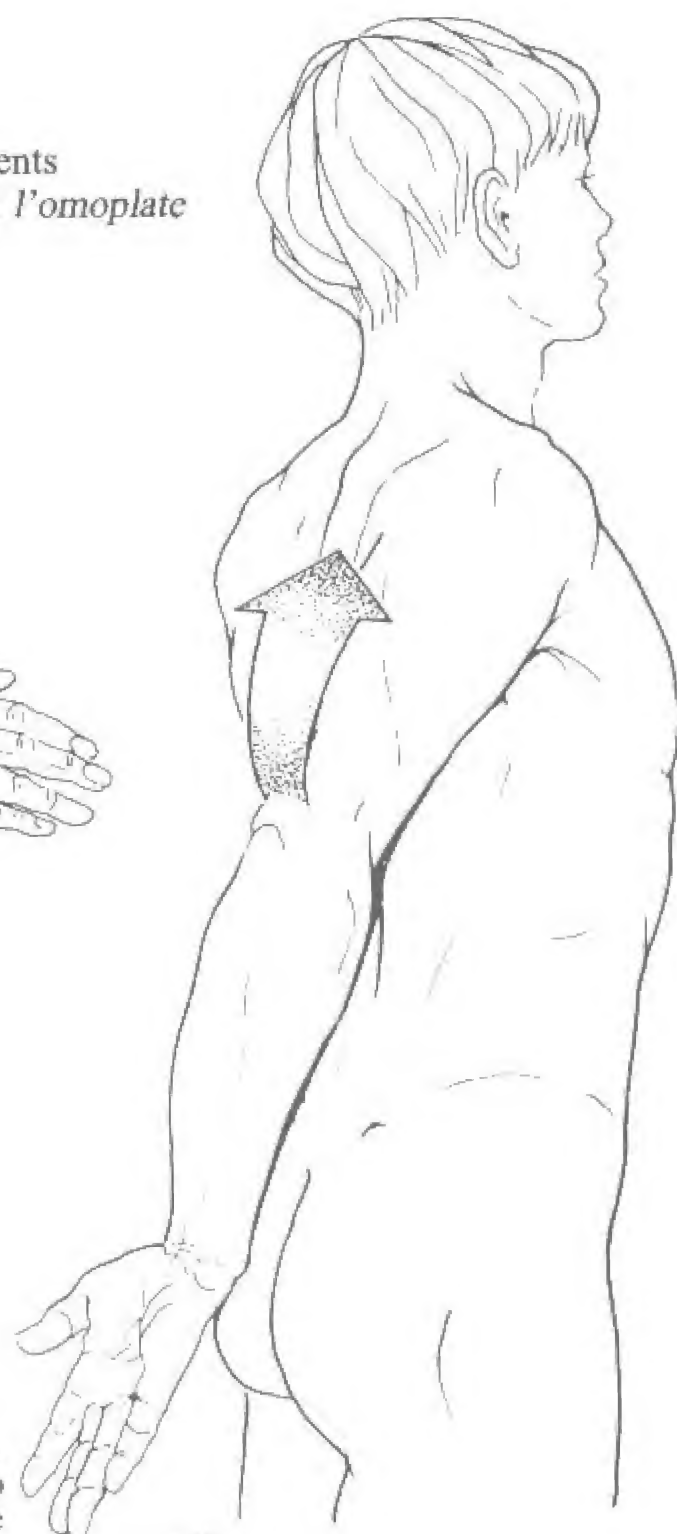

... en arrière : c'est la **rétrépulsion**,
dont l'amplitude est beaucoup
moins grande



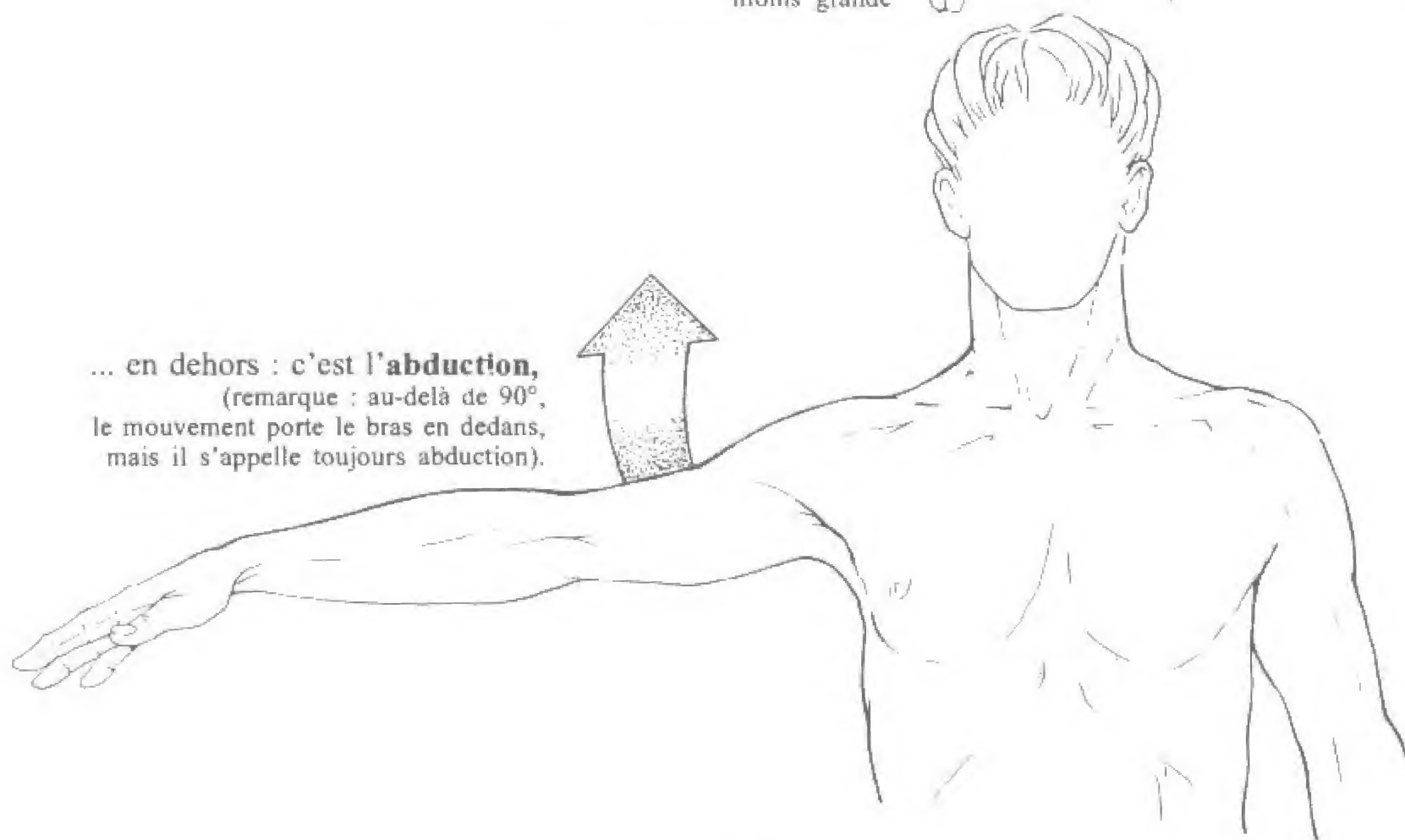

... en dehors : c'est l'**abduction**,
(remarque : au-delà de 90° ,
le mouvement porte le bras en dedans,
mais il s'appelle toujours abduction).



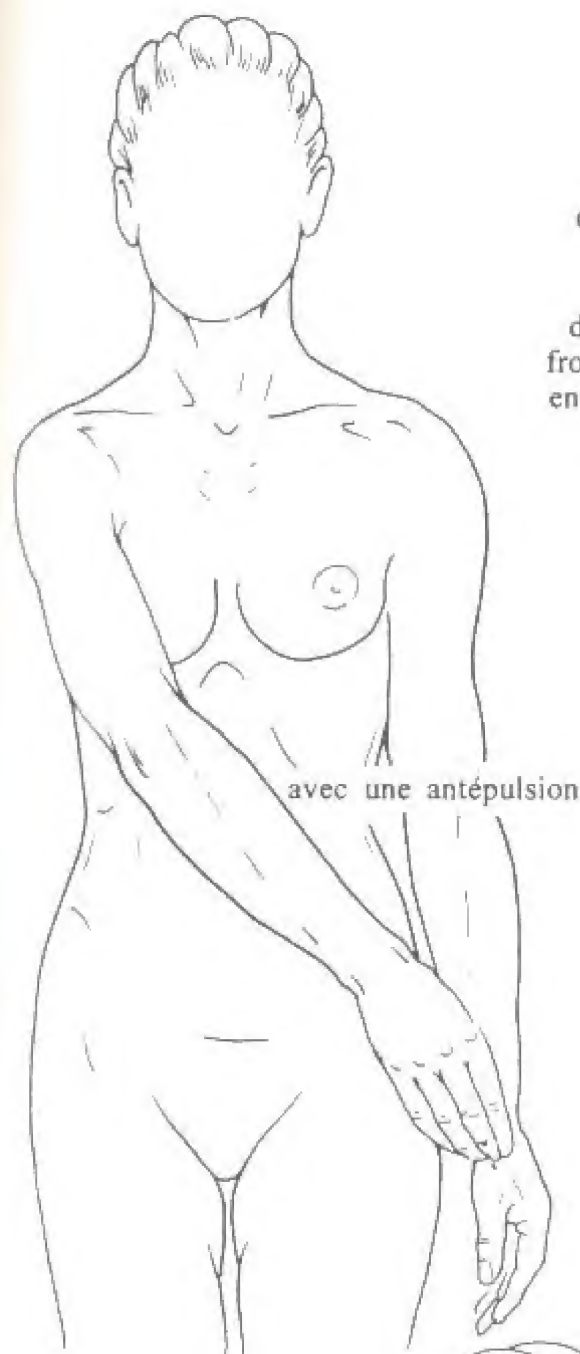

avec une antépulsion

... en dedans :
c'est l'**adduction**,
(remarque :
elle ne peut se faire
dans un plan purement
frontal car il y a rencontre
entre le bras et le thorax).

Elle se fait donc



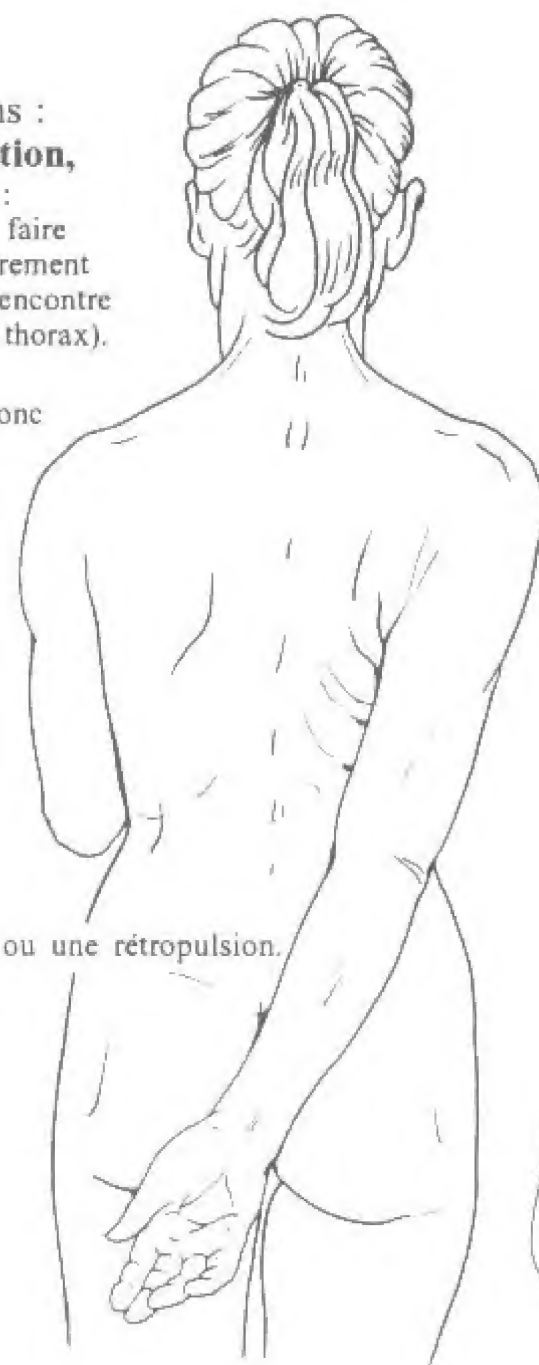

ou une rétropulsion.



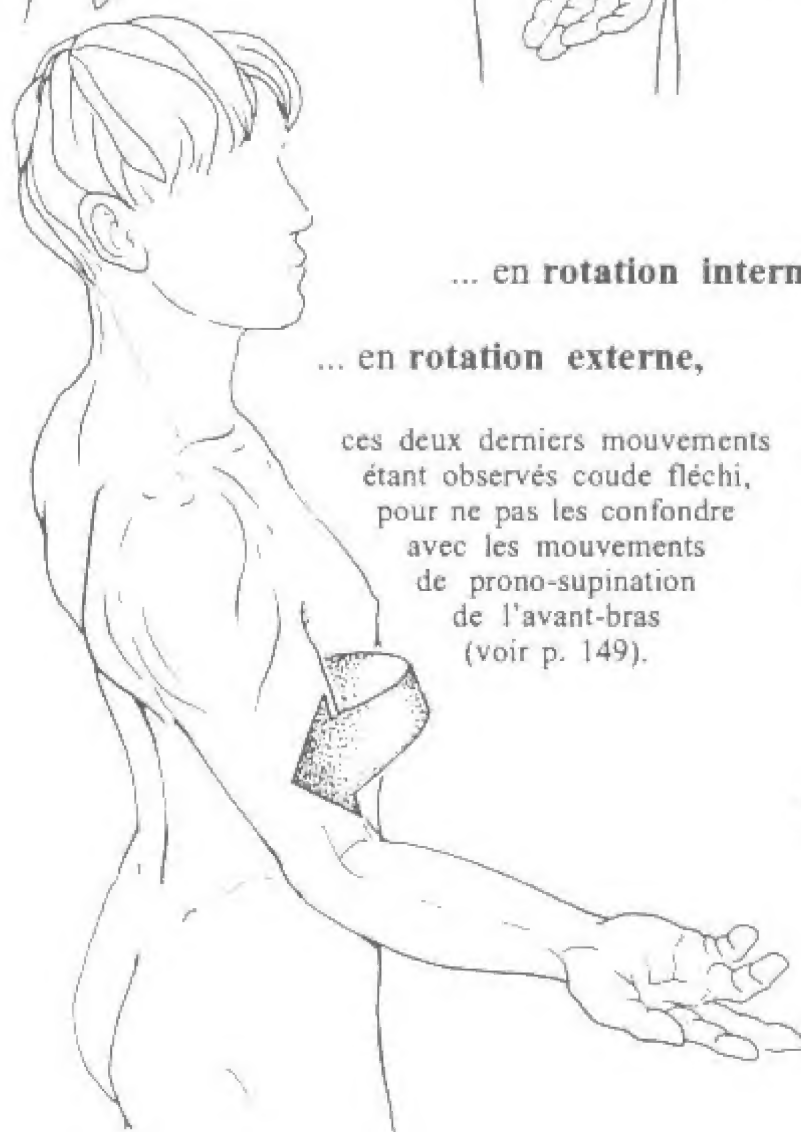

... en **rotation interne**,

... en **rotation externe**,

ces deux derniers mouvements
étant observés coude fléchi,
pour ne pas les confondre
avec les mouvements
de prono-supination
de l'avant-bras
(voir p. 149).



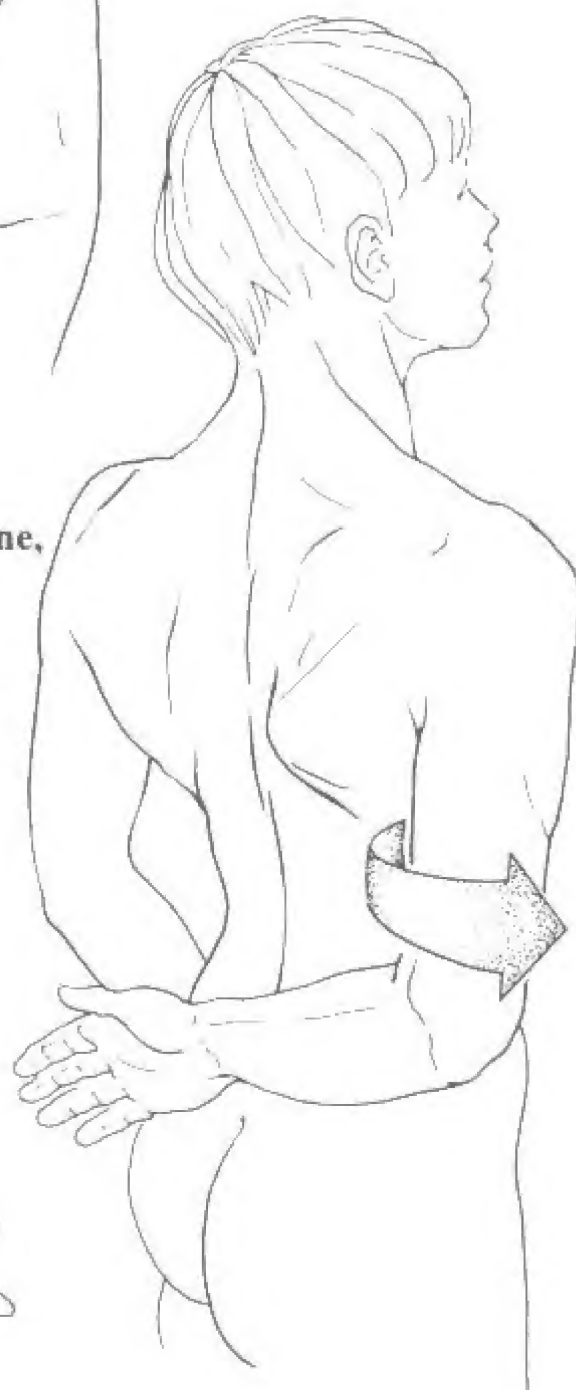

les mouvements globaux de l'épaule (suite)



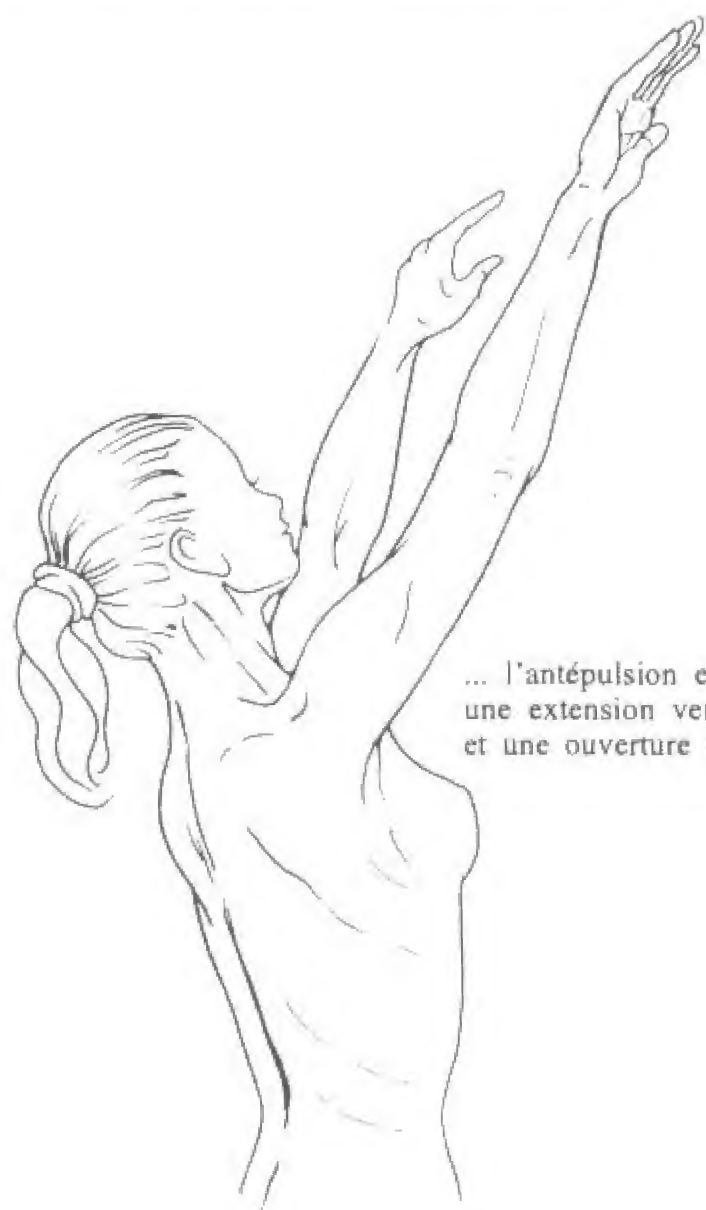

... l'antépulsion entraîne
une extension vertébrale
et une ouverture thoracique



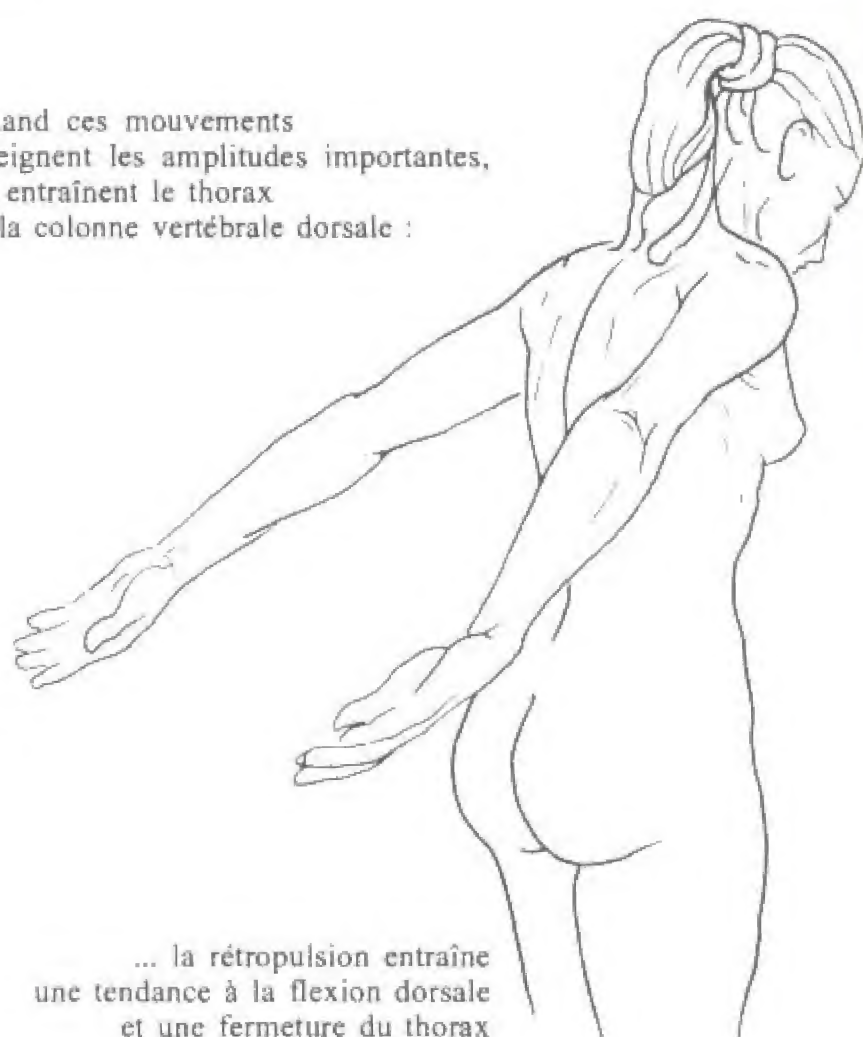

... la rétropulsion entraîne
une tendance à la flexion dorsale
et une fermeture du thorax



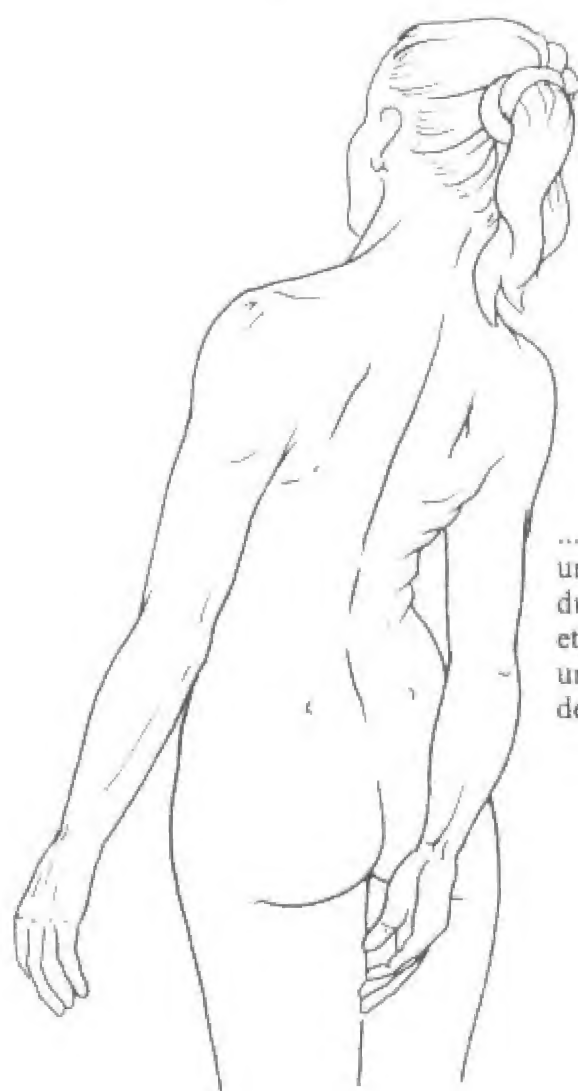

... l'adduction entraîne
une inclinaison latérale dorsale
du côté où se fait le mouvement,
et, du même côté,
une fermeture
de l'hémi-thorax



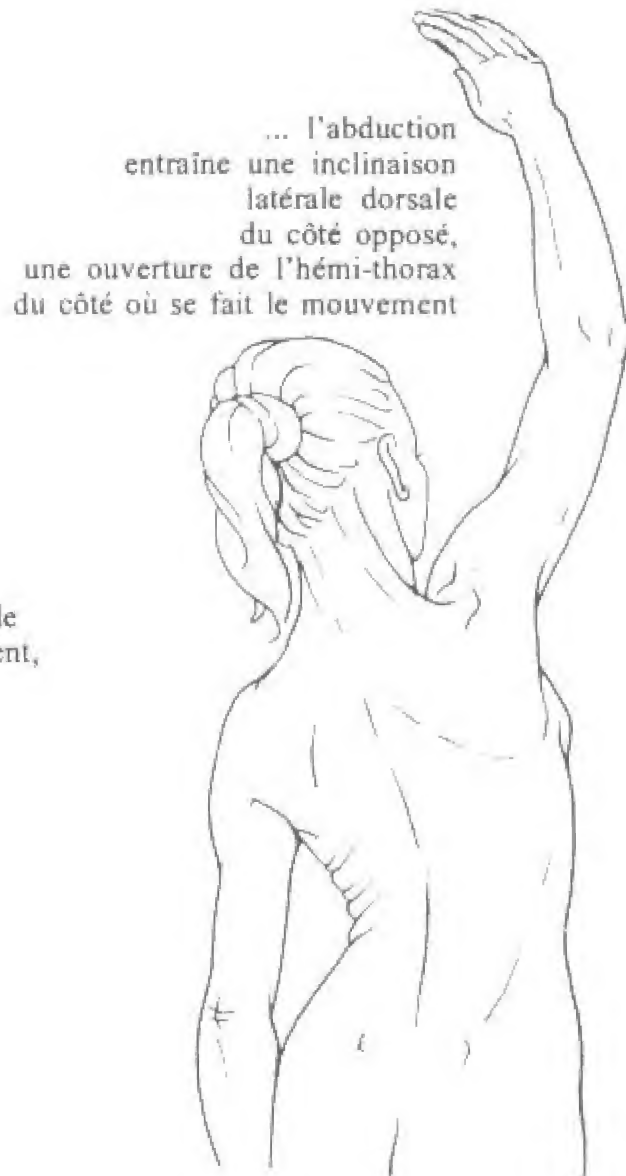

... l'abduction
entraîne une inclinaison
latérale dorsale
du côté opposé,
une ouverture de l'hémi-thorax
du côté où se fait le mouvement

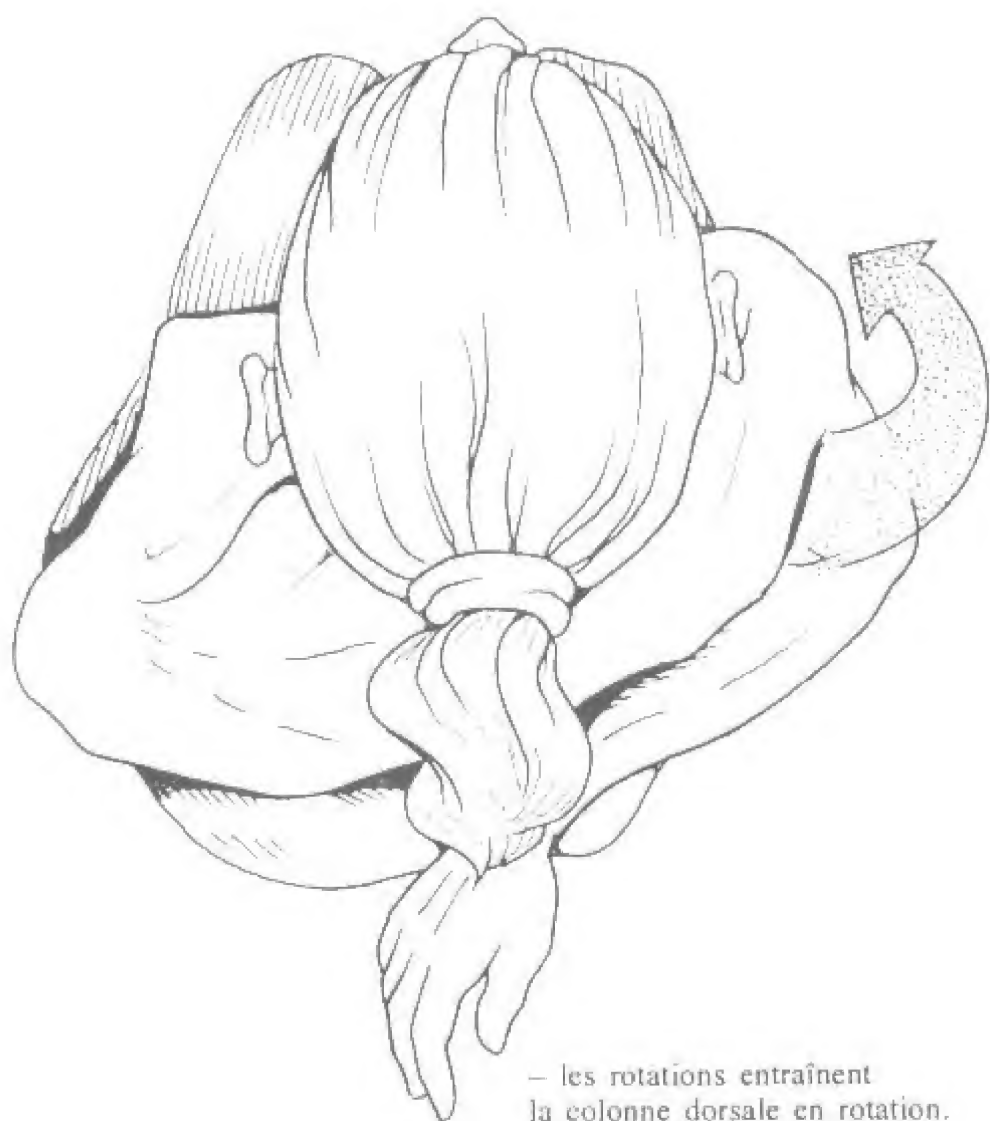

– les rotations entraînent
la colonne dorsale en rotation.



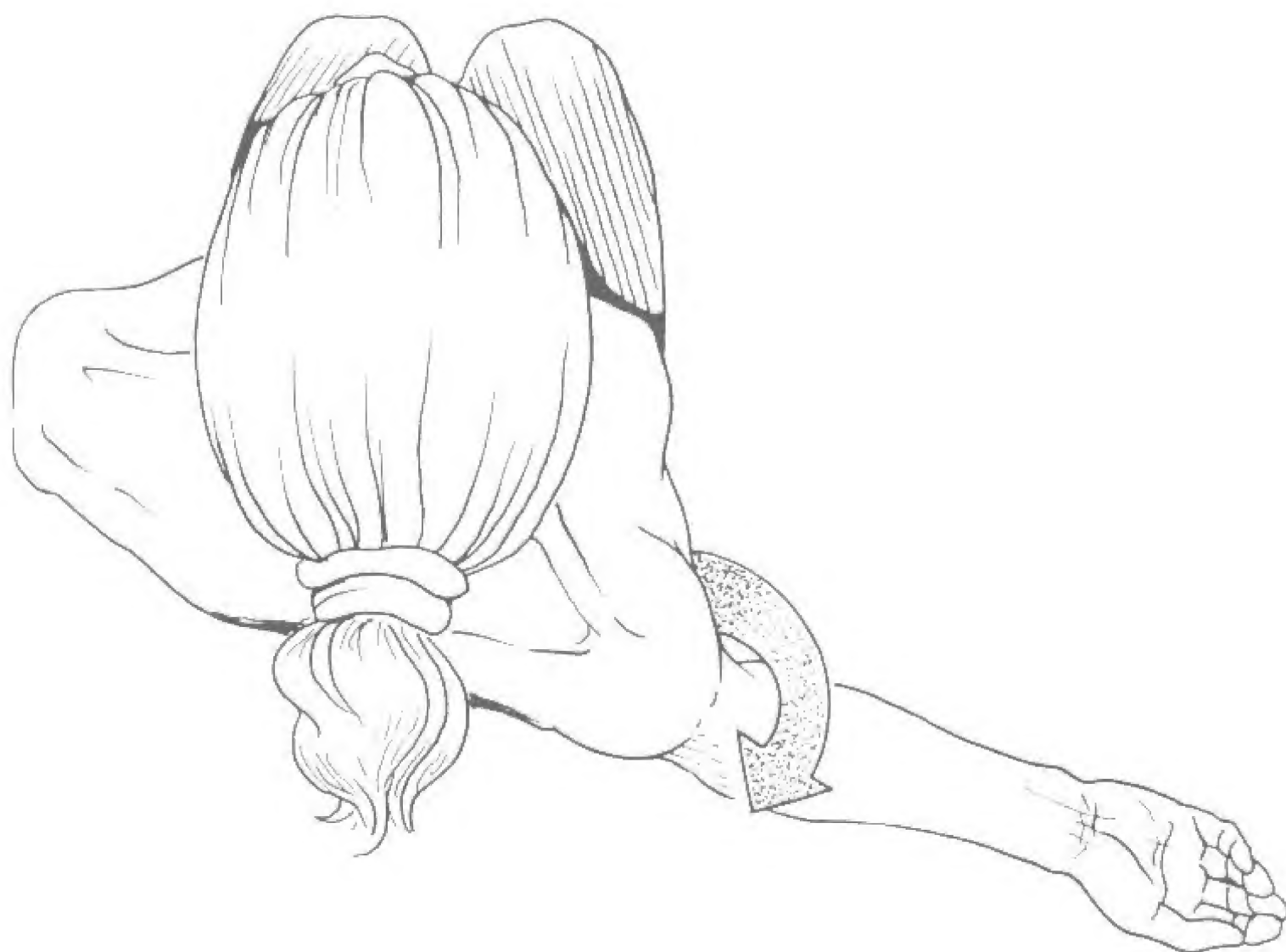

la ceinture scapulaire

La ceinture scapulaire
est formée par les omoplates
en arrière,
les clavicules
en avant,
et le sternum en avant et au milieu.



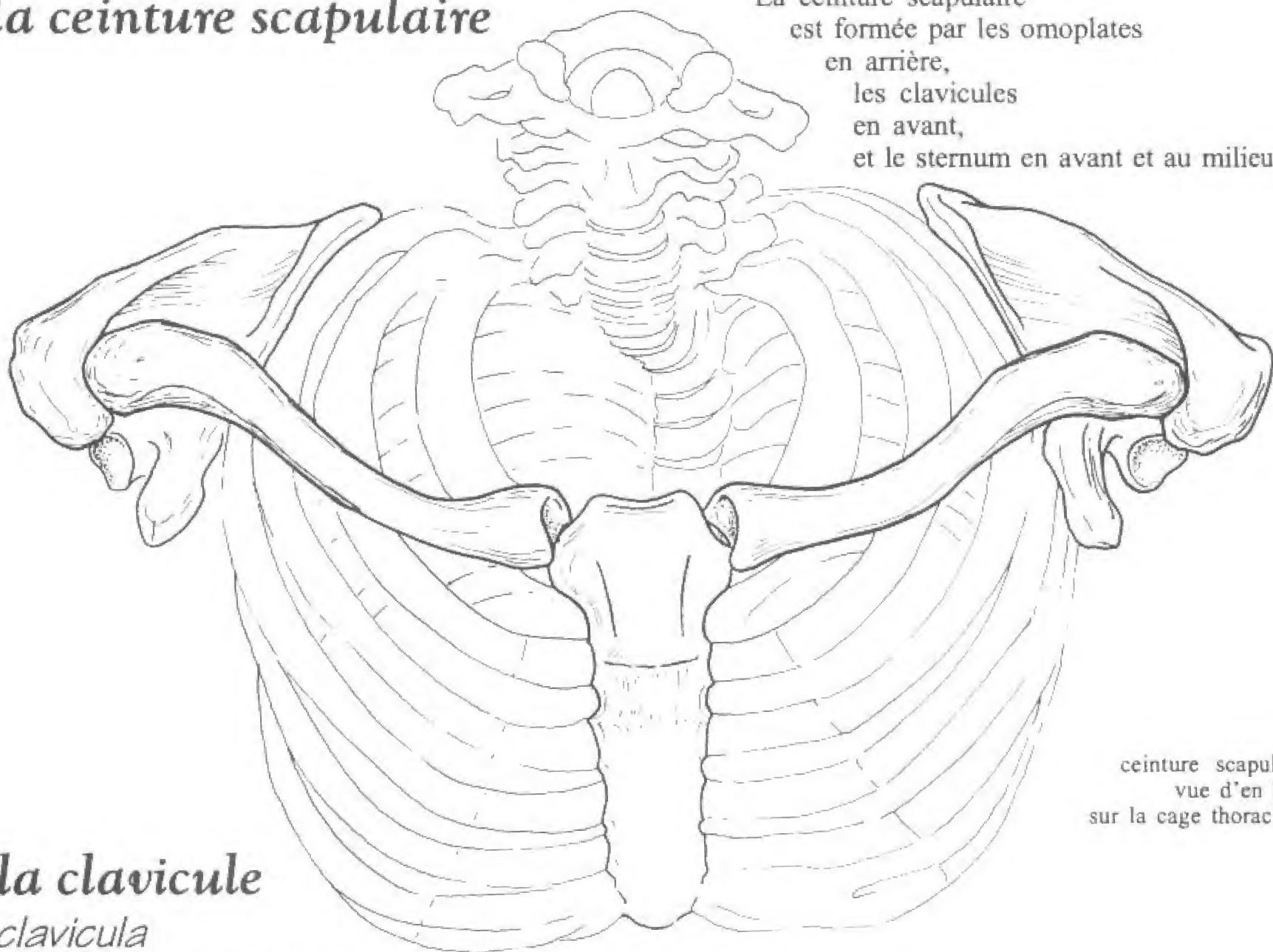

ceinture scapulaire,
vue d'en haut,
sur la cage thoracique.

la clavicule

clavicula

C'est un os court, cylindrique,
tendu comme un arc-boutant,
entre le sternum et l'omoplate.
De dessus, on voit qu'elle a
une forme de "S" italique

Par l'extrémité interne,
la clavicule s'articule avec le sternum
(voir cet os page 60)



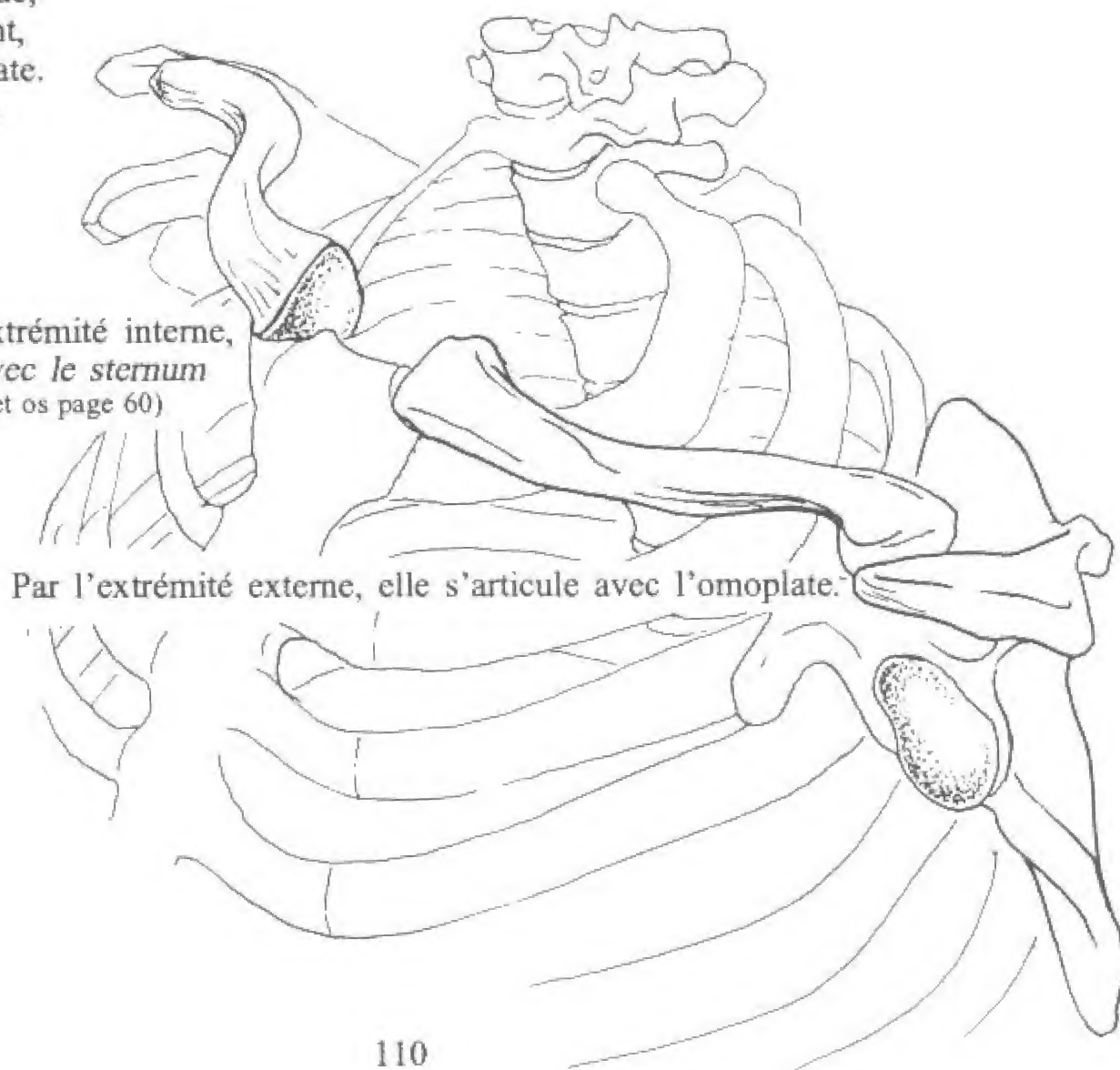

Par l'extrémité externe, elle s'articule avec l'omoplate.

l'articulation sterno-claviculaire

A son extrémité interne,
la clavicule a une forme
de *prisme triangulaire*.

Sur la face interne de ce prisme
on trouve une **surface articulaire arrondie**,
facies articularis sternalis
concave d'avant en arrière,
convexe verticalement

Elle correspond
au *premier cartilage costal*
et à la *partie haute du sternum*
(*manubrium*),
où se trouve une **surface articulaire**
inversement conformée.

C'est une articulation "en selle" (voir p. 14).

Elle permet à la clavicule des mouvements ...



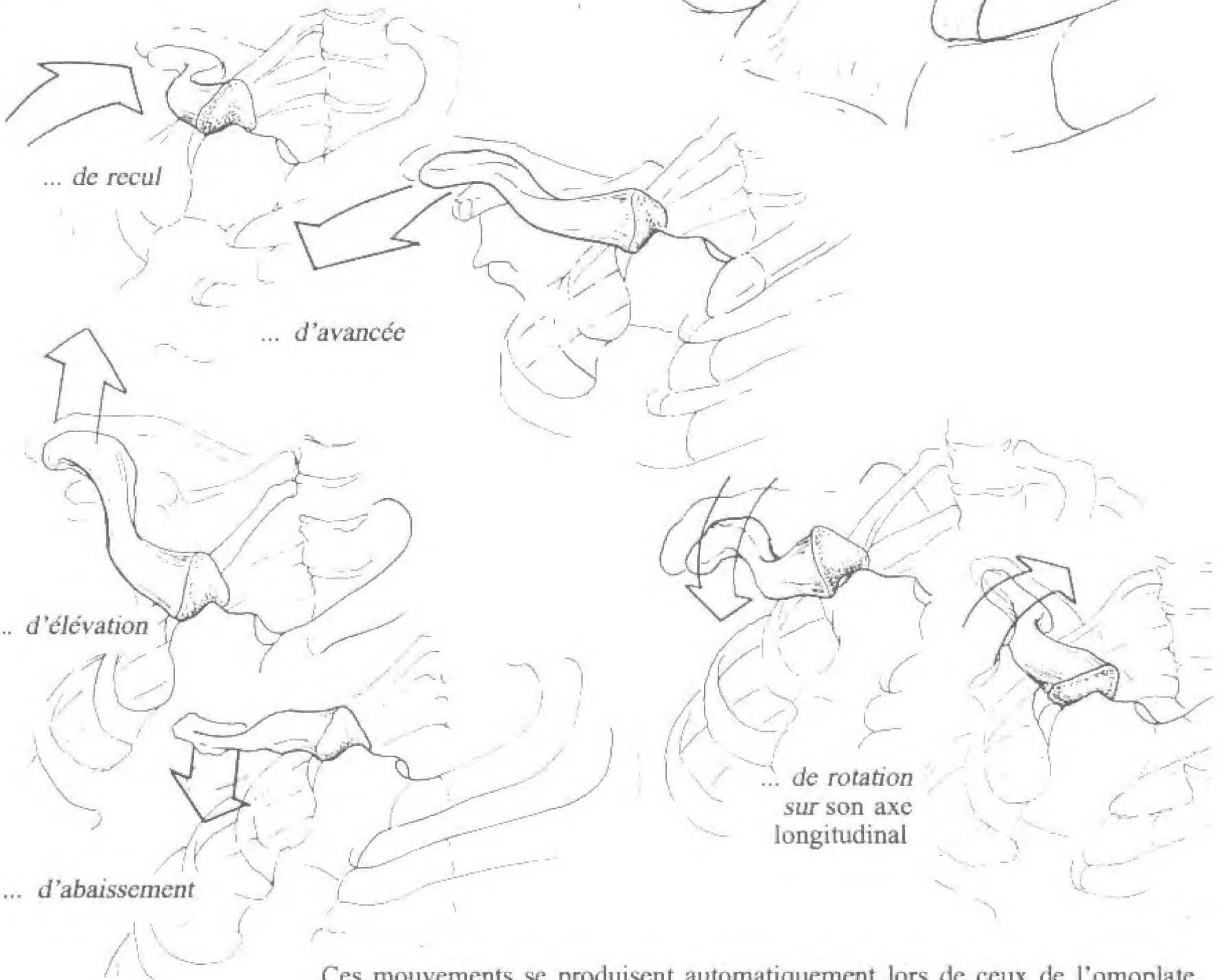

Ces mouvements se produisent automatiquement lors de ceux de l'omoplate.

Ligaments : un antérieur, un postérieur (non figurés).

l'omoplate

scapula

C'est un os plat, triangulaire, avec :
deux faces (antérieure, postérieure).

trois angles, trois bords.



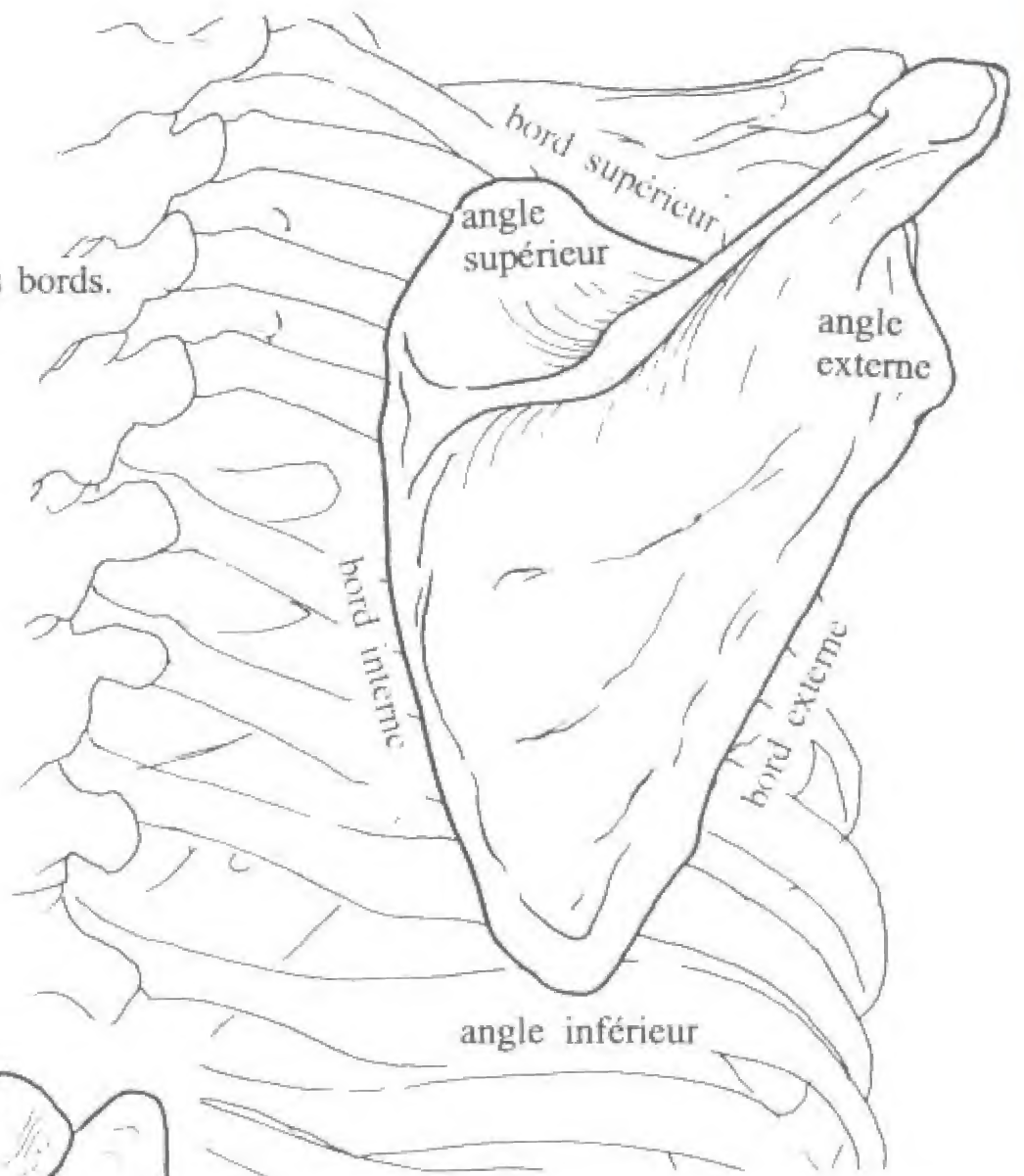

A l'angle externe
se trouve une surface
articulaire ovale,
qui correspond à la tête humérale :
c'est la **glène** de l'omoplate.
cavitas glenoidalis



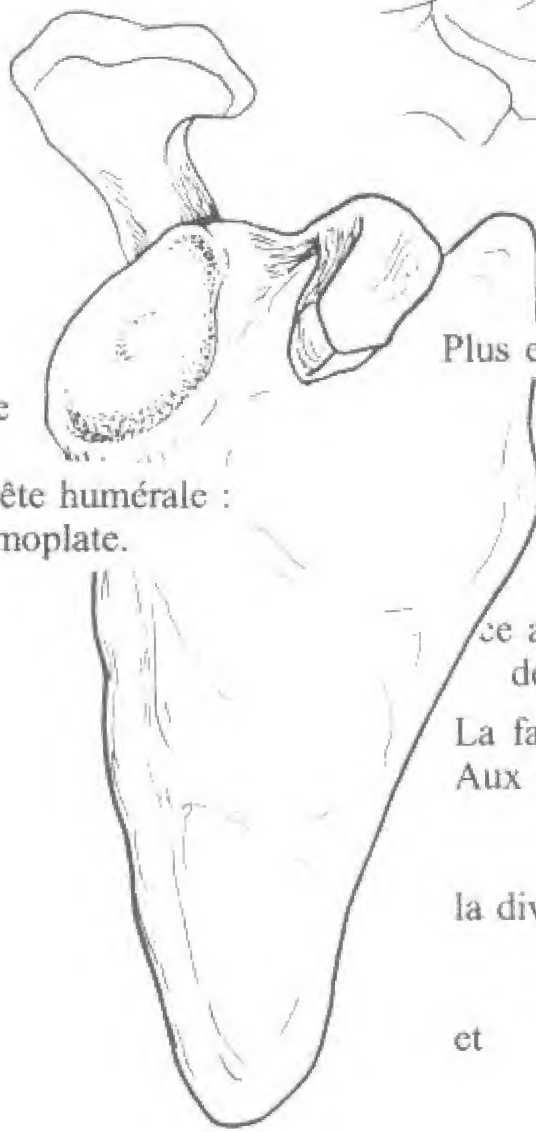

Plus en dedans, naissant du bord supérieur, se trouve
une saillie osseuse qui a la forme d'un doigt fléchi,
pointé en avant : c'est l'**apophyse coracoïde**
processus coracoideus.

La face antérieure de l'omoplate, un peu concave, est appliquée
de façon mobile contre le thorax.

La face postérieure est plutôt convexe.
Aux trois quarts supérieurs, une lame osseuse,

l'épine de l'omoplate,

spina scapulae

la divise en deux parties :

fosse sus-épineuse,

fossa suprapinata

et

fosse sous-épineuse.

fossa infraspinata.



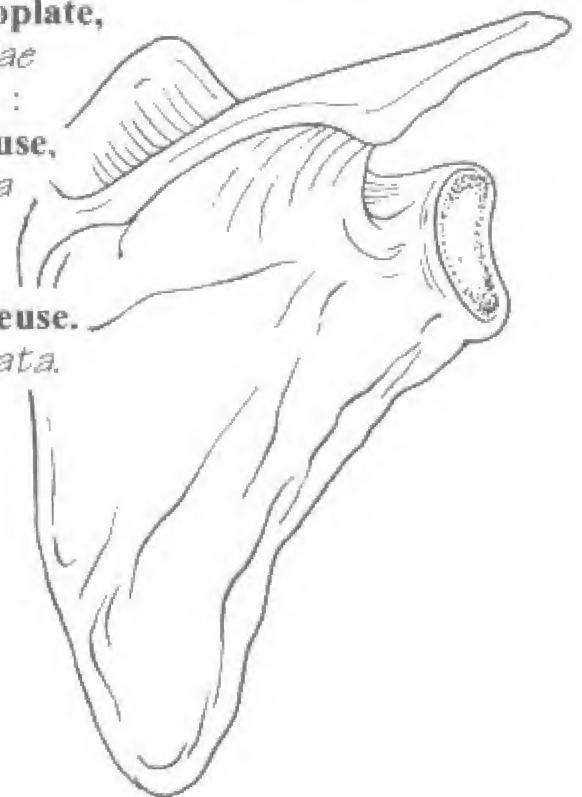

Détail sur l'épine :
c'est une lame
triangulaire
qui naît à peu près
perpendiculairement
au plan de l'omoplate.

Vers l'extérieur, son bord postérieur s'élargit,
et forme une saillie aplatie, perpendiculaire au plan de l'épine :
c'est l'**acromion**,

dont la face postérieure se palpe facilement sous la peau.

Sa face antérieure surplombe la glène,
son bord antérieur présente une surface articulaire ovale
qui correspond à l'extrémité externe de la clavicule.



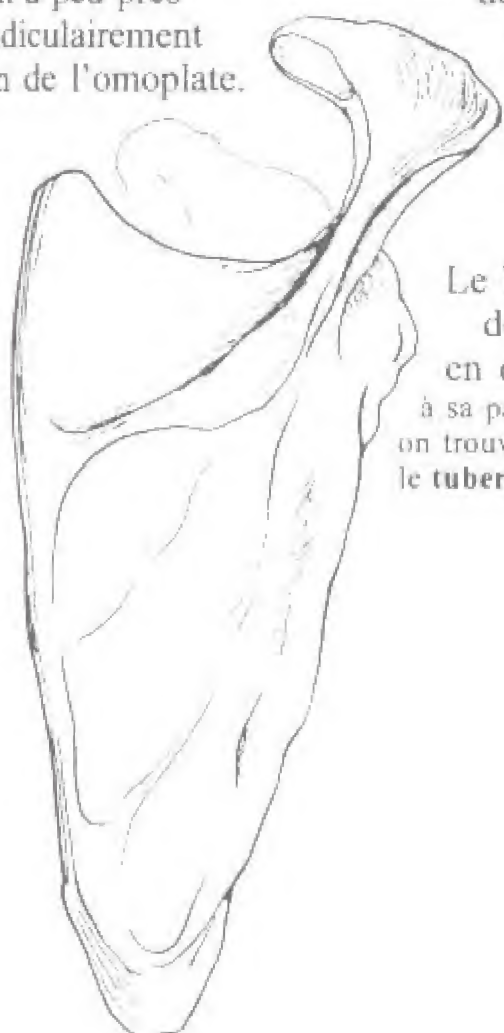

Le bord postérieur
de l'épine est épais,
en deux versants,
à sa partie inférieure,
on trouve un renflement :
le **tubercule trapézien**.



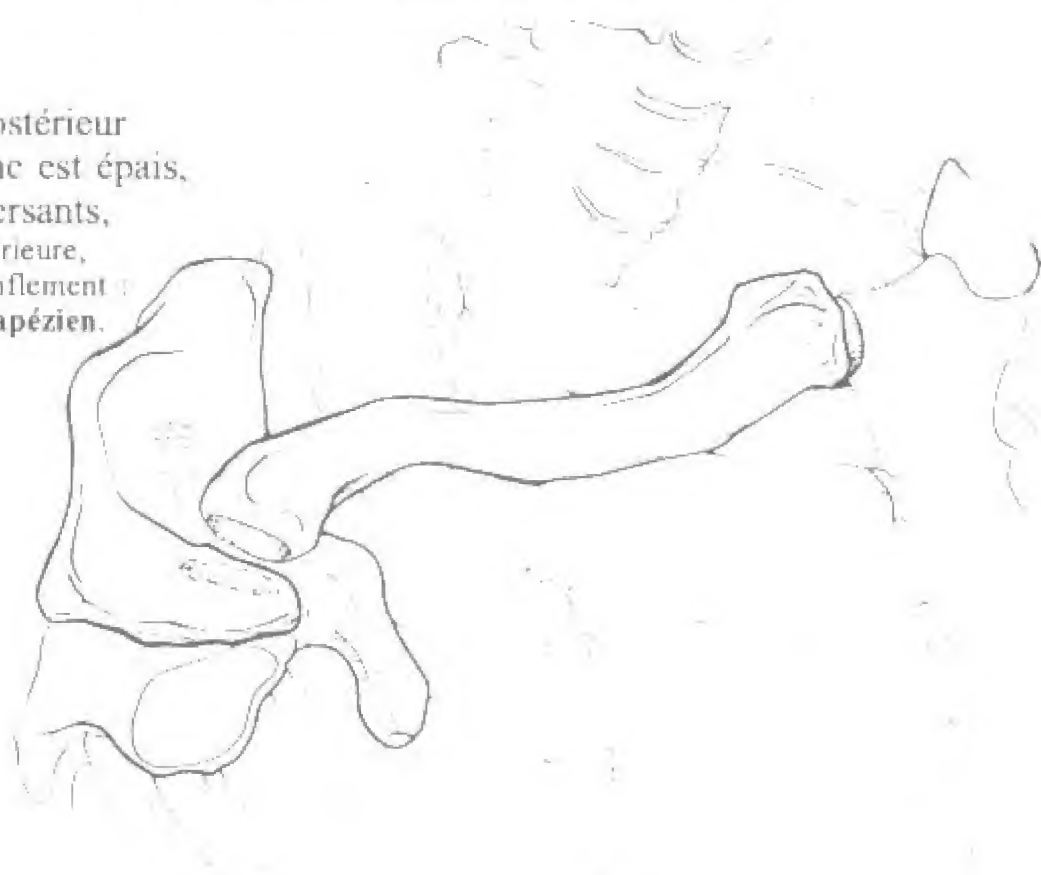

l'articulation acromio-claviculaire

articulatio acromioclavicularis

réunit donc deux surfaces ovalaires, situées sur l'acromion et l'extrémité externe de la clavicule.
Parfois il existe un **ménisque**.

La forme des surfaces permet surtout des mouvements de *glissement*, *ouverture-fermeture*
de l'angle formé par les deux os.

La **capsule** est lâche,
l'articulation est maintenue
par quatre **ligaments** :
un supérieur,
un inférieur...

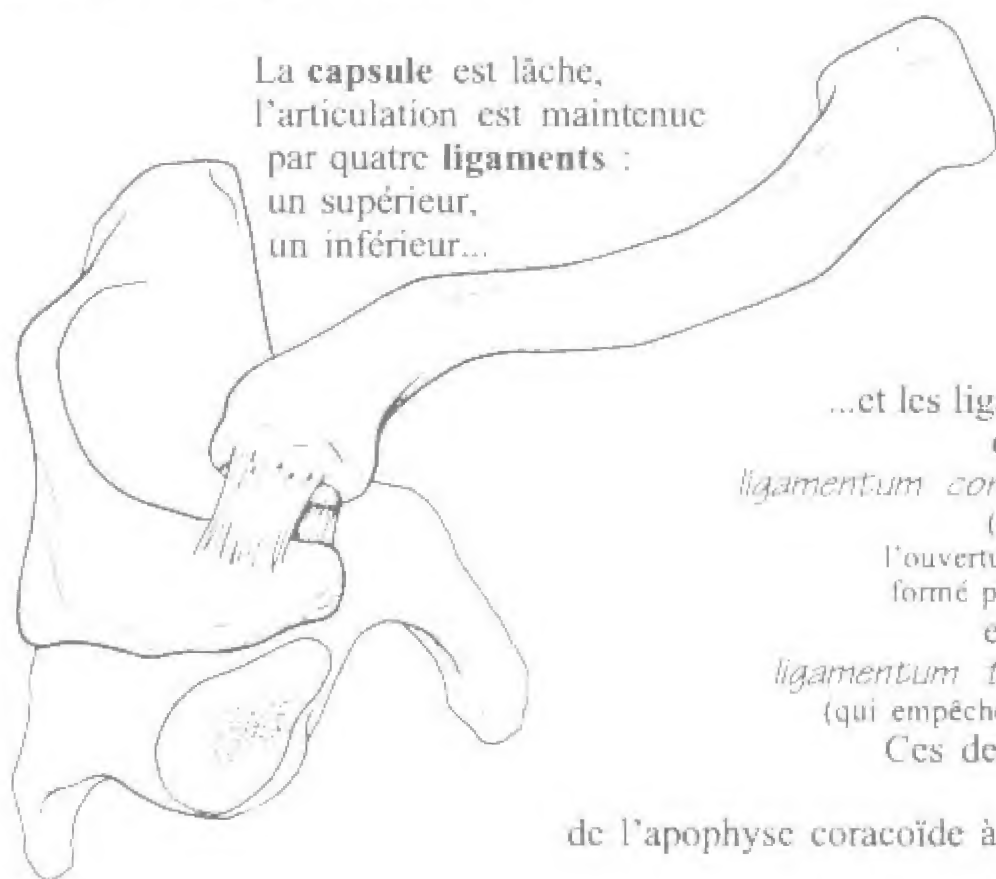

...et les ligaments
conoïde
ligamentum conoideum
(qui empêche
l'ouverture de l'angle
formé par les deux os),
et trapézoïde
ligamentum trapezoideum
(qui empêche la fermeture).
Ces deux ligaments
sont tendus
de l'apophyse coracoïde à la clavicule.

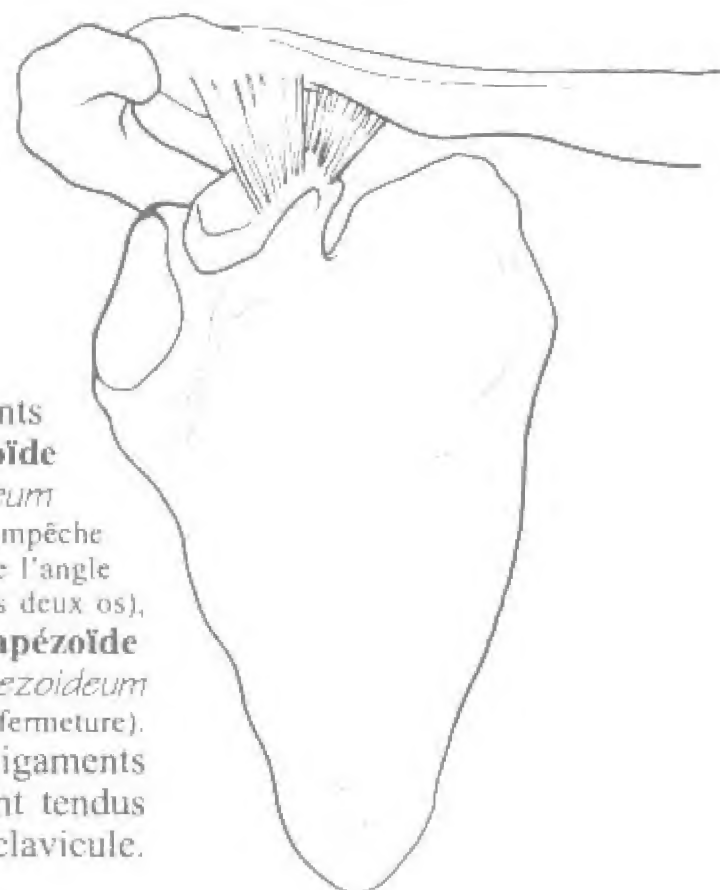

les mouvements de la ceinture scapulaire sur le thorax

Grâce à l'addition
des mobilités sterno-claviculaire
et acromio-claviculaire,
l'omoplate peut se déplacer
dans de nombreuses directions :

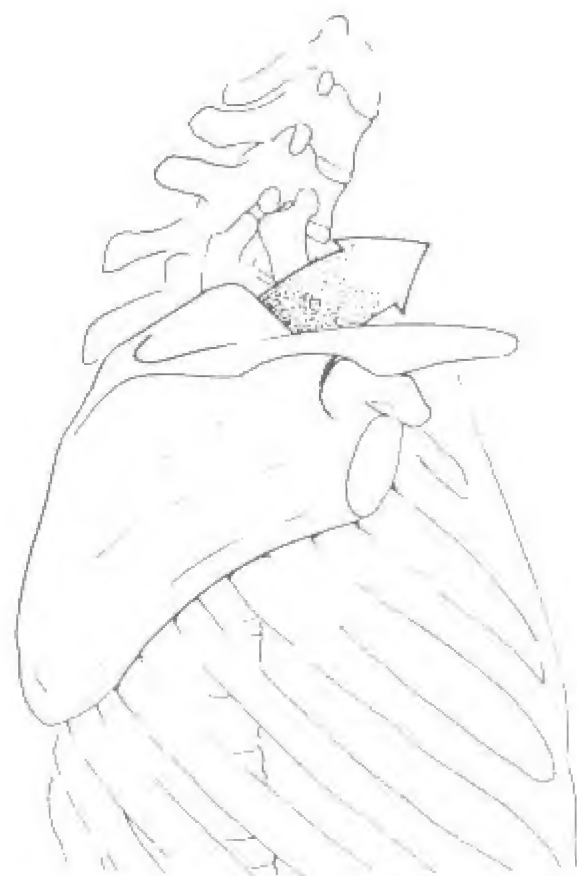

Le mouvement d'**élévation**
l'entraîne légèrement en bascule en avant,
comme si l'omoplate allait passer à califourchon sur l'épaule.

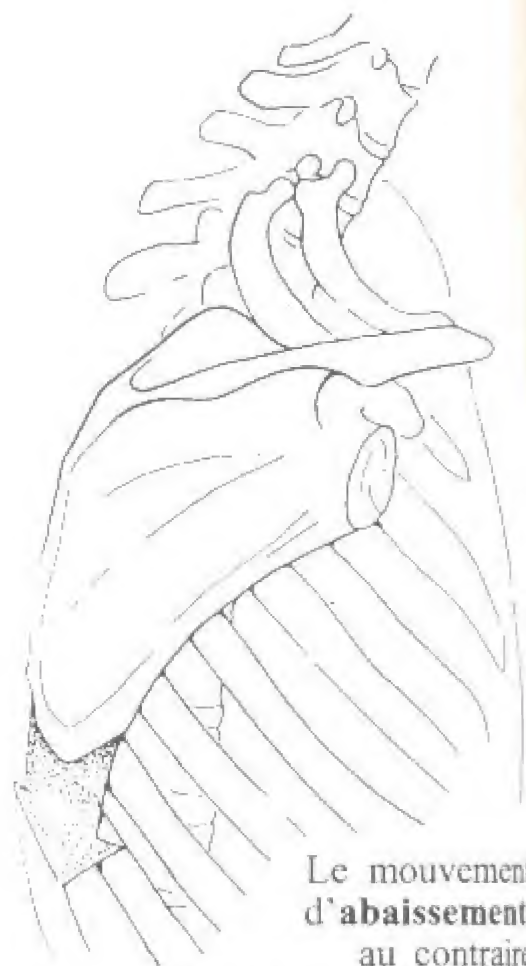

Le mouvement
d'**abaissement**
au contraire
la plaque sur le thorax

Dans le mouvement d'**adduction**,
l'omoplate se rapproche
de la colonne vertébrale
(serrer les épaules).



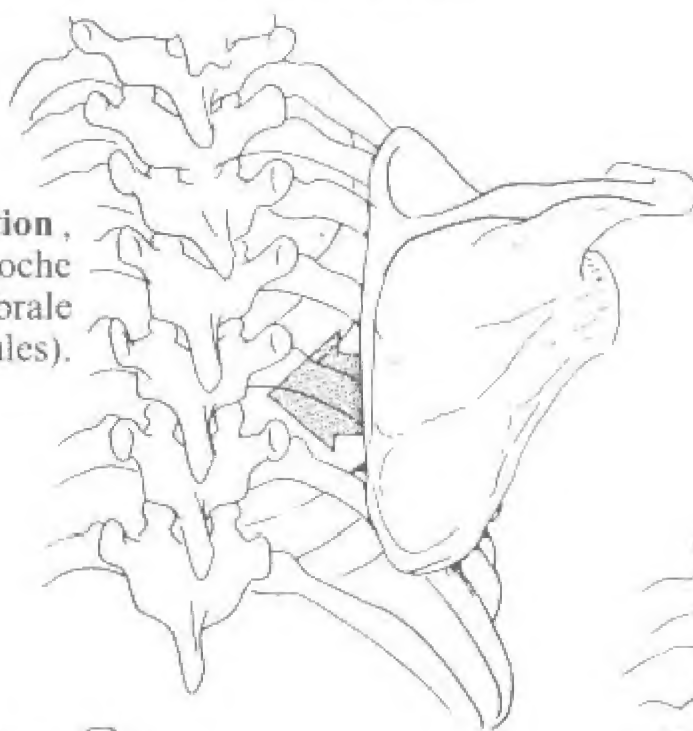

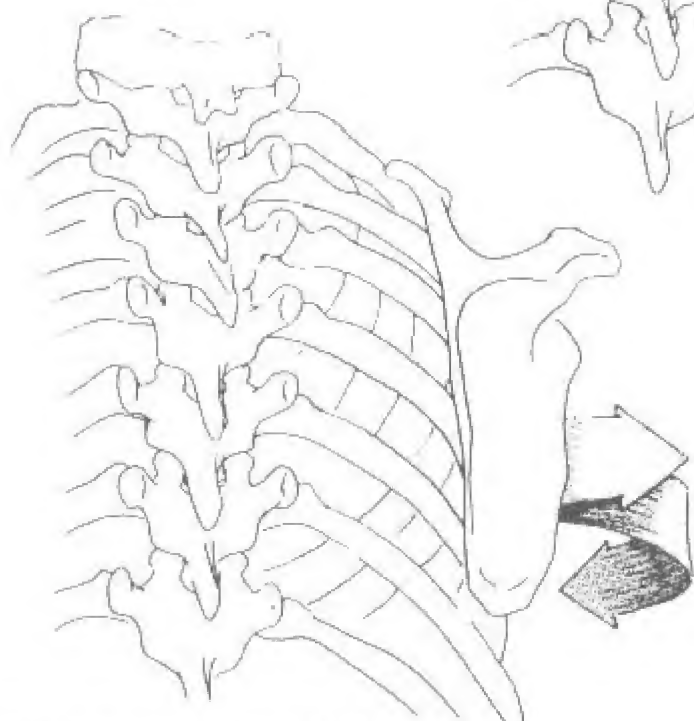

Dans le mouvement d'**abduction**,
l'omoplate s'éloigne de la colonne vertébrale.
Ce mouvement n'est pas purement frontal,
car l'omoplate glisse sur le thorax qui est convexe,
ce qui l'entraîne à 45 % par rapport au plan frontal.



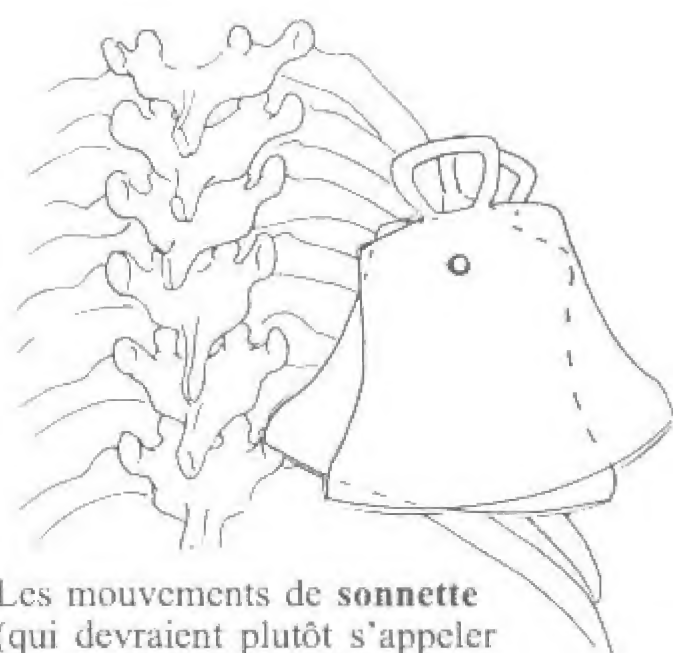

Les mouvements de **sonnette**
(qui devraient plutôt s'appeler
mouvements de clochette) ;
pour les comprendre, *il faut imaginer*
l'omoplate mobile sur le thorax
autour d'un axe perpendiculaire à
celui-ci,
passant sous le milieu de l'épine.
Elle pourrait pivoter, autour de cet axe,



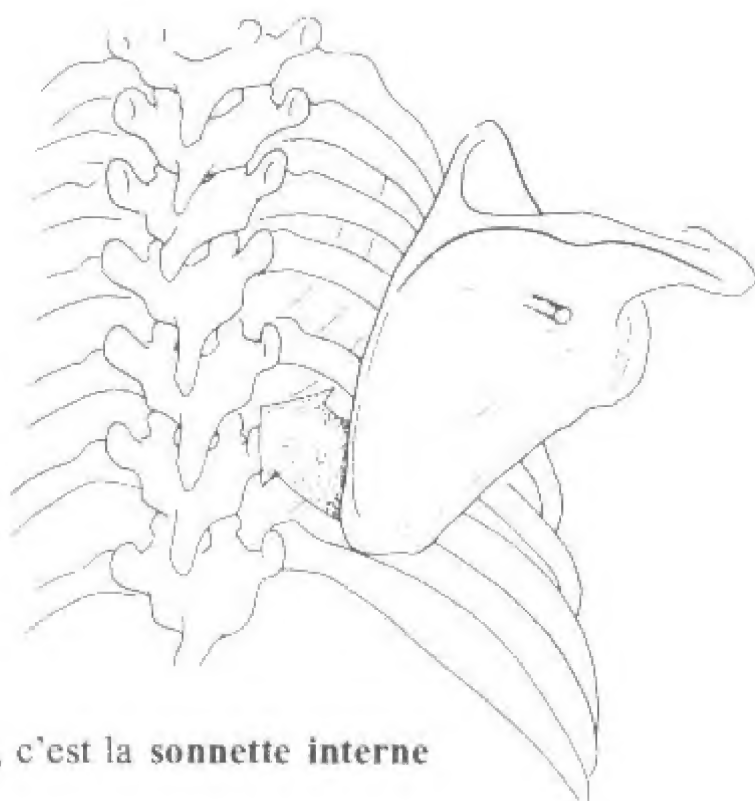

... en dedans, c'est la **sonnette interne**

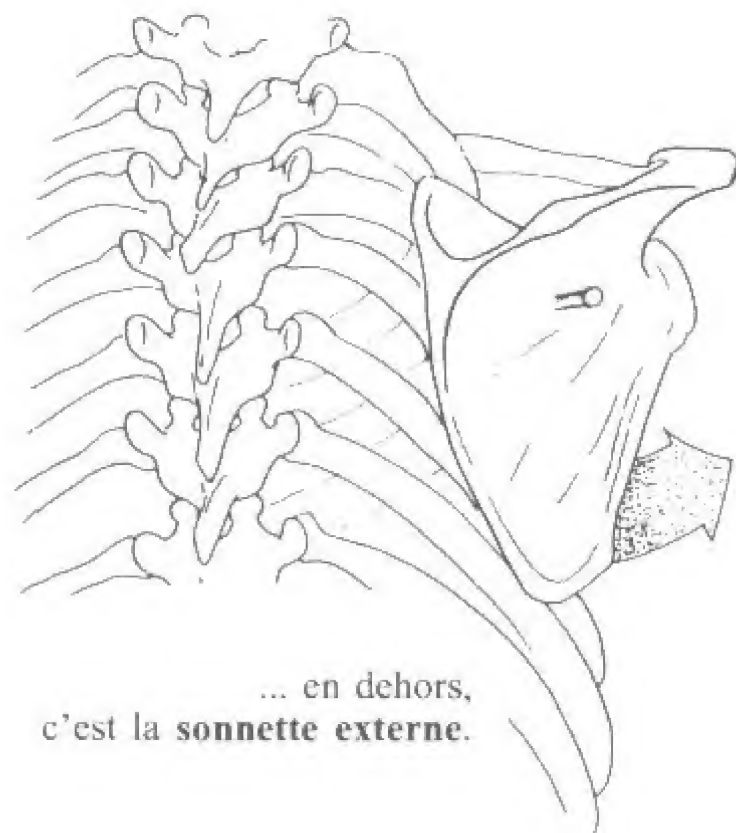

... en dehors,
c'est la **sonnette externe**.



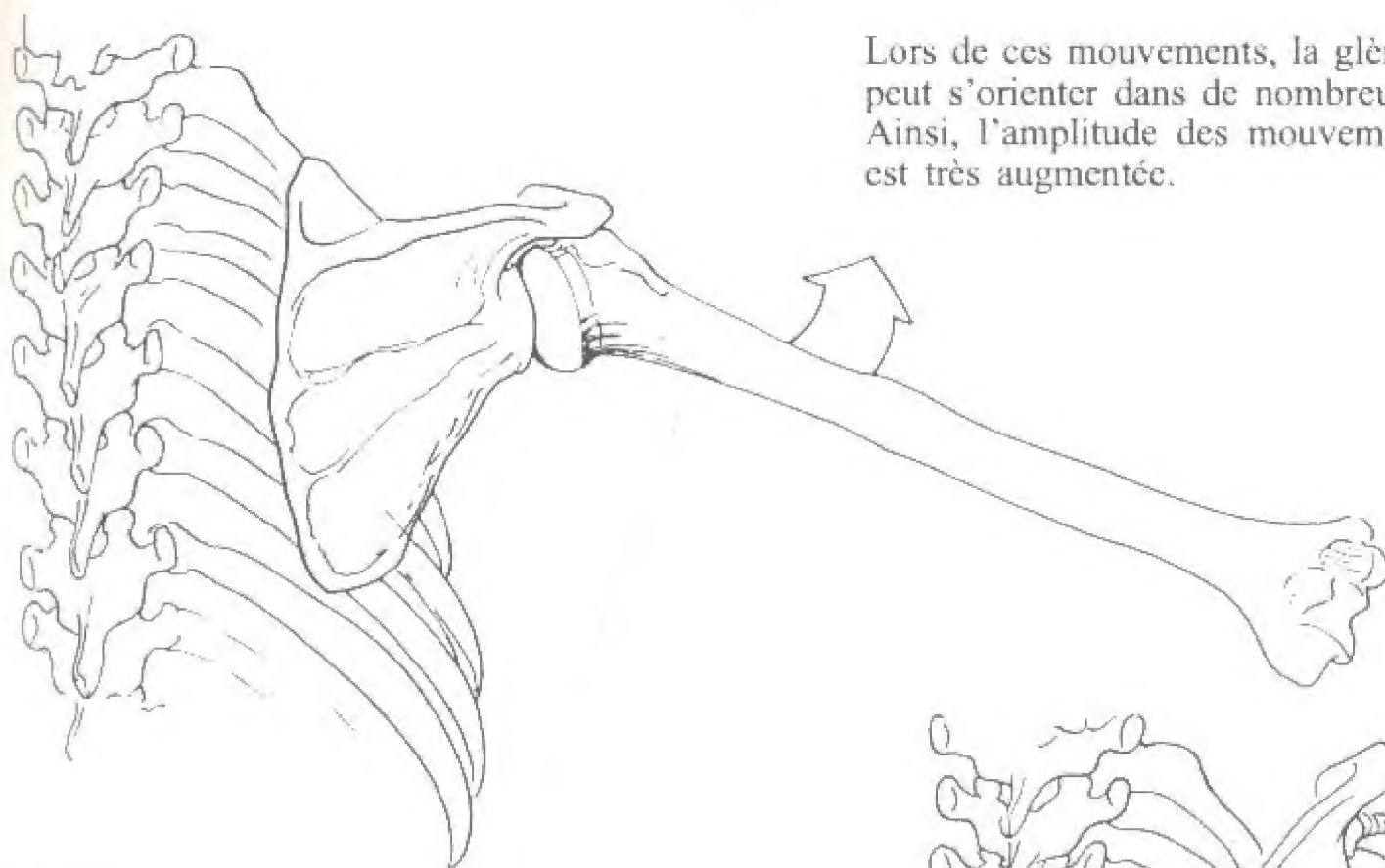

Exemple :

abduction d'épaule sans omoplate
avec omoplate



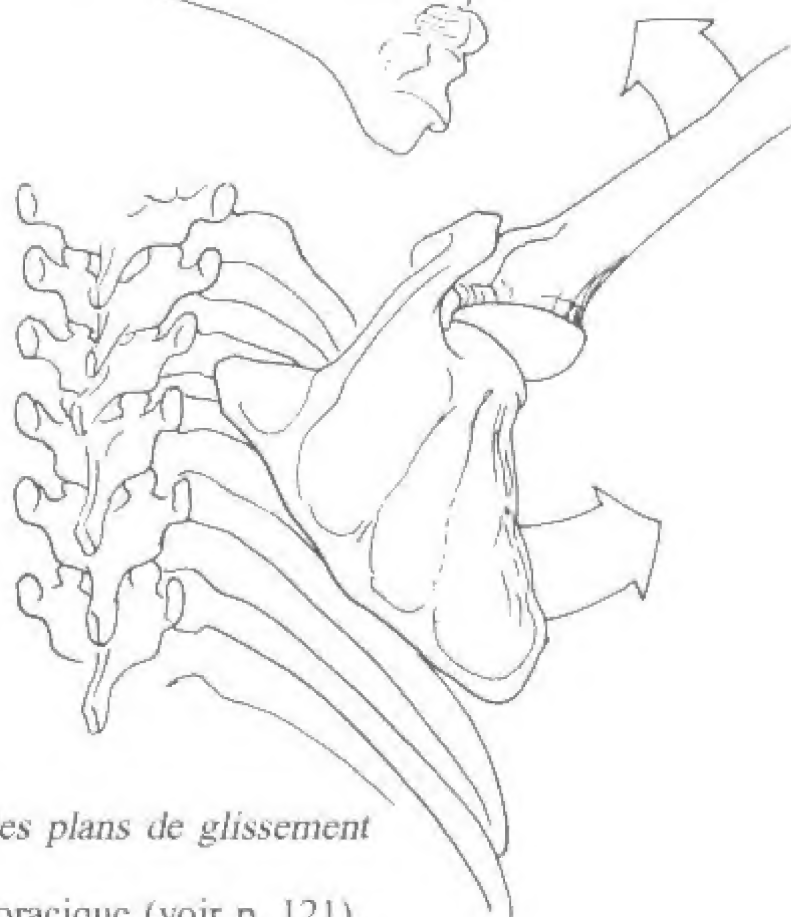

Ces mouvements sont très libres et rendus possibles par des plans de glissement (couches cellulo-graisseuses).

L'un se trouve entre le muscle grand dentelé et la cage thoracique (voir p. 121), l'autre entre le muscle sous-scapulaire et le muscle grand dentelé.

l'humérus

humerus

C'est l'os du bras :

Un os long qu'on décrit en trois parties : les deux extrémités, le corps.

L'extrémité supérieure présente trois éléments :

Tout à fait en dehors,
une grosse tubérosité : le **trochiter**.

tuberculum majus

Un peu en dehors de la tête,
une petite tubérosité :

le **trochin**.

tuberculum minus

Sur les deux tubérosités s'attachent
les *muscles profonds de l'épaule*.

Une rainure verticale, à crêtes saillantes,
sépare les deux tubérosités :
c'est la **coulisse bicipitale**.

sulcus intertubercularis

Le corps (ou diaphyse) de l'humérus

est *cylindrique en haut ...*

... à coupe triangulaire en bas

ceci permet de délimiter trois faces,
trois bords :



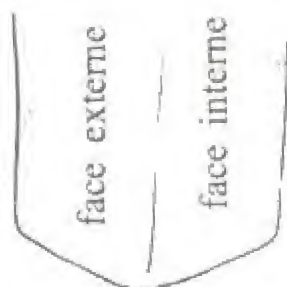

face postérieure



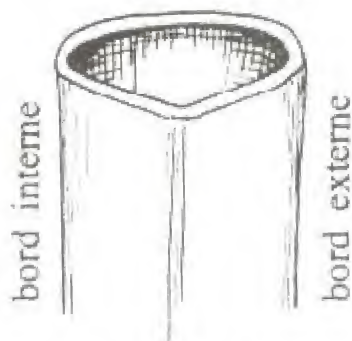

bord antérieur

qui prolonge en haut la coulisse bicipitale,
et qui bifurque en bas

En dedans

la **tête de l'humérus**,

caput humeri

surface articulaire sphéroïde,

limitée en dehors par une rainure
circulaire : le **col anatomique**.

collum anatomicum



humérus
vu de dos



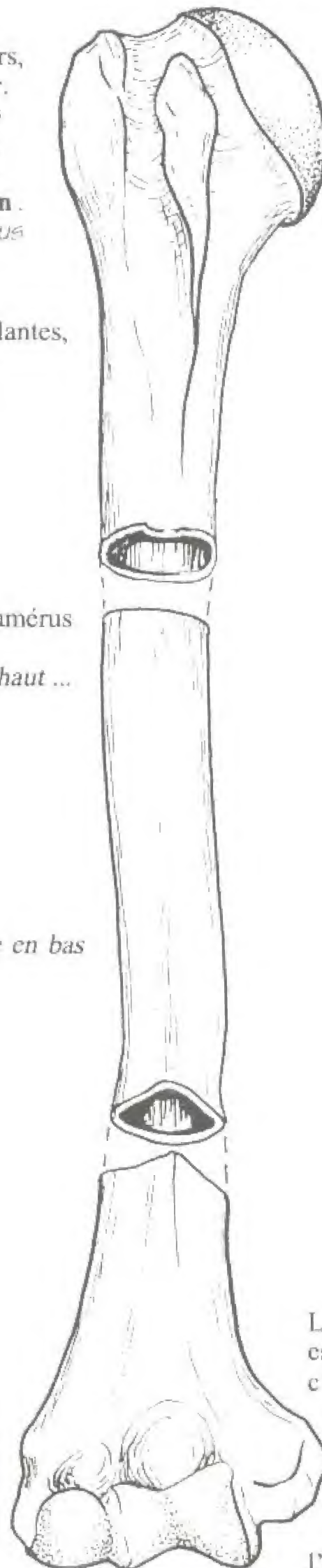

L'extrémité inférieure
est *élargie* :

c'est la **palette humérale**,

qui présente

des surfaces articulaires

correspondant aux os

de l'avant bras

pour former

l'articulation du **coude**.

l'articulation scapulo-humérale ou gléno-humérale

articulatio humeri

les surfaces articulaires :

Sur l'humérus, c'est la **tête humérale**
caput humeri

Vue de face,
elle apparaît
orientée
en dedans,
en haut.

Vue
de dessus,
elle apparaît
orientée
en arrière.



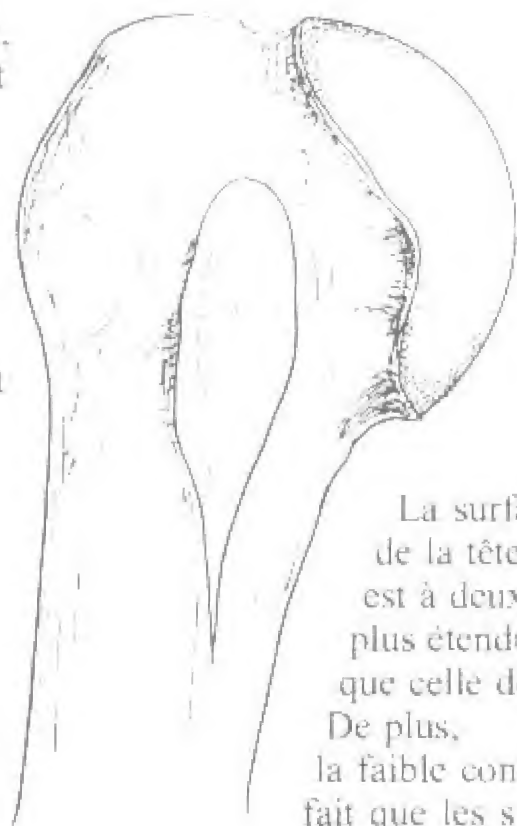

La surface
de la tête humérale
est à deux à trois fois
plus étendue
que celle de la glène.
De plus,
la faible concavité de la glène
fait que les surfaces sont peu emboîtées.

Du point de vue de la forme osseuse,
l'articulation est donc très mobile et aussi très instable.

Elle unit la *tête humérale* à la glène de l'omoplate
C'est ce qu'on entend le plus souvent
quand on parle d'épaule.

Sur l'omoplate, c'est
la **glène ou cavité glénoïde**,
cavitas glenoidalis
de forme ovale,
un peu échancrée en avant,
un peu concave.

vue par au-dessus, on observe
qu'elle regarde en dehors,
en avant, un peu en haut.



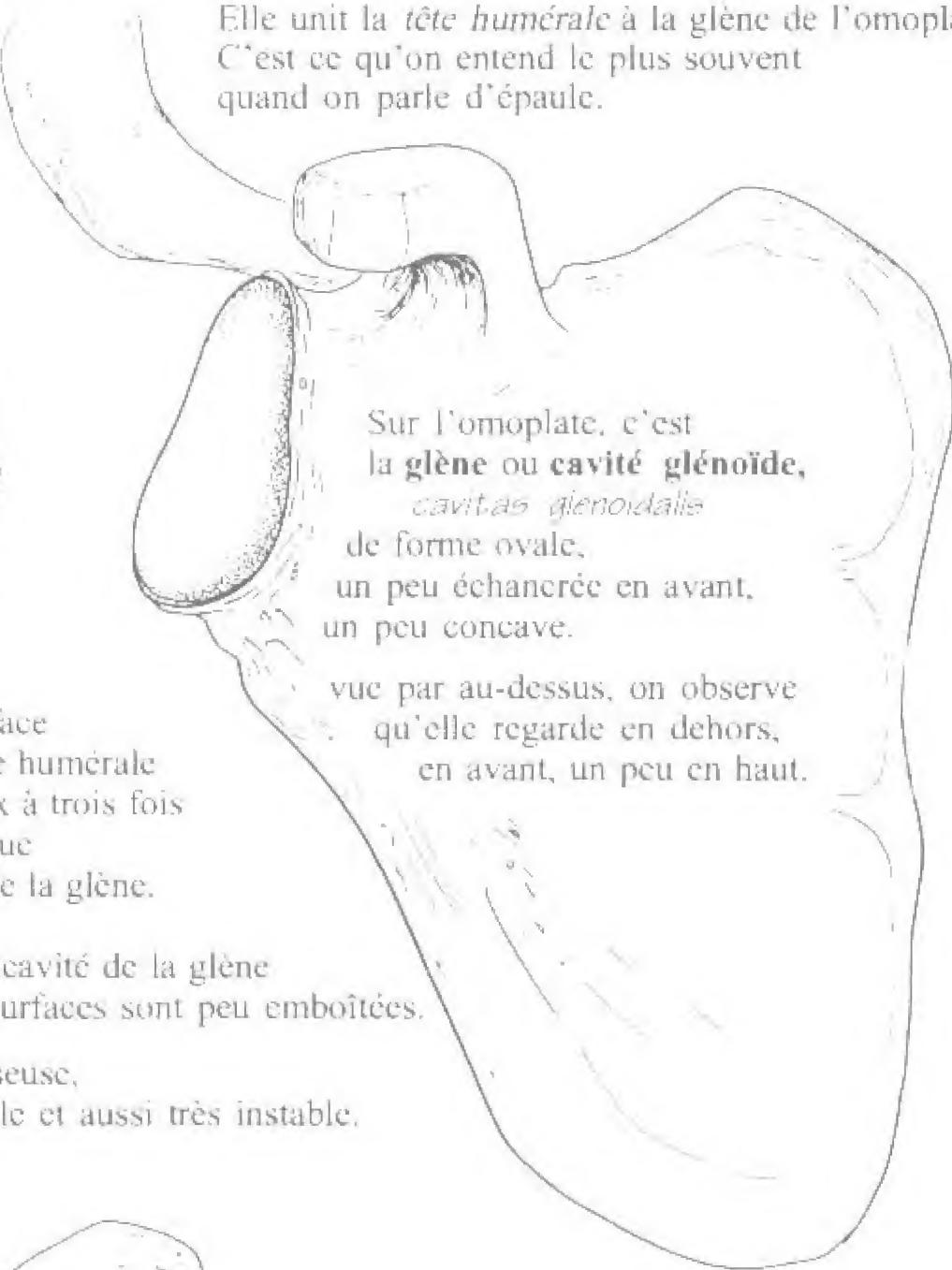

Entre les deux surfaces articulaires
se trouve un **bouffet de fibro-cartilage**
labrum glenoidale
(résistant mais un peu déformable).



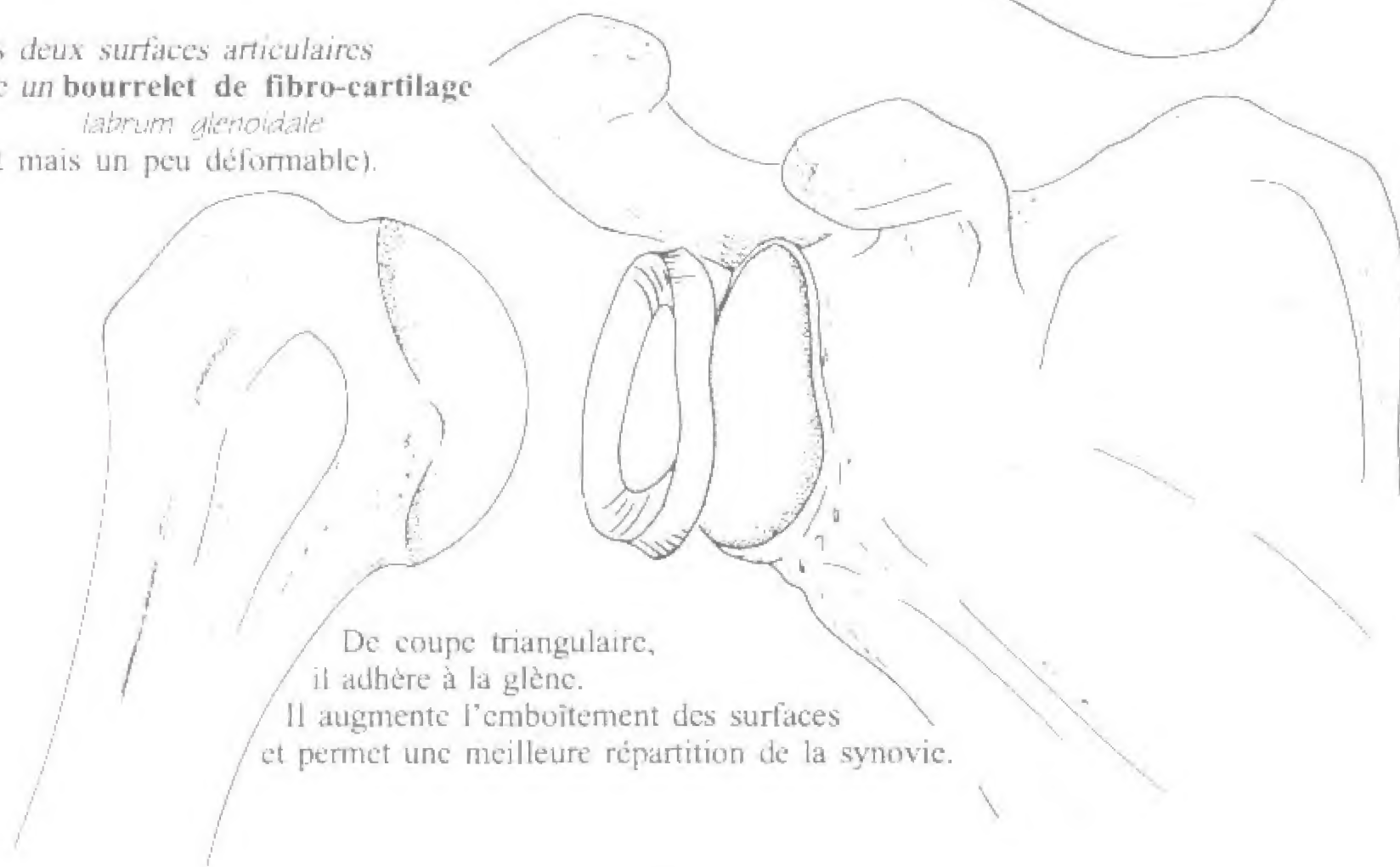

De coupe triangulaire,
il adhère à la glène.
Il augmente l'emboîtement des surfaces
et permet une meilleure répartition de la synovie.

l'articulation scapulo-humérale : les moyens d'union

La **capsule** s'attache sur l'omoplate,
au **pourtour de la glène**.

En haut, et en avant, elle remonte
jusqu'à l'apophyse coracoïde.
Elle englobe le tendon
du muscle long biceps.

Sur l'humérus,
elle s'attache
au **pourtour de la tête humérale**.

Elle forme
de nombreux replis,
surtout
dans sa partie inférieure,

permettant
une amplitude
de mouvements
en antépulsion
ou en abduction

En avant,
les **ligaments gléno-huméraux**

ligamenta glenohumeralia,
qui vont du bord de la glène au col anatomique
en trois faisceaux : supérieur, moyen, inférieur.

entre ces ligaments
existent des zones faibles.

En résumé, le plan capsulo-ligamentaire
de l'épaule n'est pas puissant.

L'épaule scapulo-humérale
est surtout stabilisée
par les muscles les plus profonds
qui forment autour d'elle
un chapeau de "ligaments actifs",
appelé "la coiffe des rotateurs"
(voir p. 126/128).

Sur l'omoplate,
tendu depuis l'acromion
jusqu'à la coracoïde,
se trouve le **ligament coraco-acromial**.

ligamentum coracoacromiale

Celui-ci protège le tendon du sus-épineux.
Mais, lorsque l'humérus est trop ascensionné,
ce ligament peut frotter
contre le tendon du sus-épineux,
et devenir, paradoxalement,
cause d'usure de ce dernier.

la position
qui permet
le maximum
de détente
ligamentaire
(position de repos
articulaire) est
celle où le bras
est en légère
antépulsion
abduction
rotation
interne

**les muscles de l'épaule
s'attachent
sur de nombreux os**

Ils sont présentés ici en deux groupes
– ceux qui mobilisent l'omoplate
et la clavicule sur le thorax :
c'est l'épaule
"scapulo-(cléido)-thoracique"
(ils sont écrits en italique)
– ceux qui mobilisent
l'humérus sur l'omoplate :
c'est l'épaule "scapulo-humérale"
(ils sont écrits en lettres droites).



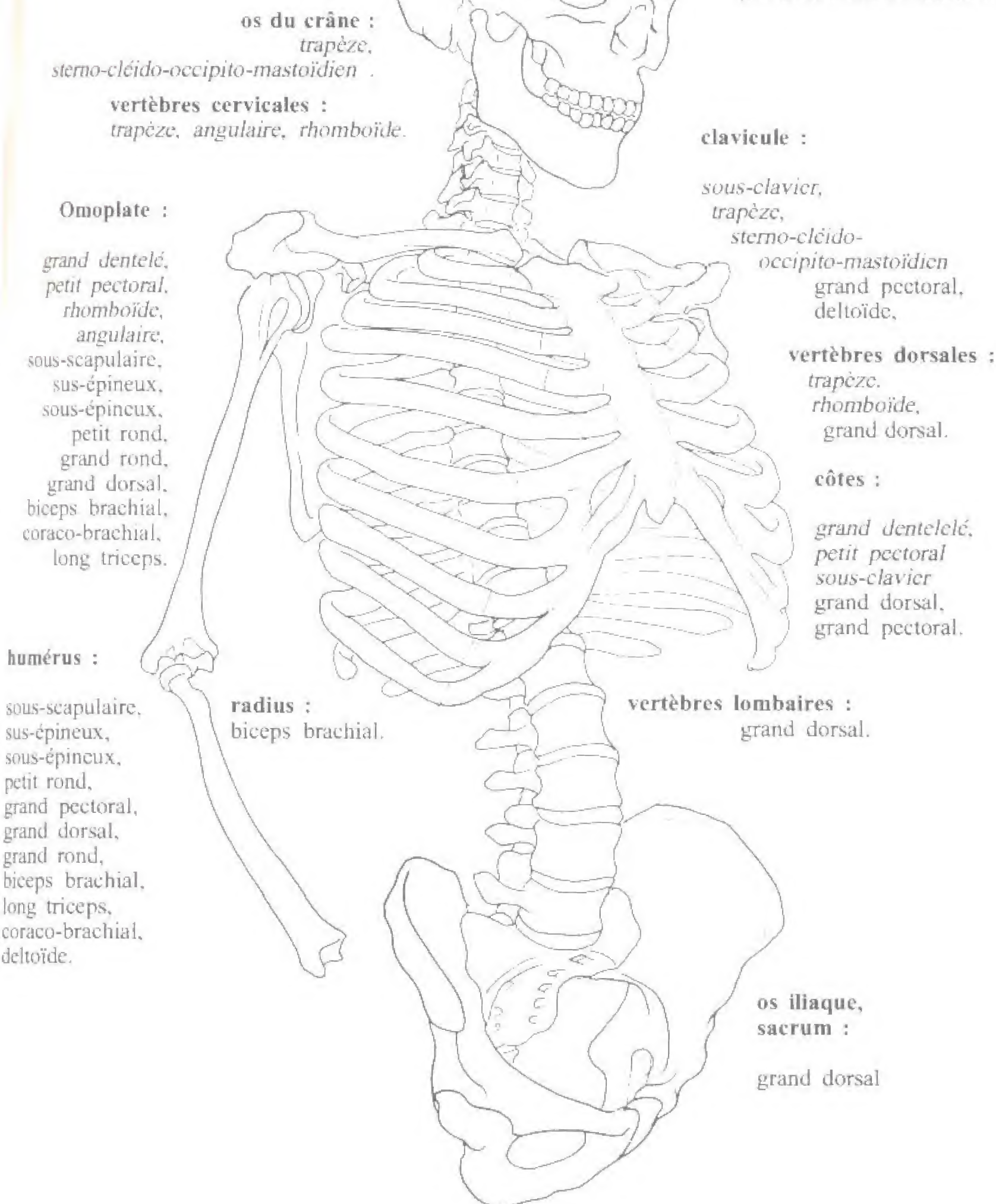

les muscles de l'épaule scapulo-thoracique

le grand dentelé

serratus anterior

C'est une large nappe musculaire
qui s'étale sur le côté
de la cage thoracique,
(sous le bras).

Il naît de la face profonde (antérieure
de l'omoplate, le long du bord interne.
Puis il s'enroule en dehors et en avant,
autour des côtes, en s'élargissant
pour former des faisceaux musculaires
qui s'attachent
sur les dix premières côtes.

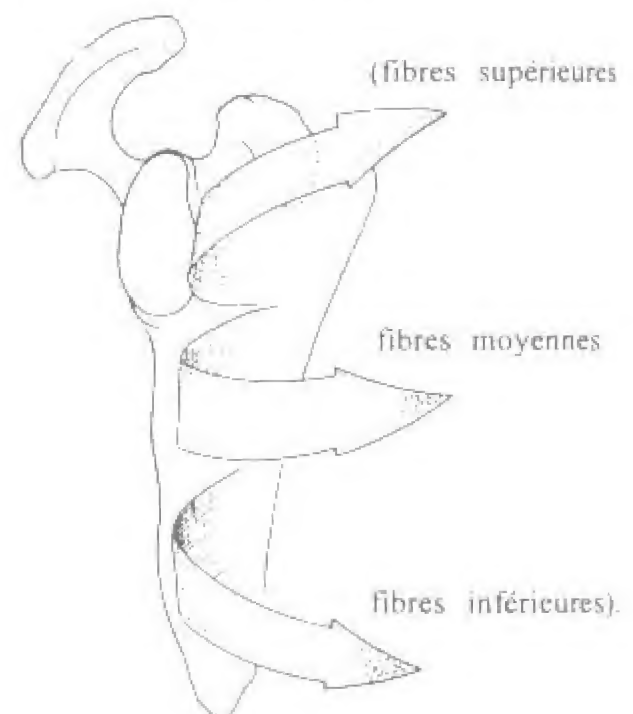

Son action :
si les côtes sont le point fixe,
il maintient le bord interne de l'omoplate
plaqué contre le thorax.
Il attire l'omoplate vers l'extérieur
(en abduction) et en sonnette externe,
par ses fibres supérieures.

inn : nerf du grand dentelé (C5/C7)



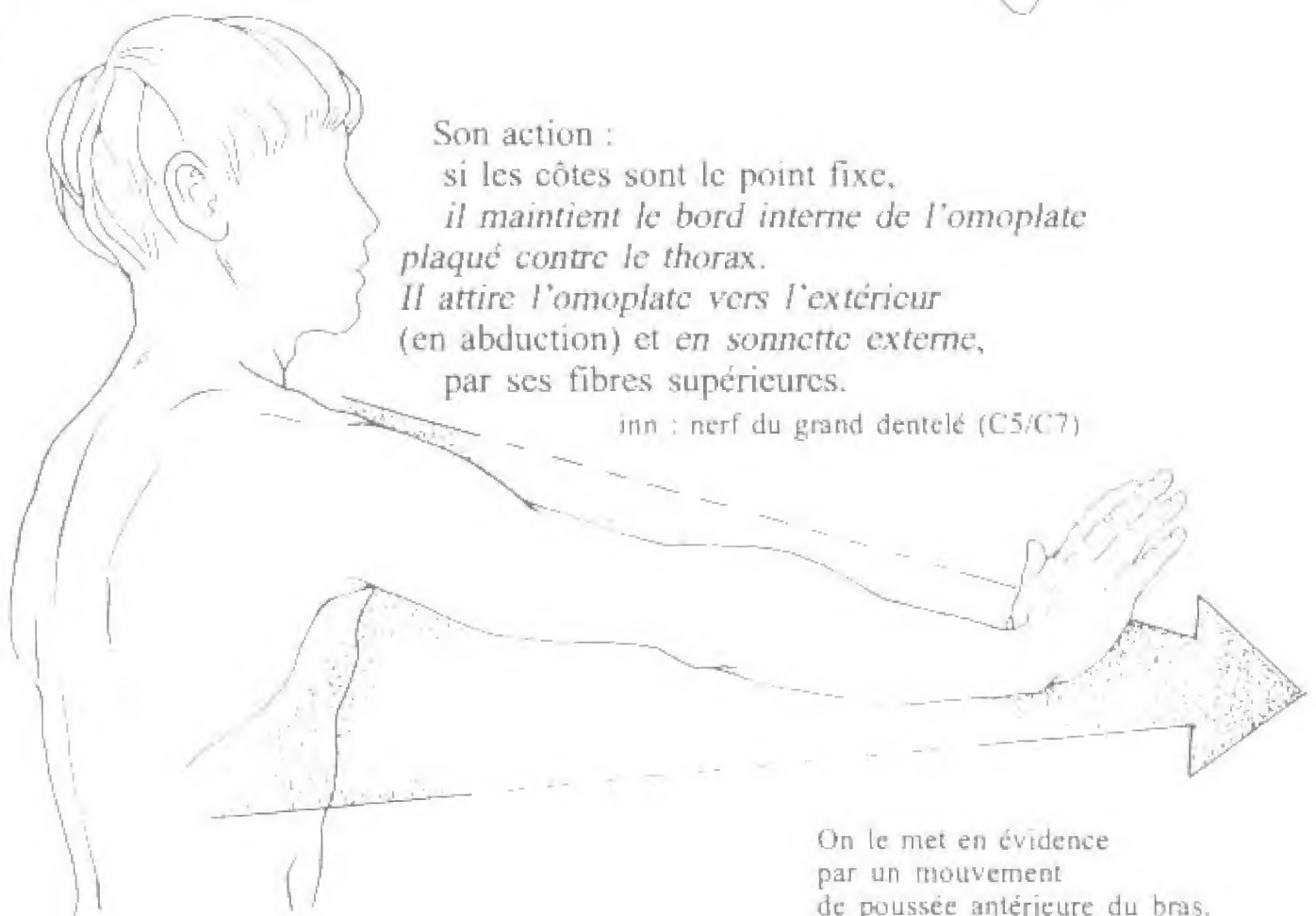

On le met en évidence
par un mouvement
de poussée antérieure du bras.

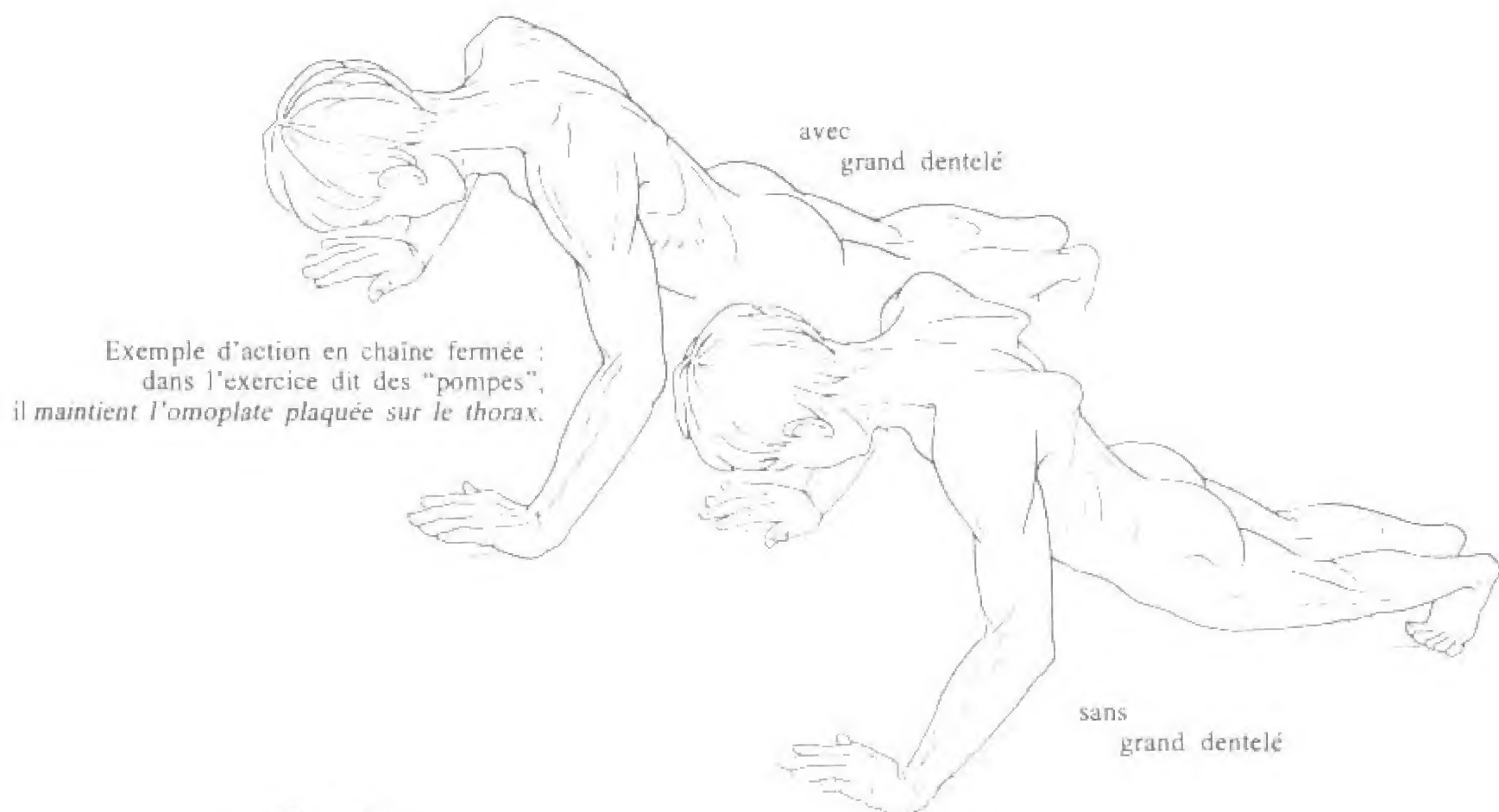

Exemple d'action en chaîne fermée :
dans l'exercice dit des "pompes",
il maintient l'omoplate plaquée sur le thorax.



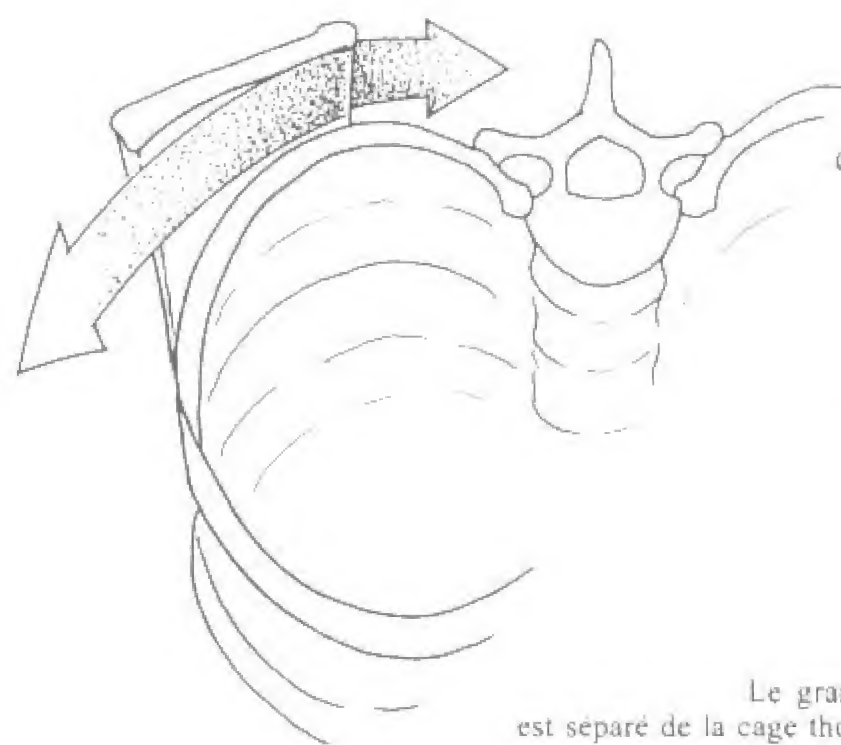

Pour toute action en force
du membre supérieur,
qui nécessite une omoplate fixée,
il travaille en couple
avec le *trapèze moyen*,
qui lui, est adducteur :
leur action opposée
permet de stabiliser l'omoplate.

Le grand dentelé
est séparé de la cage thoracique
et du sous-scapulaire
par des **plans cellulo-graisseux**.
Ceux-ci sont indispensables
au bon glissement
de l'omoplate
sur le thorax
et sont considérés
comme faisant partie
du complexe articulaire
de l'épaule.



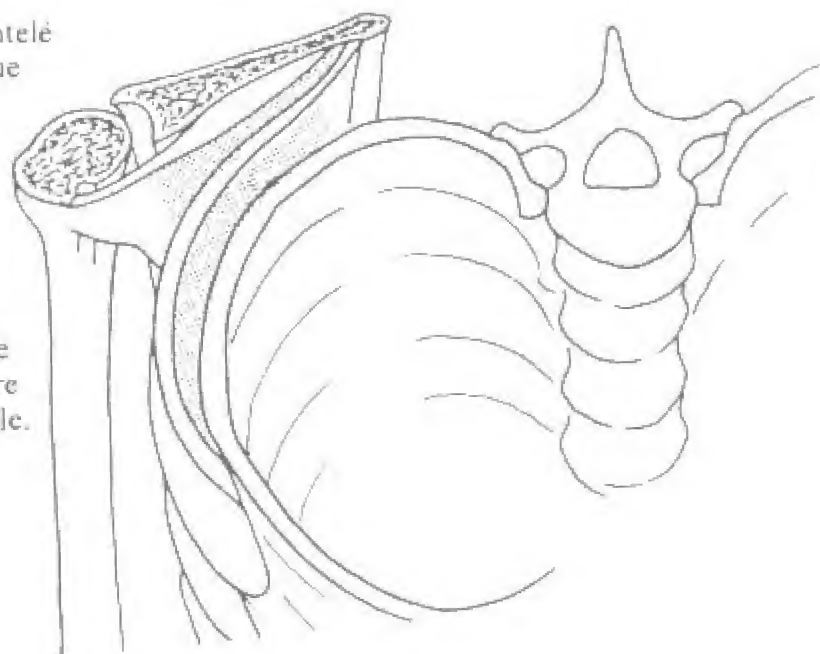

Si l'omoplate est le point fixe,
les fibres inférieures
du grand dentelé
élèvent les côtes moyennes :
action inspiratrice
(non illustré).

les muscles de l'épaule scapulo-thoracique (suite)



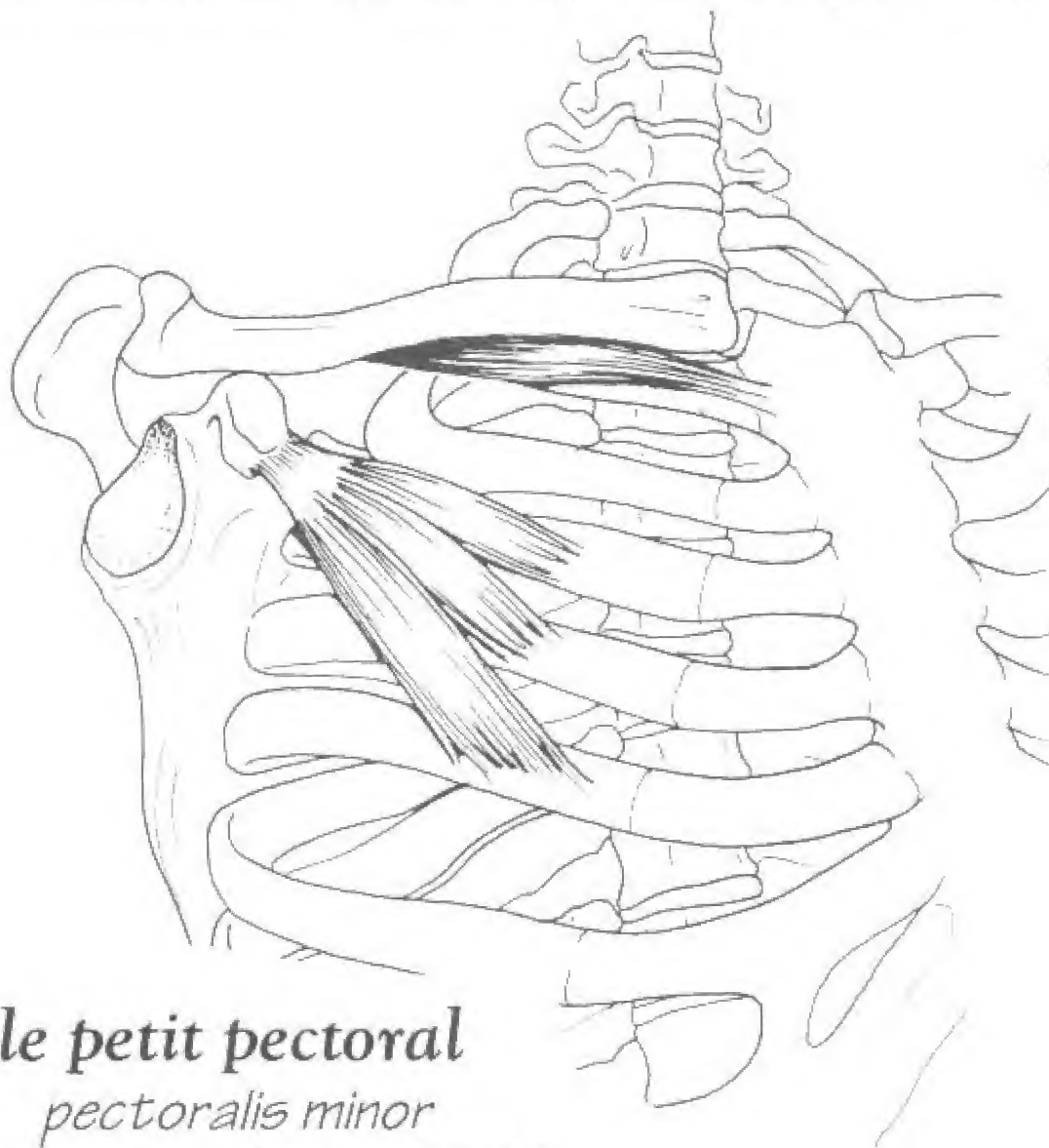

le petit pectoral

pectoralis minor

Ce muscle naît des côtes n° 3, 4, 5.

Il se dirige vers le haut et se termine sur l'apophyse *coracoïde* (partie horizontale).

Son action :

– si les côtes sont le point fixe,
il attire l'apophyse coracoïde en avant,
en dedans et en bas,
comme s'il voulait faire basculer l'omoplate

par dessus le thorax ;
il tend à faire décoller
l'angle inférieur de l'omoplate,
– si le point fixe est l'omoplate,
il *élève les côtes* :
c'est un inspireur accessoire.

inn. : nerf du petit pectoral
(C7/T1)



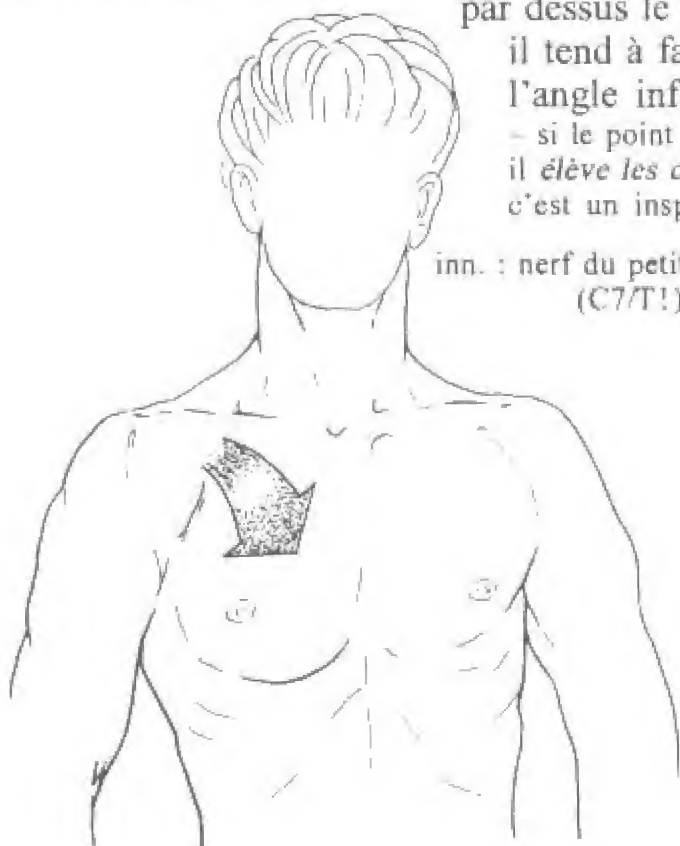

le sous-clavier

subclavius

Ce muscle va
de la face inférieure
de la *clavicule*
(partie moyenne)
jusqu'à
la face supérieure
de la *première côte*
et du premier
cartilage costal.



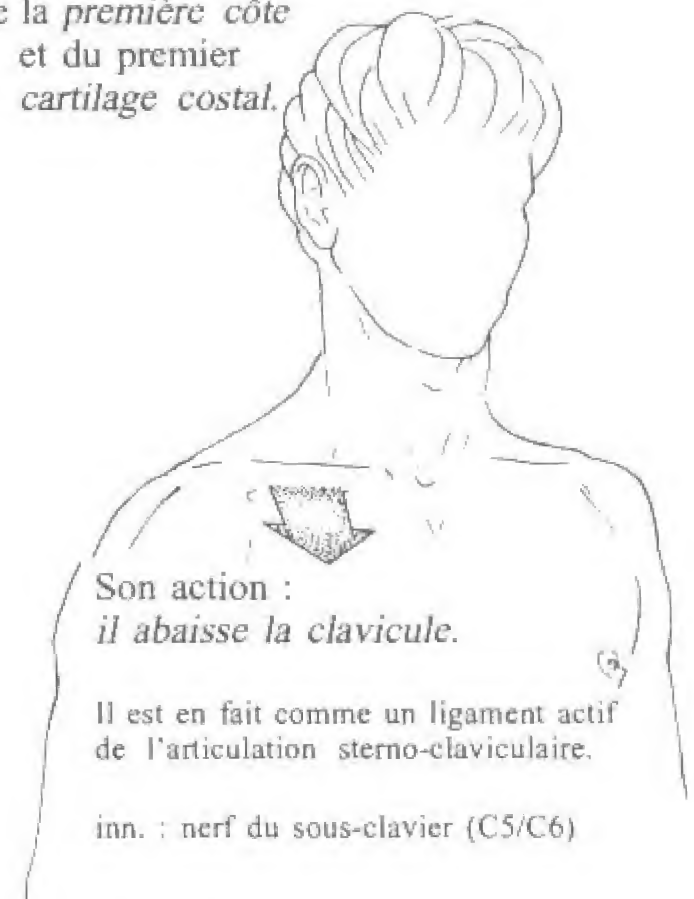

Son action :
il abaisse la clavicule.

Il est en fait comme un ligament actif
de l'articulation sterno-claviculaire.

inn. : nerf du sous-clavier (C5/C6)

le sterno-cléido-occipito-mastoïdien

Ce muscle est abordé
avec ceux du cou (voir p. 88)

Nous rappellerons ici son action,
si le point fixe est le crâne :
il est alors *élevateur*
de la partie interne de la clavicule
et du *sternum* : c'est un inspireur.





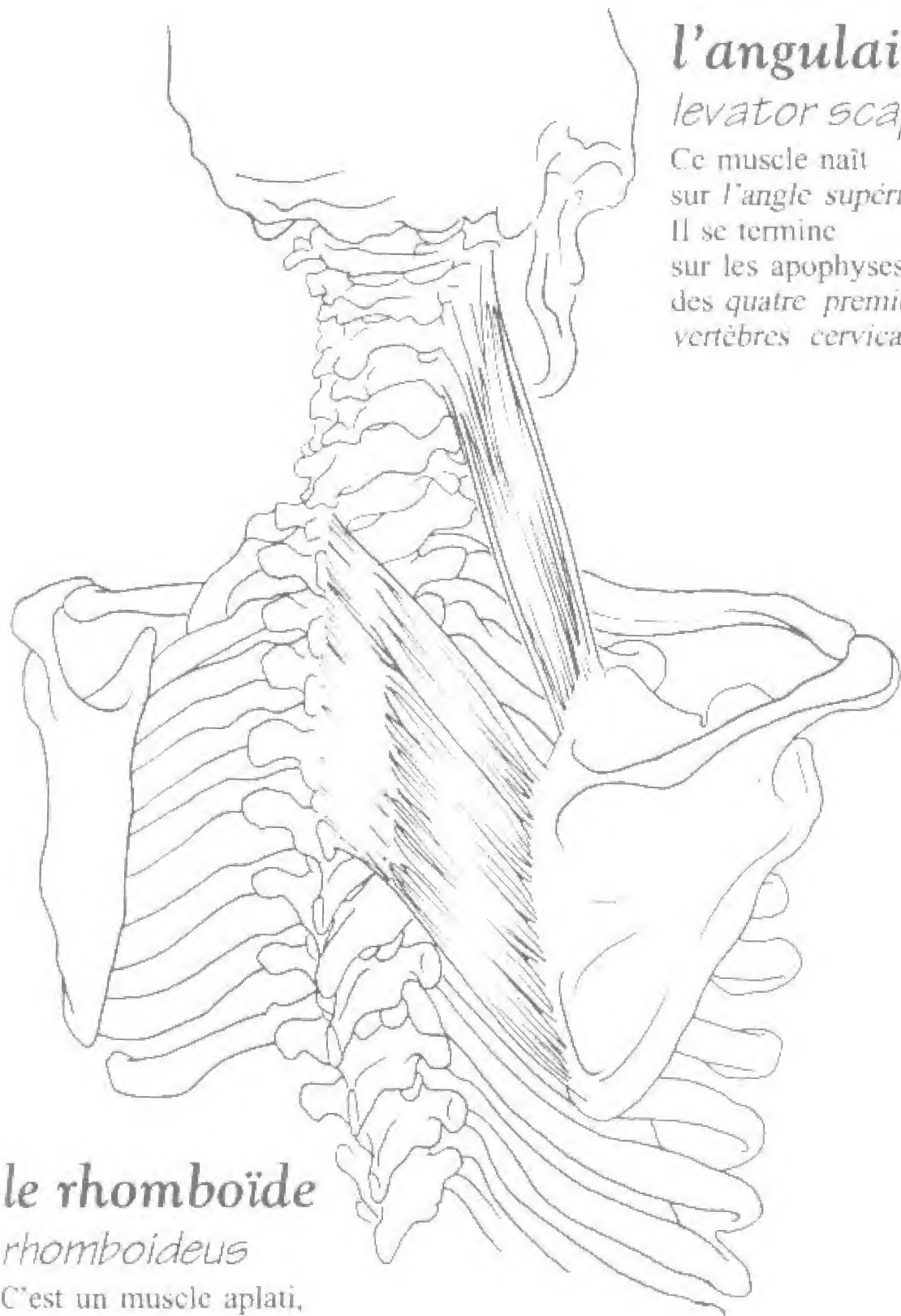

l'angulaire

levator scapulae

Ce muscle naît
sur l'angle supérieur de l'omoplate.

Il se termine
sur les apophyses transverses
des quatre premières
vertèbres cervicales.

Son action :

– si le point fixe
est la colonne cervicale,
il *élève l'omoplate*
et l'entraîne
en *sonnette interne*

Si le point fixe
est l'omoplate
(voir p. 81).



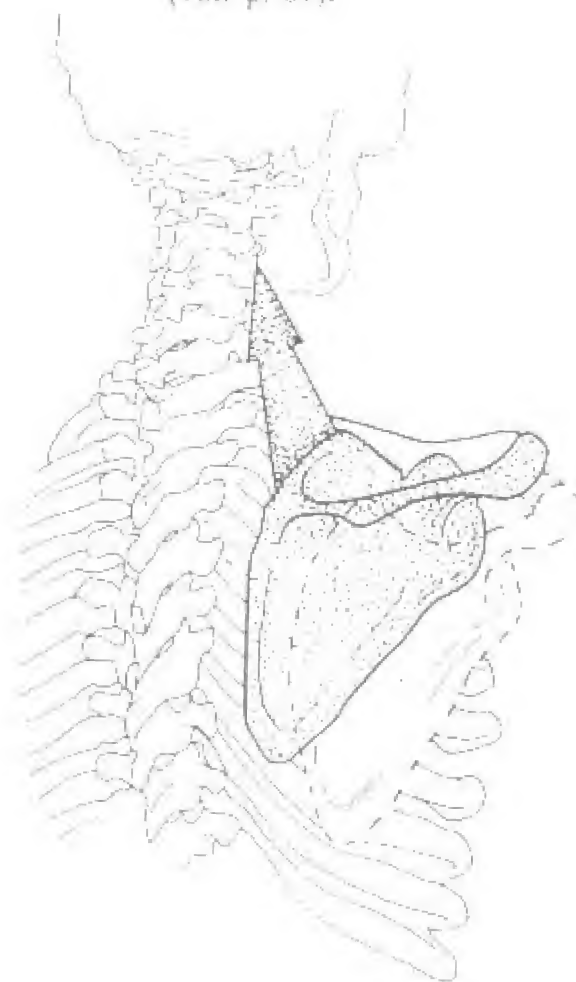

le rhomboïde

rhomboideus

C'est un muscle aplati,
situé entre le rachis
et l'omoplate.

Il naît sur le *bord interne*
de l'omoplate
et se termine
sur les apophyses épineuses
des vertèbres C7 à D4.

Son action :

– si le point fixe est le rachis,
il entraîne l'omoplate
en *adduction* et en *sonnette interne*

si le point fixe est l'omoplate, voir p. 182.



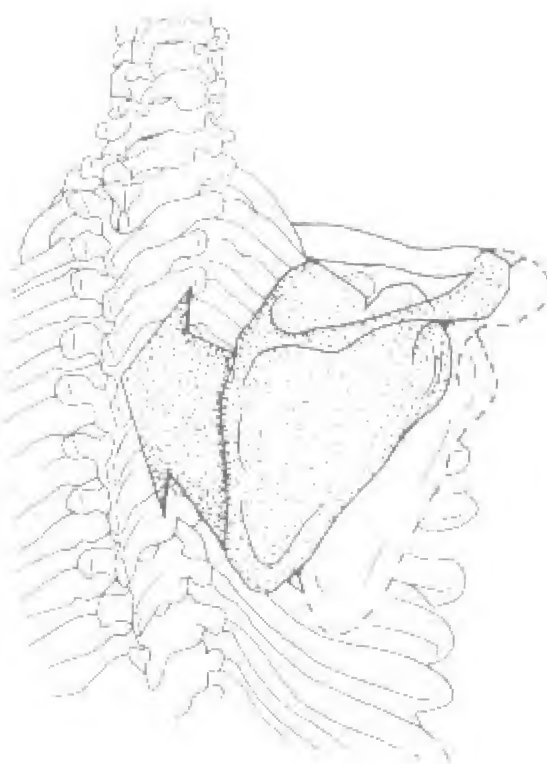

inn. : nerf de l'angulaire
et du rhomboïde (C4/C5)

les muscles de l'épaule scapulo-thoracique (suite)

le trapèze

trapezius

est un muscle formant une large nappe qui recouvre les muscles postérieurs du cou et de la région entre les omoplates.

Il naît de la base de l'occiput, puis des apophyses épineuses

des vertèbres cervicales et dorsales jusqu'à T10.

Il se termine en trois parties, formant trois faisceaux :

- le faisceau supérieur se termine sur le bord postérieur de la clavicule (1/3 externe) et sur l'acromion.

Ses fibres sont obliques en haut et en dedans.

- le faisceau moyen se termine sur l'épine de l'omoplate.

Ses fibres sont horizontales.

- le faisceau inférieur se termine à la partie interne de l'épine de l'omoplate (sur le "tubercule trapézien").

Ses fibres sont obliques en haut et en dehors.



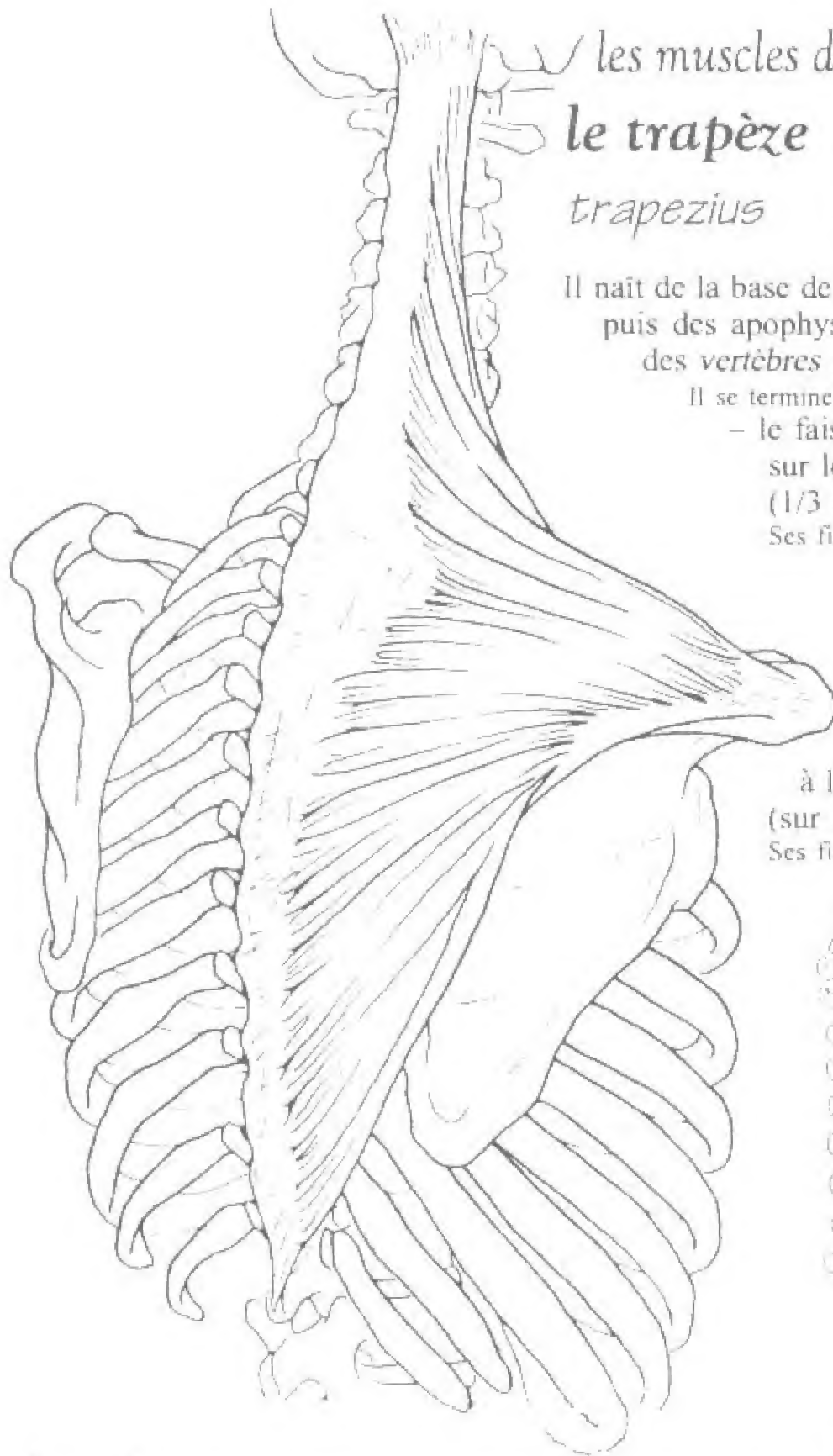

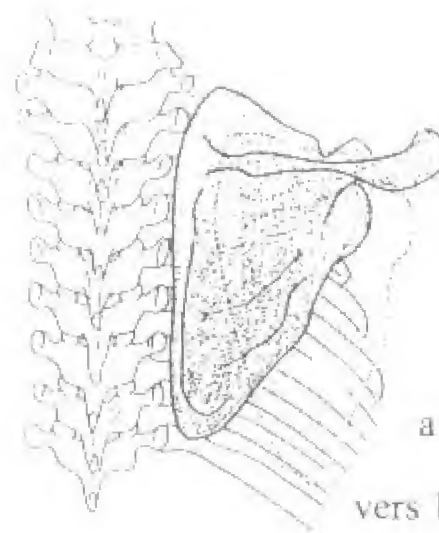

Son action :

si la colonne cervico-dorsale est point fixe, l'ensemble des fibres a une action d'*adduction* attirant l'omoplate vers la ligne médiane du dos (serrer les épaules).



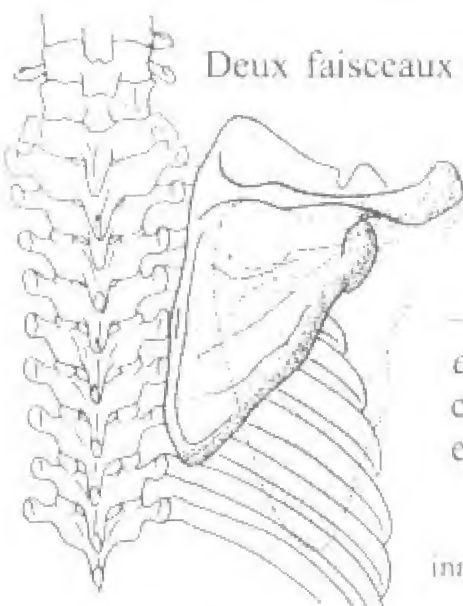

Deux faisceaux y ajoutent une action propre :

- le faisceau supérieur élève l'omoplate, et l'entraîne en *sonnette externe*,

inn. : nerf spinal et nerf du trapèze (C2/C4)



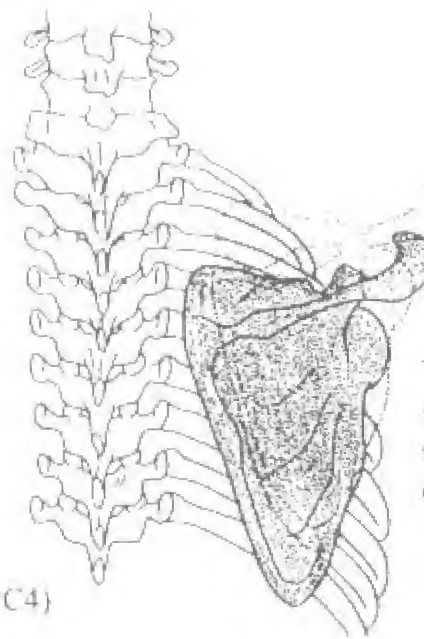

- le faisceau inférieur abaisse l'omoplate et l'entraîne en *sonnette externe*.

Le trapèze supérieur est souvent "sur-sollicité" dans les travaux utilisant le membre supérieur en suspension (travail sur clavier par exemple).

Le trapèze moyen, (adducteur) travaille en synergie avec le grand dentelé (abducteur). Ces deux muscles stabilisent ainsi l'omoplate par leur action opposée pour toute action en force du membre supérieur (voir p. 121).

les actions musculaires dans les mouvements de l'omoplate

élévation



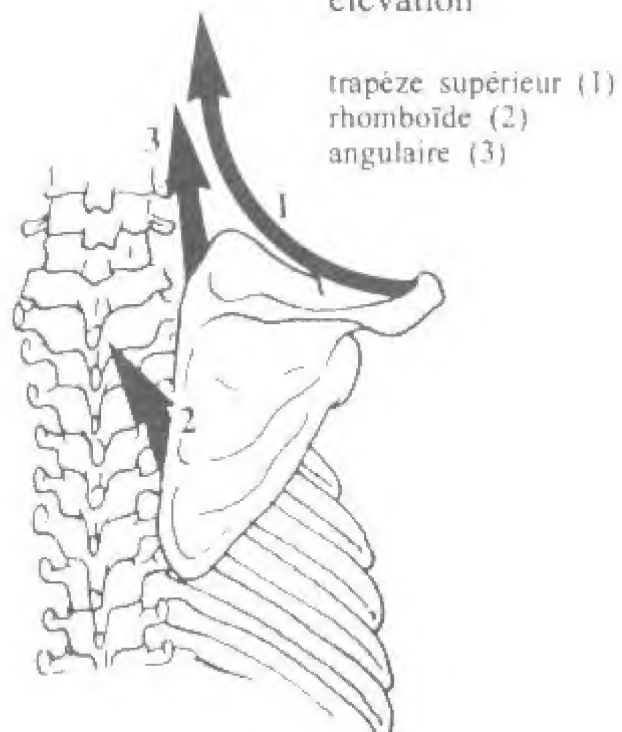

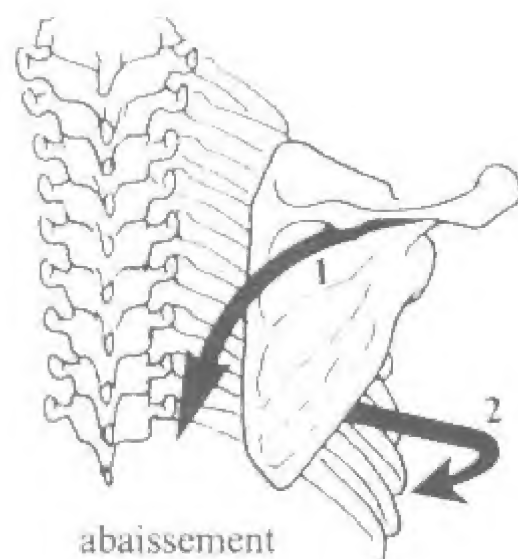

abaissement

trapèze inférieur (1)
grand dentelé (2)
(fibres inférieures)

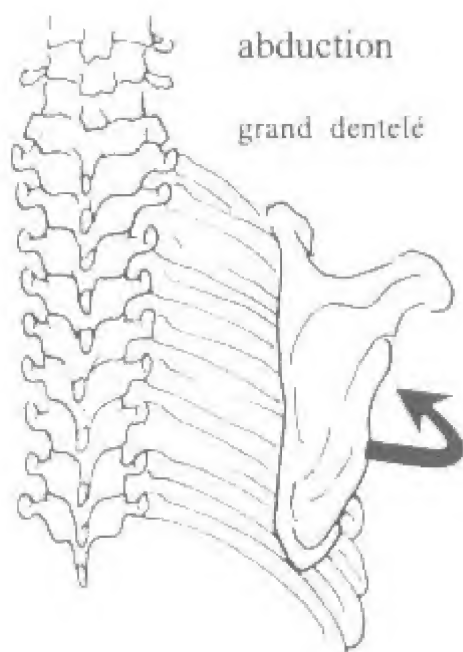

adduction

trapèze (1)
rhomboïde (2)

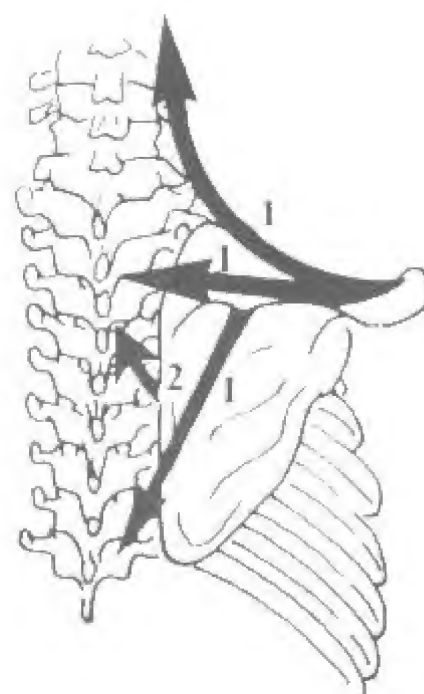

sonnette externe



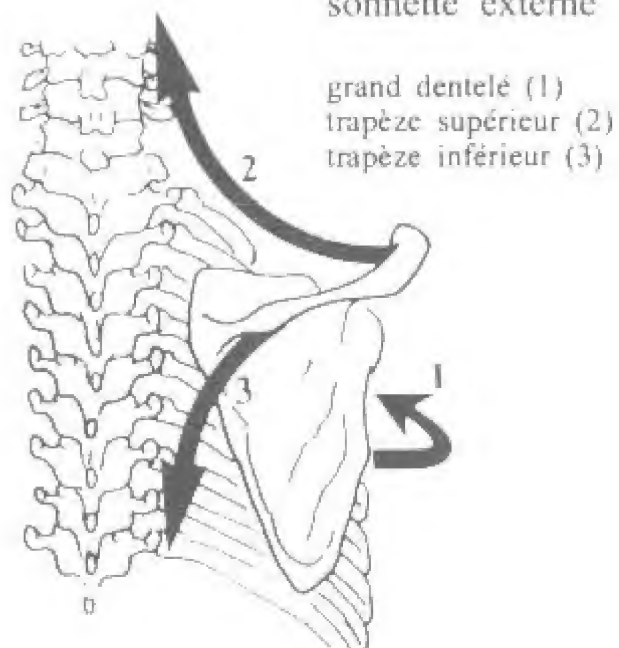

sonnette interne

rhomboïde (1)
angulaire (2)



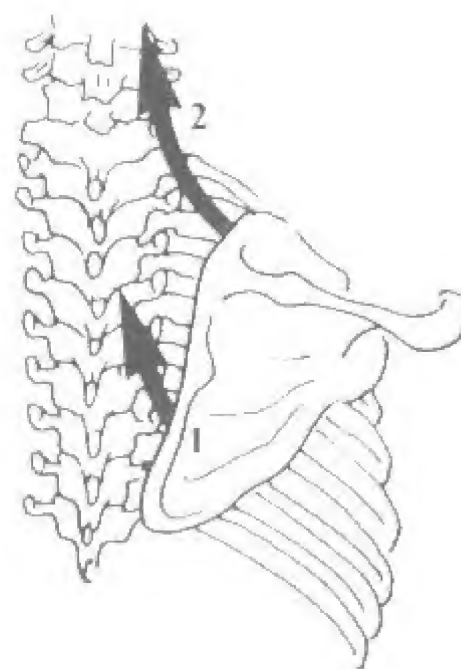

le sous-scapulaire *subscapularis*

Ce muscle naît sur la face profonde (antérieure) de l'omoplate (ici l'omoplate est vue par en avant) ses fibres convergent vers l'angle externe de l'omoplate où se forme un tendon qui se termine à la partie haute de l'humérus sur le *trochin*.



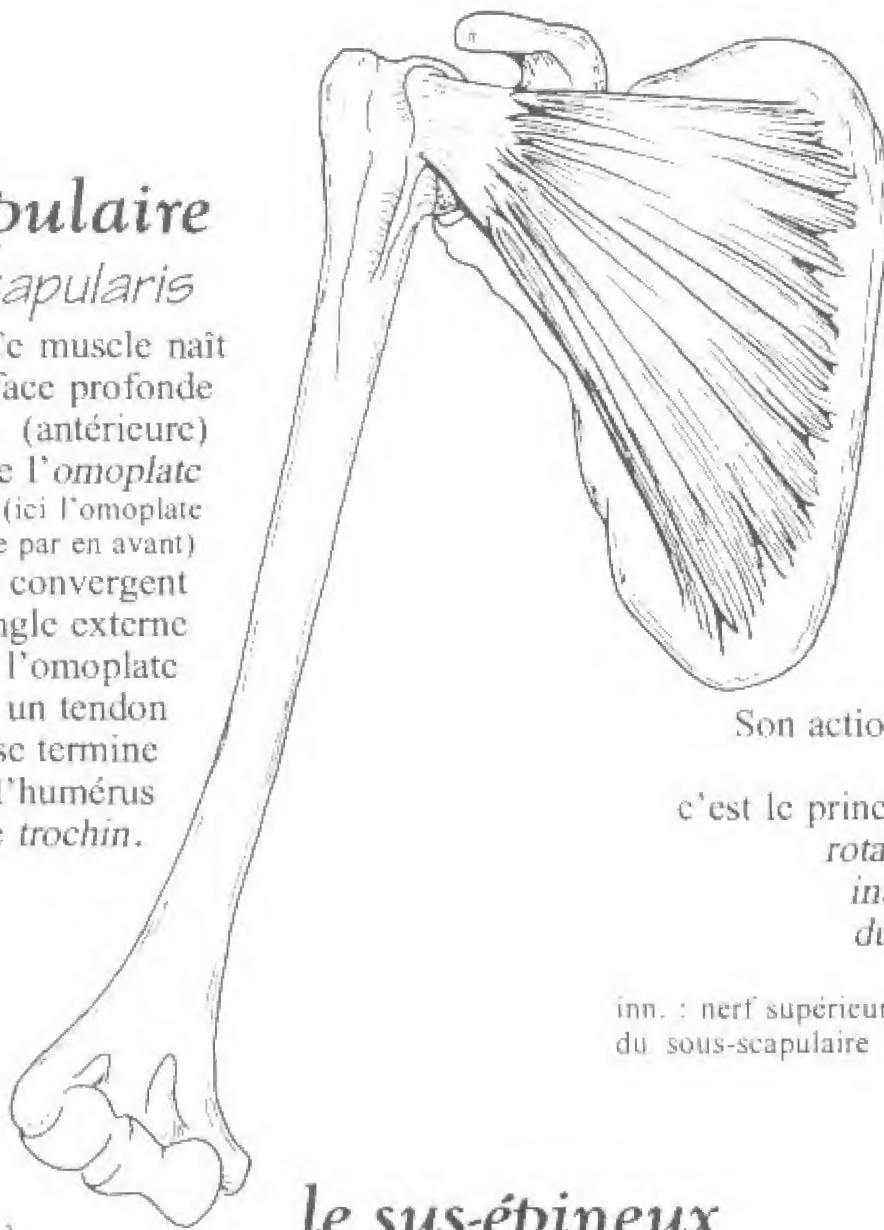

Son action :

c'est le principal
*rotateur
interne
du bras.*

inn. : nerf supérieur
du sous-scapulaire (C5/C6)



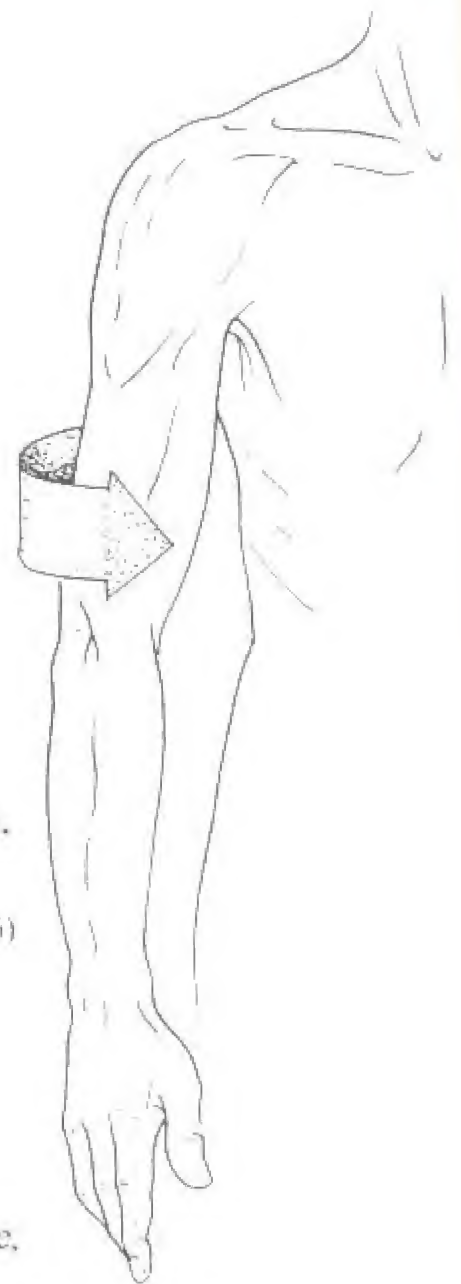

le sus-épineux *supraspinatus*

Ce muscle naît dans la *fosse sus-épineuse*, (face postérieure de l'omoplate).

Il donne un tendon qui passe sous la voûte formée par l'acromion, l'apophyse coracoïde et le ligament qui les réunit.

Il se termine sur le *trochiter* au pôle supérieur.

La partie terminale du tendon du sous-épineux est recouverte par une **importante bourse séreuse**. Celle-ci le sépare de la face inférieure de l'acromion et du deltoïde.

Cet ensemble est considéré comme un élément articulaire complétant la scapulo-humérale. En cas de pathologies, (d'adhérences, en particulier), les mouvements de la scapulo-humérale sont limités.



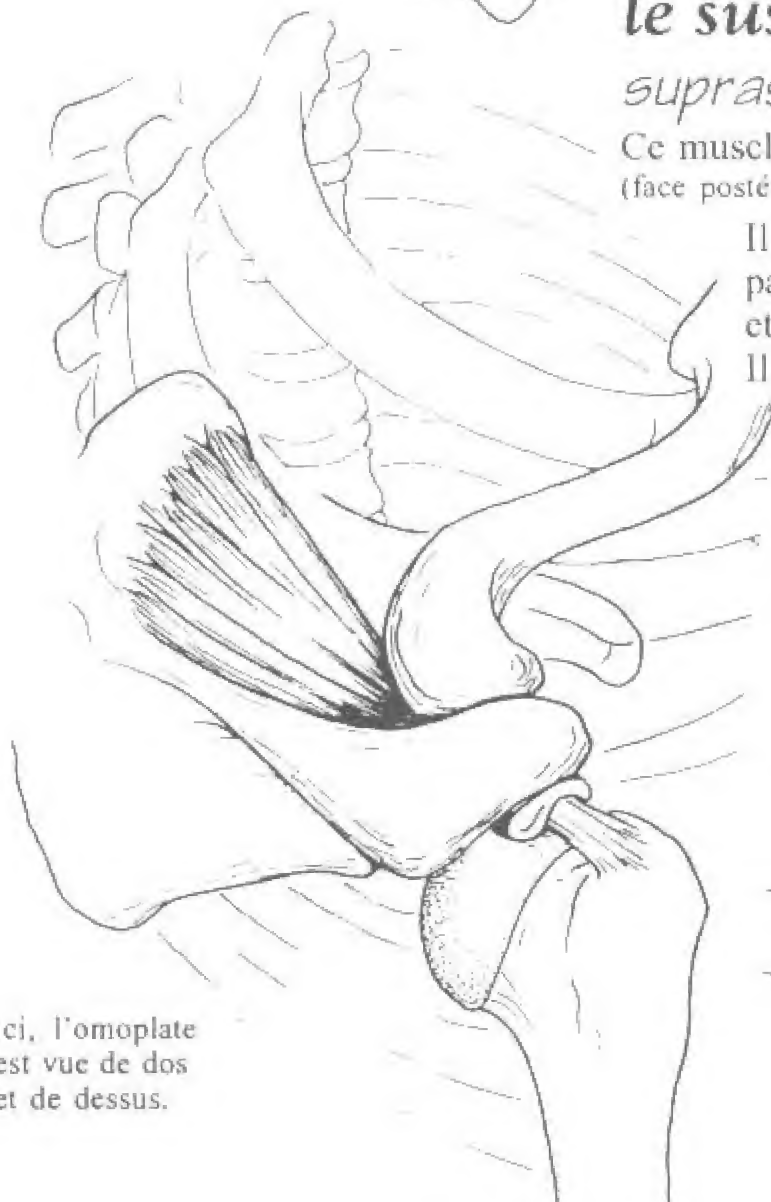

ici, l'omoplate est vue de dos et de dessus.

inn. : nerf sus-scapulaire (C5/C6)



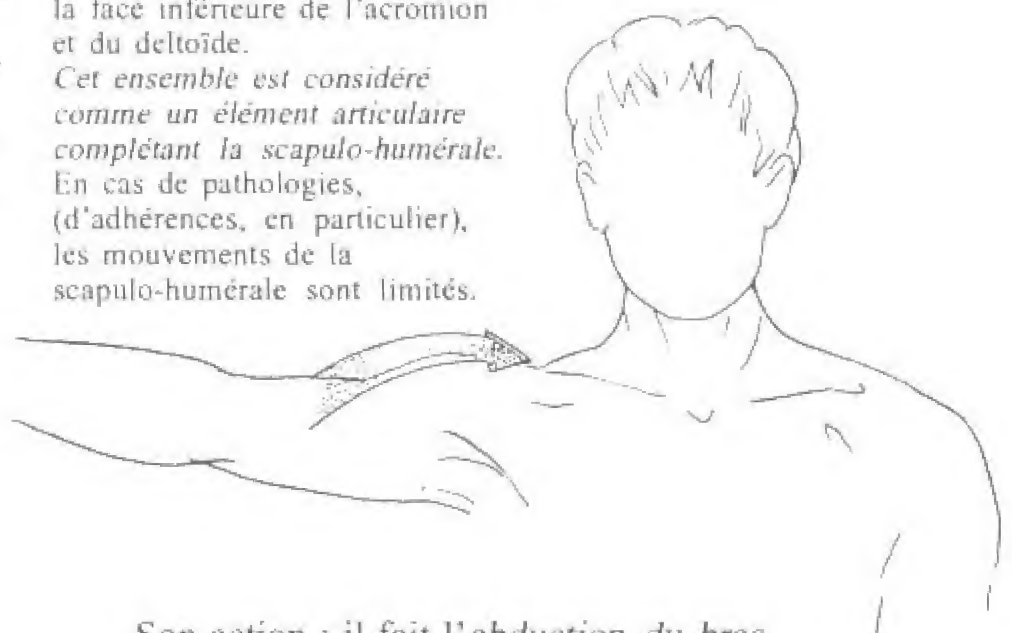

Son action : il fait l'*abduction du bras*.

Son action est peu puissante mais elle se couple avec celle du deltoïde (voir p. 132).

de l'épaule scapulo-humérale

le sous-épineux

infraspinatus

Ce muscle naît dans la *fosse sous-épineuse* (dans les deux tiers internes).

Son tendon passe sur la capsule de l'articulation scapulo-humérale et se termine sur le *trochiter*, en arrière du sus-épineux.

Son action :
il fait la *rotation externe* de l'humérus

et participe un peu à l'*abduction*

inn. : nerf sus-scapulaire (C4/C6)

le petit rond

teres minor

Ce muscle naît de la *fosse sous-épineuse*, le long du bord externe de l'omoplate.

Il se termine sur le *trochiter*, en arrière du sous-épineux.

Son action :
il fait la *rotation externe* de l'humérus.

inn. : nerf circonflexe (C5-C6)

les muscles profonds de l'épaule scapulo-humérale (suite)

Ces quatre muscles profonds

sont appelés **la coiffe des rotateurs**

Leurs tendons adhèrent à la capsule.

Outre leur action qui mobilise l'humérus, ils ont un rôle important de "ligaments actifs" de l'articulation.



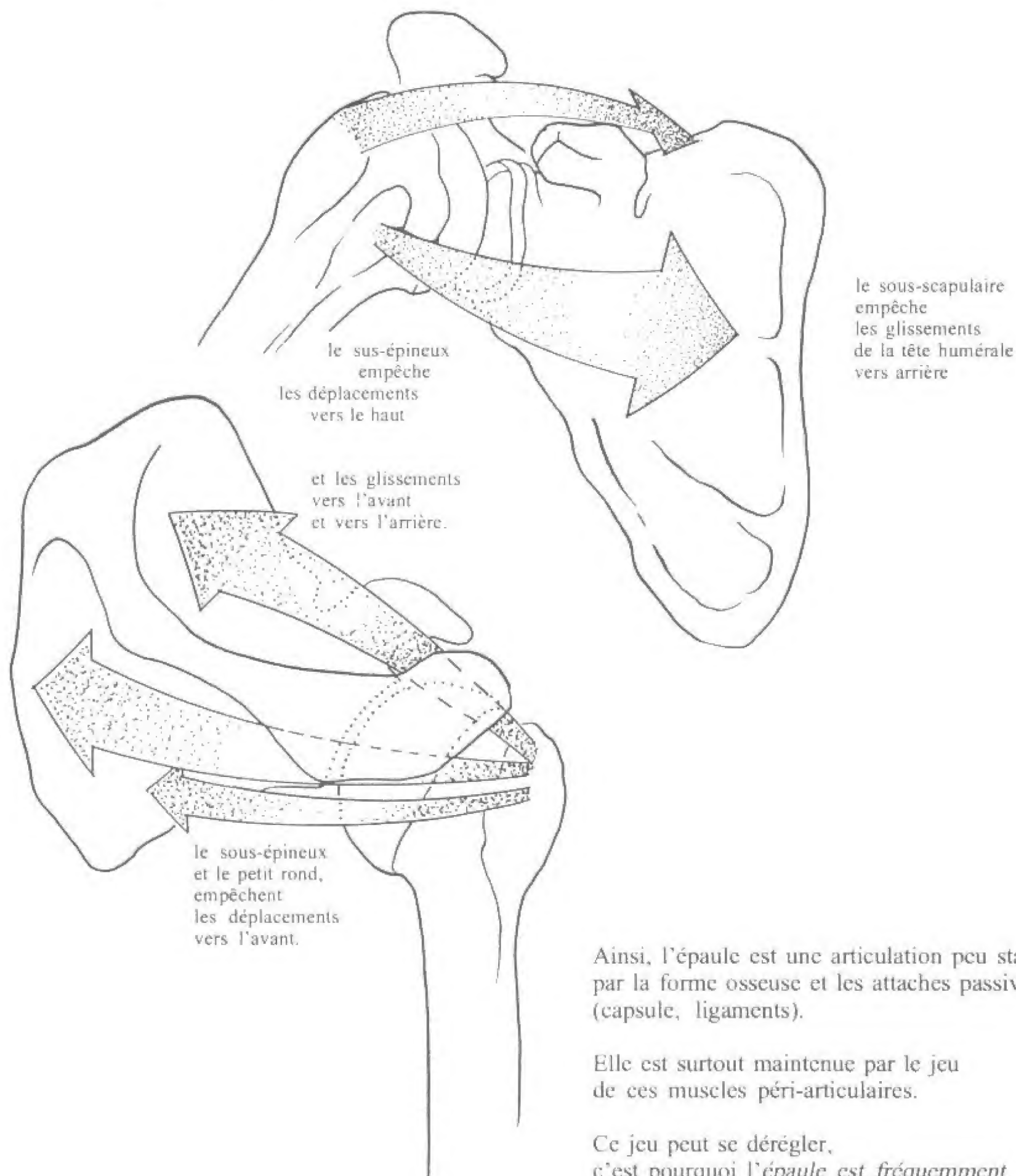

Ainsi, l'épaule est une articulation peu stabilisée par la forme osseuse et les attaches passives (capsule, ligaments).

Elle est surtout maintenue par le jeu de ces muscles péri-articulaires.

Ce jeu peut se dérégler, c'est pourquoi l'épaule est fréquemment le siège de douleurs péri-articulaires.

les muscles de l'épaule scapulo-humérale

le coraco-brachial

coraco brachialis

Ce muscle naît sur l'*apophyse coracoïde* et se termine sur la face interne de l'*humérus* (à la partie moyenne).

Son action :

il fait l'*antépulsion* et l'*adduction* du bras.

inn. : nerf musculo-cutané (C6/C7).



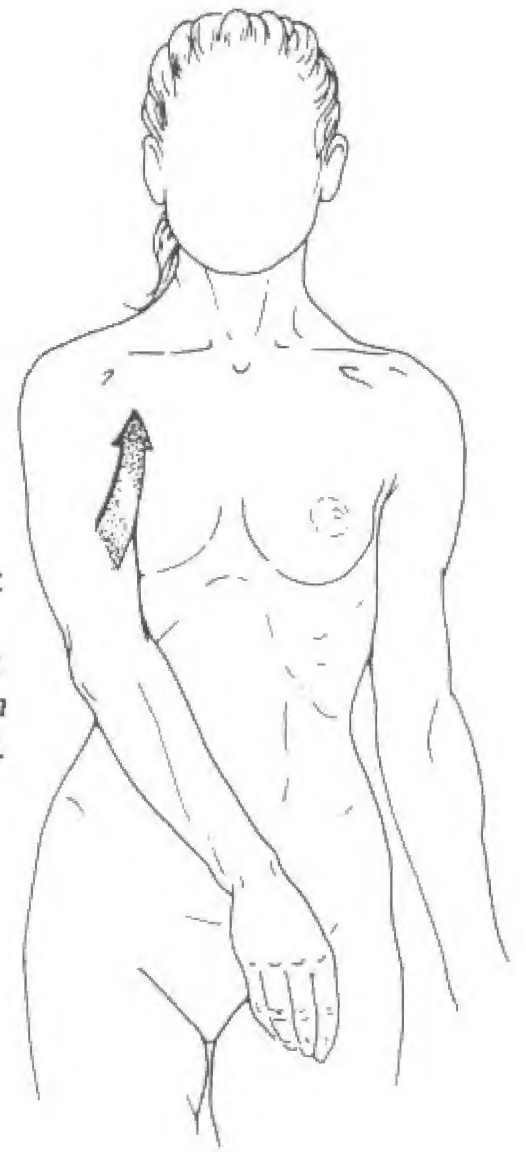

le biceps brachial

biceps brachii

Ce muscle est abordé au chapitre du coude (voir p. 147).

Son action au niveau de l'épaule :

il participe à l'*antépulsion*,

le long biceps participe à l'*abduction*,

le court biceps à l'*adduction*.



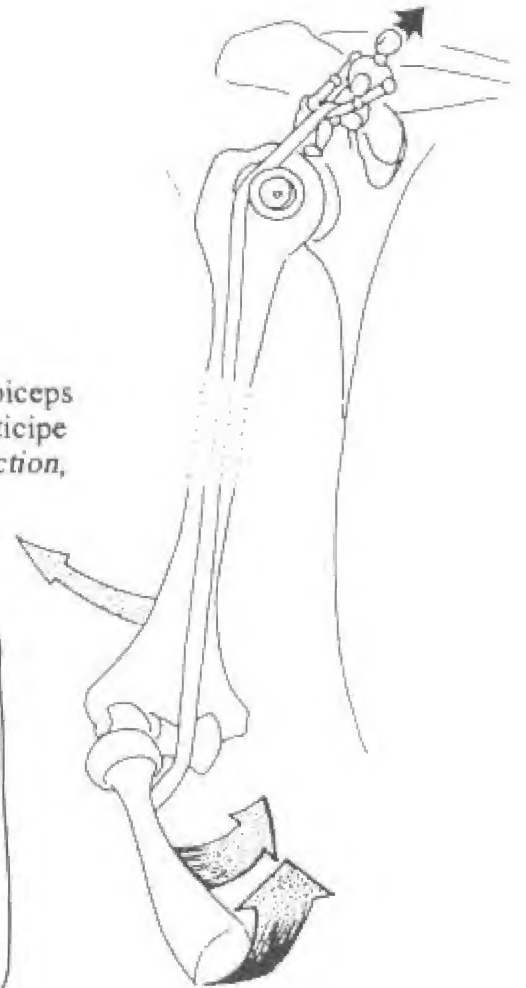

le long triceps

Ce muscle est abordé au chapitre du coude (voir triceps brachial, page 148).

Son action au niveau de l'épaule : il participe à l'*adduction*.

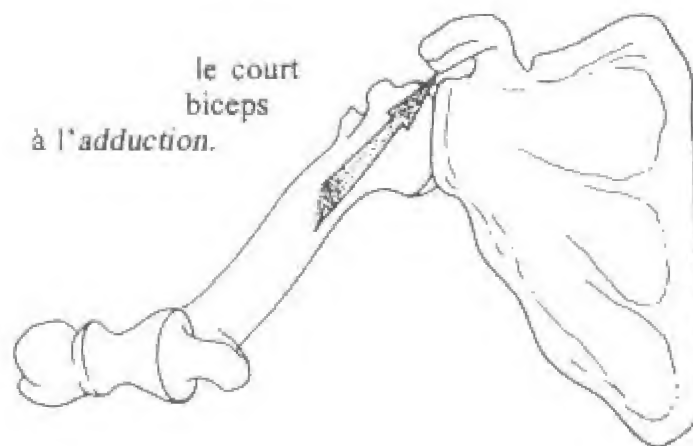

le grand pectoral

pectoralis major

Ce muscle s'attache
sur la *clavicule*
(aux deux tiers internes
du bord antérieur),
le long du *sternum*,
sur les *six premiers*
cartilages costaux,
et la *septième côte*.

Les fibres se réunissent
en formant une torsion,
puis un tendon aplati
qui se termine
sur la *crête externe*
de la *coulisse bicipitale*.



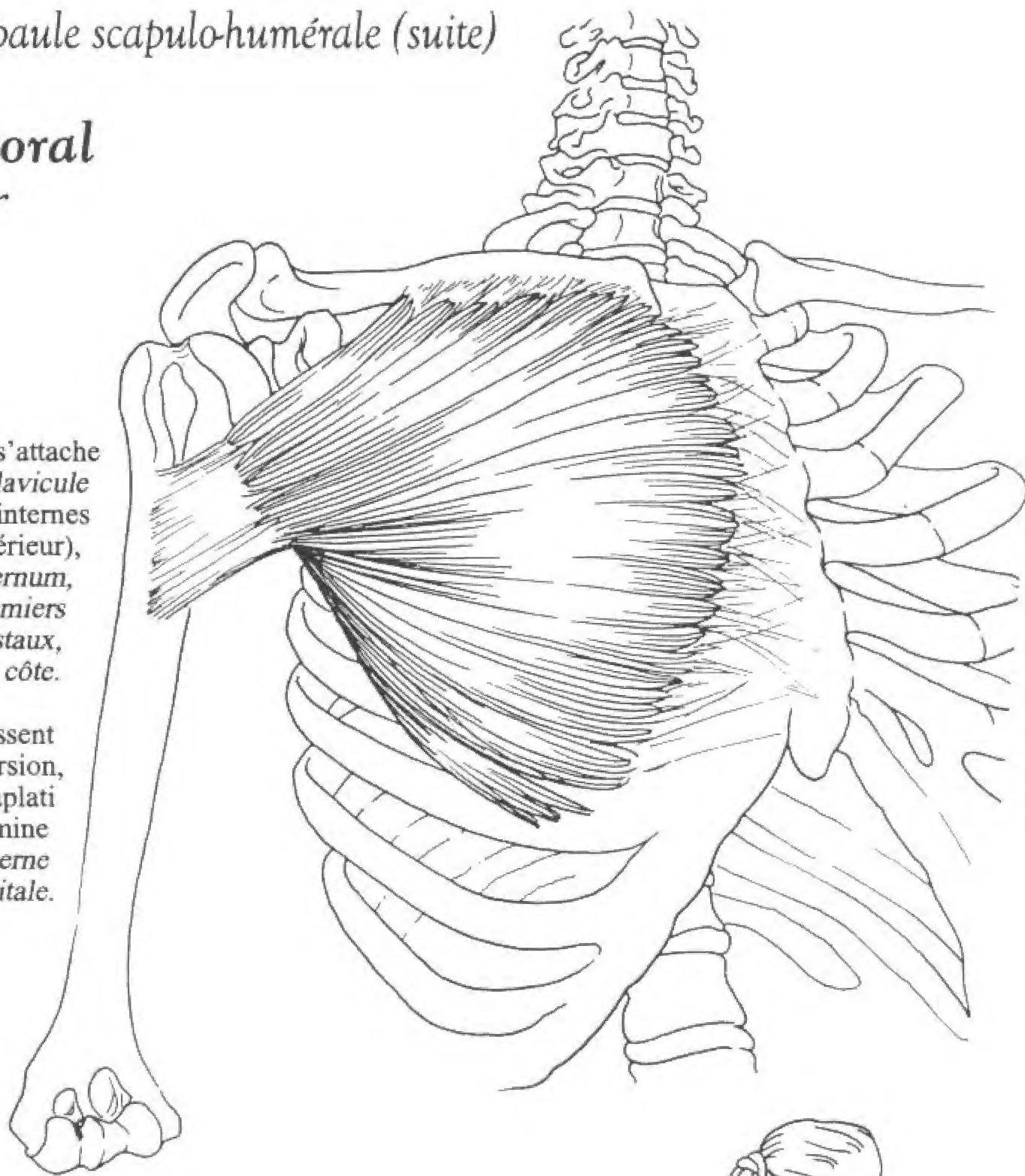

Son action :

- si le point fixe est la cage thoracique,
l'ensemble des fibres fait l'*adduction*
et la *rotation interne* du bras.

C'est le muscle de l'étreinte,
de la suspension brachiale.

Les fibres supérieures font l'*antépulsion*
jusqu'à 60°.

Les fibres inférieures
font le *retour*
du mouvement d'*antépulsion*
jusqu'à 0°
(voir p. 135).

- si le point fixe est l'épaule
 - les fibres supérieures *abaissent la clavicule*
 - les fibres inférieures sont *inspiratrices*
- si l'épaule est fixe avec le bras antépulsé,
toutes les fibres sont *inspiratrices*.



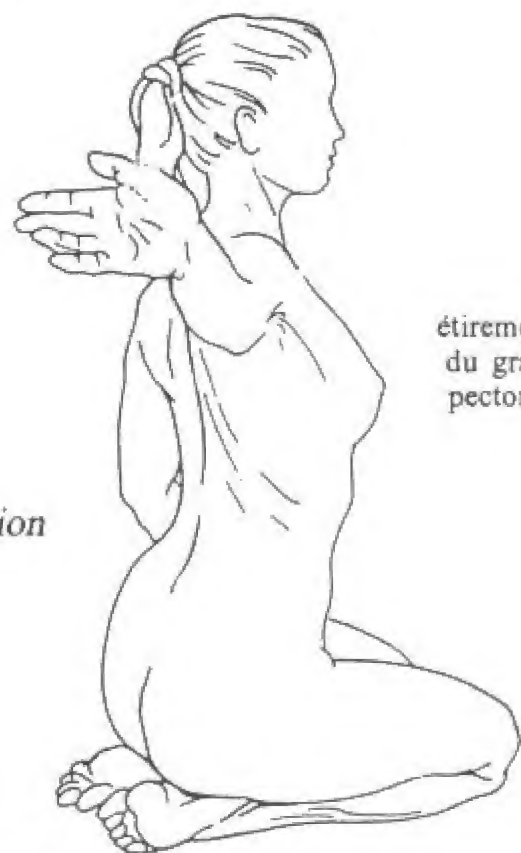

étirement
du grand
pectoral.

inn. : nerf du grand pectoral
(C5/C8-T1).

le grand dorsal

latissimus dorsi

Ce muscle naît des vertèbres D7 à L5 (apophyses épineuses), de la *crête sacrée*, de la *crête iliaque*, et des *quatre dernières côtes* (face externe). Il forme une nappe dont les fibres se regroupent vers l'épaule, réalisant une torsion avant de se terminer par un tendon aplati dans la *coulisse bicipitale*.

Son action :

– si l'épaule est le point mobile (les autres insertions étant fixes), il fait la *rotation interne*, l'*adduction* et la *rétropulsion* du bras.

– si l'humérus est le point fixe, voir son action page 83.

inn. : nerf du grand dorsal (C6/C8).



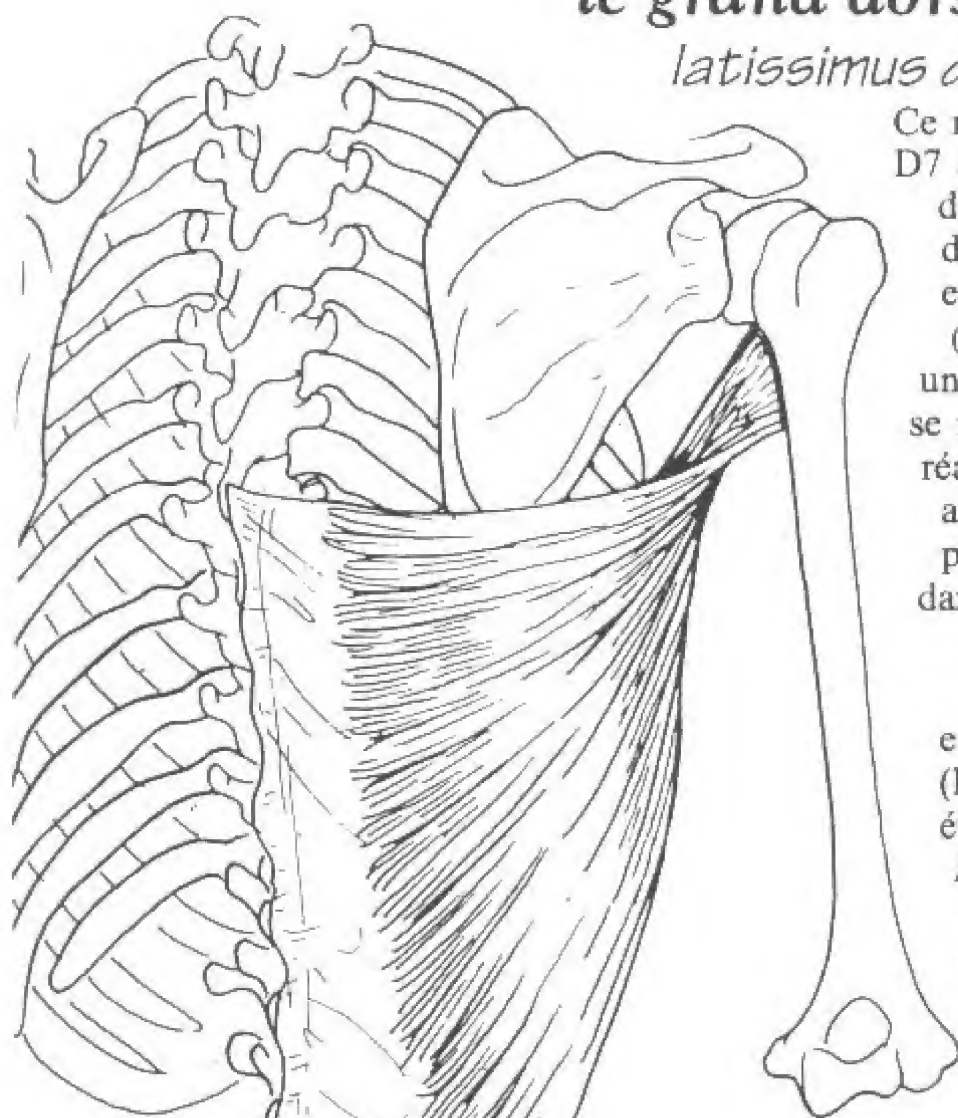

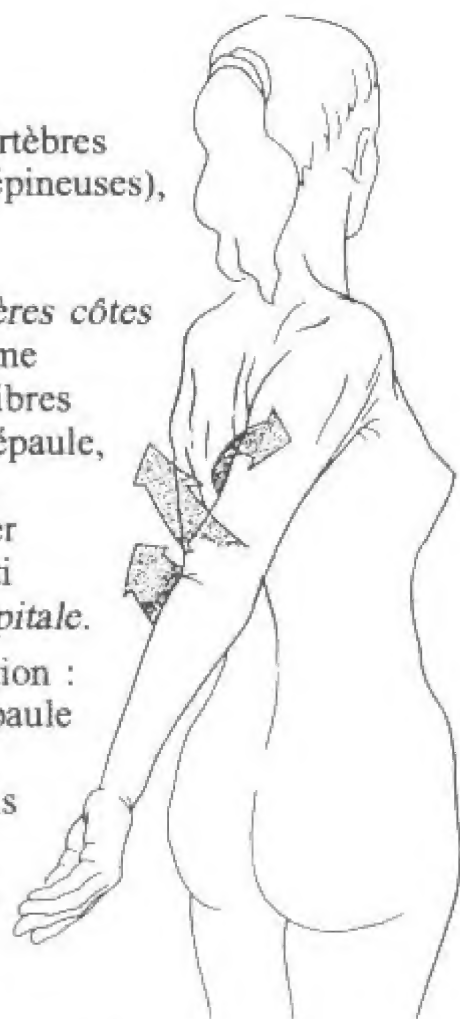

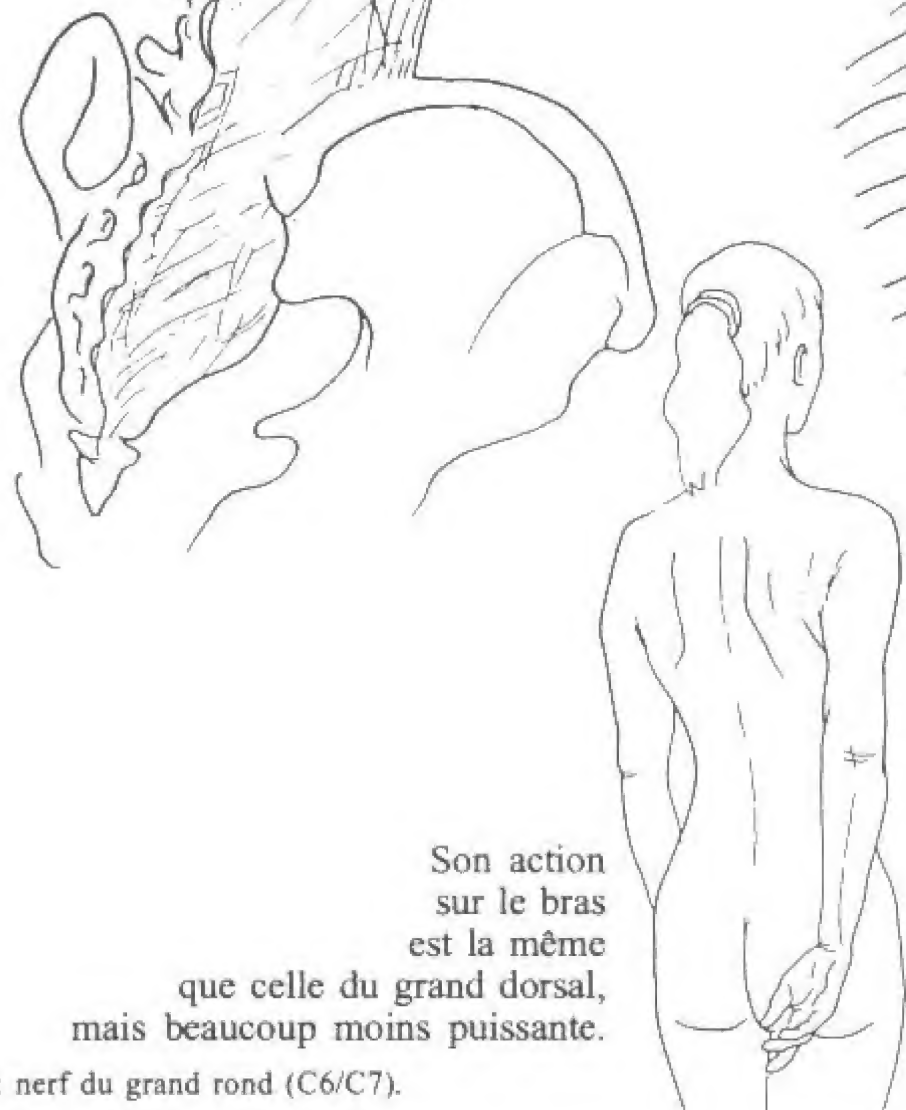

Son action sur le bras est la même que celle du grand dorsal, mais beaucoup moins puissante.

inn. : nerf du grand rond (C6/C7).



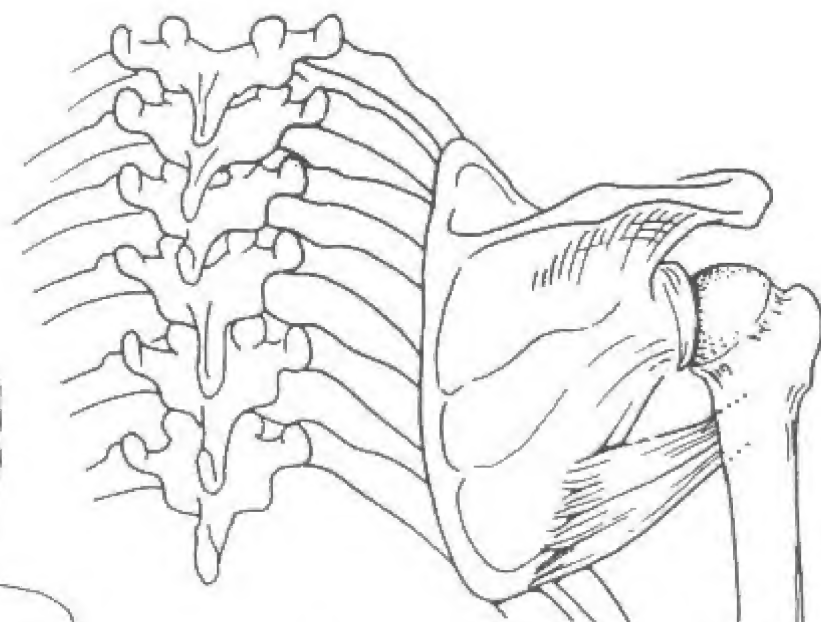

le grand rond

teres major

Ce muscle naît sur le bord externe de l'*omoplate* (partie inférieure). Il se dirige en haut, en dehors, et se termine, comme le grand dorsal, sur la *coulisse bicipitale*.



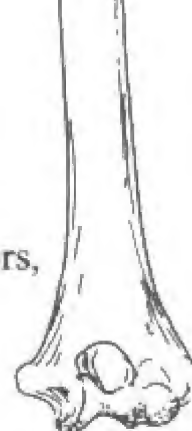

les muscles de l'épaule scapulo-humérale (suite)

le deltoïde *deltoidaeus*

Ce muscle superficiel forme le galbe de l'épaule. Il est en trois faisceaux :

le faisceau moyen
s'attache sur le bord externe
de l'acromion,

le faisceau postérieur
s'attache sur l'épine
de l'omoplate
(sur la partie
inférieure
du bord postérieur).

Les trois faisceaux convergent
vers la partie moyenne du bras
pour se terminer
sur la face externe de l'humérus.

son action :

le faisceau antérieur fait
l'antépulsion
et la rotation interne du bras.

Le faisceau moyen fait
l'abduction du bras.

Le faisceau postérieur fait
la rétropulsion du bras.

inn. : nerf circonflexe (C5/C6).



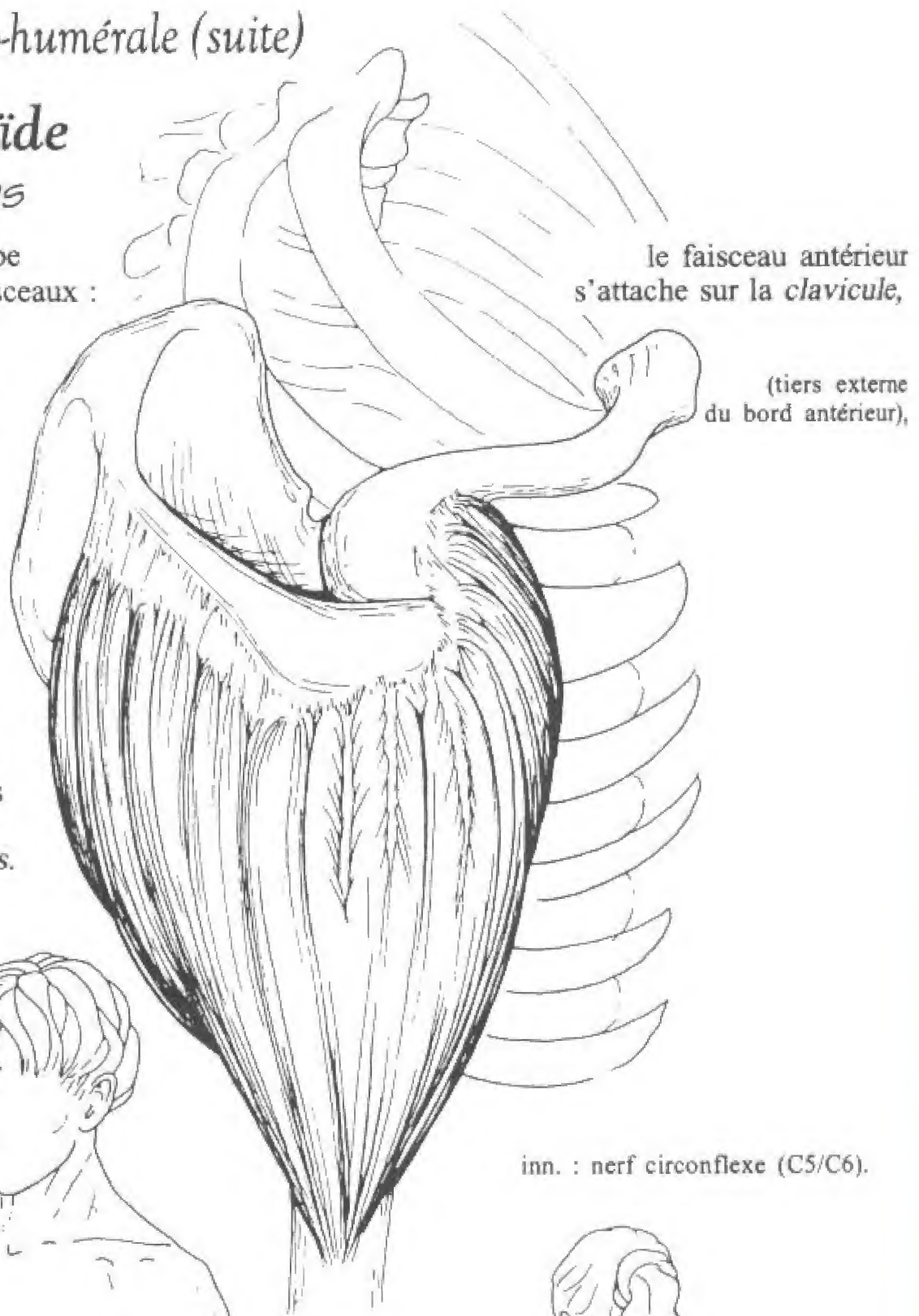

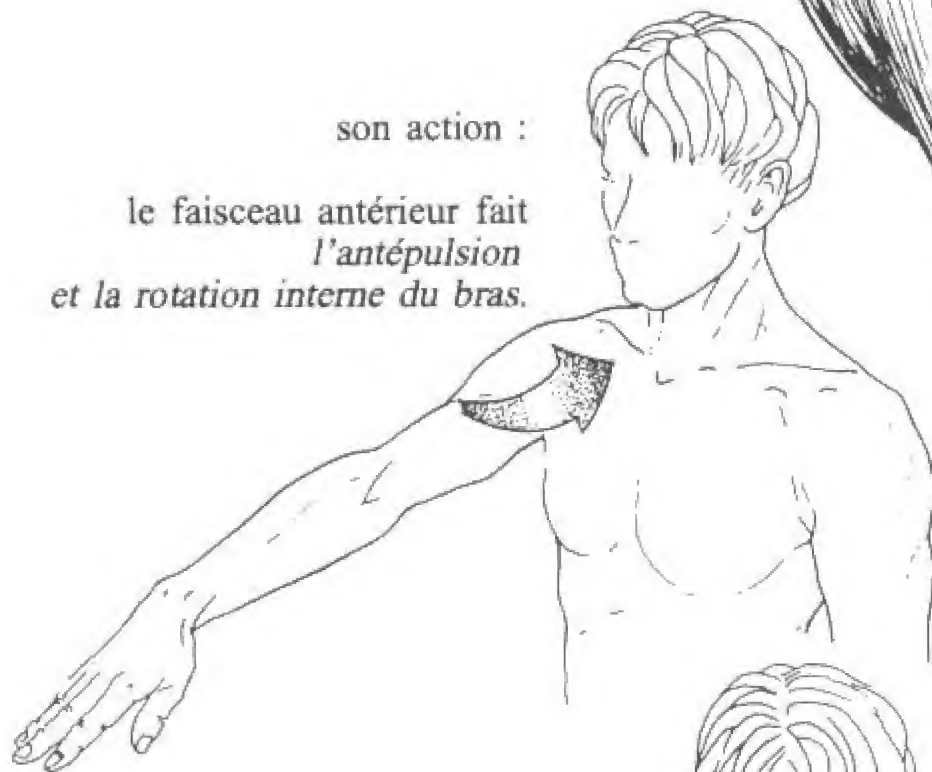

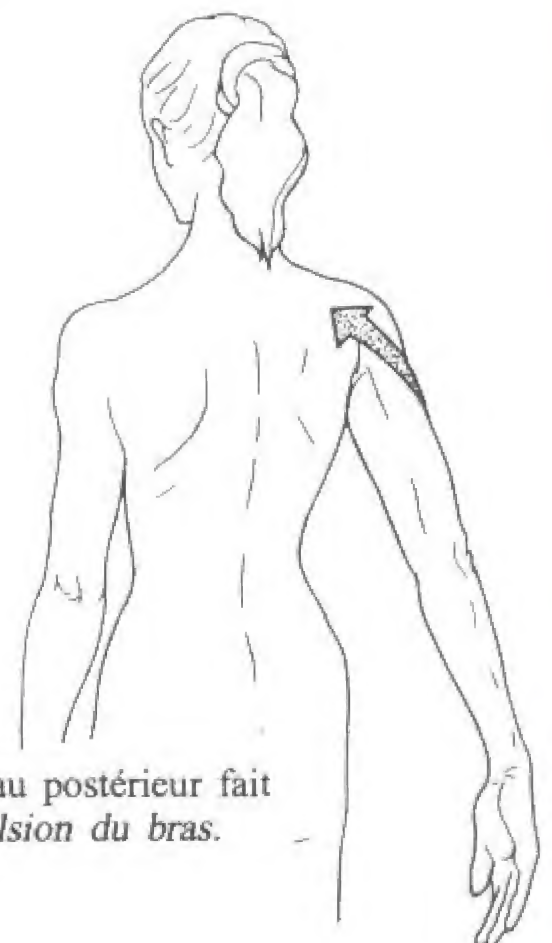

les actions musculaires sur l'épaule scapulo-humérale lors des mouvements

en antépulsion :

- deltoïde antérieur (1)
 - grand pectoral (2)
 - coraco-brachial (3)
- (accessoirement biceps-brachial
et sous-scapulaire).



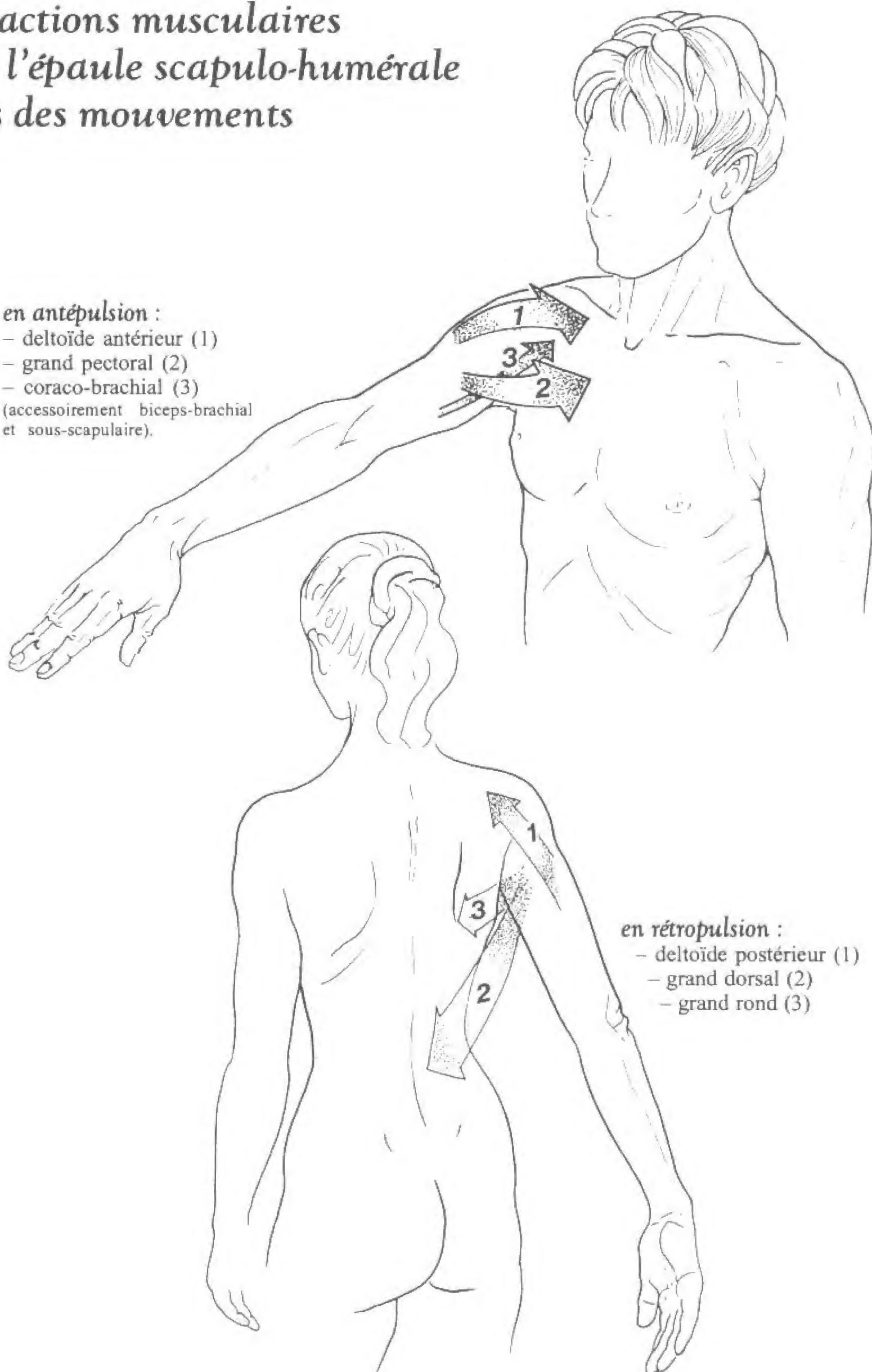

en rétropulsion :

- deltoïde postérieur (1)
- grand dorsal (2)
- grand rond (3)

les actions musculaires
sur l'épaule scapulo-humérale
lors des mouvements (suite)

en abduction :

- deltoïde (1)
- sus-épineux (2)
- (accessoirement sous-épineux
et long biceps).



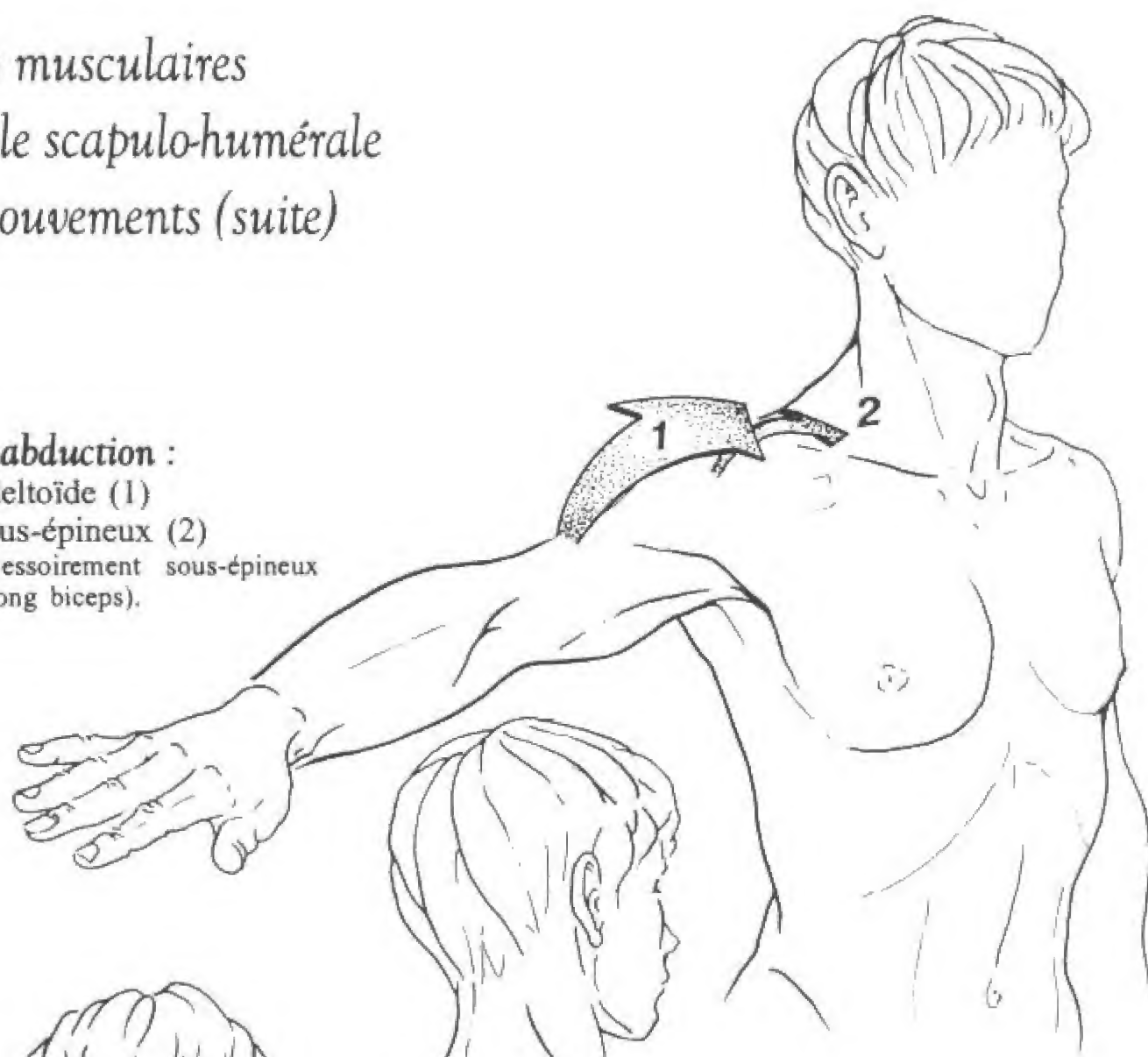

en rotation externe :

- sous-épineux (1)
- petit rond (2)
- deltoïde postérieur (3)



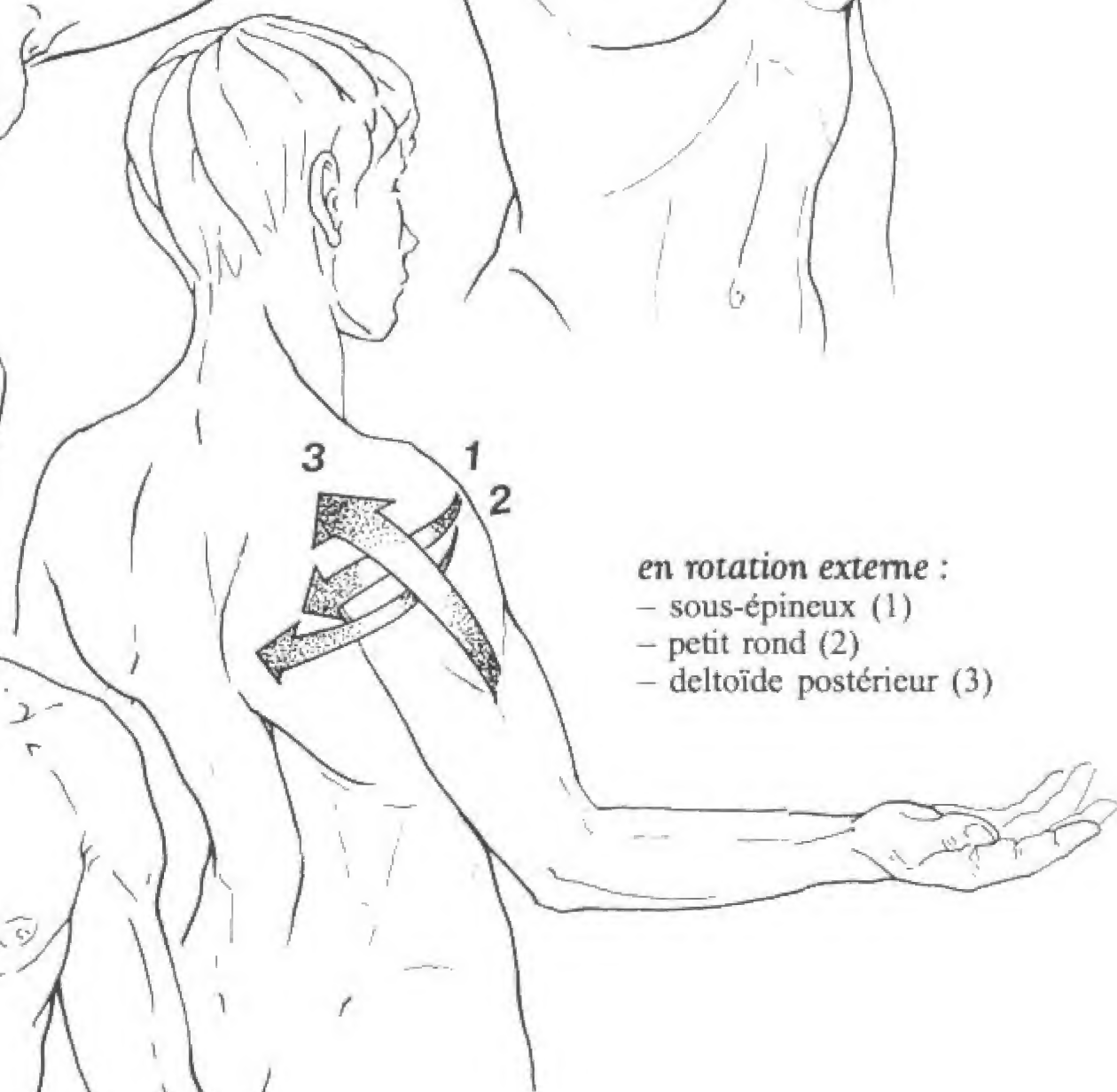

en adduction :

- grand dorsal (1)
- grand pectoral (2)
- grand rond (3)
- (accessoirement petit rond,
court biceps, long triceps,
coraco-brachial).

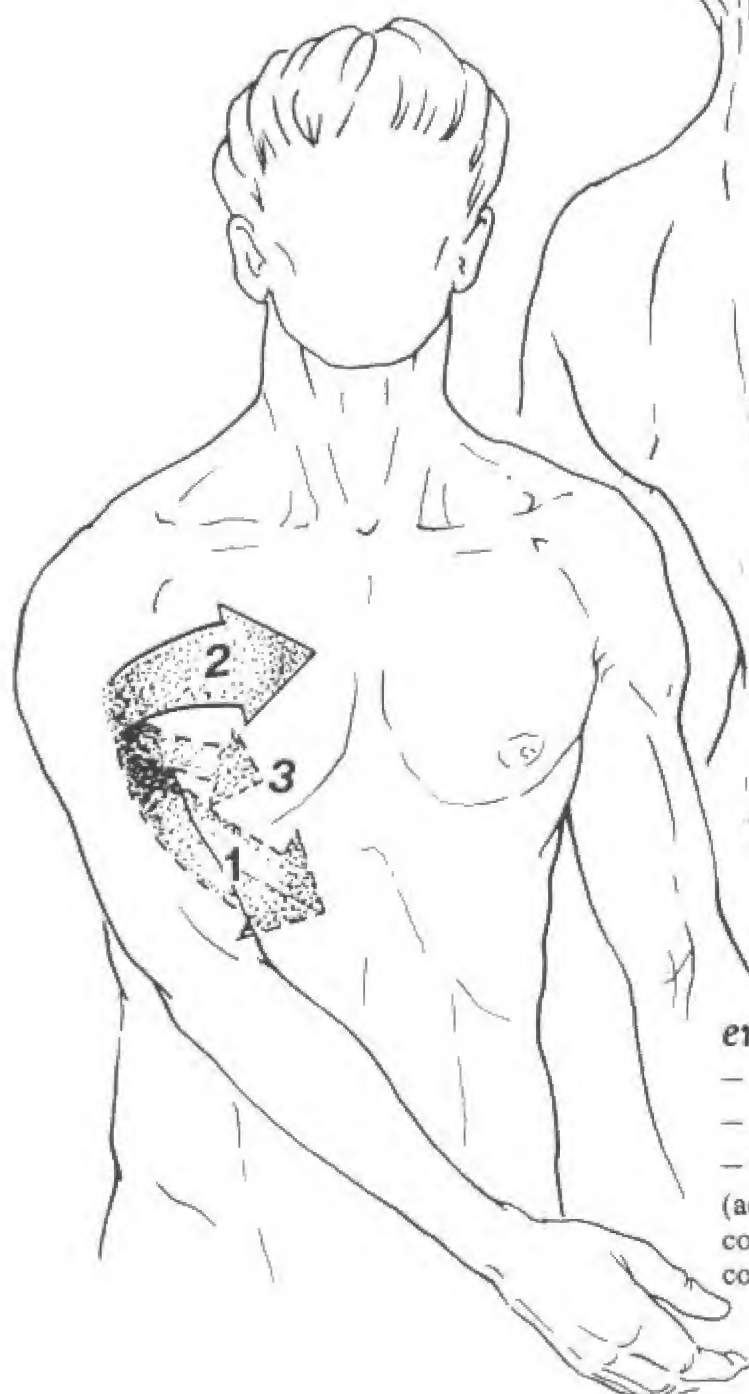

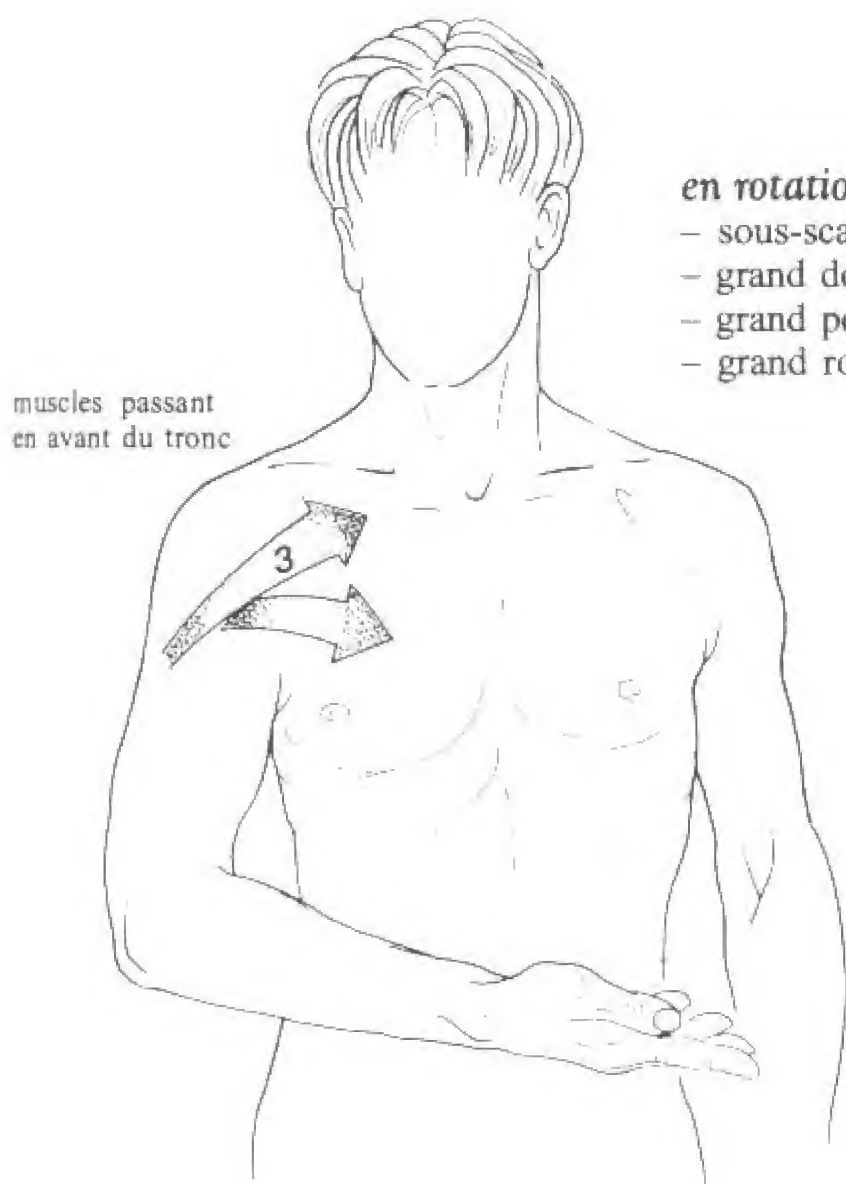

muscles passant
en avant du tronc

en rotation interne :

- sous-scapulaire (1)
- grand dorsal (2)
- grand pectoral (3)
- grand rond, deltoïde antérieur.

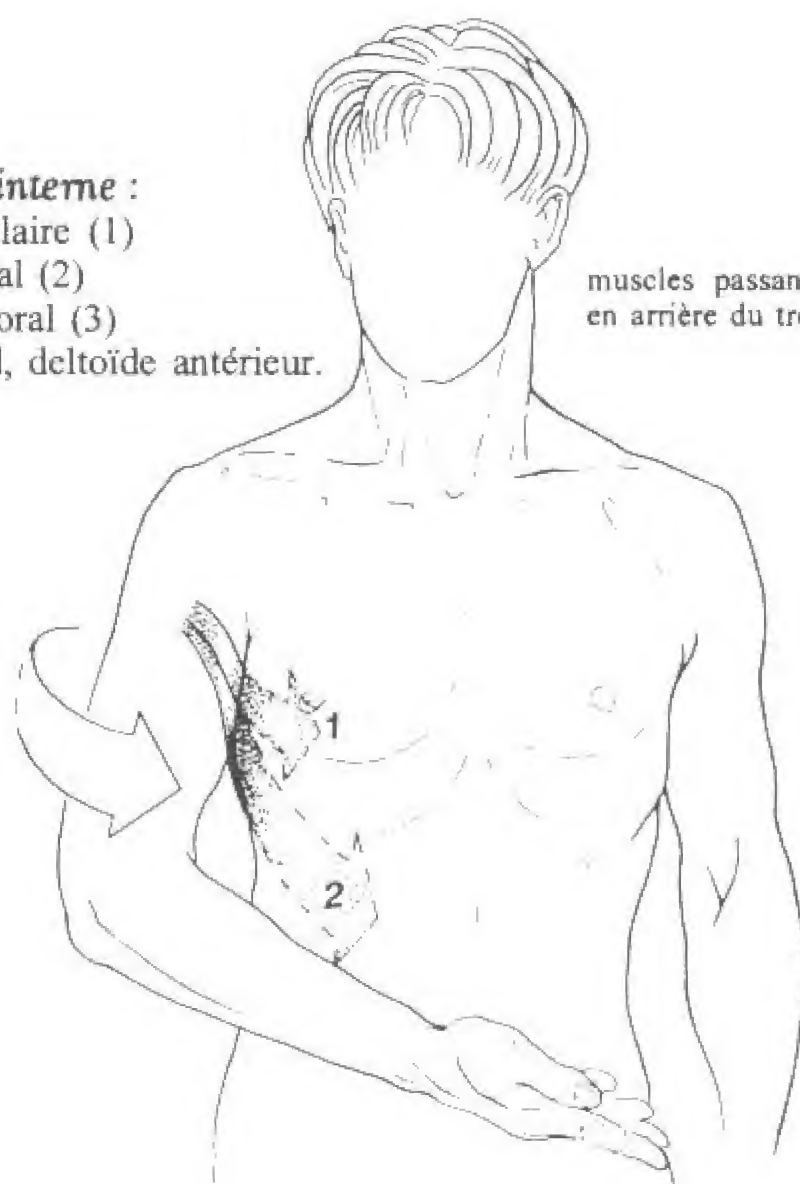

muscles passant
en arrière du tronc

Ces actions sont indiquées pour une épaule qui se trouve, au départ, en position anatomique. Elles varient et peuvent même s'inverser au cours des mouvements.



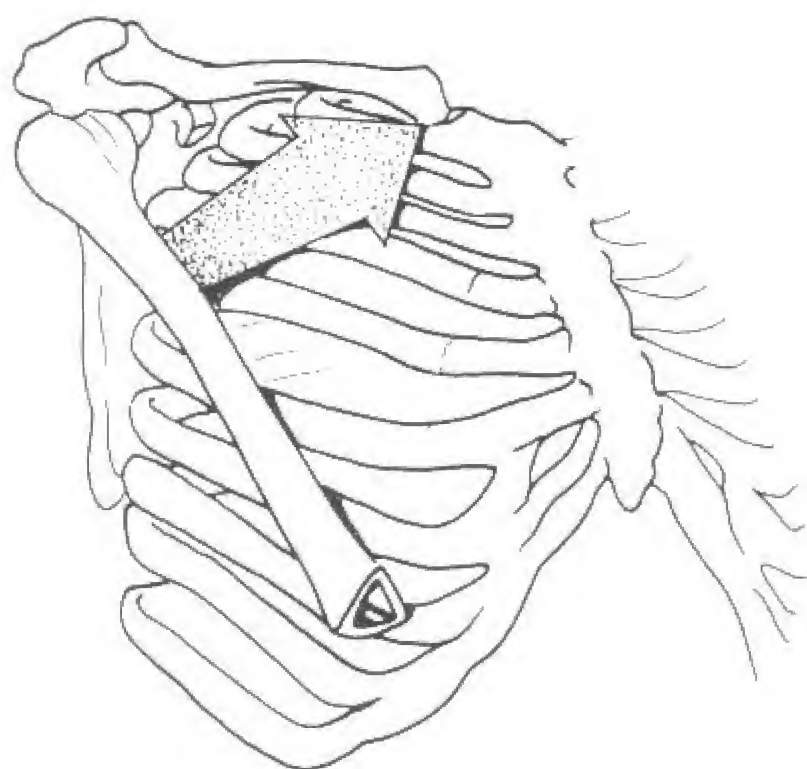

Par exemple :
le grand pectoral
est antépulseur
jusqu'à 60°
Au-dessus de 90°
il ne peut plus entraîner
le bras en avant
il le fait même revenir
vers le bas et l'arrière :
il devient rétropulseur.



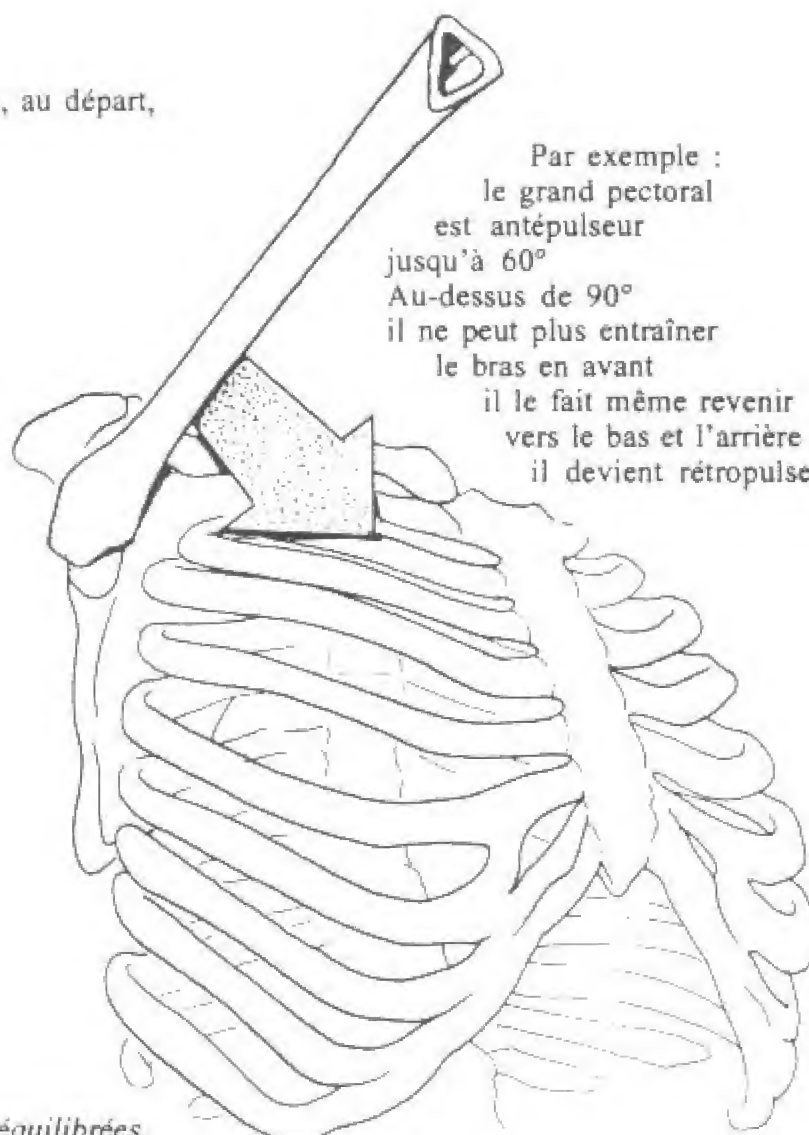

On observe que les répartitions d'actions musculaires *ne sont pas équilibrées*, mais qu'il y a prédominance de muscles *adducteurs et rotateurs internes*.

le coude est une articulation à fonction double.

D'une part il permet au membre supérieur de *se replier sur lui-même ou de s'étendre*, amenant une possibilité de raccourcissement ou d'allongement importante de la distance épaule-main. C'est ce qui permet, par exemple, de porter la main vers la tête, la bouche, à coude fléchi, ou vers des parties du corps ou des objets situés plus loin de l'épaule, à coude étendu. Ce coude est celui de la *flexion-extension*.

Mais d'autre part, le coude est, en partie, le siège de mouvements permettant à l'**avant-bras** de *tourner sur son axe longitudinal*, multipliant les possibilités d'orientation de la main. C'est le coude de la *prono-supination*.

Nous étudierons donc séparément ces deux fonctions dans un chapitre double.

morphologie du coude et de l'avant-bras : repères visibles et palpables



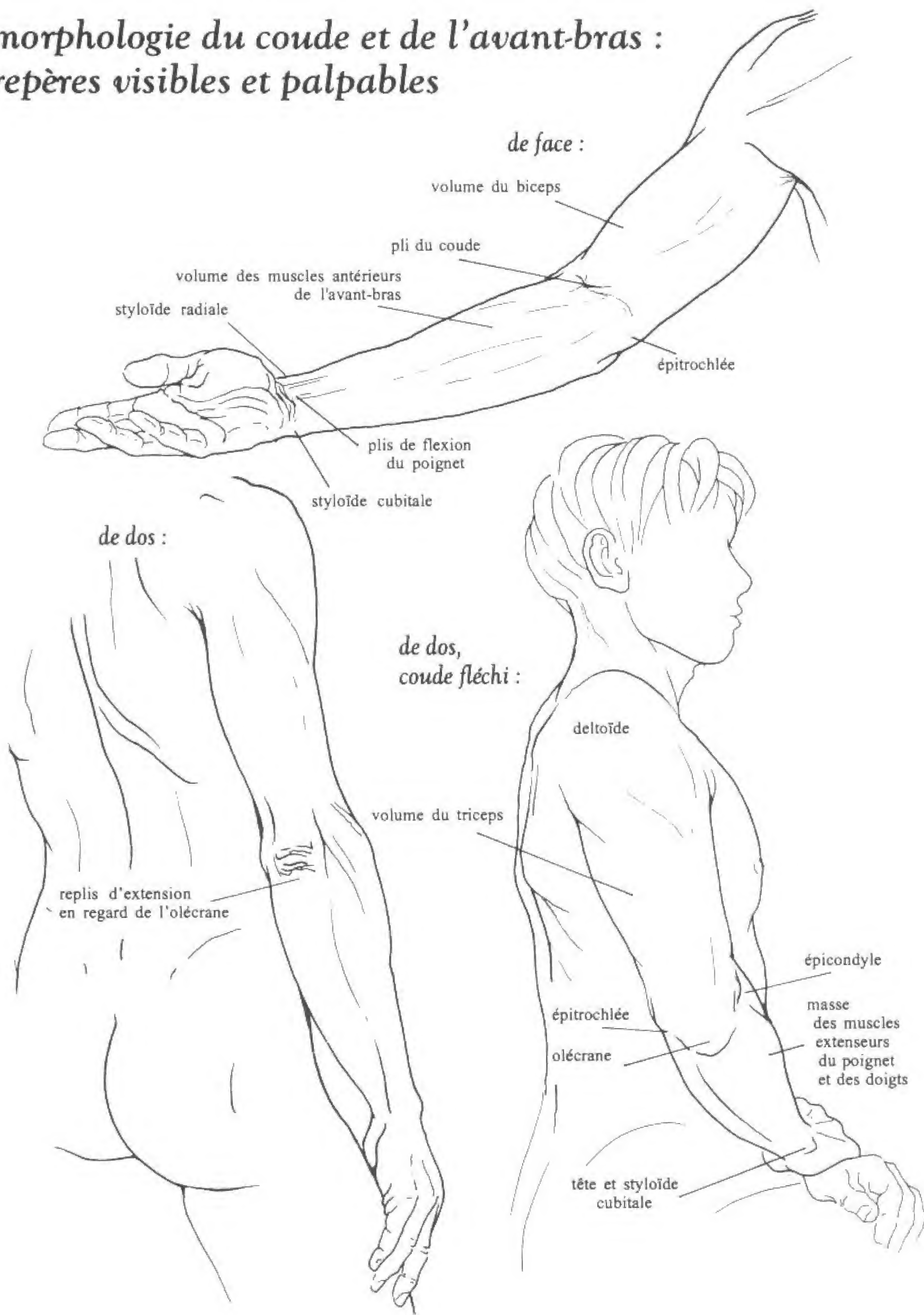

les mouvements de flexion-extension du coude

On appelle **flexion**
un mouvement
qui permet de rapprocher
les faces antérieures
du bras et de l'avant-bras.

La flexion active
est un peu limitée
par la rencontre
des masses
des muscles fléchisseurs.
Dans la flexion passive
ces muscles
se laissent écraser :
il y a donc
un peu plus d'amplitude.

Le retour de la flexion
à la position anatomique
est appelé
extension
du coude.

Cependant,
il faut noter
qu'il n'existe pas
de possibilité
d'extension en arrière
de la position
anatomique.
En fin d'extension,
les deux os arrivent
dans le prolongement
l'un de l'autre.
Ceci à cause d'un blocage,
dû à la forme osseuse
du coude (voir p. 144).
Certaines personnes
peuvent toutefois
aller un peu au-delà :
arrivé en extension complète,
le coude forme alors un angle
ouvert en arrière,
c'est le **recurvatum** du coude.

deux os forment le squelette de l'avant-bras : ce sont le **radius** et le **cubitus**
radius *ulna*

Ce sont deux os longs,
 comportant trois parties : le **corps**, les **deux extrémités**.
 Triangulaires à la coupe, ils ont chacun trois faces, trois bords.

Le **radius** a un volume grêle en haut,
 plus massif en bas.

Son extrémité supérieure
 est en deux parties : la **tête** - *caput radii*,
 recouverte de cartilage,
 et le **col** - *collum radii*.

La tête présente - un dessus,
 - une zone **biseautée** (à l'intérieur),
 - un **pourtour**.

Le **corps**
 est à coupe **cylindrique**,
 avec trois faces,
 trois bords :

faces antérieure, 1
 postérieure, 2
 externe, 3
 Bords antérieur, 4
 interne, 5
 externe, 6

Vers le bas, le bord
 interne bifurque :
 l'os est alors
 à coupe
quadrangulaire.

La face inférieure
 correspond au poignet.
 Dans la bifurcation se trouve une surface
 articulaire concave correspondant au radius.
 C'est la **petite cavité sigmoïde** du radius,
incisura ulnaris.

A la partie la plus externe,
 on trouve une saillie :
 la **styloïde radiale** - *processus styloideus*.

Le **cubitus**
 a un volume
 massif en haut,
 grêle en bas.
 Son extrémité
 supérieure porte
 deux apophyses
 massives : l'**olécrane**
olecranon,
 et l'**apophyse coronoïde**,
processus coronoideus.

Le **corps**
 est à coupe
triangulaire,
 avec trois faces,
 trois bords :

Faces antérieure, 1
 postérieure, 2
 interne, 3
 Bords antérieur, 4
 postérieur, 5
 externe, 6

L'extrémité inférieure
 est appelée
tête cubitale.
 En dehors, on y trouve
 une **surface articulaire convexe**
circumferentia articularis
 correspondant à celle du radius,
 en dedans, une saillie :
 la **styloïde cubitale**,
processus styloideus.

La face inférieure correspond au **ligament triangulaire**,
 qui lui-même correspond aux **os du poignet**.

le coude : les os et les surfaces articulaires de la flexion-extension

articulatio cubiti

L'extrémité inférieure de l'humérus : le bord antérieur de l'humérus bifurque et l'os s'aplatit d'avant en arrière, formant une zone appelée la **palette humérale**, élargie, déjetée en avant.

Celle-ci comporte deux saillies osseuses latérales :

- l'**épitrochlée** - *epicondylus medialis*, en dedans, (1)
- l'**épicondyle** - *epicondylus lateralis*, en dehors. (2)

Ces deux saillies cementent un espace triangulaire.

A la base de ce **triangle se trouvent deux surfaces articulaires** :

la plus interne a une forme de diabololo,
dont l'axe est oblique en bas et en dedans.

Elle correspond à la grande
cavité sigmoïde du cubitus :
c'est la **trochlée humérale**

Des zones creuses, ou l'os
est aminci, dominant
les surfaces articulaires :
la trochlée est surplombée,
en avant,

par la **fossette coronoïdienne**,
fossa coronoidea
et, en arrière,

par la **fossette olécranienn**
fossa olecrani.

Le condyle est surplombé
par la **fossette sus-condylienne**
fossa radialis.



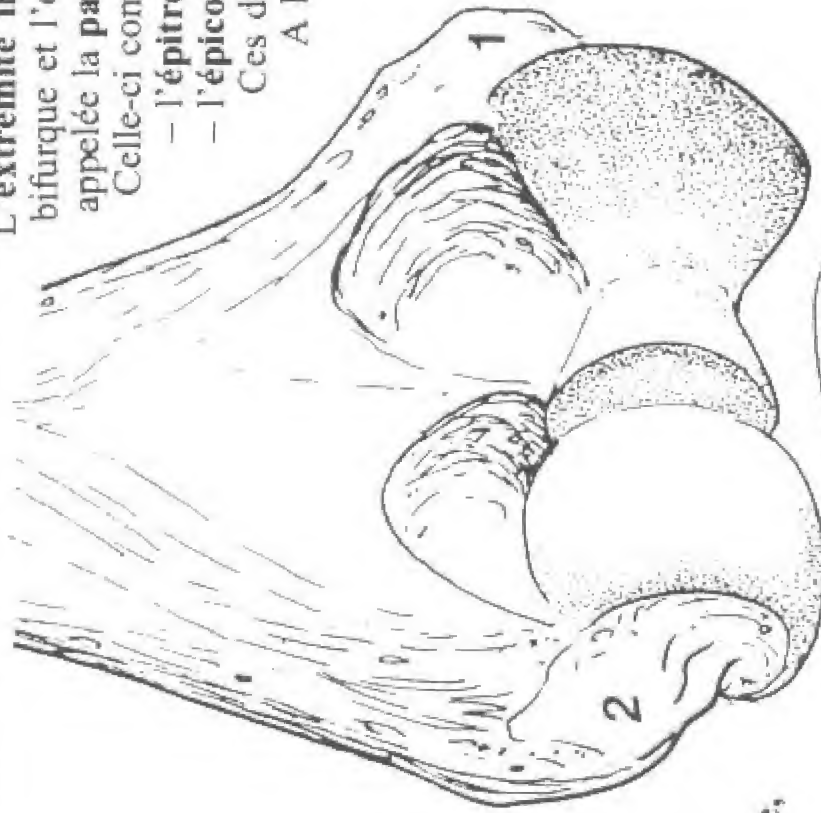

La plus externe
est une petite portion
de sphère, d'environ
un cm de diamètre
le **condyle huméral**
capitulum humeri.

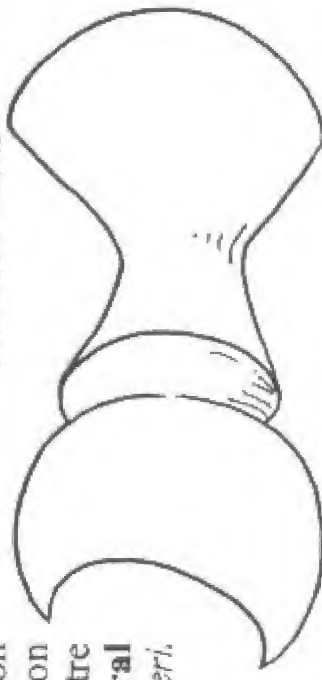

trochlea humeri.

Enfin, les deux surfaces sont reliées par une
mince bande biaisée : la **zone conoïde**.

L'**extrémité supérieure**
du radius :

le dessus de la tête radiale
est une surface arrondie,
creuse : la **cupule radiale**,
qui s'articule
avec le **condyle huméral**.



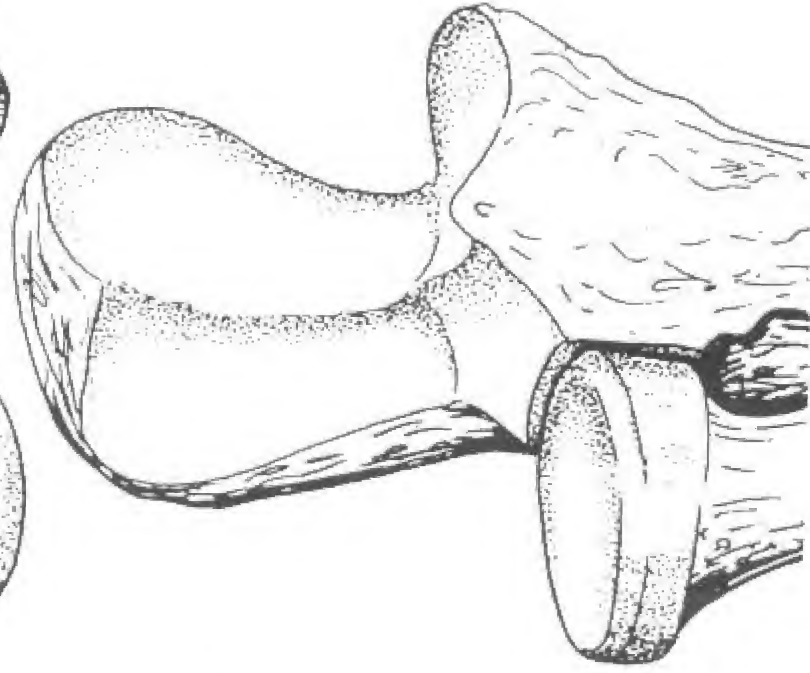

Elle est bordée en dehors
par une bande biseautée :
le **biseau radial**,
qui correspond à la **zone conoïde**.



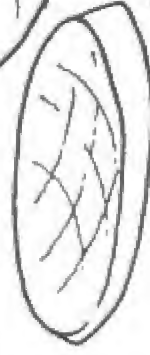

L'extrémité supérieure du cubitus :

L'olécrane présente cinq faces :

- face antérieure, 1
 - face postérieure, 2
 - face interne, 3
 - face externe, 4
 - face supérieure, 5
- (comportant une saillie vers l'avant, le "bec" de l'olécrane).



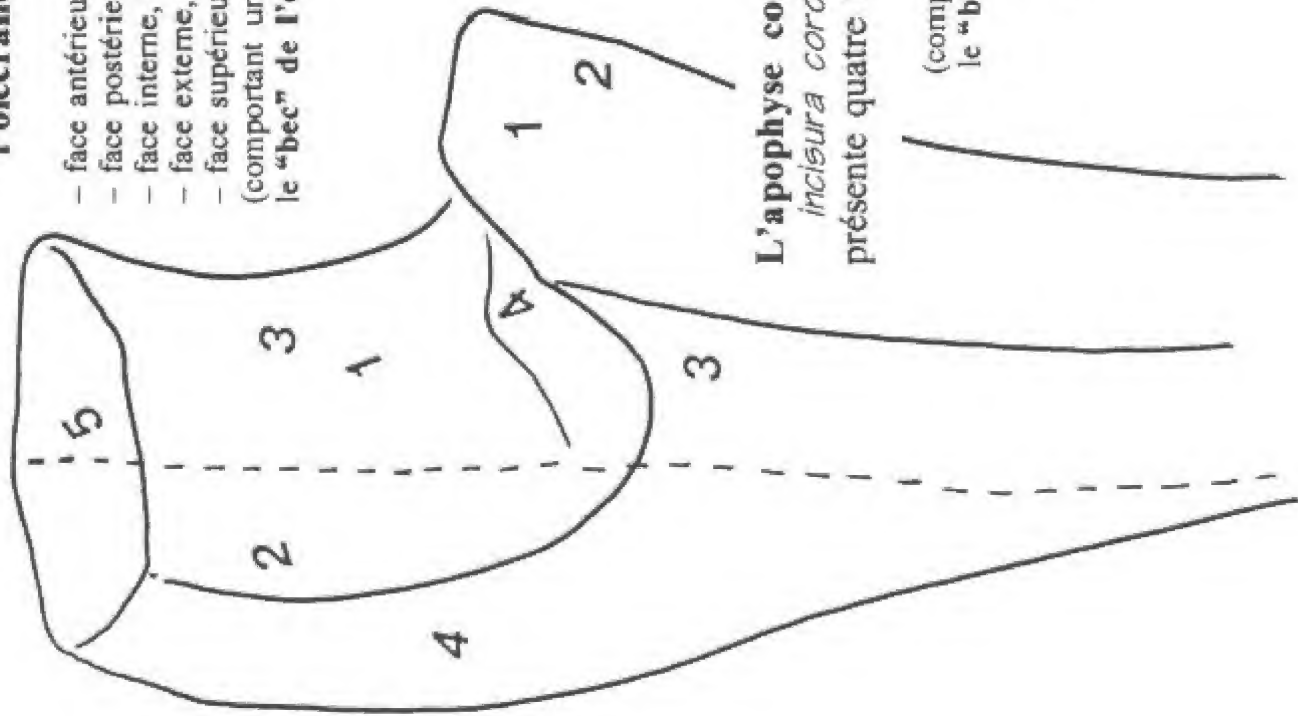

L'apophyse coronoïde

incisura coronoidea

présente quatre faces :

- face antérieure, 1
- (comportant une saillie, le "bec" coronoïdien),
- face interne, 2
- face externe, 3
- face supérieure, 4

Les faces antérieure de l'olécrane et supérieure de l'apophyse coronoïde forment une surface articulaire presque continue, en forme de cylindre creux : c'est la **grande cavité sigmoïde du cubitus** *incisura trochlearis*. Elle est recouverte de cartilage, et séparée, par une crête longitudinale, en deux gouttières. Cette surface correspond à la *trochlée humérale*.



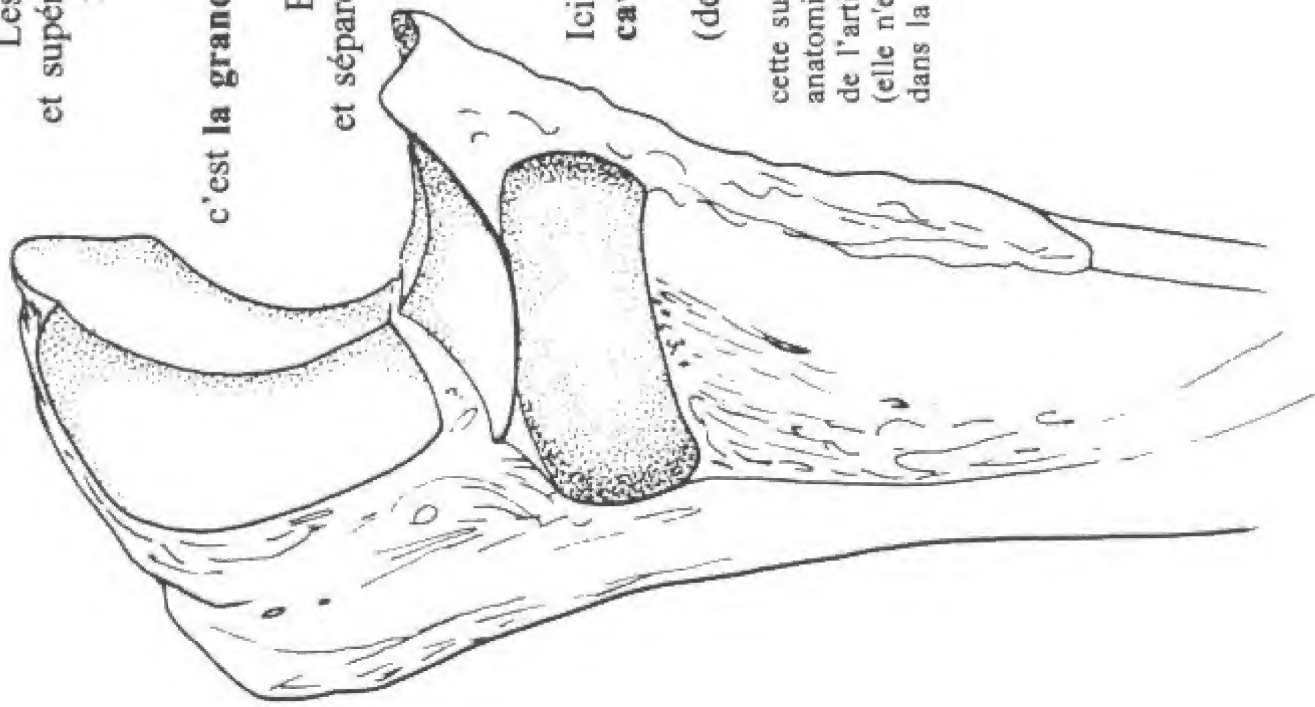

Ici, on peut observer la **petite cavité sigmoïde du cubitus**

incisura radialis

(décrite page 150),

cette surface ne fait pas partie anatomiquement de l'articulation du coude, (elle n'est pas comprise dans la même capsule).

la capsule du coude

Trois os : humérus, cubitus, radius sont réunis dans une même capsule,

- sur l'humérus, elle s'attache au pourtour des cavités coronoïdienne et olécranienne et rejoint l'épitrachée et l'épicondyle qu'elle n'englobe pas.
- Sur le radius, elle s'attache au pourtour du col.
- Sur le cubitus, elle s'attache au pourtour des cavités sigmoïdes.

(Ici, pour mieux voir la capsule, l'articulation est représentée "os écartés").

Elle est tendue en avant et surtout latéralement.

Elle est lâche en arrière, permettant une grande amplitude des mouvements de flexion.

les ligaments du coude

Ils sont peu importants :
- en avant, formant un éventail qui renforce la capsule,

- en arrière, formant des fibres croisées, montrées ici sur un coude fléchi.

Ils permettent donc bien les mouvements de flexion-extension.

Les plus importants sont les **ligaments latéraux** :

ligament latéral interne

ligamentum collaterale ulnare
formé de trois faisceaux, partant de l'épitrachée et se terminant sur le bord de l'apophyse coronoïde et de l'olécrane.

ligament latéral externe :

ligamentum collaterale radiale
formé de trois faisceaux qui partent de l'épicondyle. Les deux premiers "cravatent" la tête du radius, l'un en avant, l'autre en arrière, pour se terminer en avant et en arrière de la petite cavité sigmoïde du cubitus. Le troisième est en éventail, et se termine sur la face externe de l'olécrane.

Ces ligaments puissants empêchent tout mouvement latéral du coude.

les os du coude et la flexion-extension

Les surfaces de la partie basse de l'humérus s'articulent avec l'ensemble cubitus-radius. Cet ensemble fonctionnel permet des mouvements uniquement en plan sagittal.

– En flexion, la forme des os, concave vers l'avant, permet de loger les masses musculaires.

La tête radiale se loge dans la fossette sus-condylienne.

Le bec coronoïdien se loge dans la fossette coronoïdienne

– En extension, le bec de l'olécrane se loge dans la fossette olécraniennne.

L'axe de la trochlée humérale est *oblique en haut et en dehors* (la joue interne descend plus bas que l'externe). C'est pourquoi le coude, en extension, forme un angle ouvert en dehors : le **cubitus-valgus**, plus ou moins marqué.

les muscles de la flexion-extension du coude s'attachent sur de nombreux os

Ils sont présentés ici, en deux groupes.

en caractères gras : les muscles principaux

en caractères fins : les muscles accessoires

(qui seront pour la plupart
étudiés avec la région poignet/main)



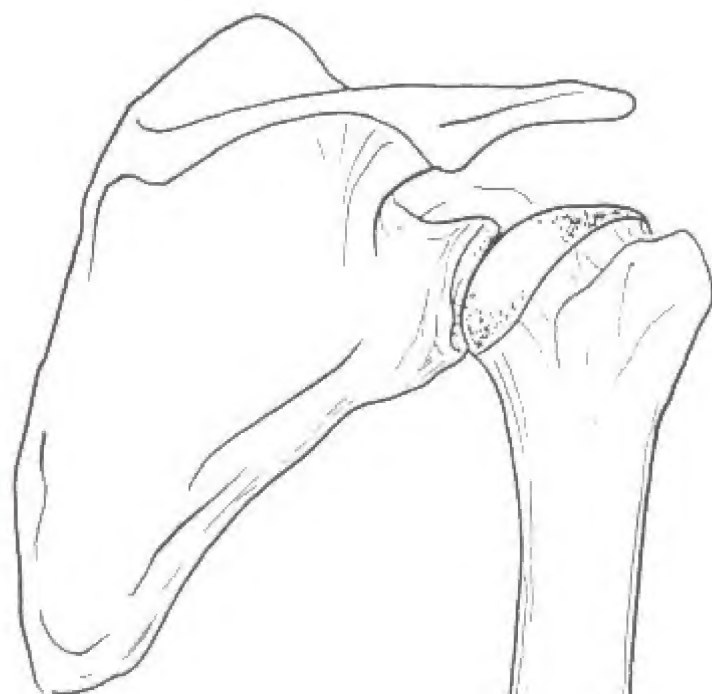

muscles de l'extension

omoplate :
triceps brachial

humérus :
triceps brachial
anconé
extenseur commun des doigts
extenseur propre du 5^e doigt
cubital postérieur

cubitus :
triceps brachial
anconé

os de la main :
extenseur commun des doigts
extenseur propre du 5^e doigt
cubital postérieur

muscles de la flexion

omoplate : **biceps brachial**

humérus : **brachial antérieur**
long supinateur
1^{er} et 2^e radial
fléchisseur commun profond des doigts
rond pronateur
petit palmaire
grand palmaire
cubital antérieur

cubitus : **brachial antérieur**
rond pronateur
fléchisseur commun profond des doigts

radius : **biceps brachial**
long supinateur

os de la main : 1^{er} et 2^e radial
fléchisseur commun profond des doigts
petit palmaire
grand palmaire
cubital antérieur



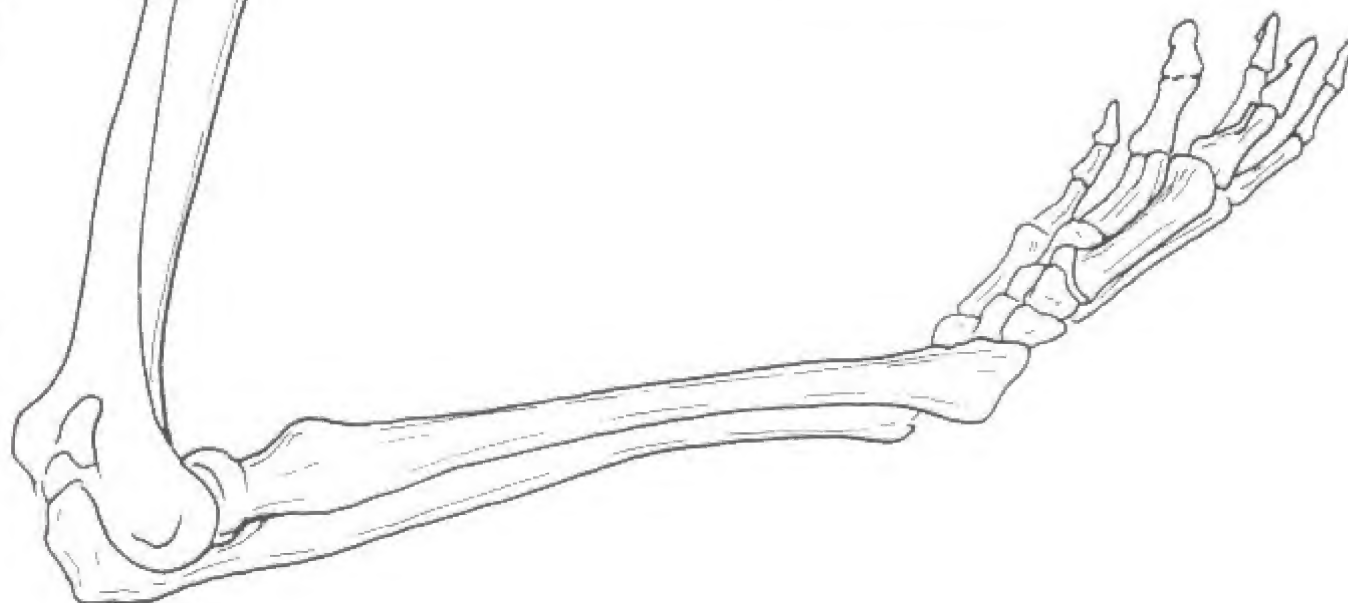

les muscles de la flexion du coude

le brachial antérieur

brachialis

Ce muscle naît
sur la face antérieure
de l'*humérus*
(au niveau
de la moitié inférieure).

Il se termine
sur la face
antérieure
de l'*apophyse*
coronoïde
du *cubitus*.



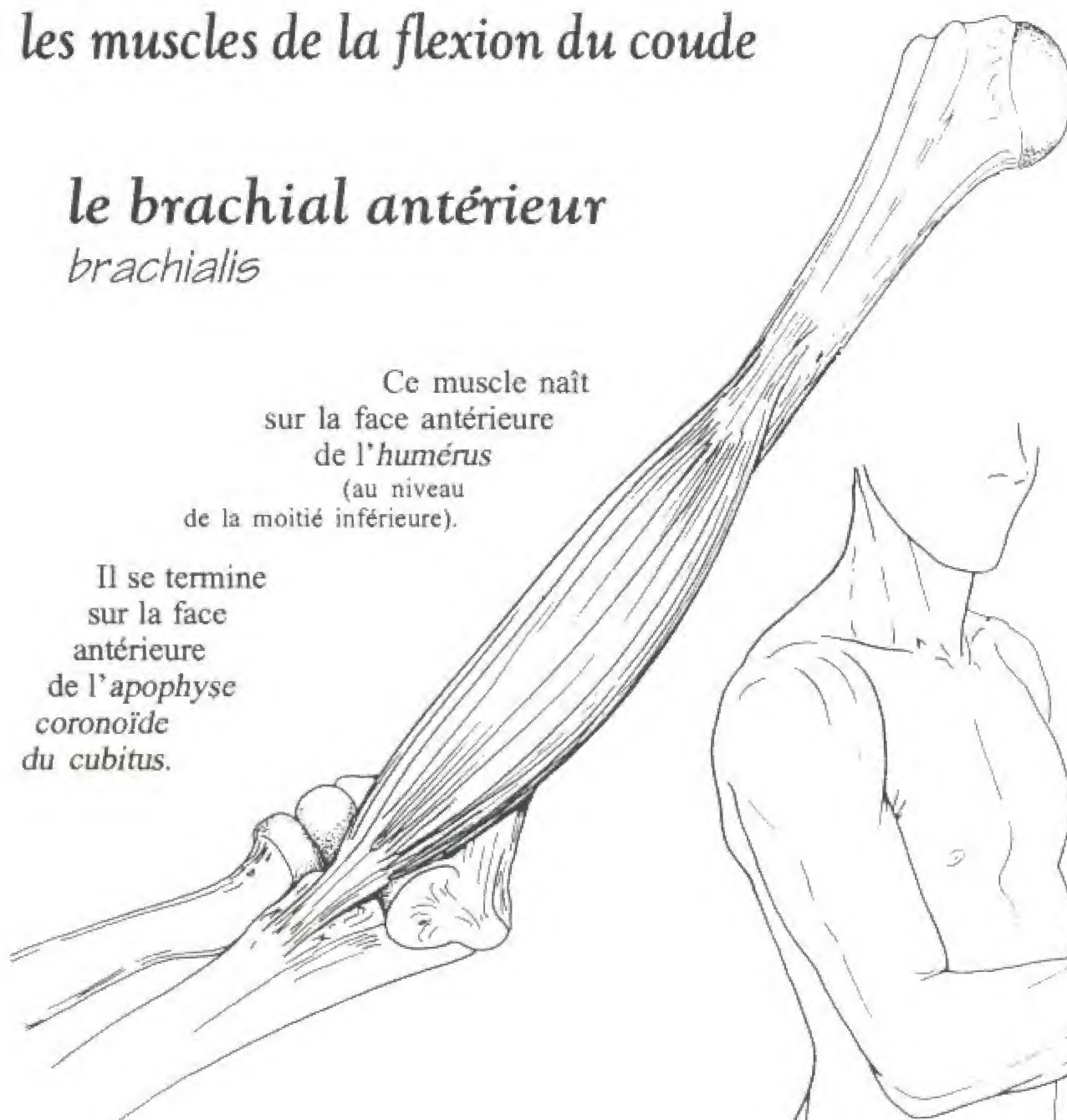

son action :

c'est le fléchisseur
le plus direct
du coude,
il est fait
principalement
de fibres charnues
et a de grandes
possibilités de
raccourcissement.

Sa contraction
est visible en avant du bras,
sous le biceps,
lors d'une flexion du coude,
l'avant-bras étant en pronation.

inn. : nerf musculo-cutané (C5/C6).

le long supinateur

brachio-radialis appelé aussi **huméro-stylo-radial**

Ce muscle naît
sur le bord externe
de l'*humérus*,
(au niveau du tiers inférieur).

Il longe l'avant-bras

et se termine
sur l'*apophyse styloïde*
du *radius*.



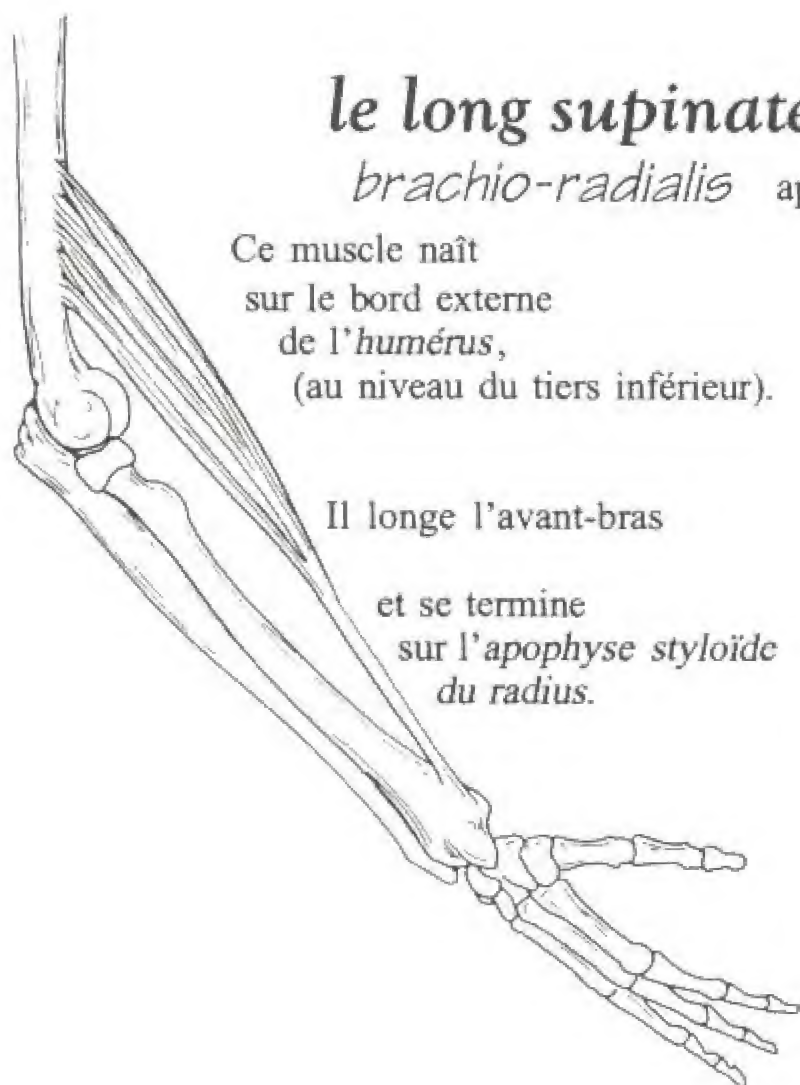

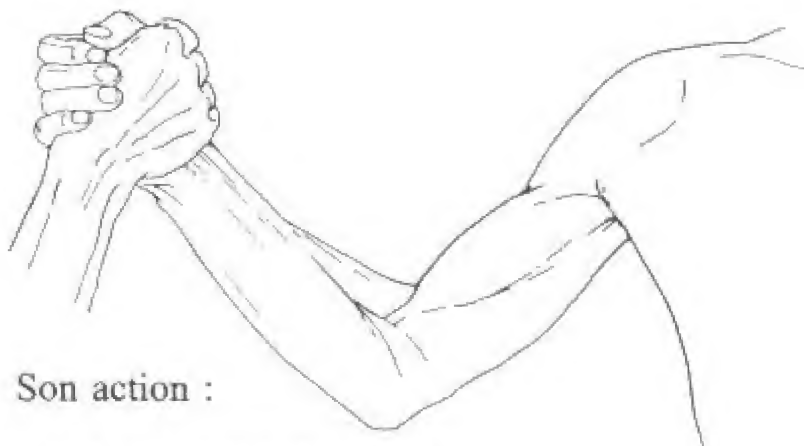

Son action :

il fait la *flexion du coude*.

A partir d'une pronation ou d'une supination,
il ramène l'avant-bras en position intermédiaire.
Il ne mérite donc pas son nom de supinateur (voir p. 153).

Sa contraction apparaît bien le long du radius, lors d'une flexion
du coude, l'avant-bras étant en prono-supination.

inn. : nerf radial (C5/C6).

le biceps brachial

biceps brachii

Dans sa partie haute,
ce muscle a deux origines,
donnant deux "chefs" musculaires.

le long biceps

caput longum

naît au-dessus
de la glène de l'omoplate,
par un tendon
qui traverse d'abord la capsule,
puis se coude,
passe entre le trochiter et le trochin,
et dans la coulisse bicipitale.

De ce tendon naissent des fibres charnues
qui rencontrent celles du court biceps.

L'ensemble du muscle
descend le long du bras,
puis forme un tendon unique.

Celui-ci passe en avant
de l'articulation du coude,
puis se termine
sur le *haut du radius*,
sur une zone appelée
tubérosité bicipitale.

action du biceps brachial :

au niveau du coude,
il fait la *flexion*
et la *supination* du coude.
Sa contraction apparaît bien,
en avant du bras,
lors d'une flexion du coude,
l'avant-bras étant en supination.

inn. : nerf musculo-cutané (C5/C6).

Le court biceps

caput brevis

naît par un tendon
sur l'*apophyse coracoïde*
de l'omoplate
(sur l'extrémité, partie externe).
Puis il forme un corps charnu
qui rejoint celui du long biceps.

au niveau de l'épaule,
l'action
des deux chefs
est différente
(voir p. 129).



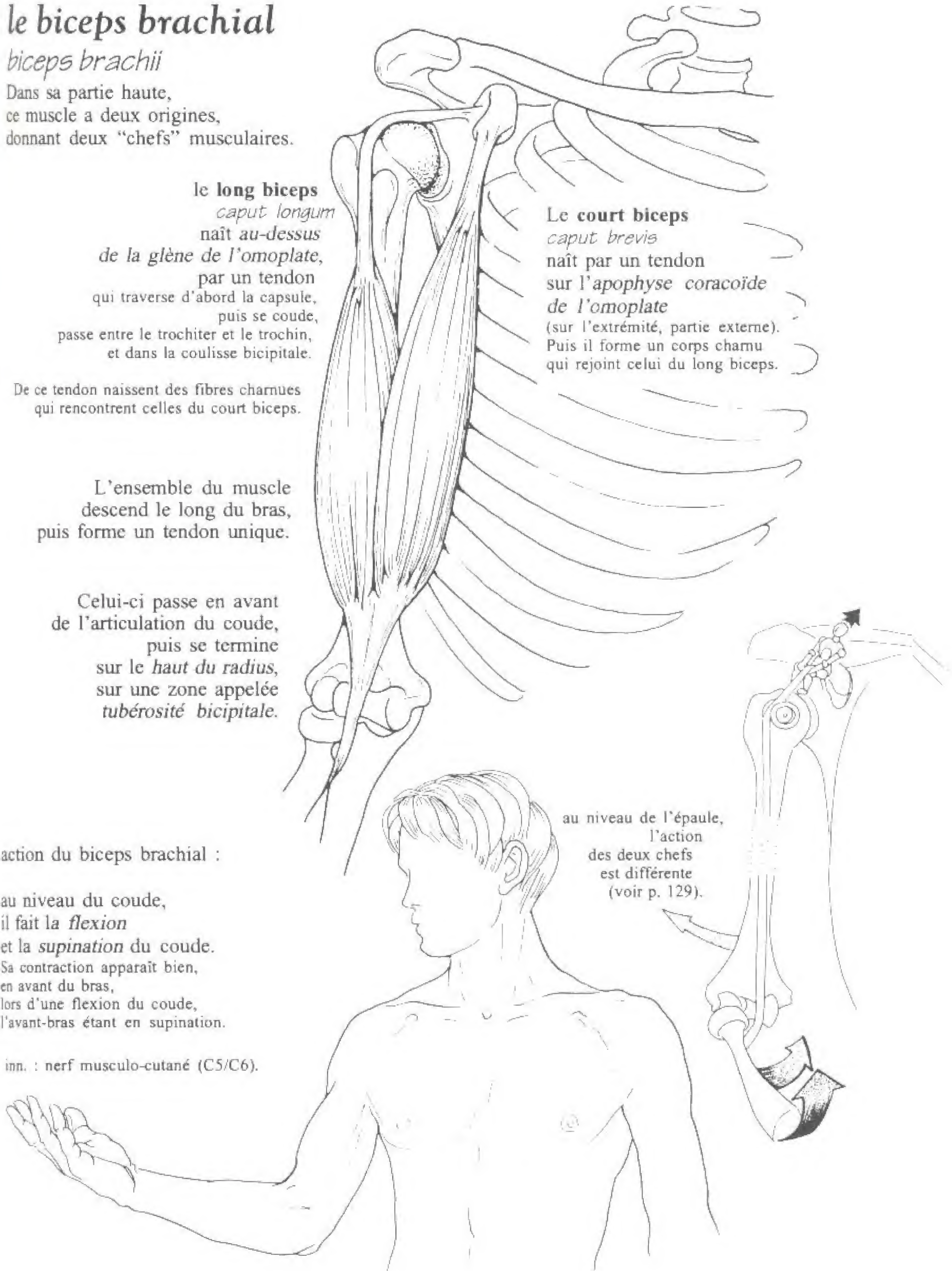

les muscles de l'extension du coude

le triceps brachial

triceps brachii



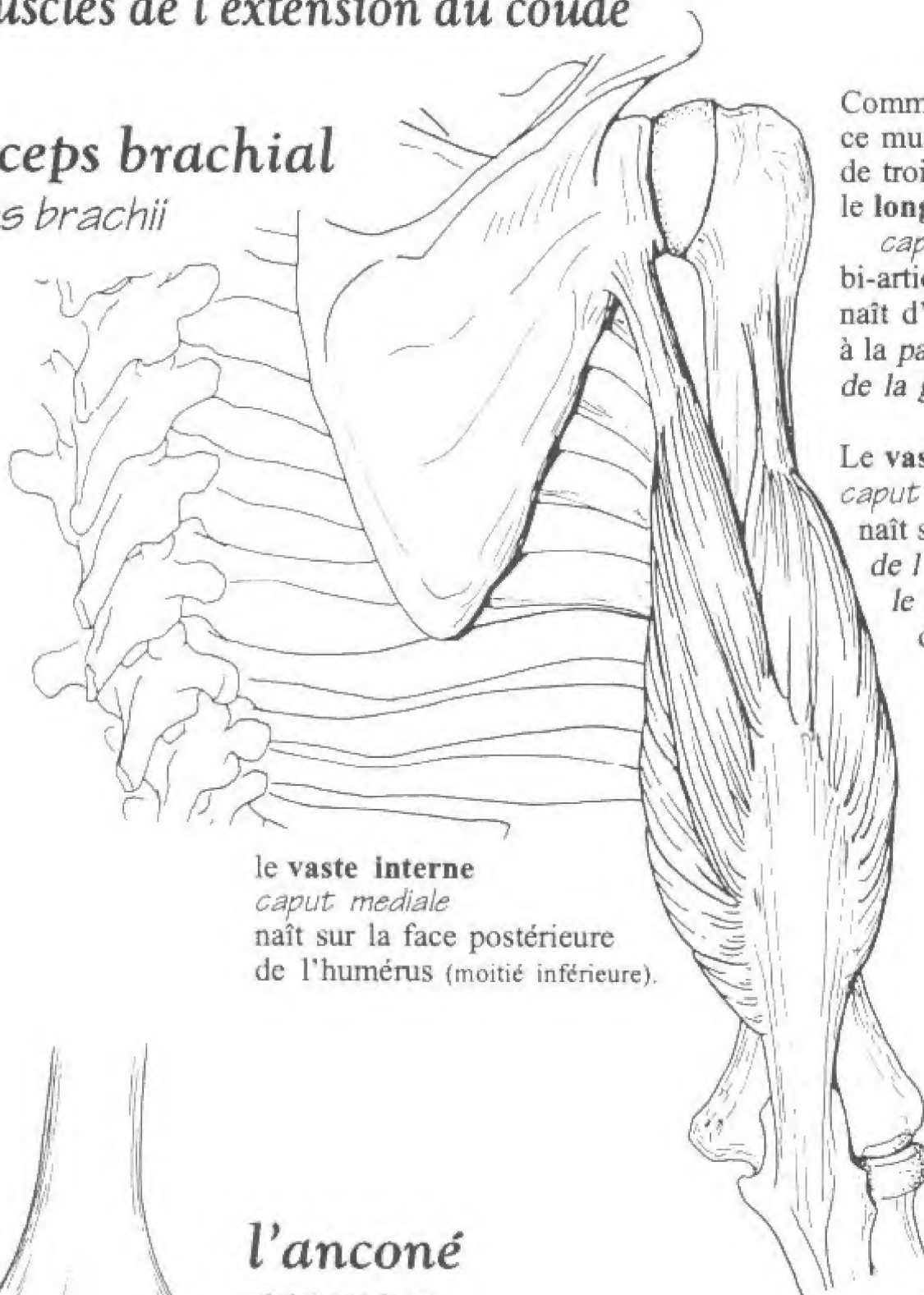

Comme son nom l'indique, ce muscle est formé de trois chefs :
le long triceps
caput longum,
bi-articulaire
naît d'un tendon
à la *partie inférieure*
de la *glène de l'omoplate*.

Le vaste externe
caput laterale
naît sur la *face postérieure*
de l'*humérus*
le long du bord externe,
dans la moitié supérieure.

le vaste interne
caput mediale
naît sur la *face postérieure*
de l'*humérus* (moitié inférieure).

Les trois chefs se réunissent
sur un tendon commun
large et aplati, qui se termine
sur la face supérieure
de l'*olécrane*.

Son action :

l'ensemble du muscle
fait l'*extension du coude*.

l'anconé

anconeus

Ce petit muscle naît
sur l'*humérus*
(face postérieure
de l'épicondyle),
et se termine
sur la *face postérieure*
du *cubitus*
(quart supérieur).

Son action :

Il est *extenseur*
du coude,
il est un peu *abducteur* :
il agit sur le cubitus
lors des mouvements
de pronation.

inn. : nerf radial (C7/C8).



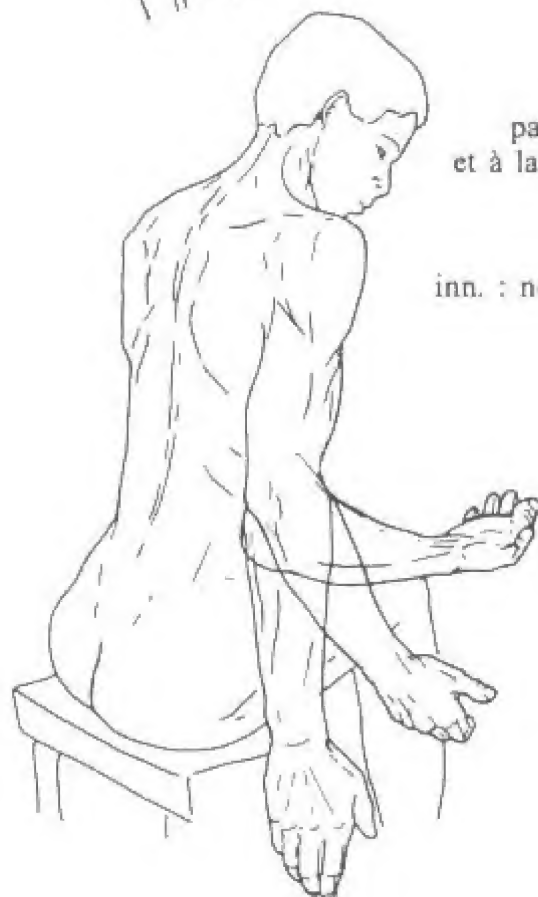

Le long triceps,
par son attache
sur l'omoplate,
participe à l'adduction
et à la rétropulsion du bras

inn. : nerf radial (C7/C8).

la prono-supination est un mouvement qui a lieu à la fois dans l'articulation du coude et entre les deux os de l'avant-bras



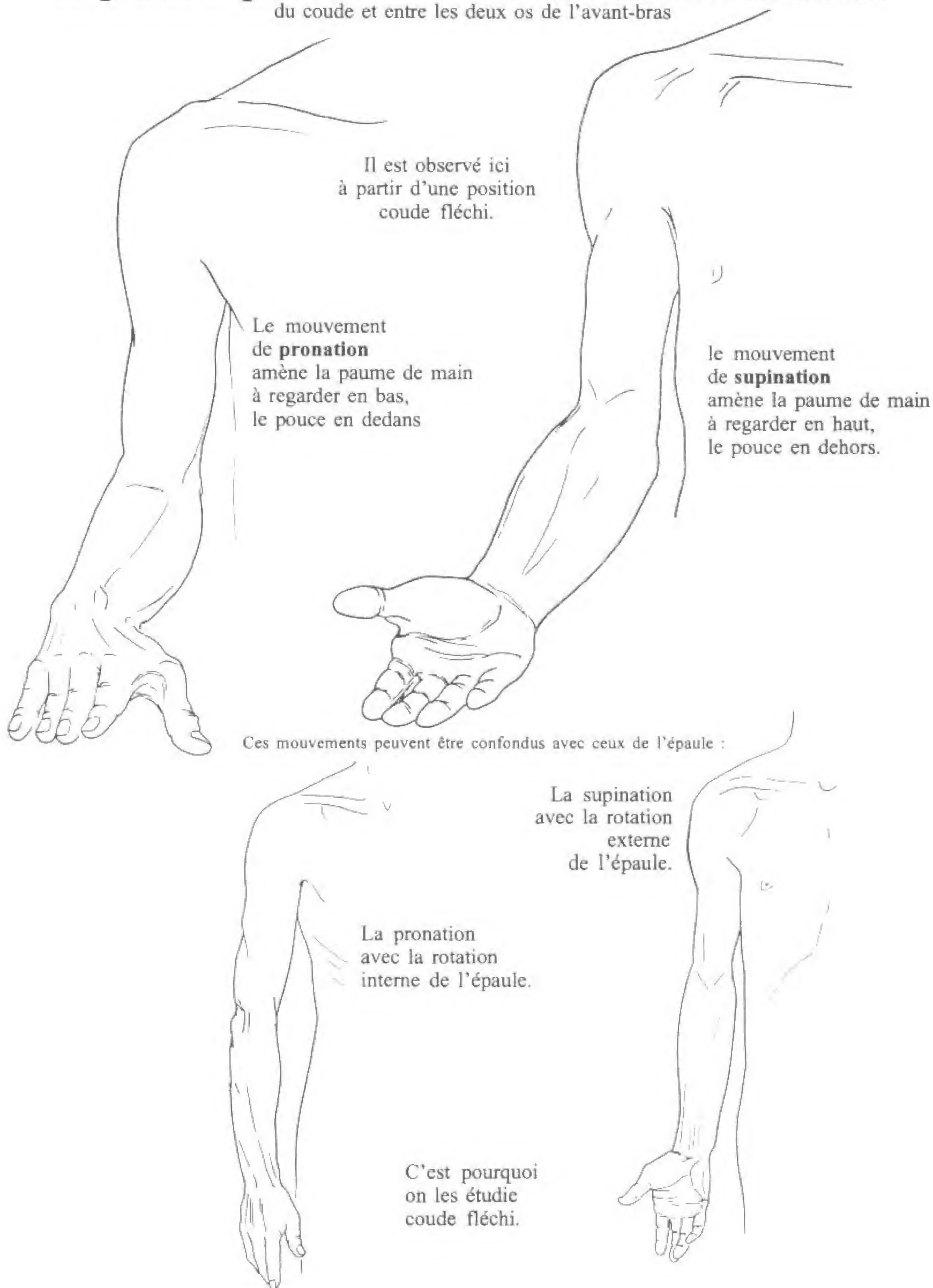

le coude et les deux os de l'avant-bras dans la

Afin de rendre possible les mouvements de pronation et supination, il existe un jeu de surfaces articulaires et de ligaments en haut et en bas de l'avant-bras.



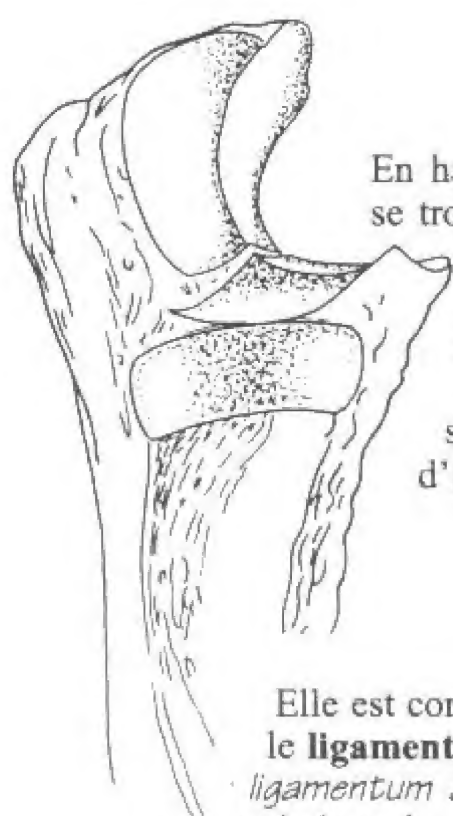

En haut, se trouve une surface sur le cubitus, située sur la face externe de l'apophyse coronoïde. C'est la **petite cavité sigmoïde du cubitus** *incisura radialis* surface concave d'avant en arrière.

Elle est complétée par le **ligament annulaire**, *ligamentum anulare radii* qui s'attache sur ses bords antérieur et postérieur.



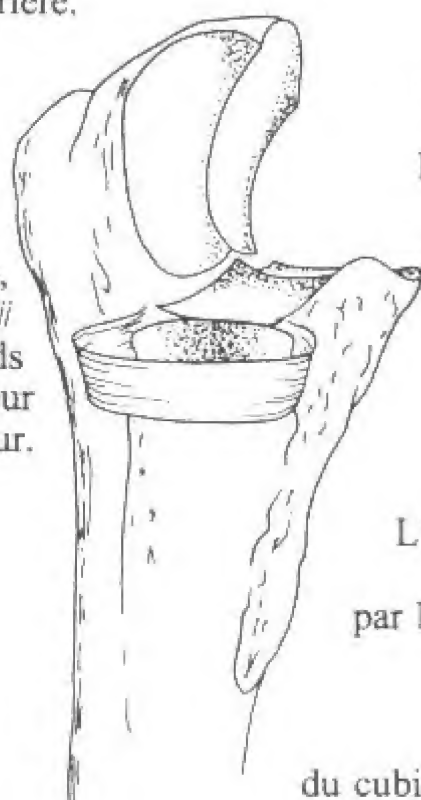

L'ensemble forme un anneau dans lequel se loge le **pourtour de la tête du radius**.

La face profonde de ce ligament est tapissée de cartilage.



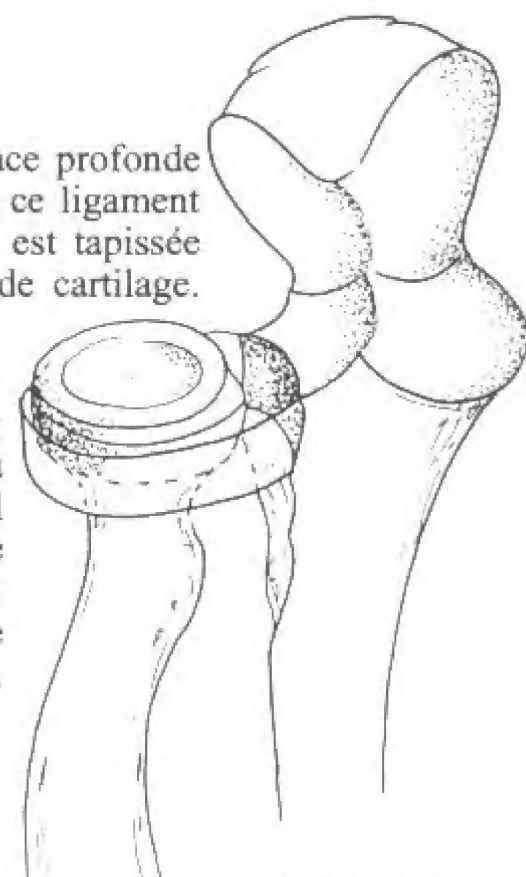

L'anneau est renforcé à sa base par le **ligament carré** qui va de la petite cavité sigmoïde du cubitus au col du radius.



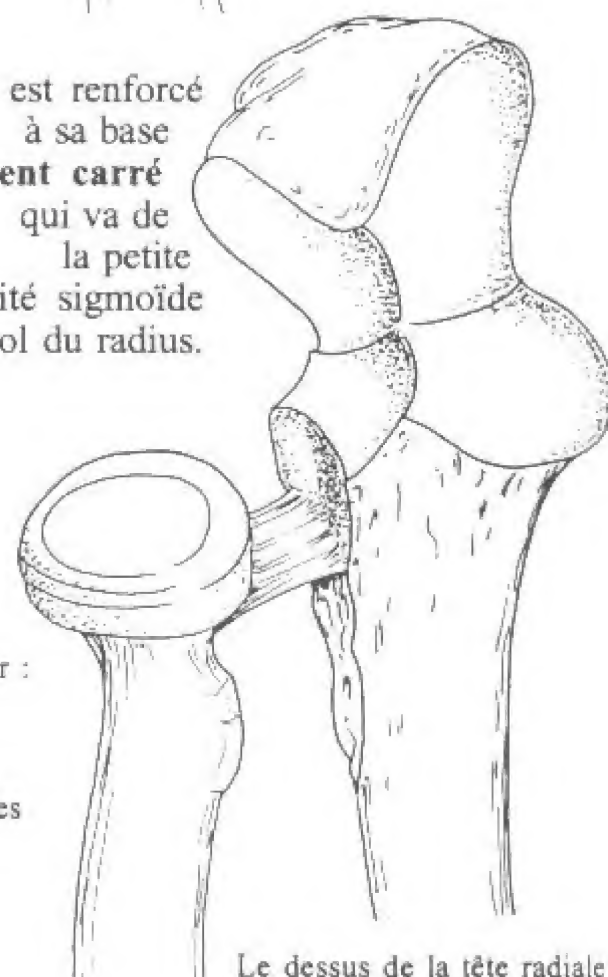

Ce dispositif permet à la tête du radius de tourner sur elle-même,



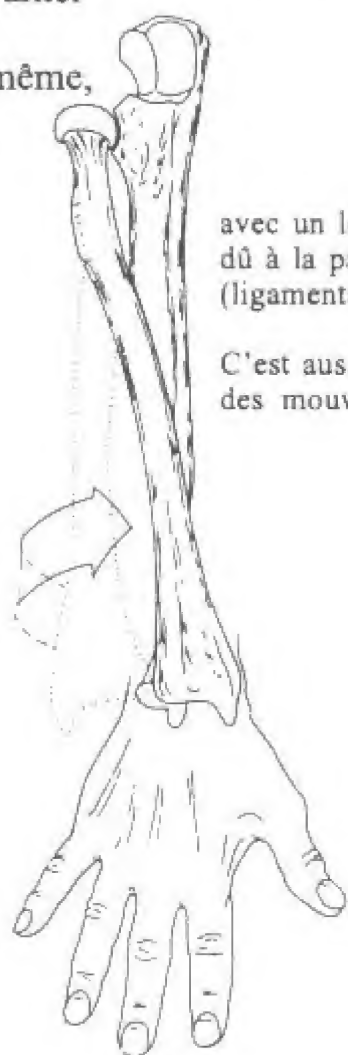

avec un léger jeu dû à la partie déformable (ligamentaire) de l'anneau.

C'est aussi un frein des mouvements extrêmes.

L'anneau est un peu plus étroit en bas qu'en haut, il a un peu la forme d'un entonnoir : ceci permet un bon maintien de la tête radiale lors des tractions axiales de l'avant-bras,



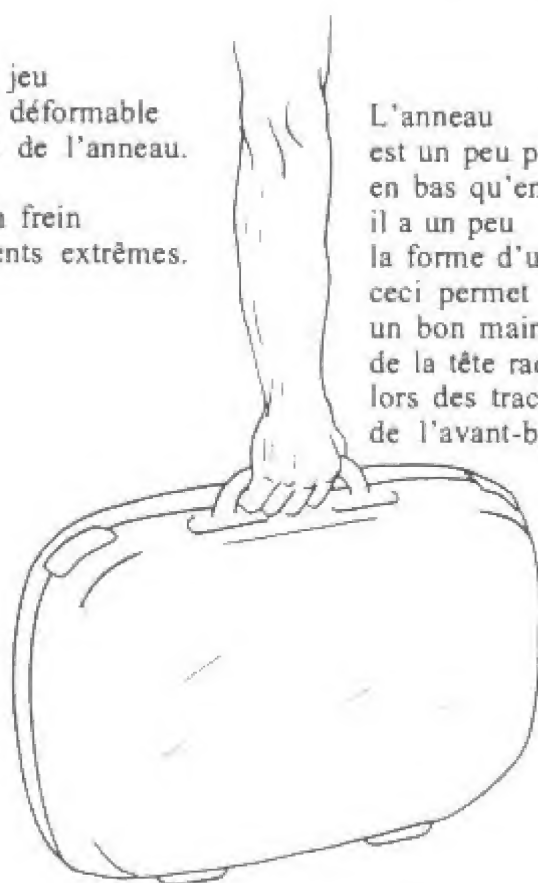

Le dessus de la tête radiale, appelé "**cupule radiale**", s'articule avec le condyle huméral. Ce dispositif déjà décrit page 141 pour la flexion-extension du coude permet aussi à la tête radiale de tourner sous le condyle lors de la prono-supination.

prono-supination : surfaces articulaires et moyens d'union

en bas, on trouve des surfaces sur les deux os de l'avant-bras.

Sur le radius,
dans la bifurcation du bord interne
se trouve
la cavité sigmoïde du radius
Incisura ulnaris,

qui correspond à une surface
située sur la partie interne
de la tête cubitale.

L'ensemble forme
une articulation de type
cylindre creux/cylindre plein,
qui permet des rotations de la base du radius
autour de la tête cubitale.



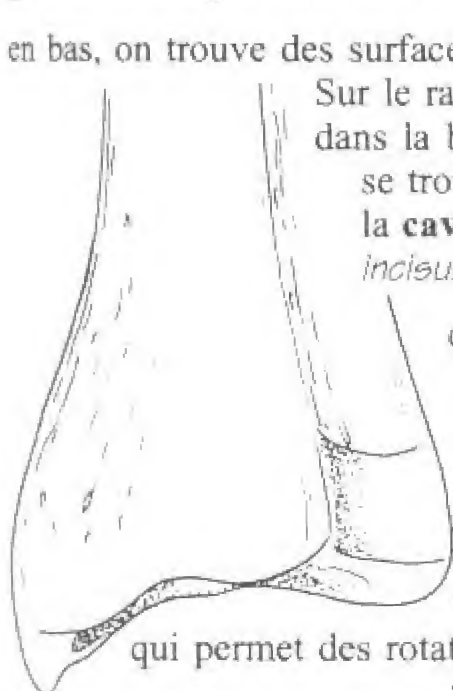

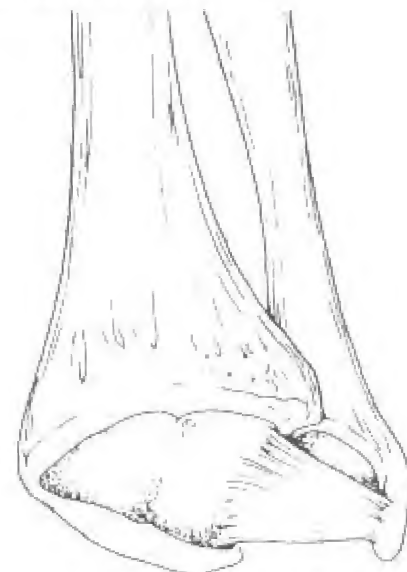

– autre mode
de liaison mobile :
le ligament triangulaire
discus articularis.

Celui-ci va de la styloïde cubitale
au bord inférieur
de la petite cavité sigmoïde
du cubitus.

Ses bords antérieur
et postérieur sont épais :
il est de ce fait
concave sur ses deux faces,
qui sont recouvertes de cartilage.

Il est à la fois
une surface articulaire
(avec la face inférieure
de la tête cubitale et, par ailleurs,
avec le poignet)
et un moyen d'union.

Il balaie la surface cubitale
"en essuie-glace"
lors des mouvements de prono-supination.



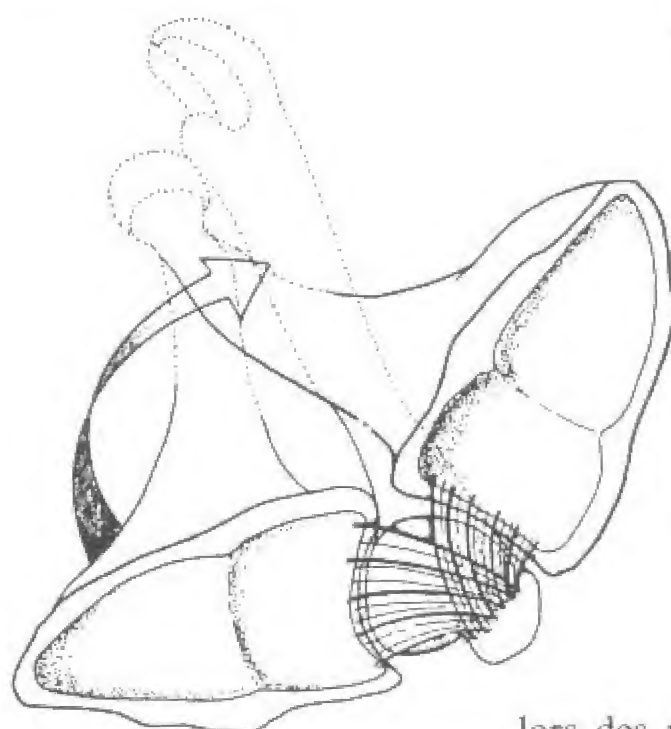

En pronation, le faisceau postérieur se tend,
en supination, c'est le faisceau antérieur qui se tend.

Sur toute leur longueur, les deux os
sont réunis par un **ligament interosseux**
membrana interossea antebrachii,
qui va du bord interne du radius
au bord externe du cubitus.

Celui-ci est très résistant et fait de deux couches :
– fibres moyennes obliques en bas et en dedans,
– fibres supérieures obliques en haut et en dedans
(appelées "corde de Weitbrecht").

Il se détend en pronation,
et se tend en supination :
c'est donc un frein (puissant)
de la supination.
Il empêche alors les glissements
longitudinaux des deux os
l'un sur l'autre
(lors de port de charges,
par exemple).



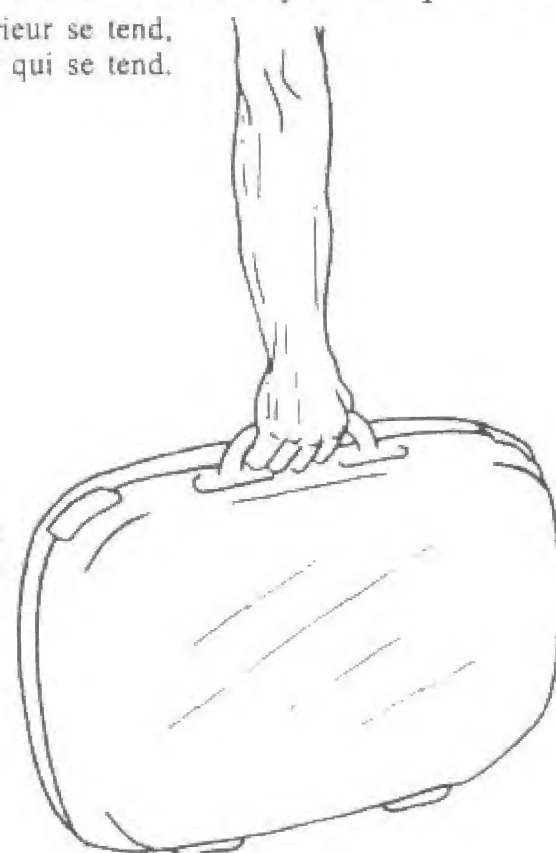

la prono-supination : forme osseuse et mouvements

Dans la pronation, le radius se déplace en faisant un mouvement conique autour du cubitus.

Son extrémité supérieure pivote sur elle-même, mais avec un certain jeu, ceci étant possible grâce à la relative souplesse du ligament annulaire.

Son extrémité inférieure glisse en avant et en dedans autour de la tête du cubitus.

Pour le cubitus, deux possibilités existent :

– soit il se déplace en même temps que le radius, en arrière et en dehors* : l'axe du mouvement passe alors par le troisième doigt.

– soit il reste fixe l'axe du mouvement passe alors par le 5^e doigt.



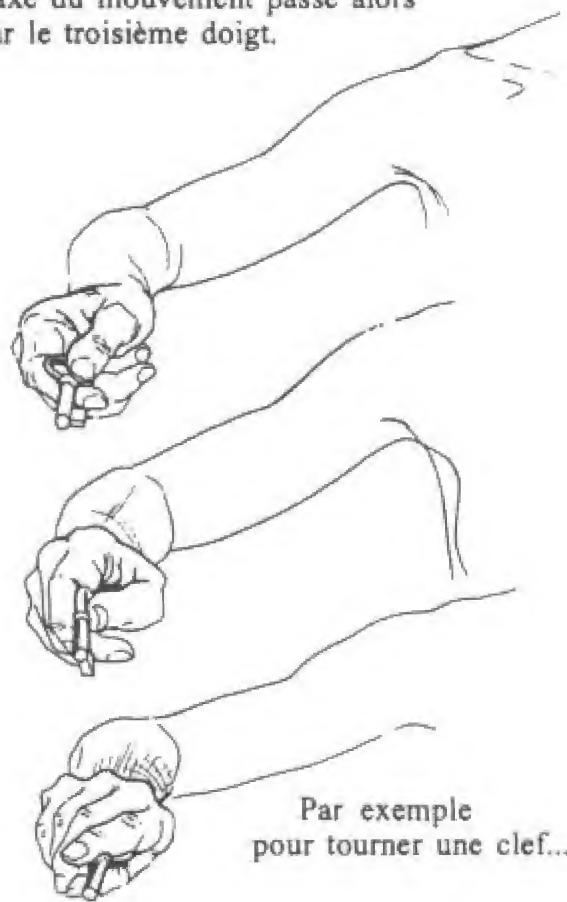

Par exemple pour tourner une clef...

* mouvement effectué par le muscle anconé.

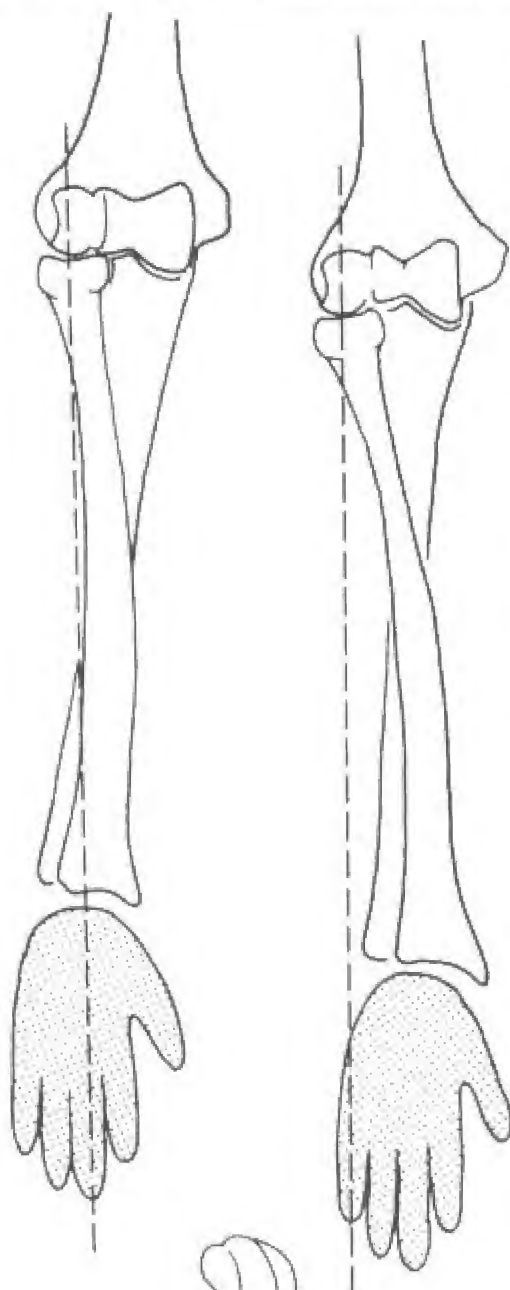

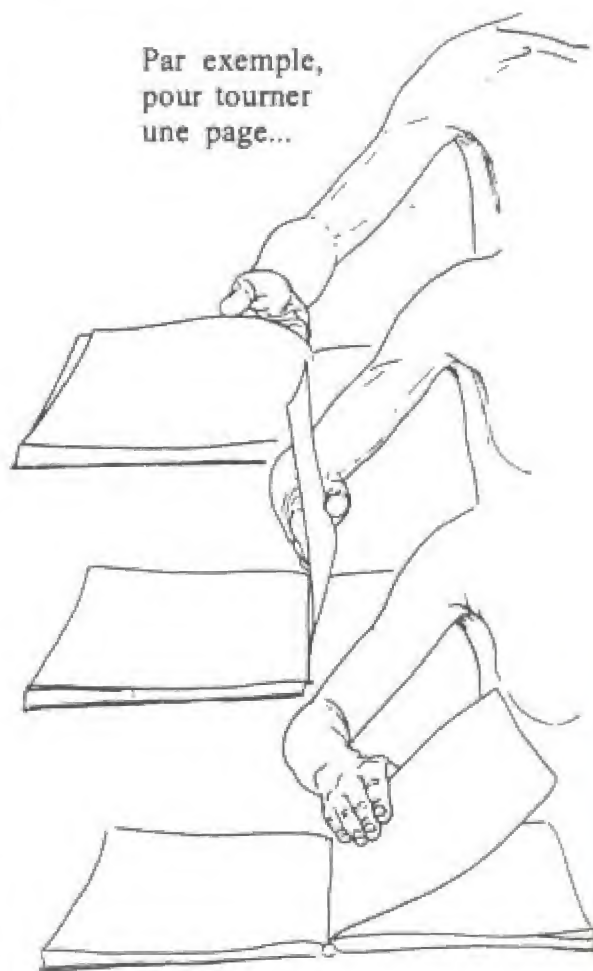

Par exemple, pour tourner une page...

Le croisement est rendu possible par la forme courbe des deux os : ils sont tous les deux concaves en avant.



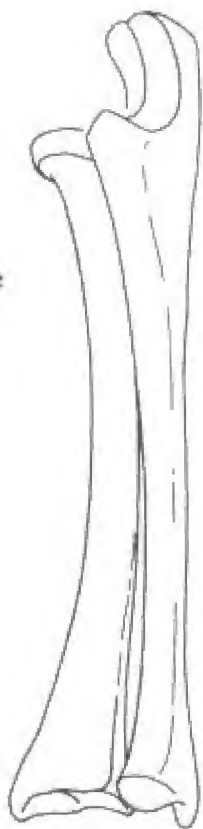

Lors de la pronation, ces concavités se font face, permettant comme un "emboîtement" en longueur des deux os.



On voit que sans ces courbures les deux os se cogneraient l'un sur l'autre sans pouvoir se croiser



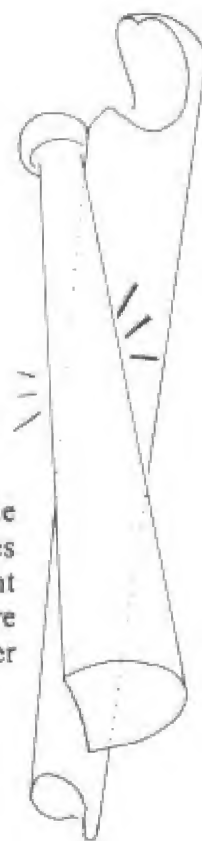

Des traumatismes (fractures) peuvent modifier ces courbures et compromettre la possibilité de prono-supination. Ceci concerne en particulier les techniques utilisant le membre supérieur en torsion (arts martiaux, par exemple).

les muscles de la pronation s'attachent sur trois os :

humérus :

- rond pronateur,
- long supinateur.

radius :

- rond pronateur,
- carré pronateur,
- long supinateur.

cubitus :

- rond pronateur,
- carré pronateur.

le rond pronateur *pronator teres*

Ce muscle naît
en deux faisceaux
sur l'*humérus* (sur l'épitrachée)
et sur le *cubitus*
(face antérieure de l'apophyse coronoïde).

Il se termine sur la face externe
du *radius* (partie moyenne).

Son action :

il fait la *pronation* de l'avant-bras
et participe à la *flexion* du coude (voir p. 145).

inn. : nerf médian (C6/C7)

le carré pronateur *pronator quadratus*

Ce muscle,
situé au quart inférieur
de l'avant-bras,
est effectivement
de forme carrée.
Il va de la face antérieure
du *cubitus*
à la face antérieure
du *radius*.

Son action :
C'est un pronateur direct.

inn. : nerf interosseux antérieur
(C8/T1).

le long supinateur

Ce muscle est vu en détail
avec les fléchisseurs du coude
(page 146).

Il est pronateur
à partir d'une position de supination :
il ramène l'avant-bras
en position intermédiaire
entre pronation et supination.

les muscles de la supination s'attachent sur quatre os :



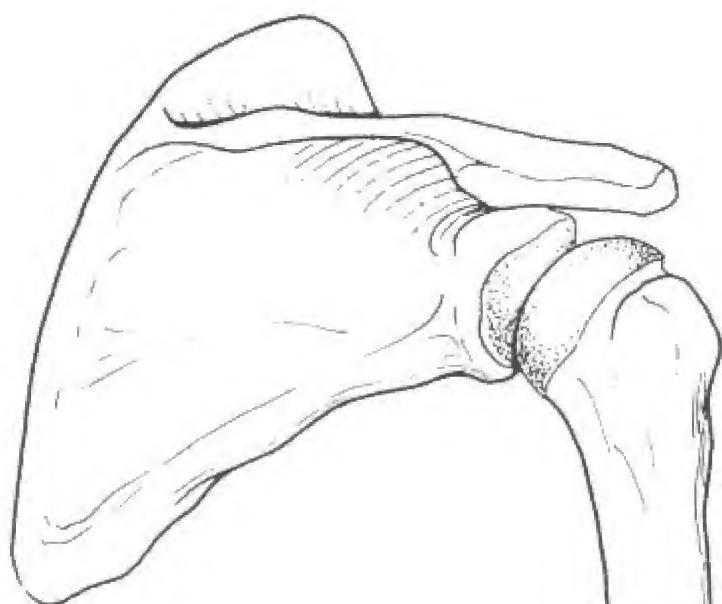

omoplate :

- biceps brachial.

humérus :

- court supinateur,
- long supinateur.

cubitus :

- court supinateur.

radius :

- biceps brachial,
- long supinateur,
- court supinateur.

le biceps brachial

Ce muscle est vu en détail
avec les fléchisseurs du coude
(page 147).

*Il est le plus puissant
des muscles de la supination.
Il agit en "déroulant"
la partie supérieure du radius.*

le long supinateur

Ce muscle est vu en détail
avec les fléchisseurs du coude (page 146).

*Il n'est supinateur qu'à partir
d'une position de pronation :
il ramène alors l'avant-bras
en position intermédiaire
entre pronation et supination.*

le court supinateur *supinator*

Ce muscle est en deux plans, profond (figuré à gauche), et superficiel (figuré à droite), qui naissent, respectivement de la *partie haute et externe du cubitus*, et de l'*épicondyle*.

Ses fibres s'enroulent autour de l'extrémité supérieure du radius et se terminent sur celui-ci,

les fibres profondes sur le col...

... et les fibres superficielles sur la face externe de l'os.

Son action :

par sa traction il "déroule" le radius. C'est un muscle *supinateur*.

inn. : nerf médian (C6/C7)



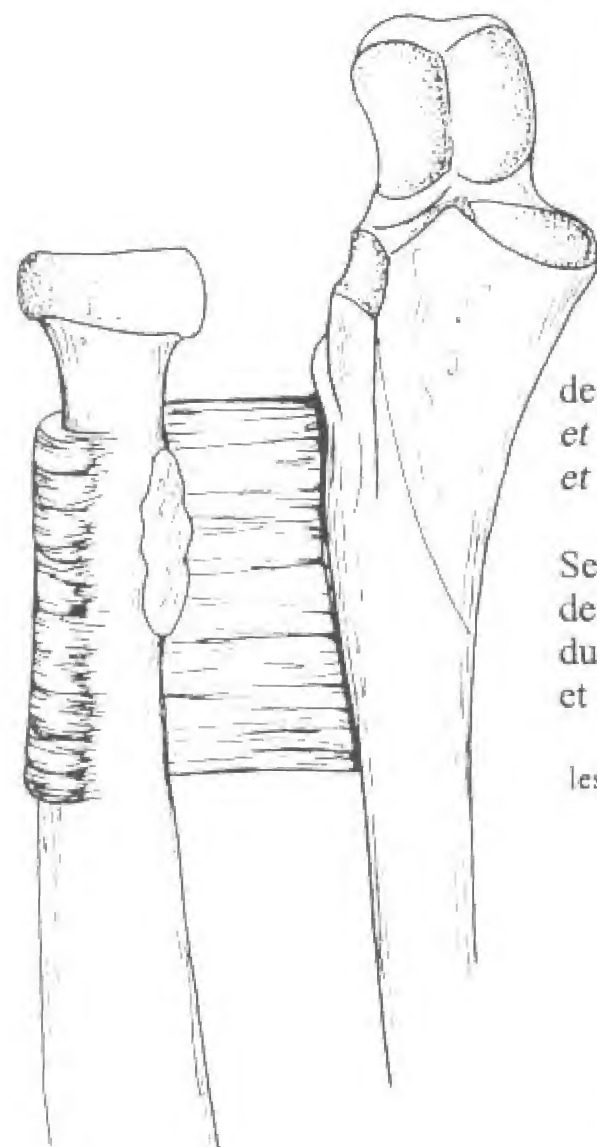

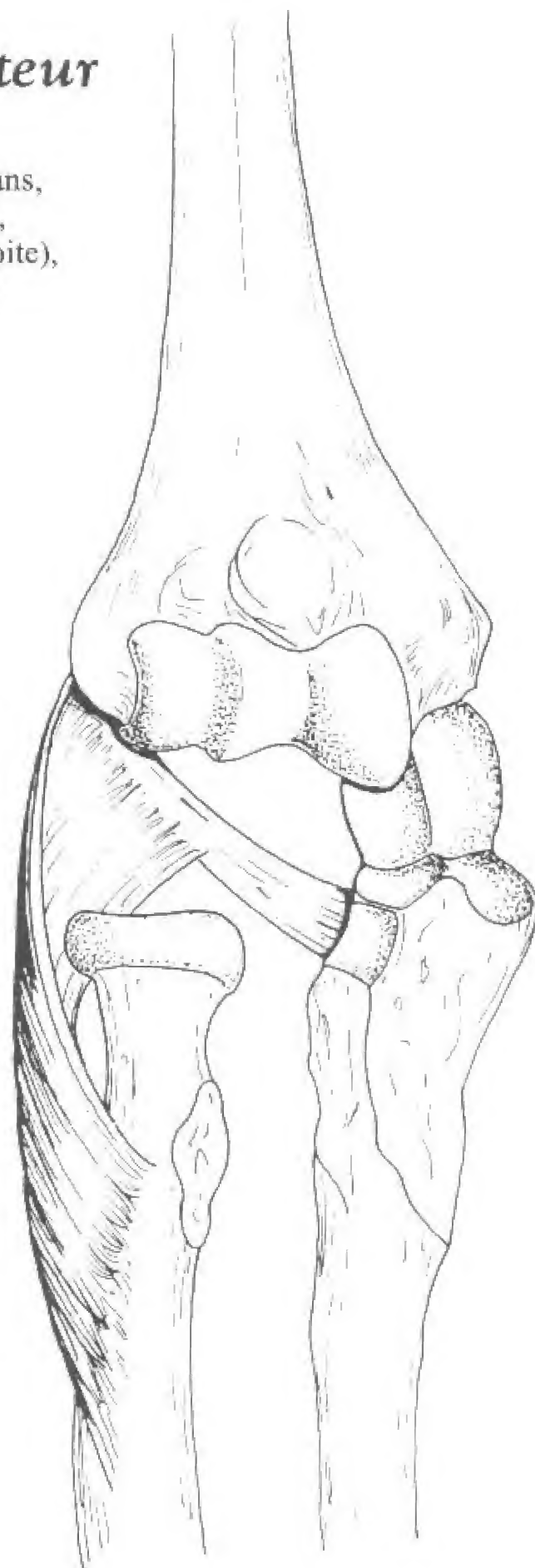

Le radius présente une "courbure" supinatrice au sommet de laquelle s'insère le tendon du *biceps*, (et le *court supinateur*).

et une "courbure pronatrice"



au sommet de laquelle s'insère le *rond pronateur*.

Ces deux muscles, par leur traction, font ainsi tourner cet os à la manière d'une manivelle.

le poignet et la main

Située à l'extrémité du membre supérieur, *la main* est un "outil" très perfectionné.

Ceci est dû aux *multiples mobilités des doigts*, sur lesquels agissent des systèmes tendineux complexes (main du pianiste, par exemple).

Ceci est dû également à la *disposition de la colonne du pouce*, qui permet à celui-ci de s'orienter face aux autres doigts : la main est ainsi capable d'effectuer des préhensions de toutes sortes, de la plus fine (tenir une épingle) à la plus forte (soulever une charge lourde, tirer un partenaire).

La main est unie à l'avant-bras par la région du *carpe*, qui forme avec celui-ci *le poignet*. Dans ce chapitre seront abordés, à la fois, le poignet et la main, car certains muscles sont communs aux deux régions.

La colonne du pouce, dans ses dispositifs osseux et musculaire, est présentée séparément du reste de la main, en fin de chapitre. Ceci, en raison de son importance fonctionnelle.

morphologie du poignet et des doigts

vu de face :
(face palmaire)

éminence thénar
(volume formé par
les muscles intrinsèques du pouce)

styloïde radiale

plis de flexion du poignet
correspondant
à la région du carpe

plis de flexion
inter-phalangiens

creux
de la paume

styloïde cubitale

éminence hypothénar
(volume formé par
les muscles intrinsèques du 5^e doigt)

plis de flexion
métacarpo-phalangiens

de dos :
(face dorsale)

plis d'extension
métacarpo-phalangiens

plis d'extension
inter-phalangiens

tendons des muscles
extenseurs

plis d'extension
du poignet

région
du carpe

région
du métacarpe

région
des
phalanges

dispositif osseux de la main

Un squelette de main, vu ici côté paume, montre trois régions osseuses :

En haut, une série de huit petits os **carpiens** - *ossa carpi*
juxtaposés en deux rangées : **le carpe** - *carpus*

La première rangée, *antibrachiale*,
fait suite aux os de l'avant-bras.

La deuxième rangée,
métacarpienne,

donne naissance
à cinq os longs
ou **métacarpiens**
ossa metacarpalia
disposés en éventail,
formant le squelette
de la paume.

Chaque métacarpien
donne naissance
aux **phalanges**
ossa digitorum manum
(deux pour le pouce,
trois pour les autres
doigts) qui forment
le squelette
du doigt.



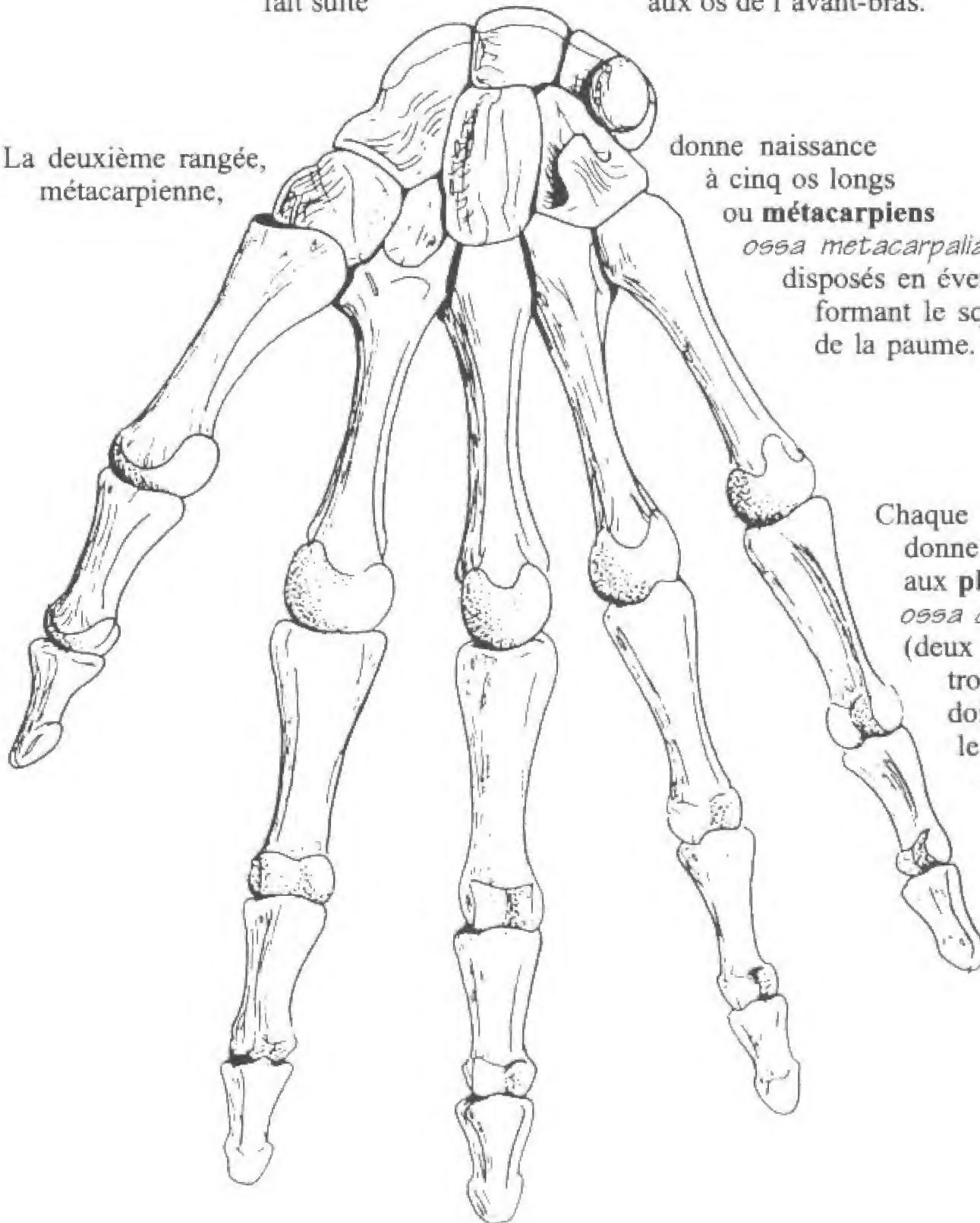

Le métacarpien et ses phalanges forment comme un "rayon"
ou une "colonne osseuse".

les mouvements du poignet



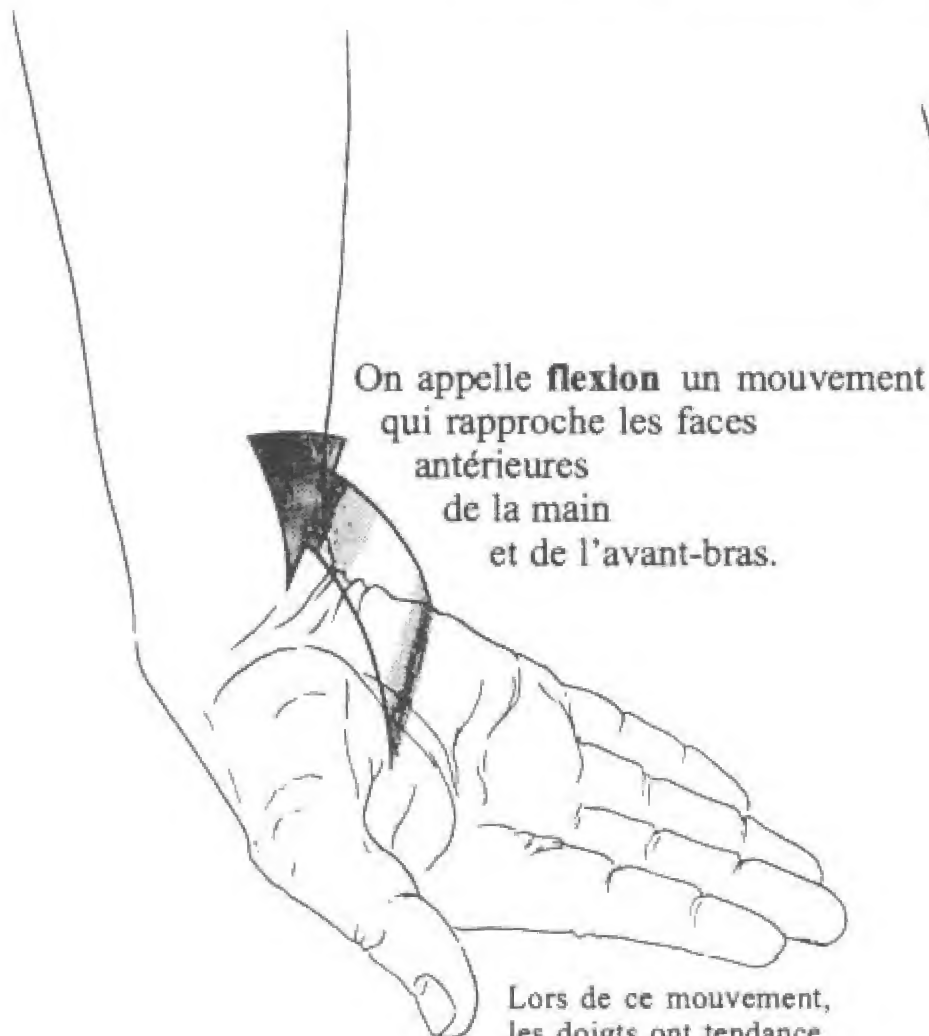

On appelle **flexion** un mouvement qui rapproche les faces antérieures de la main et de l'avant-bras.

Lors de ce mouvement, les doigts ont tendance à s'étendre. Pourquoi ?
A cause de la mise en tension des tendons des muscles extenseurs des doigts.



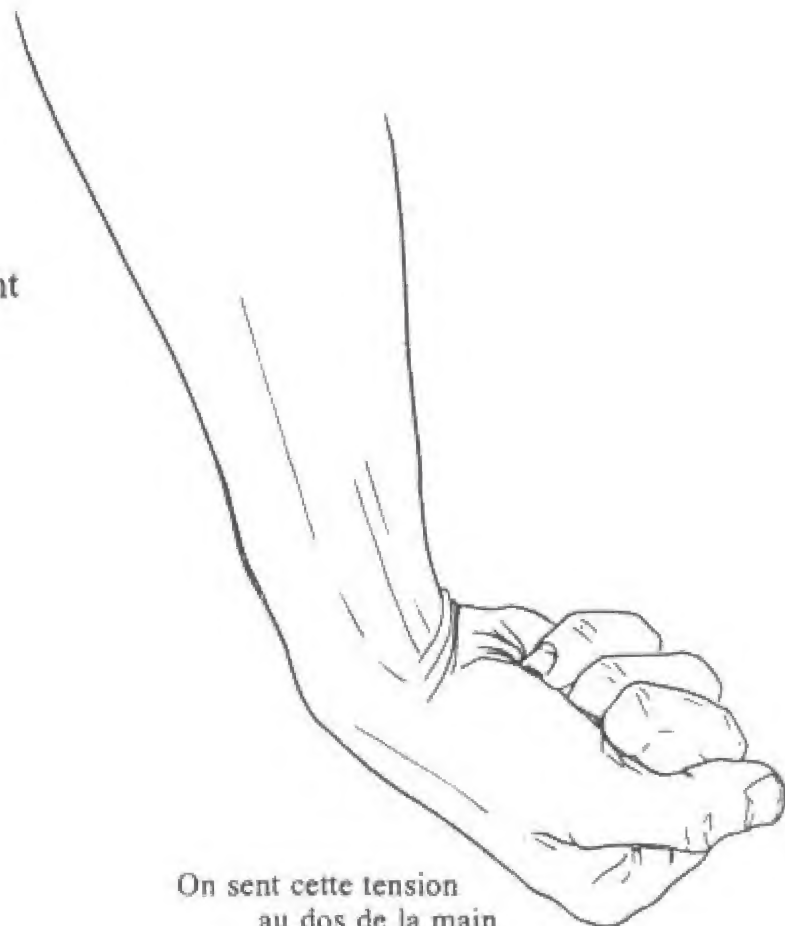

On sent cette tension au dos de la main si l'on fléchit les doigts



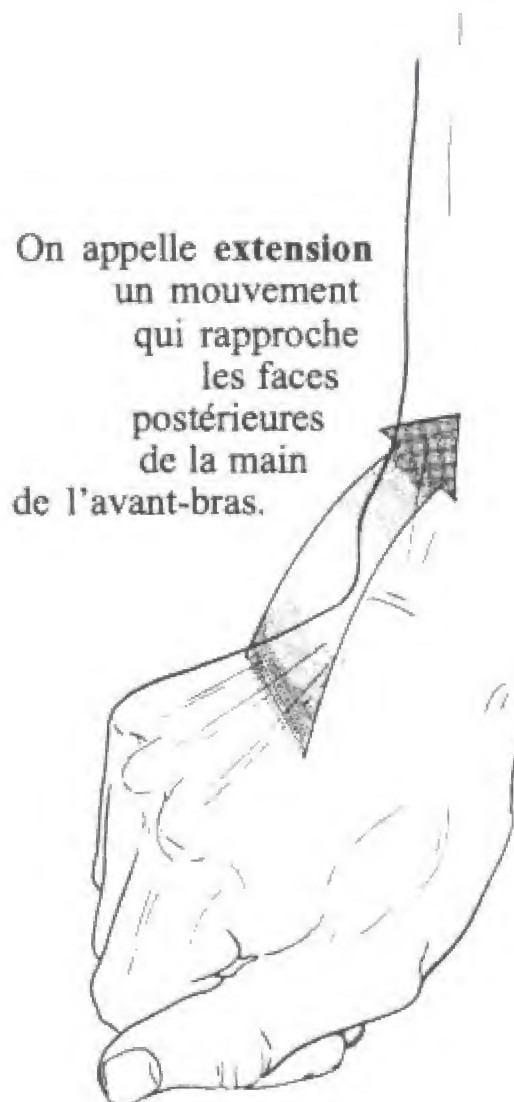

On appelle **extension** un mouvement qui rapproche les faces postérieures de la main de l'avant-bras.

Lors de ce mouvement, les doigts ont tendance à se fléchir. Pourquoi ?
A cause de la mise en tension des tendons des muscles fléchisseurs des doigts.

On sent cette tension en avant de la main, si l'on étend les doigts.



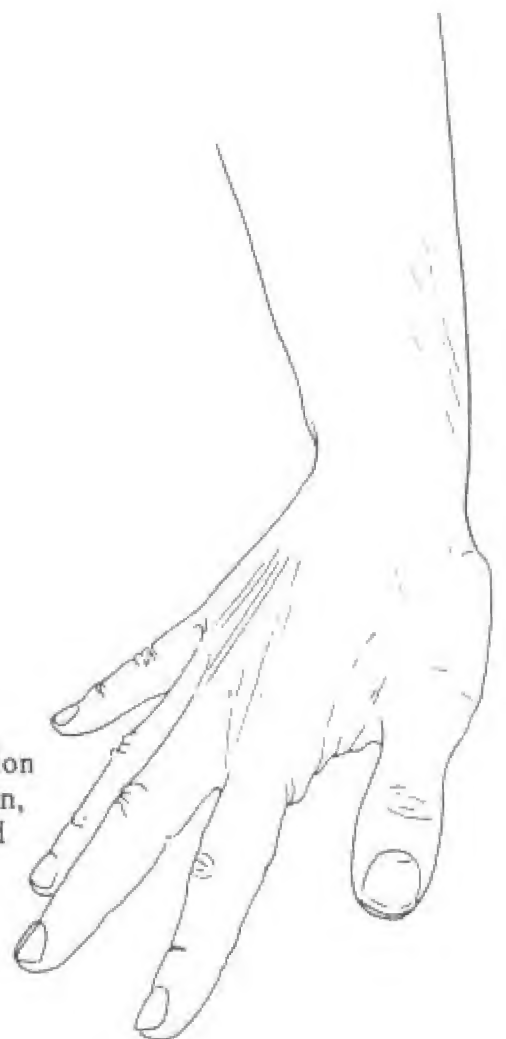

L'extension et la flexion du poignet ont à peu près la même amplitude.

On appelle **abduction**
ou **inclinaison radiale**
un mouvement
qui rapproche
les bords externes
de la main
et de l'avant-bras.



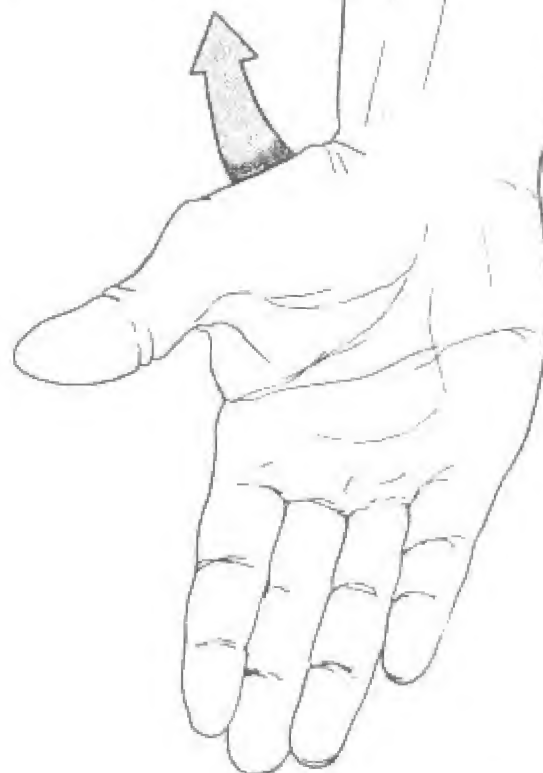

On appelle **adduction**
ou **inclinaison cubitale**
un mouvement
qui rapproche
les bords internes
de la main
et de l'avant-bras.



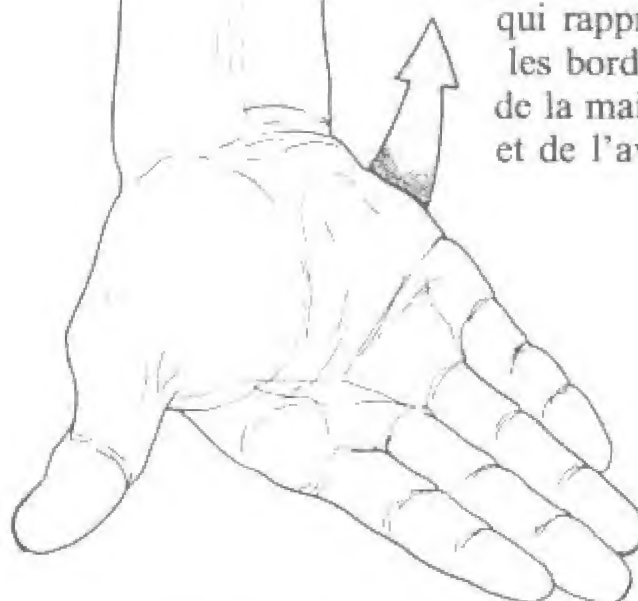

L'adduction est plus ample que l'abduction.

– Le plus souvent, les mouvements du poignet et de la main
se font dans une direction oblique :

– la flexion
se combine
avec l'adduction



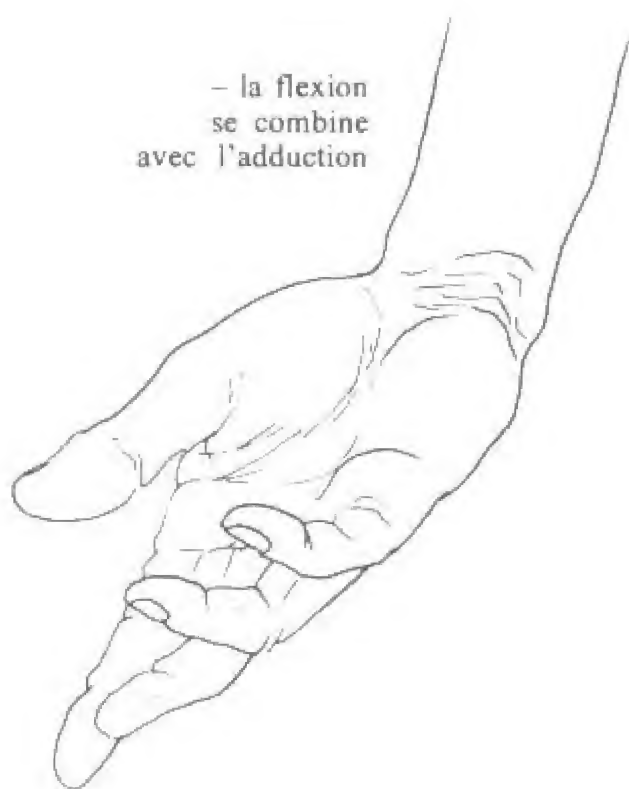

– l'extension
se combine
avec l'abduction



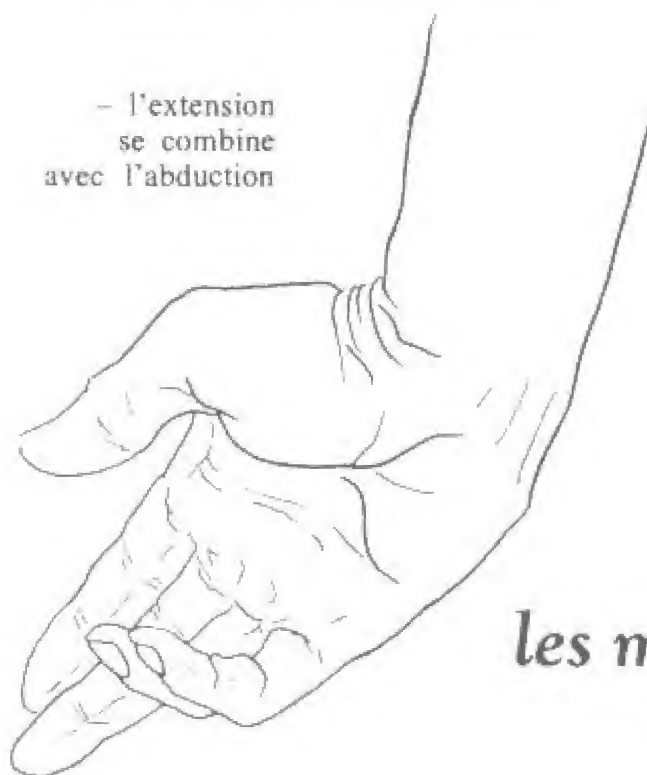

les mouvements des doigts

ils sont détaillés
avec les articulations des doigts
(voir p. 169).

le carpe

carpus

C'est un ensemble peu volumineux,
(environ trois centimètres de haut, cinq centimètres de large),
formé de deux rangées d'os.

En haut, la rangée "antibrachiale" correspond à l'avant-bras :

Le semi-lunaire

os lunatum

os en forme de croissant,
sa face supérieure s'articule
avec le *radius* et le *ligament triangulaire*,
sa face inférieure s'articule avec le *grand os*.

Le pyramidal

os triquetrum

a une forme de tronc de pyramide
couché ; sa face supérieure s'articule
avec le *ligament triangulaire*,
sa face inférieure s'articule
avec le *grand os* et l'*os crochu*.

Le scaphoïde

os scaphoïdeum : os coudé,
sa face supérieure s'articule
avec le *radius*,
sa face inférieure avec
le *trapèze*
et le *trapézoïde*.

Le pisiforme

os pisiforme

a une forme
de cerise,
il est posé
en avant
du pyramidal,
il y a une
articulation
entre les deux os.

Le trapèze

os trapezium

présente une crête
saillante sur sa face
antérieure.

Sa face
infé-
rieure
corres-
pond
au
1^{er} métacarpien.

L'os crochu

os hamatum

présente
sur sa face
antérieure
une saillie :
l'*apophyse
unciforme*

hamulus ossi hamati

(sa face inférieure correspond
aux bases des
métacarpiens n^{os} 4 et 5).

en bas, la rangée "métacarpienne" correspond
aux métacarpiens :

Le trapézoïde

os trapezoideum
a une forme
de tronc de pyramide,
sa face inférieure correspond
au *2^e métacarpien*.

Le grand os

os capitatum

le plus volumineux,
présente un tubercule
sur sa face antérieure.
Sa face inférieure
correspond
au *3^e métacarpien*,
et par deux facettes,
aux *métacarpiens
voisins*.



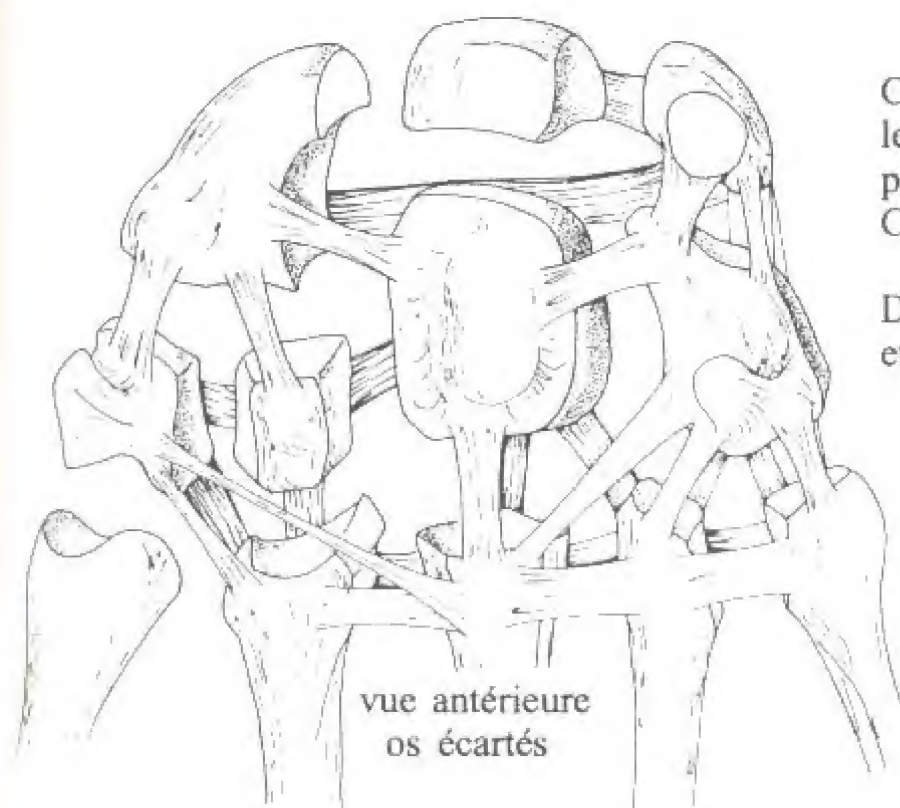

vue antérieure
os écartés

Comme le montre le dessin :
les os du carpe s'articulent entre eux
par des facettes latérales.
Ce sont toutes des surfaces revêtues de cartilage.

De nombreux **ligaments** vont d'un os à l'autre
et les solidarisent entre eux.

le massif carpien

est le volume constitué par les huit os.
En avant, il est concave de dedans en dehors,
formant la **gouttière carpienne**.
Cette concavité est due à l'orientation des os.
(voir p. 168 et p. 284).

La gouttière carpienne est limitée par :
- le **tubercule du scaphoïde**,
- la **crête du trapèze**, à l'intérieur...



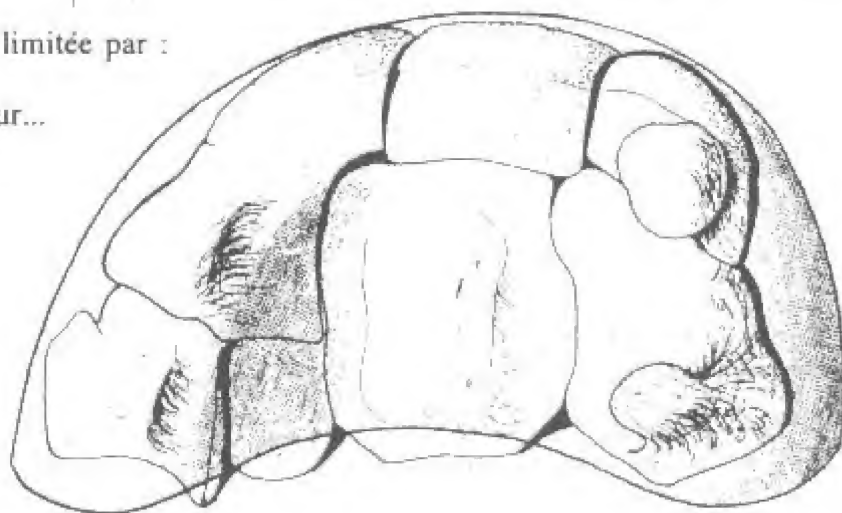

... le **pisiforme**,
l'**apophyse unciforme**
(à l'extérieur).



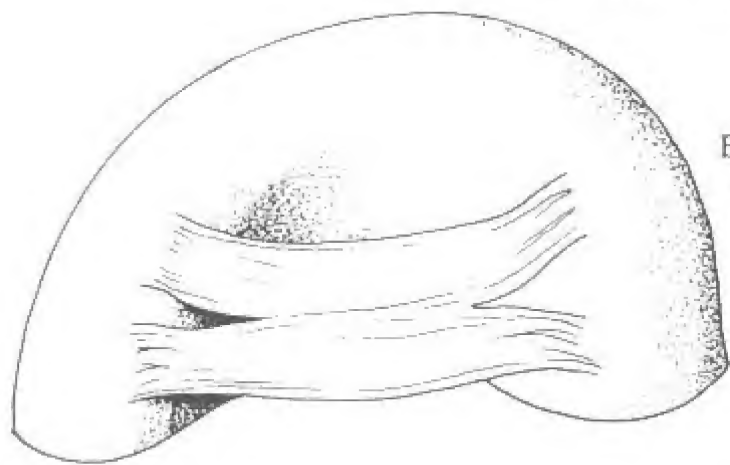

Elle est transformée
en tunnel par le passage
du **ligament annulaire
antérieur du carpe**,
qui s'attache sur ces limites.

Sur ce ligament s'attachent les petits muscles intrinsèques de la main
et le muscle petit palmaire.

Sous celui-ci passent les tendons des muscles longs de la main
qui viennent de l'avant-bras.



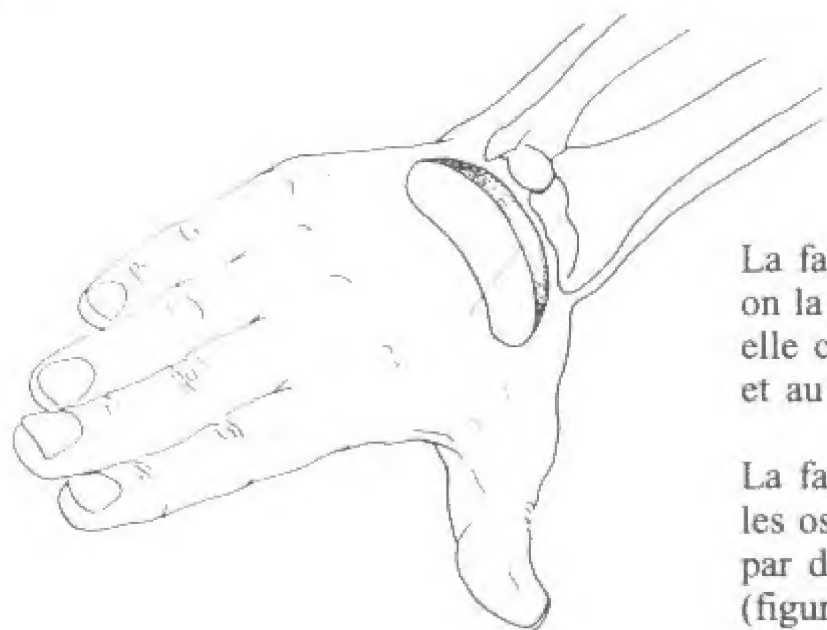

La face supérieure du massif carpien est convexe,
on la nomme "**condyle carpien**",
elle correspond au radius
et au ligament triangulaire.

La face postérieure est convexe,
les os y sont réunis, comme en avant,
par de nombreux ligaments
(figurés sur la vue antérieure).

l'articulation du poignet : les surfaces articulaires



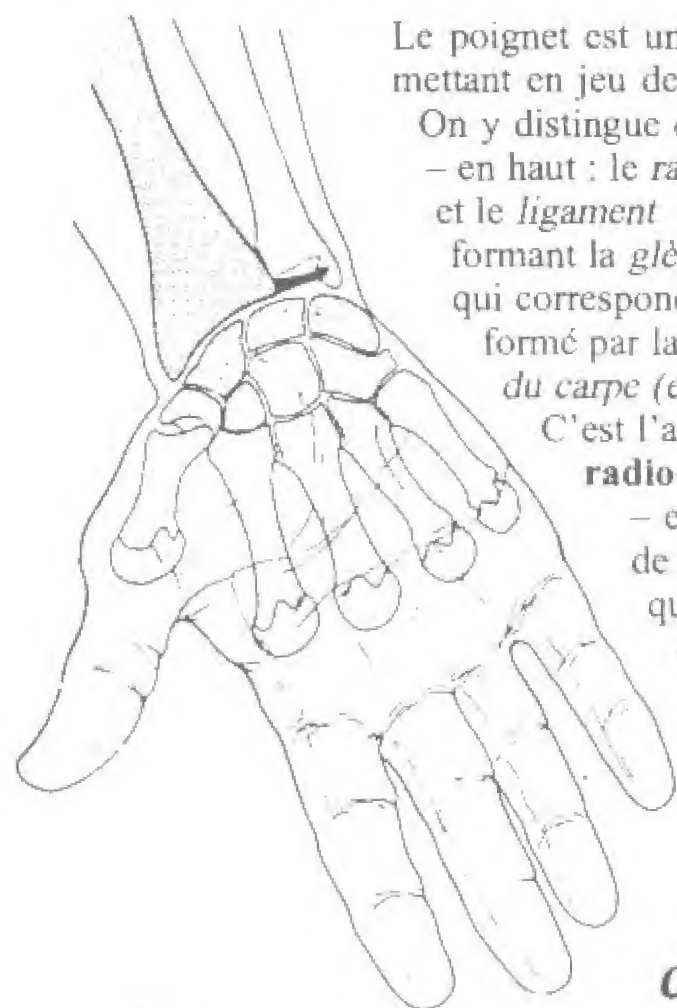

Le poignet est une région articulaire mettant en jeu de nombreux os.

On y distingue deux rangées :

– en haut : le *radius*

et le *ligament triangulaire*

formant la *glène antibrachiale*,

qui correspond au **condyle carpien**,

formé par la *rangée supérieure* du carpe (excepté le *pisiforme*).

C'est l'articulation dite

radio-carpienne

– en bas : les trois os

de la rangée supérieure,

qui correspondent

aux *trois os*

de la *rangée inférieure*,

c'est l'articulation

dite **médio-carpienne**.

La glène antibrachiale

forme une surface concave, ovale, dont le bord postérieur descend un peu plus bas que l'antérieur.

Elle est formée, en dehors, par la surface inférieure du radius, en dedans, par la face inférieure du ligament triangulaire, *discus articularis* recouverte de cartilage.



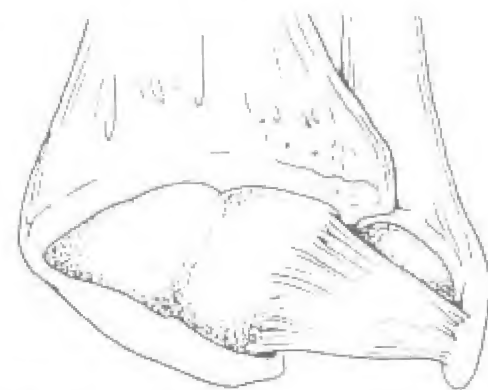

les surfaces de l'articulation radio-carpienne :

articulatio radio-carpea



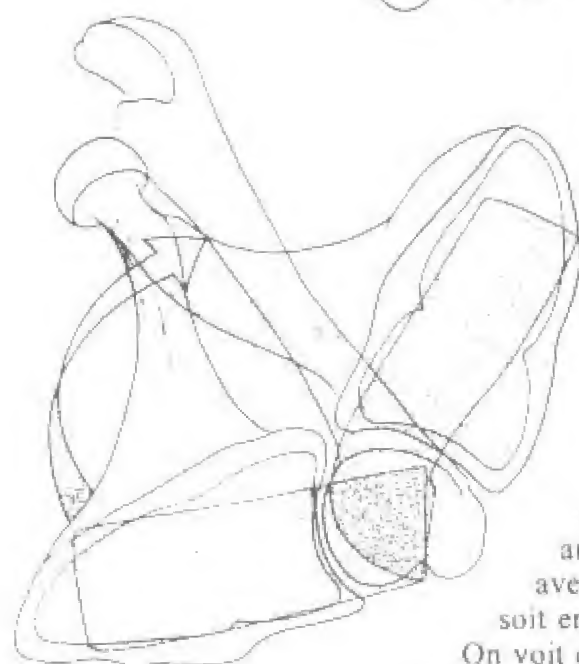

Le **ligament triangulaire** permet de conserver l'intégrité de la glène anti-brachiale

lors des mouvements de prono-supination.

En effet, on voit que si le carpe s'articulait avec les deux os de l'avant-bras, il se replierait sur lui-même lors de la pronation.

Le ligament triangulaire est un élément qui permet d'offrir au carpe une surface quasi-continue avec le radius, et ceci, que l'avant-bras soit en pronation ou en supination.

On voit que, lors de ces mouvements, il balaie la surface du cubitus à la manière d'un essuie-glace (voir p. 142).

Le **condyle carpien** est formé par les faces supérieures du scaphoïde, du semi lunaire et du pyramidal, recouvertes de cartilage.

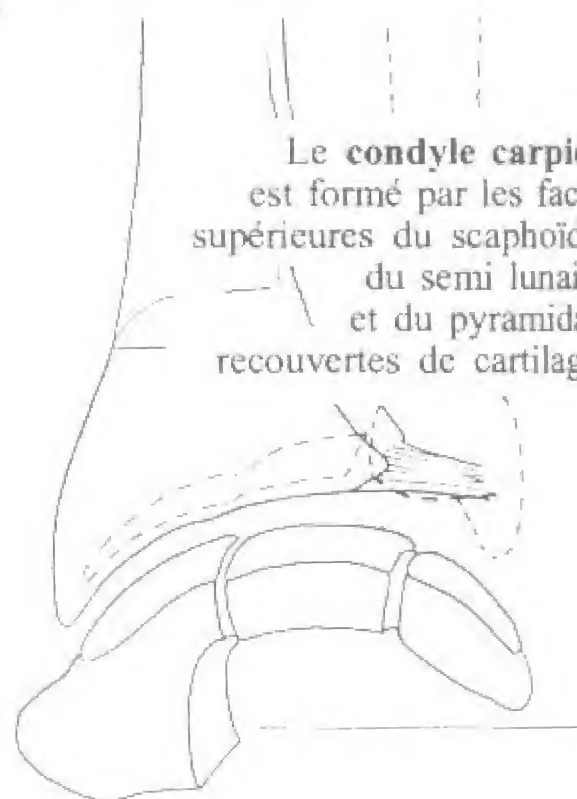

les surfaces de l'articulation médio-carpienne :

articulatio medio-carpea

en haut, ce sont les faces inférieures du scaphoïde, du semi-lunaire, du pyramidal,

en bas, ce sont les faces supérieures du trapèze, du trapézoïde, du grand os et de l'os crochu.



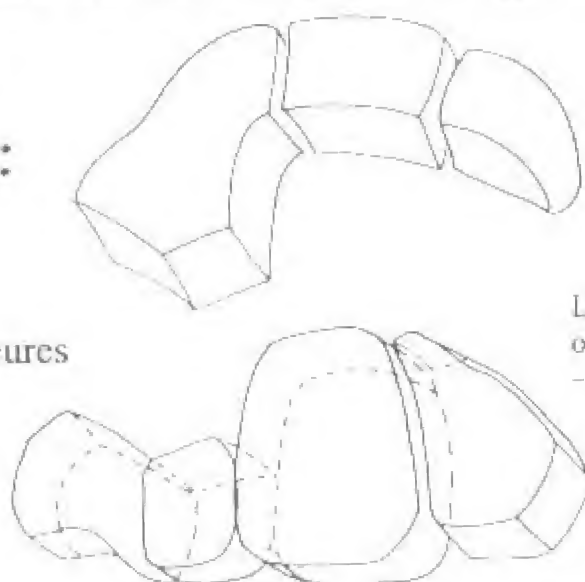

L'interligne a une forme d'S italique où l'on distingue deux parties :

– la partie interne,

qui réunit une surface concave et une surface convexe,

– la partie externe, formée

de deux surfaces planes en haut comme en bas.

les moyens d'union

Les capsules :

il y a une capsule pour l'articulation radio-carpienne, elle s'attache au pourtour des surfaces articulaires.

Elle est très lâche d'avant en arrière, et plus tendue latéralement.

Elle est doublée d'une synoviale.

Au niveau de la médio-carpienne,

il y a une capsule par articulation.

Les capsules sont plus ou moins unies entre elles et les synoviales communiquent (non illustré).

Les ligaments
sur la radio-carpienne
existent de nombreux petits ligaments
qui peuvent être classés en trois groupes

- des **ligaments antérieurs**,
qui vont du bord antérieur
de la base du radius
aux os du carpe,



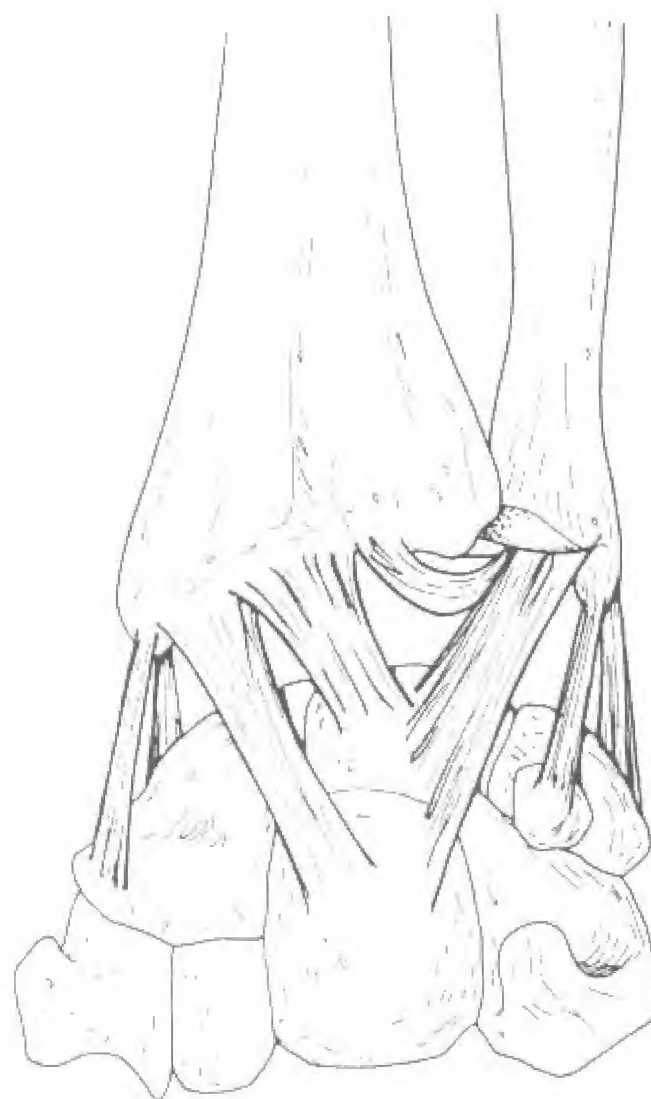

vue antérieure

- des **ligaments latéraux**
qui vont
des styloïdes radiale et cubitale aux os du carpe,



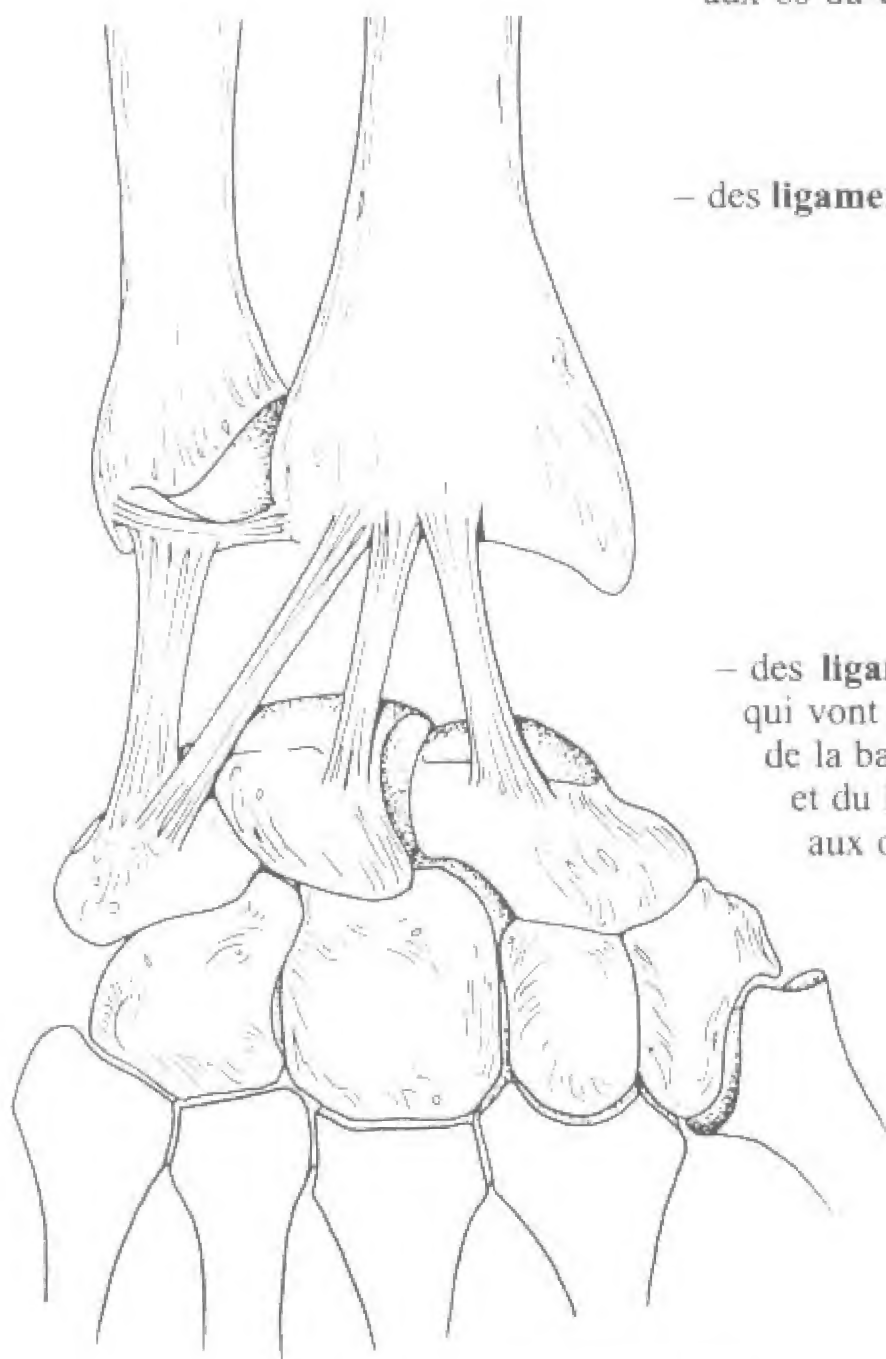

vue postérieure

- des **ligaments postérieurs**,
qui vont du bord postérieur
de la base du radius
et du ligament triangulaire
aux os du carpe.

Sur la médio-carpienne,
des ligaments vont d'un os à l'os voisin.
Ils sont renforcés par certains faisceaux
ligamentaires de la radio-carpienne.

l'articulation du poignet : les mouvements

Les mouvements du poignet font intervenir *les deux rangées articulaires*.



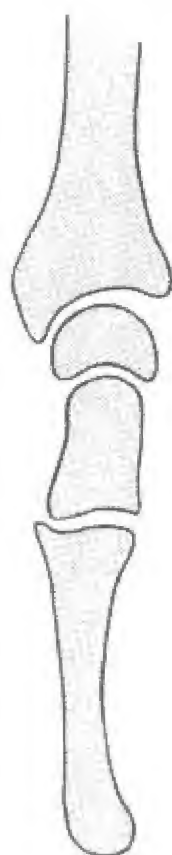

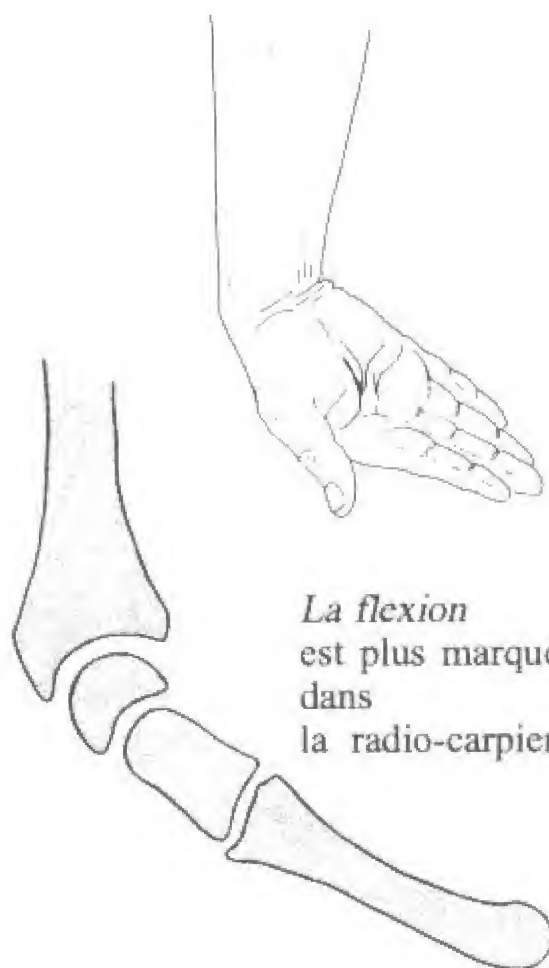

La flexion
est plus marquée
dans
la radio-carpienne.

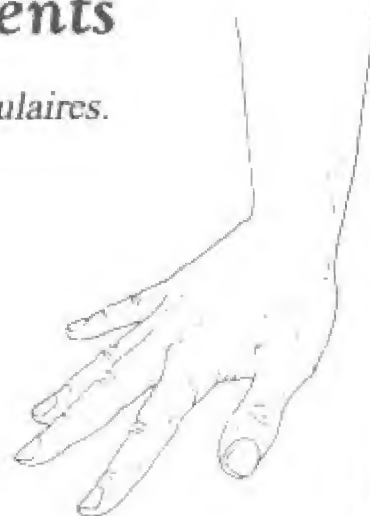

L'extension
est plus marquée
dans la médio-carpienne :
elle est limitée
dans la radio-carpienne
par le bord postérieur
de la base
du radius.



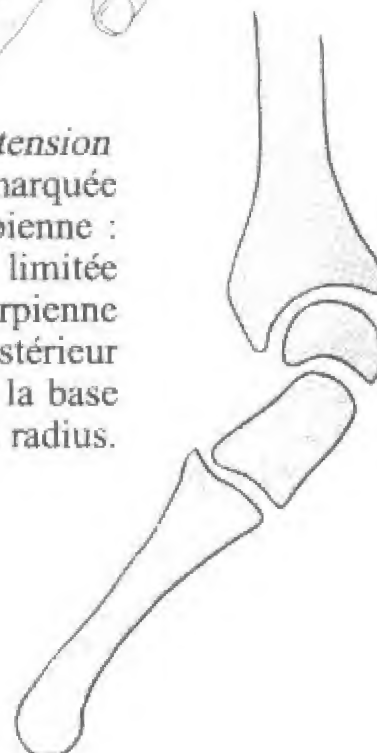

L'abduction fait surtout intervenir
les os de la partie externe du carpe,
le scaphoïde se rapprochant du radius.
Le mouvement est limité
par la styloïde du radius.
Il y a disjonction
de la partie interne de l'articulation.

La rangée haute du carpe se met en flexion-pronation,
la rangée basse en extension-supination.



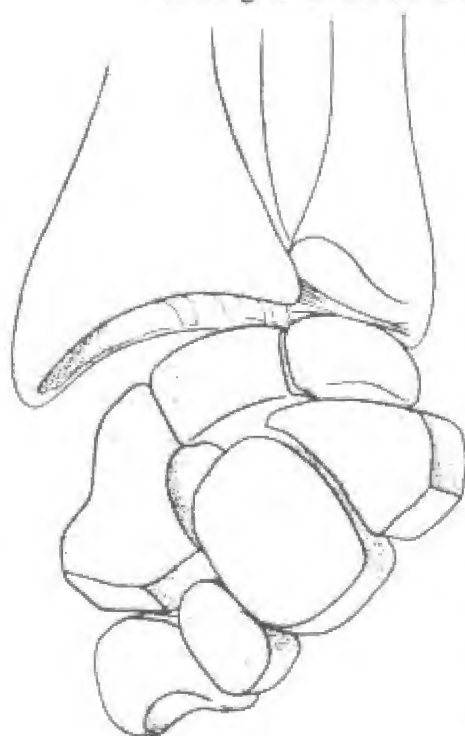

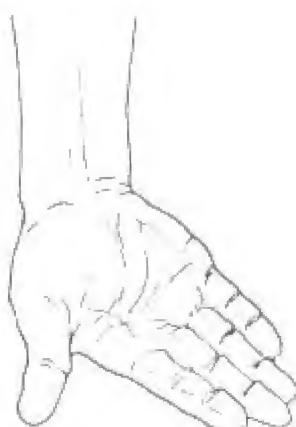

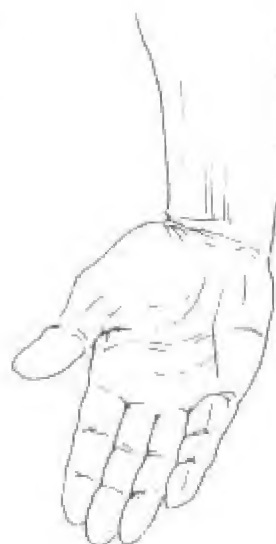

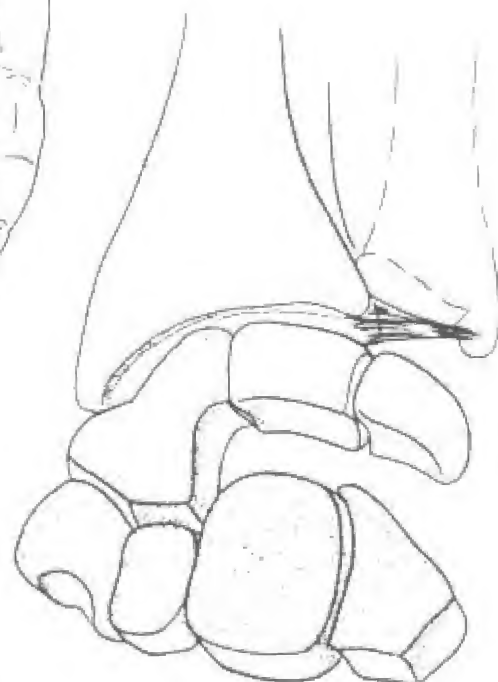

Dans *l'adduction*, c'est l'inverse :
le pyramidal se rapproche du cubitus.
Le mouvement est moins limité que du côté radial,
car la styloïde cubitale descend moins bas.
Il y a disjonction de la partie externe de l'articulation.

le métacarpe et les phalanges

metacarpus - ossa digitorum manus

Ce sont cinq colonnes osseuses, composées chacune d'un métacarpien et de phalanges : deux pour le pouce, trois pour les autres doigts. Malgré leur taille, tous ces petits os sont des os longs en trois parties :

La base *basis*
(en haut)



Le corps
corpus



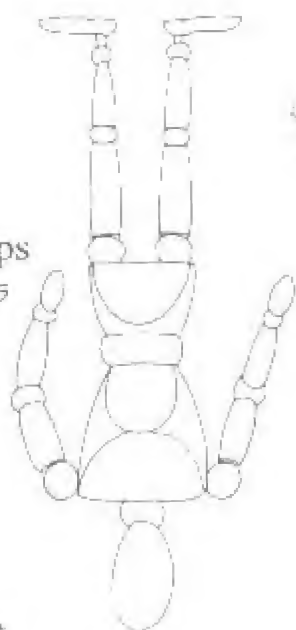

La tête - *caput*
(en bas)



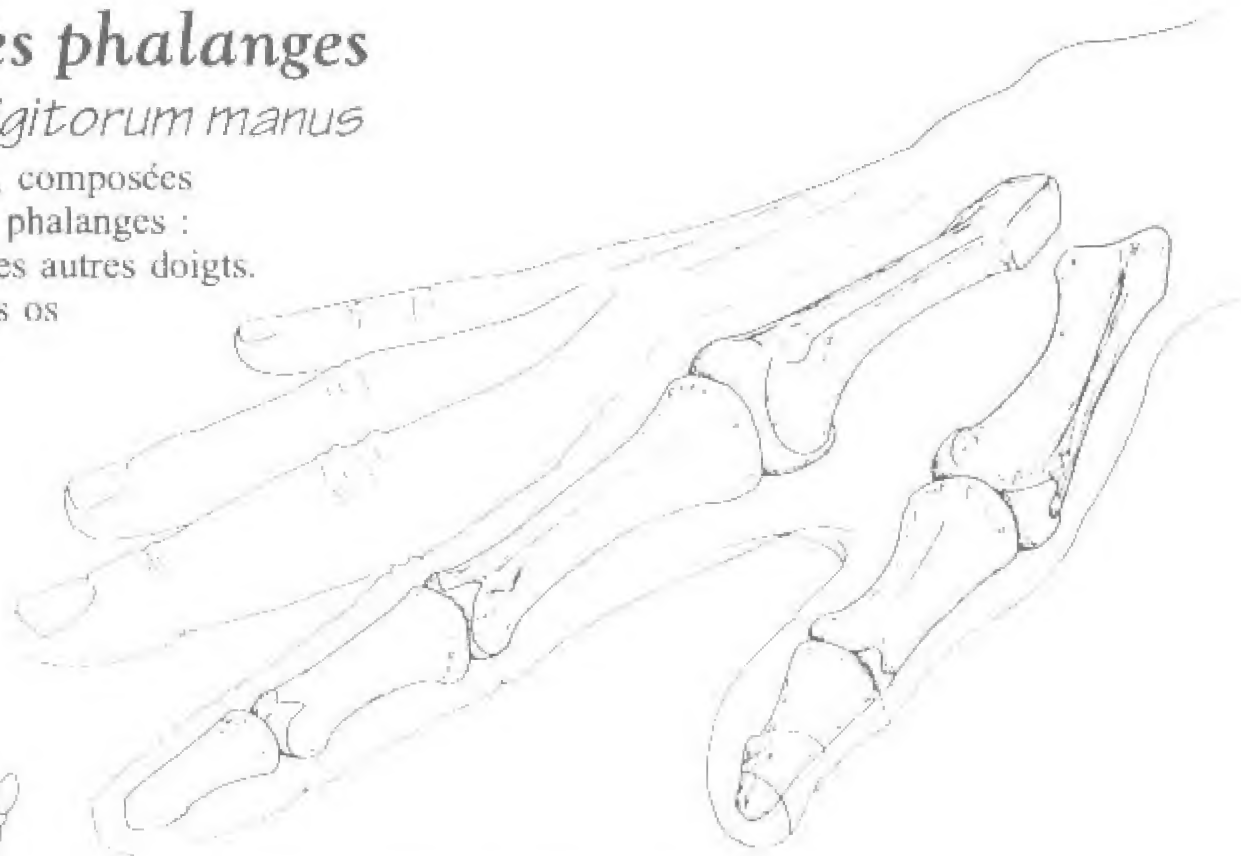

Les colonnes étudiées ici sont les 2, 3, 4, 5, la colonne du pouce est étudiée page 183.

le métacarpien *os metacarpale*

La base du métacarpien est quadrangulaire avec des surfaces articulaires sur les faces supérieures, correspondant aux os du carpe, et sur les faces latérales, par lesquelles les métacarpiens s'articulent entre eux.

Le corps a une coupe triangulaire, avec trois faces, trois bords :



face dorsale,



bord palmaire,

deux bords latéraux,

deux faces latérales,



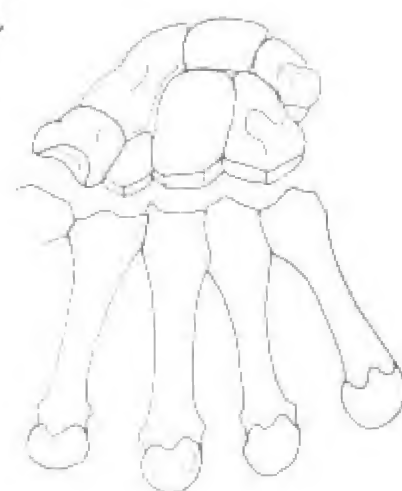

La tête présente une surface articulaire cartilagineuse arrondie d'avant en arrière et latéralement. Et de chaque côté, un petit tubercule.



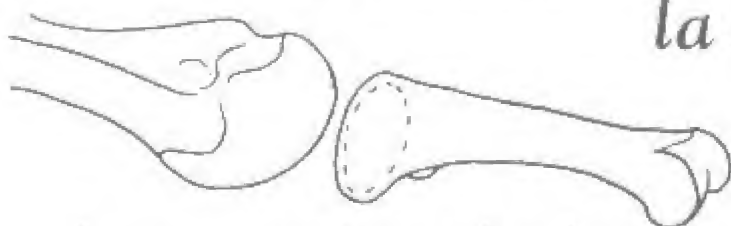

la première phalange

phalanx proximalis

Sur la base, (face supérieure) on voit une surface articulaire concave arrondie, qui correspond à la tête du métacarpien. Sur la tête : une surface en forme de poulie.

la deuxième phalange

phalanx media



Sur la base (face supérieure) une surface concave divisée en deux par une crête médiane correspond à la tête de la première phalange. Sur la tête se trouve une surface identique à celle de la tête de la première phalange.

la troisième phalange

phalanx distalis



Sur la base, on voit une surface identique à la base de la deuxième phalange. Sur la tête, côté palmaire : un tubercule correspondant à la région de la pulpe.

l'articulation carpo-métacarpienne (pouce exclu)

articulatio carpo metacarpea

Elle met en présence :

Les surfaces inférieures
des os de la deuxième rangée du carpe,

les bases des *métacarpiens* (faces supérieures).

Les surfaces articulaires sont planes.
Elles permettent
de petits mouvements
de glissement, et de très légers mouvements
de flexion-extension.



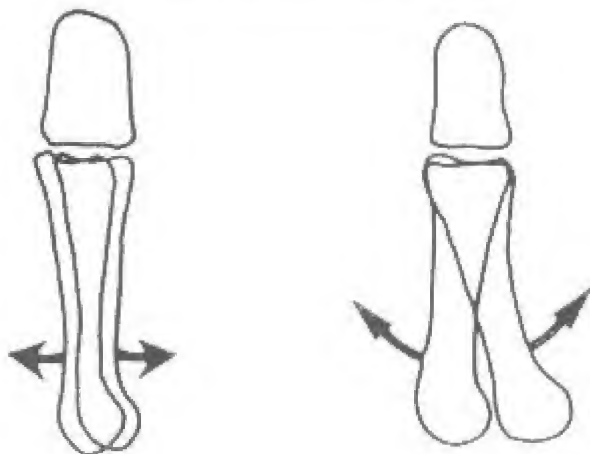

Ces mouvements augmentent en amplitude
du deuxième au cinquième métacarpien.

De plus, on voit
que la courbe
du canal carpien
fait que l'axe
des quatrième
et cinquième articulations
est oblique par rapport
au plan de la main.



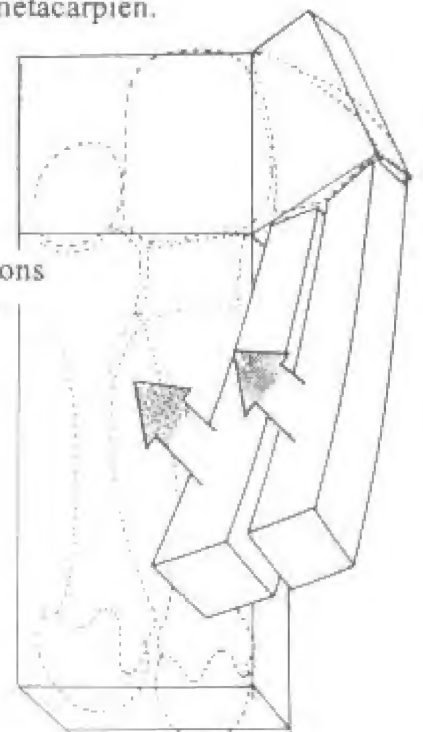

Les deux derniers métacarpiens
font donc une *flexion*
qui les dirige vers le pouce.
L'ensemble des mouvements
carpe/métacarpe additionnés
constitue en partie
le creusement de la paume
de la main.



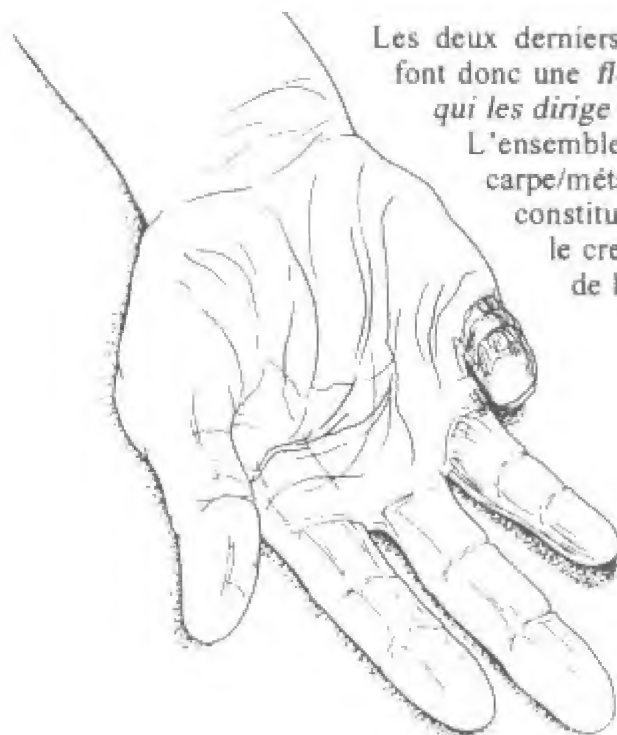

Ce creusement
est complété
par le mouvement
d'opposition
du premier
métacarpien
(voir p. 183).

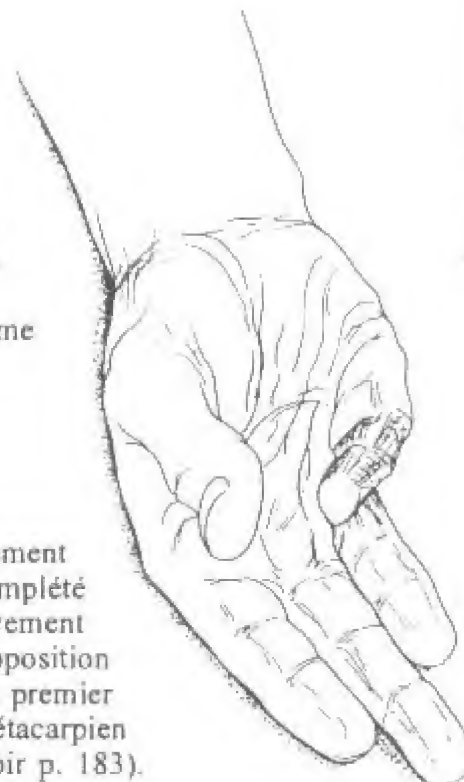

l'articulation métacarpo-phalangienne (exemple sur le troisième doigt)

articulatio metacarpo phalangae

La forme osseuse permet des mouvements

de flexion, extension



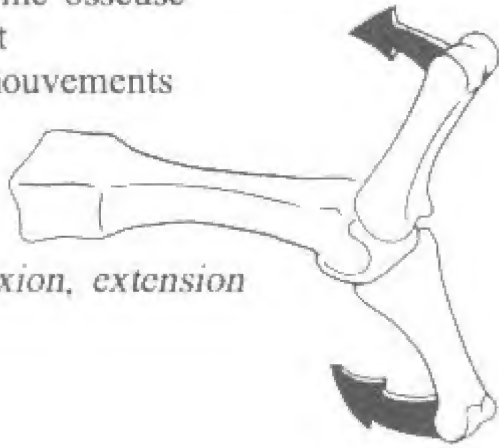

abduction, adduction



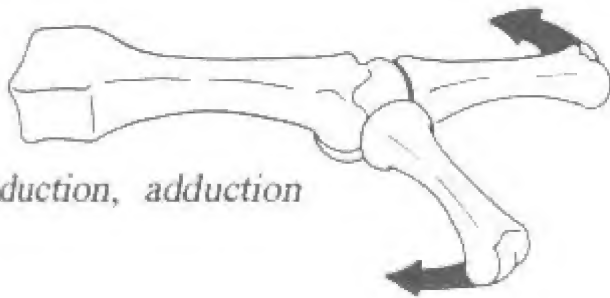

rotations légères



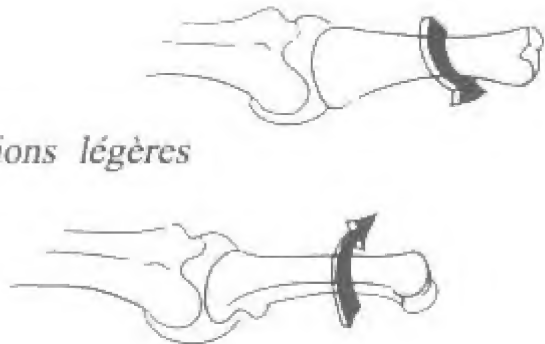

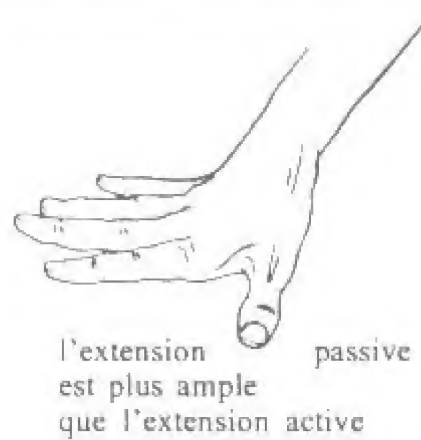

La capsule est lâche en avant et en arrière,



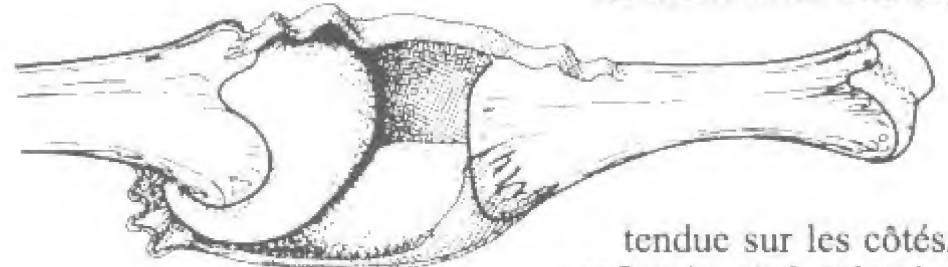

tendue sur les côtés, renforcée côté palmaire

par une *plaque de cartilage fibreux* : la **plaque palmaire**, interrompue au bord de la phalange, ce qui forme une zone charnière.

Celle-ci complète la surface de la base de la phalange quand l'articulation est en extension.



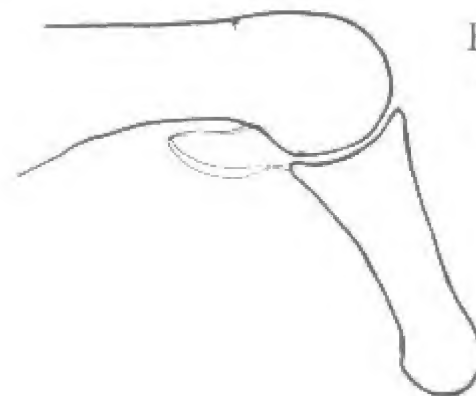

En flexion, elle se replie grâce à sa charnière et aux replis de la capsule,

La capsule est renforcée par des **ligaments latéraux** qui vont du tubercule de la tête du métacarpien jusqu'aux parties latérales de la base de la phalange.

Détail important : sur le métacarpien, ils sont attachés côté dorsal. De plus, la tête du métacarpien est plus large côté palmaire que côté dorsal. Ils sont, de ce fait, tendus en flexion et détendus en extension. conséquences : les *mouvements d'abduction-adduction et de rotations des métacarpo-phalangiennes sont impossibles si l'articulation est en flexion.*



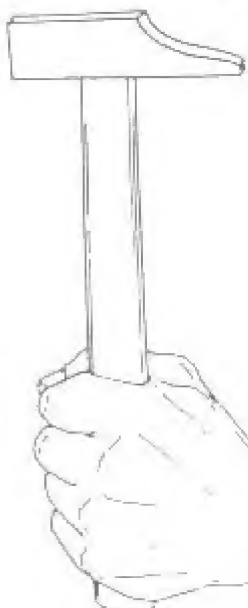

C'est ainsi qu'en extension (ou flexion légère) des métacarpo-phalangiennes, les doigts peuvent s'écarter, tourner, s'adapter à la forme d'un objet que la main veut prendre.

En flexion, au contraire, les métacarpo-phalangiennes sont stabilisées, ce qui facilite la prise de force.



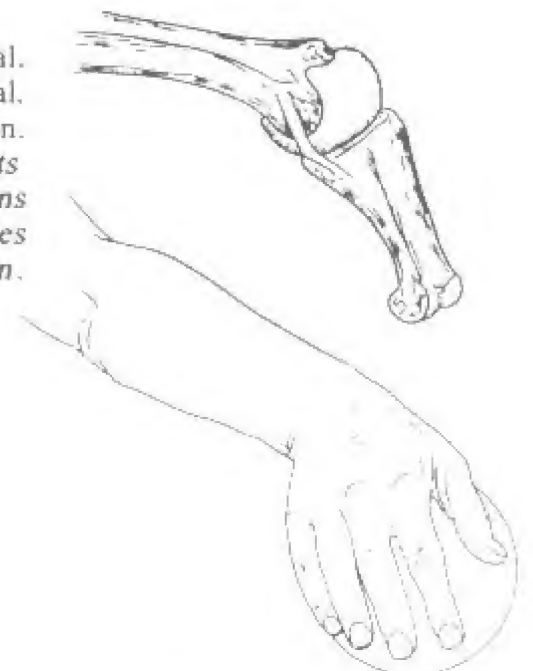

Les ligaments latéraux envoient une expansion en éventail vers la plaque palmaire.

les articulations interphalangiennes (exemple, sur le deuxième doigt)

articulationes interphalangeae manus

Les surfaces articulaires peuvent être comparées à un double rail plein s'articulant avec un double rail creux. Elles permettent des mouvements sagittaux.

Pour la capsule et les ligaments, la disposition est la même que pour la métacarpo-phalangienne.



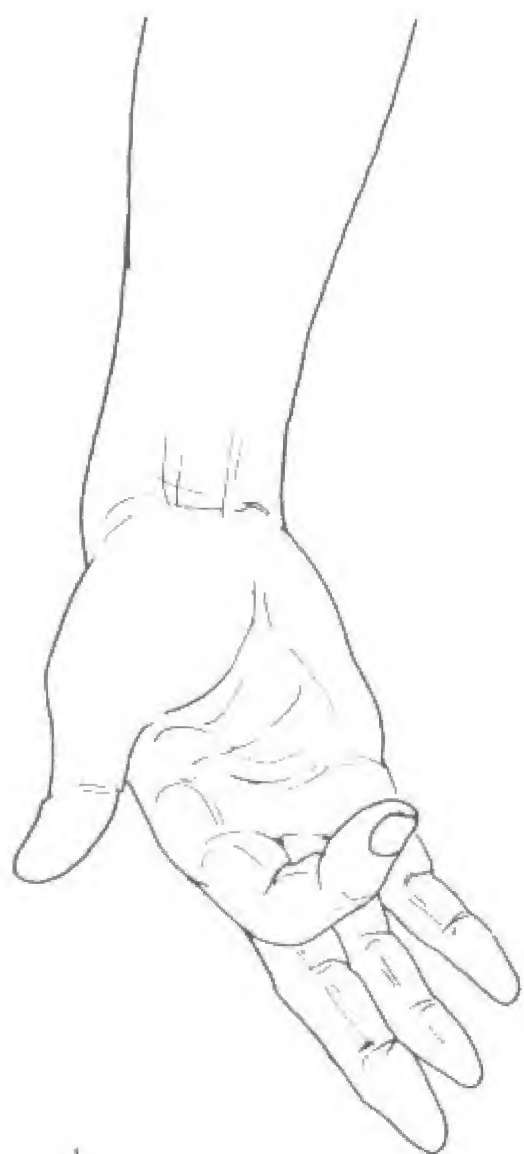

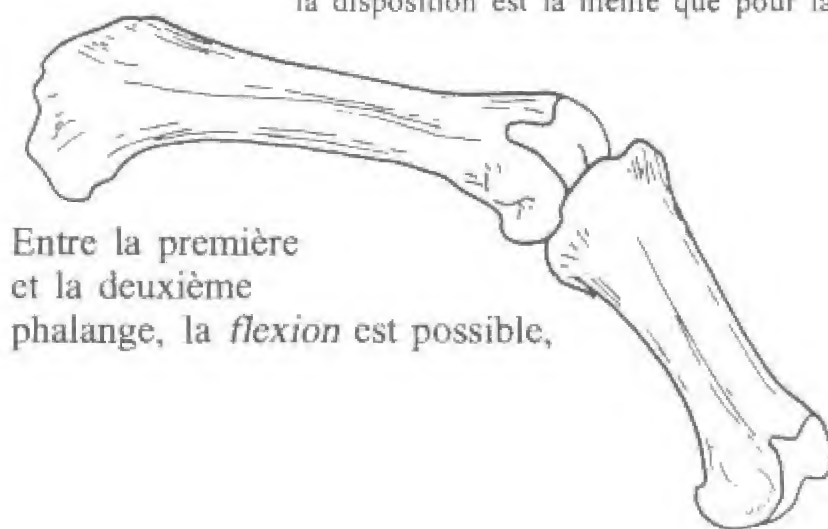

Entre la première et la deuxième phalange, la *flexion* est possible,

l'*extension* ne dépasse pas la rectitude.



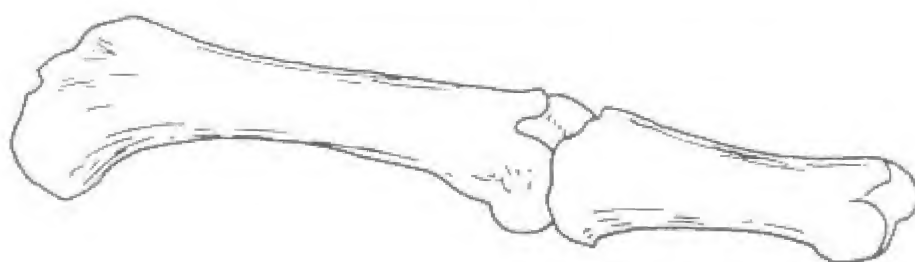

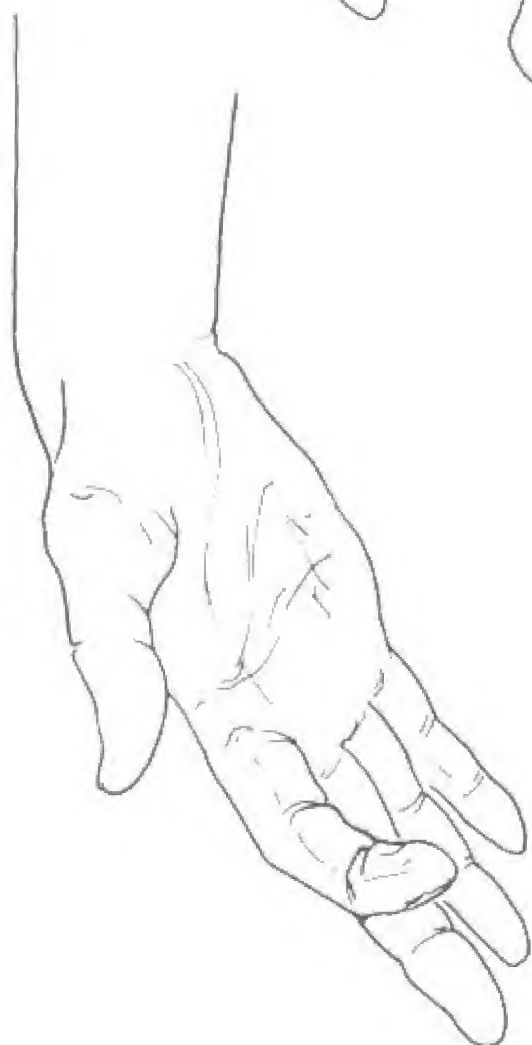

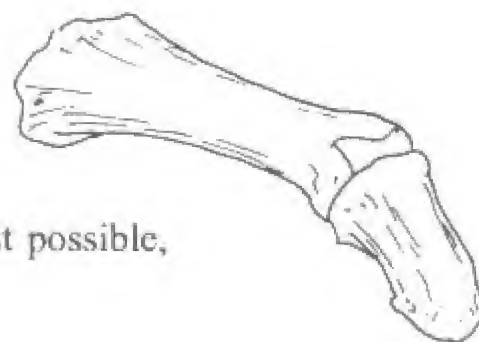

Entre la deuxième et la troisième phalange, la *flexion* est possible,

l'*extension* est possible, en général d'amplitude assez limitée.



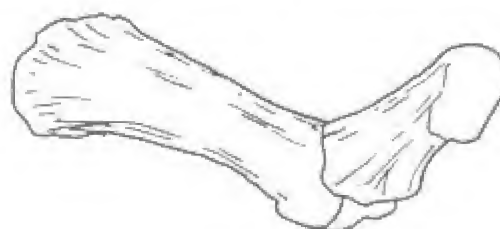

les muscles du poignet et de la main s'attachent sur de nombreux os

En caractères droits :
les muscles agissant sur le poignet.
En caractères italiques :
les muscles agissant sur les doigts,
et, indirectement, sur le poignet.

Humérus :

petit palmaire,
grand palmaire,
cubital antérieur,
fléchisseur commun superficiel des doigts,
premier et deuxième radial,
extenseur commun des doigts,
extenseur propre du cinquième doigt,
cubital postérieur.

Radius :

fléchisseur commun superficiel des doigts,
long fléchisseur propre du pouce,
long abducteur du pouce.

Cubitus :

fléchisseur commun profond des doigts,
fléchisseur commun superficiel des doigts,
long fléchisseur propre du pouce,
cubital antérieur,
long abducteur du pouce,
long extenseur du pouce,
court extenseur du pouce,
extenseur propre de l'index,
cubital postérieur.

Carpe et métacarpe :

petit palmaire,
grand palmaire,
cubital antérieur,
premier
et deuxième radial,
cubital postérieur,
long abducteur
du pouce.

Phalanges :

fléchisseurs communs profond et superficiel des doigts,
long fléchisseur propre du pouce,
long et court extenseur du pouce,
extenseur commun des doigts,
extenseurs propres du deuxième et du cinquième doigt.

Il existe, de plus, des muscles
qui ne s'attachent que sur les os de la main :

les muscles intrinsèques de la main.

Ceux qui agissent sur le pouce forment la masse externe de la paume : *l'éminence thénar*.

Ceux qui agissent sur le cinquième doigt forment la masse interne qui borde la paume :
l'éminence hypothénar.

Il y a également des muscles intrinsèques situés entre les métacarpiens :
les interosseux et les lombricaux.

les muscles fléchisseurs du poignet

Ce sont trois muscles situés à la partie antérieure de l'avant-bras. Ils vont de l'épitrachée de l'humérus à la région du poignet.



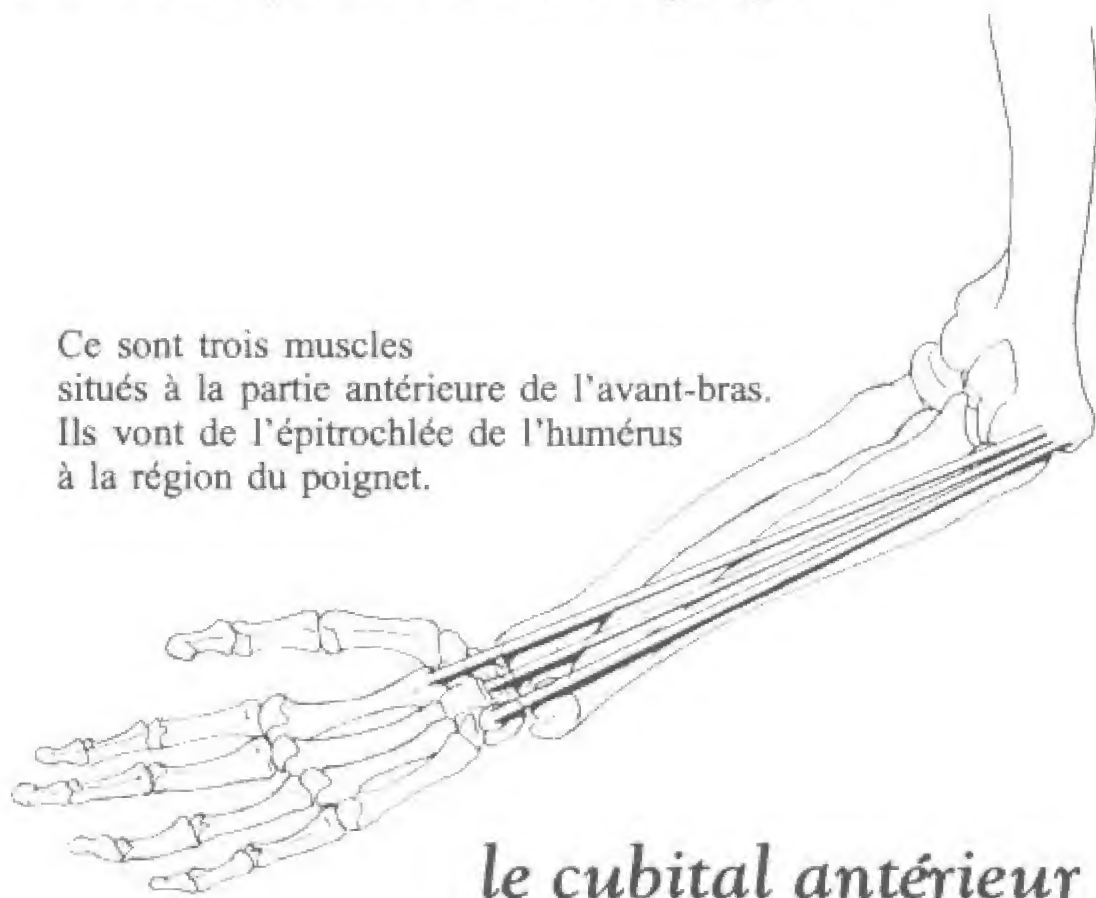

le cubital antérieur *flexor carpi ulnaris*

Ce muscle naît sur l'épitrachée, sur l'olécrane (face interne), sur le bord postérieur du cubitus (versant interne).

Puis son tendon descend le long du cubitus, (partie la plus interne), longe la styloïde cubitale, pour se terminer sur le pisiforme (et un peu sur l'os crochu).

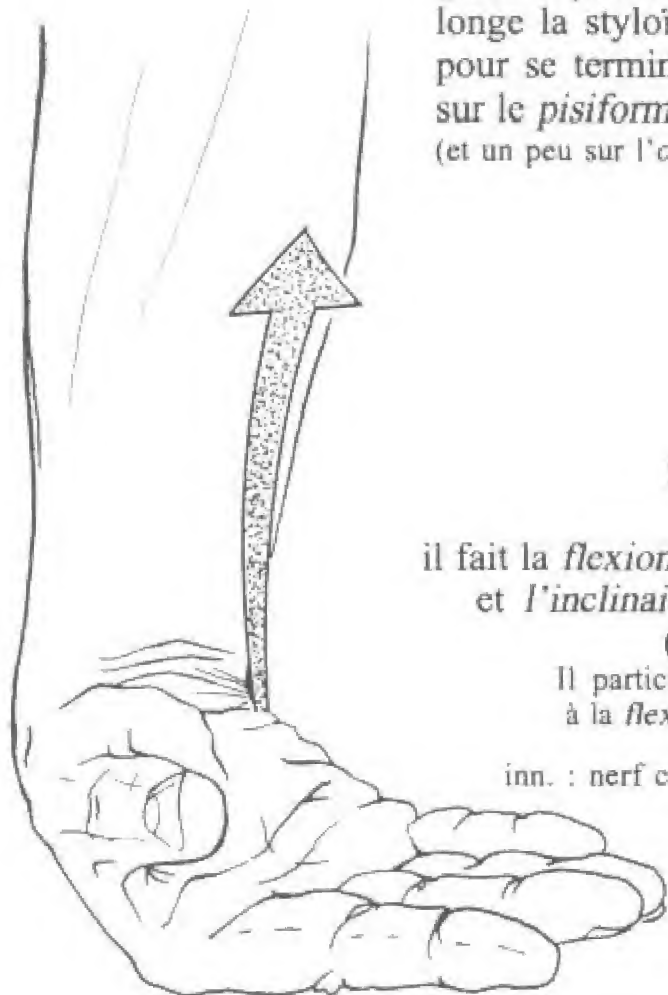

Son action :

il fait la *flexion du poignet* et l'*inclinaison cubitale* (adduction).

Il participe faiblement à la *flexion du coude*.

inn. : nerf cubital (C7/C8)



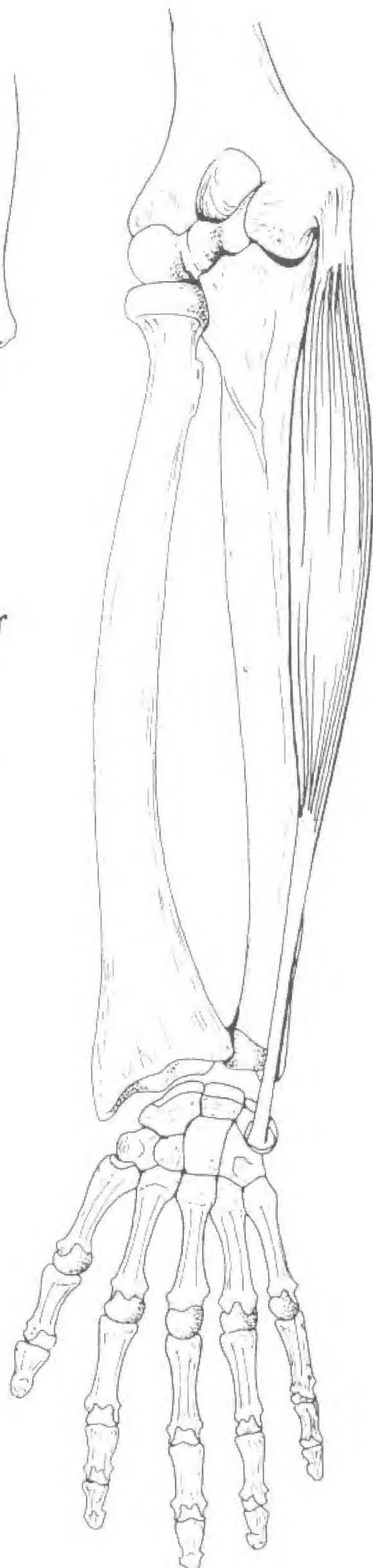

le petit palmaire *palmaris longus*

Ce muscle grêle
naît sur l'*épitrochlée*.
Il forme un tendon
qui se termine, en s'étalant,
sur le *ligament annulaire*
antérieur du carpe,
et l'*aponévrose palmaire superficielle*.

Son action :

il fléchit le poignet,
il participe faiblement
à la *flexion du coude*.
Il n'a aucune action
d'inclinaison latérale du poignet
car il passe par l'axe
sagittal du carpe.

inn. : nerf médian (C8/T1).



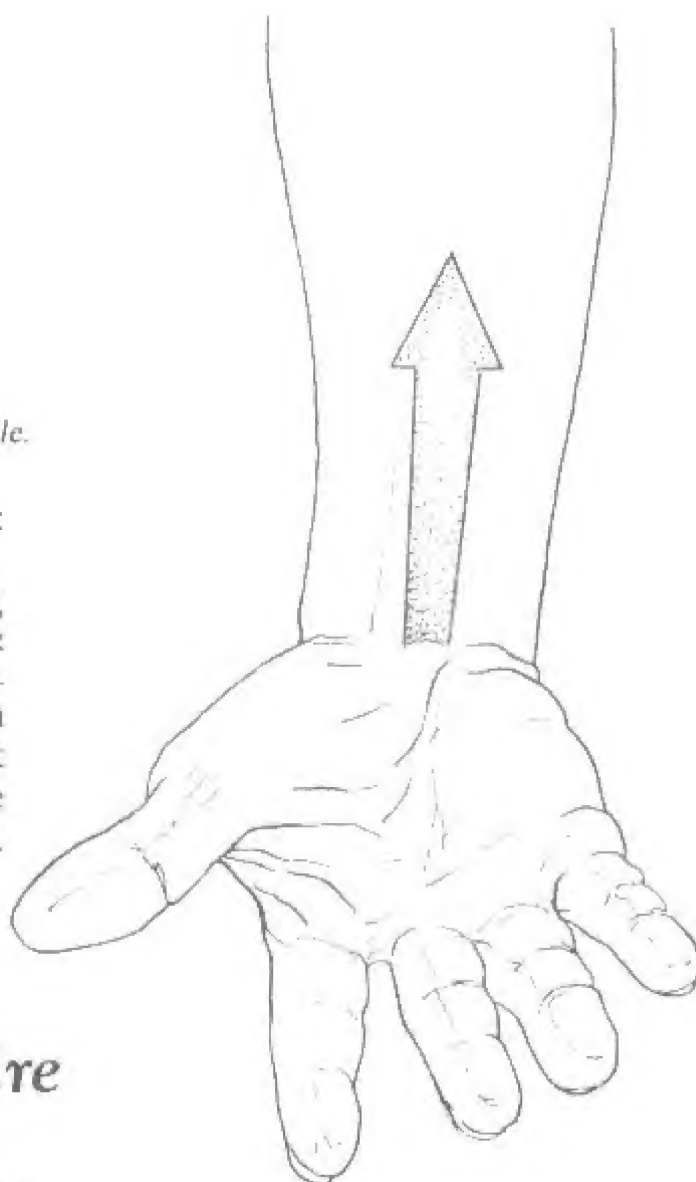

le grand palmaire *flexor carpi radialis*

Ce muscle naît sur l'*épitrochlée*.
Il longe l'avant-bras,
puis forme un tendon
qui passe dans le tunnel carpien
et se termine sur la *base*
du *deuxième métacarpien*.

Son action :

il fléchit le poignet,
agissant sur les articulations
radio-carpiennes et médio-carpiennes.

Il fait l'*inclinaison radiale du poignet*,
et participe faiblement
à la *flexion du coude*
et à la *pronation*.

inn. : nerf médian (C8/T1).



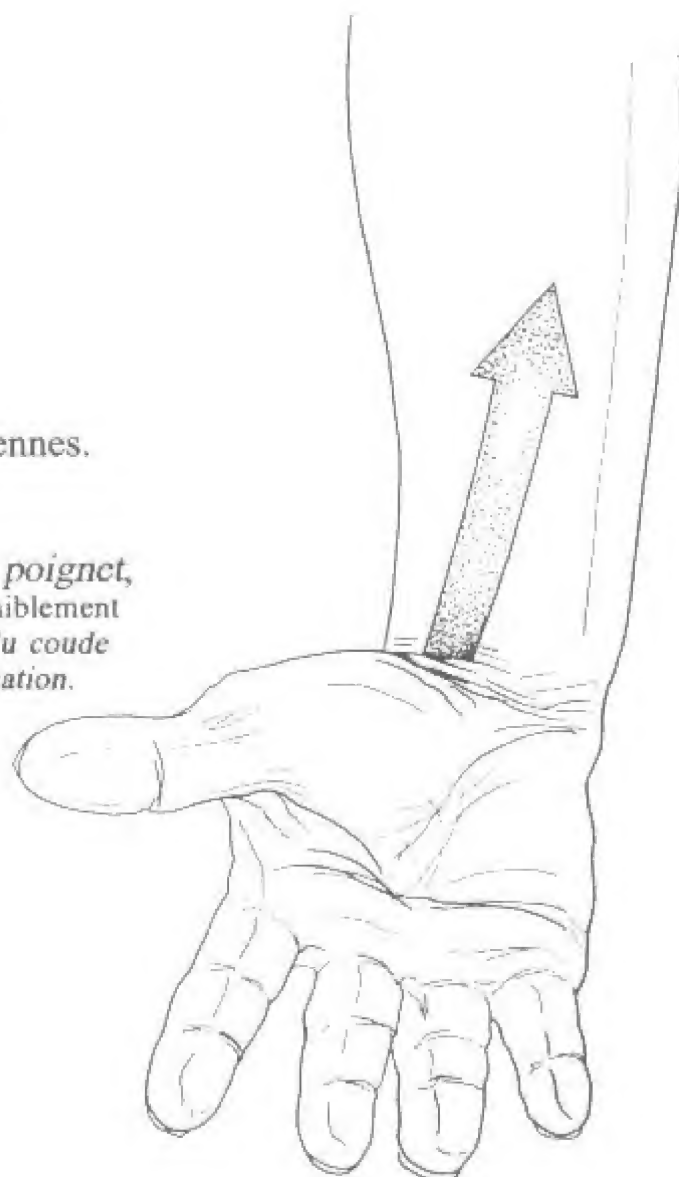

les muscles extenseurs du poignet

les radiaux

Ces deux muscles longent l'avant-bras en dehors du radius.
Ils passent au niveau du poignet dans une gaine fibreuse, et se terminent sur la face dorsale de la main.

le premier radial *extensor carpi radialis longus*

Ce muscle va du *bord externe de l'humérus* (partie inférieure), à la *base du second métacarpien* (face postérieure).

Son action :
il est *extenseur du poignet*,
il fait l'*abduction*,
ou *inclinaison radiale*.
Il participe à la *flexion du coude*.

inn. : nerf radial (C6/C7).

le deuxième radial *extensor carpi radialis brevis*

Ce muscle va de l'*épicondyle* à la *base du troisième métacarpien* (face postérieure).

Son action :

il fait l'*extension* du poignet.
Il participe à la *flexion du coude*.

inn. : nerf radial (C6/C8).



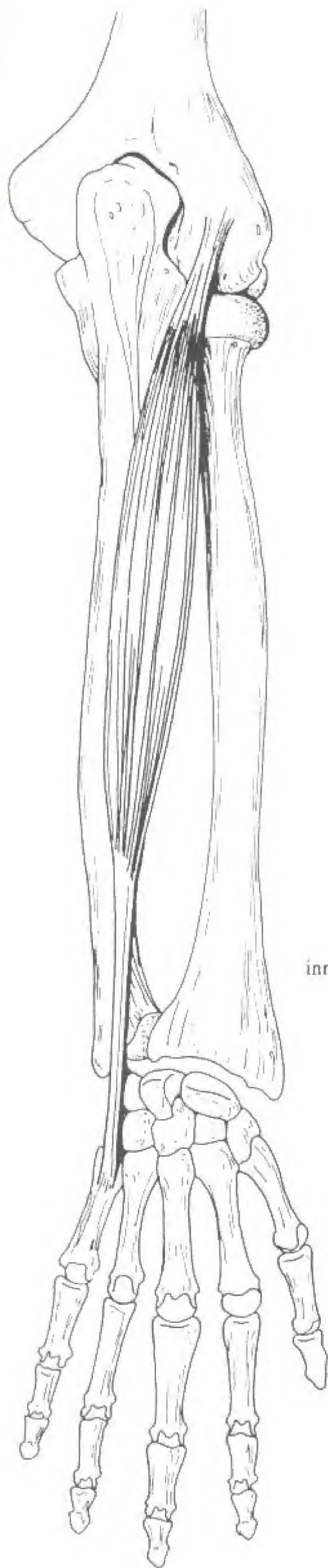

le cubital postérieur

extensor carpi ulnaris

Ce muscle va de l'épicondyle
et du bord postérieur du cubitus
à la base du cinquième métacarpien
(face dorsale).

Son action :

il fait l'extension du poignet
et l'inclinaison cubitale.

Il participe faiblement
à l'extension du coude.

inn. : nerf radial (C7/C8).



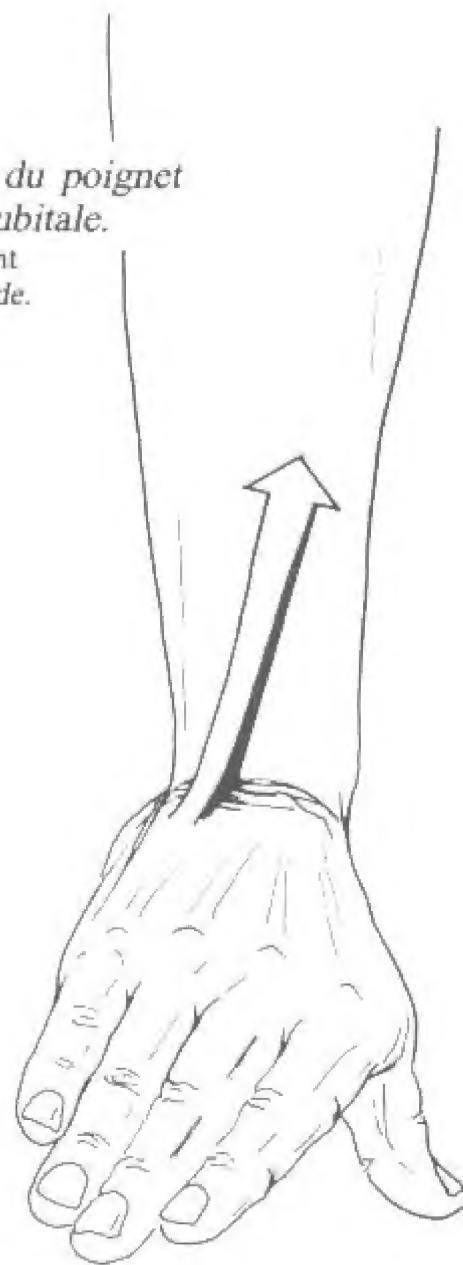

les muscles fléchisseurs extrinsèques des doigts

Ce sont deux muscles dont les corps musculaires sont disposés l'un sur l'autre à la partie antérieure de l'avant-bras, et dont les tendons se terminent sur les phalanges.

le fléchisseur commun profond des doigts *flexor digitorum profundus*

Ce muscle naît sur la *face antérieure du cubitus*, débordant sur le *ligament interosseux*.

Il forme quatre tendons qui passent dans le tunnel carpien, puis se dirigent vers les quatre derniers doigts, où chacun se termine sur la *base de la troisième phalange*.

Sur ces tendons, au niveau du métacarpe, s'attachent les muscles lombricaux.

Son action :

il *fléchit la troisième phalange sur la seconde*, et participe à la *flexion des deux autres phalanges*.

inn. : nerf cubital (C7/T1)
nerf médian (C7-C8-T1).

Chaque tendon, arrivé au niveau de la deuxième phalange, passe dans l'échancrure formée par le dédoublement du tendon du fléchisseur commun superficiel (voir page suivante).

le fléchisseur commun superficiel des doigts

flexor digitorum superficialis

Ce muscle est situé
en avant du précédent.

Il naît par deux chefs :
le premier vient de l'épitrachée
et de l'apophyse coronoïde
du cubitus.

le deuxième vient
du bord antérieur
du radius.

Le muscle forme quatre tendons
qui passent
dans le tunnel carpien
puis se dirigent

vers les quatre derniers doigts.

Chaque tendon se dédouble
en regard de la première phalange,
laissant passer le tendon
du fléchisseur commun profond,
puis se termine
sur la face antérieure
de la deuxième phalange,
sur les bords latéraux).

Son action :

il fléchit la deuxième phalange
sur la première,
et, par le jeu
des gaines fibreuses,
la première
sur le métacarpien.

Il participe
à la flexion du poignet,
et, faiblement,
à la flexion du coude.

inn. : nerf médian (C7/T1).



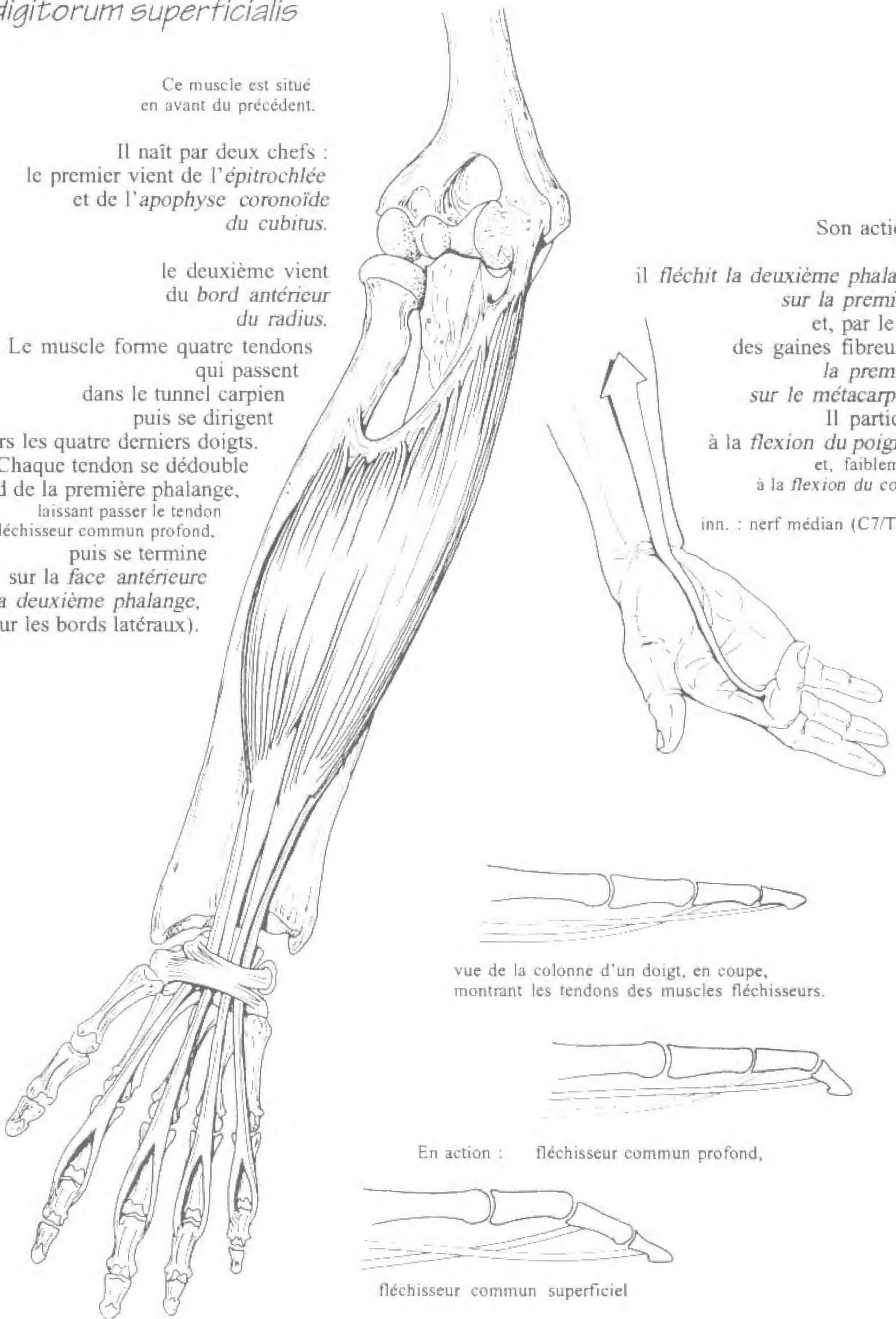

vue de la colonne d'un doigt, en coupe,
montrant les tendons des muscles fléchisseurs.

En action : fléchisseur commun profond,

fléchisseur commun superficiel

les muscles extenseurs extrinsèques des doigts

Ce sont trois muscles qui se situent sur la face dorsale de l'avant-bras.
Leurs tendons se terminent sur la face dorsale de la main.

l'extenseur commun des doigts *extensor digitorum*

Ce muscle naît à la partie basse
de l'humérus, sur l'épicondyle.
il descend à l'arrière de l'avant-bras
puis forme quatre tendons terminaux.

Chaque tendon se dirige vers un doigt,
sur lequel il se termine en trois parties :

une languette centrale qui se termine
sur la base de la première
et de la deuxième phalange,

deux languettes latérales qui se rejoignent
sur la base de la troisième phalange.

Son action :

au niveau des quatre derniers doigts,
ce muscle fait l'extension
des métacarpo-phalangiennes,
il participe à l'extension du poignet.
En synergie avec les lombricaux et les
interosseux, (voir p. 81), il participe
à l'extension des inter-phalangiennes.

inn. : nerf radial (C6/C8).

l'extenseur propre de l'index

extensor indicis

Ce muscle naît
sur la face postérieure du *cubitus*,
au dessous du long extenseur
du pouce, (voir p. 187).
Son tendon terminal
s'unit à celui de l'*extenseur commun*
destiné à l'index.

Son action :

il *renforce l'action*
de l'extenseur commun
au niveau de l'index.
Il participe à l'*adduction*
de l'index.

inn. : nerf radial (C6/C8).

l'extenseur propre du cinquième doigt

extensor digiti minimi

Ce muscle naît à la partie inférieure de l'humérus,
sur l'épicondyle.

Son tendon terminal
s'unit à celui de l'*extenseur commun*
destiné au cinquième doigt.

Son action :

il *renforce l'action*
de l'extenseur commun
au niveau du 5^e doigt.
Il participe à l'*abduction* du 5^e doigt.

inn. : nerf radial (C6/C8).



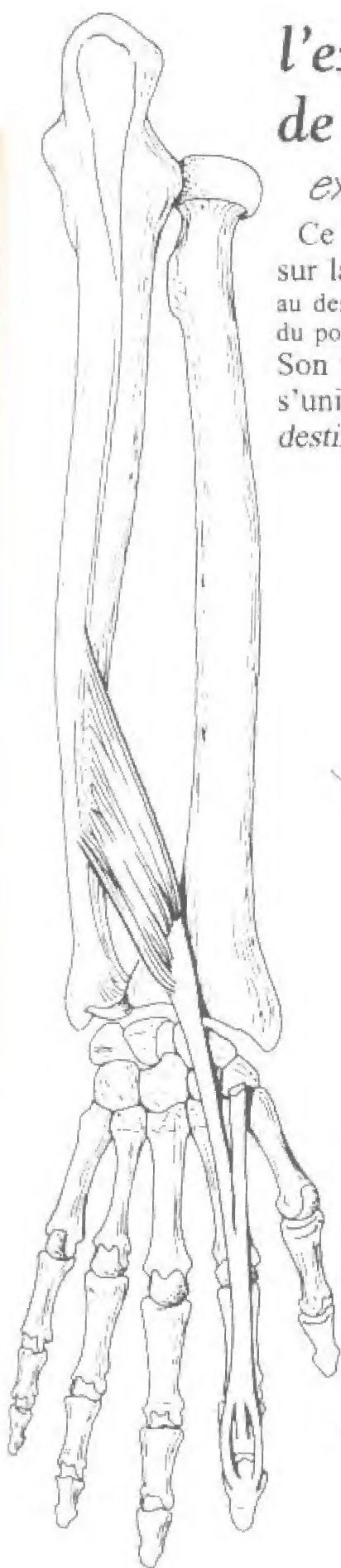

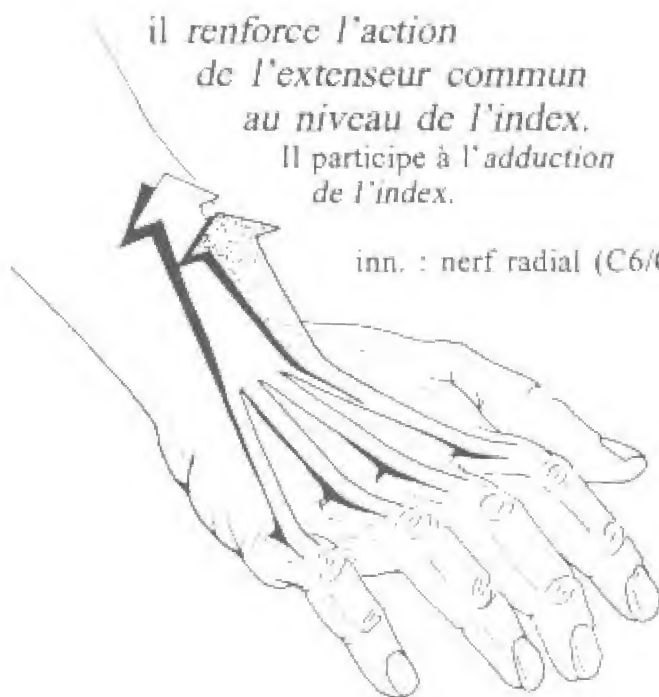

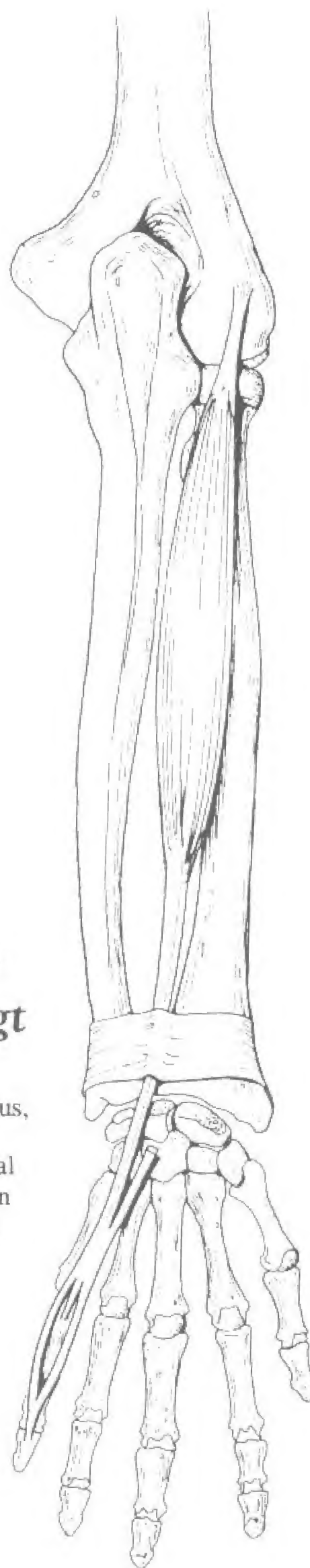

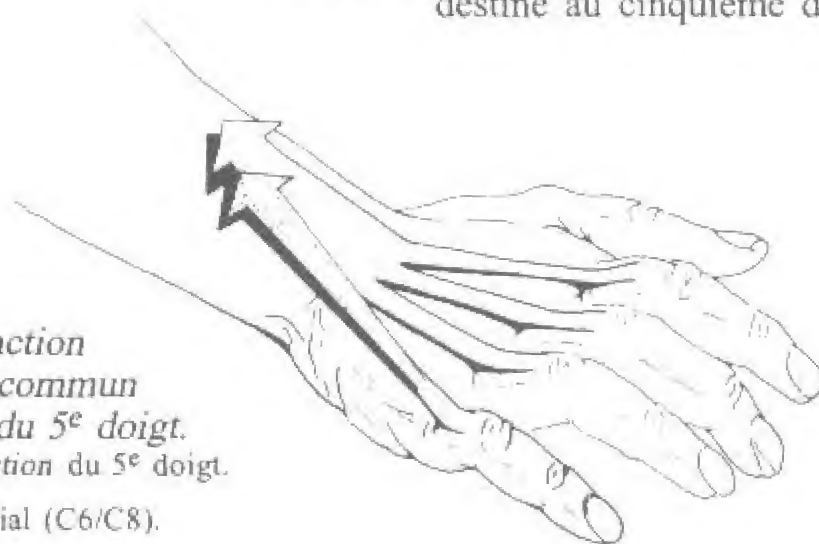

les muscles intrinsèques des doigts

Les muscles intrinsèques sont ceux qui s'attachent uniquement sur les os du squelette de la main.

les interosseux *interossei*

Ce sont des petits muscles qui s'insèrent sur les corps des métacarpiens, et qui occupent l'espace compris entre deux métacarpiens :

quatre interosseux dorsaux - *interossei dorsales* naissant près du dos de la main,

quatre interosseux palmaires *interossei palmares* naissant plutôt côté paume.

Leur tendon principal est en deux parties :

– une partie sur la base de la première phalange (sur le tubercule latéral),

– une partie en trois faisceaux :

le premier contourne la phalange et rejoint les fibres identiques de l'interosseux voisin. C'est la **dossière de l'interosseux**.

Le deuxième et le troisième se terminent sur les bords du tendon de l'extenseur commun des doigts, au niveau de la première et de la deuxième phalange.

Leur action :

ils tractent latéralement
la première phalange :
ce sont eux qui écartent
ou rapprochent les doigts.



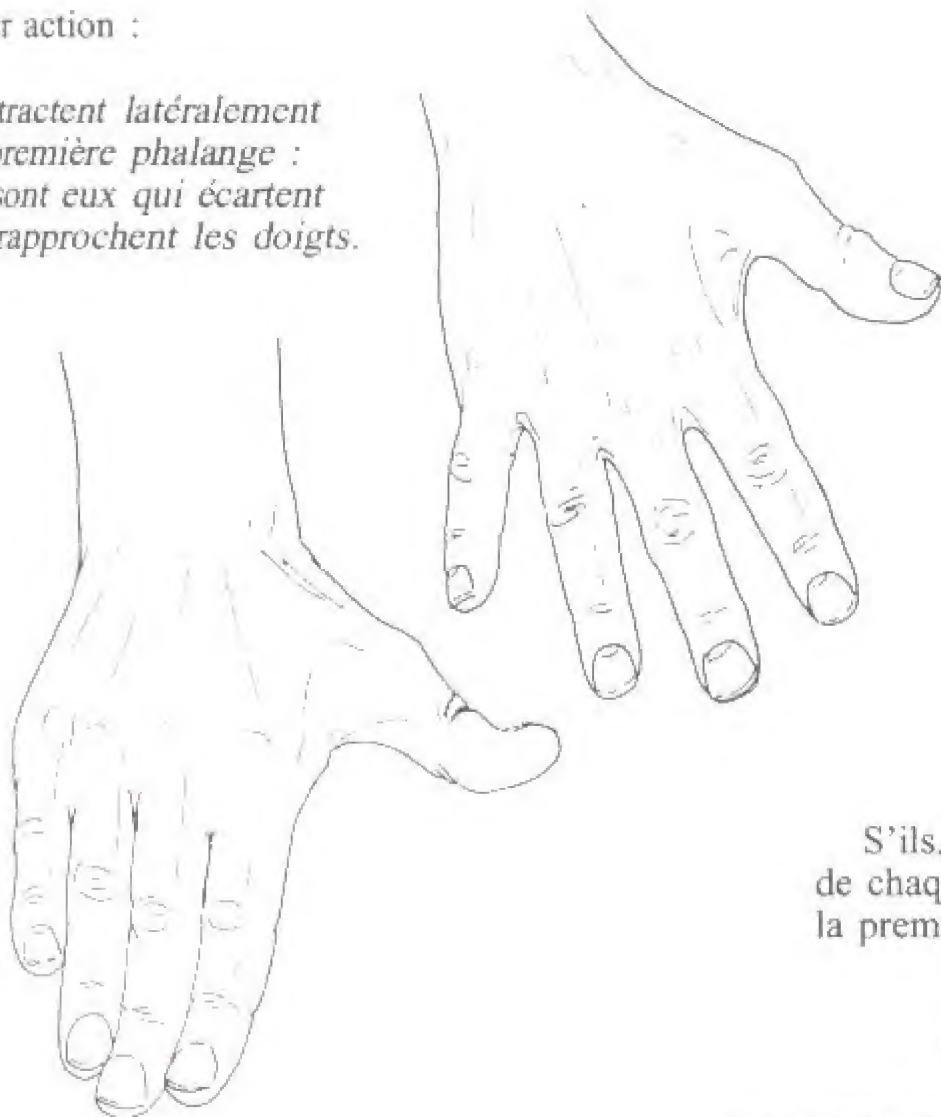

inn. : nerf cubital (C8/T1).

S'ils, agissent à deux,
de chaque côté d'un doigt,
la première partie du tendon,
ainsi que la dossière
font la flexion
de la première phalange.

Les deux languettes
qui se terminent sur le tendon extenseur
tractent celui-ci et entraînent l'extension
de la deuxième phalange sur la première
et de la troisième sur la seconde.



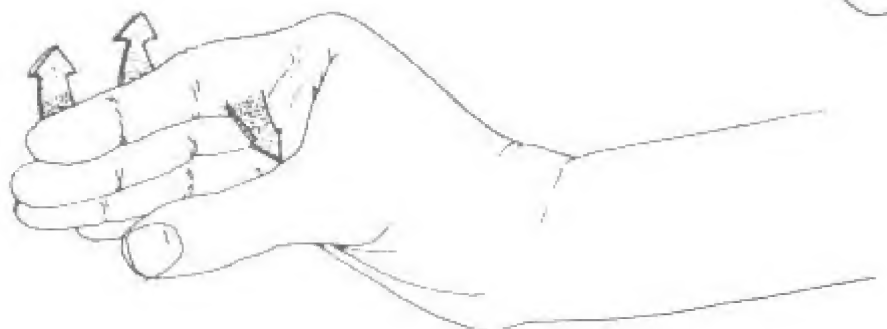

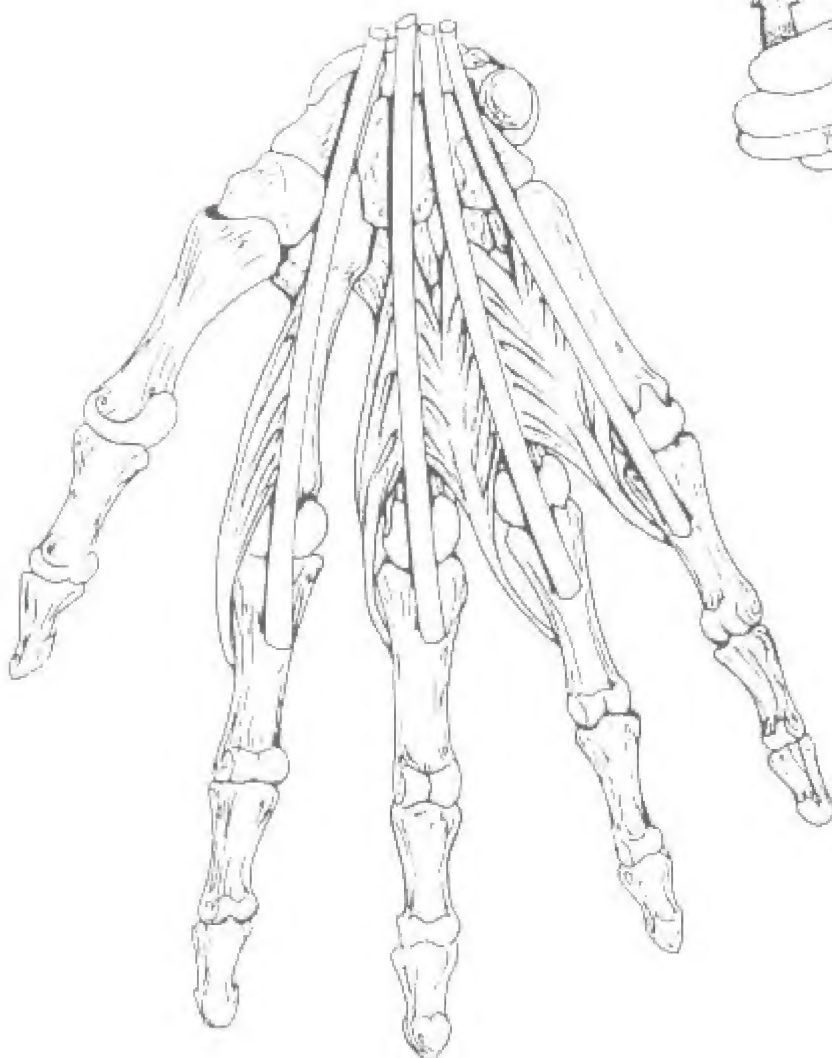

les lombricaux

lumbricales

Ces quatre muscles naissent sur les tendons
du fléchisseur commun profond des doigts,
et se terminent sur les tendons
de l'extenseur commun des doigts.

Leur action :

ils font la flexion des articulations
métacarpo-phalangiennes
et l'extension des interphalangiennes.

inn. : nerf cubital (C8/T1).

l'opposant du 5^e doigt

*opponens
digiti
minimi*

Ce muscle
naît sur l'os crochu
(sur l'apophyse
unciforme),
sur le ligament
annulaire
antérieur du carpe,
et se termine
sur le 5^e
métacarpien
(face interne).



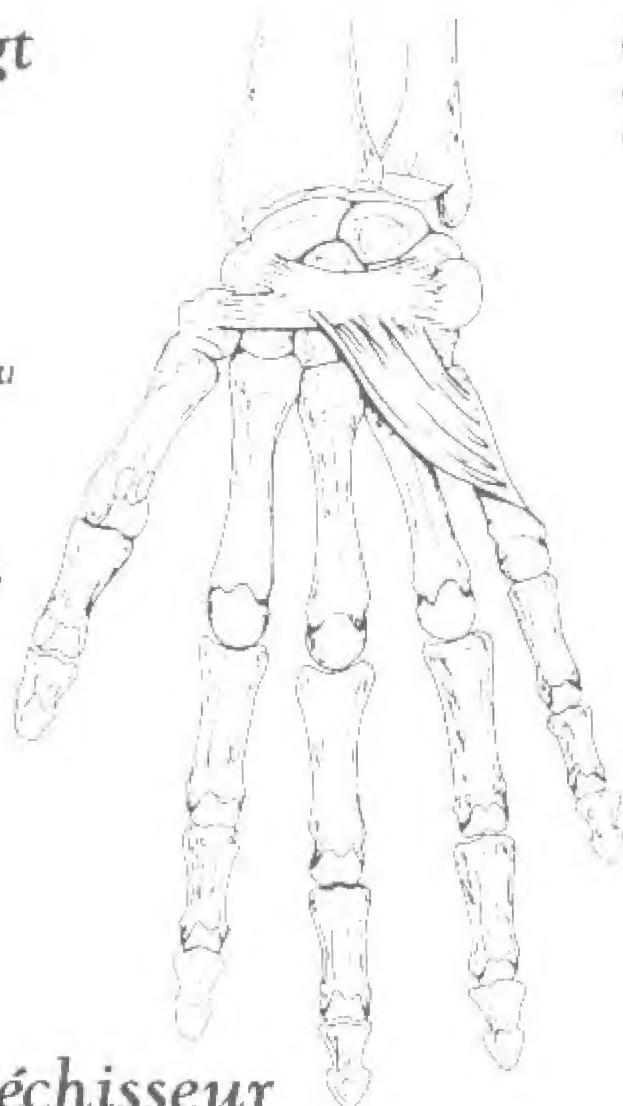

les muscles intrinsèques du cinquième doigt

Ces trois muscles forment la masse musculaire
qui borde la partie interne de la paume
de la main, appelée "éminence hypothénar".

Son action :

il attire
le 5^e métacarpien
en avant
et en dehors,
lui imprimant
une rotation externe.
Il participe
au creusement
de la paume.

inn. : nerf cubital (C8/T1).



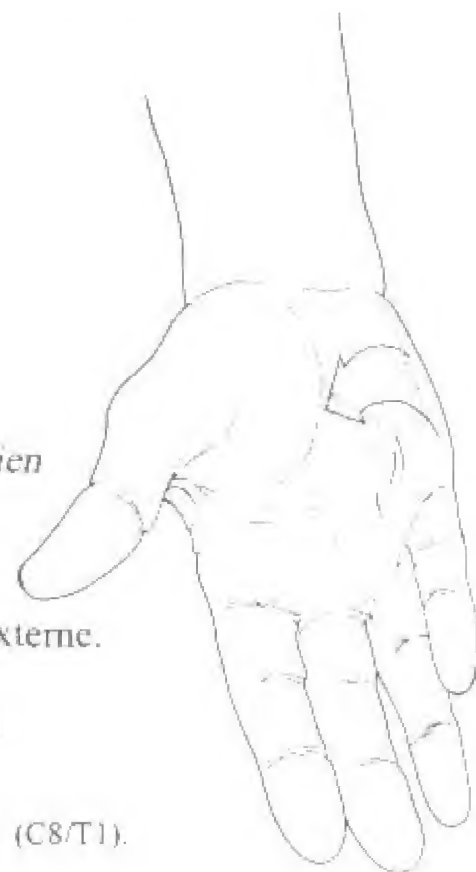

le court fléchisseur du 5^e doigt

flexor digiti minimi brevis

Ce muscle naît sur l'os crochu,
(sur l'apophyse unciforme)
et sur le ligament annulaire
antérieur du carpe.
Il se termine sur la base
de la première phalange
de l'auriculaire
(sur le tubercule interne).

Son action :

il fléchit
la première
phalange
du 5^e doigt.

inn. : nerf cubital
(C8/T1).



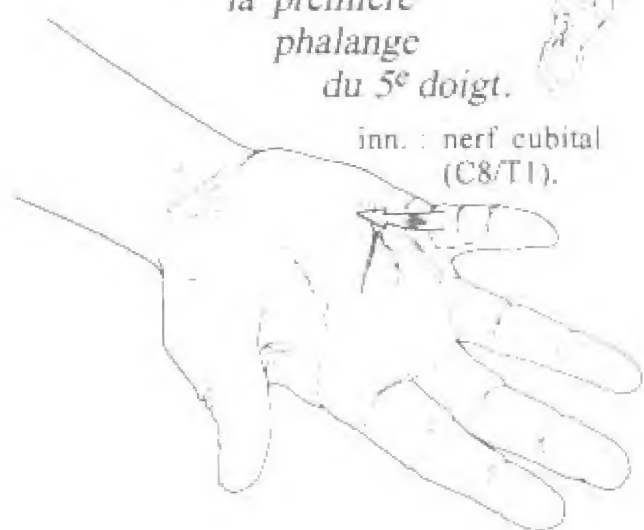

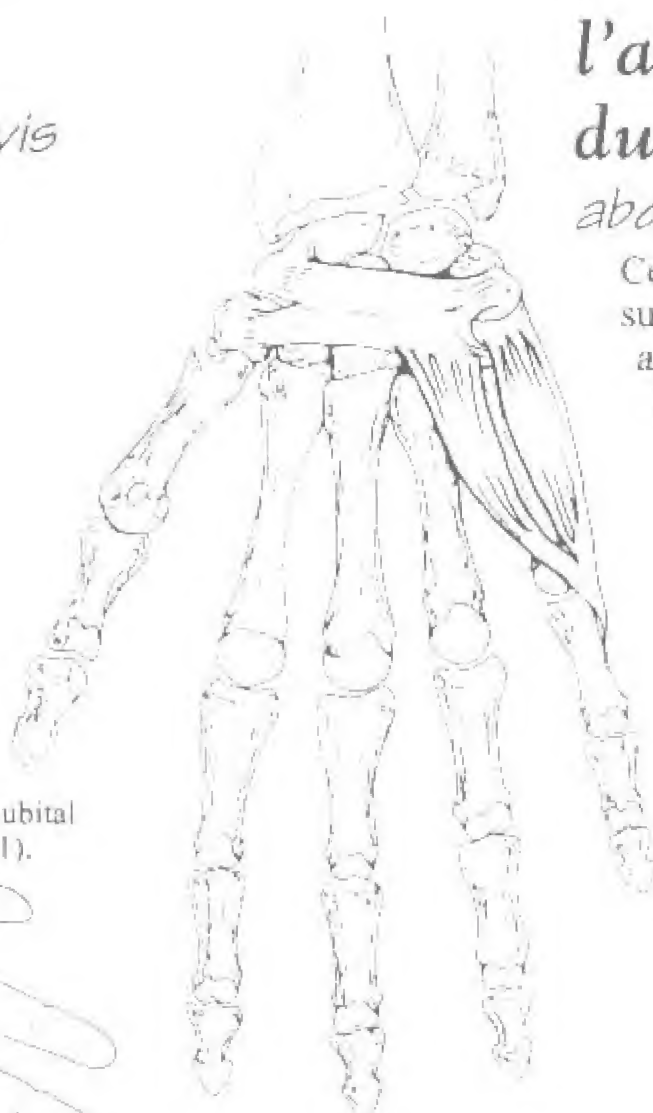

l'adducteur du 5^e doigt

abductor digiti minimi

Ce muscle naît sur le pisiforme,
sur le ligament annulaire
antérieur du carpe.

Il a une terminaison
commune avec le précédent.

Son action : il écarte
le 5^e doigt.

Il fléchit la 1^{ère}
phalange
du 5^e doigt.



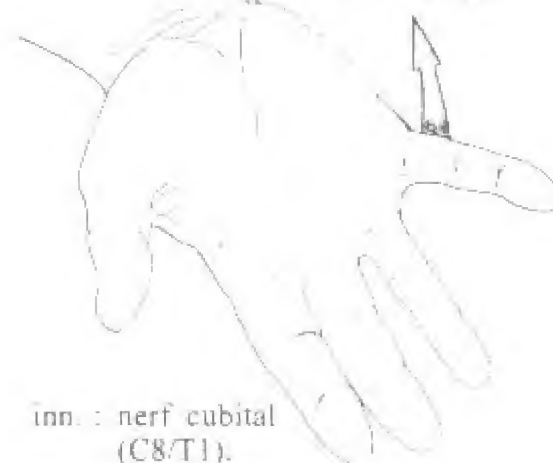

inn. : nerf cubital
(C8/T1).

la colonne du pouce

l'articulation entre le trapèze et le 1^{er} métacarpien

articulatio metacarpea pollicis

la face inférieure
du trapèze
est :



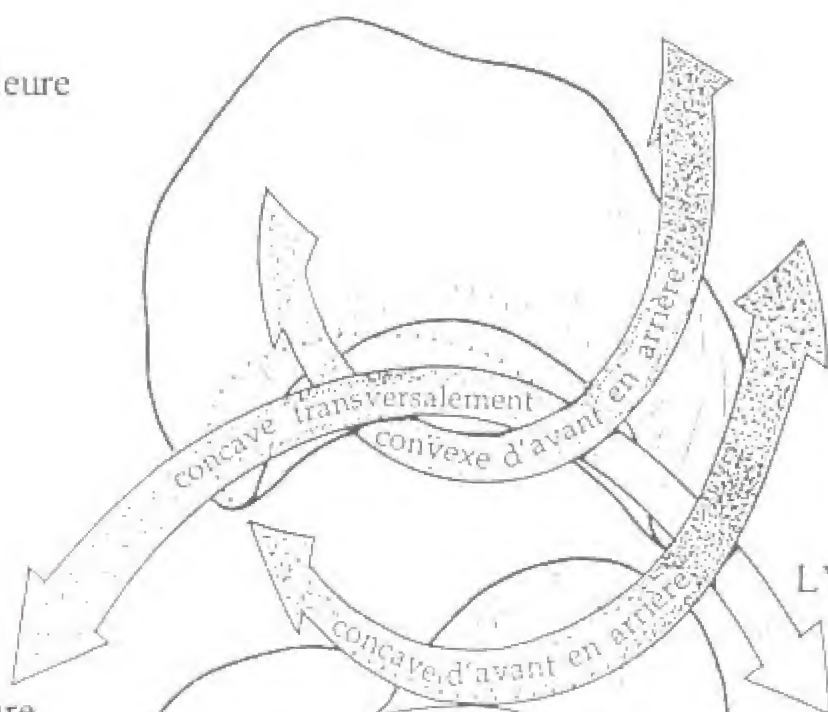

L'ensemble a donc
une disposition
"en selle"



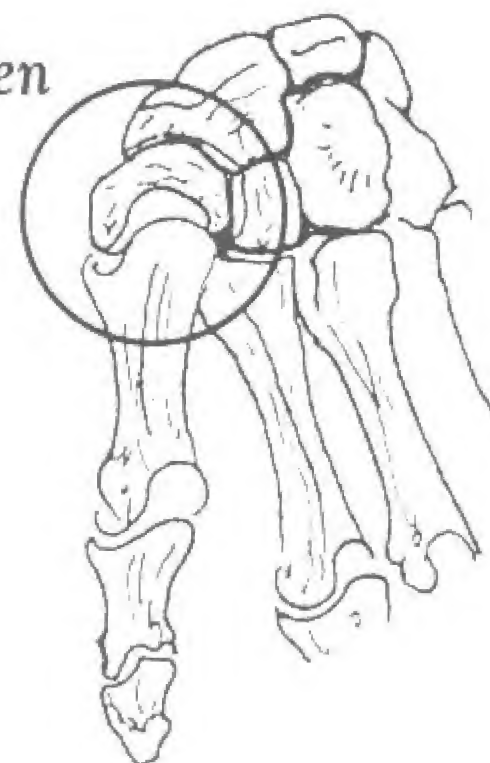

la face supérieure
du 1^{er} métacarpien,
qui lui correspond, est :



qui lui permet
des mouvements
dans les trois plans
décrits pages 8/10.



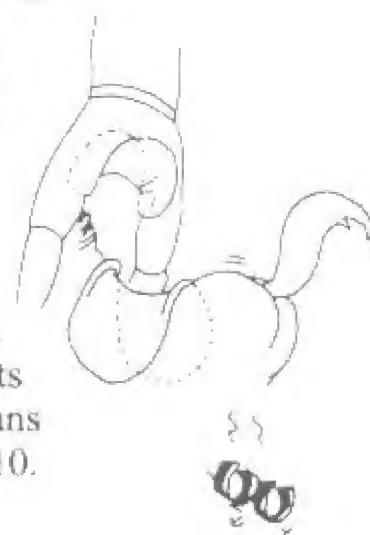

C'est à ce niveau,
et grâce à
cette disposition
qu'a lieu l'**opposition**.



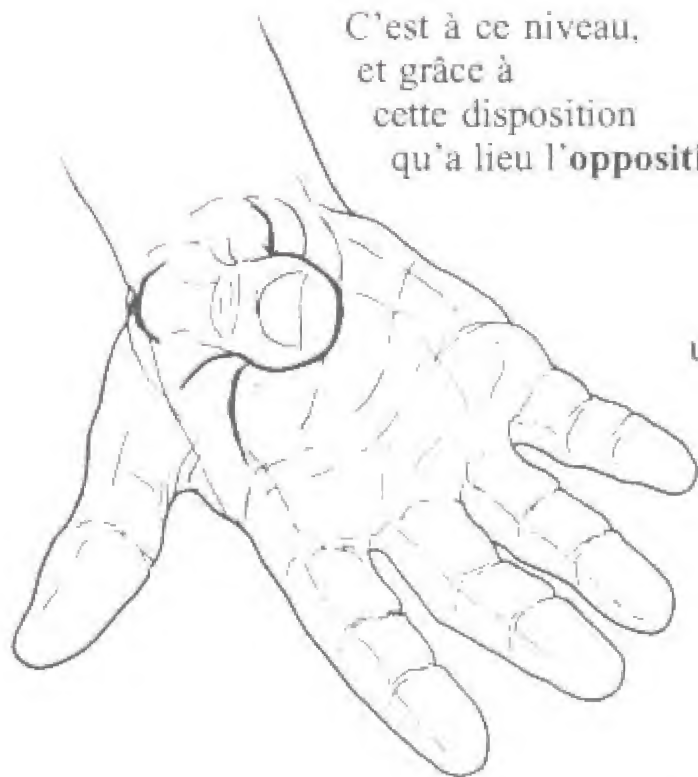

dans laquelle
le pouce décrit
un mouvement conique
qui lui permet
de s'orienter
face aux autres doigts.

Ce mouvement
permet une grande
 finesse dans la préhension.

Il se complète par la mobilité
de la métacarpo-phalangienne
et de l'interphalangienne du pouce,
qui sont identiques à celles des autres doigts.



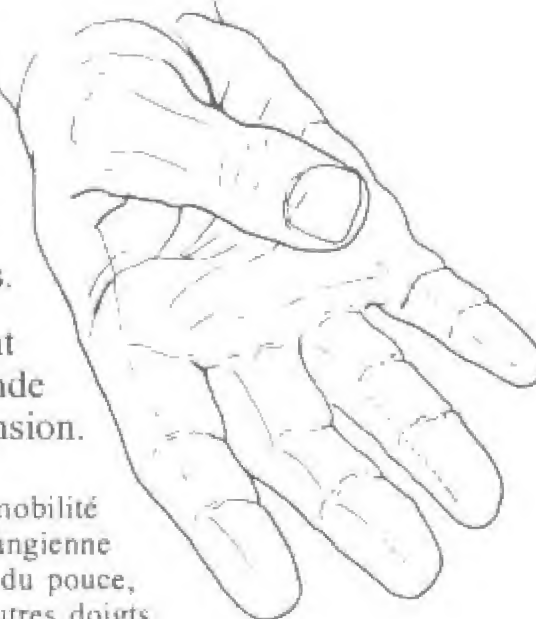

la colonne du pouce
a une orientation particulière
par rapport
au reste de la main :

– l'os scaphoïde
est oblique de 40°
en avant du
plan du carpe,

– le premier métacarpien
est écarté du deuxième
de 20°
– et déplacé en
avant de 40° .

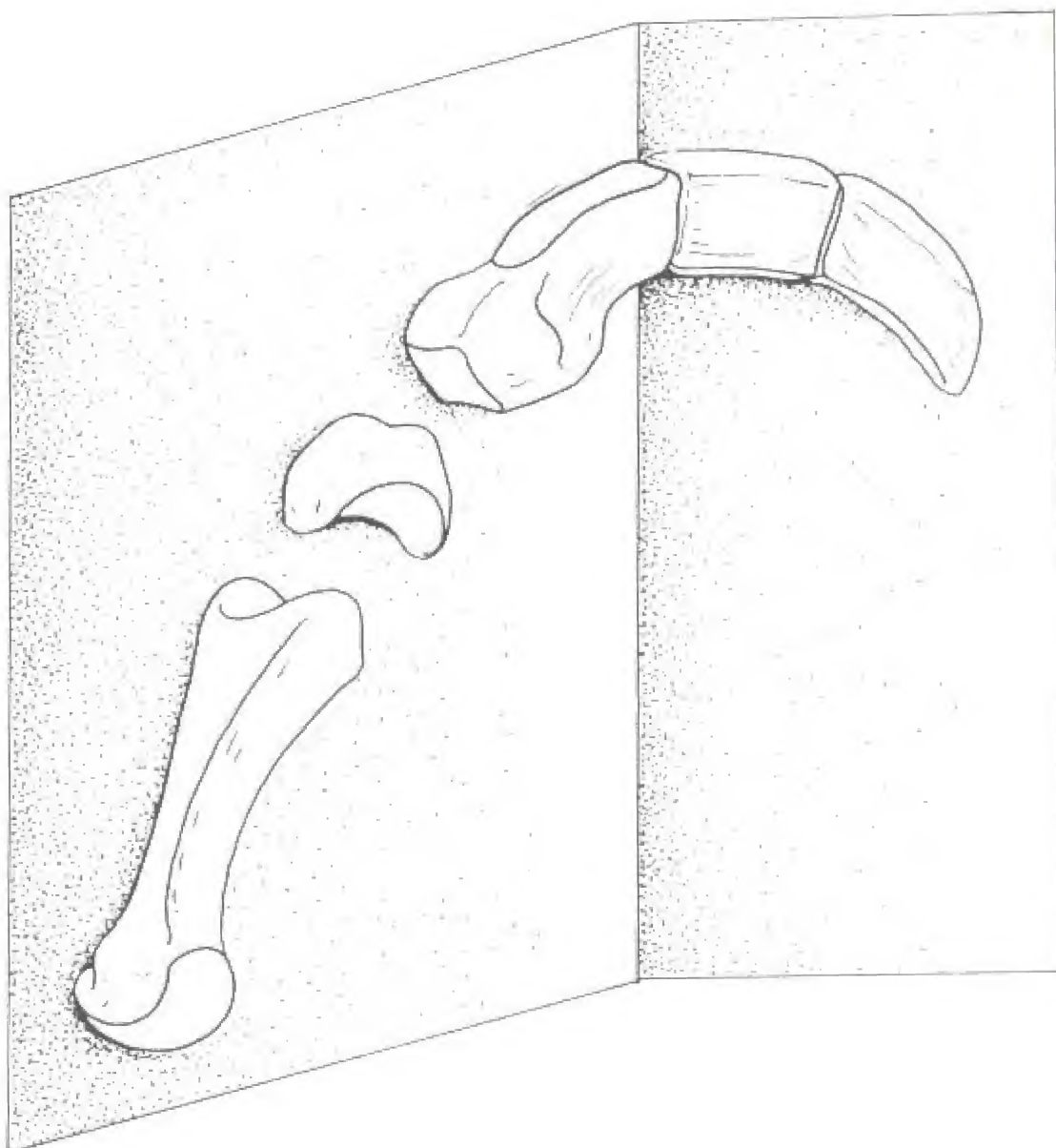

Ainsi, quand on regarde une main
en position de repos,
on voit que le pouce regarde pratiquement
à angle droit
par rapport
aux autres doigts.



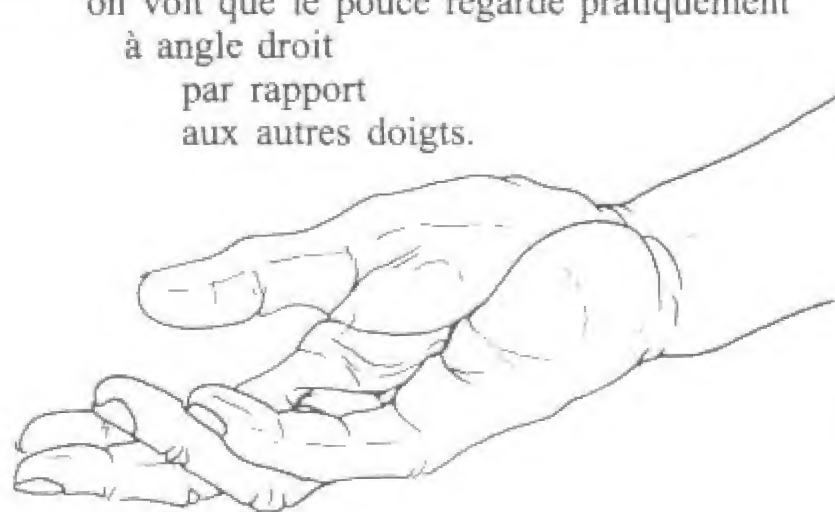

Les mouvements du premier métacarpien
sont donc définis comme suit :

– dans l'**extension**,
le métacarpien va vers l'arrière
et en dehors.



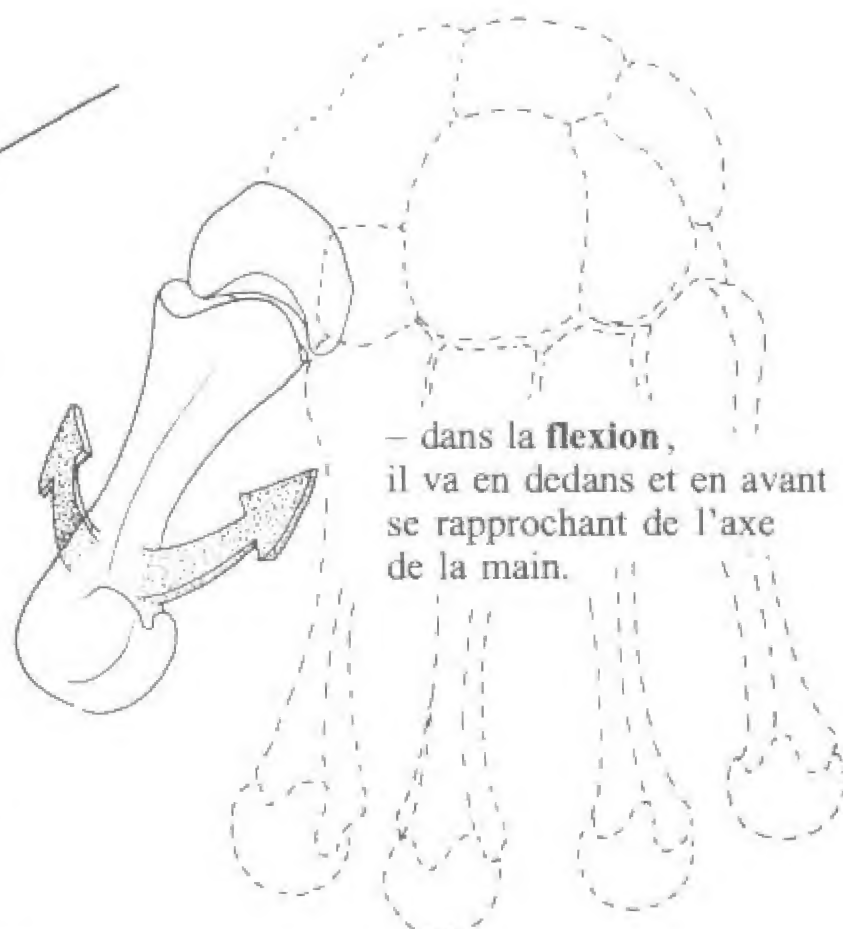

– dans la **flexion**,
il va en dedans et en avant
se rapprochant de l'axe
de la main.

– dans l'**abduction**
il va dehors et en avant,



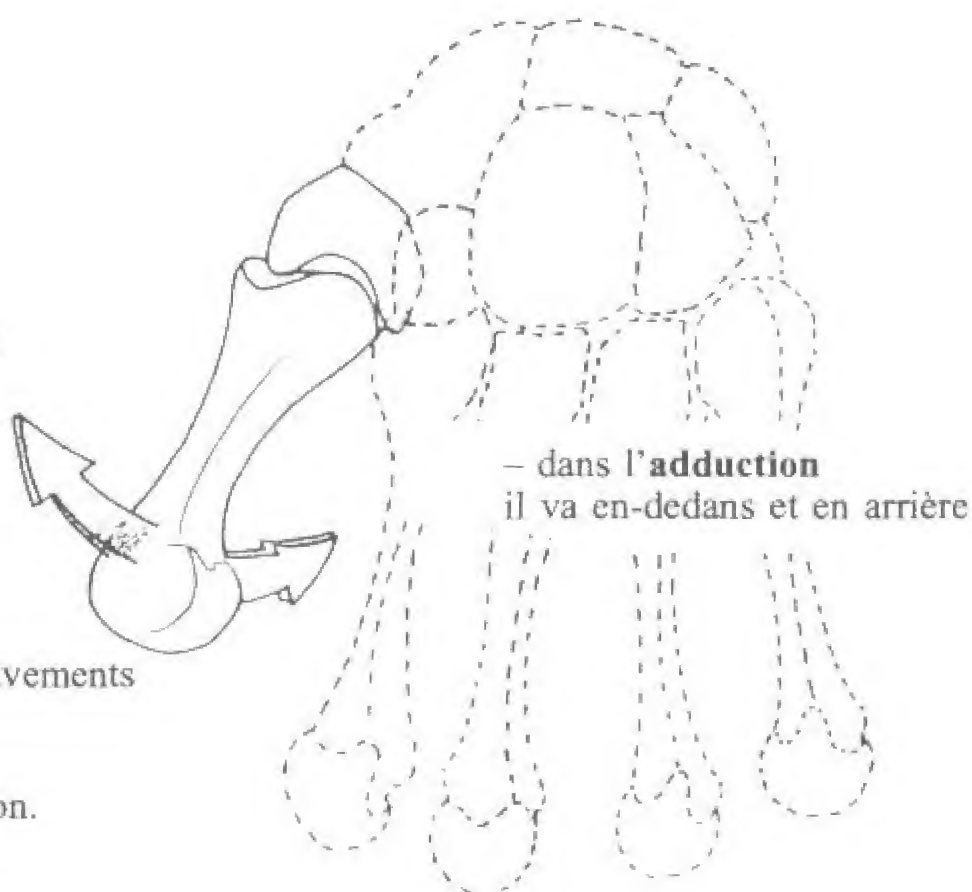

– dans l'**adduction**
il va en-dedans et en arrière

La **capsule** est lâche, permettant des mouvements de rotation axiale (qui se combinent avec les précédents). Ils augmentent les possibilités d'opposition.



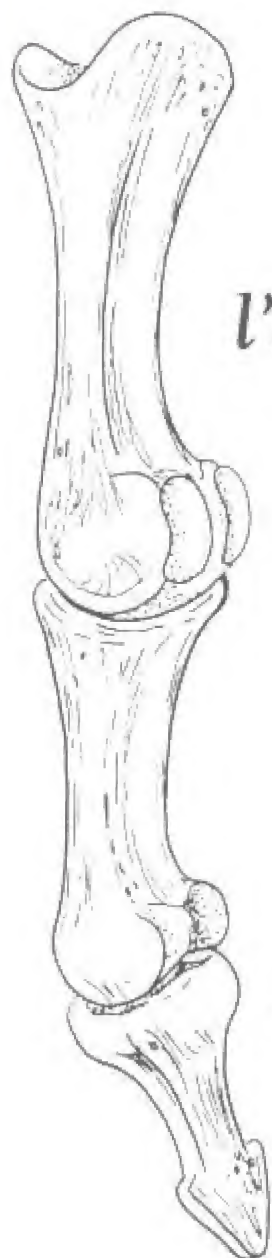

l'articulation métacarpo-phalangienne du pouce

articulatio metacarpophalangea pollicis

a la même disposition que celle des autres doigts,
avec quelques variantes :

- elle est plus massive en volume
- la capsule assez lâche, permet des rotations axiales
- deux petits os "sésamoïdes" sont logés dans la plaque palmaire. Sur eux s'attachent des tendons.

l'articulation interphalangienne

articulatio interphalangea

a la même disposition que celle des autres doigts :
elle est plus massive.

le long fléchisseur propre du pouce

flexor pollicis longus

Ce muscle naît sur le *radius*.
Il descend en avant de l'avant-bras,
passe sous le ligament annulaire
antérieur du carpe,
puis à l'avant des os du pouce,
pour se terminer
sur la base
de la *deuxième phalange*.



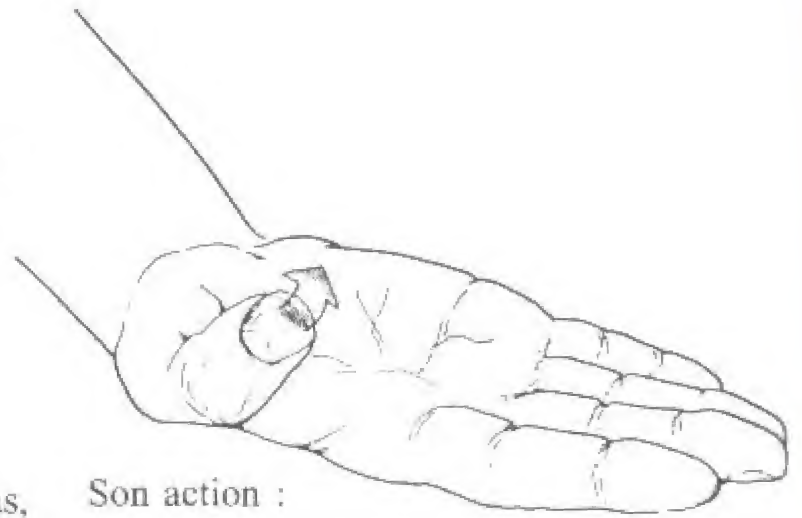

Son action :

il *fléchit* la 2^e phalange du pouce sur la
1^{ère}, entraînant la flexion de la 1^{ère}.

Il participe à la *flexion*
et à l'*inclinaison radiale* du poignet.

inn. : nerf interosseux antérieur (C7/C8).

le long abducteur du pouce

abductor pollicis longus

Ce muscle naît
sur les faces postérieures
du *cubitus* et du *radius*
(et du ligament interosseux).

Il se termine
sur la base du premier *métacarpien*
(partie externe).

Son action : il attire le pouce en dehors
et en avant,



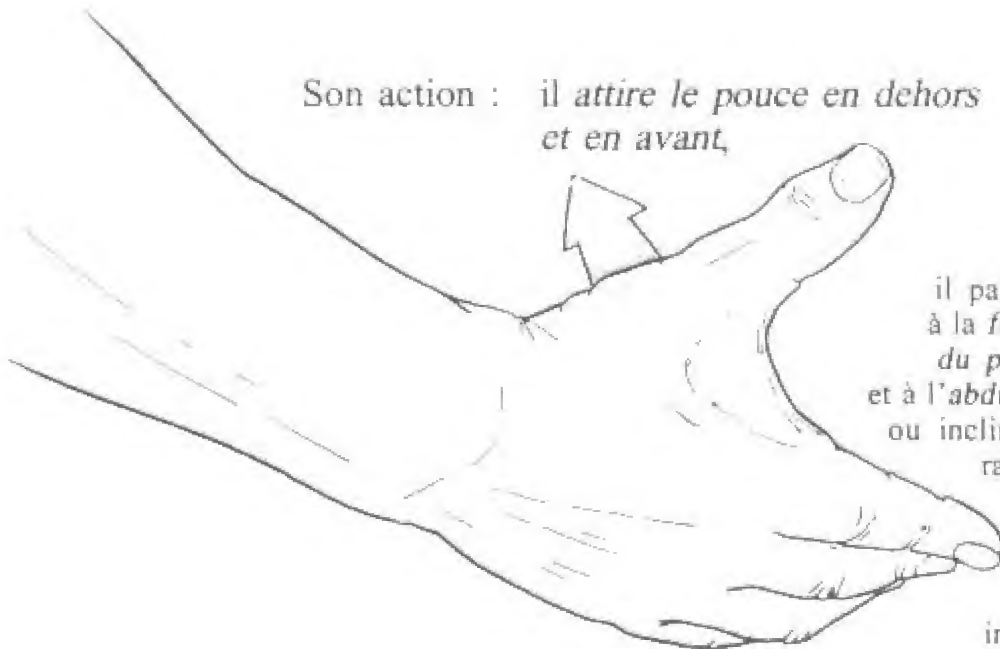

il participe
à la *flexion*
du poignet
et à l'*abduction*
ou *inclinaison*
radiale.

inn. : nerf radial (C7/C8).



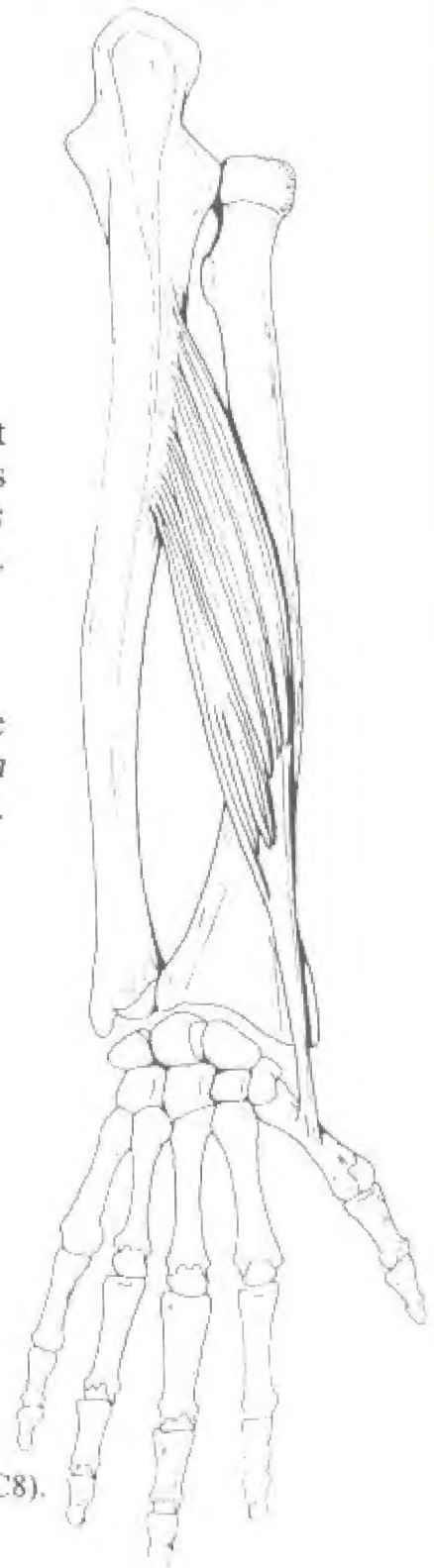

le court extenseur du pouce

extensor pollicis brevis

Ce muscle naît sous le long abducteur et se termine sur la *face dorsale de la première phalange du pouce*.

Son action :

il fait l'*extension de la première phalange sur le métacarpien du pouce*.

Il participe à l'*abduction du pouce*.

inn. : nerf radial (C7/T1).

le long extenseur du pouce

extensor pollicis longus

Ce muscle naît sur la face postérieure du *cubitus*, sous le court extenseur,

et se termine sur la *deuxième phalange du pouce (face dorsale)*.

Son action :

il fait l'*extension de la deuxième phalange du pouce sur la première, et de la première phalange du pouce sur le métacarpien*.

inn. : nerf radial (C7/C8).

Les tendons des court et du long extenseur du pouce, mis en tension par la contraction de ces muscles, délimitent une zone appelée "*la tabatière anatomique*" (où l'on plaçait en d'autres temps, le tabac à priser).

les muscles intrinsèques du pouce

l'adducteur du pouce *adductor pollicis*



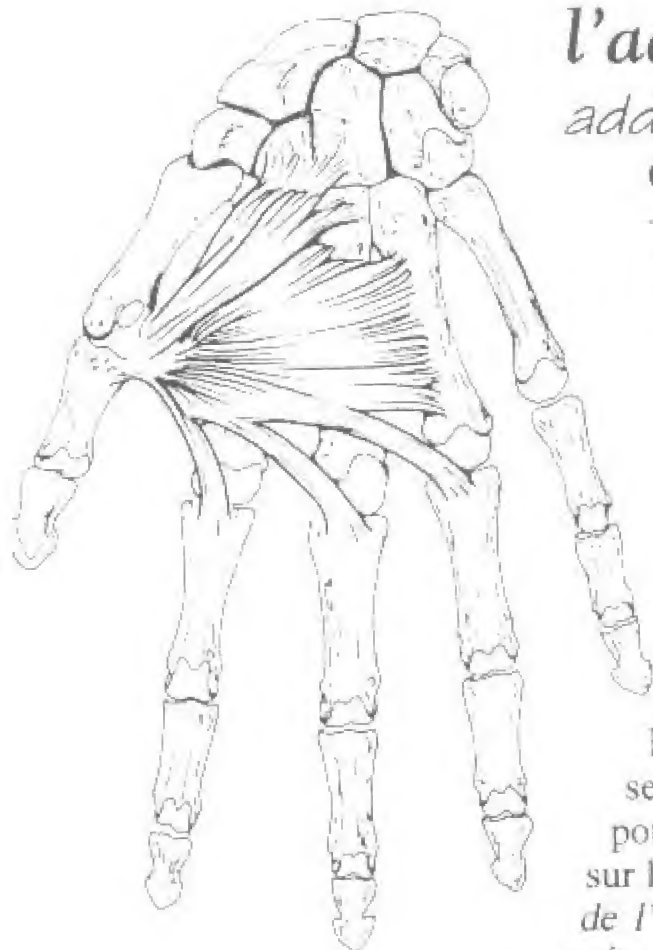

Ce muscle est en deux faisceaux :

- un faisceau oblique qui vient du *trapézoïde* et du *grand os*,
- un faisceau transverse qui vient des 2^e et 3^e *métacarpien* et des articulations *métacarpo-phalangiennes* correspondantes .

Les deux faisceaux se réunissent pour se terminer sur le *sésamoïde interne* de l'articulation *métacarpo-phalangienne* du pouce et sur la base de la première *phalange* du pouce.



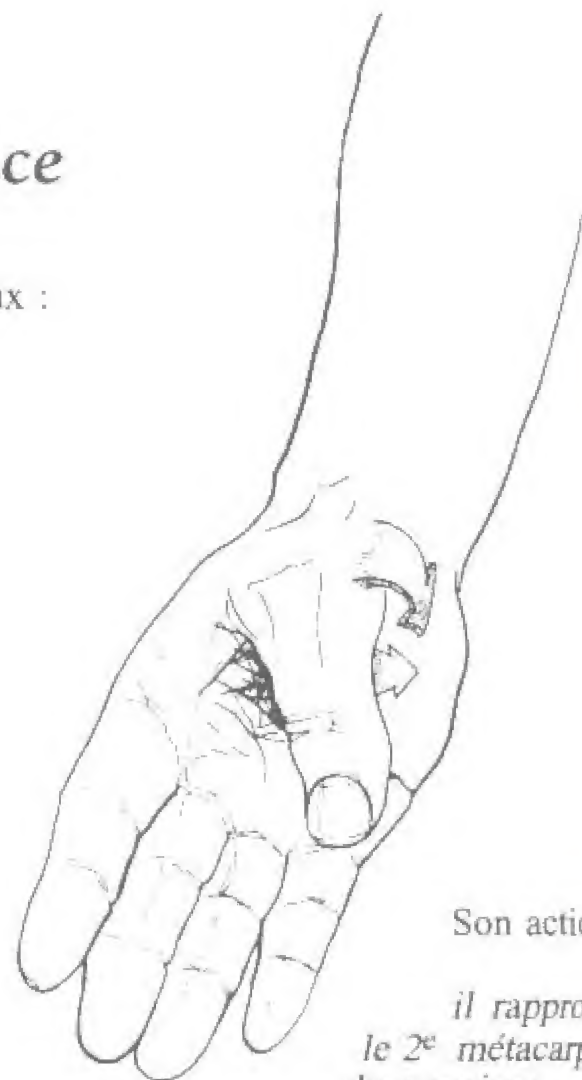

Son action :

il rapproche le 2^e *métacarpien* du premier :

il "ferme la commissure", et fléchit la première *phalange* sur le *métacarpien*.

inn. : nerf cubital (C8/T1).

le court fléchisseur du pouce *flexor pollicis brevis*

Ce muscle est en deux plans :

- le plan profond vient du *trapézoïde* et du *grand os*,
- le plan superficiel vient du *trapèze* et du *ligament annulaire antérieur* du carpe.

Les 2 faisceaux se réunissent en un tendon qui se termine sur le *sésamoïde externe* et sur le tubercule externe de la base de la première *phalange* du pouce.



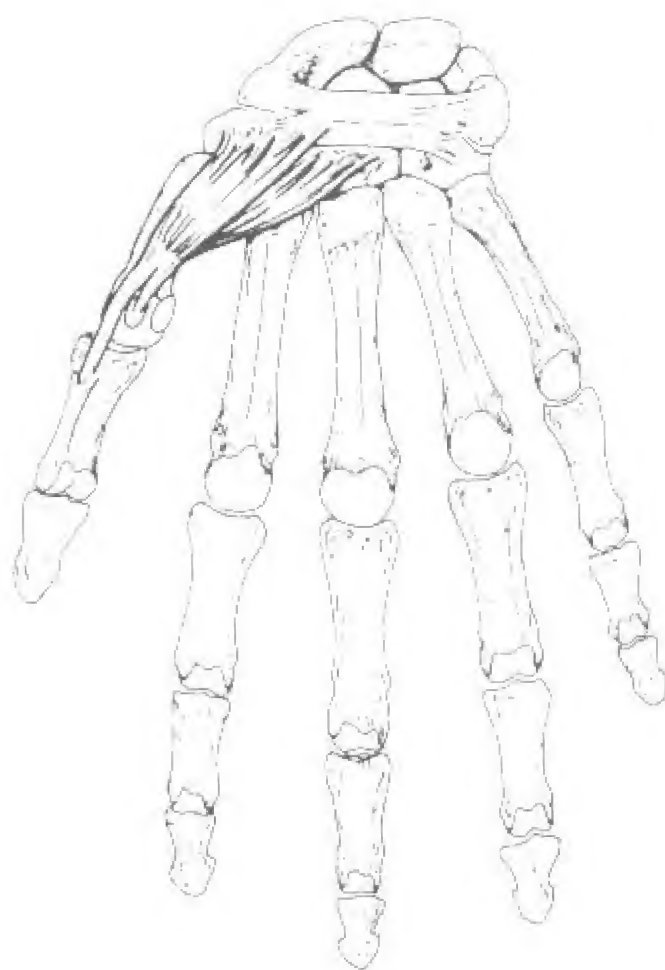

inn. : nerf médian
nerf cubital (C8/T1).



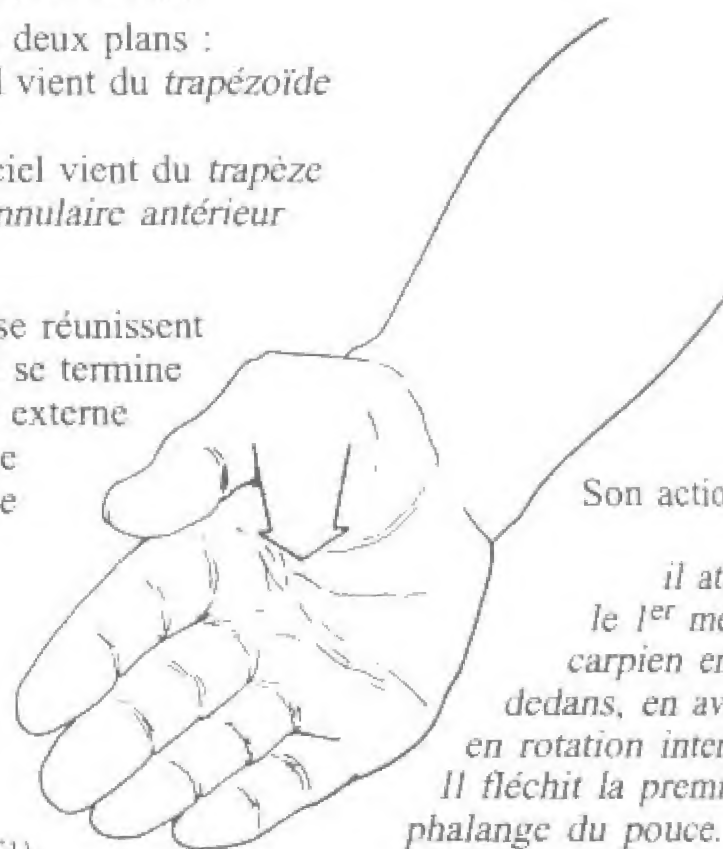

Son action :

il attire le 1^{er} *métacarpien* en dedans, en avant en rotation interne. Il fléchit la première *phalange* du pouce.

l'opposant du pouce

opponens pollicis

Ce muscle va du *trapèze* (sur la crête)
et du *ligament annulaire antérieur du carpe*,
à la *face antérieure du premier métacarpien*
(partie externe)



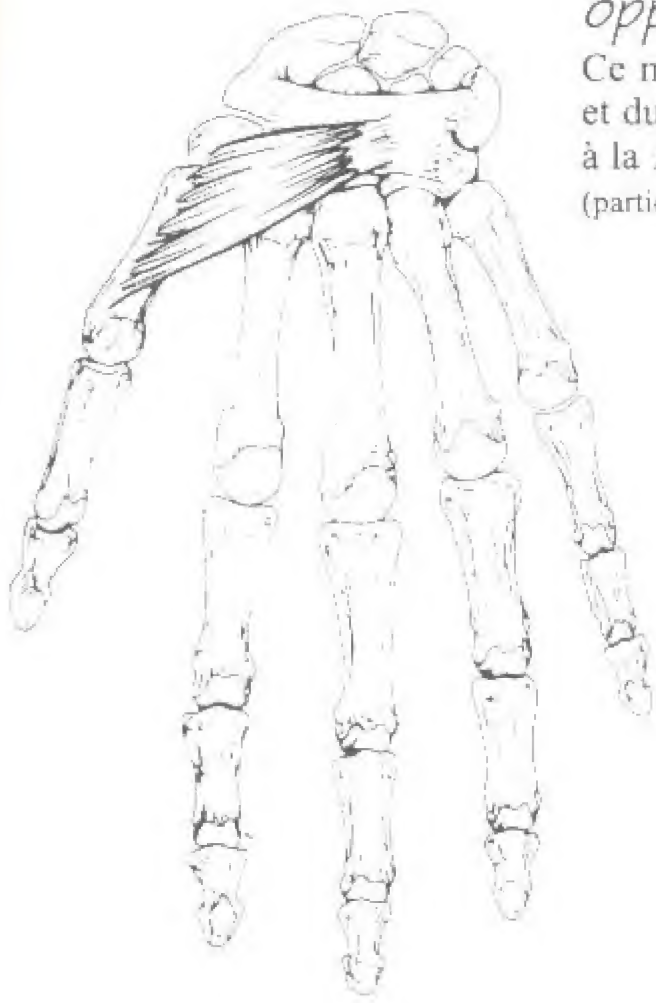

Son action :

*il attire
le premier métacarpien
en avant et en dedans,
il lui imprime
une forte
rotation interne.*

*Il fait donc
le mouvement
qui permet
d'amener le pouce
face aux autres doigts
de la main
et d'exécuter
les différentes préhensions.*



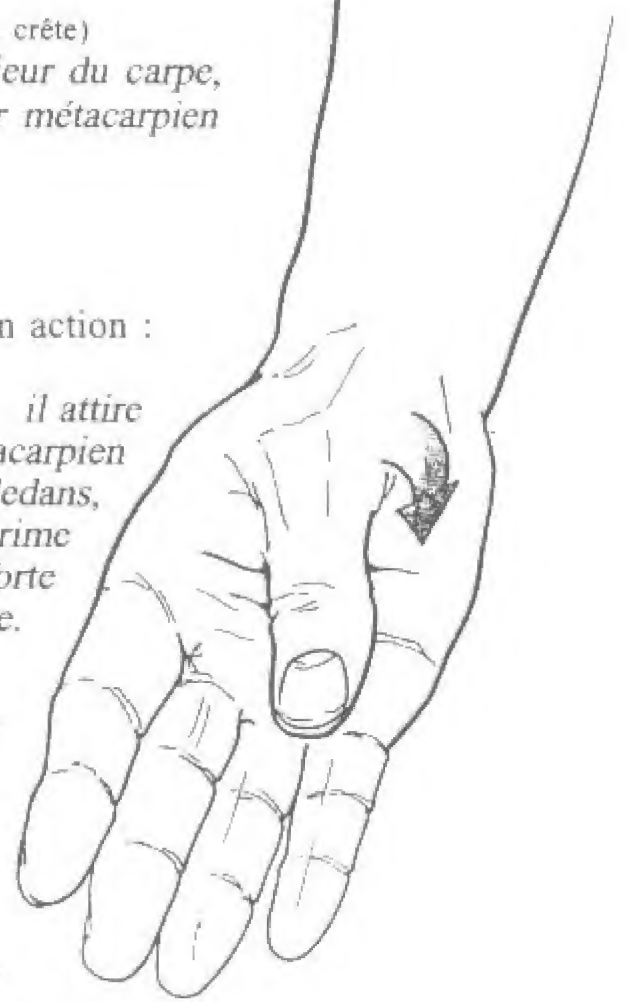

inn. : nerf médian (C6/C7).

le court abducteur du pouce

abductor pollicis brevis

Ce muscle s'attache
sur le *scaphoïde*
et sur le *ligament annulaire
antérieur du carpe*.

Il se termine
sur la base
de la *première phalange*
(sur le tubercule).

Son action :

*il attire le métacarpien
en avant,
et fléchit
la première phalange
sur le métacarpien.*

inn. : nerf médian (C8/T1).



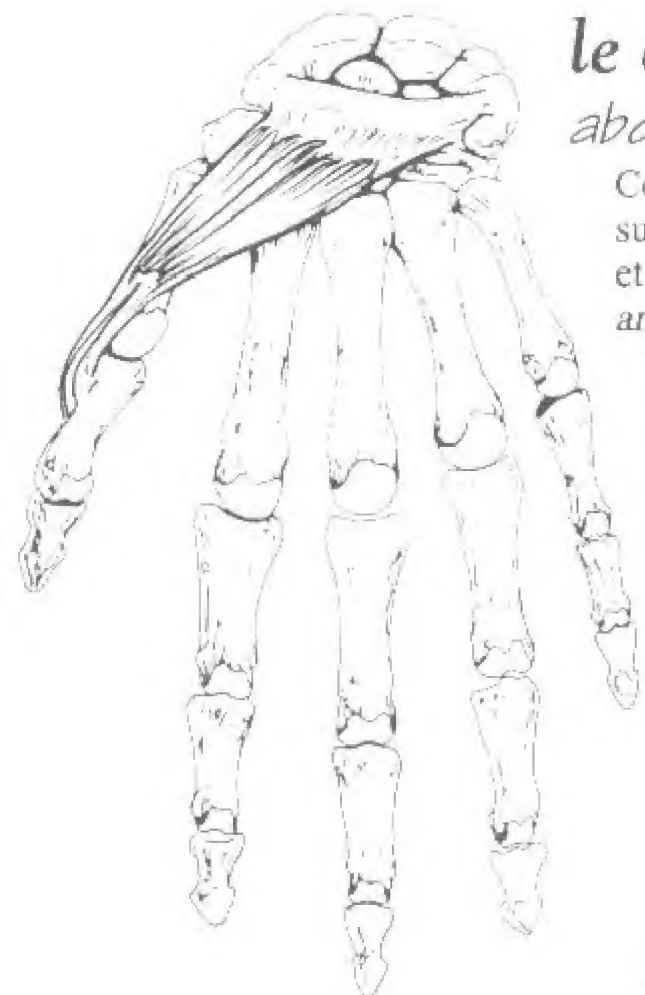

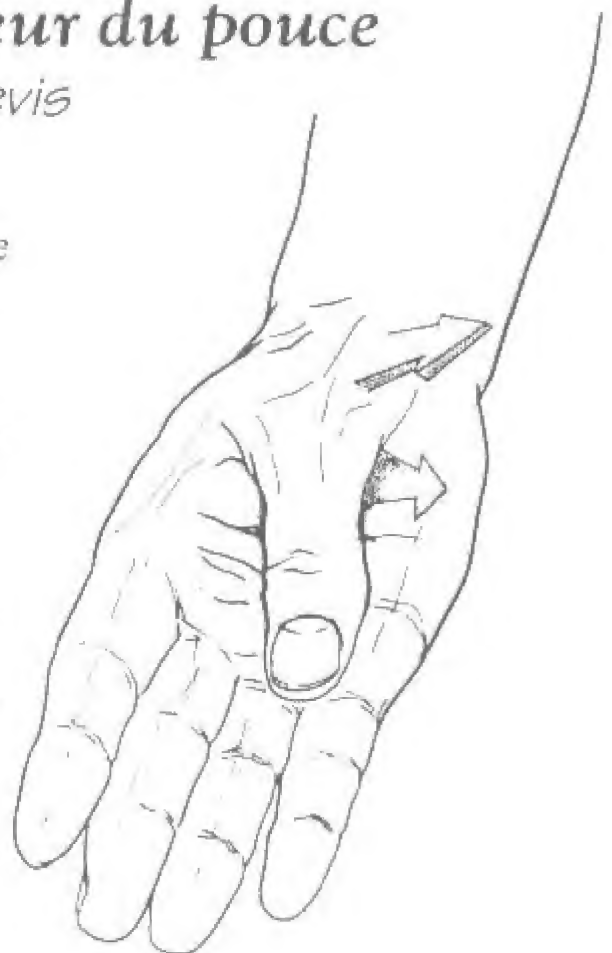

la hanche et le genou

la hanche est l'articulation proximale du membre inférieur, reliant le fémur au bassin.

On la situe souvent mal, car elle se trouve au sein d'importantes masses musculaires, donc peu repérable.

Sa *stabilité* et la puissance de sa musculature sont nécessaires à la station debout et à la marche.

De nombreuses techniques corporelles demandent également une grande *amplitude* des mouvements de hanche. Or celle-ci est souvent enraidie, ce qui retentit sur les régions sus-jacentes (région lombo-pelvienne) ou sous-jacentes (genou-pied).

D'où l'intérêt de connaître cette articulation pour, dans ce cas, la faire travailler de façon isolée.

le genou, articulation intermédiaire du membre inférieur, a surtout une mobilité importante en flexion/extension, lui permettant de faire varier considérablement la distance du pied au tronc.

Sa *stabilité*, faible du point de vue osseux, est assurée principalement par les systèmes ligamentaire et musculaire.

Pris entre les contraintes du pied (liées au sol, au chaussage) et de la hanche (liées au poids du corps), le genou reçoit souvent les répercussions de ces deux régions dans son fonctionnement.

Ce chapitre aborde ensemble la hanche et le genou, car de nombreux muscles sont communs aux deux articulations.

morphologie de la hanche et du genou

repères visibles et palpables

de face :



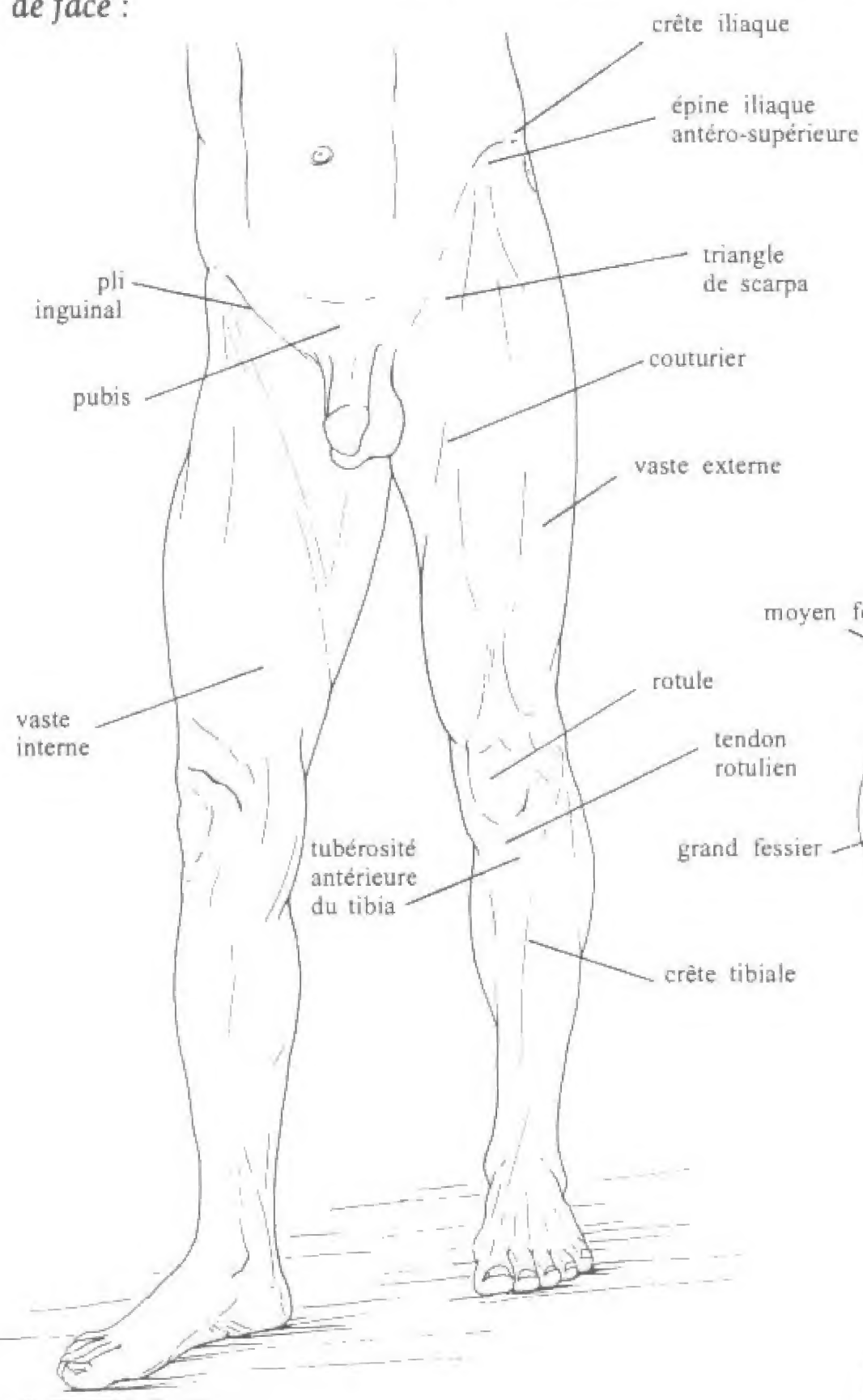

de profil :



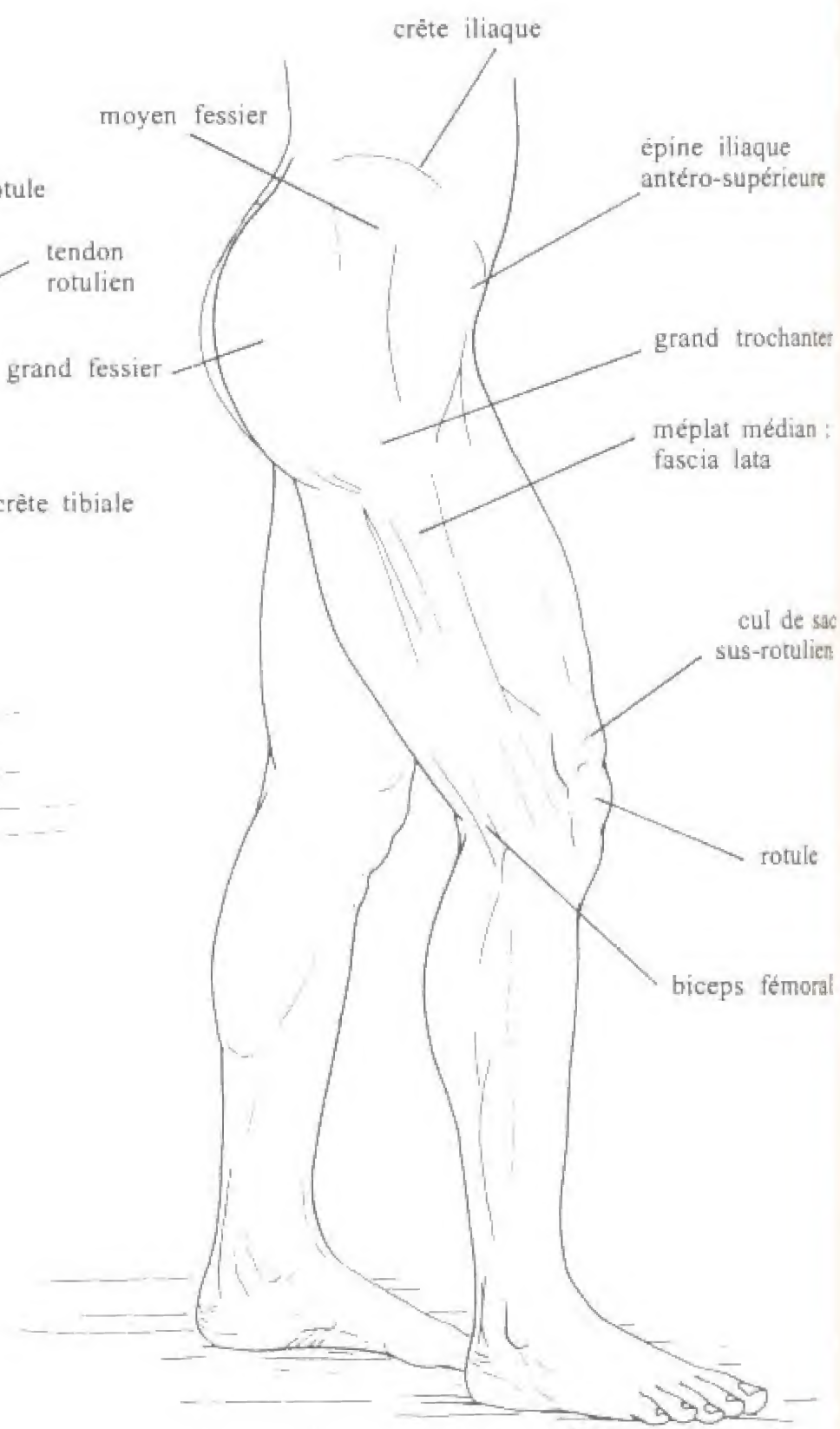

de dos :



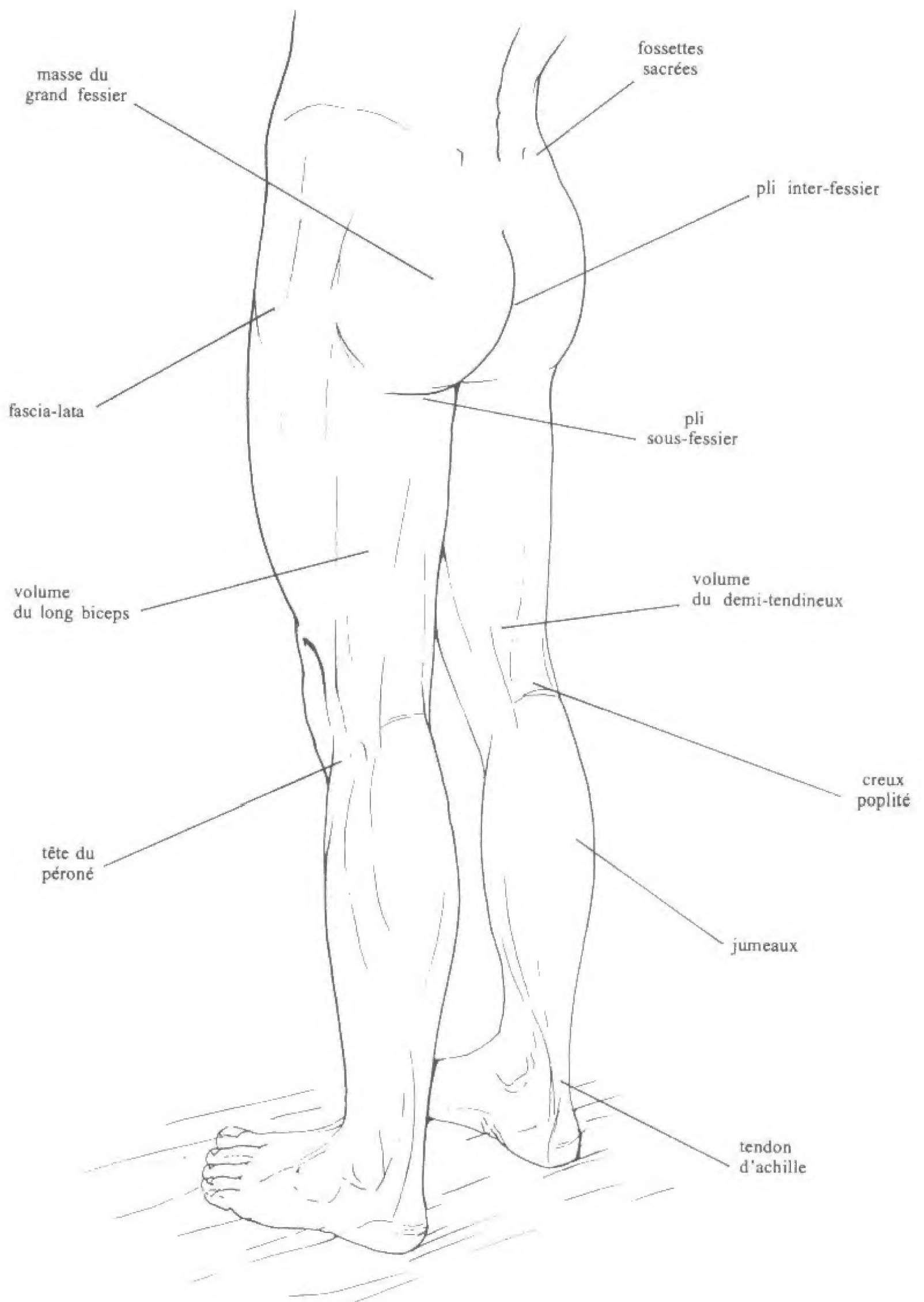

les mouvements globaux de la

Compte tenu de sa forme articulaire (voir p. 201/202), l'articulation de hanche peut effectuer des mouvements dans de très nombreuses directions. Pour simplifier l'étude, ceux-ci sont décrits dans les trois plans observés dans les pages 8/10.

Ces mouvements sont d'abord observés en supposant que c'est l'os iliaque qui est fixe, et que le fémur se déplace par rapport à lui.

– le mouvement qui rapproche les faces antérieures de la cuisse et du tronc s'appelle la **flexion**.



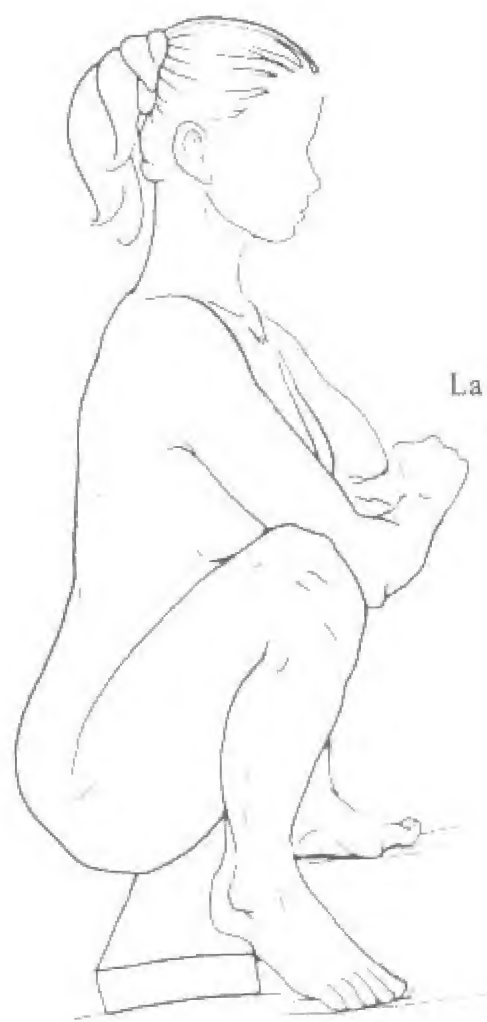

La flexion passive est un peu plus ample que la flexion active car les muscles fléchisseurs se laissent détendre et comprimer.



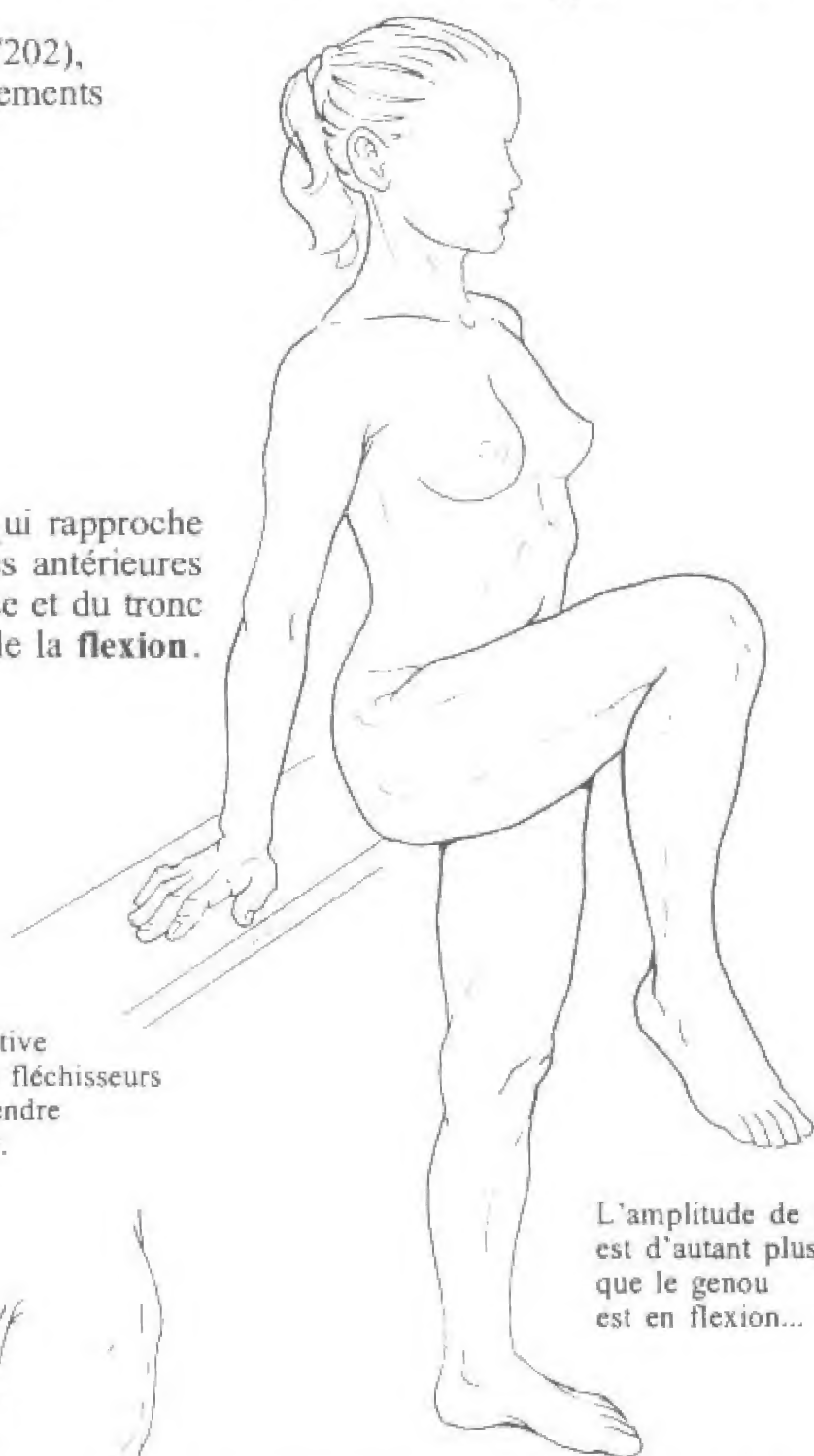

L'amplitude de la flexion est d'autant plus grande que le genou est en flexion...

... et d'autant plus limitée que le genou est en extension.

Pourquoi ? A cause de la tension des muscles ischio-jambiers (voir p. 242).

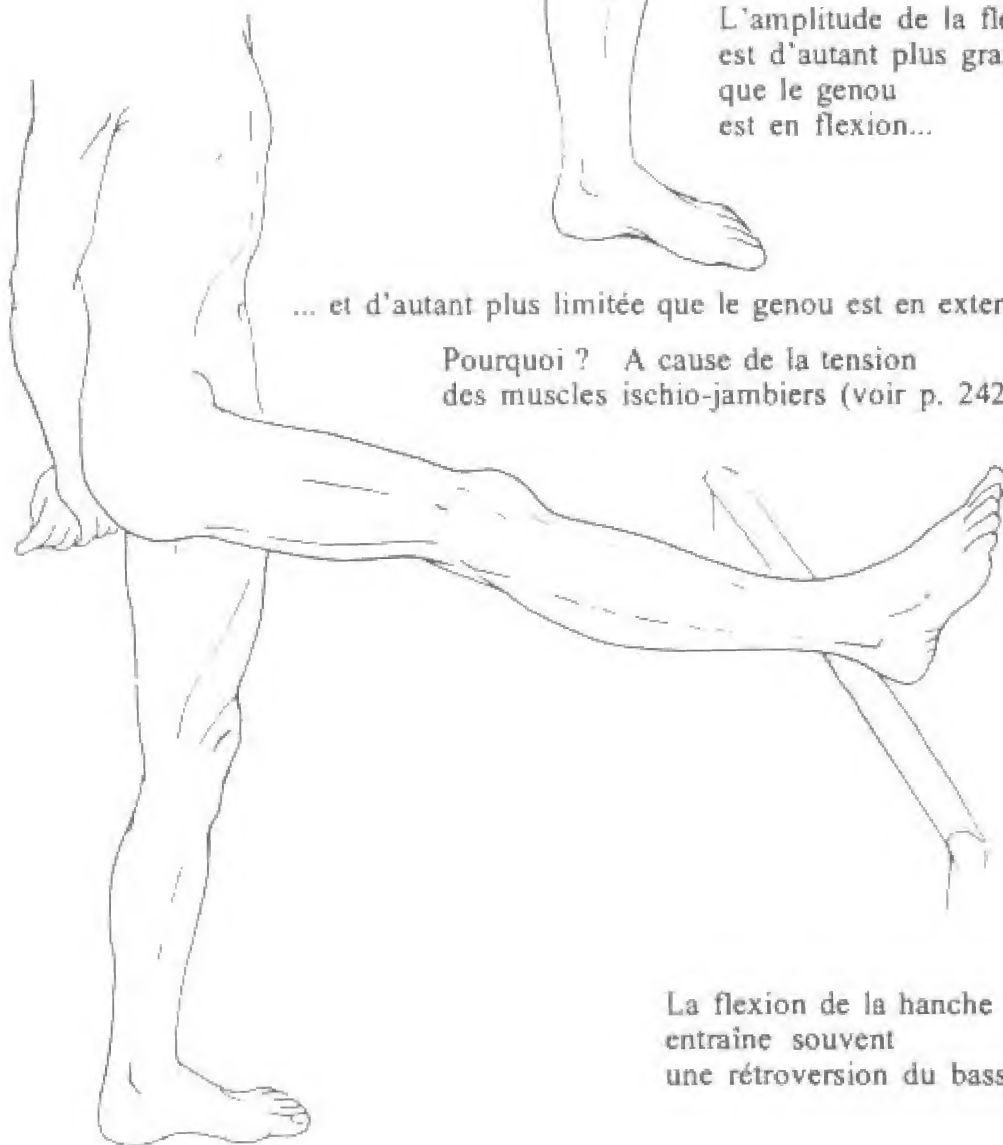

La flexion de la hanche entraîne souvent une rétroversion du bassin.

hanche

– le mouvement qui rapproche les faces postérieures de la cuisse et du tronc s'appelle l'**extension**,

L'extension est *très limitée*, en général, souvent confondue et/ou augmentée par une lordose lombaire (voir p. 34).



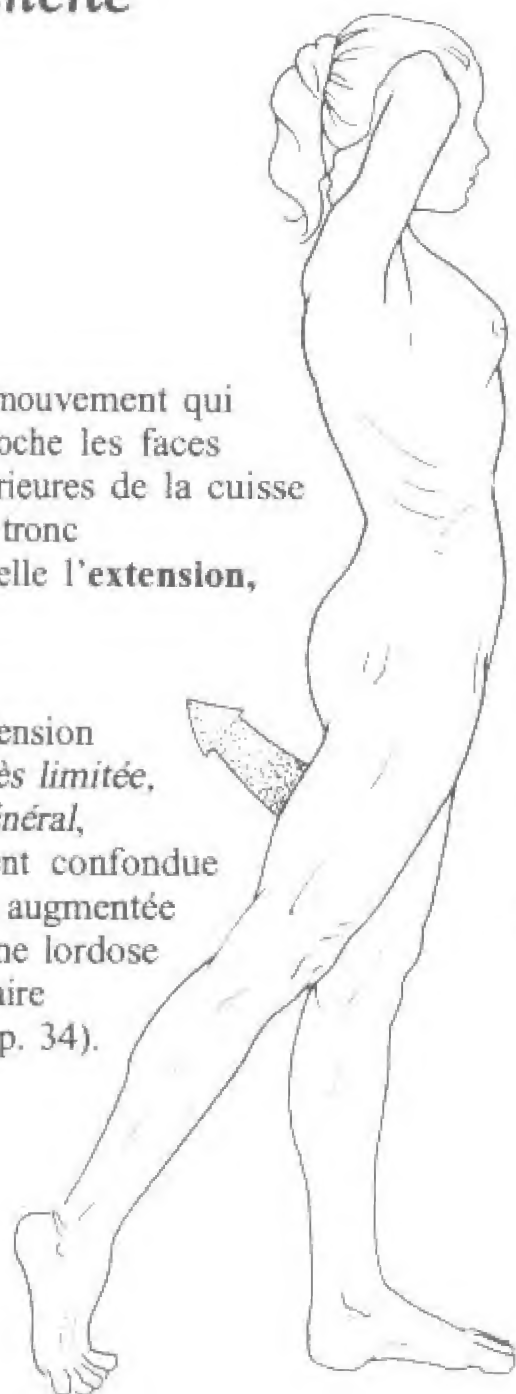

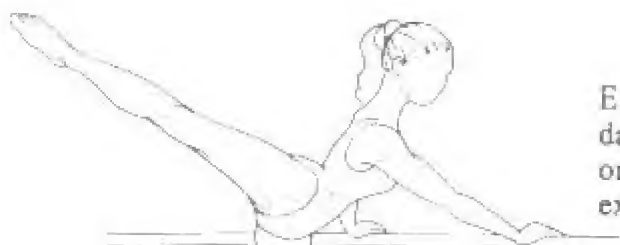

En danse, dans la "grande arabesque" on y ajoute une rotation externe de la hanche...

... ainsi qu'une antéversion et une rotation sur la opposée pour donner l'illusion d'une extension plus grande.

L'amplitude de l'extension est d'autant plus grande que le genou est tendu,

et d'autant plus limitée que le genou est fléchi.

Pourquoi ?
A cause de la mise en tension du muscle droit antérieur (voir p. 240).



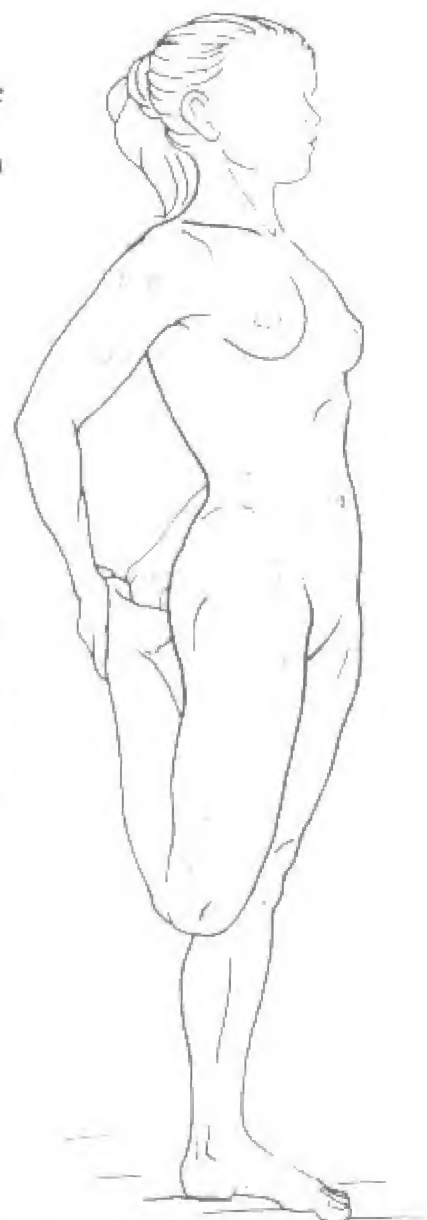

– le mouvement dans lequel la cuisse se déplace vers l'intérieur est une **adduction**.

L'adduction suppose un déplacement préalable de l'autre membre inférieur pour se faire en plan purement frontal.



Elle est ici effectuée avec une légère flexion (ce pourrait être avec une extension).

les mouvements globaux de la hanche



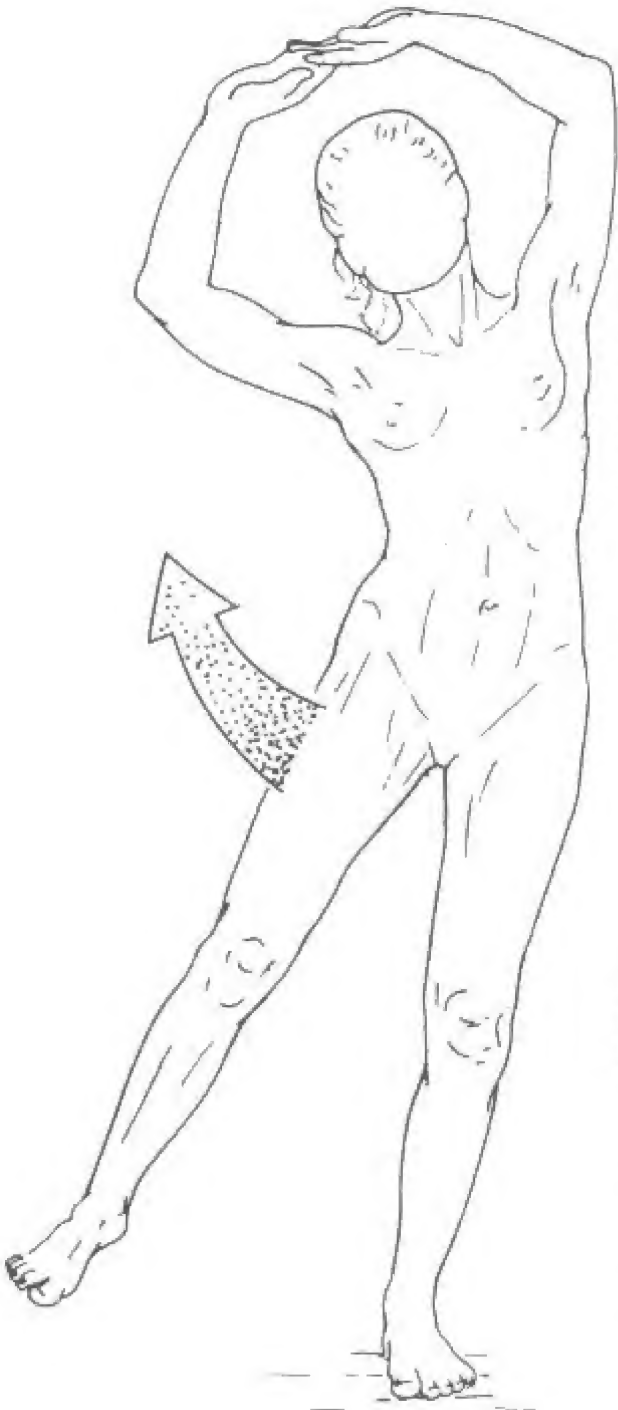

– le mouvement qui rapproche les faces externes de la cuisse et du tronc est une **abduction**.

L'abduction en position de rotation neutre ou interne ne dépasse pas 40°,

car la partie supérieure du col bute sur le toit du cotyle.

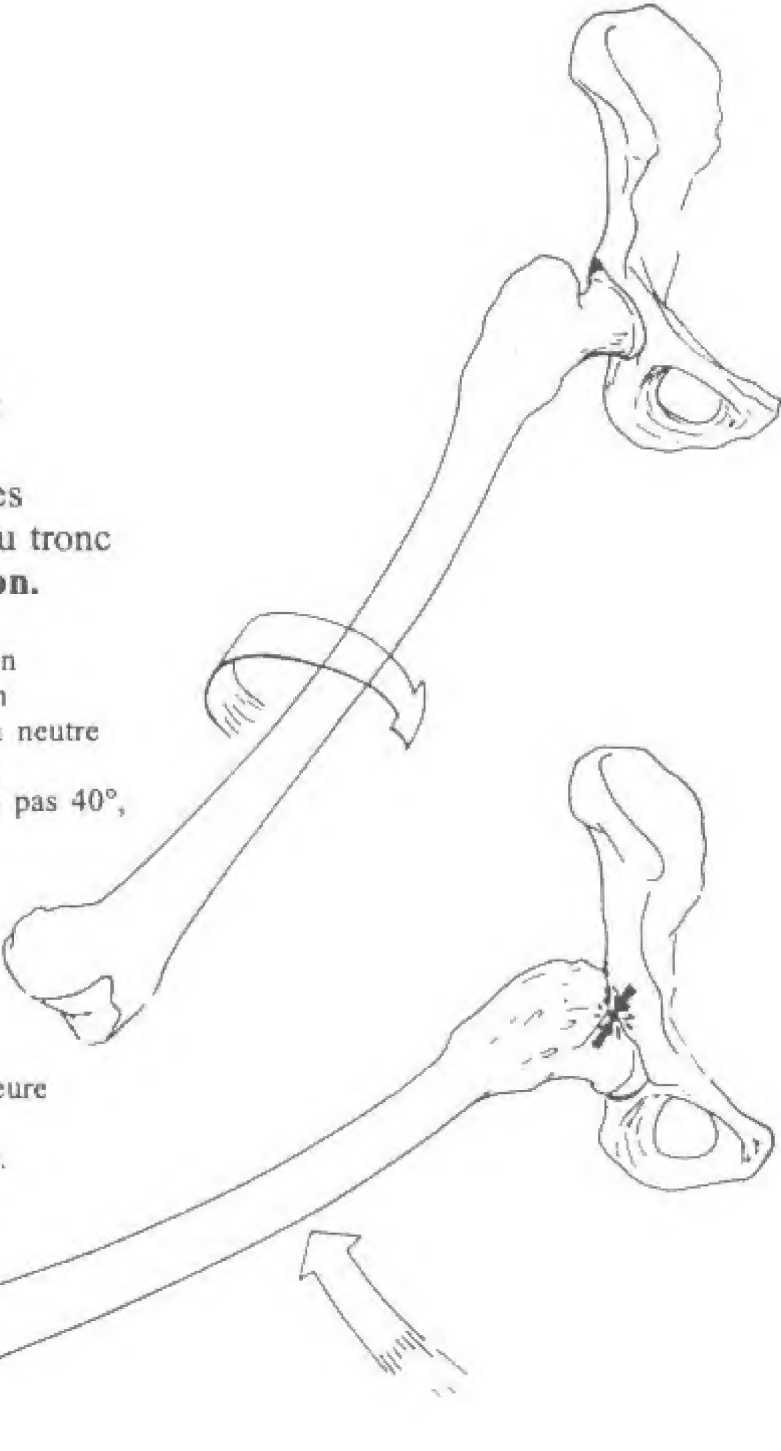

Avec une rotation externe, on voit que c'est la partie antérieure ou inférieure du col



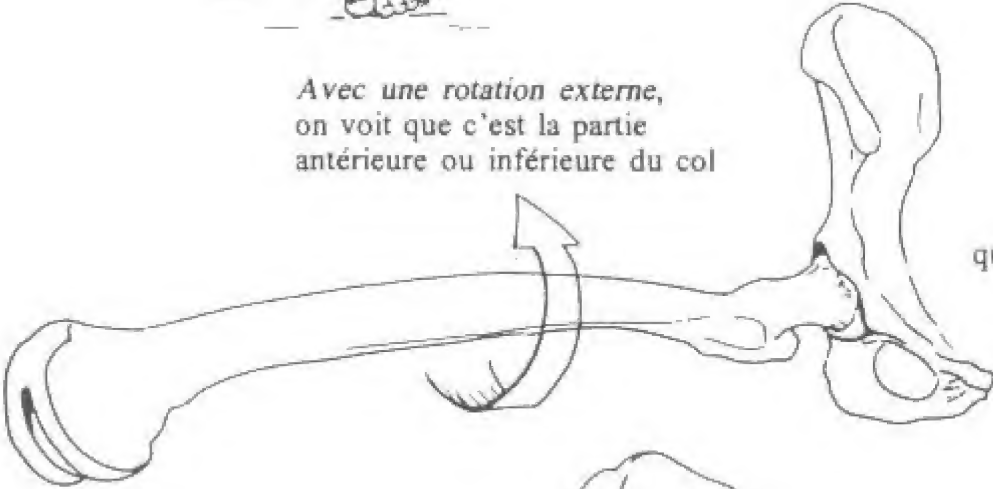

qui se trouve face au cotyle,

et l'abduction peut alors avoir beaucoup plus d'amplitude.



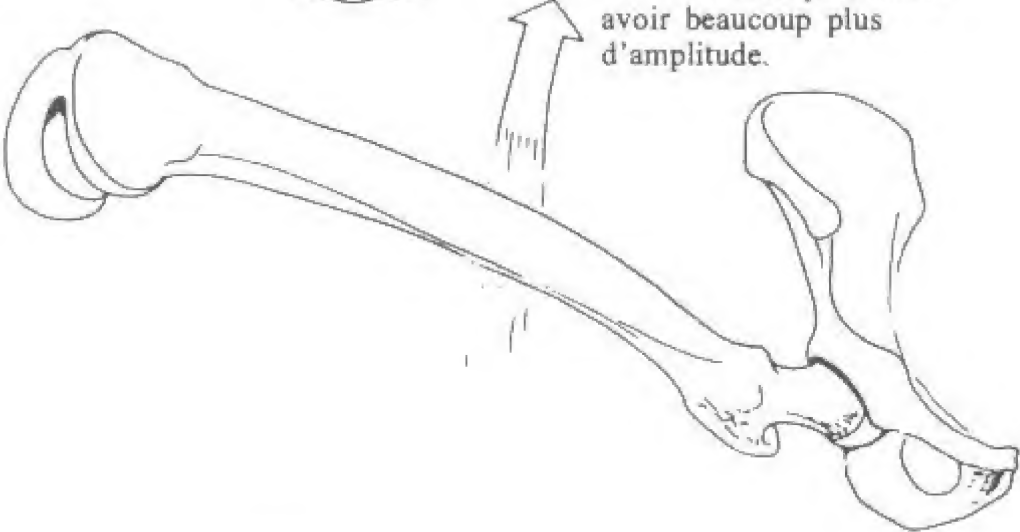

- on observe aussi des *mouvements de rotation* de la hanche, qui font tourner le fémur sur son axe longitudinal, à la manière d'un tournevis :

à ne pas confondre les rotations du genou (voir p. 210) et du pied (voir p. 261).

- **rotation interne :**
le pied est orienté en dedans.

Une bonne rotation interne est nécessaire pour exécuter la position "assis entre les genoux" sans forcer la rotation externe du genou,

- **rotation externe :**
le pied est orienté en dehors,

celle-ci est recherchée pour l'"en-dehors" par les danseurs classiques.

en yoga, une bonne rotation externe est nécessaire pour effectuer la position du lotus sans dommage pour les genoux et les chevilles.

la rotation externe, à partir de la position hanche fléchie, est plus ample car alors

le ligament de Bertin est détendu (voir p. 207).

Le plus souvent, les mouvements de hanche décrits plan par plan dans ces pages se combinent, et se font dans des directions mixtes, par exemple : abduction + rotation externe, ou flexion + abduction.

les mouvements globaux de la hanche (suite)

La hanche peut aussi être le siège de mouvements ou le fémur reste fixe, et ou l'os iliaque se déplace autour de lui.

On décrit alors les mouvements de l'os iliaque, en prenant pour repère les déplacements de l'épine iliaque antéro-supérieure.

Celle-ci peut être entraînée...

... en avant :

c'est l'antéversion

(qui se prolonge dans la colonne lombaire par une tendance à la lordose).

... en arrière :

c'est la rétroversion

(qui se prolonge en région lombaire par une tendance au redressement de la lordose).



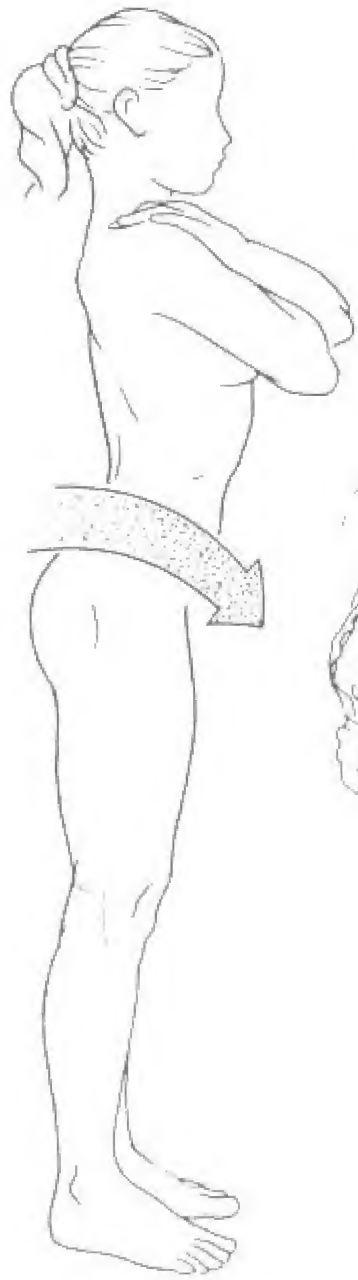

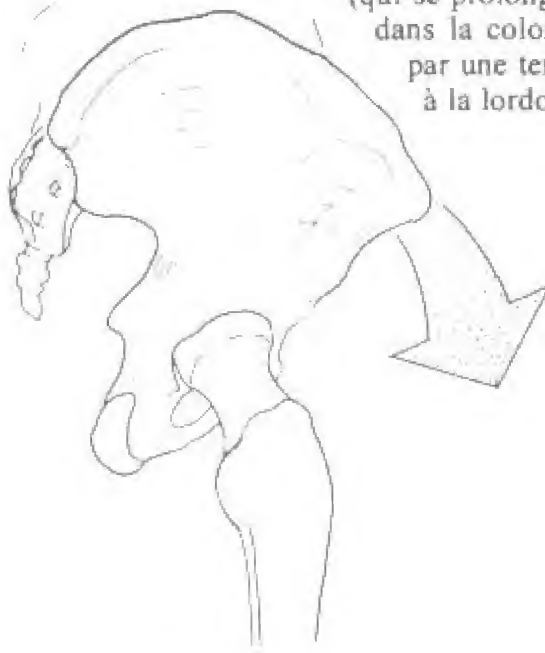

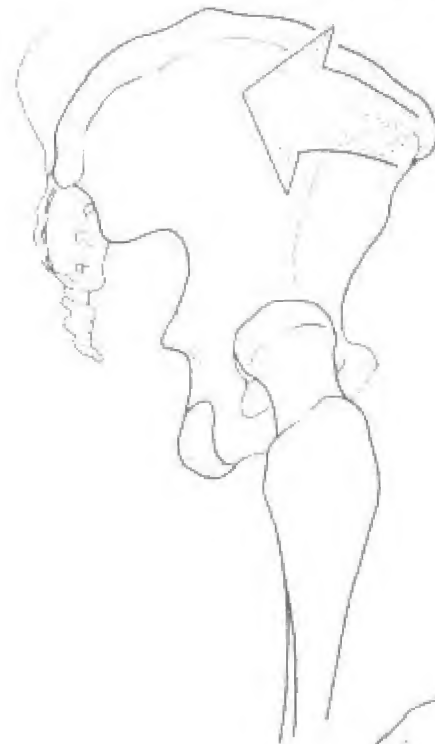

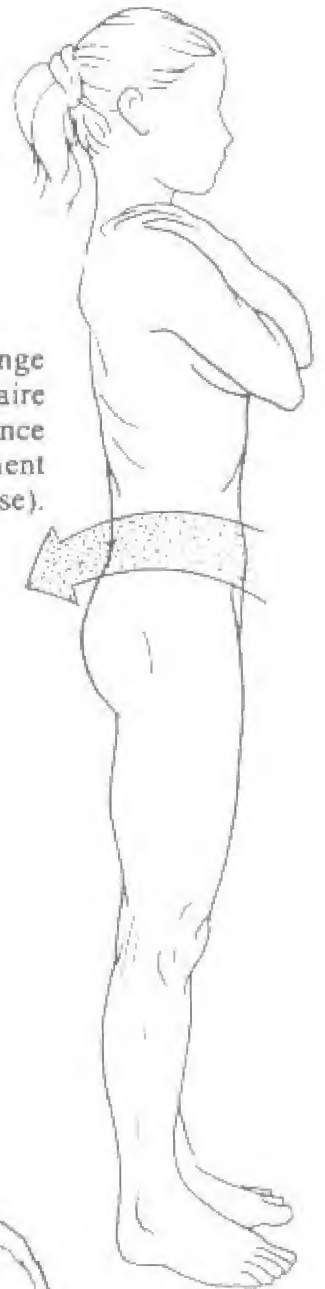

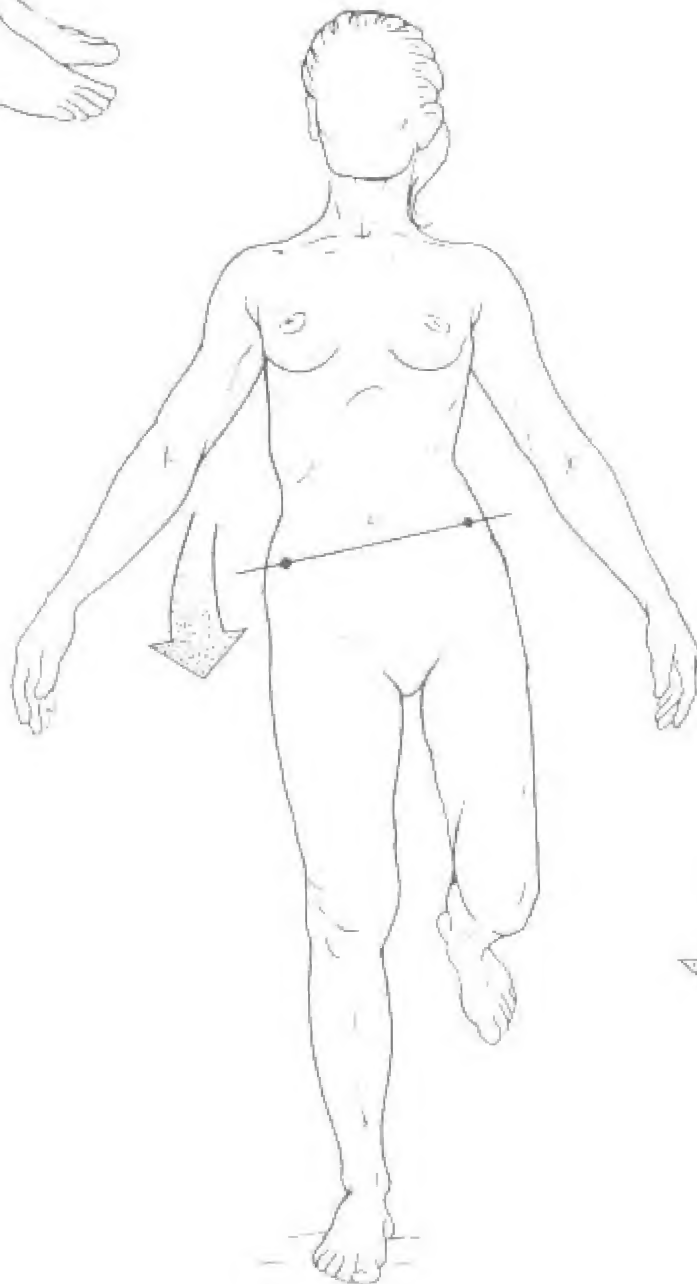

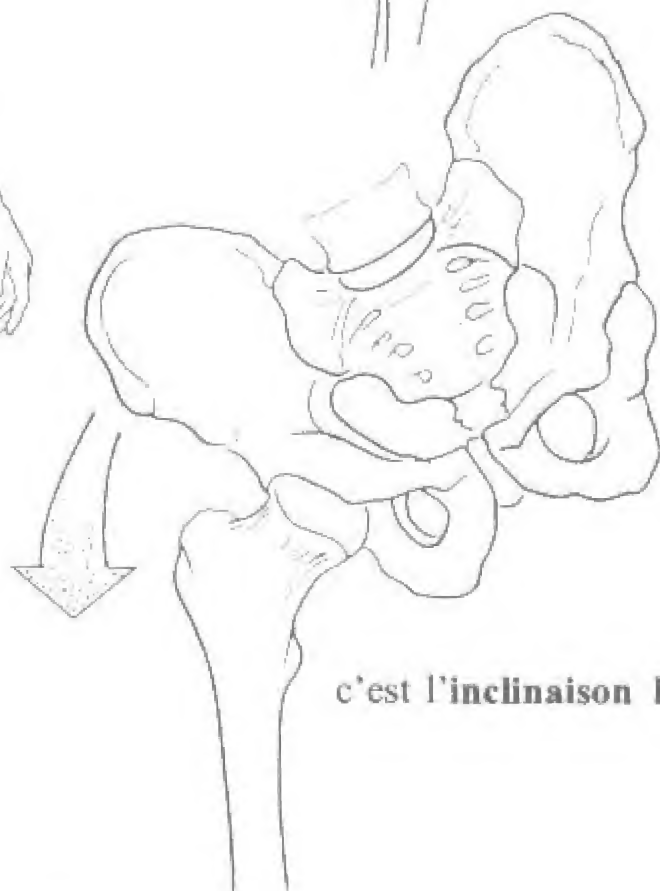

... en dehors :
c'est l'inclinaison latérale externe



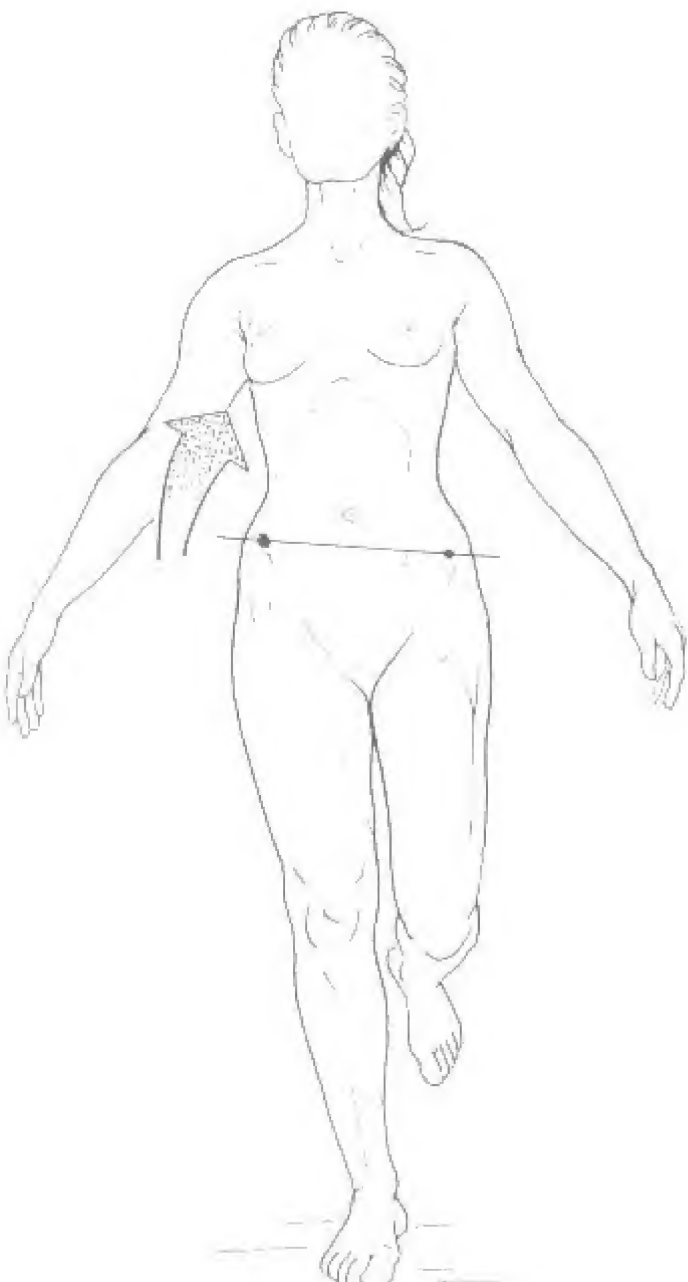

... en dedans :
c'est l'inclinaison
latérale interne.



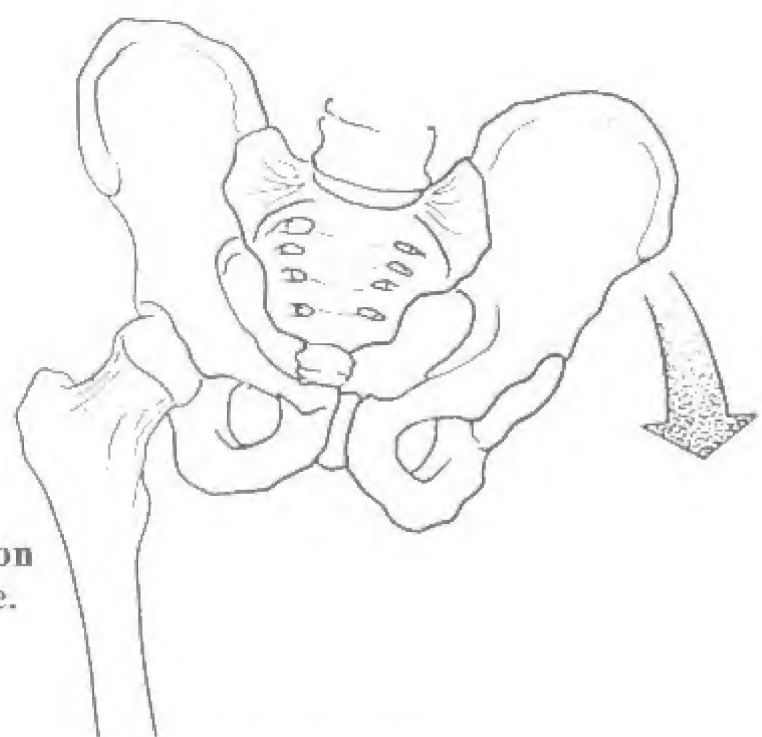

Quand ils sont effectués debout,
ces deux mouvements (en-dehors et en-dedans),
tendent à entraîner une inclinaison latérale en sens inverse
en région lombaire.



Attention :
sur ces deux dessins,
il faut observer
**le mouvement du bassin
sur la hanche d'appui**
et non le mouvement
de la hanche hors-appui.



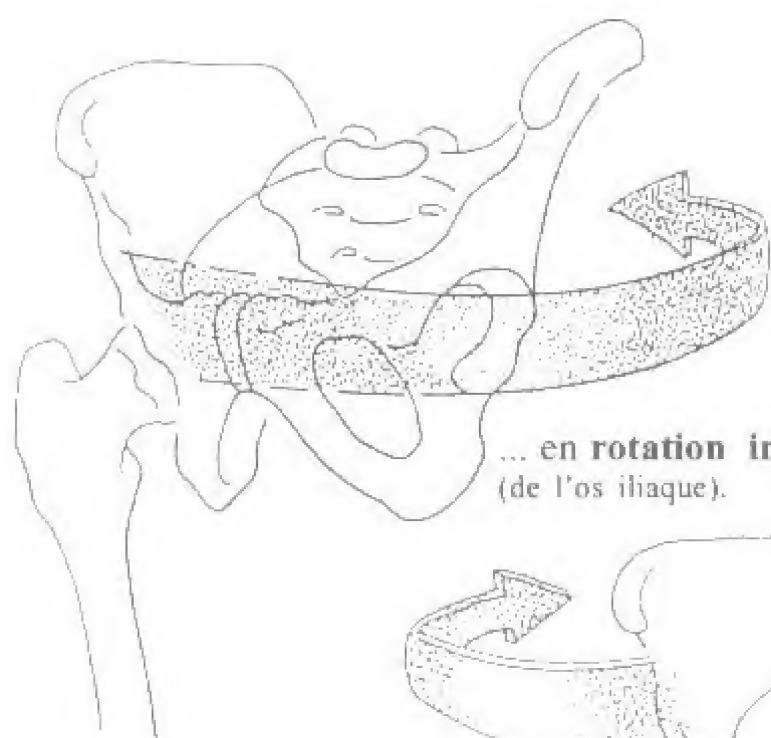

... en rotation interne
(de l'os iliaque).



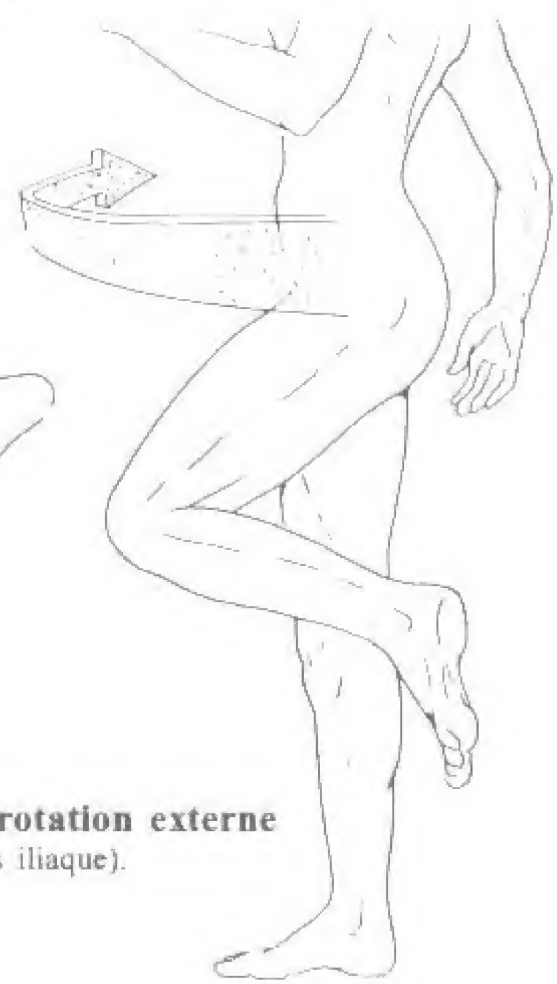

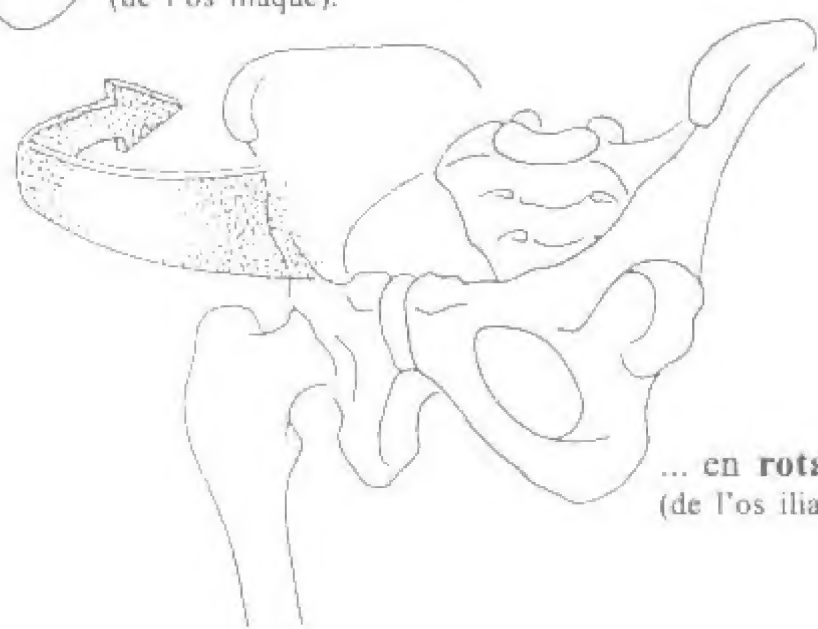

... en rotation externe
(de l'os iliaque).

le fémur *os femoris*

est un os long, qui comporte trois parties :
les deux extrémités,
le corps.

L'extrémité supérieure comporte quatre éléments :

- entre la tête et le grand trochanter, **le col du fémur**
collum femoris
- en dedans, **la tête du fémur** - *caput femoris*
surface articulaire sphéroïde
- en dehors, une **tubérosité massive**
le grand trochanter
trochanter major
- sous le col, à l'intérieur et en arrière, une **petite tubérosité** :
le petit trochanter
trochanter minor



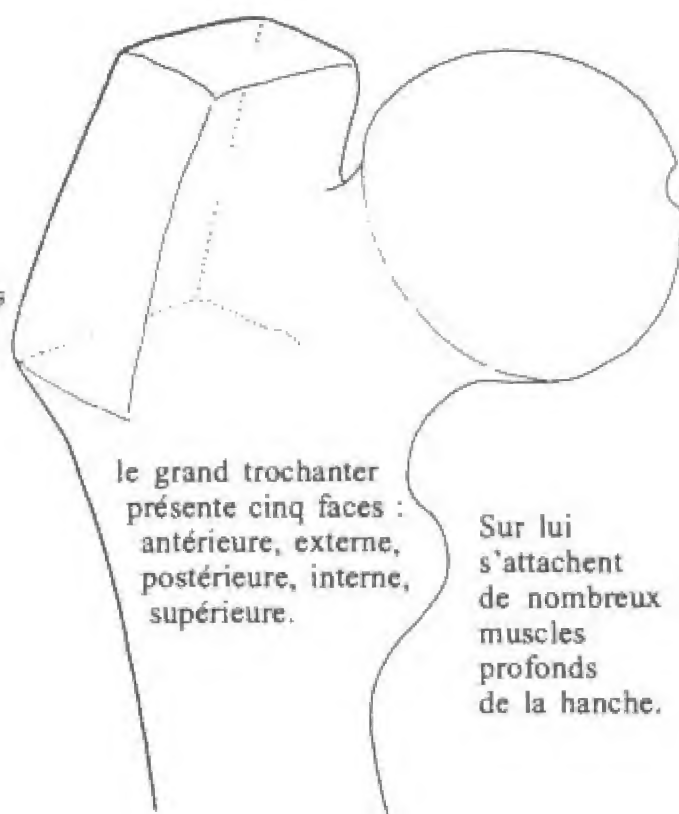

le grand trochanter présente cinq faces :
antérieure, externe,
postérieure, interne,
supérieure.

Sur lui
s'attachent
de nombreux
muscles
profonds
de la hanche.

Le corps du fémur est *massif*,
triangulaire à la coupe...

... En arrière,
il est parcouru
sur toute sa longueur,
par une crête double :
la ligne âpre
linea aspera.
Celle-ci fait une
bifurcation en haut
et une bifurcation
en bas.
Sur cette crête
s'attachent
neuf muscles
de la hanche.

L'extrémité
inférieure
est *massive*
et forme,
en partie,
l'articulation
du genou
(voir p. 212).



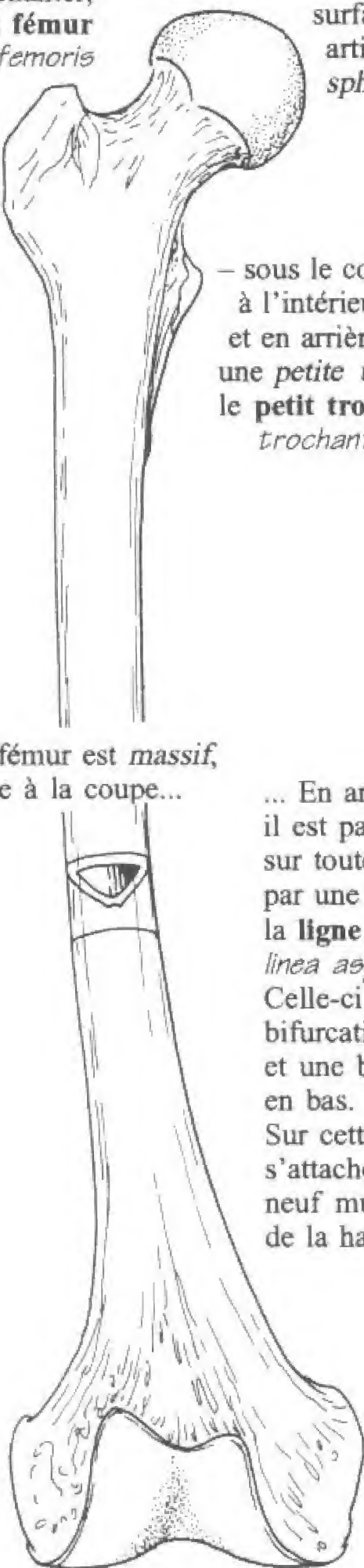

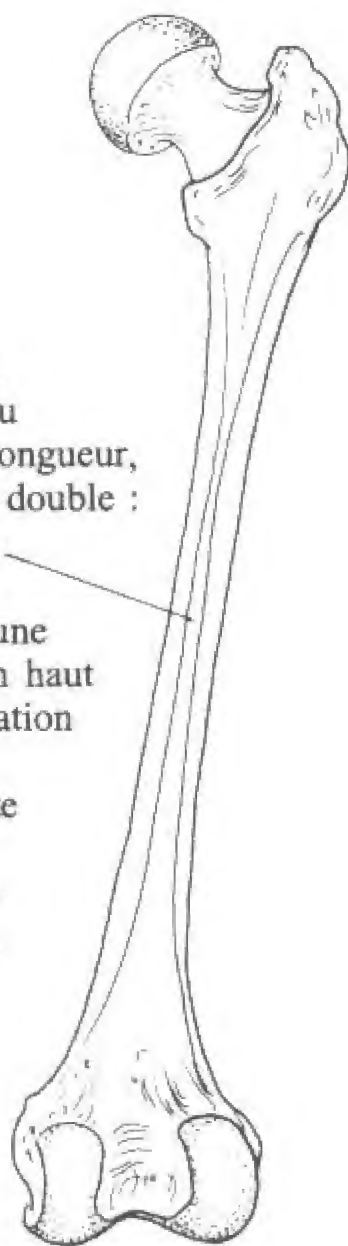

fémur
vu de dos

Le corps du fémur
vu de profil,
apparaît légèrement
concave
vers l'arrière.



l'articulation de hanche ou articulation coxo-fémorale

articulatio coxae



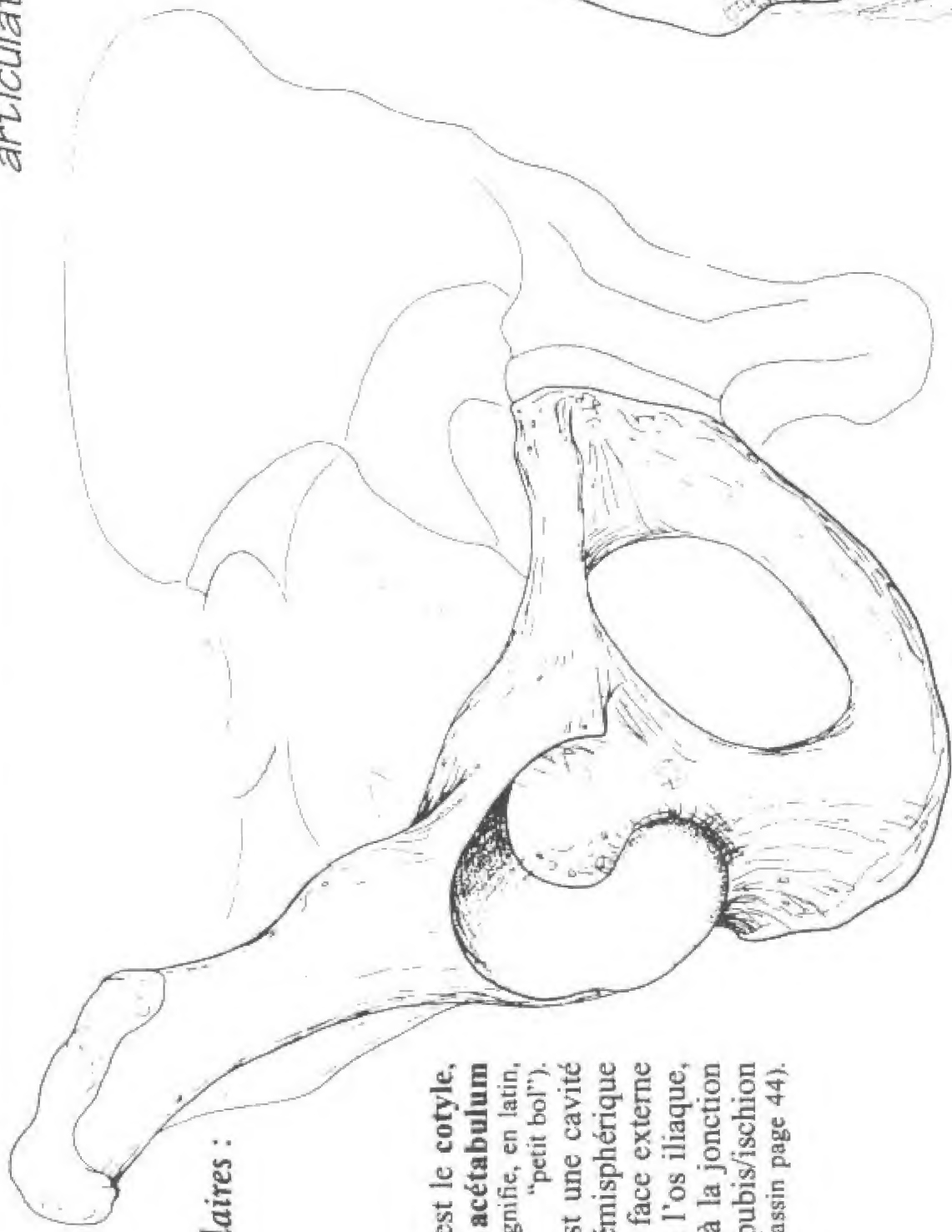

les surfaces articulaires :

Sur l'iliaque c'est le **cotyle**,
appelé encore **acétabulum**
(ce qui signifie, en latin,
"petit bol").

C'est une cavité
hémisphérique
située sur la face externe
de l'os iliaque,
à la jonction
ilion/pubis/ischion
(voir détails sur le bassin page 44).



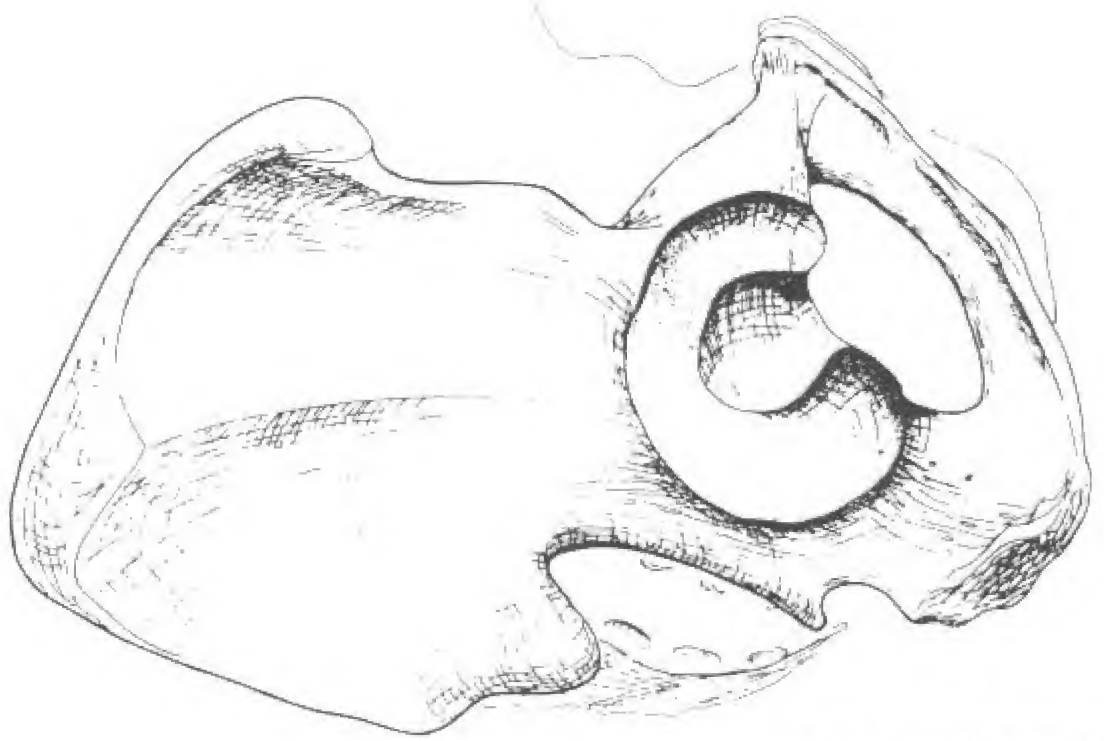

La surface articulaire de la hanche
n'occupe qu'une partie du cotyle.
Elle a une forme de croissant :
c'est la **surface semi-lunaire**
facies lunata.

Le fond de la cavité n'est donc pas articulaire,
il est occupé par le **ligament rond**.

En avant et en bas, la surface est interrompue
(entre les "cornes" du croissant).

Le croissant est aussi parfois échancré vers l'arrière.

les surfaces articulaires de la hanche (suite)

Le cotyle regarde en-dehors, en avant, en bas.

Sur une vue en coupe de face, on voit que la partie supérieure ou "toit" du cotyle, est oblique par rapport à l'horizontale. Cette obliquité est variable.

Plus elle est grande, plus la tête fémorale est instable dans le cotyle.

Le toit du cotyle recouvre plus ou moins la tête fémorale.

Ces données varient d'un individu à l'autre et avec l'âge.

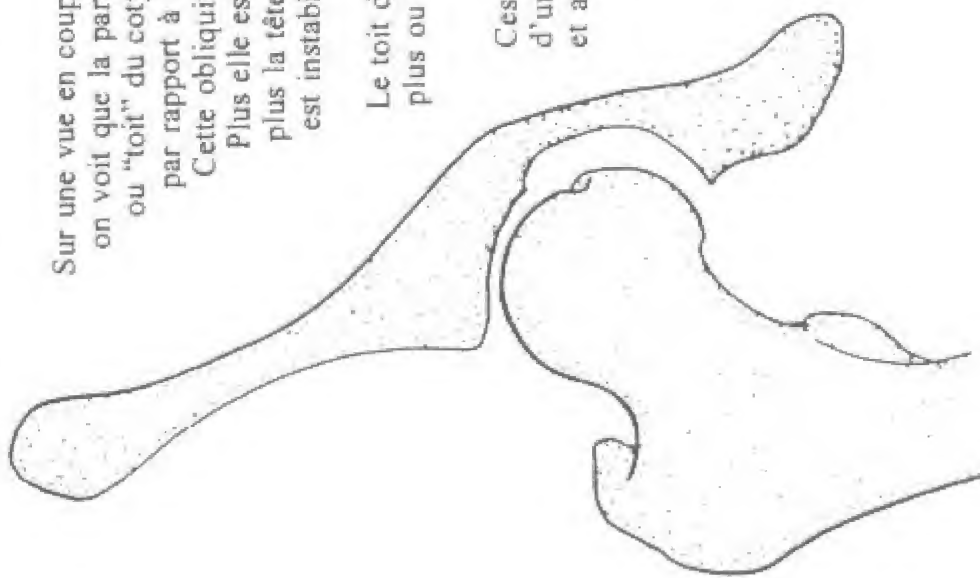

Sur le fémur, la surface articulaire est la **tête fémorale** *caput femoris*. Elle a une forme ronde : deux tiers de sphère d'environ cinq cm de diamètre. Elle est recouverte d'un cartilage épais,

sauf au niveau d'une petite surface située sur le quart postéro-inférieur, où s'attache un ligament qui va de la tête fémorale jusqu'au fond du cotyle : le **ligament rond** *ligamentum capitis femoris*.



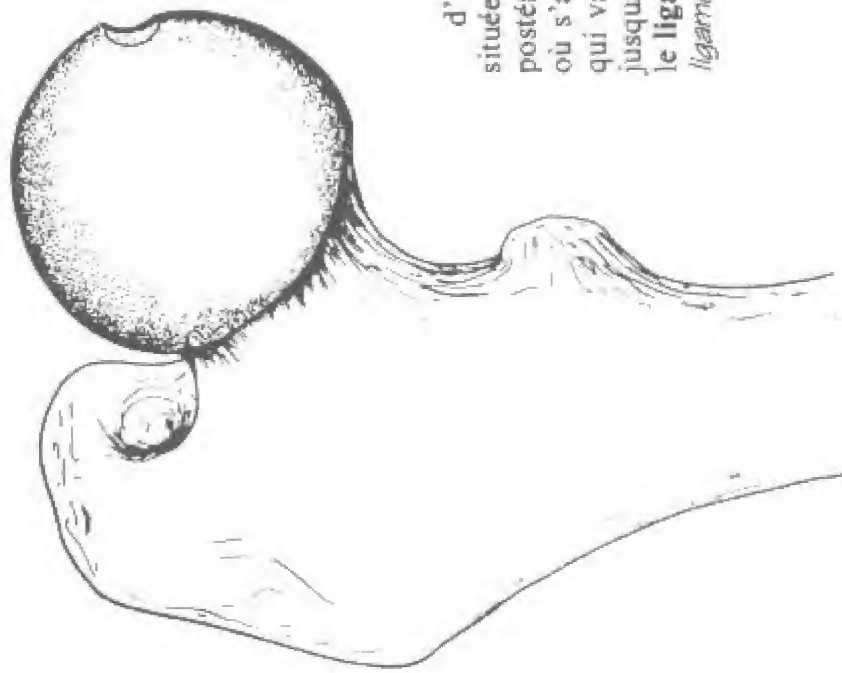

La tête est portée par le col du fémur.



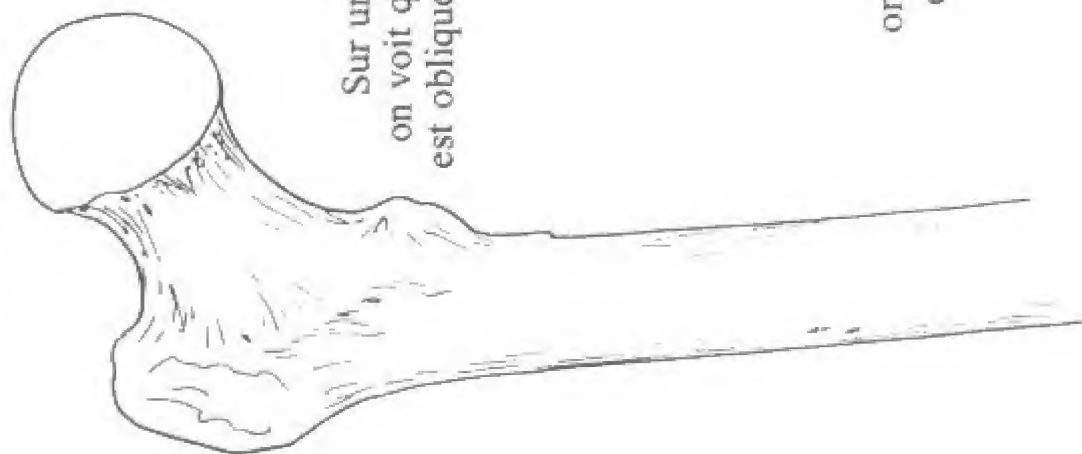

Sur une vue antérieure, on voit que celui-ci est oblique en haut et en-dedans.



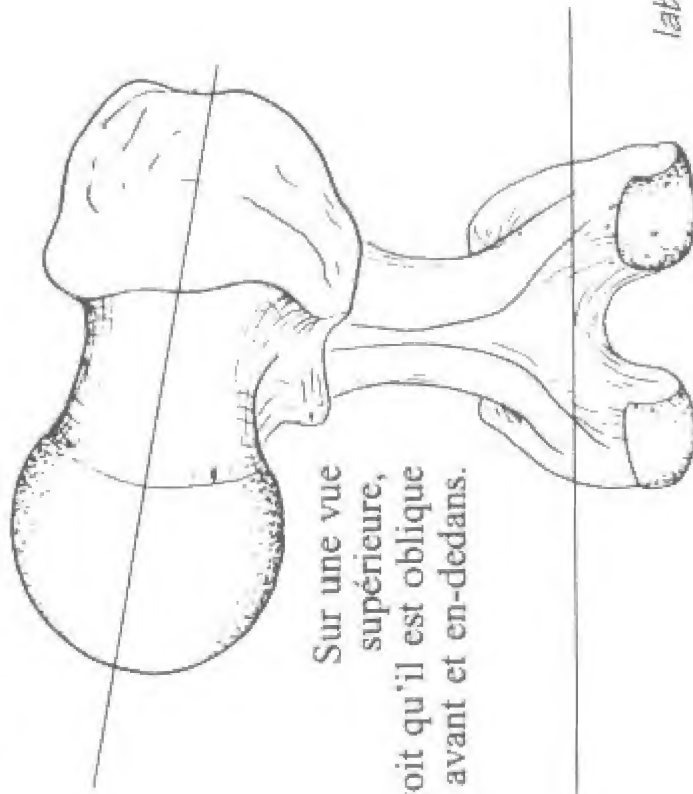

Sur une vue supérieure, on voit qu'il est oblique en avant et en-dedans.



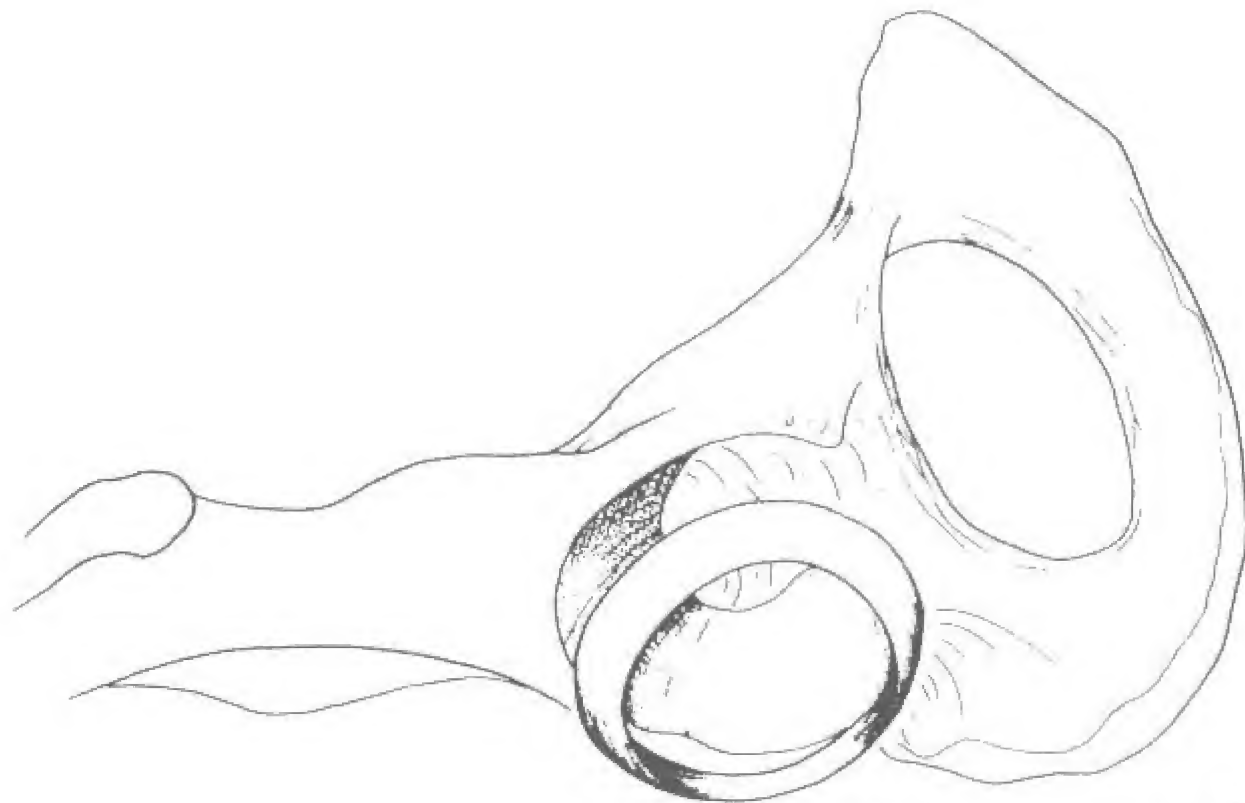

L'articulation est complétée par un anneau de fibro-cartilage, *labrum acetabulare*, triangulaire à la coupe, qui adhère au cotyle.

Ces orientations varient avec les individus et avec l'âge, la longueur du col varie également selon les individus (voir p. 205).

Il maintient la tête de façon souple, augmentant la stabilité de l'articulation.

comment la tête fémorale s'emboîte dans le cotyle

Les surfaces de la hanche
(additionnées du bourrelet de fibro-cartilage),
réalisent une unité articulaire très "emboîtée".

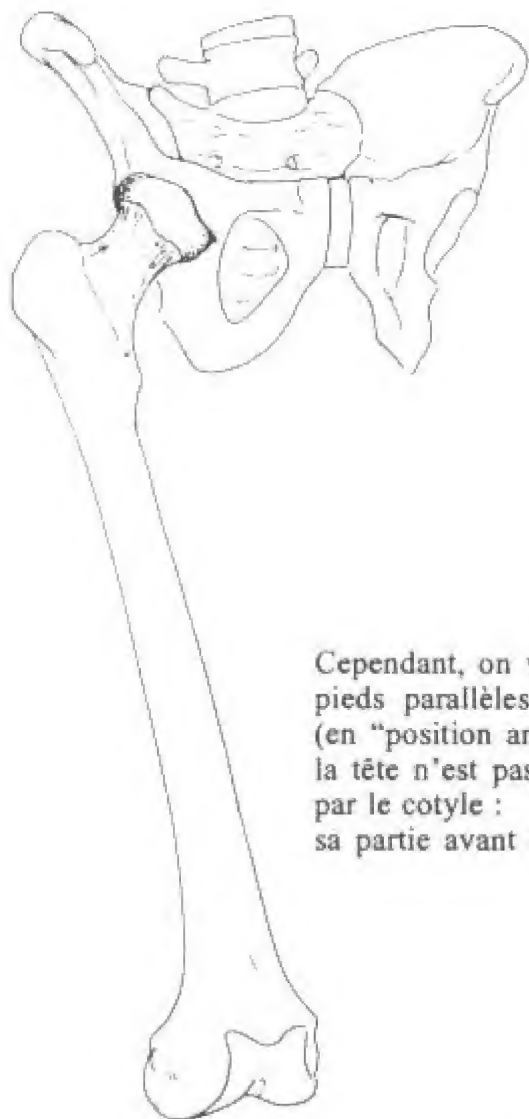

Cependant, on voit qu'en position debout,
pieds parallèles
(en "position anatomique", voir page 7),
la tête n'est pas complètement "coiffée"
par le cotyle :
sa partie avant est découverte.



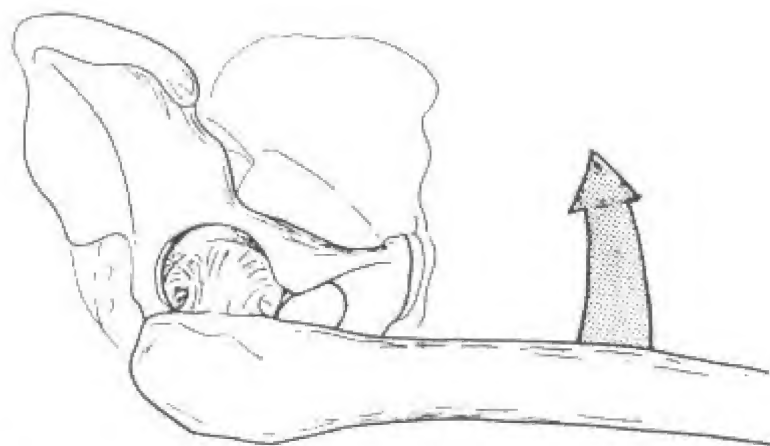

Elle est davantage recouverte
en position fléchie, à 90°,

(comme à quatre pattes).



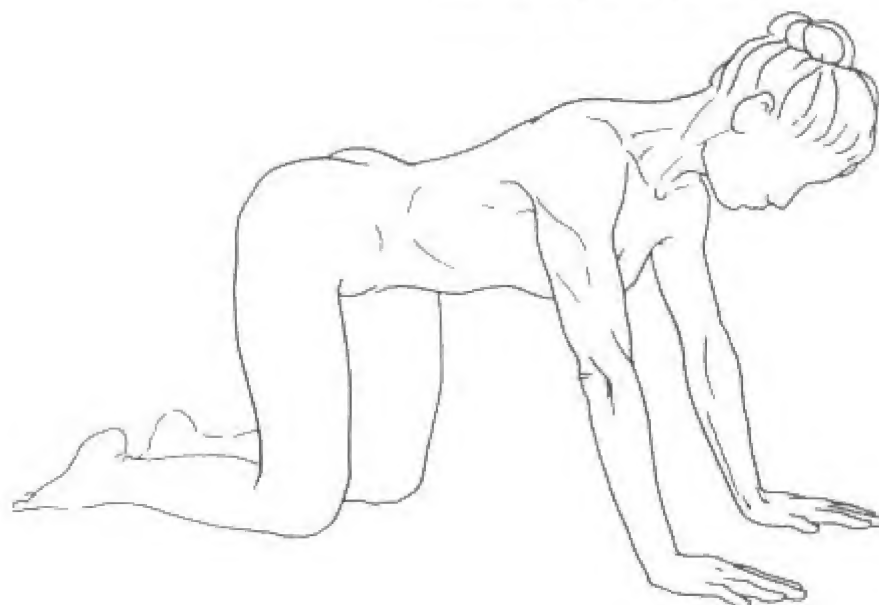

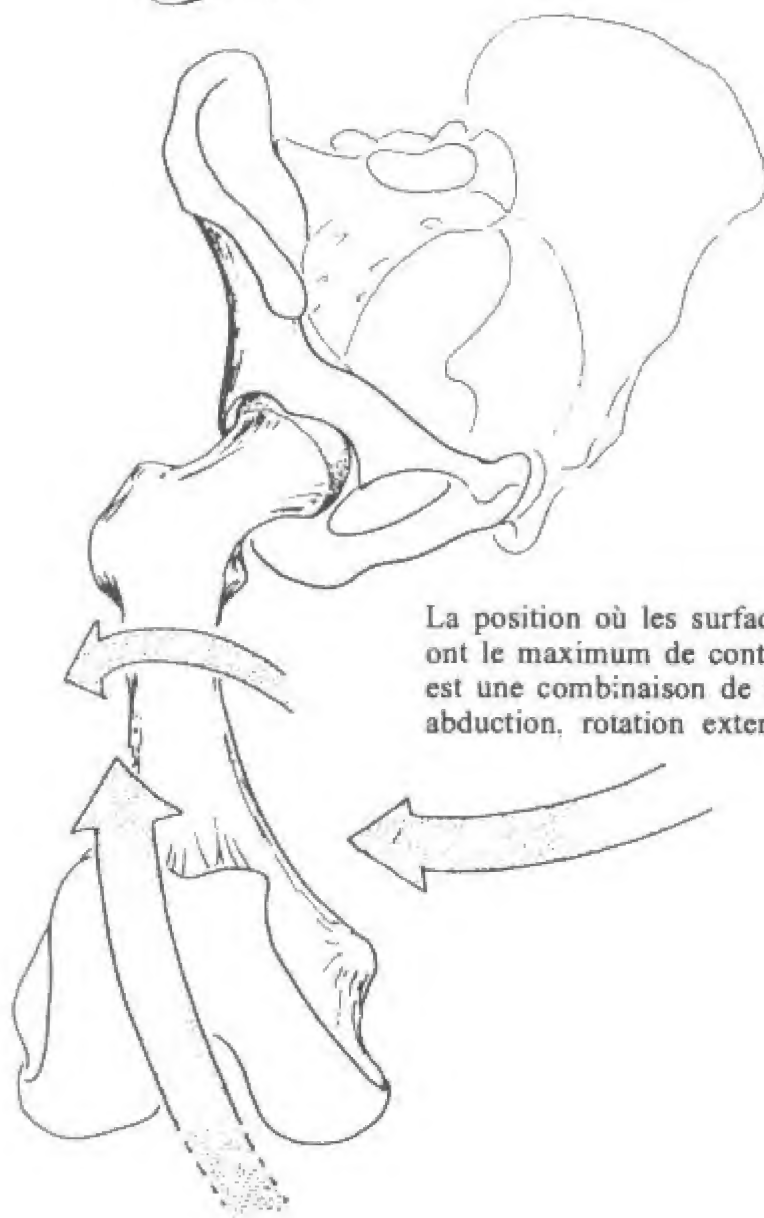

La position où les surfaces articulaires
ont le maximum de contact
est une combinaison de flexion,
abduction, rotation externe.



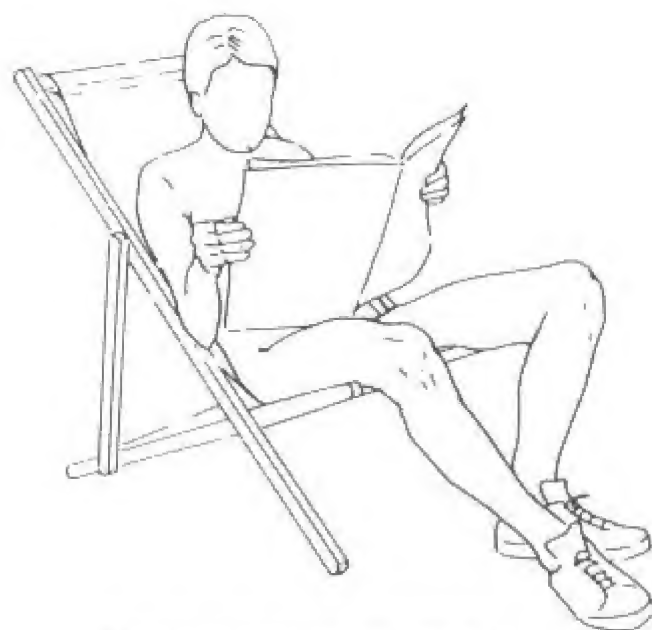

C'est une position qui est prise
spontanément pour créer
le repos de l'articulation.

hanches différentes



vu de face, l'axe du col du fémur forme avec celui de la diaphyse un angle de 135° : l'angle d'inclinaison.



Un col plus incliné est appelé **coxavara**,

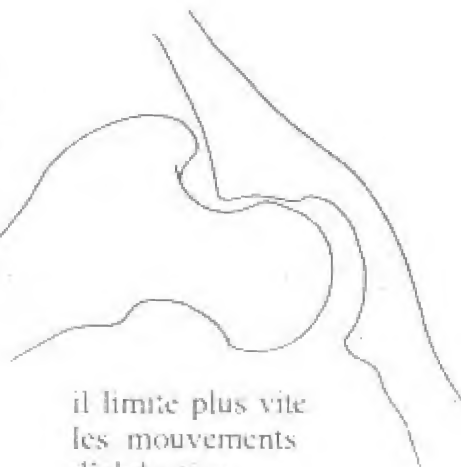

il limite plus vite les mouvements d'abduction.

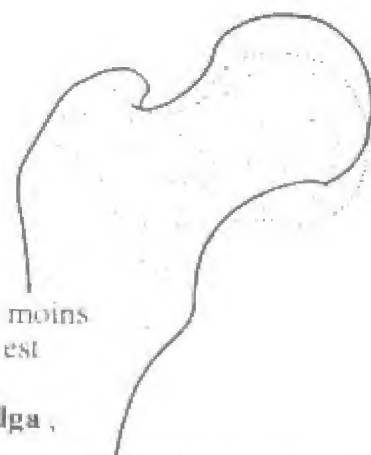

Un col moins incliné est appelé **coxavalga**,

il permettra un plus ample mouvement d'abduction.



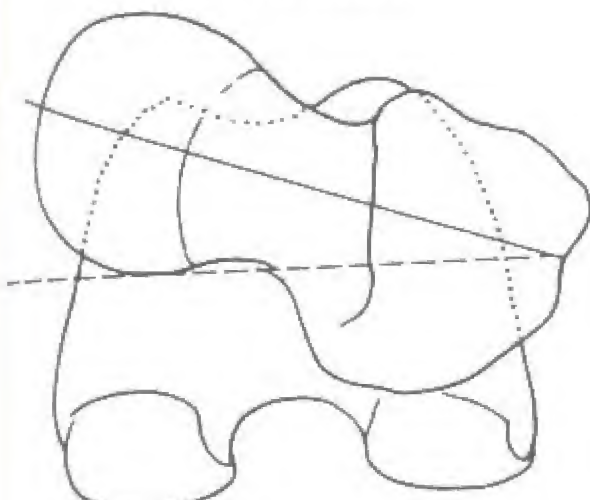

vu de dessus, le col apparaît oblique en avant et en dedans, formant l'angle d'antéversion (entre 10 et 30°).



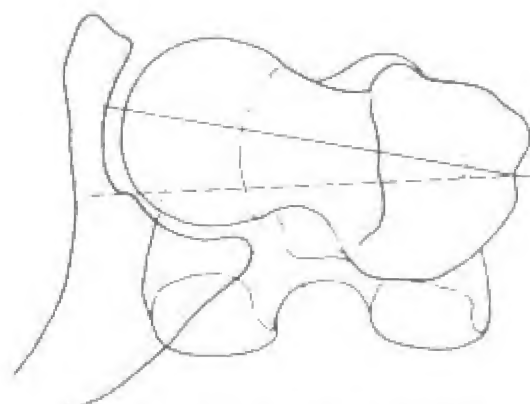

Un col peu antéversé permet une bonne couverture de la tête fémorale par le cotyle en position anatomique.



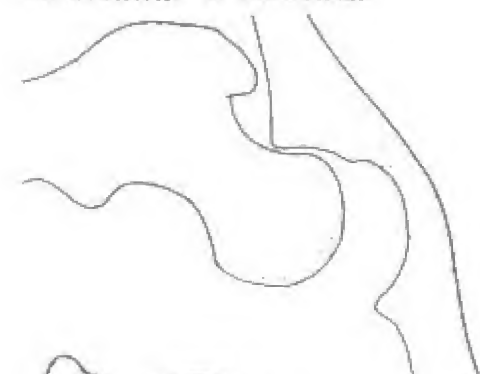

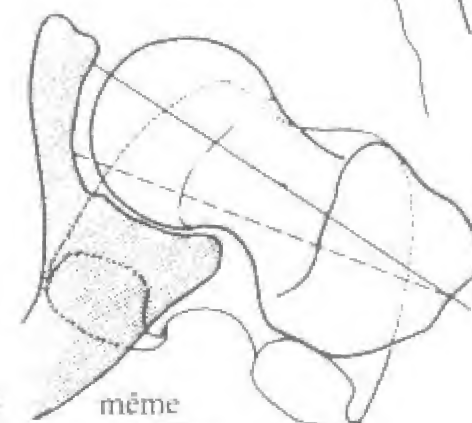

même en rotation externe.



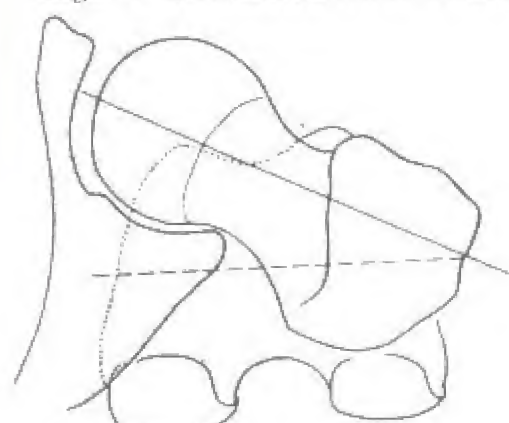

Un col très antéversé, au contraire, entraîne une tête déjà peu couverte



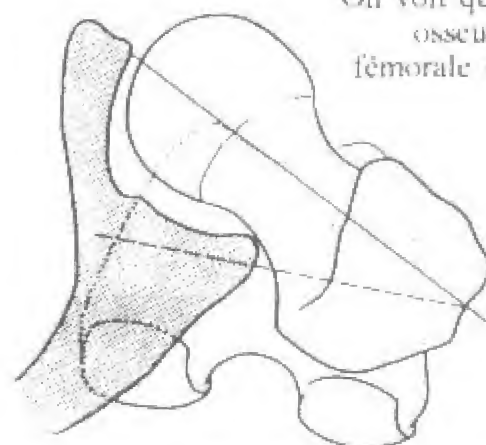

On voit que cette disposition osseuse permet à la tête fémorale de rester couverte,



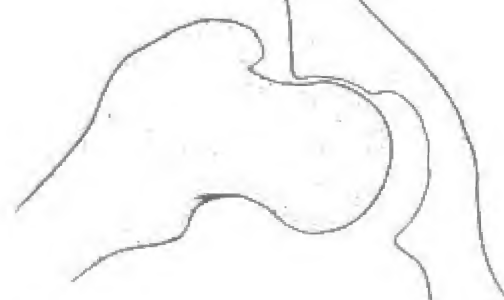

L'incurvation du col, influence également les amplitudes des mouvements de hanche,

par exemple, un col très concave (correspondant souvent

à un col long) permet de bonnes abductions



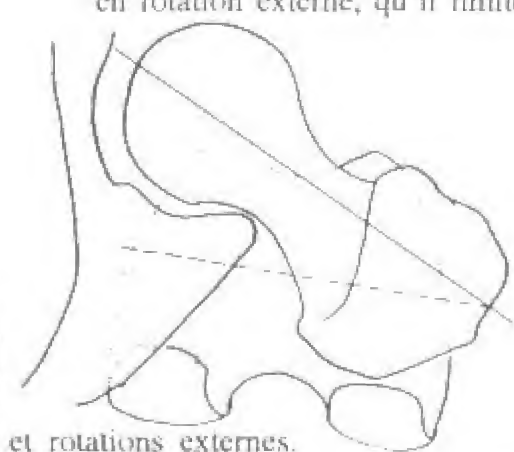

et rotations externes.



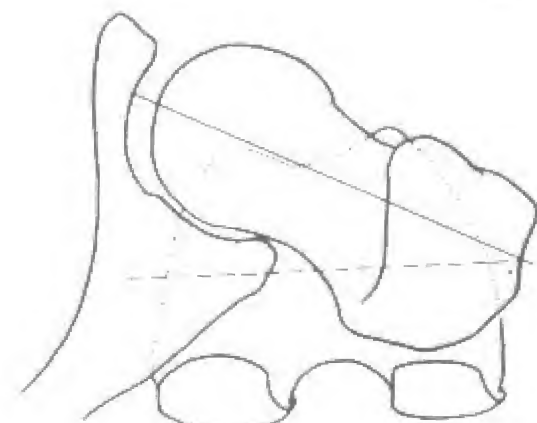

Un col peu concave (correspondant souvent à un col court) bute très vite sur le rebord du cotyle limitant ces mêmes mouvements.

On voit ainsi qu'il y a, au niveau de la hanche, une prédisposition à l'amplitude ou à la limitation des mouvements, qui est déjà *inscrite dans la forme osseuse*.

Cette observation est importante par rapport aux techniques qui demandent une grande amplitude de mouvements de hanche. En effet, les personnes dont la disposition osseuse limite les mouvements, risquent, pour les effectuer, de "forcer" sur les articulations sus-jacentes (colonne lombaire) ou sous-jacentes (genoux).

la capsule et les ligaments de la hanche

L'articulation est maintenue
par une capsule épaisse
capsula articularis articulationis coxae
Celle-ci s'attache...

... sur l'iliaque,
au pourtour du cotyle,

... sur le fémur
au pourtour du col.

Elle est très résistante
et renforcée par des **ligaments** puissants.

Ceux-ci se trouvent surtout à l'avant,
et forment trois faisceaux disposés en "N" :

– un faisceau supérieur,
"ilio-prétrochantérien",

– un faisceau moyen
"ilio-prétrochantinien"

ces deux premiers faisceaux forment
le **ligament de Bertin**
ligamentum iliofemorale,

– un faisceau inférieur,
"pubo-fémoral"

ligamentum pubofemorale.

Il y a également
des **ligaments à l'arrière**,
disposés en spirale.

Ils sont beaucoup
moins puissants.

Et des fibres circulaires profondes
renforçant le milieu de la capsule
et lui donnant la forme
d'un sablier.

*lors des mouvements de hanche,
les ligaments antérieurs sont plus ou moins mis en tension*



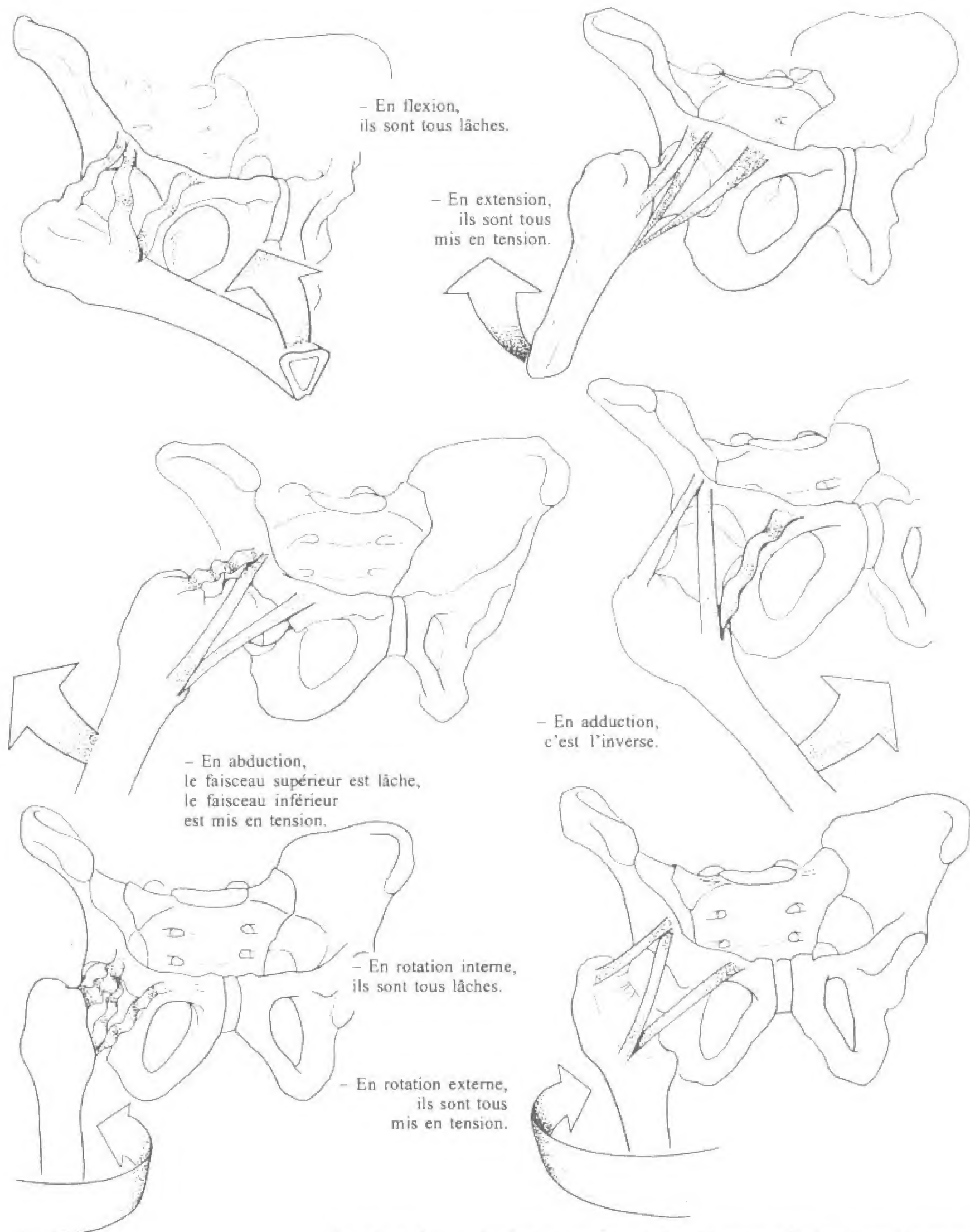

En résumé : – la flexion et la rotation interne relâchent ces ligaments,
– l'extension, la rotation externe les mettent en tension.

les mouvements globaux du genou

Les principaux mouvements du genou se font en plan sagittal :

à partir de la position anatomique, un mouvement qui rapproche les faces postérieures de la jambe et de la cuisse s'appelle une **flexion**.

Dans la flexion active, les muscles fléchisseurs,

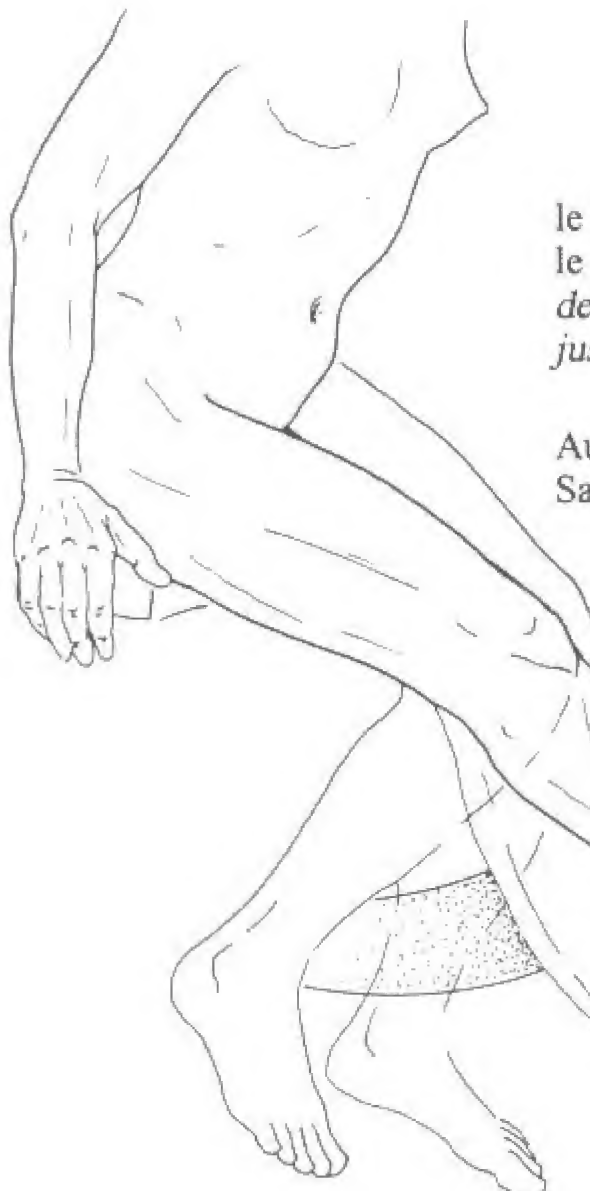
en se contractant, forment une masse à l'arrière des deux os, et leur rencontre limite la flexion.

La flexion passive est plus ample, pouvant atteindre le "talon-fesse" : les muscles fléchisseurs sont détendus et se laissent alors écraser un peu l'un sur l'autre (les muscles extenseurs sont étirés passivement).

L'amplitude de la flexion est d'autant plus aisée que la hanche est fléchie,

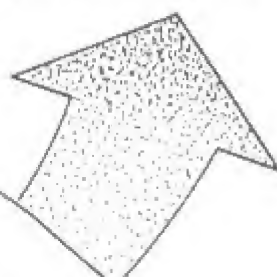
et d'autant plus limitée que la hanche est en extension. Pourquoi ? Parce que ces positions de hanche font varier la tension du muscle droit antérieur (voir p. 240).






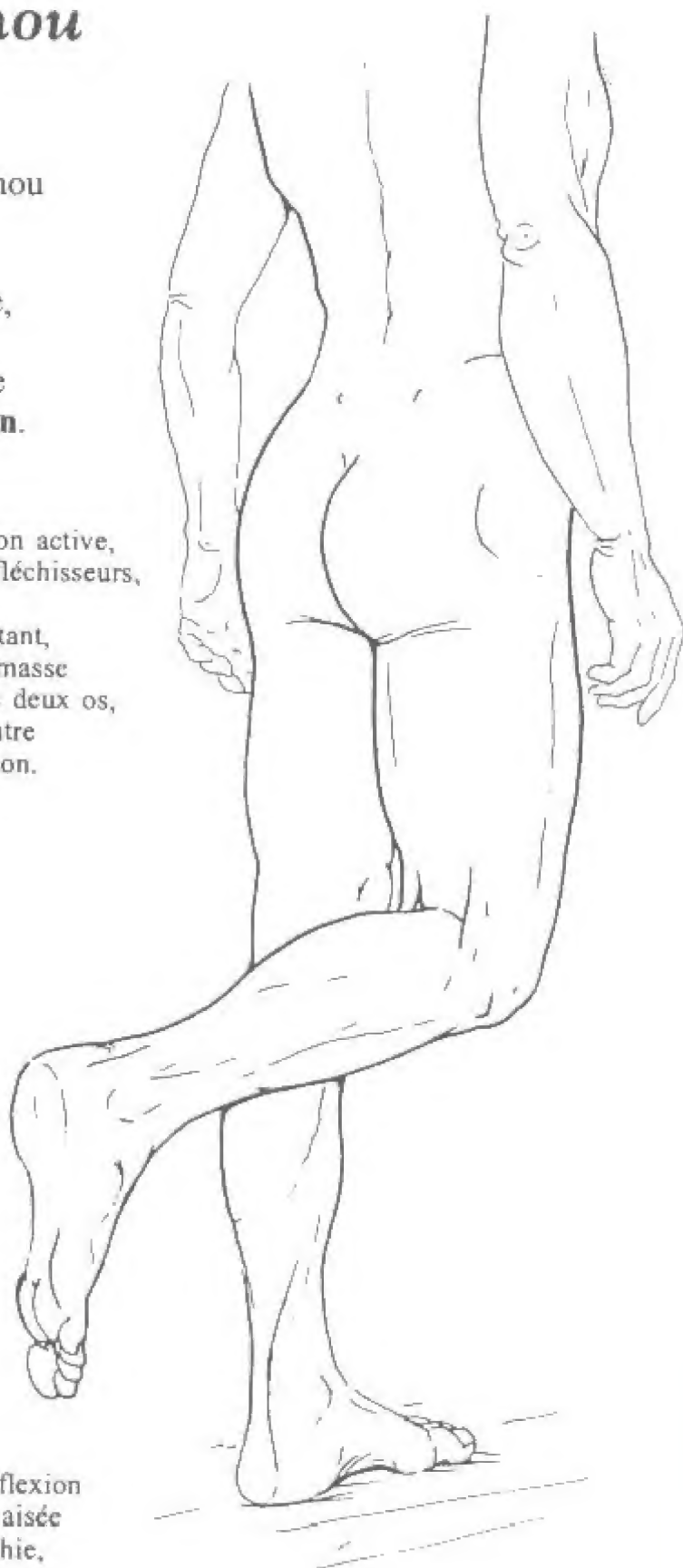

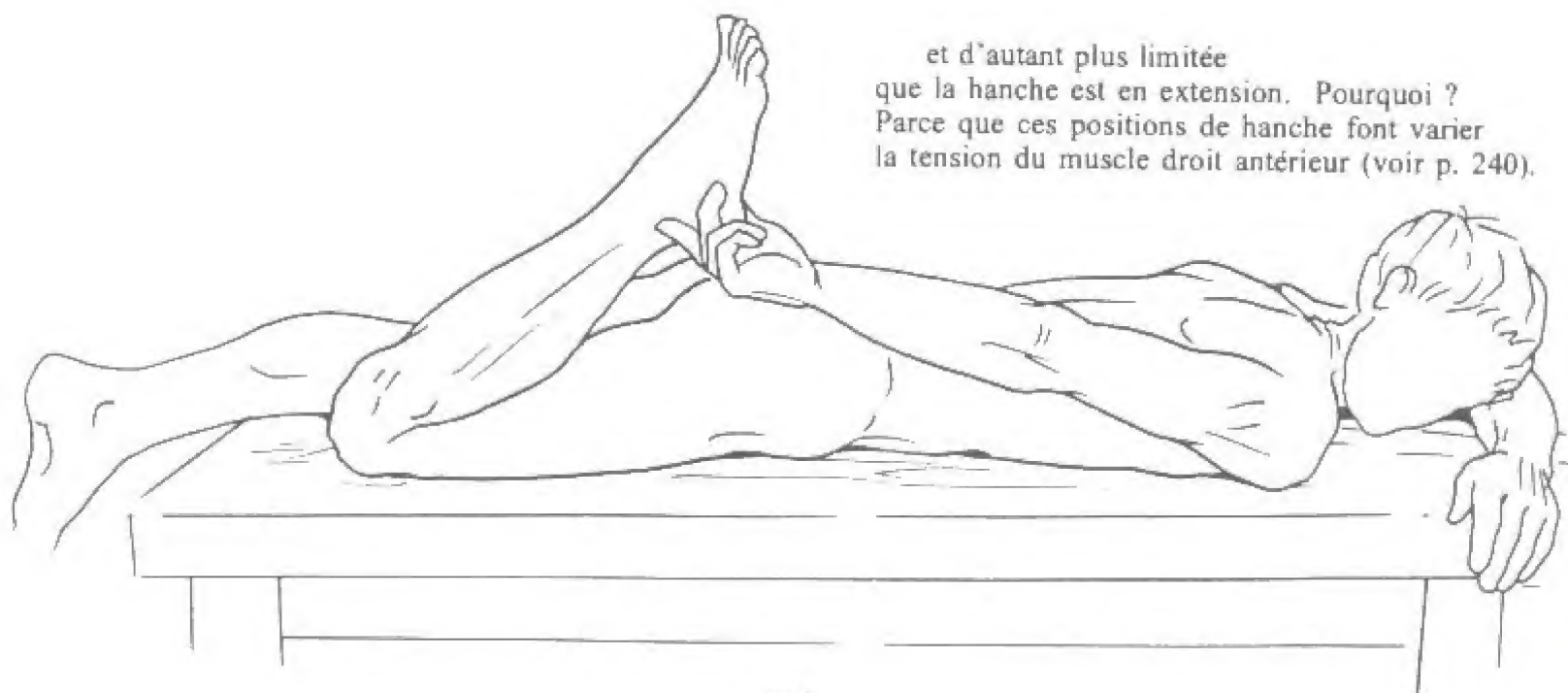

le terme d'**extension** désigne
le mouvement de *retour*
depuis la flexion
jusqu'à la position anatomique.

Au-delà, il n'existe pas de mouvement d'extension...
Sauf quelques degrés appelés **hyperextension**.



S'il y a plus
on parle
de **genu-recurvatum**
(ceci s'observe le plus souvent
chez les personnes très souples
appelées hyperlaxes).



L'amplitude de l'extension
est d'autant plus grande
que la hanche est en extension...

... et d'autant plus limitée
que la hanche est en flexion.

Pourquoi ?
Parce que ces positions de hanche
font varier la tension
des muscles ischio-jambiers
(voir p. 244).



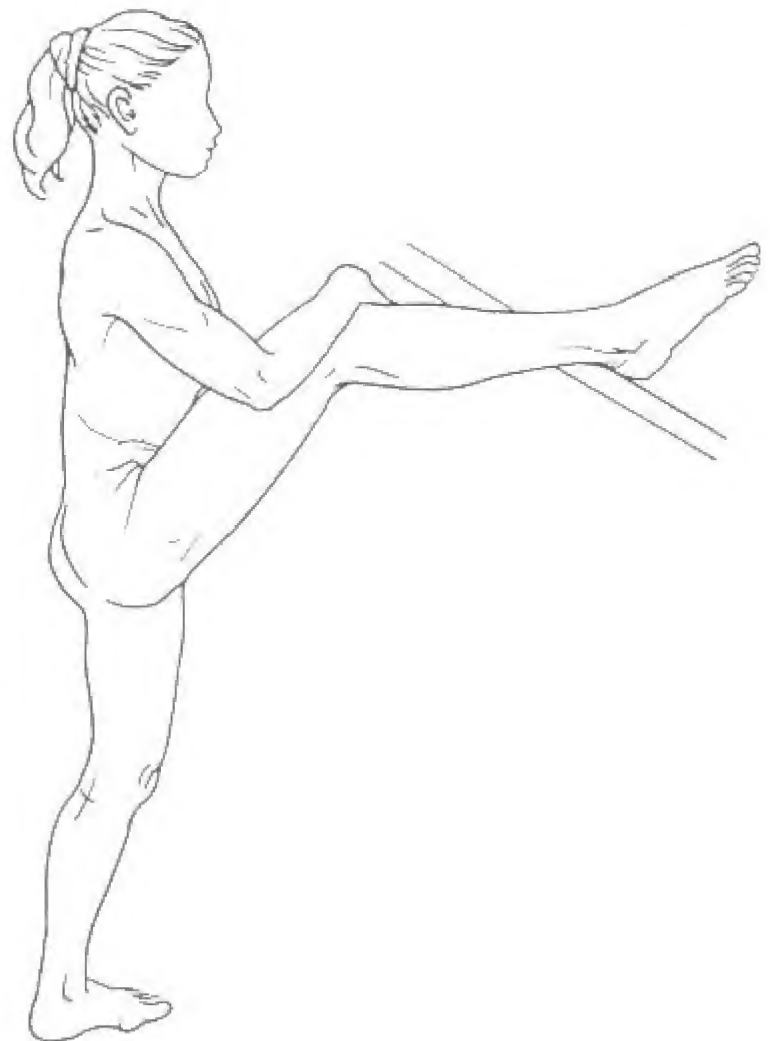

les mouvements globaux du genou (suite)

Le genou est également le siège de mouvements de **rotation**.

Pour les décrire, on suppose le tibia mobile,
et on observe le genou fléchi.



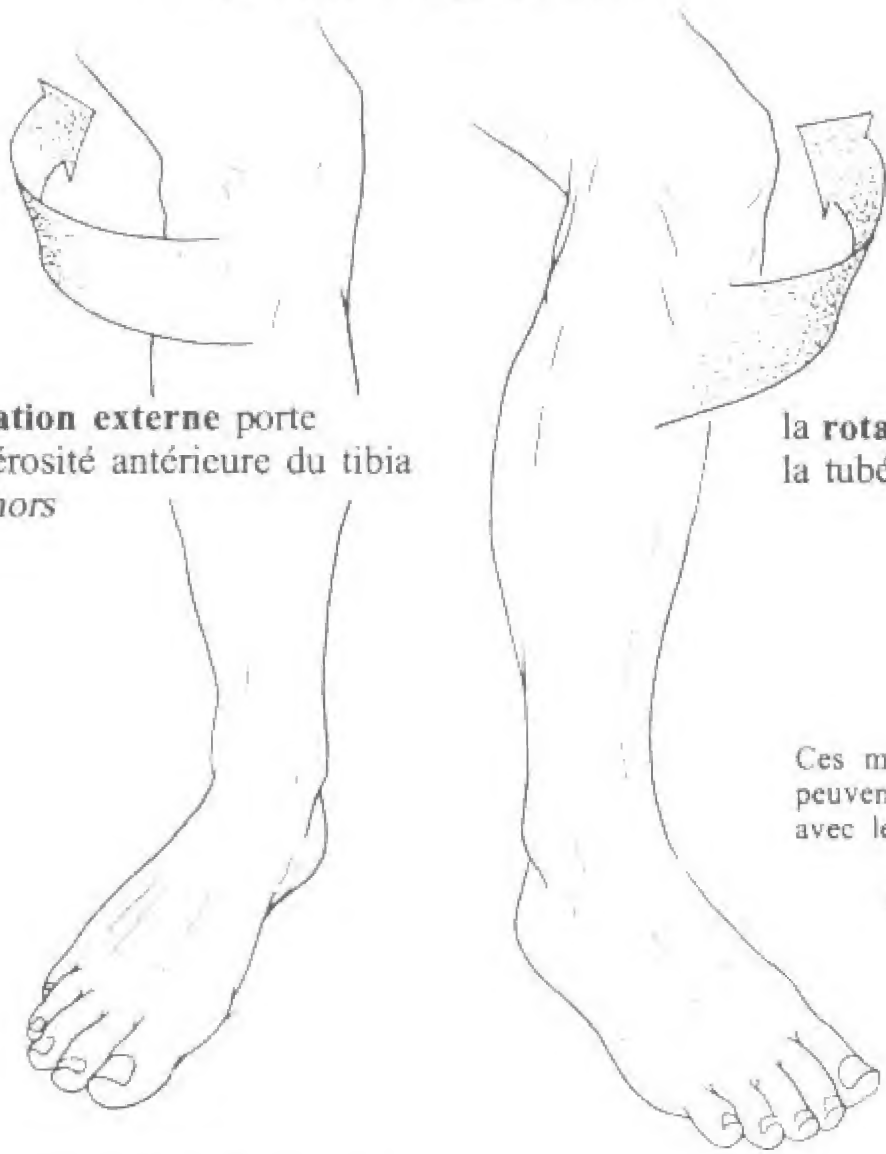

la **rotation externe** porte
la tubérosité antérieure du tibia
en dehors

la **rotation interne** porte
la tubérosité antérieure du tibia *en dedans*

Ces mouvements
peuvent être confondus
avec les mouvements
d'abduction
et d'adduction
du pied.



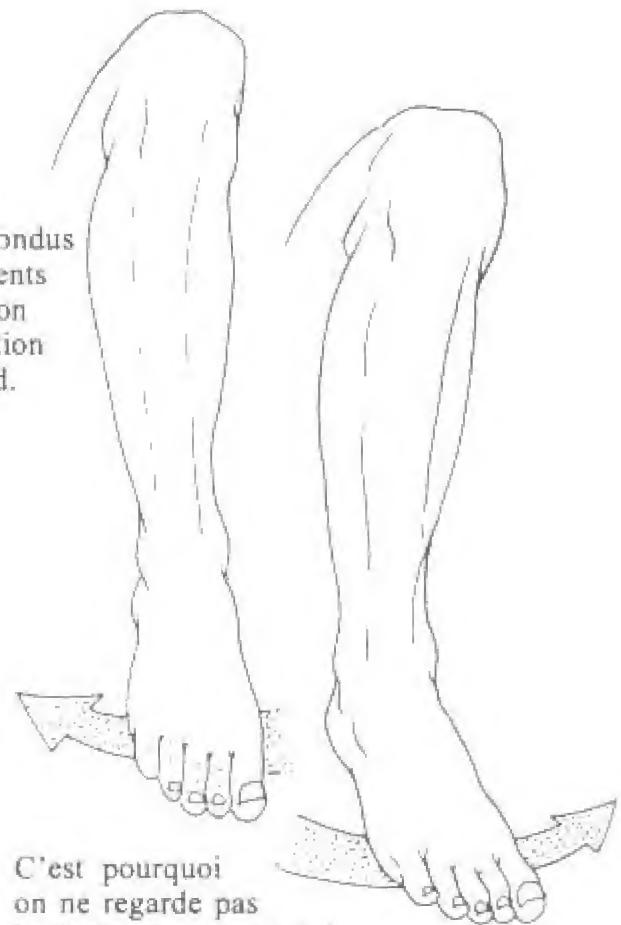

C'est pourquoi
on ne regarde pas
le déplacement du pied
mais celui
de la tubérosité antérieure du tibia.

Ces mouvements ne sont possibles
que si le genou est fléchi,
car, alors, les ligaments du genou sont détendus
(voir p. 222).

Si l'on observe
des déplacements
de la tubérosité
antérieure du tibia
quand le genou
est tendu,
ce ne sont pas
des rotations
du genou
mais de la hanche.



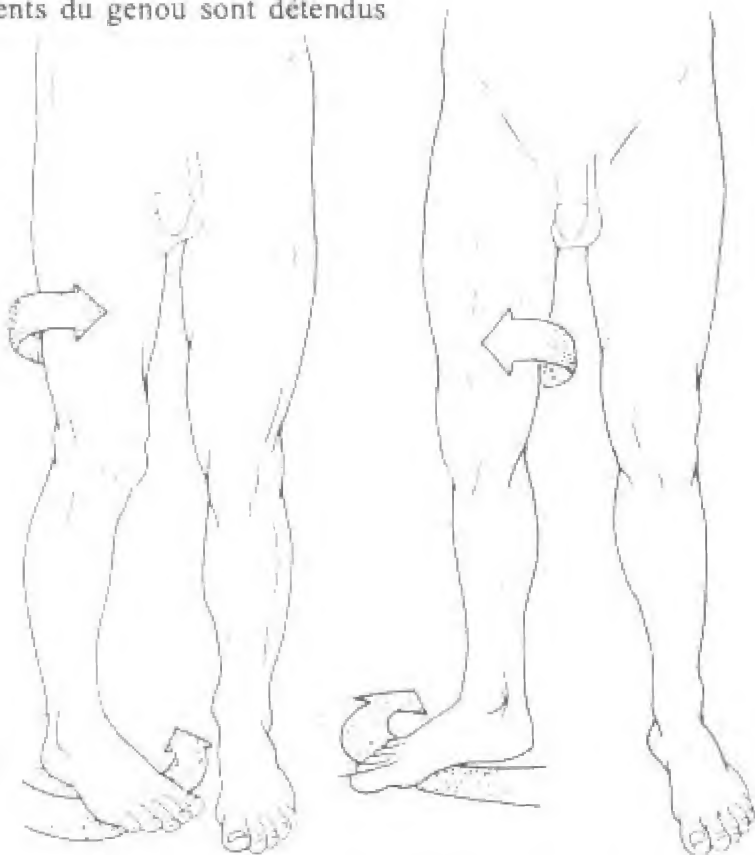

Il faut noter que ces rotations ont lieu de façon automatique lors des flexions-extensions du genou. Elles sont de faible amplitude et mettent en jeu les deux os (et pas seulement le tibia mobile sous le fémur, comme observé ci-dessus).

Ces rotations sont dues principalement à la forme des surfaces articulaires (voir p. 223).

l'articulation du genou met en présence trois os :

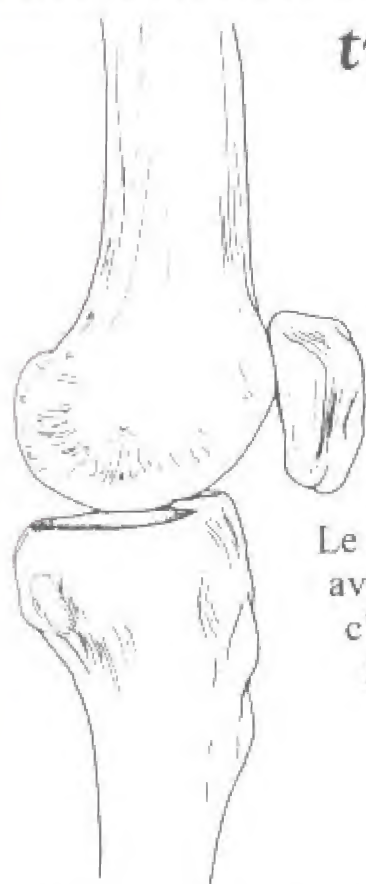

Le fémur s'articule
avec la rotule :
c'est l'articulation
fémoro-rotulienne.

Le fémur s'articule
avec le tibia :
c'est l'articulation
fémoro-tibiale.

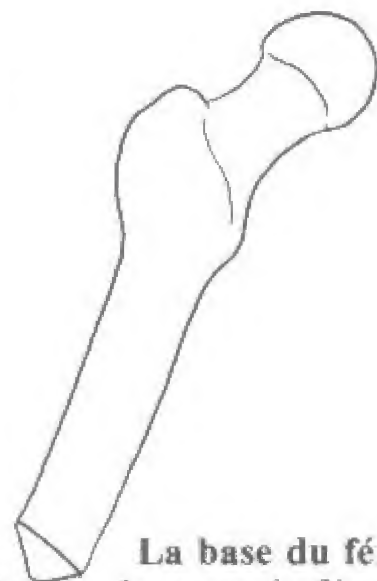

La base du fémur :
le corps du fémur
est à coupe triangulaire
(voir p. 200).

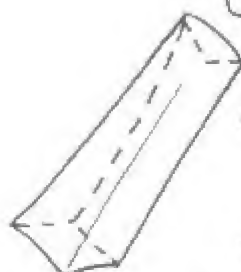

Vers le bas,
son bord postérieur bifurque,
l'os a donc une coupe carrée,
qui va en s'élargissant :
la base du fémur
est comme un tronc de pyramide.

**le haut
du tibia :**



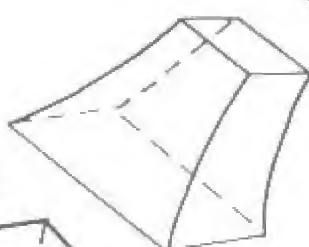

Le corps
du tibia
est
triangulaire
à la coupe...



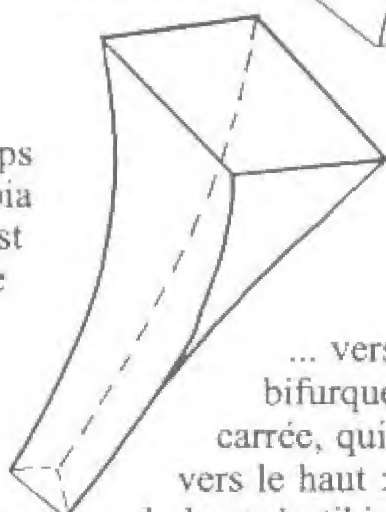

... vers le haut, son bord antérieur
bifurque. L'os a donc une coupe
carrée, qui va en s'élargissant
vers le haut :
le haut du tibia ressemble
à un tronc de pyramide renversé.



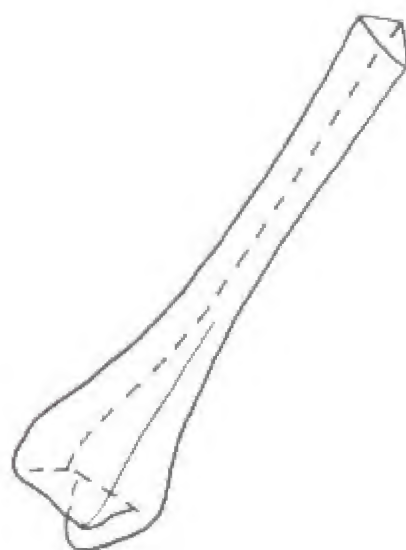

Ainsi, les deux os
prennent,
pour s'articuler,
un volume massif,
comme des chapiteaux
de colonne,
ce qui assure
une grande résistance
aux pressions.

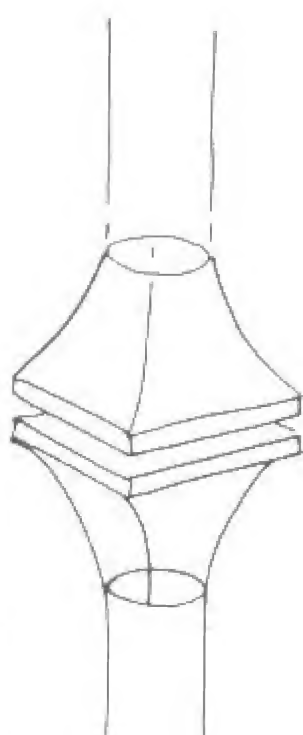

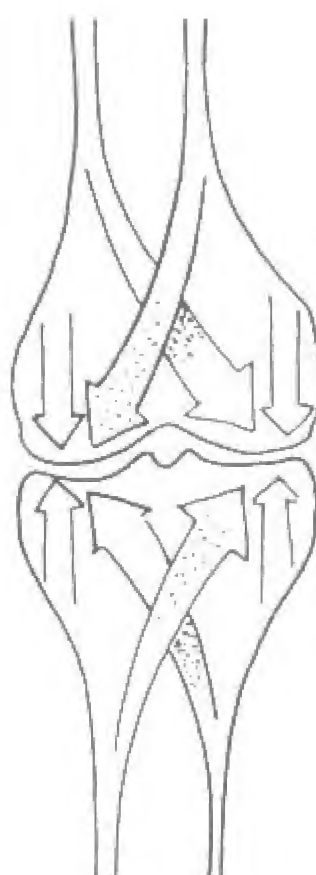

La structure spongieuse
montre des travées
disposées en éventail,
d'autres verticales,
et enfin des lignes
de renfort horizontales.



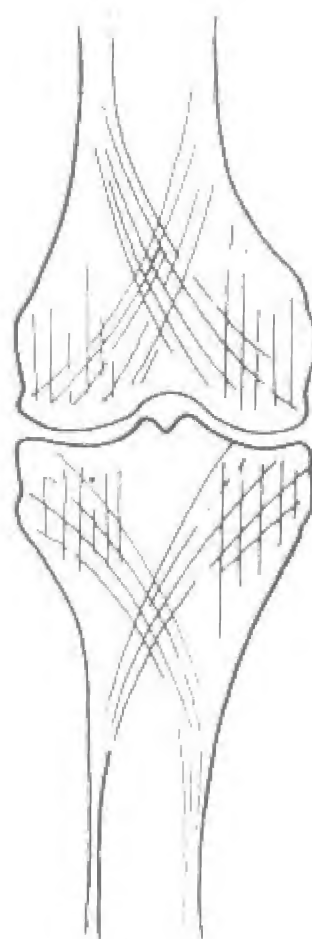

les surfaces articulaires du genou

Au dessus de chaque condyle, à l'arrière, se trouve une tubérosité osseuse.



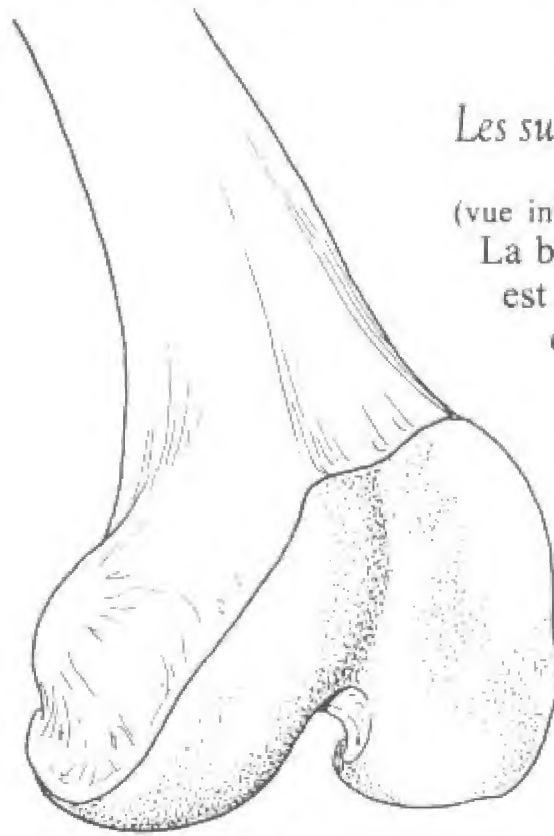

Les surfaces sur le fémur :

(vue inférieure, antérieure et externe)

La base de la pyramide est une surface articulaire arrondie qui a globalement la forme d'une poulie.

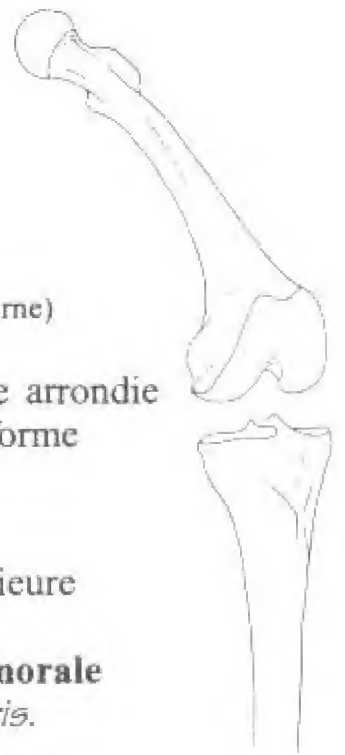

La partie antérieure s'appelle la **trochlée fémorale** *facies patellaris*. Elle s'articule avec la rotule.

Au-dessous et à l'arrière, la poulie se dédouble.

Les surfaces ressemblent aux supports d'un rocking-chair.

Ce sont les **condyles fémoraux** condyle interne - *condylus medialis* et condyle externe - *condylus lateralis* qui s'articulent avec les glènes du tibia.



Vu de profil, chaque condyle a une forme de volute. Le rayon de la courbe diminue d'avant en arrière, c'est-à-dire que le condyle est plus plat à l'avant (zone faite pour la statique, grande surface portante)...



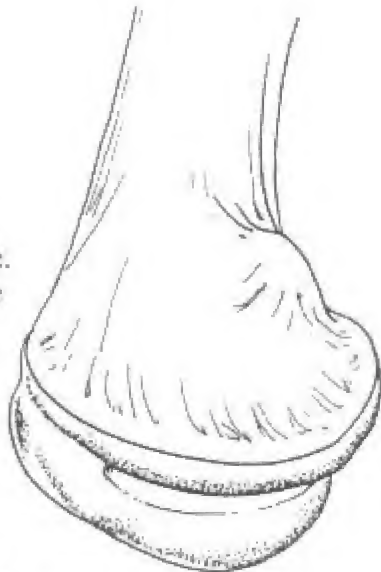

... et plus courbe à l'arrière, (zone permettant un bon développement du mouvement de flexion).



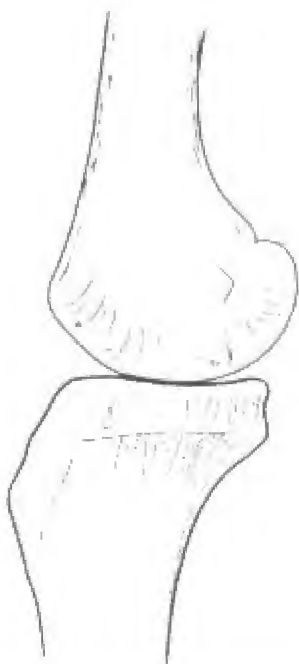

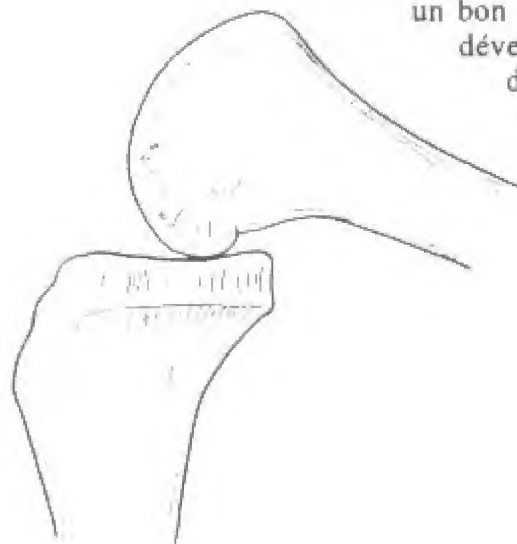

Les deux condyles n'ont pas la même courbure : l'interne est plus courbe que l'externe. Ceci explique, en partie, les rotations automatiques du genou lors des mouvements de flexion-extension (voir p. 223).



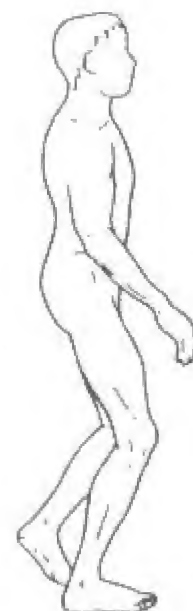

Certaines raideurs en légère flexion (flexum), amènent des stations debout prolongées sur de petites surfaces d'appui d'où surcharge des cartilages.

Les surfaces sur le tibia :

La face supérieure
(base de la pyramide)
s'appelle le **plateau tibial**

(vue antérieure
externe
et supérieure).

On y trouve deux surfaces ovalaires
en forme de rail creux :

les **glènes tibiales**.

glène externe *condylus lateralis*

glène interne *condylus medialis*

Couvertes de cartilage,
elles s'articulent
avec les condyles fémoraux.

Au centre du plateau,
le bord des glènes
est relevé,
formant les **épines tibiales**
eminencia intercondylaris.

Sur la face externe du plateau tibial
se trouve le **tubercule de Gerdy**
(insertion du fascia-lata)

sur la face antérieure,

une zone saillante : la **tubérosité antérieure du tibia**,
tuberositas tibiae

que l'on sent quand on s'assied à genoux
(insertion du quadriceps).



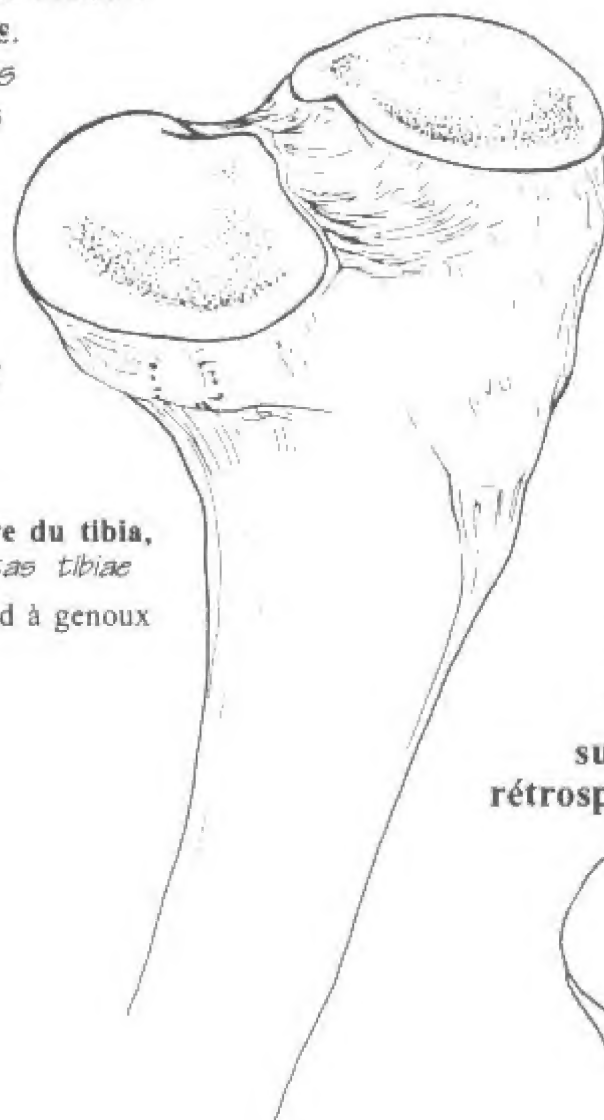

En avant
et en arrière des épines,
deux surfaces creuses
non articulaires :

**surface
rétrospinale**

**surface
préspinale**

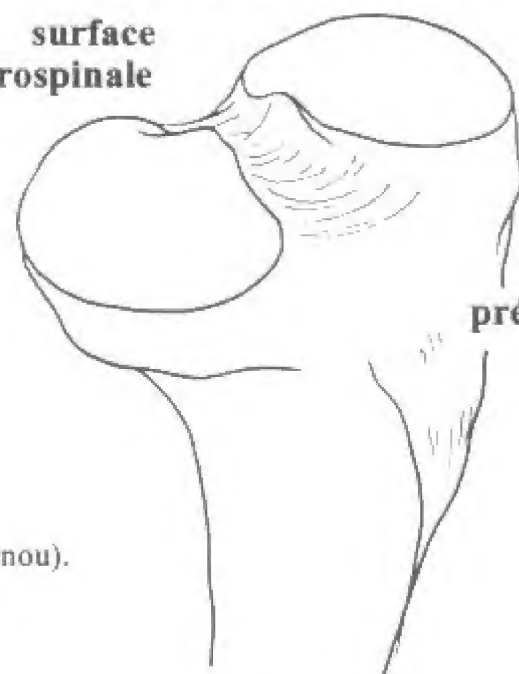

sur la face interne se trouve
une zone appelée la **patte d'oie**
(insertion des muscles couturier, demi-tendineux,
droit antérieur, et du ligament latéral interne du genou).



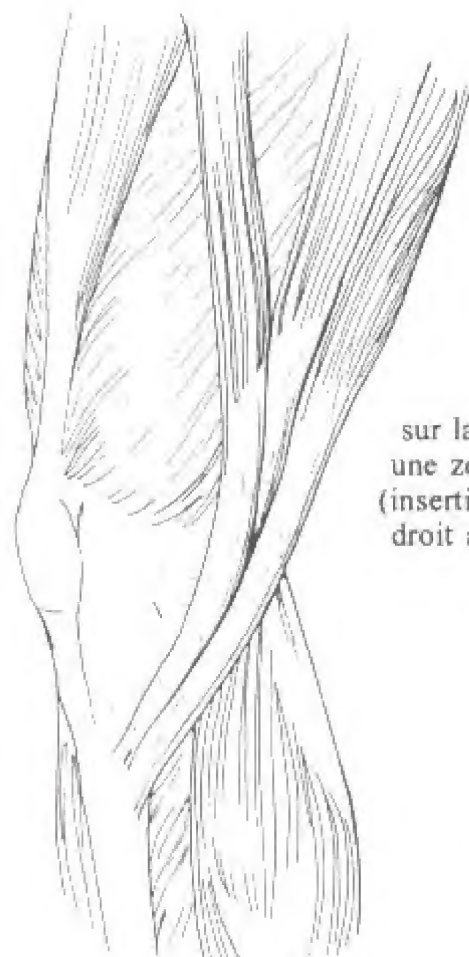

Les glènes sont concaves
transversalement
d'avant en arrière,
l'interne est concave,
l'externe convexe.

Ceci explique en partie
les rotations automatiques
du genou
(voir p. 223).



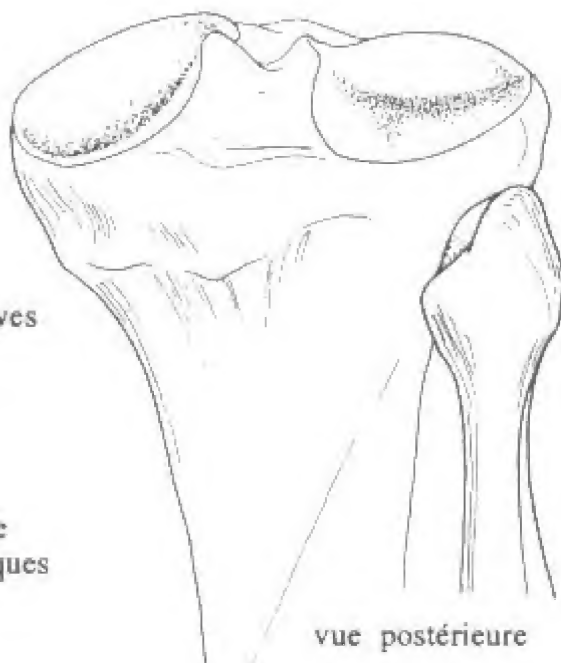

vue postérieure

L'articulation fémoro-tibiale
ressemble donc
en première approche,
à une double roue
s'articulant
avec un double rail creux.



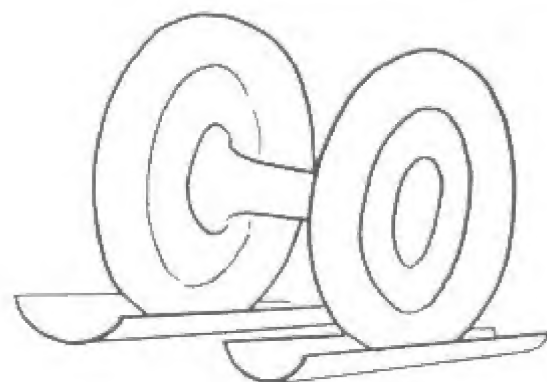

comment les condyles se déplacent lors des mouvements du genou

Les mouvements de flexion-extension du genou associent deux mécanismes :

- roulement
- et glissement.

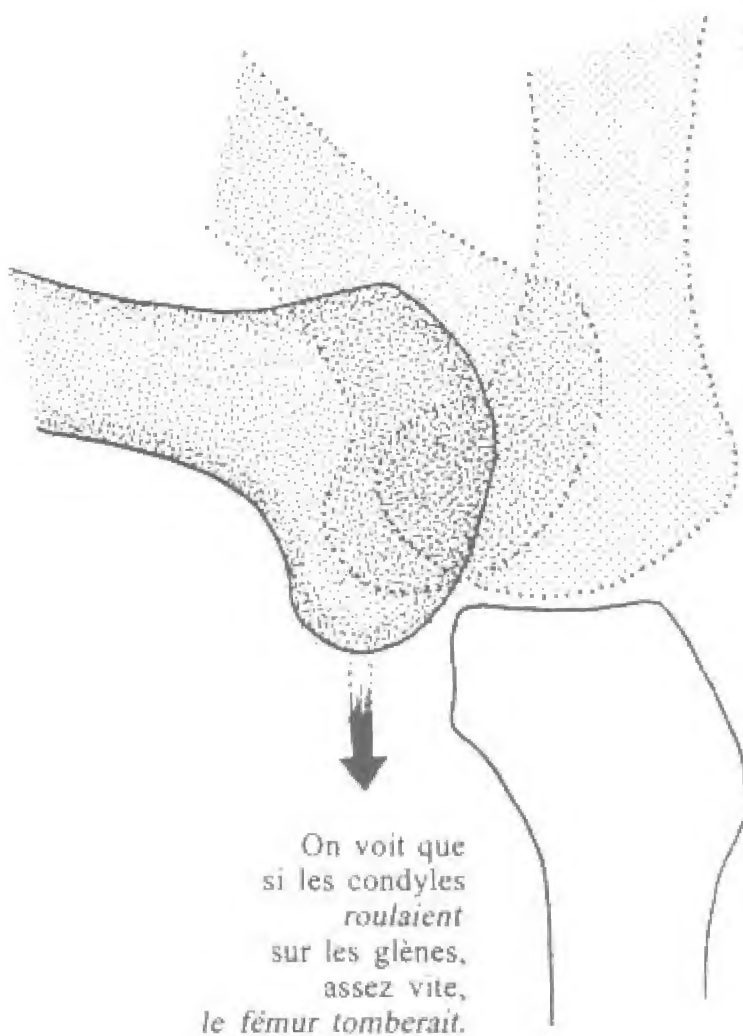

On voit que si les condyles roulaient sur les glènes, assez vite, le fémur tomberait.

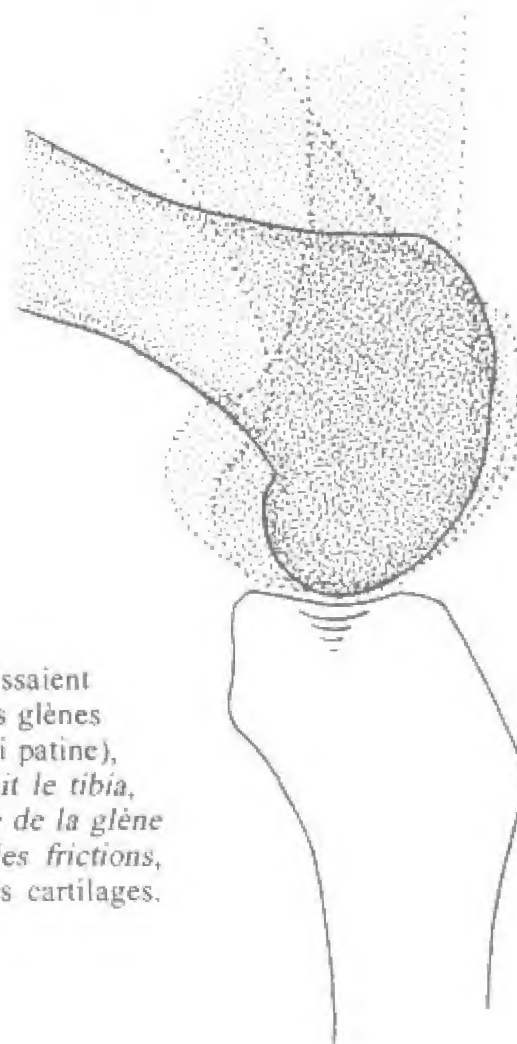

Si les condyles glissaient sur un point des glènes (à la manière d'une roue qui patine), l'arrière du fémur heurterait le tibia, et une même zone de la glène recevrait toutes les frictions, d'où usure précoce des cartilages.

Le déroulement des mouvements du genou en plan sagittal se fait donc comme suit :



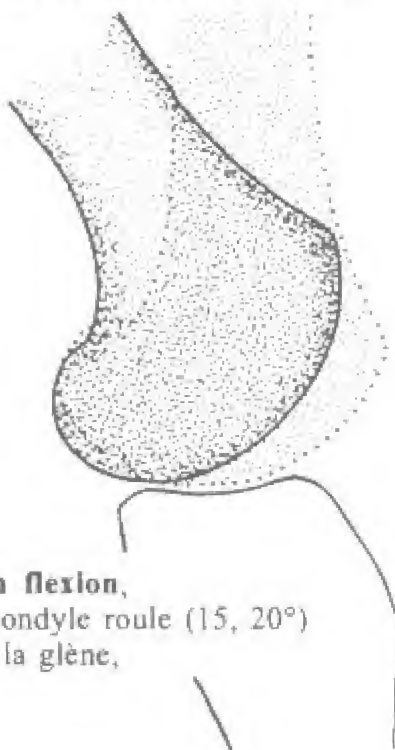

- en flexion, le condyle roule (15, 20°) sur la glène,



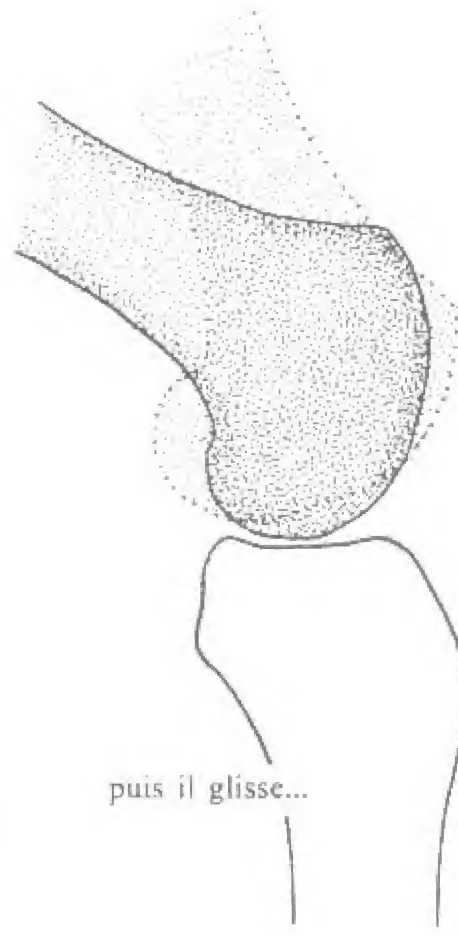

puis il glisse...



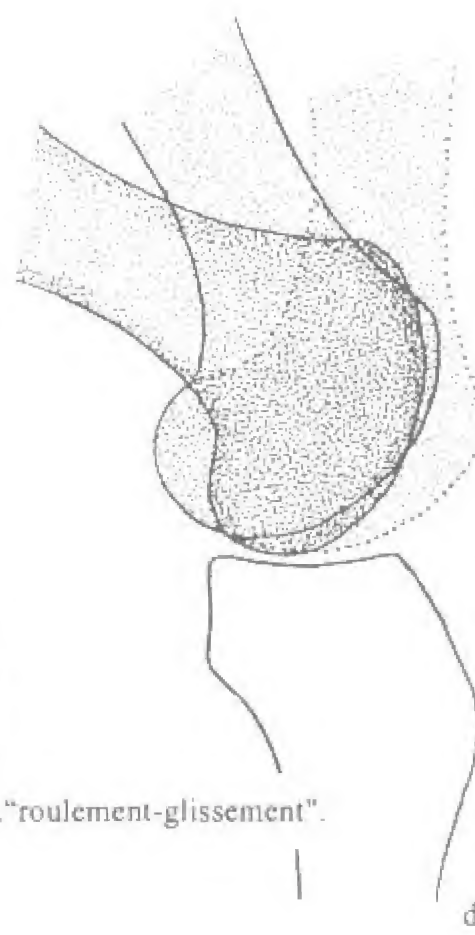

... "roulement-glissement".

- en extension, c'est l'inverse. Il y a glissement, puis roulement.

Lors de ce mouvement, le condyle externe roule plus que l'interne, ce qui amène des rotations automatiques du genou (voir p. 223).

sur un membre inférieur en position anatomique,
on peut distinguer trois axes



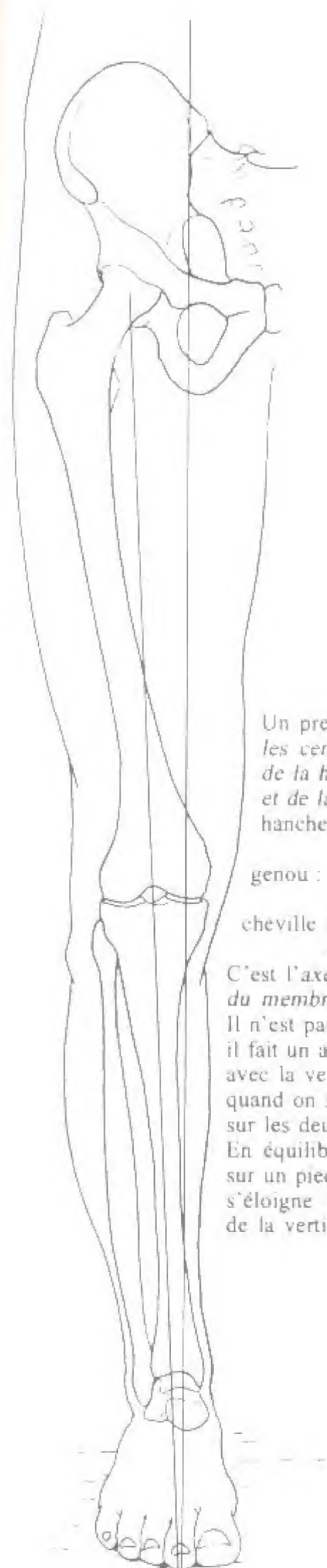

Un premier axe aligne les centres articulaires de la hanche, du genou et de la cheville :

hanche : centre de la tête fémorale
genou : centre de l'interligne fémoro-tibial
cheville : centre de la poulie astragaliennne.

C'est l'axe mécanique du membre inférieur.
Il n'est pas tout à fait vertical, il fait un angle de 3° avec la verticale (V) quand on se tient debout sur les deux pieds.
En équilibre, debout sur un pied, cet axe s'éloigne davantage de la verticale.



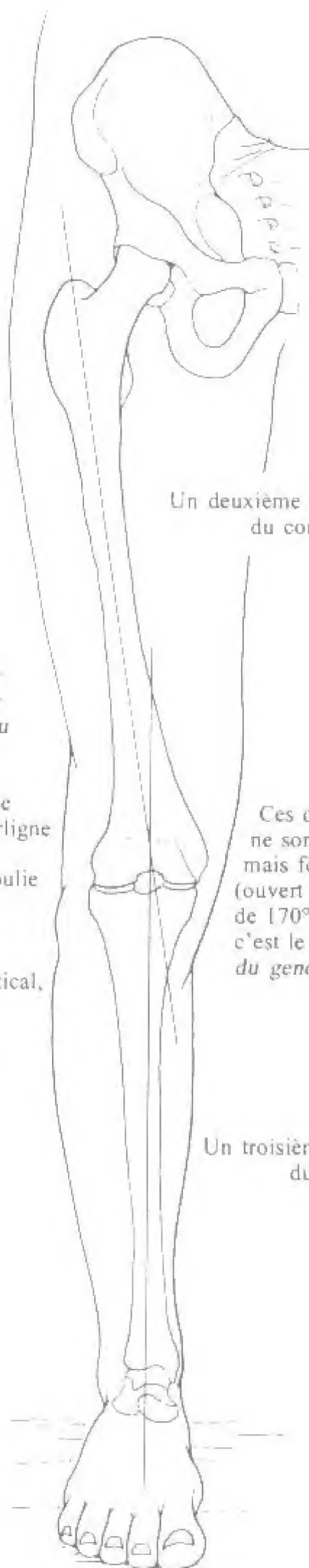

Un deuxième axe est celui du corps du fémur

Ces deux derniers axes ne sont pas alignés mais forment un angle (ouvert en dehors) de 170° à 175° ; c'est le valgus du genou.

Un troisième axe est celui du corps du tibia.



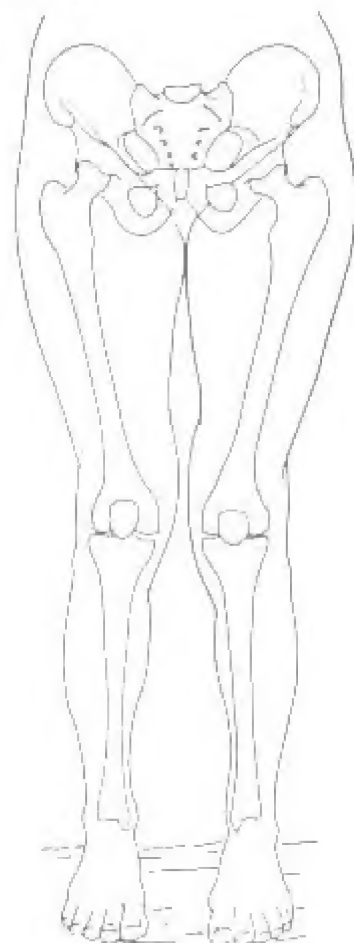

Au niveau du genou, certains membres inférieurs présentent des variations,

- exagération du valgus : **genuvalgum**
- inversion du valgus jusqu'à former un angle ouvert en dedans : **genuvarum**.



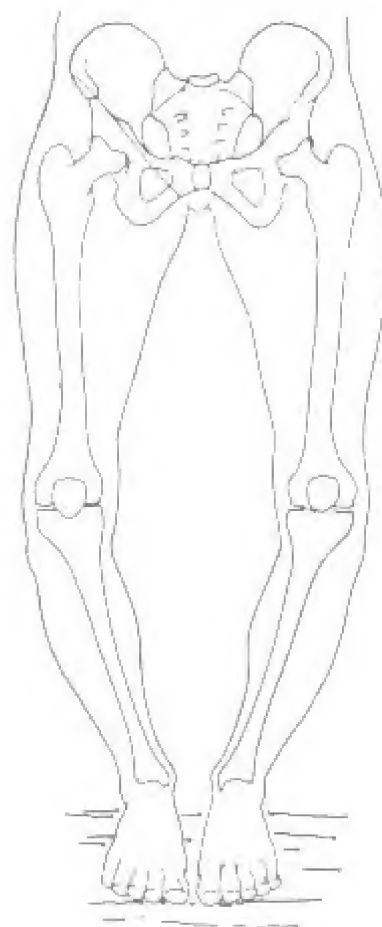

les ménisques

Les ménisques du genou sont deux lamelles de *cartilage fibreux* en forme de croissant, de coupe triangulaire, comme de petits quartiers de mandarine posés sur les glènes.

un ménisque externe
meniscus lateralis

un ménisque interne
meniscus medialis

vue antérieure
et interne du tibia

Les ménisques sont en partie fixés :

leurs cornes adhèrent au tibia grâce à des attaches fibreuses

leur face latérale adhère en partie à la capsule.

Ils adhèrent aussi à des ligaments :

ligaments ménisco-rotuliens

ligament latéral interne du genou

et à des tendons :

tendon du muscle poplité pour le ménisque externe

tendon du muscle demi-membraneux pour le ménisque interne,

Ils sont donc un peu mobiles, et bougent lors des mouvements, ce qui augmente la répartition du liquide synovial.

les ménisques ont plusieurs fonctions

- Au cours de leurs déplacements, ils augmentent la répartition du liquide synovial.



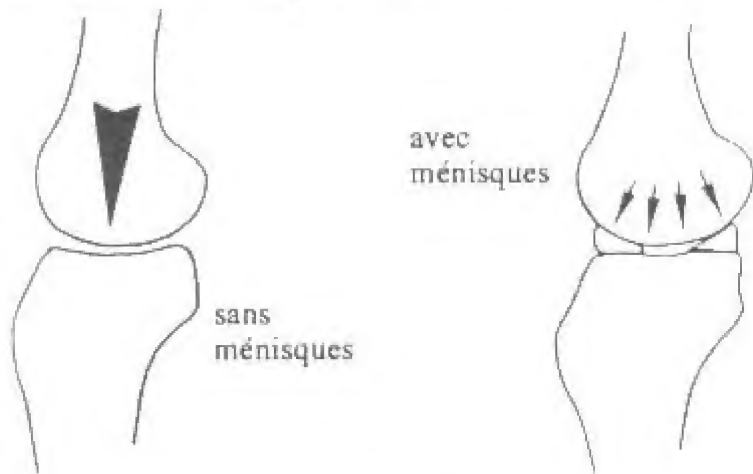

- Ils augmentent la surface d'appui, d'où, une meilleure répartition des pressions au cours de leurs déplacements.

- Ils augmentent la concavité des glènes comme des cales, ils permettent une meilleure stabilité.



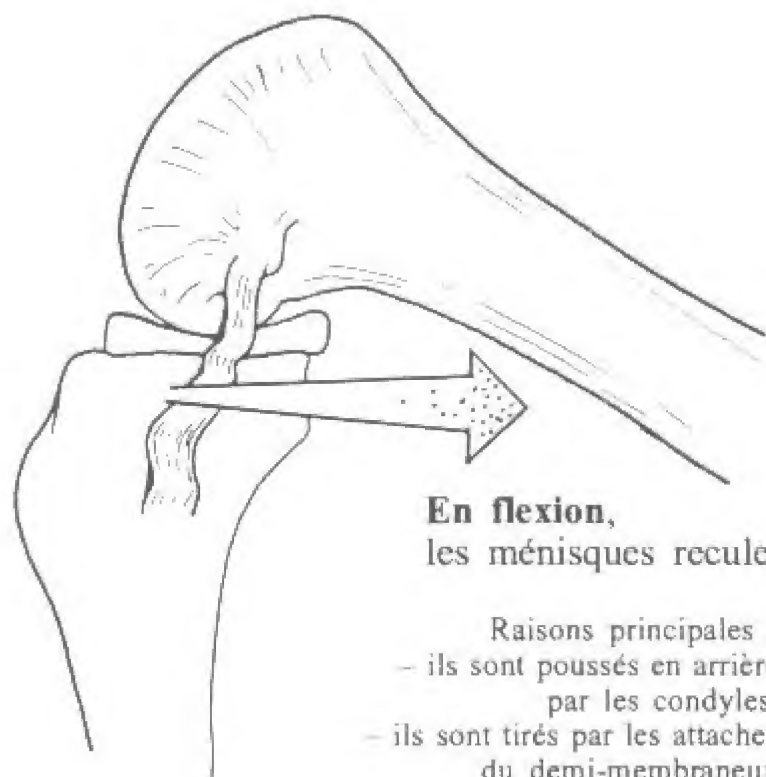

En flexion,
les ménisques reculent.

Raisons principales :
- ils sont poussés en arrière par les condyles,
- ils sont tirés par les attaches du demi-membraneux et du poplité,
- le ménisque interne est tiré par le ligament latéral interne.

Comment les ménisques se déplacent lors des mouvements du genou

En extension,
les ménisques avancent.

Raisons principales :

- ils sont poussés en avant par les condyles,
- tirés par les ligaments ménisco-rotuliens eux-mêmes, tirés en avant par l'avancée de la rotule.



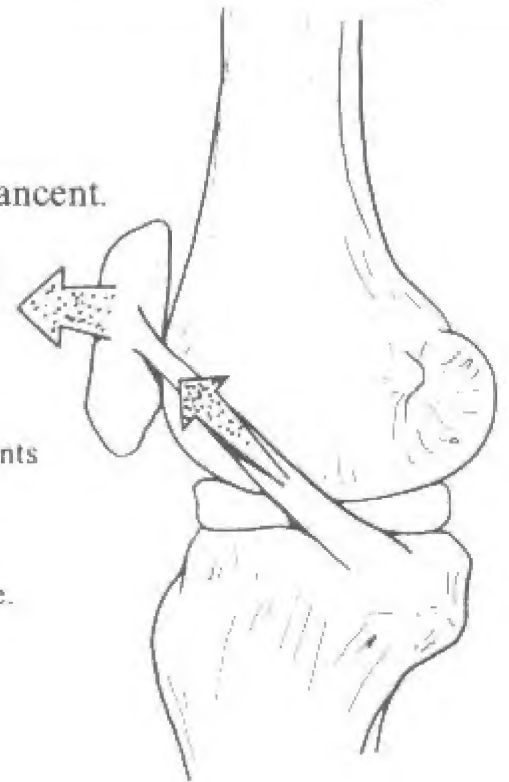

En rotation,
le ménisque part en avant du côté de la rotation,

poussé par le condyle et retenu par le ligament ménisco-rotulien.



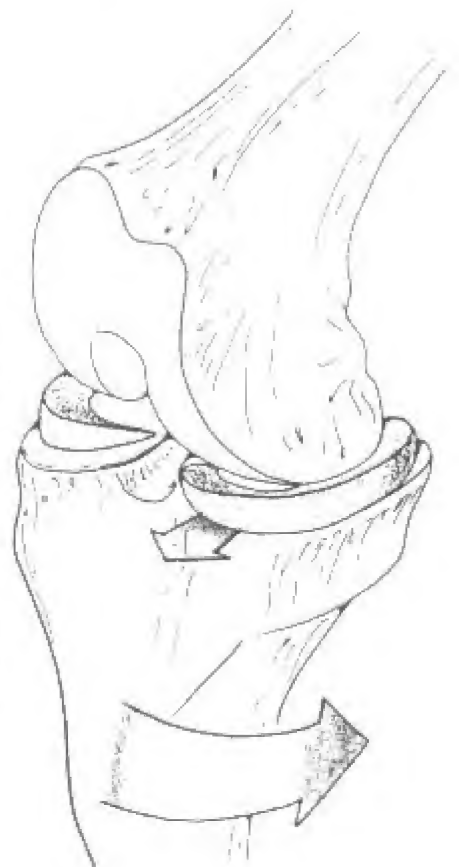

Ces mouvements des ménisques sont nécessaires. Or il arrive qu'ils ne se fassent pas (en particulier lors de certains mouvements vifs en extension, dans des sports rapides comme, par exemple le football). Les ménisques peuvent alors être coincés et écrasés entre les condyles et les glènes (surtout le ménisque interne, moins mobile). C'est la **lésion méniscale**.



la capsule du genou

L'articulation est maintenue par une capsule épaisse.
Celle-ci s'attache un peu en dehors des surfaces articulaires.
Elle est doublée d'une synoviale. Elle "enchâsse" la rotule.
Donc les trois os : *fémur, tibia, rotule, sont réunis*
dans une même chambre articulaire
dans laquelle circule la même synovie.

Cette capsule
est très lâche
en avant,



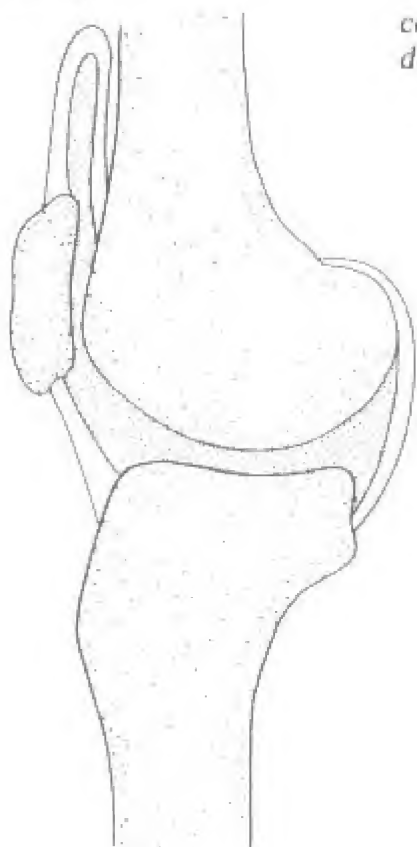

ceci pour permettre un ample développement
du mouvement de flexion.



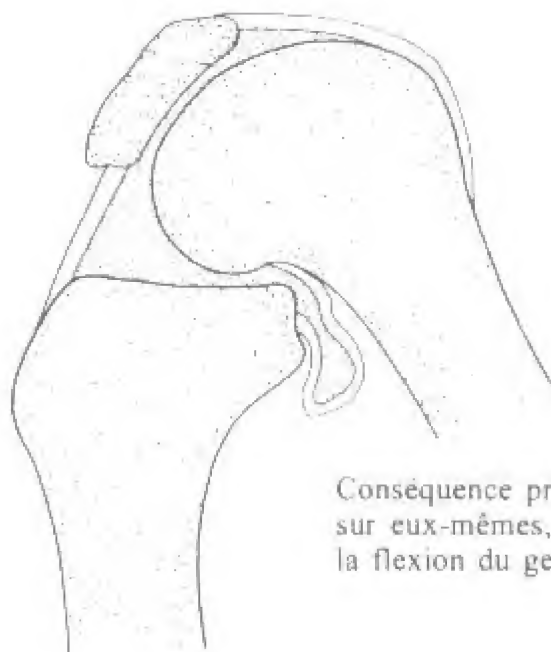

Conséquence pratique : si ces replis adhèrent
sur eux-mêmes, en cas d'immobilité prolongée,
la flexion du genou est limitée.



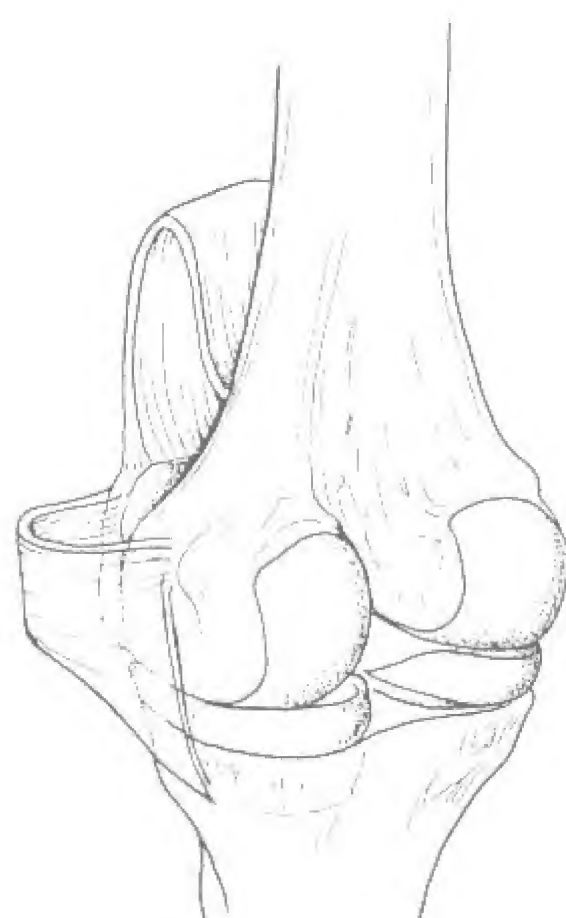

C'est pourquoi en extension, elle forme
des replis en cul-de-sac au-dessus
de la rotule et un peu sur les côtés.



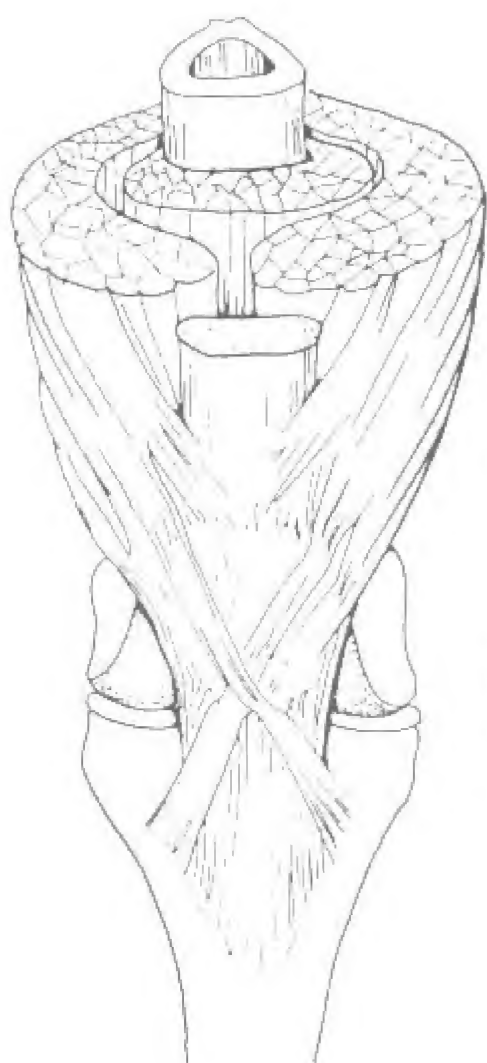

Le genou n'est pas une articulation
très emboîtée du point de vue osseux.

Le rôle des ligaments est très important
pour sa stabilité.

En avant, ils sont de deux sortes :
des petits ligaments relient
la rotule aux ménisques
et la rotule aux condyles
(voir p. 224),

les tendons du quadriceps
se croisent sur la rotule,
puis forment le tendon rotulien,
appelé aussi **ligament rotulien**
ligamentum patellae
(voir rotule, page 224).

En arrière, la capsule suit la forme des condyles,
formant comme un repli de rideau.
Elle est épaissie, formant les **coques condyliennes**.

Celles-ci sont considérées comme un plan ligamentaire postérieur,
très puissant, qui empêche l'hyperextension du genou,
et assure la stabilité postérieure lors de la station debout.



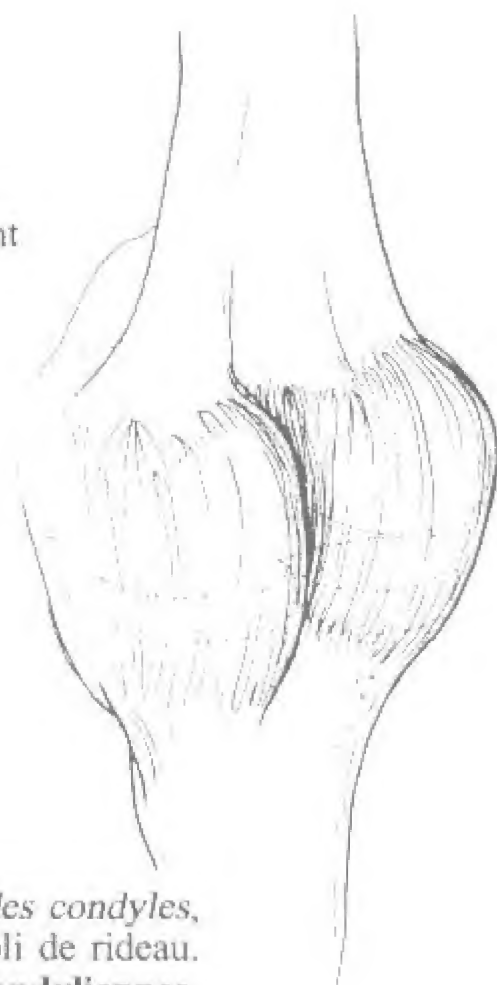

L'articulation est maintenue également par deux

ligaments croisés

leur rôle principal : ils évitent aux deux os les mouvements antéro-postérieurs appelés "tiroirs".

Ils sont appelés ainsi car leur trajet se croise à peu près au centre de l'articulation (cependant, ils sont hors de la capsule).

Le ligament croisé antéro-externe
ligamentum cruciatum anterius
s'attache en bas,
sur la surface pré-spinale,
en haut sur le condyle externe.

Le ligament croisé postéro-interne
ligamentum cruciatum posterius
s'attache en bas,
sur la surface
rétro-spinale, en haut
sur le condyle interne.

Le ligament croisé
antéro-externe
empêche le tibia
de glisser
en avant
(tiroir antérieur)

Le ligament croisé
postéro-interne
empêche le tibia
de glisser
en arrière
(tiroir postérieur).

Ce freinage aurait pu être réalisé
par des ligaments
antérieur et postérieur,
mais on voit qu'alors,
la flexion serait
impossible.

Les ligaments croisés
sont *pratiquement toujours tendus*,
quelle que soit la position du genou.
En flexion comme en extension,
il n'existe normalement
aucun mouvement de tiroir.

En rotation externe,
les ligaments croisés
sont un peu détendus,

en rotation interne,
on voit qu'ils se placent
en torsion l'un sur l'autre :
ils sont donc tendus.

sur les côtés,
la capsule est renforcée par les ligaments latéraux



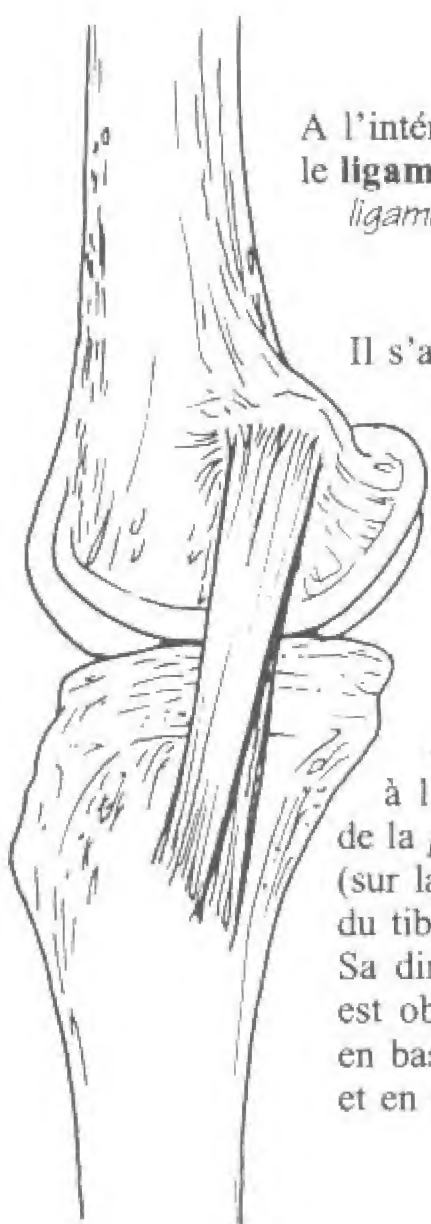

A l'intérieur :
le **ligament latéral interne**
ligamentum collaterale tibiale.

Il s'attache en haut
sur la face latérale
du **condyle**
interne
sur une tubérosité.

en bas,
à l'arrière
de la **patte d'oie**
(sur la face interne
du tibia, voir p. 213).
Sa direction
est oblique,
en bas
et en avant.



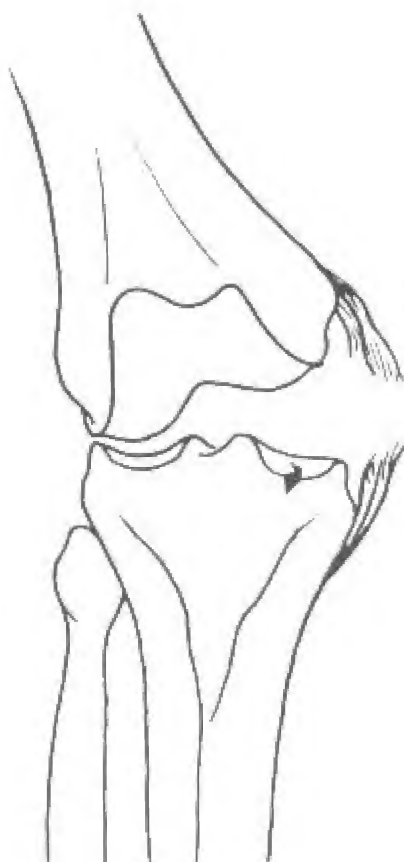

Son rôle principal :
il *stabilise latéralement le genou*
et l'empêche de "bailer",
de s'ouvrir côté interne.

Si ce bâillement existe, on l'appelle
mouvement de **latéralité externe**
(le tibia peut bouger vers l'extérieur).
Il est anormal et traduit une lésion
du ligament latéral interne.

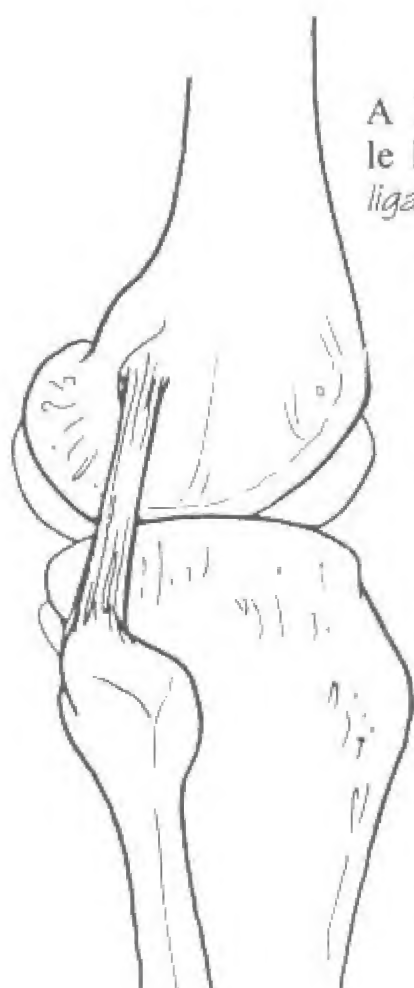

A l'extérieur,
le **ligament latéral externe**
ligamentum collaterale fibulare

Il s'attache en haut
sur la face externe
du **condyle**
externe,
sur une tubérosité,

en bas,
sur le sommet
de la **tête**
du **péroné**.

Sa direction
est oblique
en bas
et en arrière.



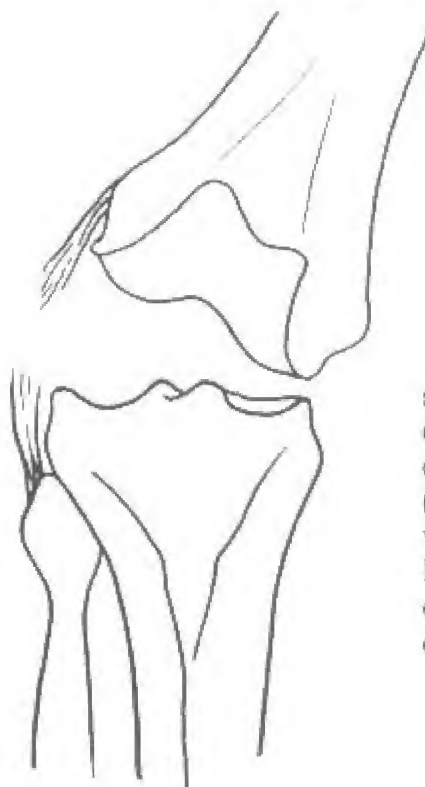

Principal rôle :
il *stabilise latéralement le genou*,
l'empêche de "bailer" côté externe.

si ce bâillement existe,
c'est un mouvement
de **latéralité interne**
(le tibia peut bouger
vers l'intérieur).
Il est anormal
et traduit une lésion
du ligament latéral externe.



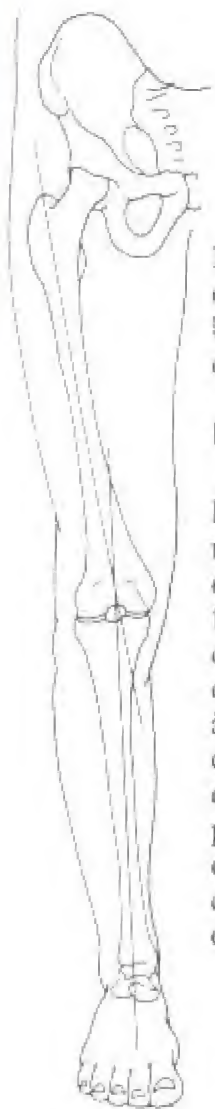

Le ligament latéral interne est très épais, beaucoup plus que le ligament latéral externe.

Pourquoi ?

L'observation de la page 215 montrait que l'axe du membre inférieur forme un "valgus" normal de 3° au dessus du genou, d'où une tendance du genou à "bailler" davantage côté interne, et nécessité de stabilisateurs plus forts, d'autant plus que le valgus est plus important.



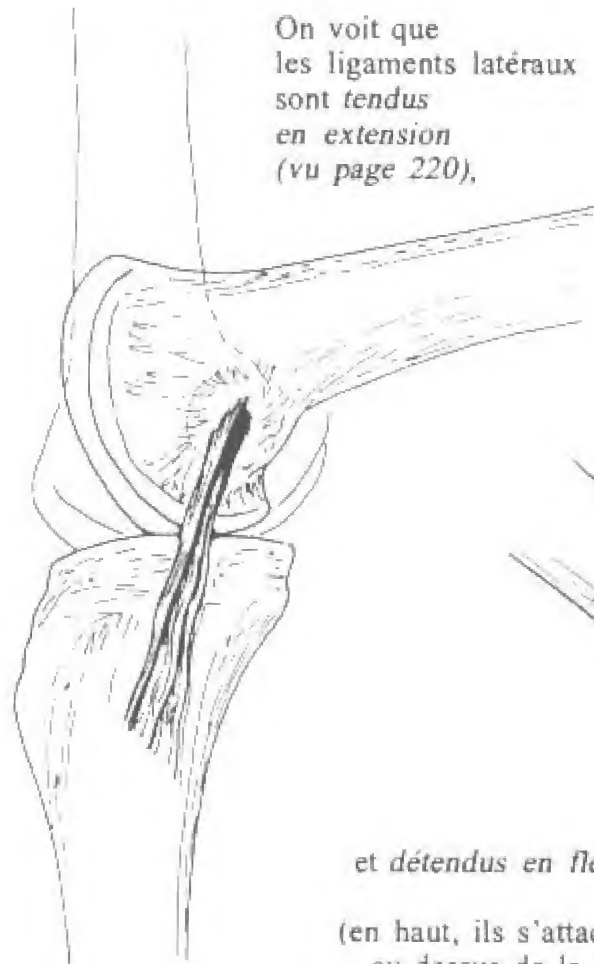

On voit que les ligaments latéraux sont *tendus* en extension (vu page 220).

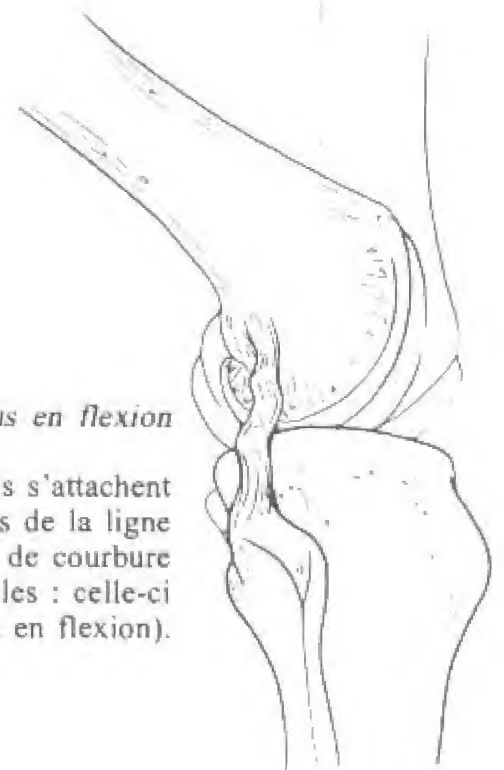

et *détendus* en flexion (en haut, ils s'attachent au-dessus de la ligne des centres de courbure des condyles : celle-ci se rapproche du tibia en flexion).

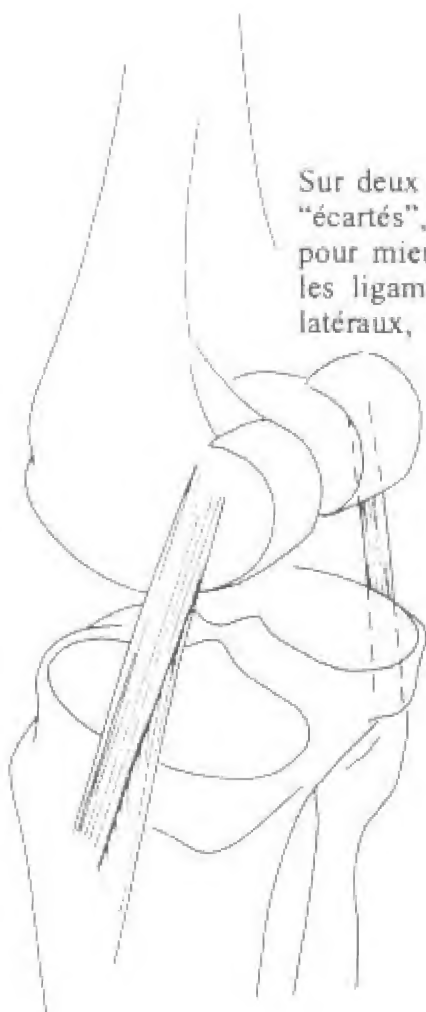

Sur deux os "écartés", pour mieux voir les ligaments latéraux,

on voit qu'ils sont *détendus* en rotation interne

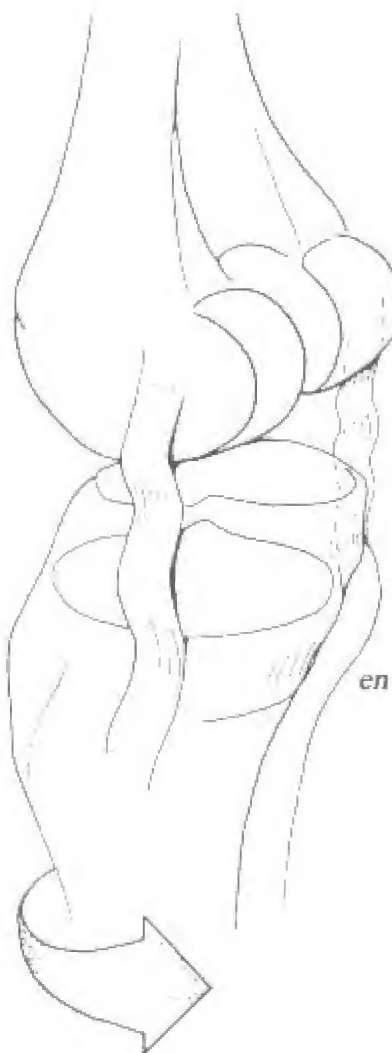

et *tendus* en rotation externe.



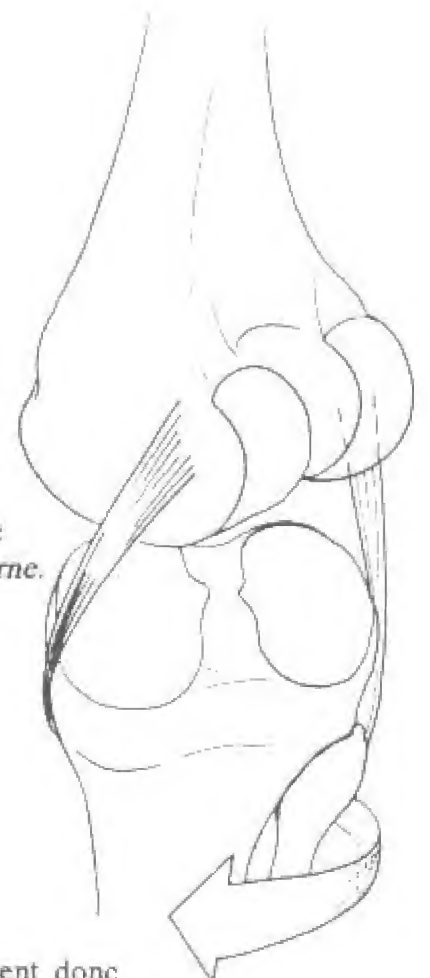

Ils empêchent donc la rotation externe du tibia.

la stabilisation ligamentaire du genou



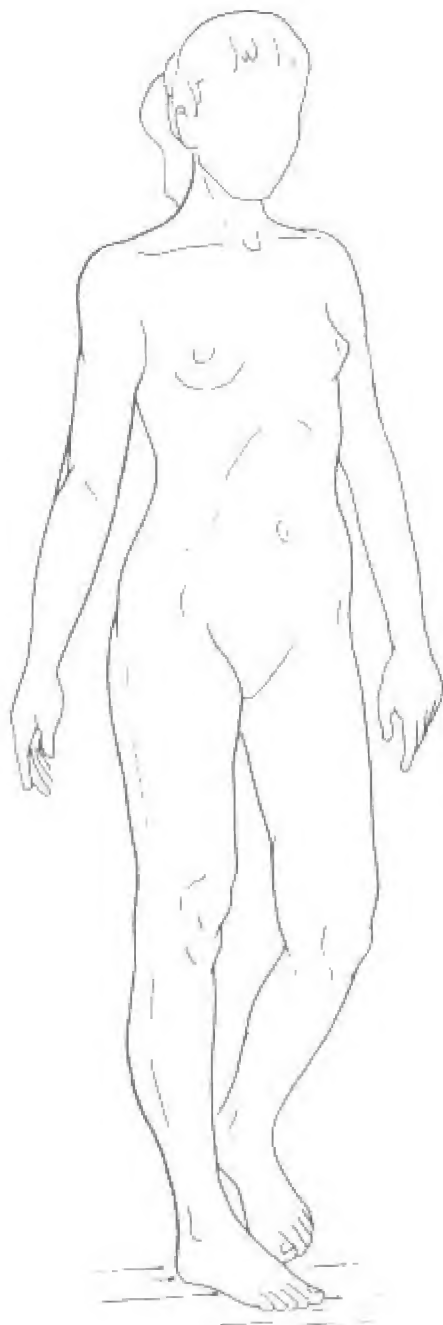

– **En extension,**
tous les ligaments sont tendus.

Le genou est stabilisé
passivement
par les tensions ligamentaires.

L'articulation peut s'équilibrer
sans action musculaire,

Par exemple : on peut tenir debout,
sur un pied, sans action musculaire
sur le genou.

Il faut pour cela que le genou soit "calé"
en légère hyper-extension, celle-ci étant retenue
par les coques condyliennes à l'arrière.



– **En flexion,**
le genou possède
des possibilités de rotation

car les ligaments
sont presque tous
détendus :

les ligaments
latéraux
permettent
la rotation externe,

les ligaments croisés,
bien que tendus,
sont dans une position
plus axiale
qui permet
la rotation interne.

*Pour rester debout, en appui sur un pied
avec le genou fléchi, il faut donc
une stabilisation musculaire :*

- travail du quadriceps
pour empêcher le genou de fléchir davantage,
- travail des muscles rotateurs
pour empêcher ou freiner les rotations,
 - à l'intérieur, vaste interne, couturier,
droit interne, demi-tendineux,
 - à l'extérieur, vaste externe, biceps,
tenseur du fascia-lata
(voir actions musculaires, p. 254).

les rotations automatiques du genou

Au cours des mouvements de flexion-extension du genou, se produisent de légères rotations entre fémur et tibia. Celles-ci sont *automatiques*. Elles ont plusieurs causes :

– la première : la forme osseuse des condyles et des glènes.



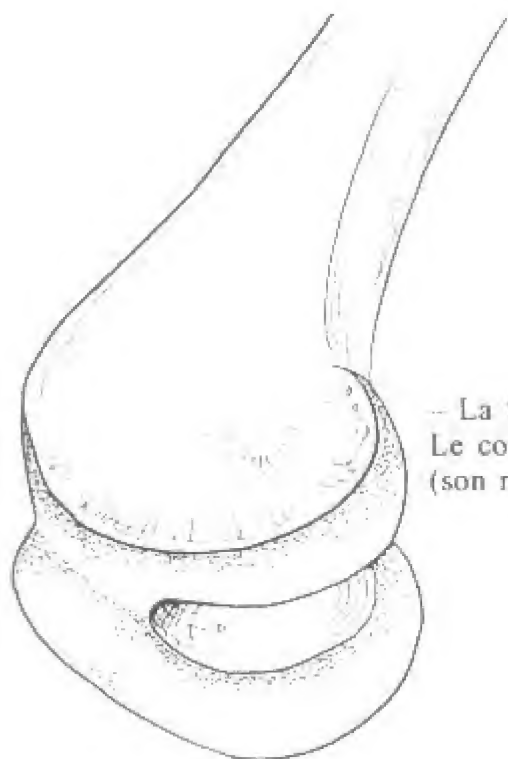

– La forme des deux condyles est un peu différente. Le condyle interne est "plus courbe" que l'externe, (son rayon de courbure est plus petit).

Schématiquement, on peut figurer les deux condyles comme inscrits sur un tronc de cône, et le corps du fémur comme une latte rectangulaire, qui sera ici, affublée d'un "nez" pour mieux comprendre,

– lors de l'extension le corps du fémur regarde *en avant*,



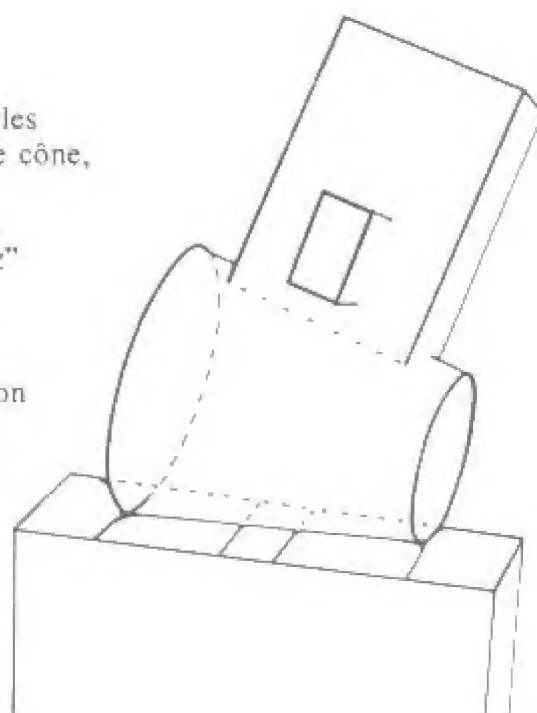

– lors de la flexion, on voit qu'il est solidaire du tronc de cône et que, de ce fait, il s'oriente *en dehors*.



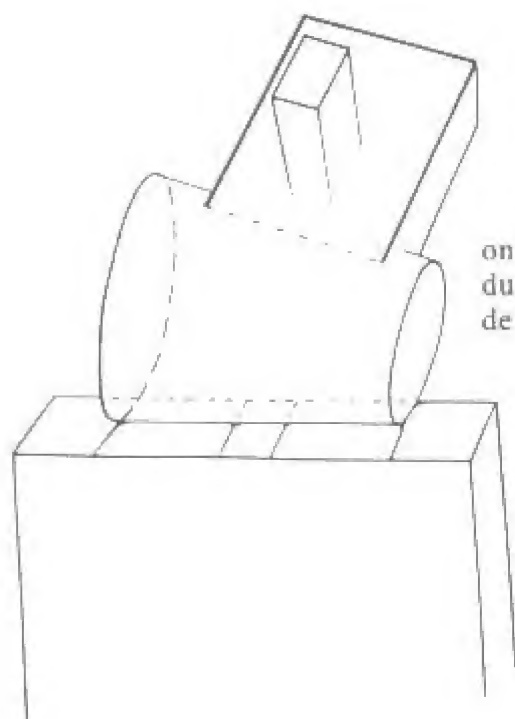

– les glènes non plus ne sont pas symétriques transversalement, elles sont concaves, mais d'avant en arrière,

la glène interne est concave,

la glène externe est légèrement convexe.

La glène interne permet donc peu le mouvement de roulement du condyle, tandis que la glène externe le permet davantage.

Lors de la flexion, le condyle externe roule donc plus vers l'arrière que l'interne, ce qui accentue le phénomène déjà vu plus haut : le fémur s'oriente franchement en dehors.



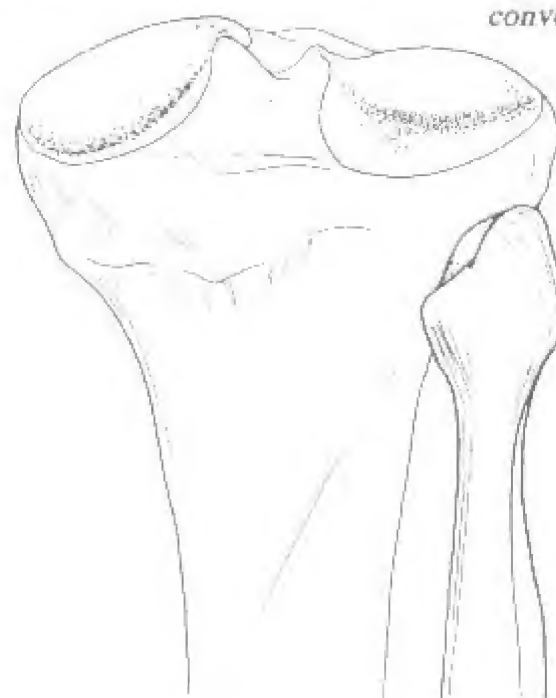

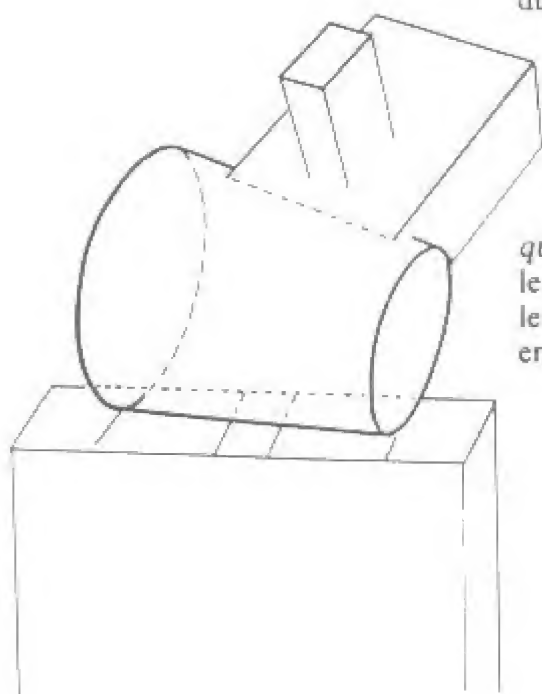

– la deuxième cause de cette rotation automatique du genou est **ligamentaire** : le ligament latéral interne est plus fort que le ligament latéral externe (voir p. 220). Le condyle interne est donc davantage maintenu que l'externe.

la rotule *patella*

C'est un petit os (court),
situé en avant de la base du fémur,
et comme enchâssé
dans le tendon du quadriceps.



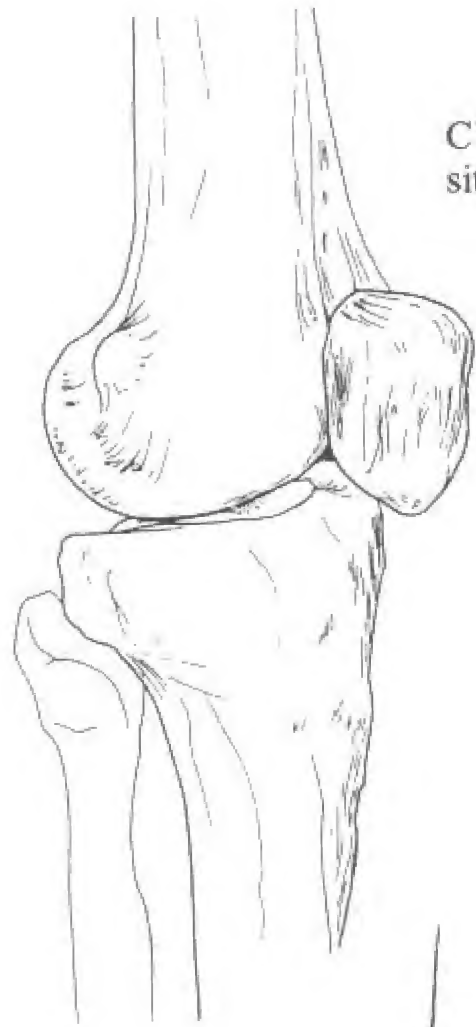

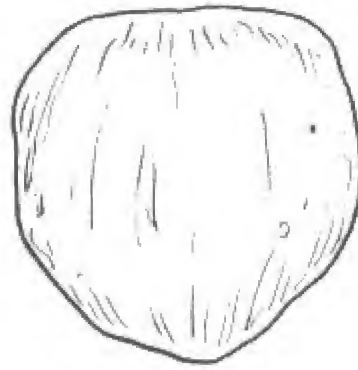

Sa face antérieure
est sous la peau,
nettement
repérable
au toucher.



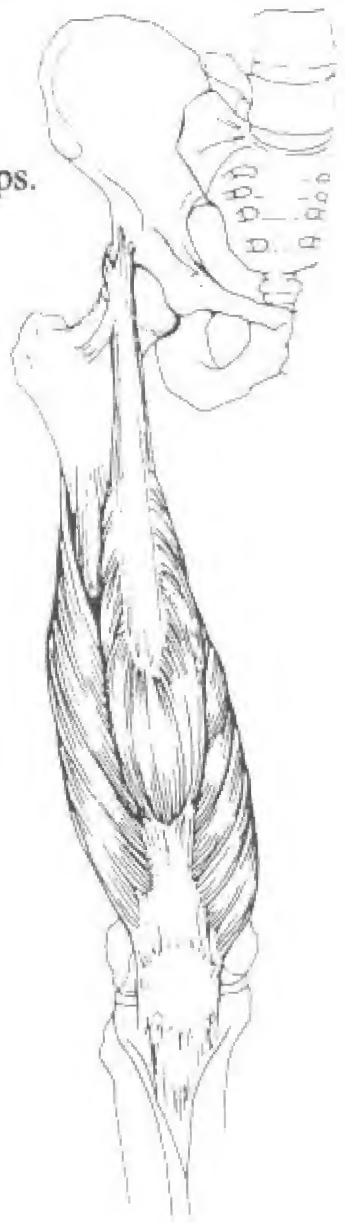

Sur sa face postérieure se trouve
une *surface articulaire*
qui correspond
à la *trochlée fémorale* :



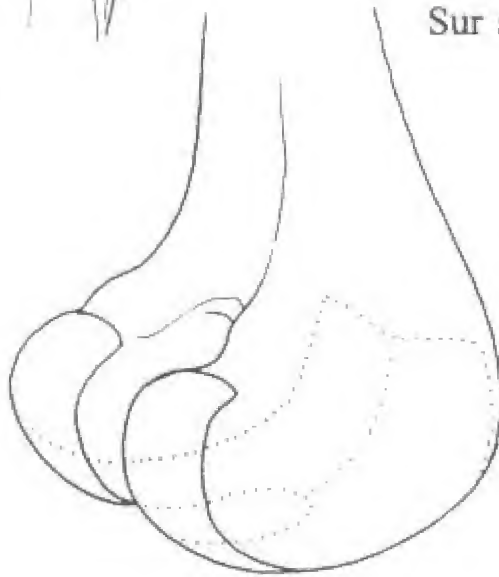

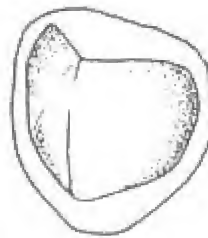

on y voit deux gorges
séparées
par une crête saillante,

répondant
aux deux joues de la trochlée
séparées par un sillon.

La rotule est à la fois
rattachée au genou
et mobile sur celui-ci

Elle est reliée
– aux condyles
par des ligaments :
les ailerons rotuliens
retinaculum patellae,

– aux ménisques
par les ligaments
ménisco-rotuliens.



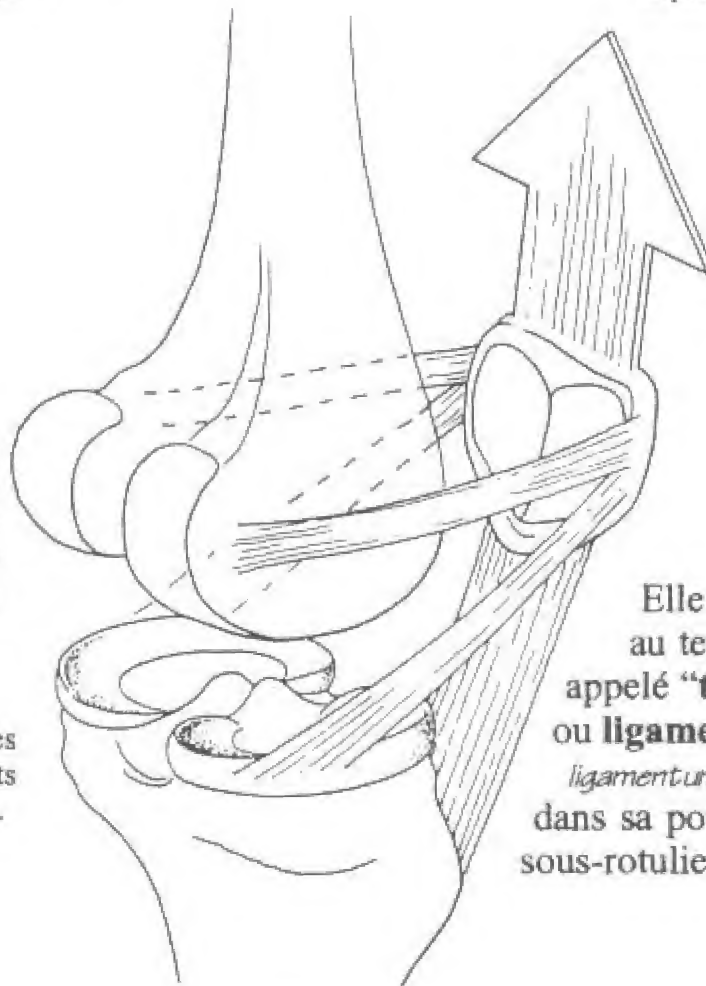

Elle est surtout reliée
au tendon du quadriceps,
appelé "**tendon rotulien**"
ou **ligament rotulien**
ligamentum patellae
dans sa portion
sous-rotulienne.

quoi sert la rotule ?

Son rôle principal est de *protéger le tendon du quadriceps*.
En effet, lors des mouvements, ce tendon glisse
dans la gorge de la trochlée,
comme une corde dans une poulie.



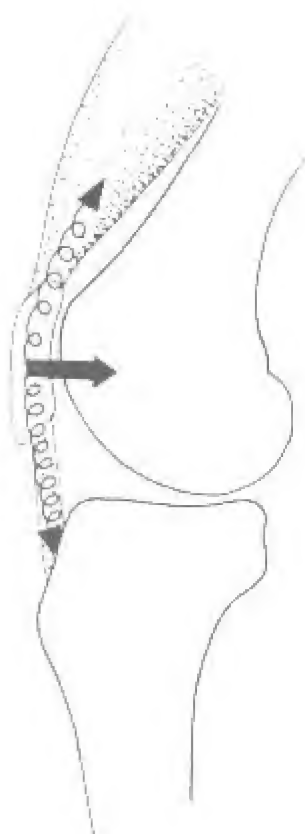

Ceci entraîne de fortes contraintes :

- contraintes en pression
(la traction du quadriceps
applique fortement
la rotule
contre la trochlée)...



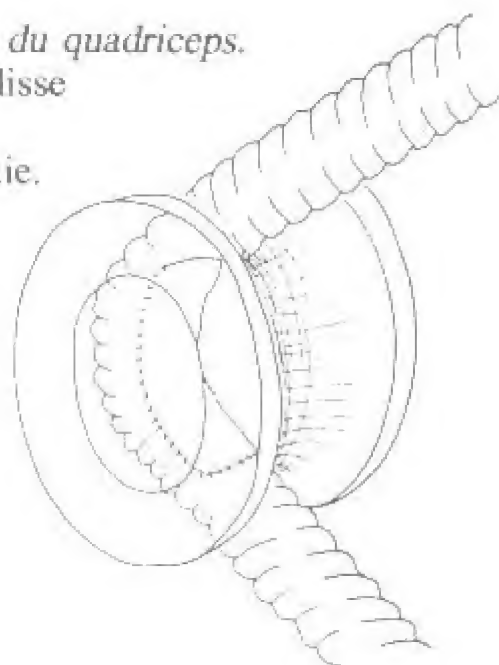

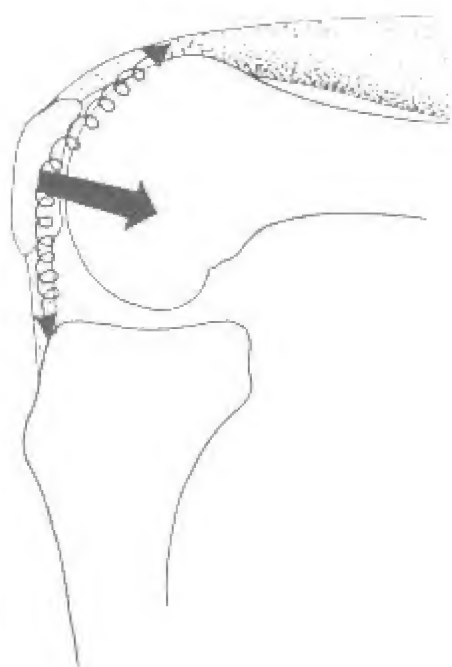

... elles augmentent
avec le degré de flexion
pouvant atteindre 400 kg
lors d'un accroupissement, par exemple,
et même davantage, si l'on porte une charge,

- contraintes en étirement
vu les directions des tractions opposées,

- contraintes en friction
qui se font toujours
sur la même zone.



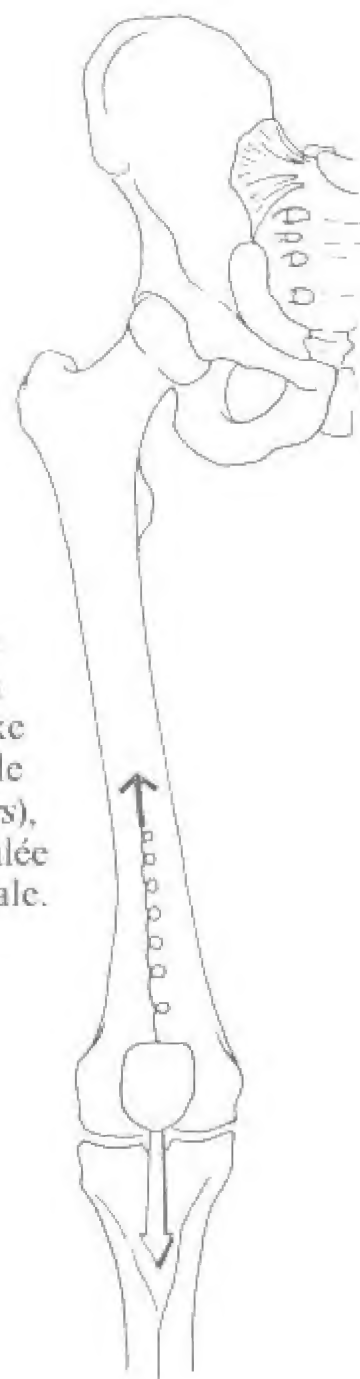

la rotule n'est pas stable latéralement :

C'est comme si la corde
arrivait de biais
dans la poulie
et ceci tend à chasser
la rotule
vers le dehors.



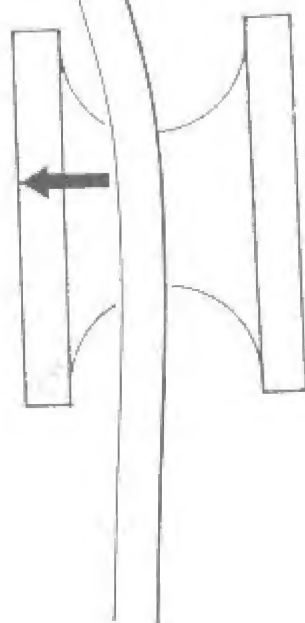

En effet, elle est liée
au tendon du quadriceps
dont la traction
se fait dans l'axe
de la diaphyse fémorale
(oblique en haut et en *dehors*),
alors que la gorge de la trochlée
est verticale.

la rotule (suite)



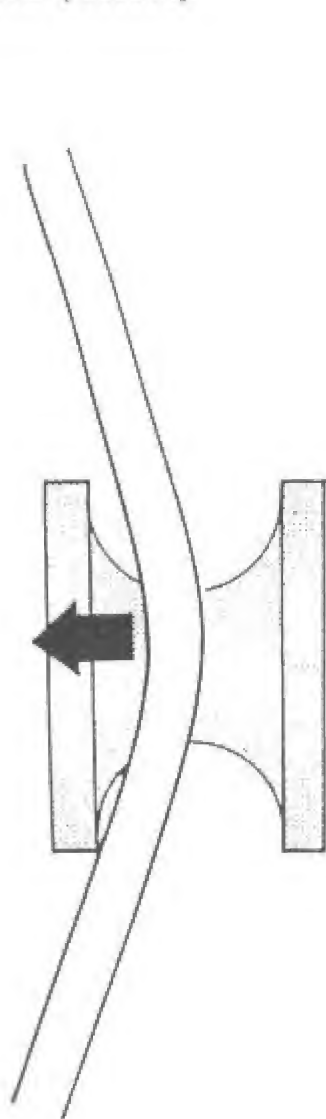

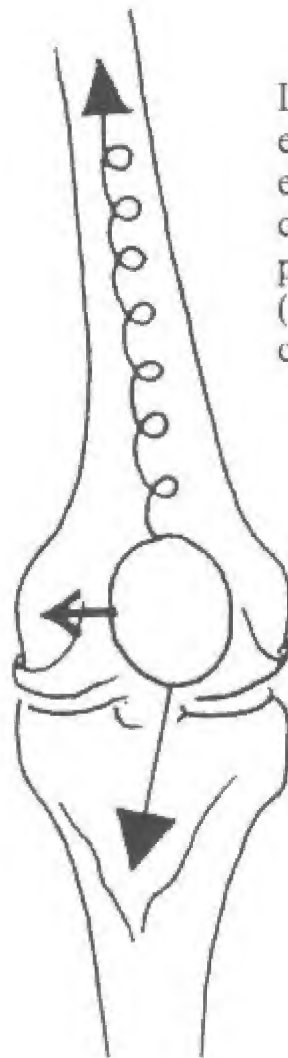

L'instabilité latérale de la rotule est maximale en extension active, et en petite flexion car la rotule est alors faiblement "calée" par la trochlée, (elle est mieux "calée" en grande flexion car elle se trouve entre les condyles).

Cette instabilité s'accroît si le tibia est en rotation externe car alors, le tendon rotulien devient également oblique vers le dehors.

Latéralement, la rotule est stabilisée principalement par deux dispositions :

– la joue externe, de la trochlée, plus développée et plus saillante que l'interne,



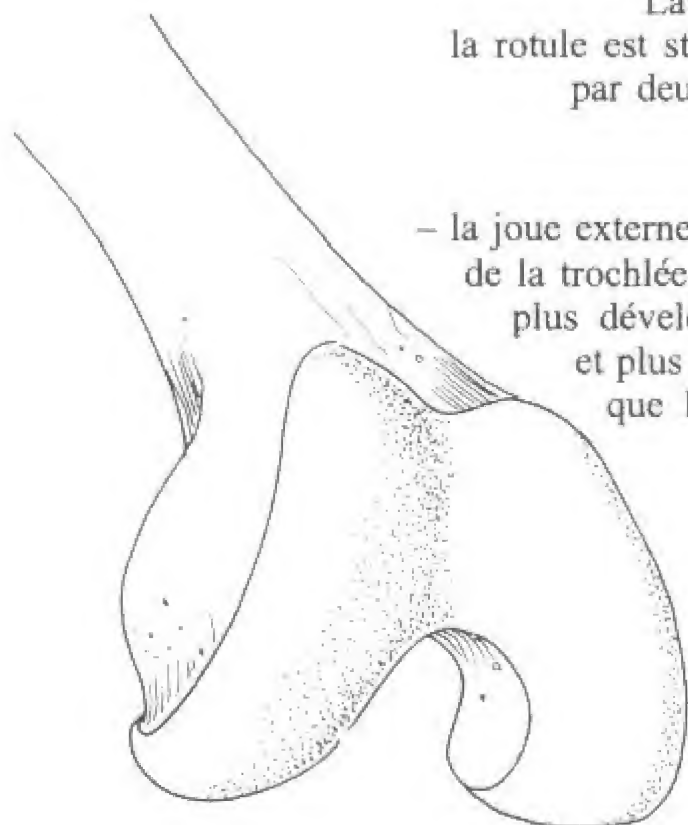

– l'action du muscle vaste interne qui la "rappelle" vers l'intérieur



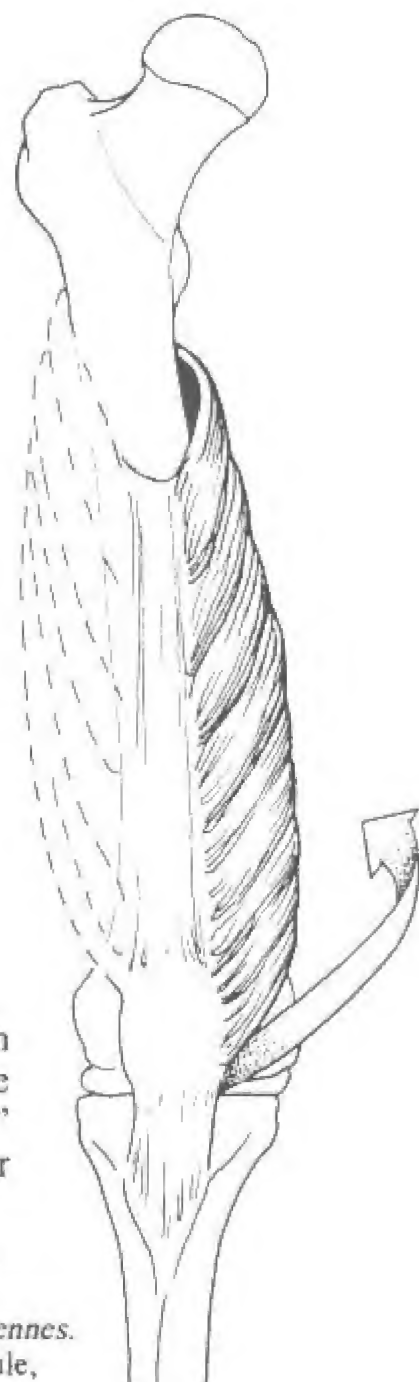

On voit que l'articulation fémoro-rotulienne est exposée à de fortes contraintes, surtout du côté externe. C'est ce qui explique la fréquence des arthroses fémoro-rotuliennes. Celles-ci peuvent compromettre le bon glissement de la rotule, et l'extension active du genou.

les muscles du genou s'attachent sur plusieurs os :

genou
(dessin grisé)

sacrum : faisceau
superficiel
du grand fessier

iliaque : demi-tendineux
demi-membraneux
long biceps
droit interne
couturier
tenseur du fascia-lata
droit antérieur

fémur : vaste interne,
vaste externe
crural
court biceps
poplité

tibia : quadriceps
demi-membraneux,
demi-tendineux
droit interne
poplité
couturier
tenseur du fascia-lata
faisceau superficiel du grand fessier

péroné : long et court biceps fémoral

rotule : crural
vaste interne et externe, droit antérieur

calcanéum (en trait pointillé) : jumeaux

et de la hanche

hanche (dessin en trait plein)

vertèbres (D12/L5) : psoas

sacrum : pyramidal
grand fessier

iliaque : droit antérieur
couturier
tenseur du fascia-lata
fessiers
demi-tendineux,
demi-membraneux
long biceps
adducteurs
obturbateurs
jumeaux
carré crural

coccyx : grand fessier

fémur : petit, moyen fessiers
grand fessier (fibres profondes)
adducteurs sauf le droit interne
psoas, iliaque
jumeaux supérieur et inférieur
carré crural

rotule : quadriceps

tibia : demi-tendineux
demi-membraneux
droit interne
couturier
tenseur du fascia-lata
grand fessier
(plan superficiel)
droit antérieur

péroné : long biceps fémoral

Six muscles profonds de la hanche
forment un groupe appelé
les pelvi-trochantériens
qui se terminent sur le grand trochanter.



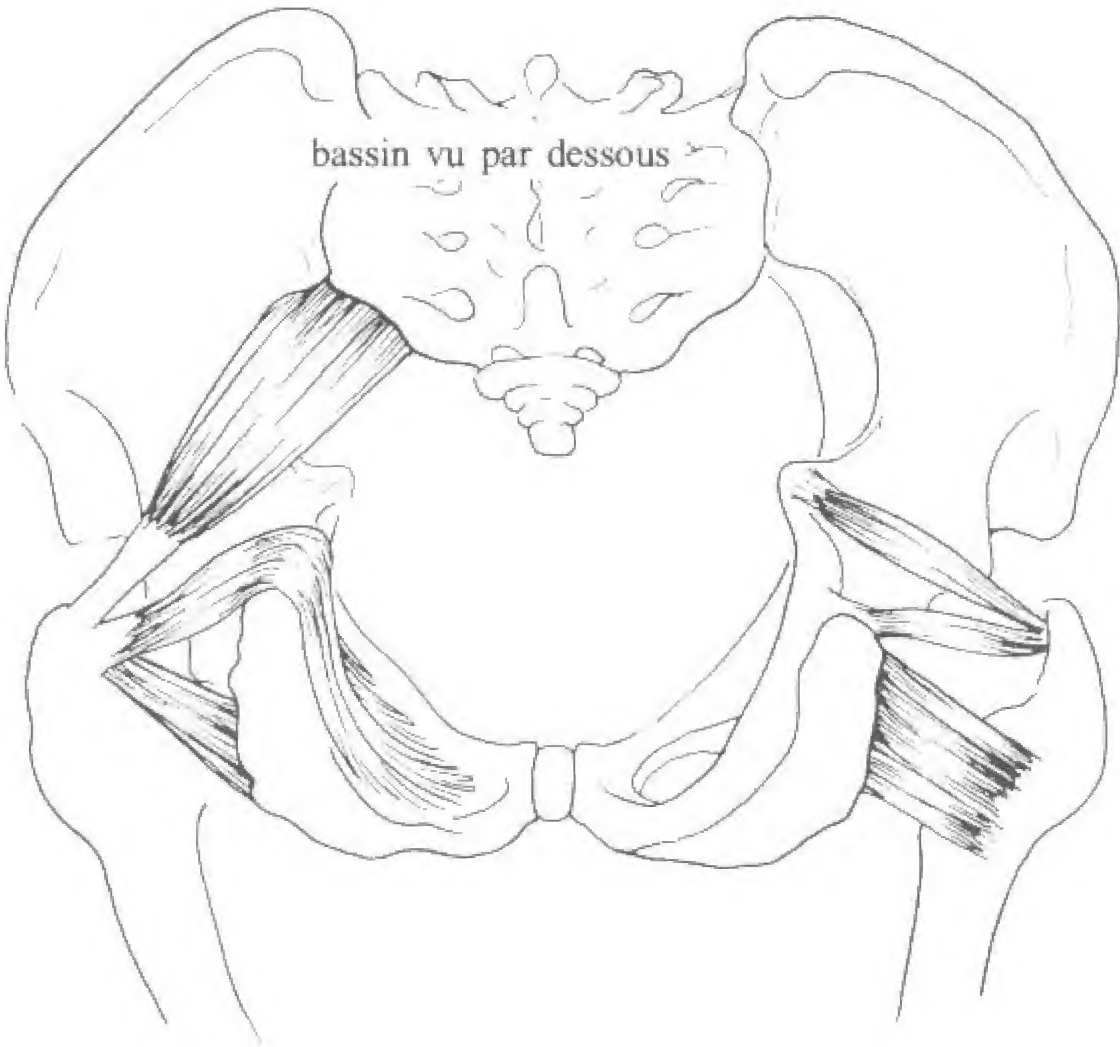

le pyramidal
le carré crural
l'obturateur interne
le jumeau supérieur de la hanche
le jumeau inférieur de la hanche
l'obturateur externe

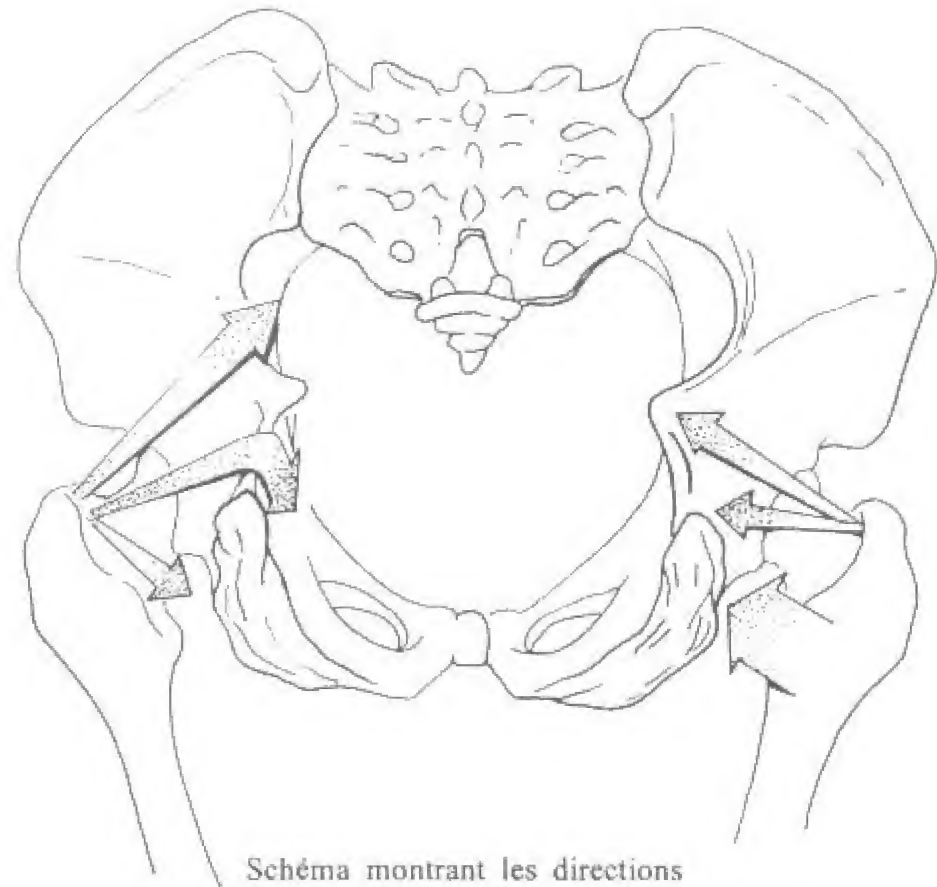

Schéma montrant les directions
d'action des pelvi-trochantériens
qui entraînent le fémur en rotation externe.

ils entraînent tous
le fémur
en rotation externe



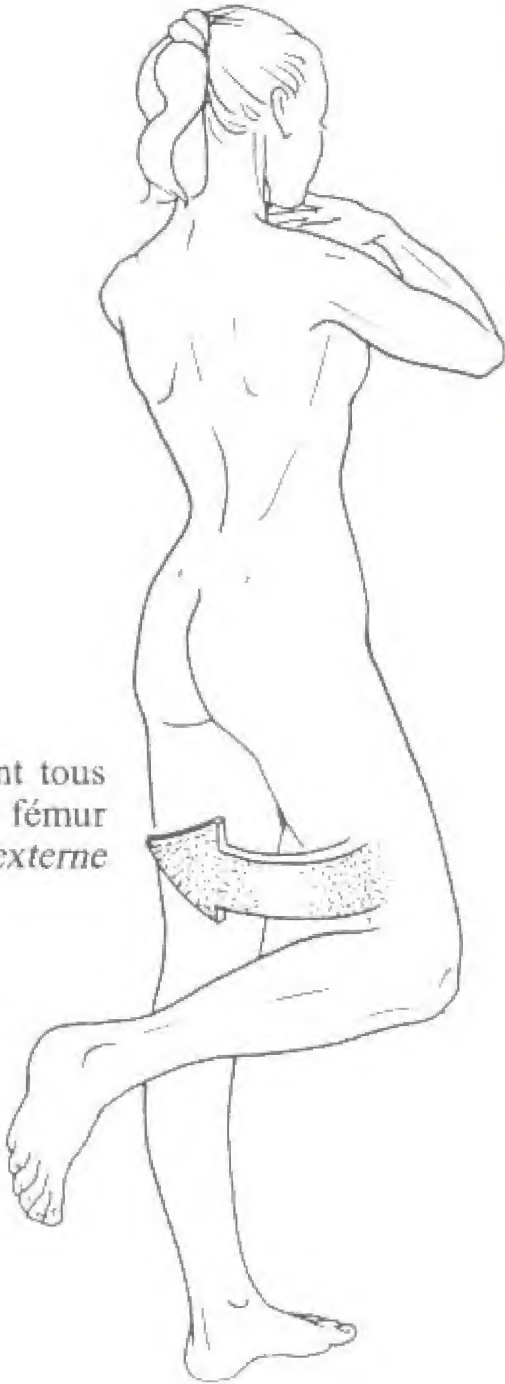

le pyramidal piriformis

Ce muscle vient
de la face
antérieure
du sacrum,
il se dirige
en dehors et en bas.

Il passe sous l'échancrure sciatique
qui forme
comme un pont au-dessus de lui.
pour se terminer
sur la face supérieure
du grand
trochanter.

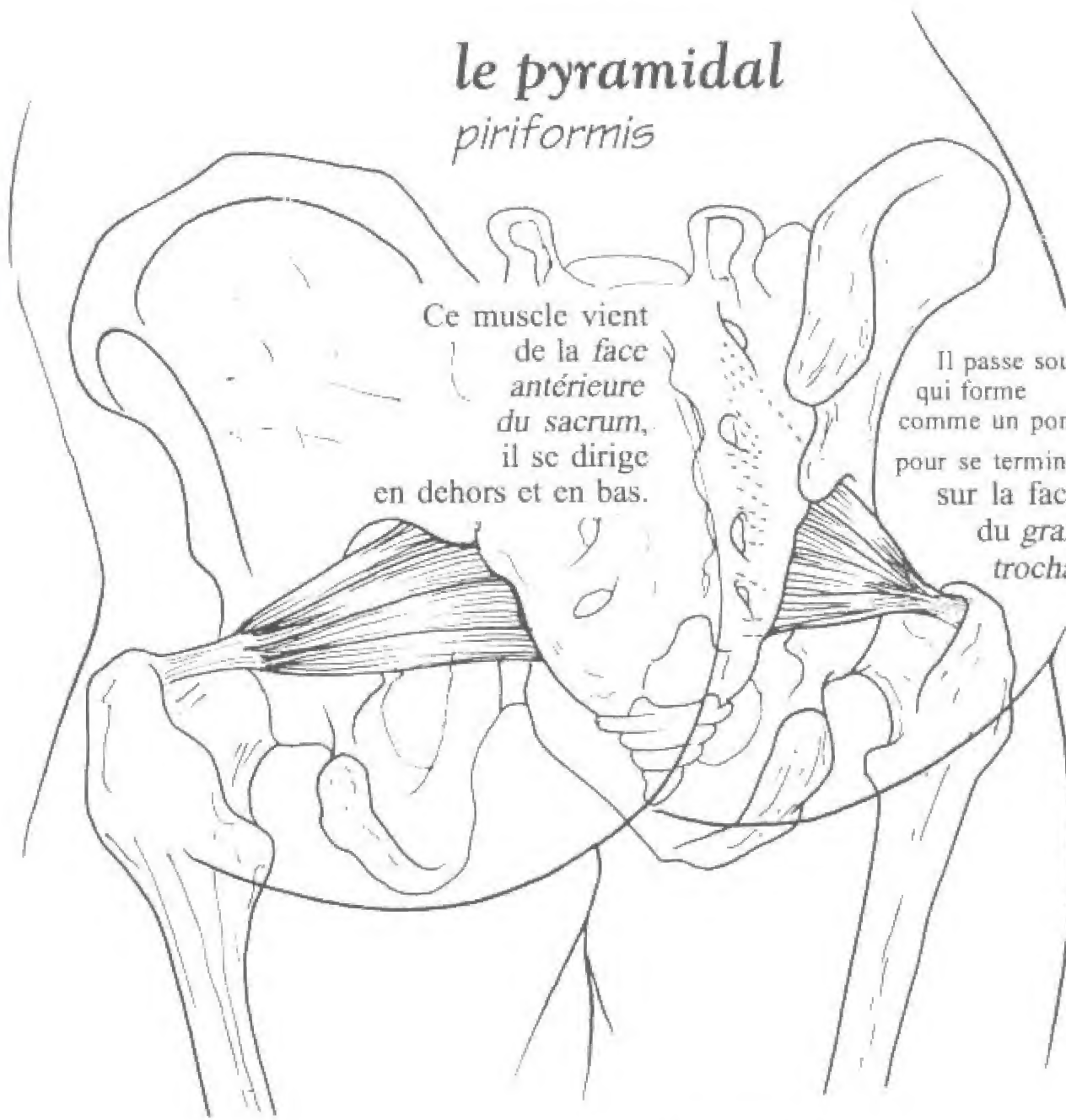

Son action :

- si le sacrum est fixe, il entraîne le fémur en *rotation externe*, en *abduction* et en *flexion*,
- si le fémur est fixe,

– s'il agit des deux côtés,
il entraîne le sacrum

(et avec lui, le bassin)
en avant :
c'est une *rétroversion*,



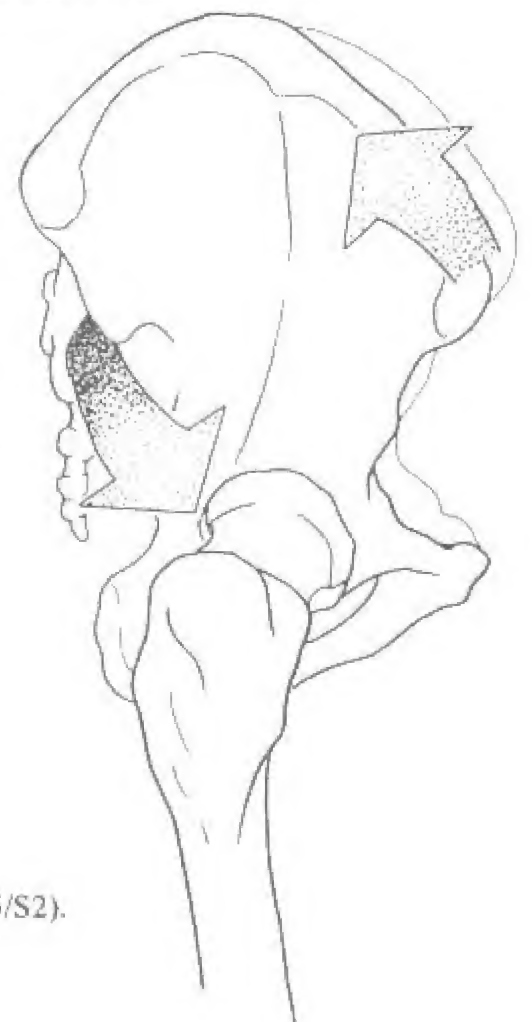

- s'il agit d'un seul côté,
il fait aussi une *rotation interne*
du bassin sur le fémur.



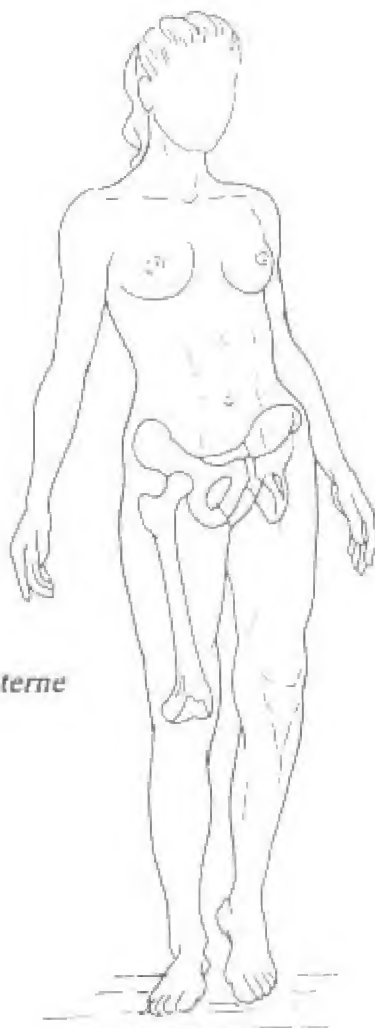

inn. : plexus sacré (L5/S2).

les muscles profonds de la hanche (suite)

le carré crural *quadratus femoris*

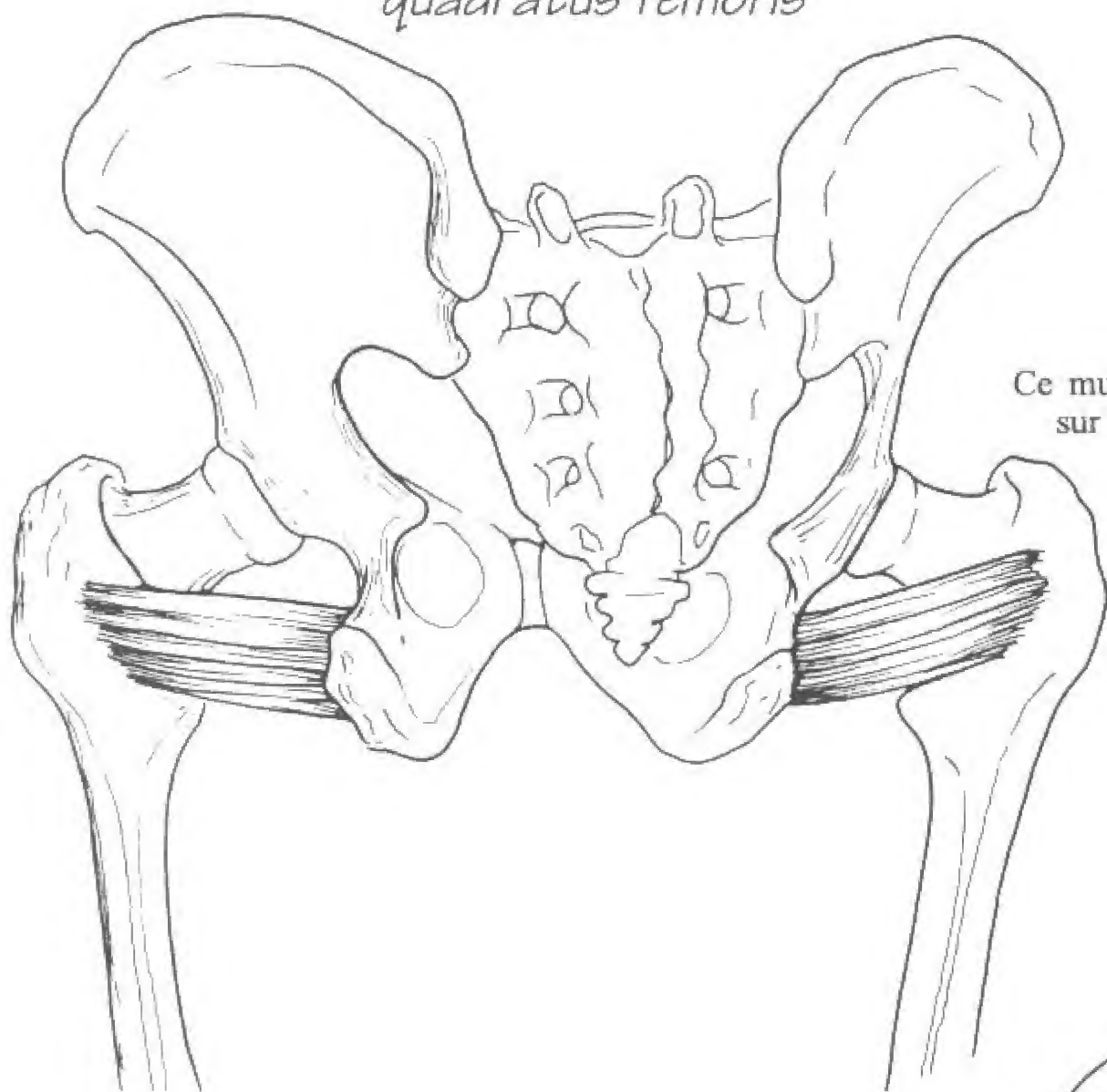

Ce muscle s'attache
sur la face *externe* de l'*ischion*
en arrière du trou obturateur,

il se dirige horizontalement
en dehors
et se termine
sur la face postérieure
du *grand trochanter*.

Son action :

- si l'iliaque est fixe,
il entraîne le fémur en *rotation externe*
- si le fémur est fixe,
- agissant des deux côtés,
il fait la *rétroversion* du bassin
- agissant d'un seul côté, il fait aussi,
une *rotation interne* de l'iliaque sur le fémur.



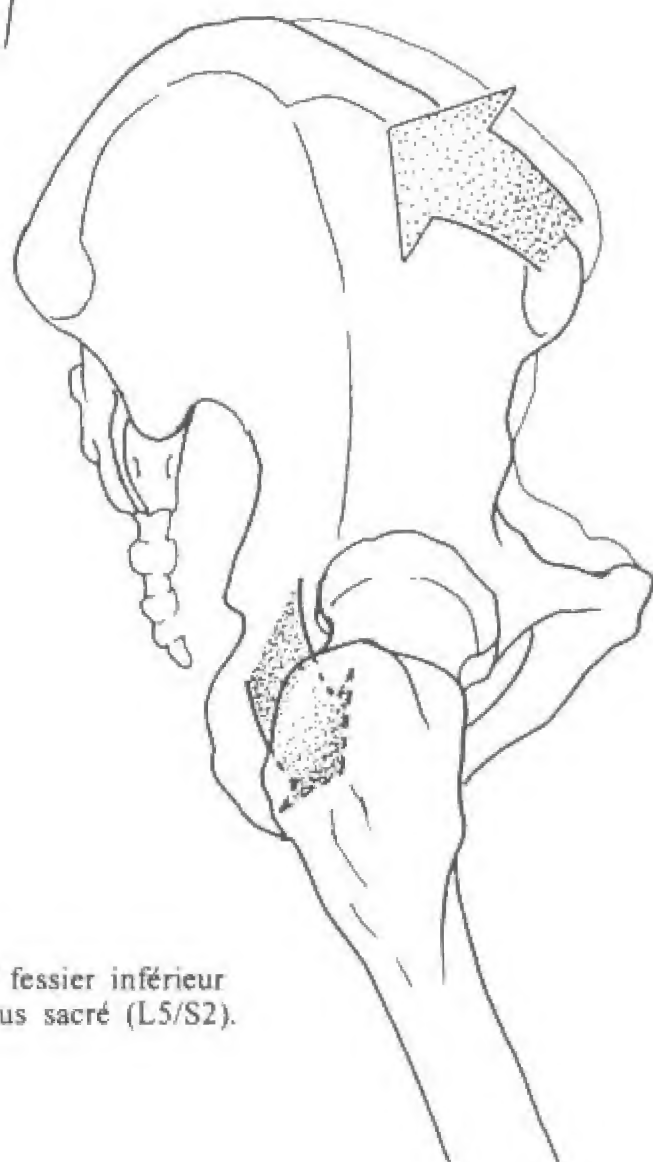

inn. : nerf fessier inférieur
plexus sacré (L5/S2).

Les quatre muscles suivants se terminent sur la face interne du grand trochanter, au niveau d'une insertion creuse appelée la **fossette digitale**.

l'obturateur interne

obturatorius internus

Ce muscle naît
sur la *face interne de l'iliaque*.

Il s'attache au pourtour
du trou obturateur.

Il se dirige vers l'arrière...

... contourne
la petite échancrure
sciatique...

... avant de se terminer
sur le *grand trochanter*,

Une *bourse séreuse* se trouve à l'endroit
où il se réfléchit sur l'iliaque.
Elle évite les frottements excessifs.

Son action :

– si l'iliaque est fixe,
il entraîne le fémur en *rotation externe*,
en *flexion*, en *abduction*,

– si le fémur est fixe,

- s'il agit des deux côtés,
il "accroche" les iliaques au niveau
de sa réflexion, attirant ainsi
la base des iliaques vers l'avant :
c'est une action de *rétroversion*.

- s'il agit
d'un seul côté,
il fait également
une *rotation interne*
et une *inclinaison
latérale interne*
de l'iliaque.

inn. : nerf fessier inférieur
plexus sacré (L5/S2).

les jumeaux de la hanche



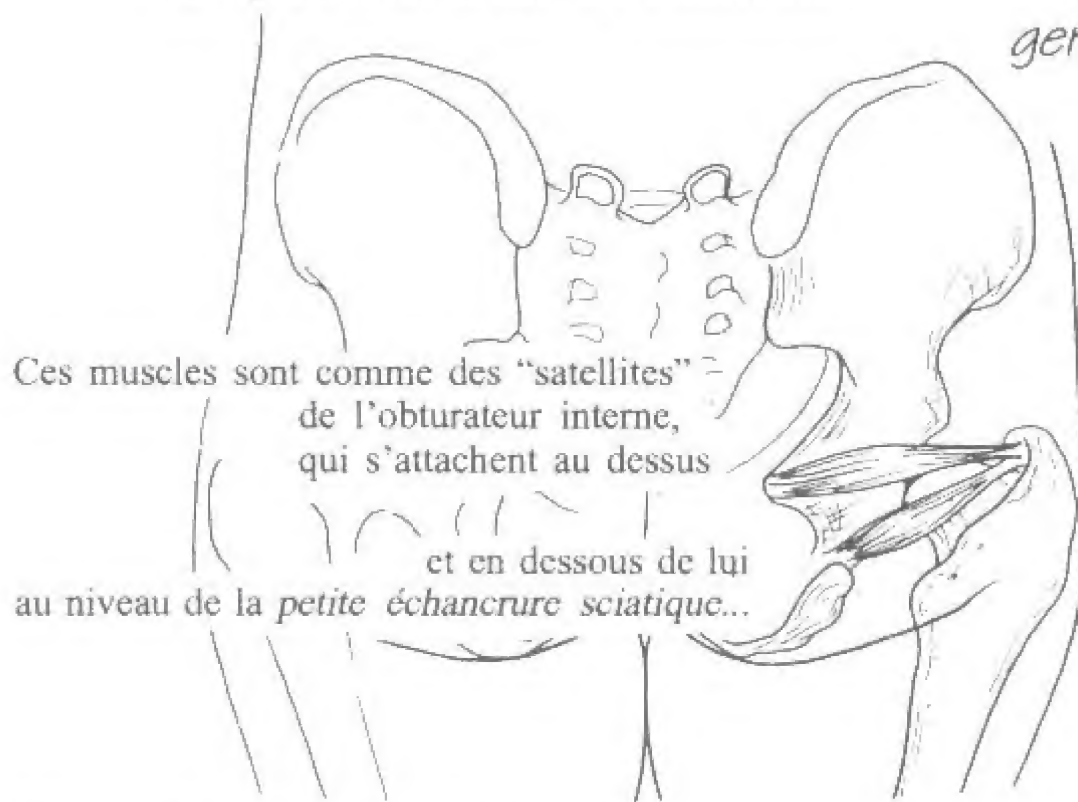

Ces muscles sont comme des "satellites" -
de l'obturateur interne,
qui s'attachent au dessus
et en dessous de lui
au niveau de la *petite échancrure sciatique*...

le jumeau supérieur

gemellus superior

le jumeau inférieur

gemellus inferior

... et se terminent
sur le *grand trochanter*.

Leur action est la même
que celle de l'obturateur interne.

l'obturateur externe

obturatorius externus

Ce muscle s'attache
sur la *face externe de l'iliaque*,
au pourtour du trou obturateur.

Il se dirige en arrière,
passant sous le col du fémur
puis se termine
sur le *grand trochanter*.



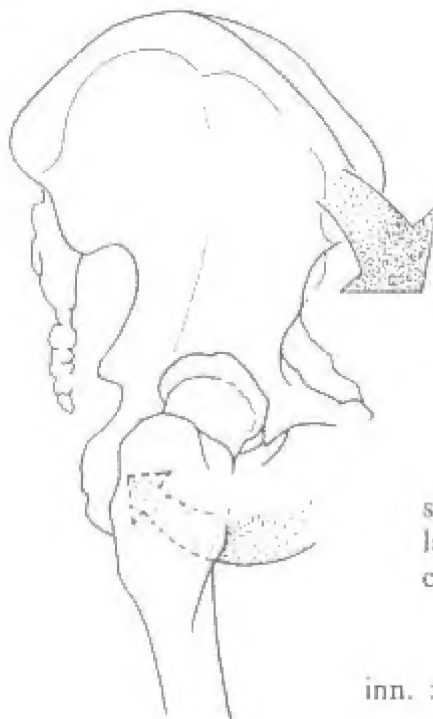

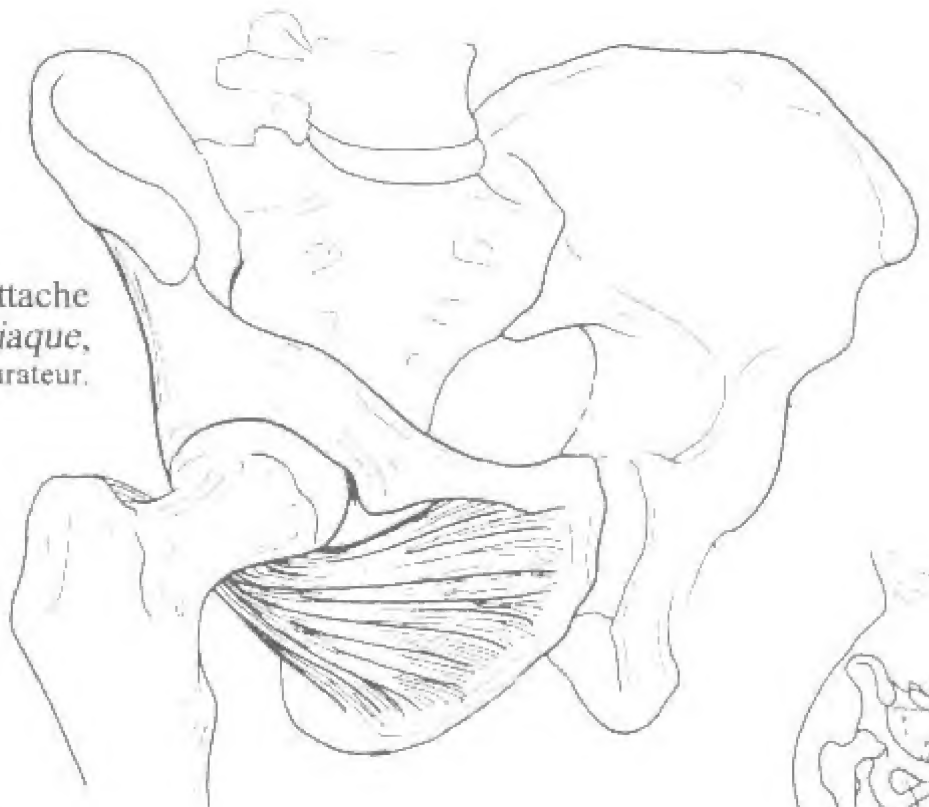

Son action :

- si l'iliaque est fixe, il entraîne le fémur
en *rotation externe*, en *flexion*, en *abduction*

- si le fémur est fixe :

s'il agit des deux côtés, il attire
la base des iliaques en arrière :
c'est une *antéversion*,

inn. : nerf obturateur (L1/L4).

s'il agit
d'un seul côté,
il fait également
une *rotation interne*
et une *inclinaison*
latérale interne
de l'iliaque.



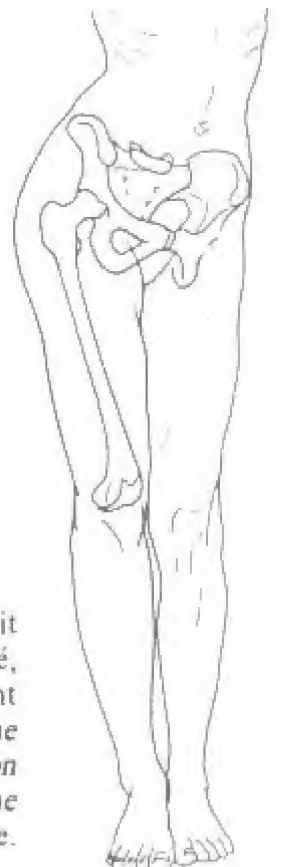

la sustentation de la hanche par les muscles obturbateurs et jumeaux

Si l'on regarde une hanche vue de profil,
on observe que :

l'obturateur interne et les jumeaux
ont une direction d'action oblique
en bas et en arrière,

l'obturateur externe
a une direction oblique
en bas et en avant.

Leur action en synergie sera donc la suivante :

- si le bassin est point fixe, ils tendront à abaisser le fémur par rapport au bassin,
- si le fémur est point fixe (par exemple, lorsqu'on est en appui sur les pieds), ils tendront à élever le bassin sur le fémur.

On voit que, d'une façon ou
d'une autre, leur rôle revient à
créer une décoaptation de la
partie supérieure de l'articula-
tion de la hanche.

Cette action, même minime en amplitude, entraîne
au niveau de l'articulation une décompression très
souhaitable, en particulier dans les cas de souffrance
cartilagineuse.

Ils ont été, à ce titre, comparés à un "hamac"
qui soutiendrait le bassin depuis les fémurs.

Ici, un bassin a été basculé vers l'arrière,
montrant les deux obturbateurs externes
vus par dessous.
Ceci permet de voir
comment ces muscles s'enroulent
sous la tête et le col du fémur,
avant de se diriger
de bas en haut et vers le dehors.

les muscles profonds de la hanche (suite)

le psoas

psoas major

Ce muscle naît des vertèbres D12 à L5
(un faisceau naît des apophyses transverses,
un autre faisceau naît des faces latérales des corps
par des arcades fibreuses),

il descend
un peu en dehors,
traverse le bassin,

et se termine
sur le
petit trochanter.

On voit qu'il se coude
sur le bord antérieur de l'iliaque.
A ce niveau existe une *bourse séreuse*
qui évite les frottements excessifs.

Son action :
– si les vertèbres sont le point fixe,
il entraîne le fémur
en flexion
avec un peu d'adduction
et de rotation externe,

(si le fémur est le point fixe, voir page 92).

inn. : plexus lombaire
nerf crural (L1/L3).



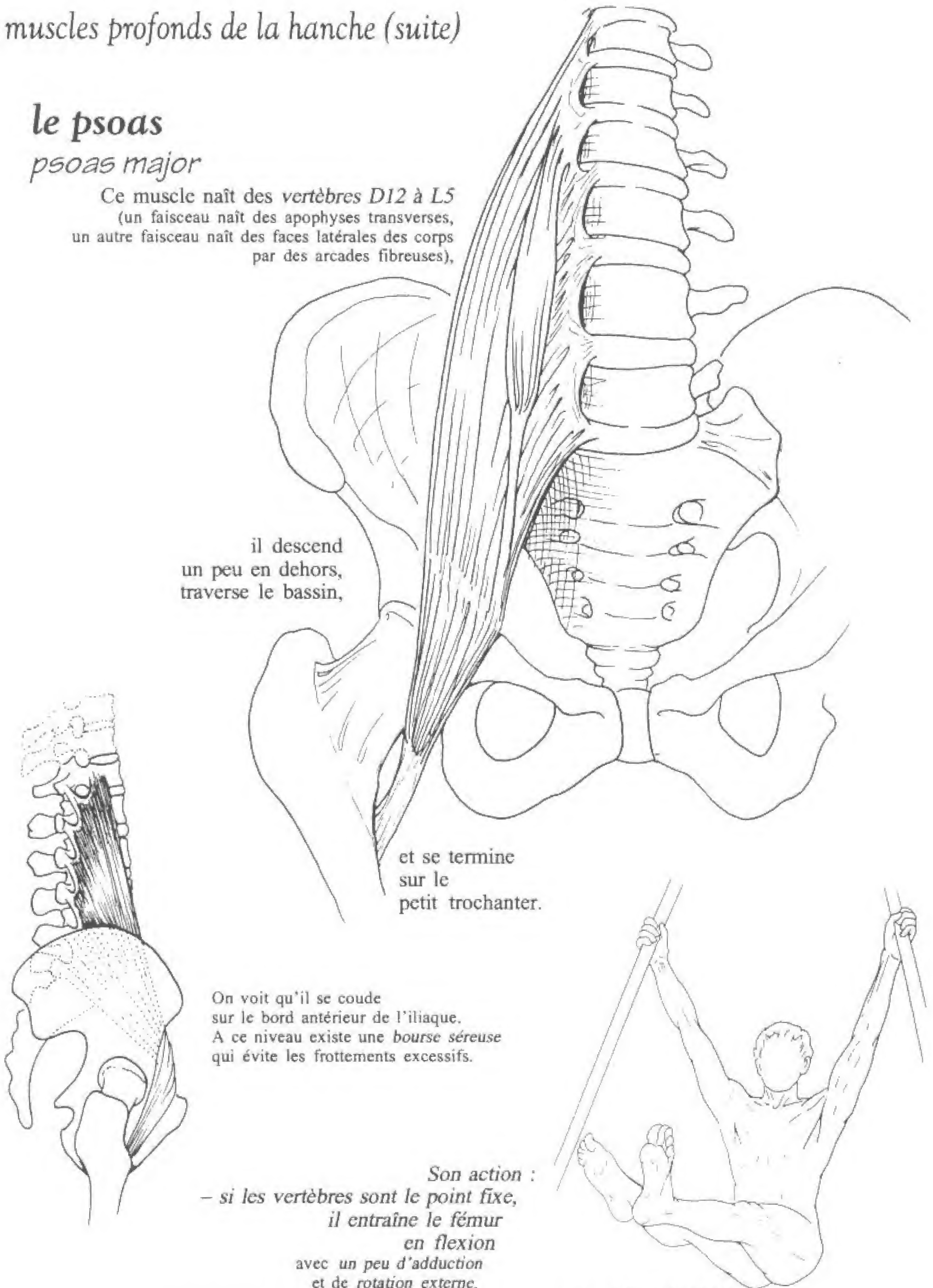

l'iliaque

iliacus

Ce muscle naît
sur la *face interne*
de l'*os iliaque*,

sur toute la
fosse iliaque
interne,

Comme le psoas,
il se coude
sur le bord antérieur
de l'*os iliaque*.
À ce niveau,
une *bourse séreuse*
évite les frottements excessifs.

il se termine
par un tendon
sur le
petit
trochanter.



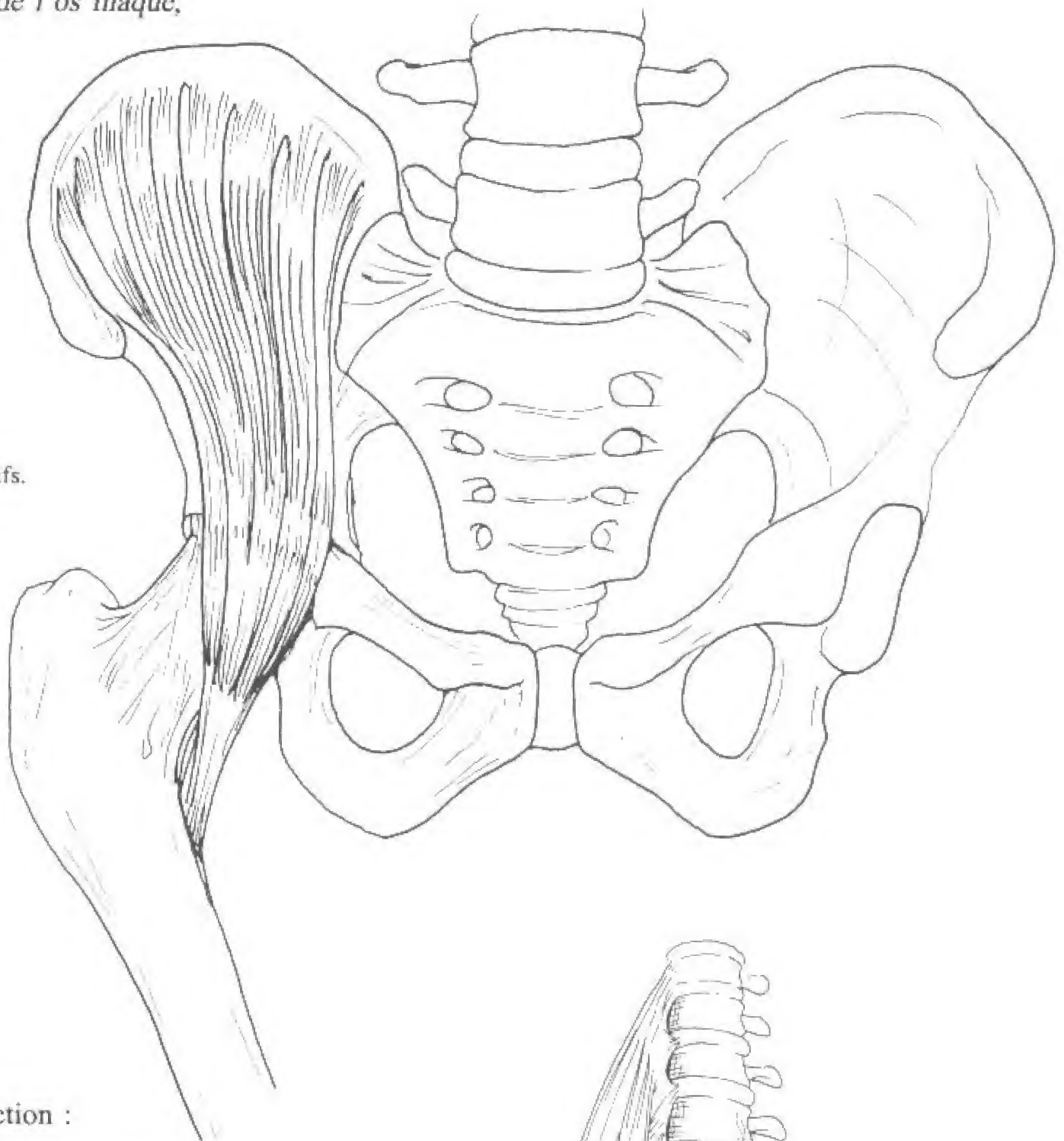

Son action :

– si l'*os iliaque* est fixe,
l'action est identique à celle du psoas

– si le fémur est fixe :
agissant
des deux côtés à la fois,
il fait
l'*antéversion*
du bassin.

inn. : plexus lombaire
nerf crural (L2/L4).

Le psoas et l'iliaque
sont souvent décrits
comme un muscle unique,
à cause de leurs terminaisons voisines
et de leur action commune sur le fémur.
Mais leur action sur le point haut
est très différente :



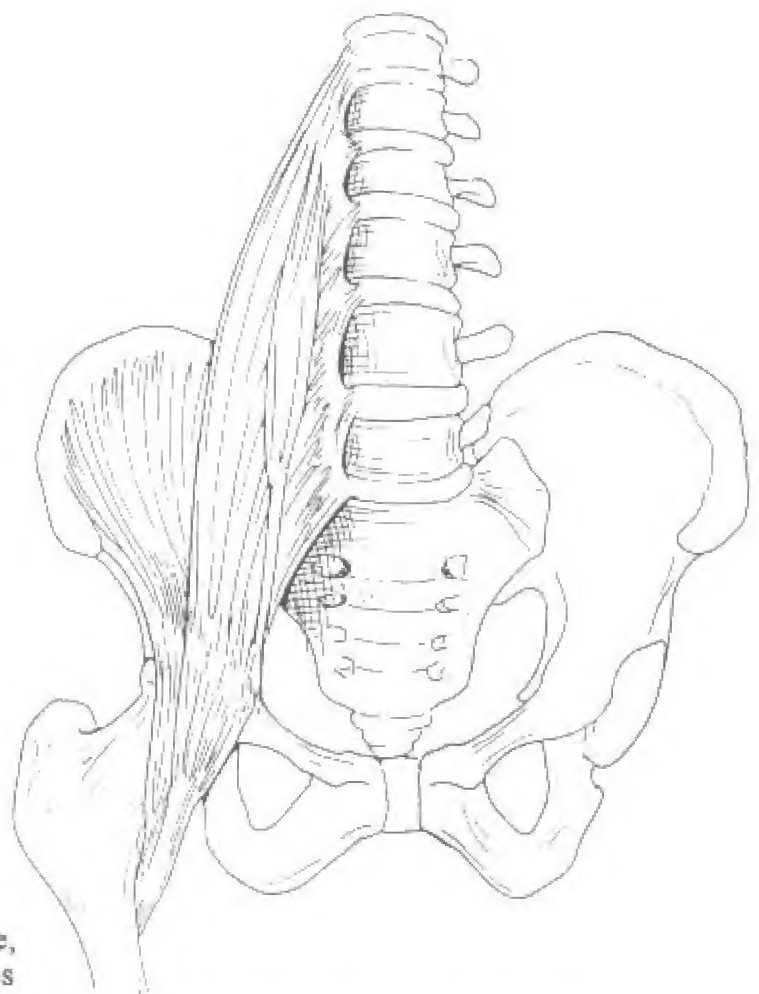

l'iliaque est un muscle de *hanche*,
tandis que le psoas est un muscle *lombaire*.



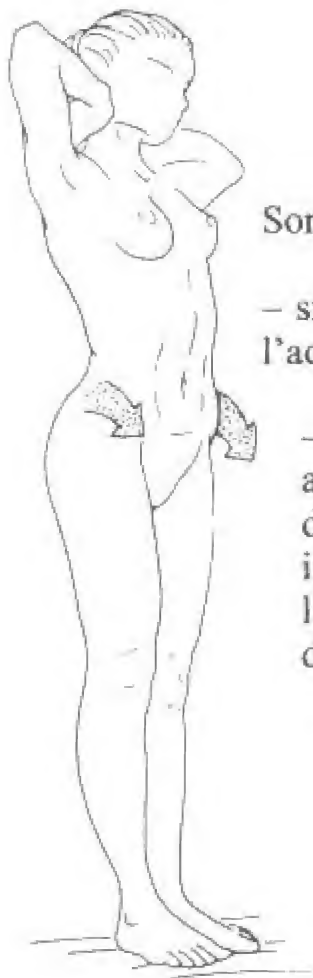

le petit fessier

gluteus minimus

Ce muscle naît
de la *fosse iliaque externe*,
en avant du moyen fessier.

Il se termine
sur la face antérieure
du *grand trochanter*.

Son action ressemble
à celle des fibres
antérieures
du moyen fessier
(voir page suivante)
en plus faible :

– si l'iliaque est fixe,
il entraîne le fémur en flexion,
abduction,
rotation interne.



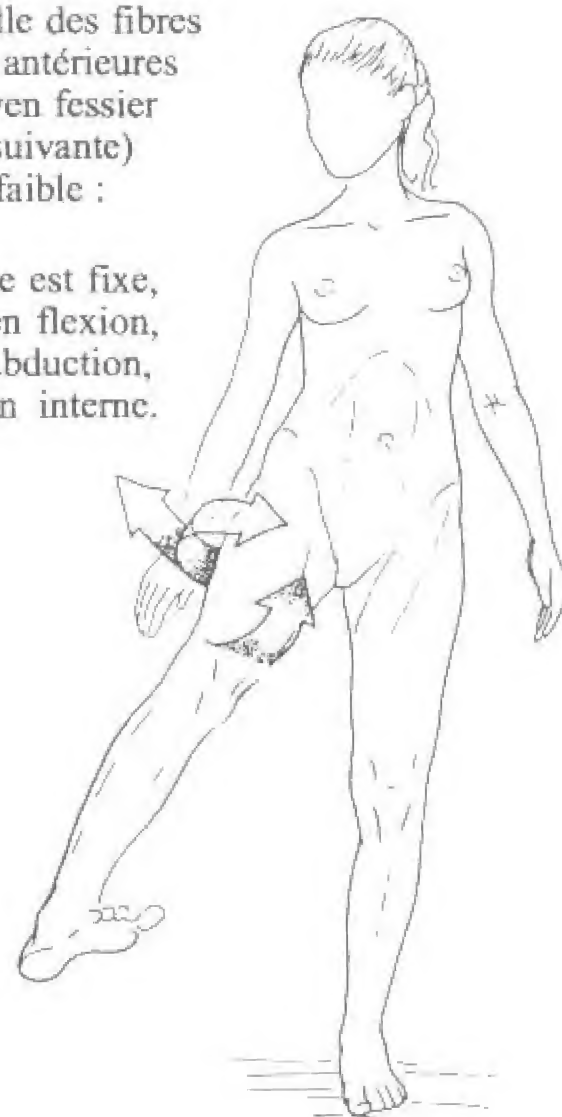

– si le fémur
est point fixe,

- s'il agit
des deux côtés
à la fois,
il entraîne
le bassin
en *antéversion*,

- s'il agit d'un seul côté,
il fait de plus
une *inclinaison latérale externe*
et une *rotation externe* du bassin.

inn. : nerf fessier supérieur (L4/S1).

le moyen fessier *gluteus medius*

Ce muscle
naît sur la partie moyenne
de la *fosse iliaque externe*,
par une large insertion en éventail.

Ses fibres convergent
vers le *grand trochanter*

et se terminent
sur sa face externe.

Son action :

– si l’iliaque est fixe,
la principale action du moyen fessier
est l’*abduction de la hanche*,

il fait aussi la *flexion*
par ses fibres antérieures
et l’*extension*
par ses fibres postérieures.

– si le fémur est fixe,

s’il agit
des deux côtés à la fois,
- il entraîne le bassin :
soit en *antéversion*
(par ses fibres antérieures),
- soit en *rétroversion*,
(par ses fibres postérieures).

Mais son action principale
s’observe
lorsqu’il agit d’un seul côté :
il fait alors surtout
l’*inclinaison latérale externe du bassin*.

Lors de l’appui sur un pied,
c’est lui qui stabilise latéralement
le bassin, l’empêchant de “tomber”
du côté opposé.
(par exemple, dans la marche, voir page 255).

inn. : nerf fessier supérieur (L4/L5).

les muscles de la hanche et du genou

le quadriceps *quadriceps femoris*

Ce muscle est en quatre faisceaux ("chefs") qui se terminent sur un tendon commun. Celui-ci enjambe la rotule, s'y attache en partie, puis forme le **tendon rotulien**, qui se termine sur la **tubérosité antérieure du tibia** (voir détail p. 213).

Le chef le plus profond est **le crural**

vastus intermedius

Il s'attache sur le **corps du fémur**, dans les deux tiers supérieurs.

ses fibres suivent l'axe du fémur.

Il est recouvert par deux chefs :

les **vastes** qui viennent de l'arrière du fémur (de la **ligne âpre**).

le vaste externe

vastus lateralis
en dehors

le vaste interne

vastus medialis
en dedans
(voir détail page suivante).

le droit antérieur
rectus femoris

vient de plus haut : il naît sur l'os iliaque, sur l'**épine iliaque antéro-inférieure**, il descend en avant des trois chefs précédents jusqu'au tendon commun. On voit qu'à la différence des trois premiers, il franchit deux articulations : hanche et genou.

inn : nerf crural (L2/L4)

Ici, une vue postérieure du fémur montre l'origine des vastes le long de la ligne âpre (voir page 200).
Le vaste interne naît sur la crête interne, le vaste externe, sur la crête externe.
Ensuite, chacun d'entre eux s'enroule de part et d'autre du fémur pour se diriger vers l'avant de la cuisse.

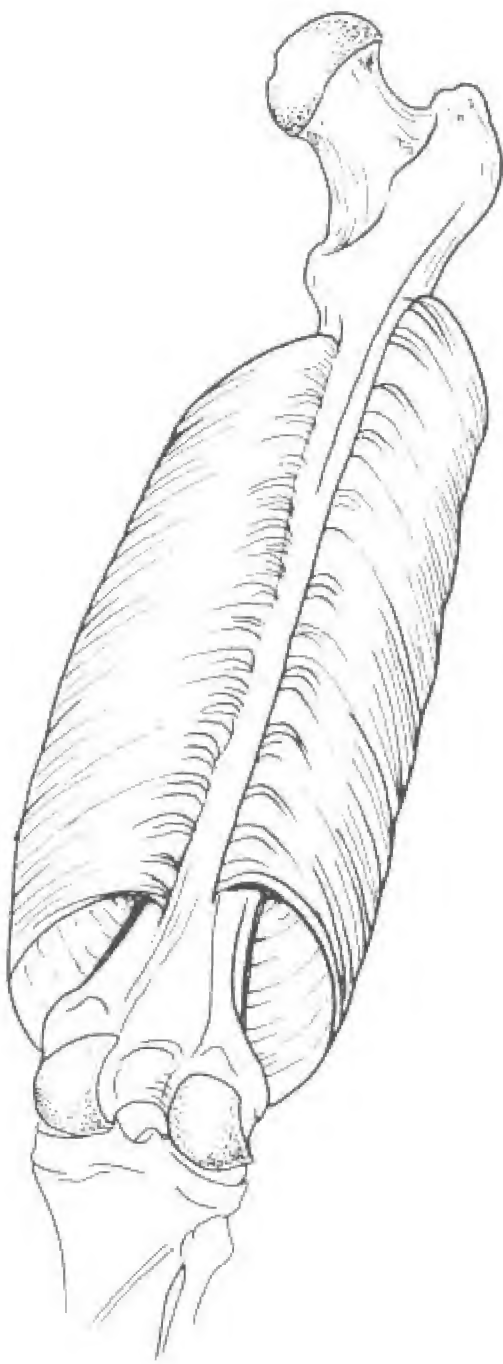

action du quadriceps :

L'ensemble du muscle fait l'*extension du genou*.
C'est un des muscles les plus forts du corps.



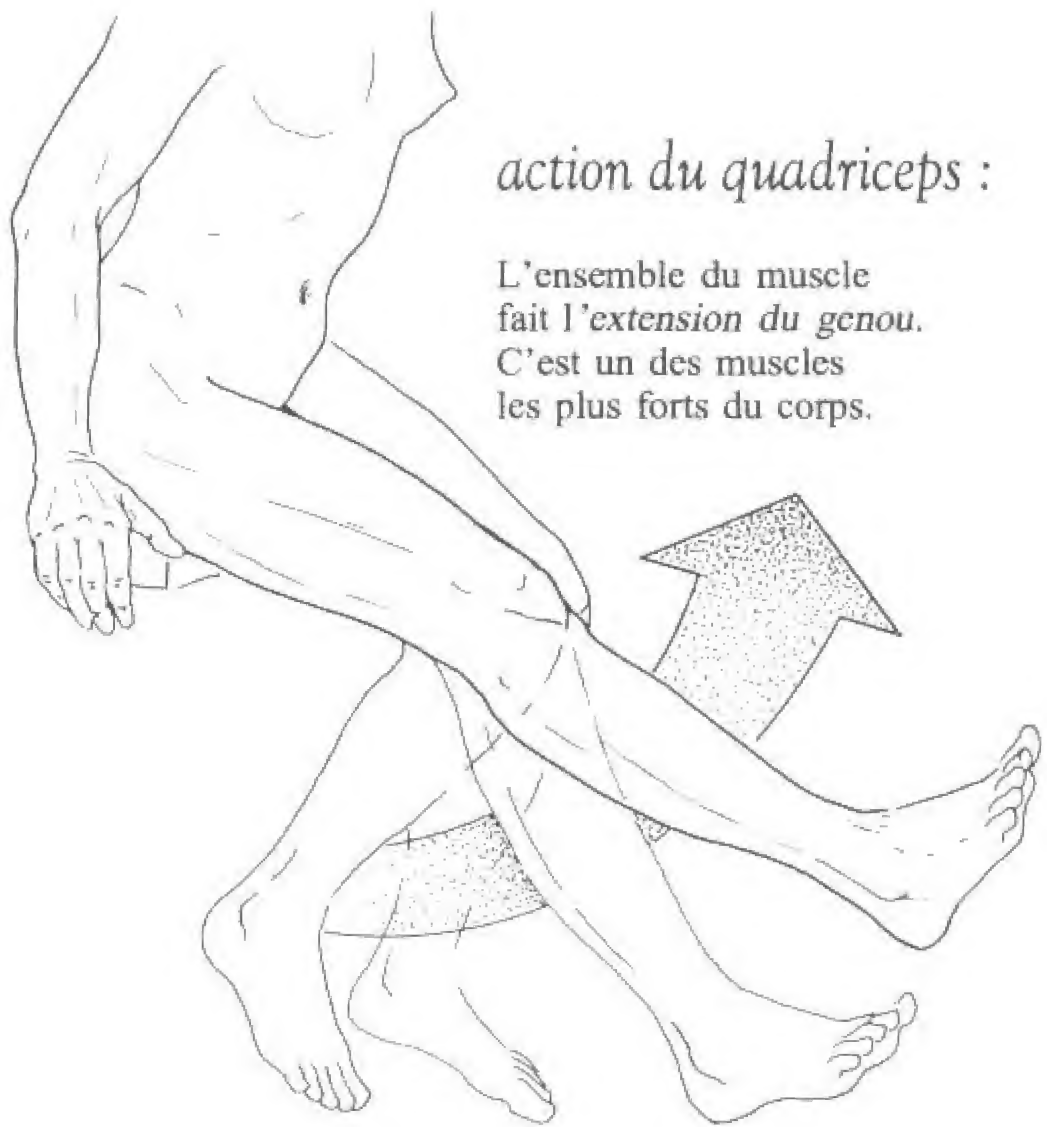

Les vastes sur genou fléchi, participent un peu à la *rotation du tibia* et tractent latéralement la rotule.



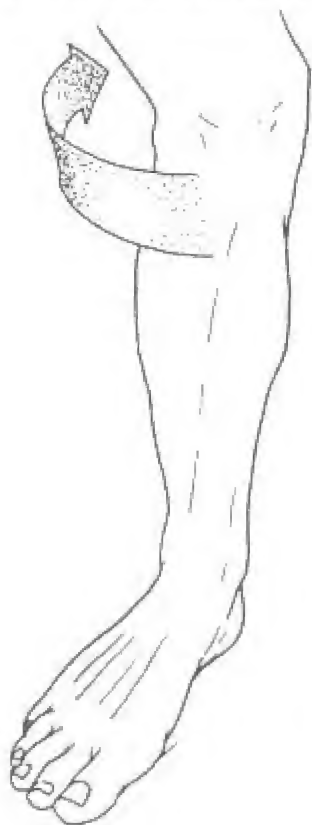

Vaste externe
vers le dehors
(*rotation externe*)



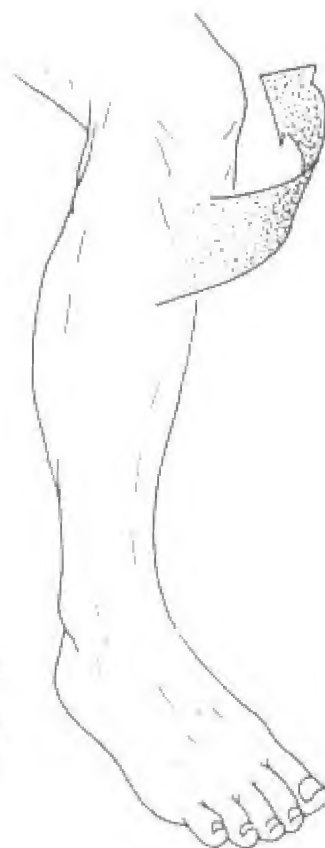

Vaste interne
vers le dedans
(*rotation interne*)

Sur le genou tendu, plus de rotation possible : l'action des vastes est alors de *stabiliser le genou latéralement*.

Cette action est un complément actif de celle des ligaments.



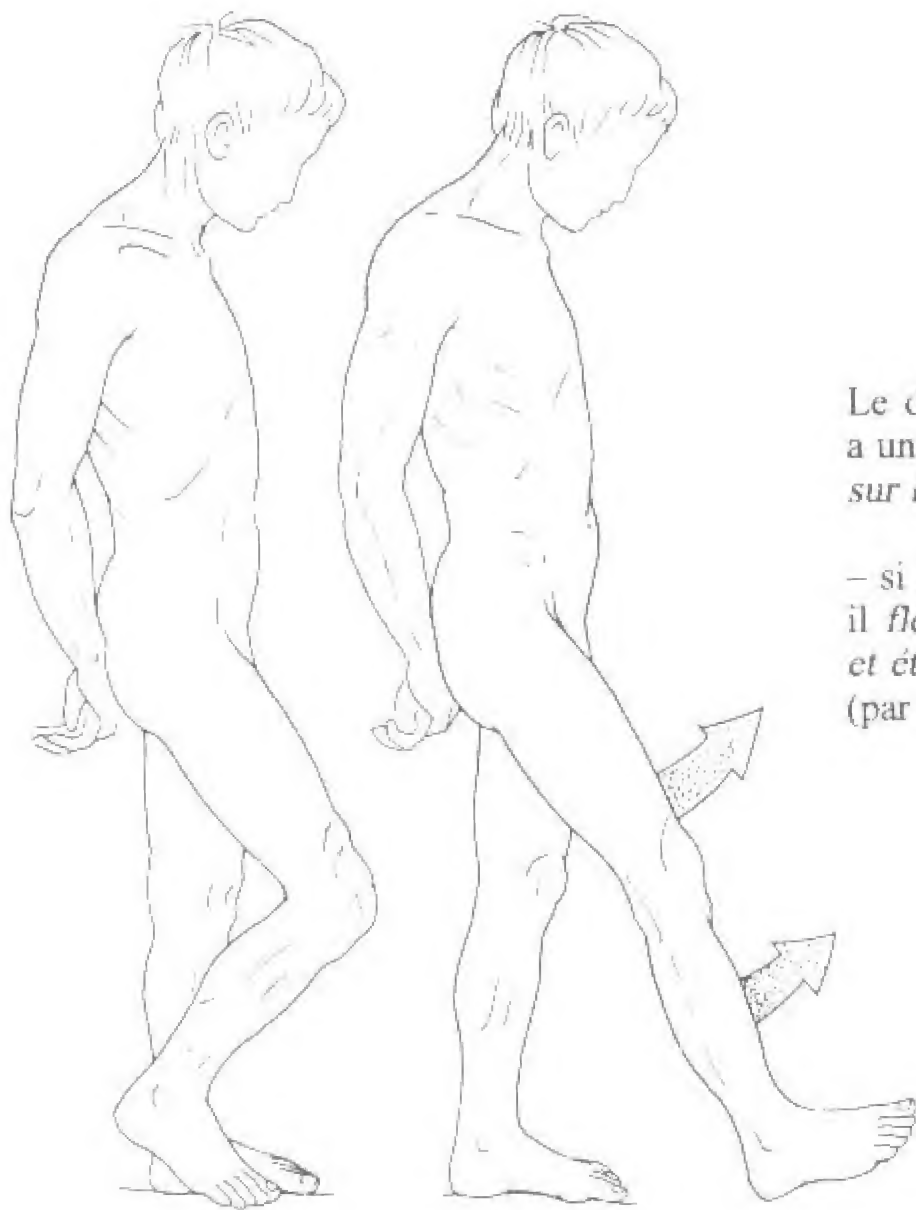

Le droit antérieur
a une *action combinée*
sur la *hanche* et le *genou* :

– si le bassin est fixe,
il *fléchit la hanche*
et *étend le genou*
(par exemple dans la marche)

– si le fémur (ou le tibia) est fixe,
il *antéverse le bassin*
et *étend le genou*.



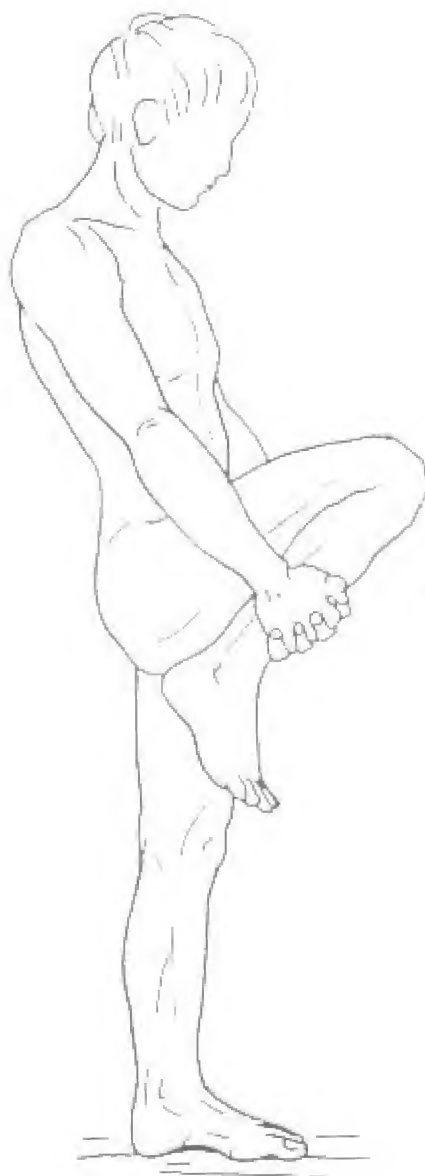

Etirement :
la flexion complète
du genou
étend le crural
et les vastes



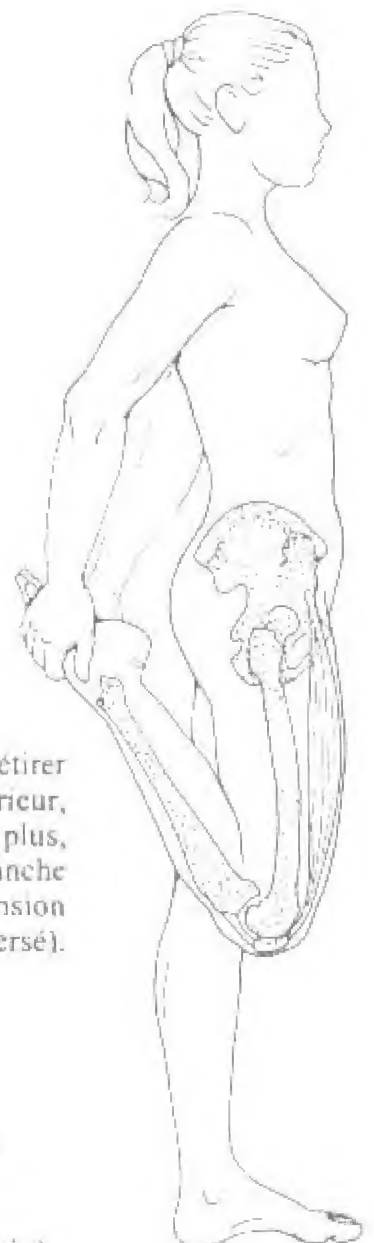

pour étirer
le droit antérieur,
il faut de plus,
que la hanche
soit en extension
(bassin rétroversé).

Le raccourcissement du droit antérieur
est souvent un des responsable
de l'attitude de la hanche en flexion
(qui se traduit par l'antéversion du bassin).

les muscles de la hanche et du genou (suite)

le couturier *sartorius*

C'est un muscle fin et long, superficiel, qui s'enroule devant la cuisse en avant et en dedans du quadriceps.



Il s'attache en haut, sur l'iliaque, sur l'épine iliaque antéro-supérieure,

descend le long de la cuisse

en la contournant par en-dedans,

pour se terminer sur le haut du tibia, sur la patte d'oie.

inn. : nerf crural (L1/L3).

Son action :

Il franchit la hanche et le genou, il a ainsi une action combinée sur ces deux articulations.
... Si l'os iliaque est point fixe : il entraîne le fémur en *flexion*, *rotation externe*, *abduction*, et le tibia en *flexion*, et *rotation interne*.

... Si le membre inférieur est point fixe :
– s'il agit des deux côtés à la fois, il fait l'*antéversion du bassin*,

– s'il agit d'un seul côté, il entraîne l'iliaque en *antéversion*, *rotation-interne* et *inclinaison latérale externe*.



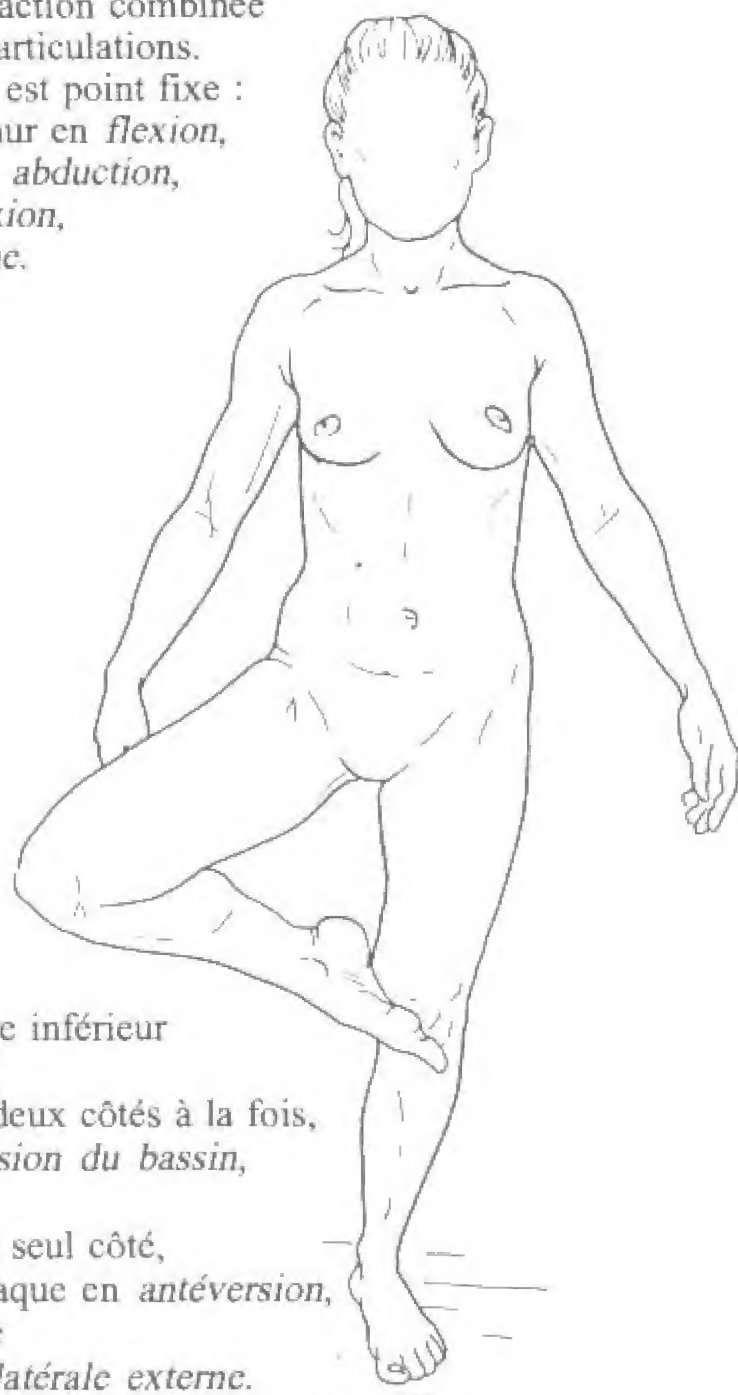

les muscles de la hanche et du genou (suite)

A l'arrière de la cuisse,
trois muscles longs forment un ensemble appelé les **ischio-jambiers**.
Ils partent tous de l'ischion, à l'arrière de l'os iliaque,
et se terminent sur les os de la jambe.

Deux d'entre eux sont situés à l'intérieur.
Ils se terminent sur le tibia.

le demi-membraneux

semi-membranosus

se termine à l'arrière
et à la partie interne
du *plateau tibial*,
(sur une gouttière
horizontale),

A l'extérieur,
le long biceps
biceps femoris
caput longum

se termine
sur la *tête*
du *péroné*,
par un tendon
commun
avec celui du
muscle court biceps,
ces deux muscles
formant ensemble le biceps fémoral (voir p. 211).

inn. : nerf sciatique poplité externe
(L5/S2).

le demi-tendineux

semi-tendinosus

se termine
sur la *patte d'oie*.
Il est disposé
en arrière du précédent.

l'action des ischio-jambiers

Ces muscles sont tous les trois polyarticulaires, franchissant la hanche et le genou. Ils ont ainsi une action combinée sur ces deux articulations.

– si l'os iliaque est point fixe :
ils entraînent
le fémur en *extension*,
(surtout si la hanche
est au départ en flexion),
et le genou en *flexion*,

l'externe entraîne
le genou
en *rotation*
externe.

les deux internes
entraînent le genou
en *rotation interne*,

– si le membre
inférieur est fixe,
ils entraînent
le bassin
en *rétroversion*.

Les tendons des muscles ischio-jambiers
délimitent en partie le **creux poplité**,
bien visible à l'arrière du genou en flexion active.



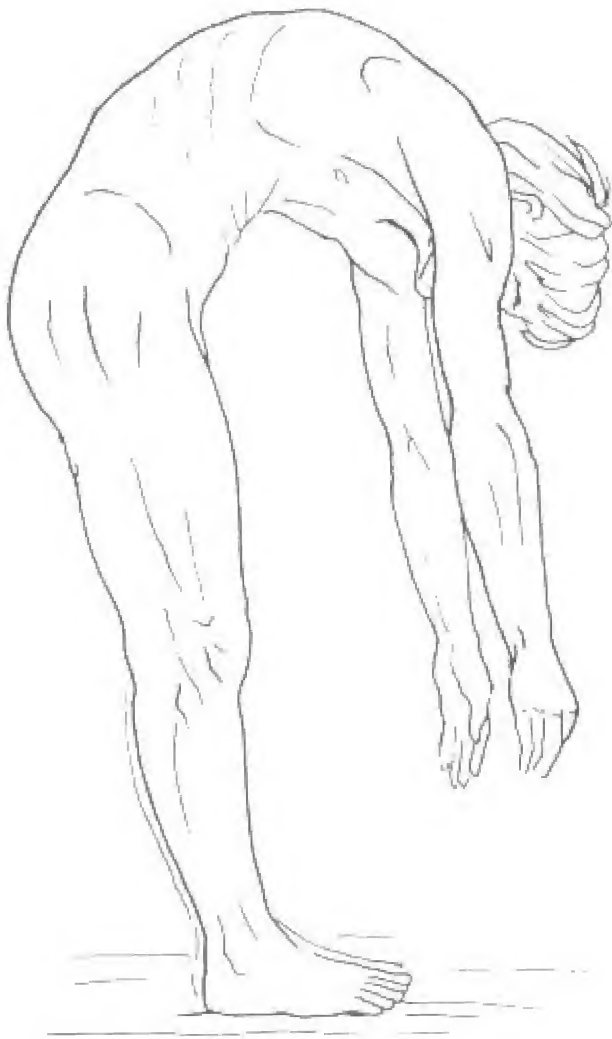

La mise en tension de ces muscles (par exemple, dans les techniques d'assouplissement), nécessite à la fois une flexion de hanche et une extension du genou.

Leur rétraction, souvent constatée, limite beaucoup la flexion de hanche (à genou tendu), empêchant par exemple, à un sujet debout, de toucher le sol avec ses mains.



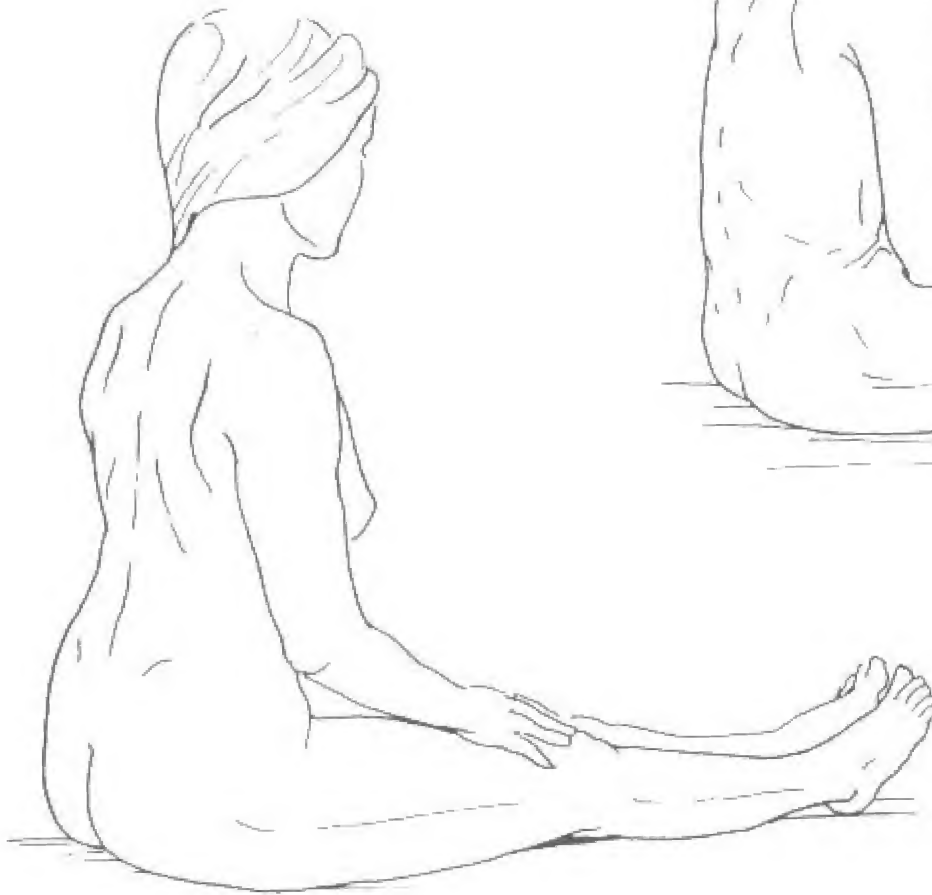

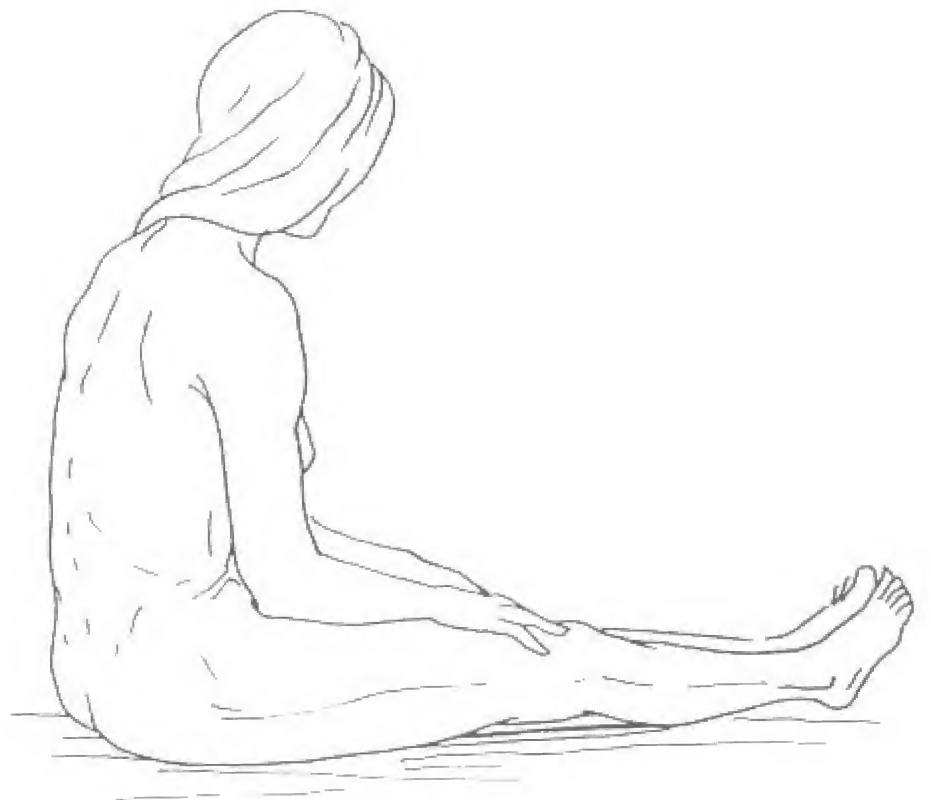

Cette rétraction peut avoir des conséquences plus haut situées :

Par exemple, en position assise (à genoux tendus) il est alors difficile de se poser "sur les ischions", car le bassin est entraîné en rétroversion.

Ceci amène un redressement, voire une inversion de la courbure lombaire.

C'est ainsi qu'un manque de souplesse des ischio-jambiers peut être responsable de flexions en région lombaire, et, indirectement, de souffrances discales à ce niveau (voir p. 42).

Cette observation est très importante concernant les techniques d'assouplissement au sol, surtout chez des sujets débutants.

les muscles de la hanche (et un muscle de la hanche et du genou)



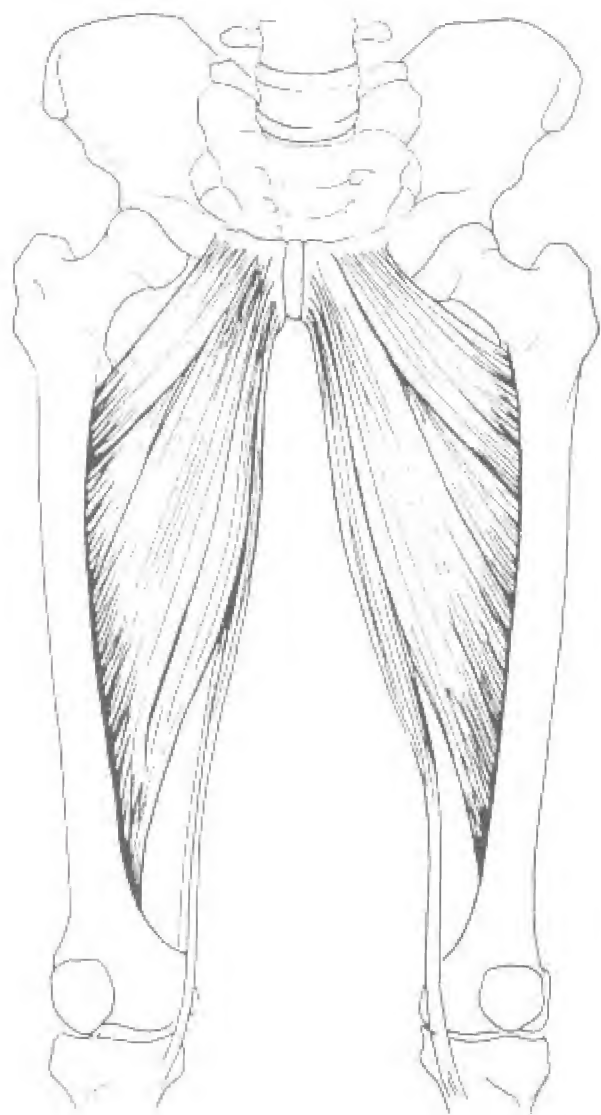

les adducteurs

On groupe, sous ce terme, cinq muscles qui occupent la *partie interne de la cuisse*.
Ils s'attachent sur le *pubis* s'échelonnant du haut du pubis jusqu'à la branche ischio-pubienne.
Ils aboutissent sur le *fémur* (sur la ligne âpre), où leurs terminaisons se succèdent également :



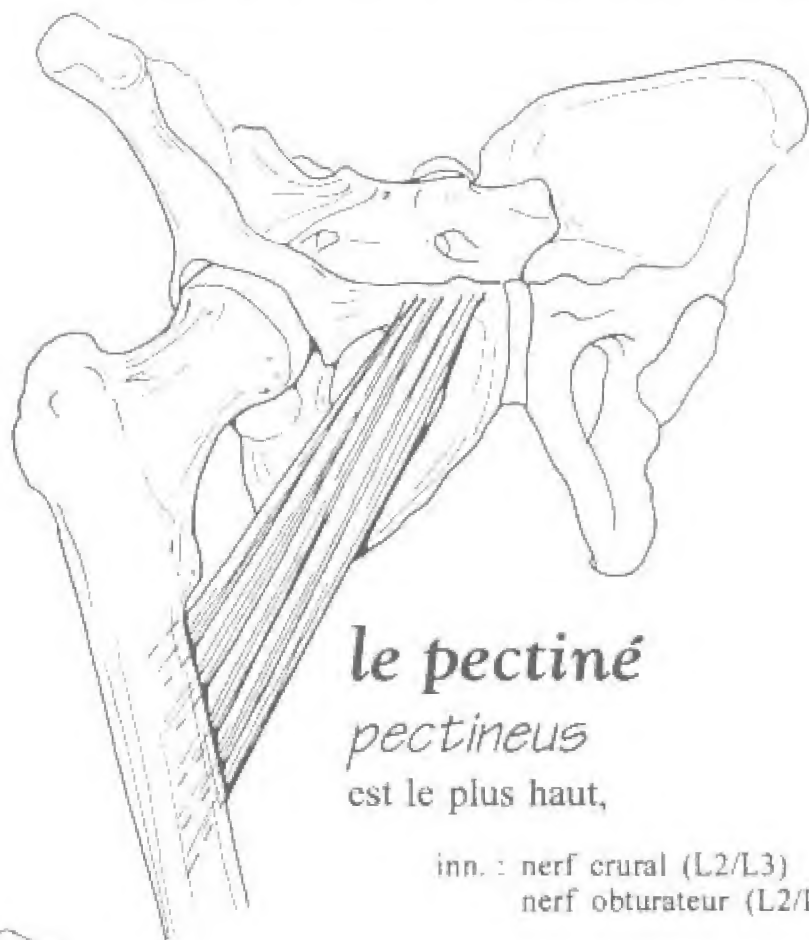

le pectiné *pectineus* est le plus haut,

inn. : nerf crural (L2/L3)
nerf obturateur (L2/L4)



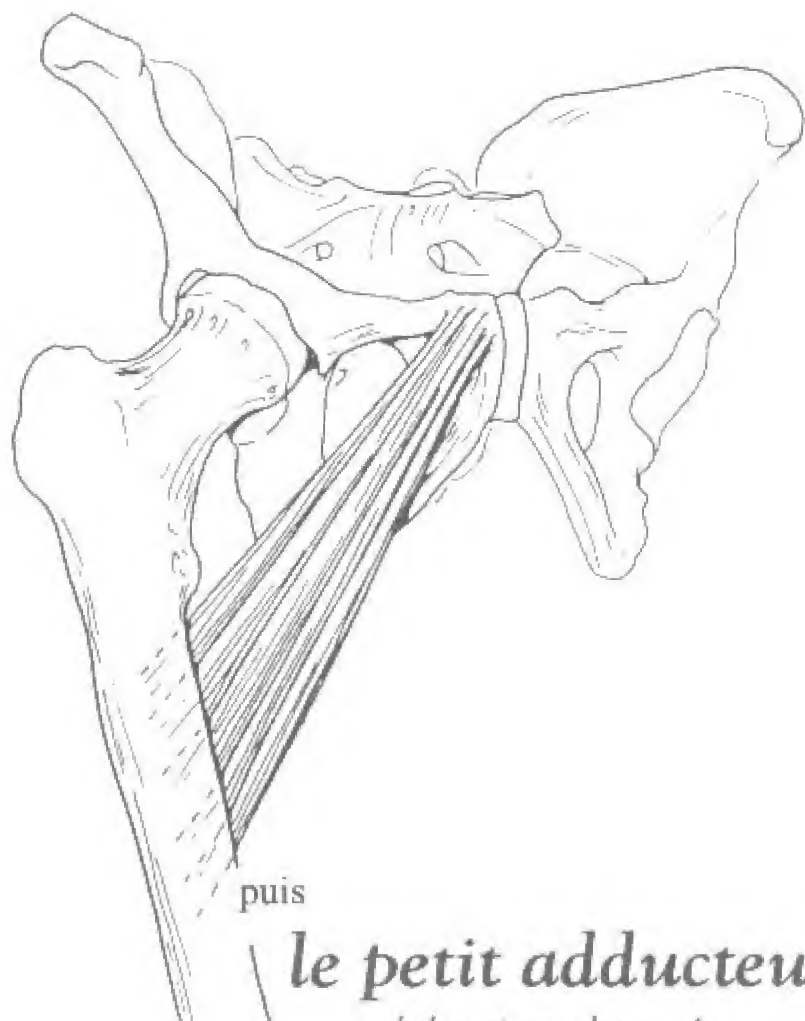

puis le petit adducteur *adductor brevis*,

inn. : nerf obturateur (L2/L4)



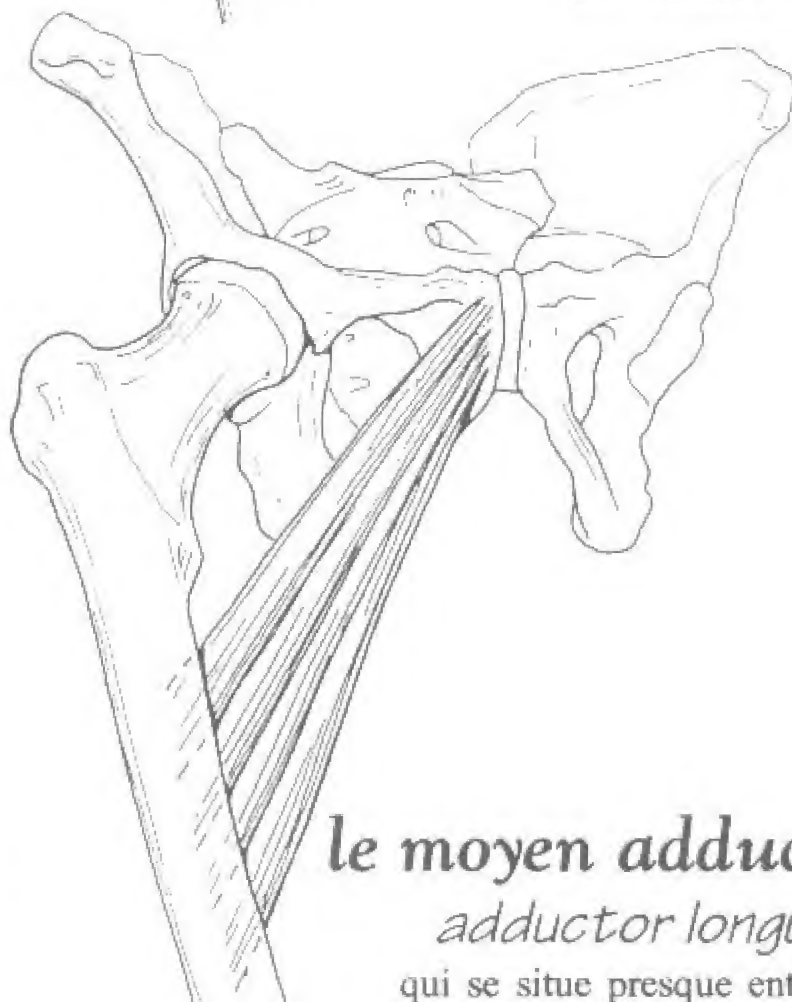

puis le moyen adducteur *adductor longus* qui se situe presque entièrement en avant du petit,

inn. : nerf obturateur (L2/L4)

le plus superficiel est

le droit interne,
gracilis

qui naît le plus en avant, sur le pubis,

descend verticalement le long de la cuisse (face interne),

et se termine sur la patte d'oie du tibia.

Il est *bi-articulaire*, franchissant la *hanche* et le *fémur*.

inn. : nerf obturateur (L2/L4).

le grand adducteur,
adductor magnus

le plus important, est en deux faisceaux :

– faisceau moyen, qui s'enroule de la branche ischio-pubienne au fémur

– faisceau vertical, qui part en arrière du faisceau moyen et descend directement jusqu'au-dessus du condyle interne.

inn. : nerf obturateur
nerf sciatique poplité interne (L3/L5).

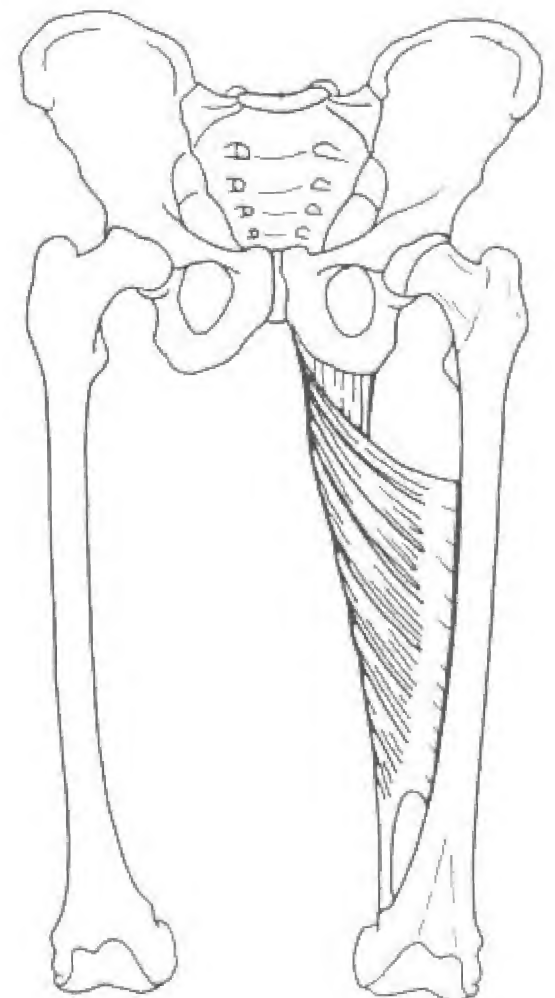

vue de face, montrant la disposition du grand adducteur qui s'enroule de l'os iliaque au fémur.



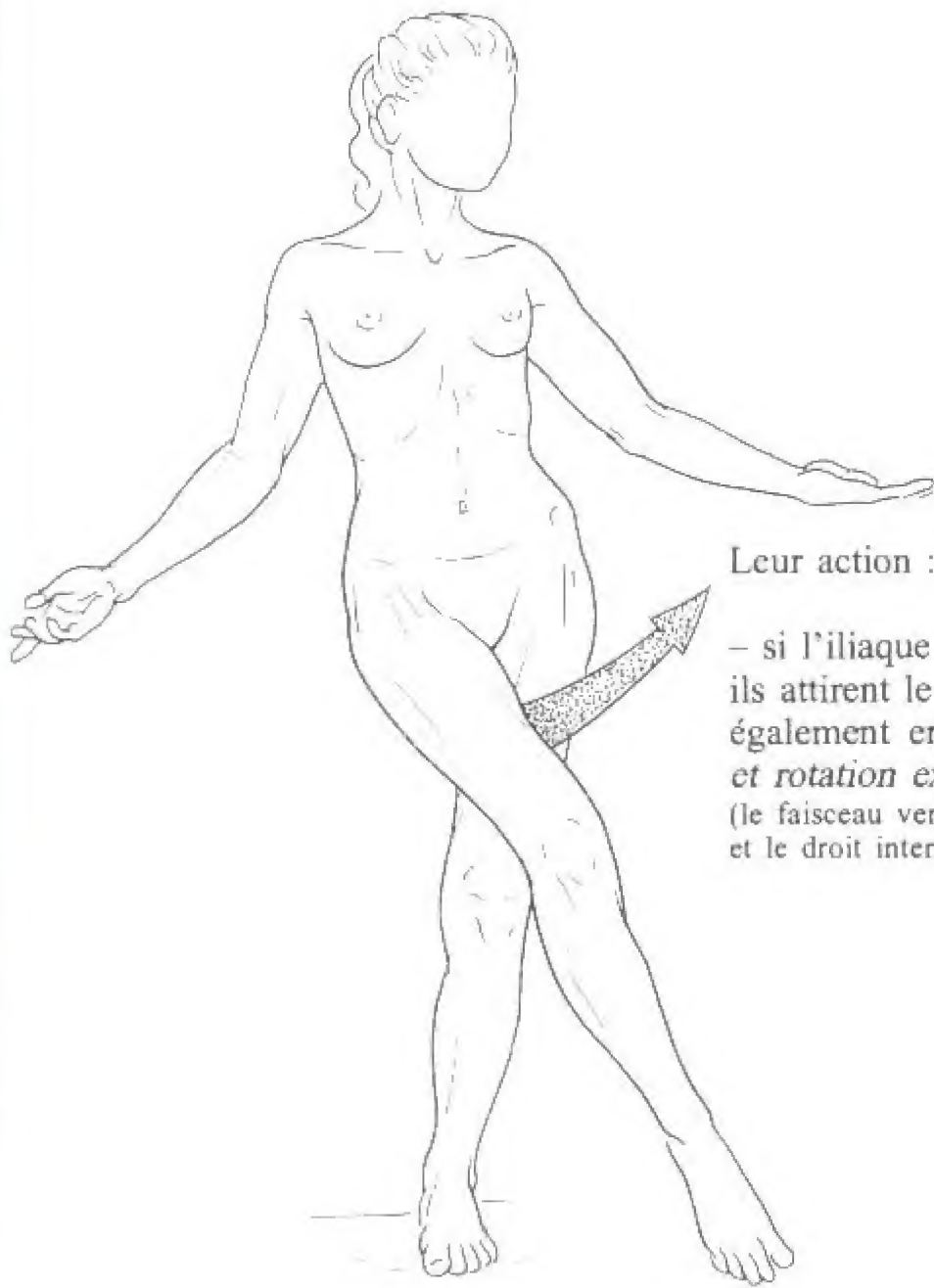

Leur action :

– si l'iliaque est fixe,
ils attirent le *fémur en adduction*,
également en *flexion*
et *rotation externe*
(le faisceau vertical du grand adducteur
et le droit interne sont rotateurs internes).



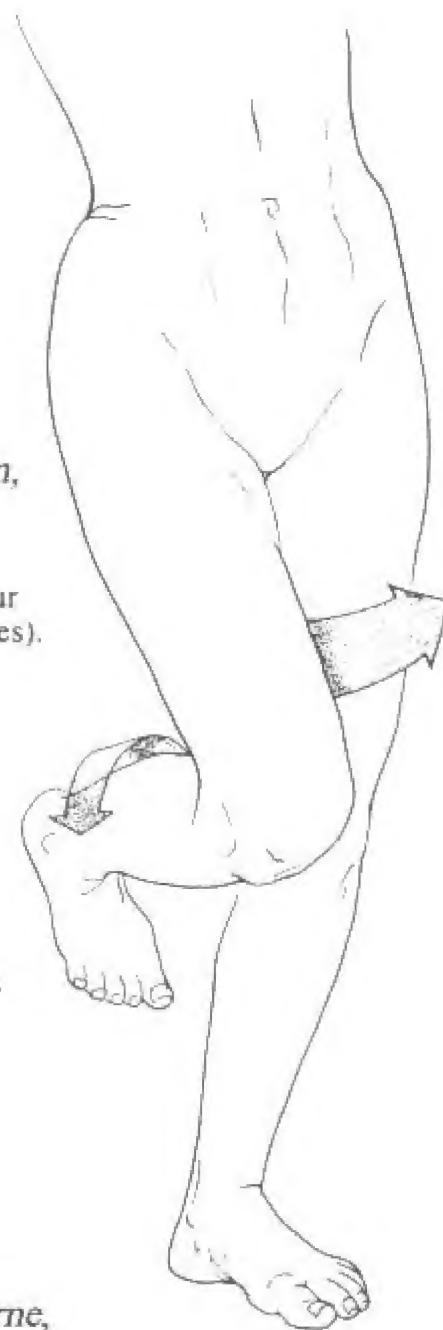

Le droit interne
agit également
sur le genou,
qu'il entraîne
en flexion
et rotation interne.

Remarque : leur action de flexion se fait à partir de la position anatomique ou de l'extension de hanche. Si la hanche est en flexion, ils deviennent extenseurs.

– si le fémur est fixe,
ils attirent l'*iliaque en inclinaison latérale interne*,
antéversion, *rotation externe* (sauf le droit interne)
et le faisceau vertical du grand adducteur
qui l'attirent en rotation interne).



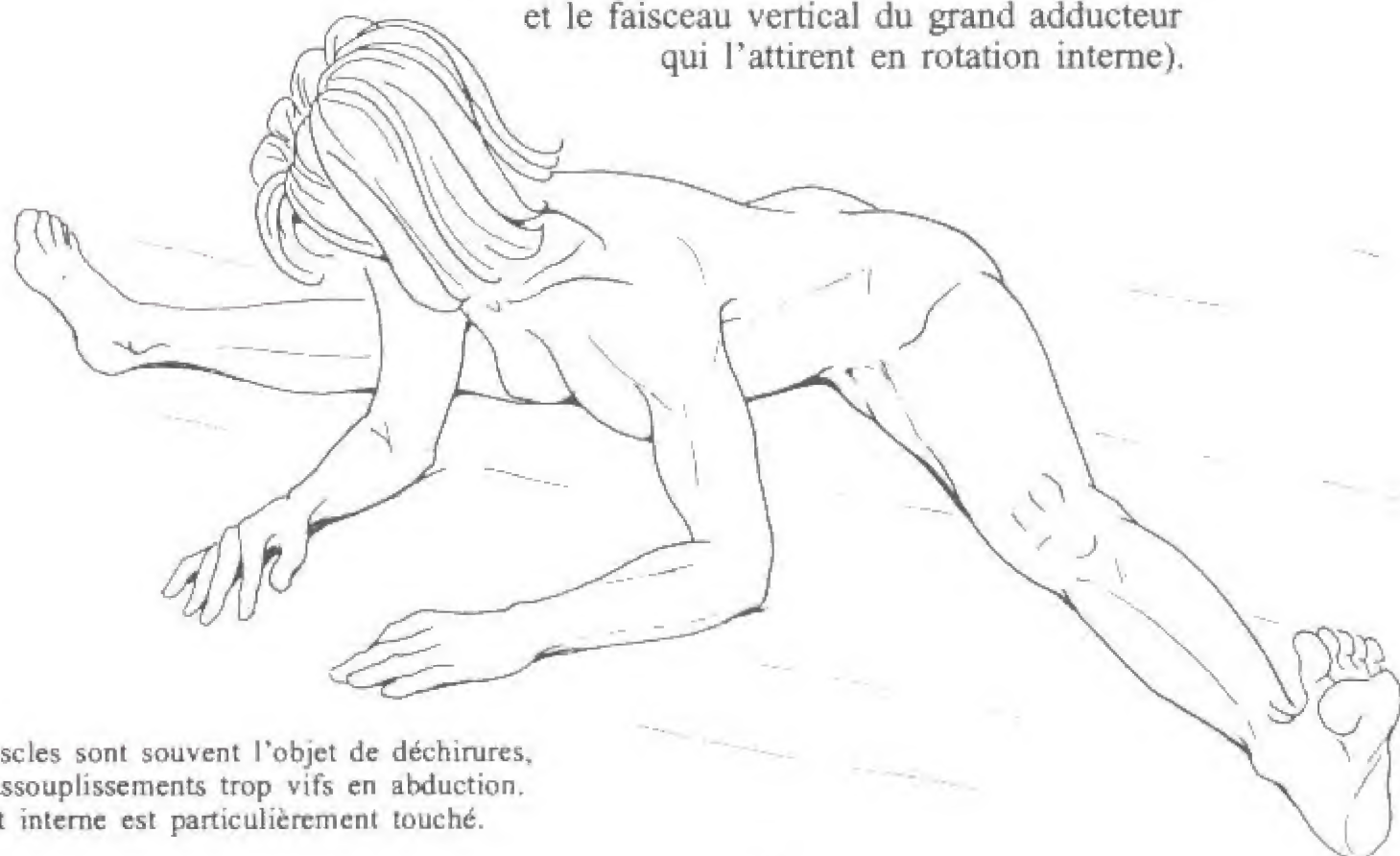

Ces muscles sont souvent l'objet de déchirures,
lors d'assouplissements trop vifs en abduction.
Le droit interne est particulièrement touché.

le tenseur du fascia-lata

tensor fasciae latae

Ce muscle s'attache en haut
sur l'épine iliaque antéro-supérieure,

il se dirige en bas,
en arrière (un peu en dehors)
et se termine
sur le **fascia-lata**

qui est
une longue
bande fibreuse
aplatie,
comme
un ruban
qui court sur
la face externe
de la cuisse
et se termine
sur le
**tubercule
de Gerdy**
en haut
et en avant
du plateau
tibial.

Son action :
– si l'iliaque est fixe,
il entraîne le fémur
en *flexion*,
rotation interne,
abduction.

Au niveau
du genou,
il l'entraîne
en *extension*
et, si celui-ci
est fléchi,
il l'entraîne
en *rotation
externe*.

– si le membre inférieur
est fixe :

agissant
d'un seul côté,
il entraîne l'iliaque
en *antéversion*,
inclinaison latérale externe,
et *rotation externe*.

agissant des deux côtés,
il entraîne le bassin
en *antéversion*.

le grand fessier *gluteus maximus*

C'est un des muscles les plus volumineux et les plus puissants du corps.
Il est en deux plans : un plan profond et un plan superficiel.

Il naît sur la face postérieure du *sacrum* et du *coccyx*
et sur la *fosse iliaque externe* (partie postérieure).

Le plan profond se termine sur la *ligne âpre* du fémur (partie haute).

Le plan superficiel se termine sur le *fascia lata*.



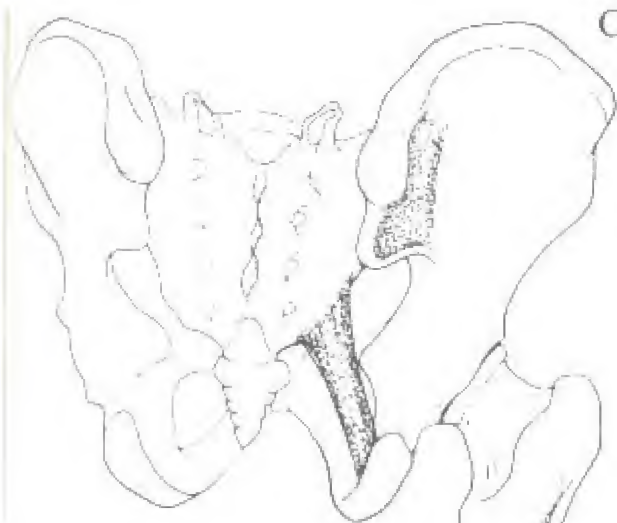

Insertions du grand fessier :

en gris clair,
le plan superficiel
en gris foncé, le plan profond.

Action du plan profond :

– si l'*iliaque* est fixe,
il attire le fémur
en arrière
(c'est une *extension*
de hanche)
en *rotation externe*
et un peu
en *adduction*,

– si le fémur est fixe
agissant des deux côtés
à la fois,
il fait la *rétroversion*
du bassin.

agissant d'un seul côté,
il entraîne l'*iliaque*
en *rétroversion*,
rotation interne
et *inclinaison latérale interne*.



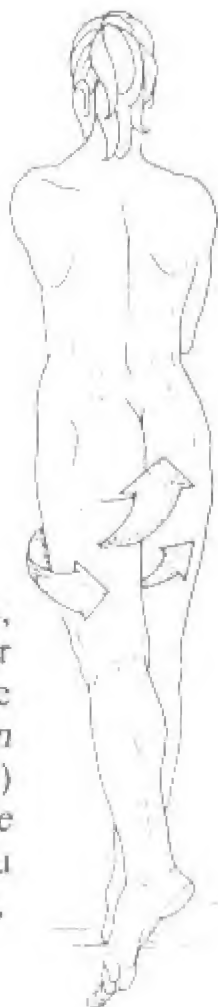

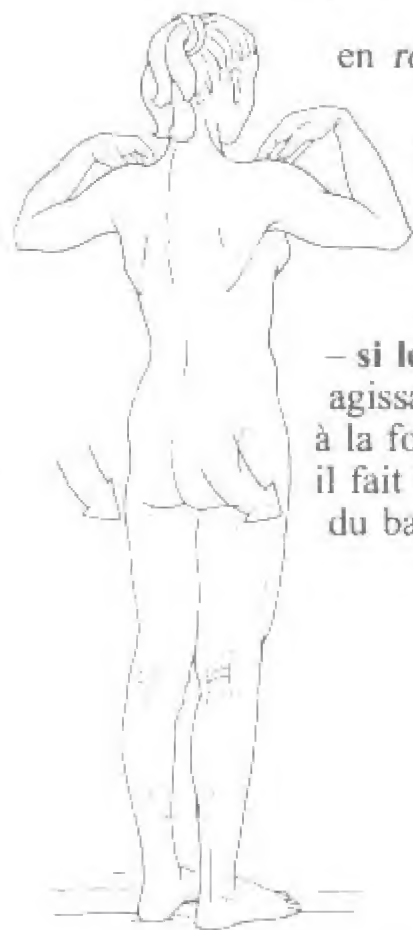

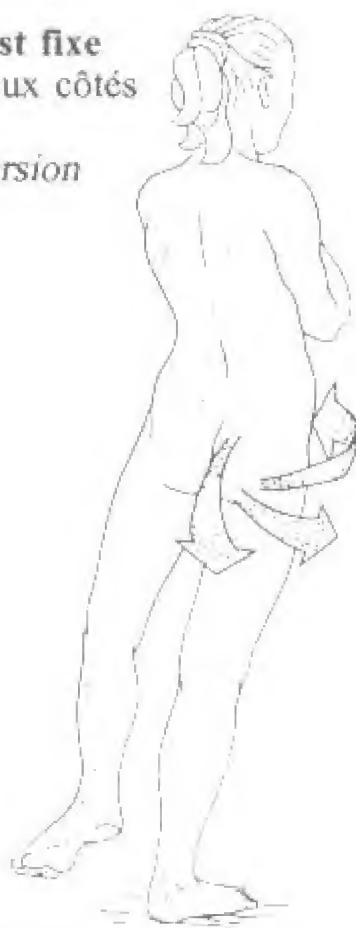

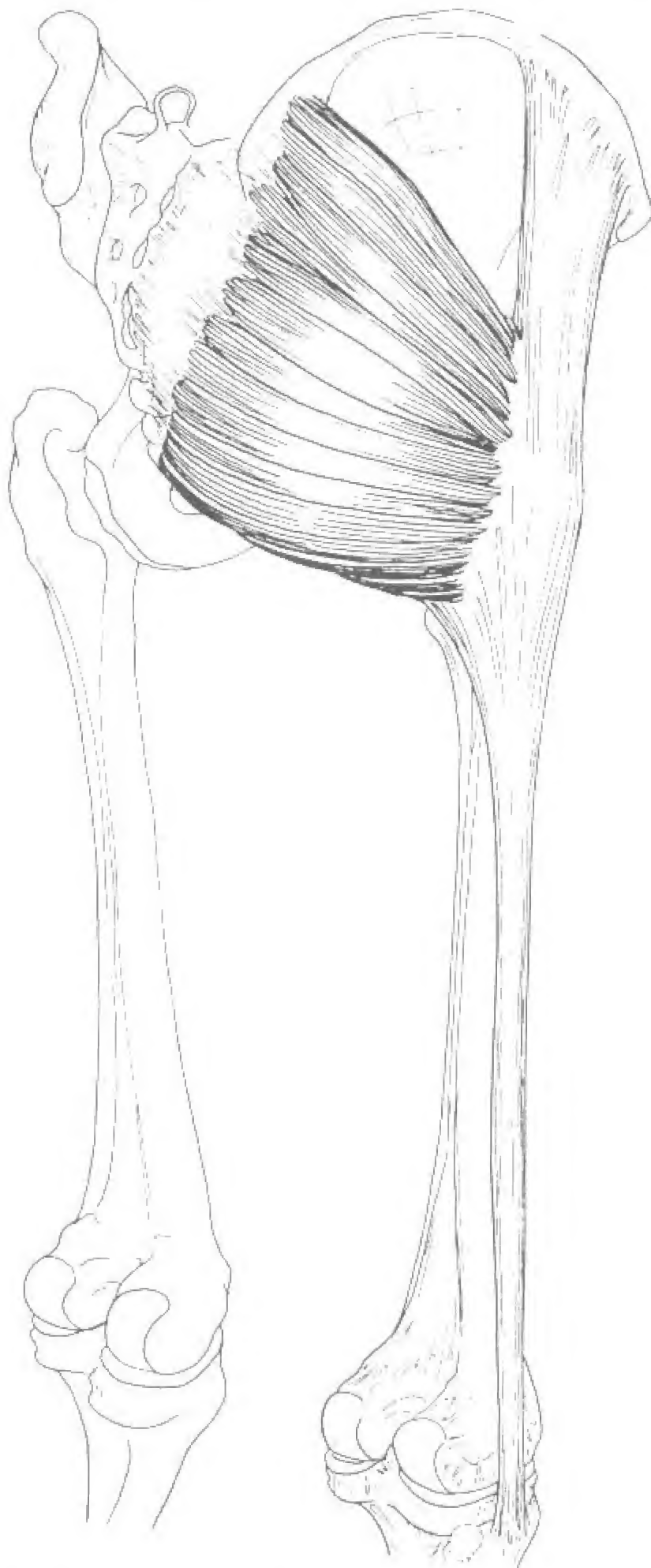

L'action du plan superficiel est étudiée avec le deltoïde fessier (voir p. 250.)

le deltoïde fessier

C'est un ensemble
formé par
le *plan superficiel*
du *grand fessier*
en arrière,

le *tenseur du fascia-lata*
en avant,

le *fascia-lata*,
sur lequel
se terminent
ces deux muscles.

Le plan superficiel
du grand fessier,
s'il agit seul,
entraîne le fémur
en *extension*,
rotation externe,
et *abduction*.

Le tenseur du fascia-lata, s'il agit seul,
entraîne le fémur en *flexion*,
rotation interne et *abduction*.

Quand ces deux muscles
agissent ensemble
pour tracter
le fascia-lata,
ils font l'*abduction*
de la hanche.



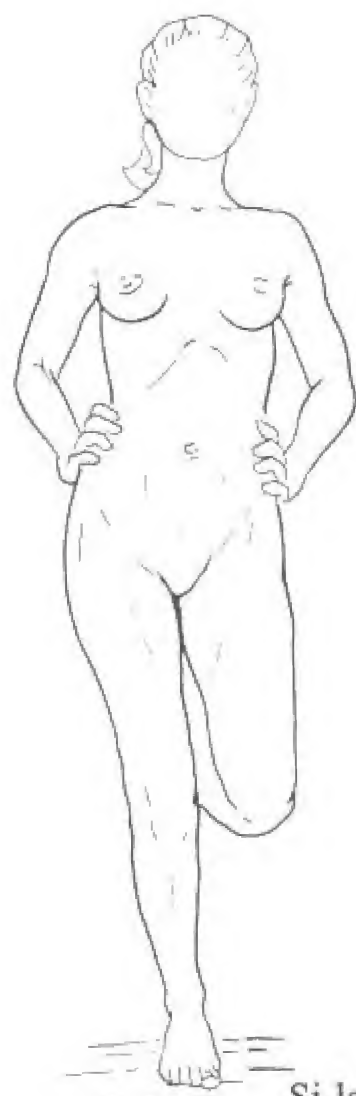

Si le fémur est fixe,
ils font l'*inclinaison latérale externe* de l'*os iliaque*.
Ils participent avec le *moyen fessier* (voir p. 237),
à l'équilibre transversal du bassin
lors de l'appui sur une jambe.



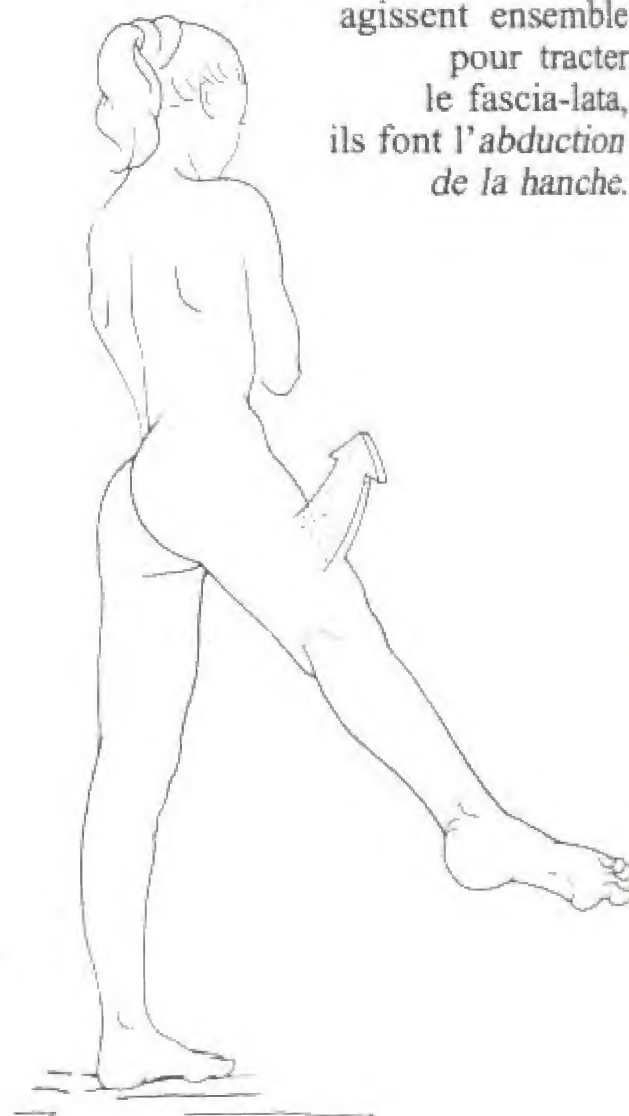

les muscles du genou

le court biceps

*biceps femoris
caput brevis*

Ce muscle est un
des faisceaux
du biceps fémoral
(l'autre faisceau, le long biceps,
a été vu page 242).

Il naît sur la *ligne âpre*
du *fémur* et se termine
avec le long biceps,
par un tendon commun
sur la *tête du péroné*.

le poplité

popliteus

Ce muscle naît sur la face externe
du *condyle externe du fémur*.
Il descend vers le dedans et se termine
sur la *face postérieure du tibia*,
dans la partie haute.

Son action :

il fait la *flexion du genou*
et la *rotation interne*
du *tibia*.

inn. : nerf sciatique
poplité interne
(L4/S1).



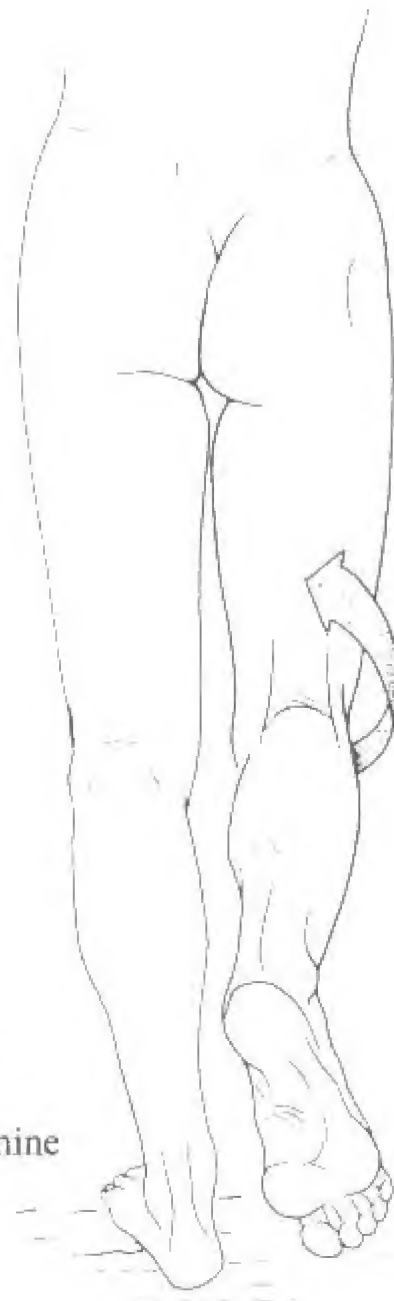

Son action :

il fait la *flexion*
du *genou*
et la *rotation*
externe
de la *jambe*.

inn. : nerf sciatique
poplité externe
(S1/S2).



les jumeaux de la jambe

Ces muscles font partie
du *triceps sural*.
Ils sont vus en détail
avec ceux de la cheville,
page 292.

Rappel
de leur action sur le genou :
ils l'entraînent en *flexion*.

les actions musculaires sur



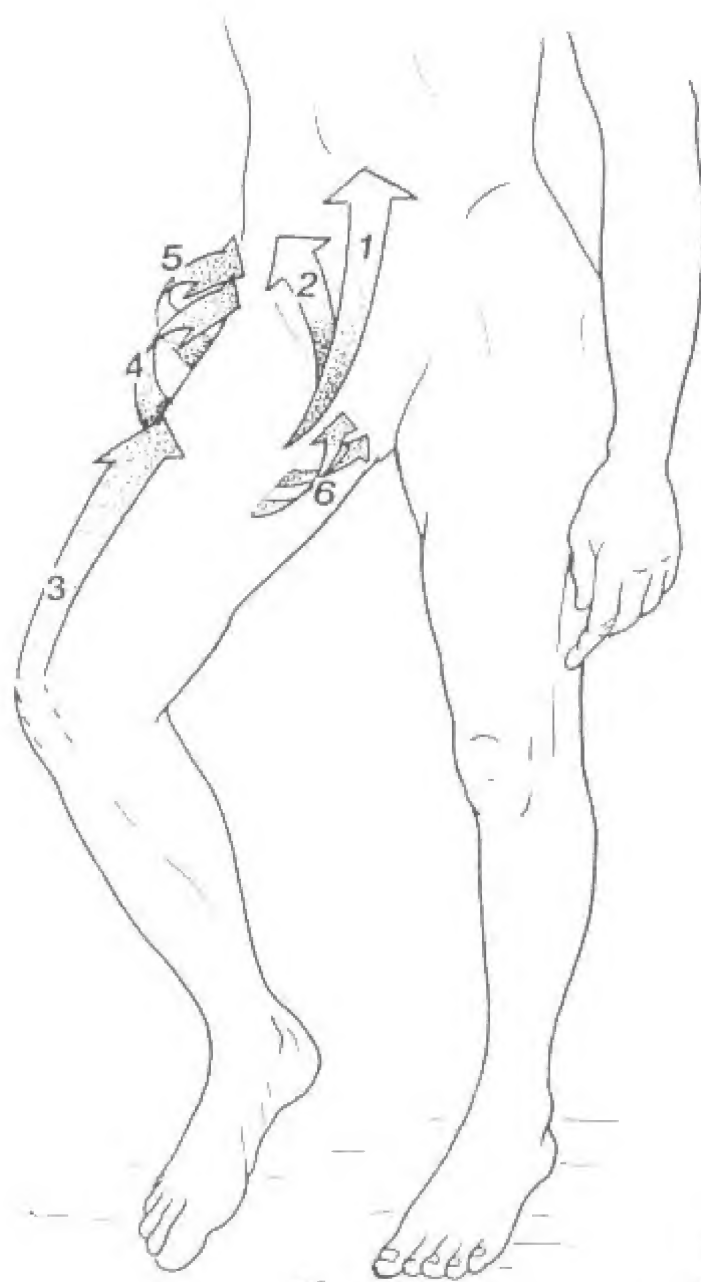

en flexion :

- psoas (1)
- iliaque (2)
- droit antérieur (3)
- tenseur du fascia-lata (4)
- petit et moyen fessier (5)
(fibres antérieures)
- couturier
- petit et moyen adducteur (6)
- pectiné
- droit interne



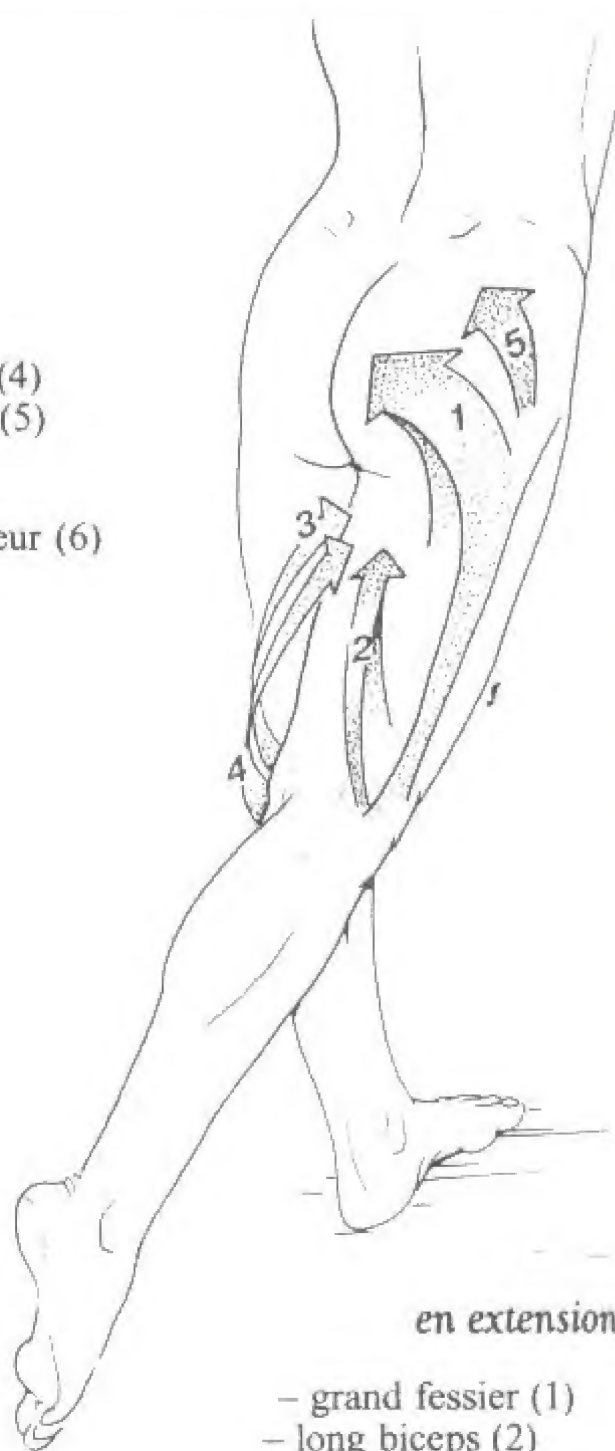

en extension :

- grand fessier (1)
- long biceps (2)
- demi-membraneux (3)
- demi-tendineux (4)
- moyen fessier (5)
(fibres postérieures)
- grand adducteur
(fibres postérieures)



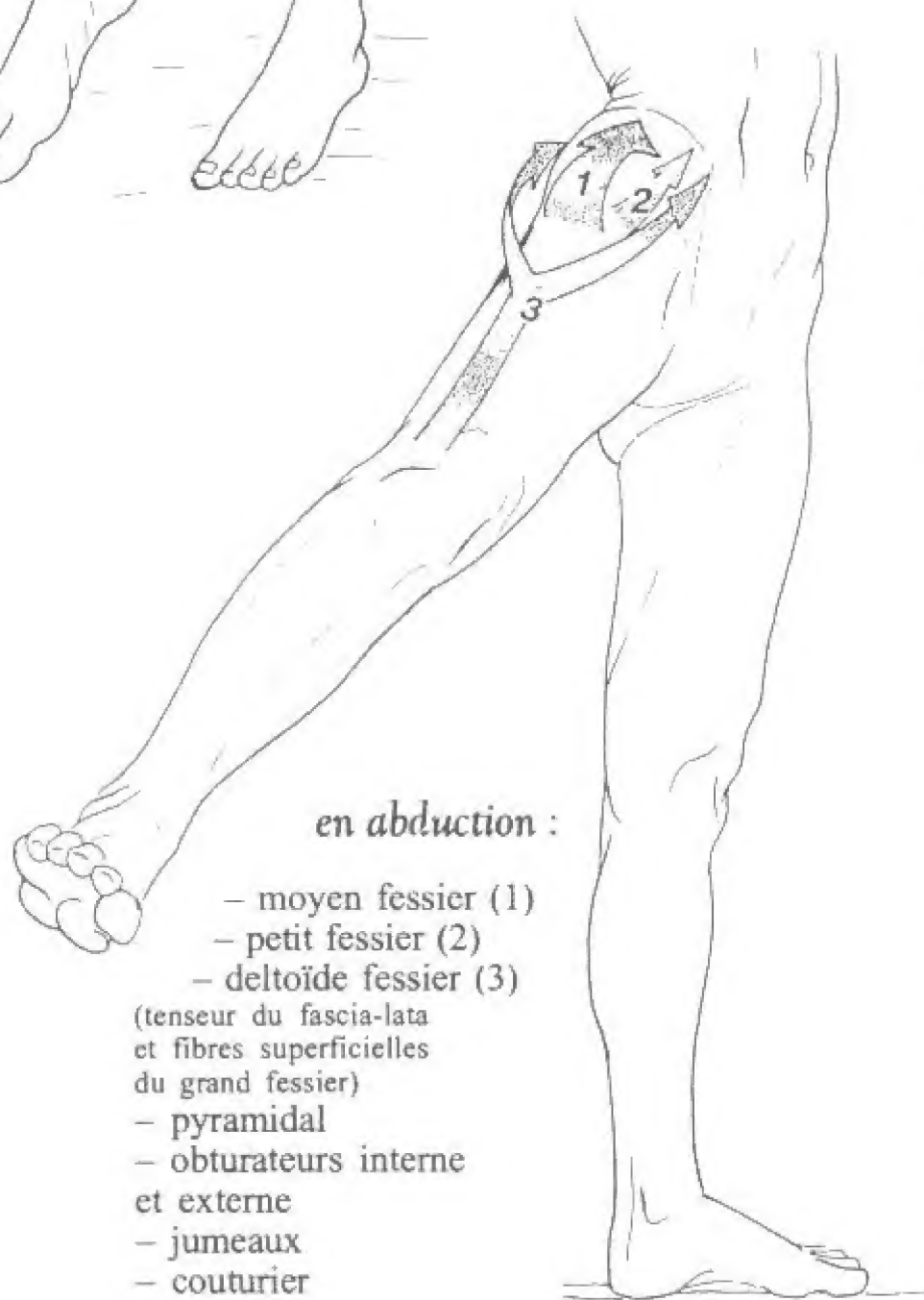

en abduction :

- moyen fessier (1)
- petit fessier (2)
- deltoïde fessier (3)
(tenseur du fascia-lata
et fibres superficielles
du grand fessier)
- pyramidal
- obturateurs interne
et externe
- jumeaux
- couturier

la hanche lors des mouvements



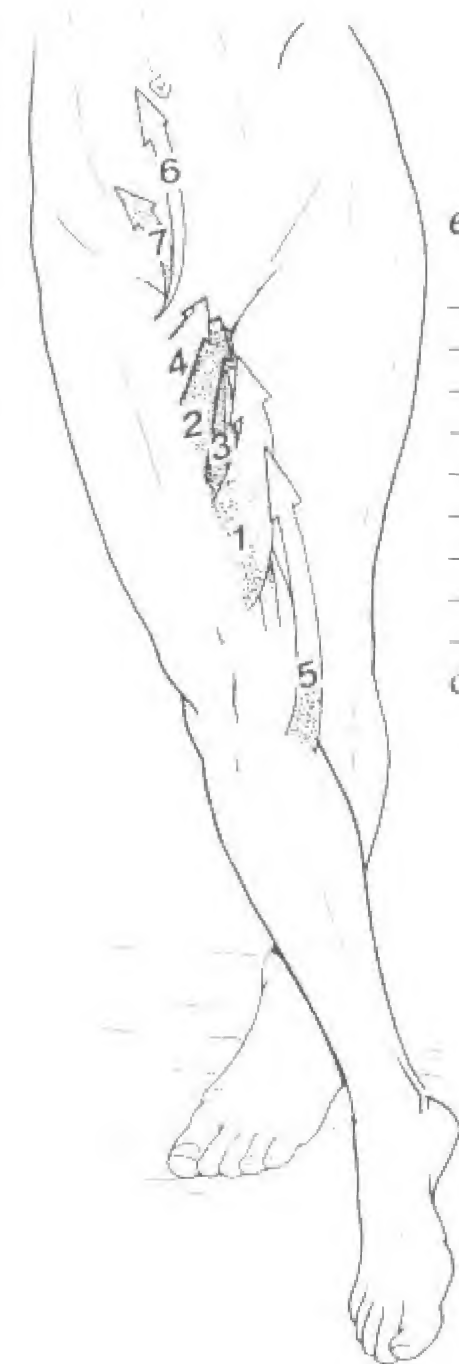

en adduction :

- grand adducteur (1)
- moyen adducteur (2)
- petit adducteur (3)
- pectiné (4)
- droit interne (5)
- psoas (6)
- iliaque (7)
- long biceps
- plan profond du grand fessier



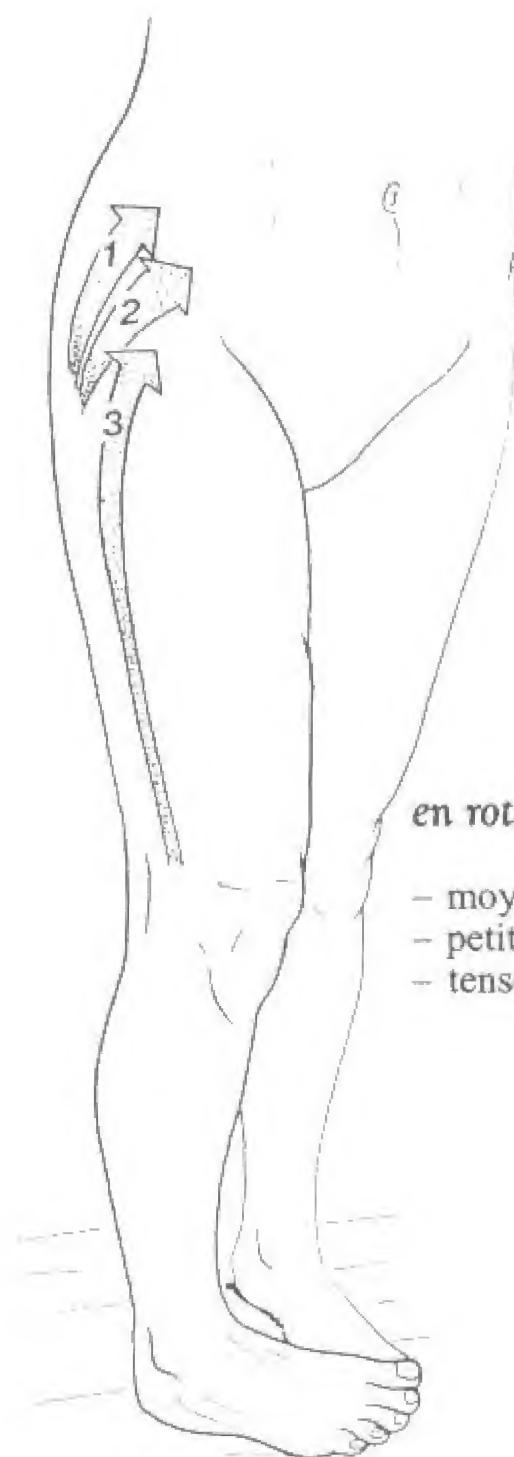

en rotation interne :

- moyen fessier (1)
- petit fessier (2)
- tenseur du fascia-lata



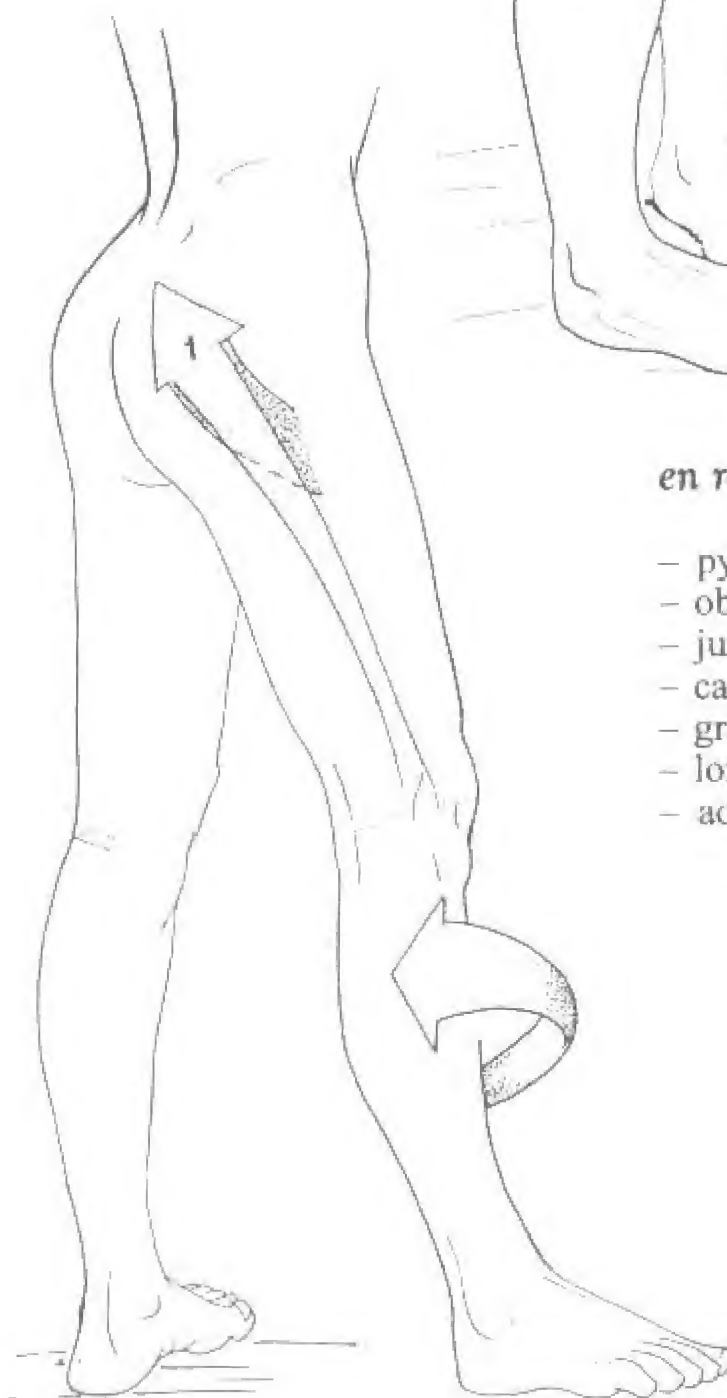

en rotation externe :

- pyramidal
- obturateurs interne et externe
- jumeaux
- carré crural
- grand fessier (1)
- long biceps
- adducteurs

les actions musculaires dans les mouvements du genou

en extension :

- quadriceps (1)
- deltoïde fessier (tenseur du fascia-lata (2) et fibres superficielles du grand fessier).



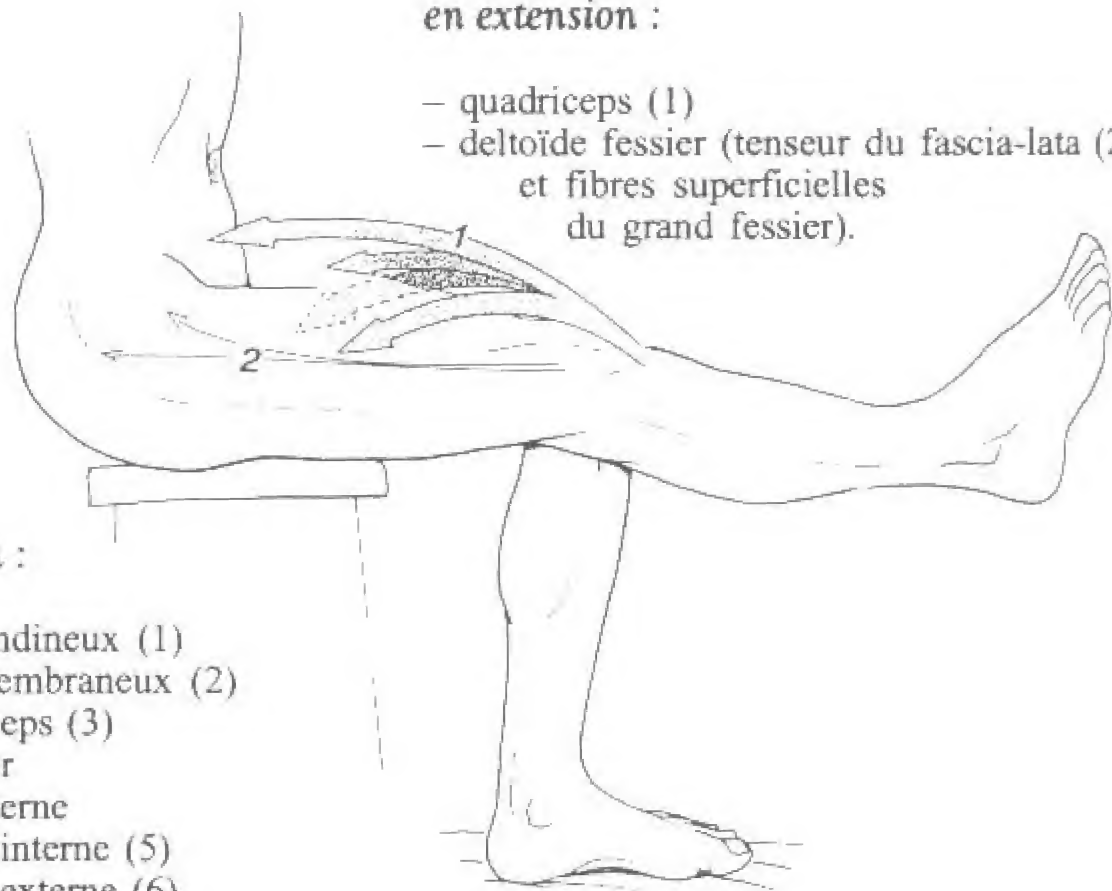

en flexion :

- demi-tendineux (1)
- demi-membraneux (2)
- long biceps (3)
- couturier
- droit interne
- jumeau interne (5)
- jumeau externe (6)



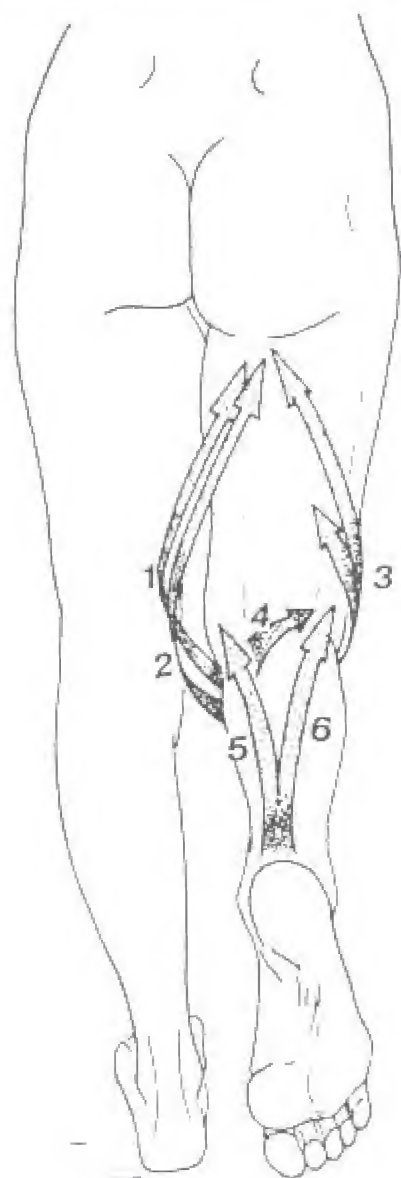

en rotation interne :

- couturier
- demi-tendineux (2)
- demi-membraneux (3)
- droit interne (4)
- poplité



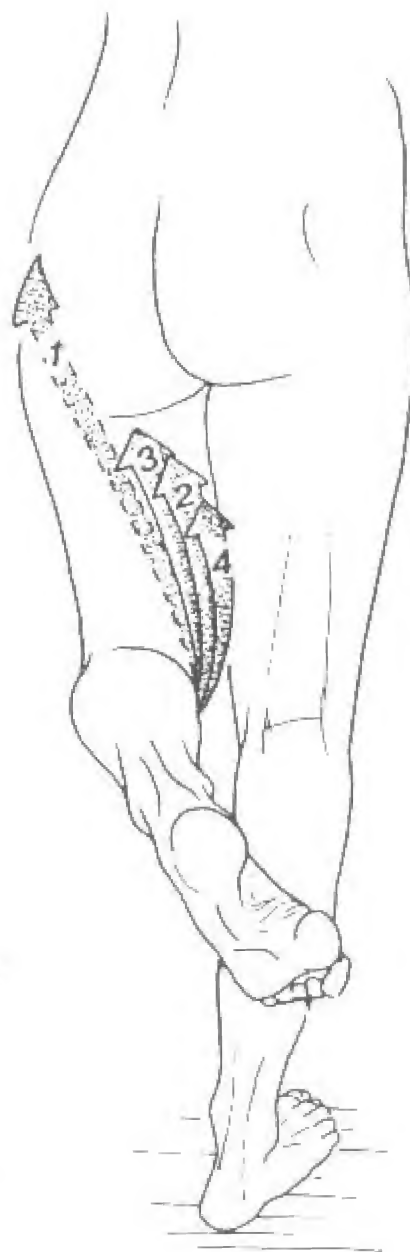

en rotation externe :

- tenseur du fascia-lata (1)
- fibres superficielles du grand fessier (2)
- long et court biceps (3)

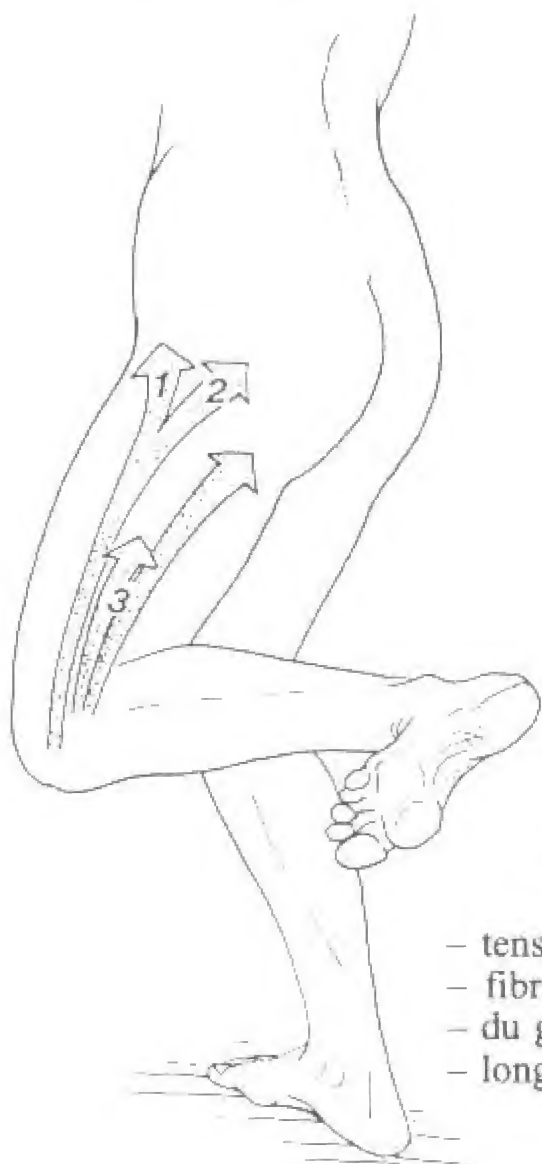

les actions musculaires sur la hanche et le genou au cours de la marche

Le membre inférieur propulse le corps vers l'avant (cette propulsion n'existe pas toujours).

Le membre inférieur, dégagé du poids du corps, effectue un mouvement oscillant qui porte le pied en avant.

Le poids du corps passe sur le membre.



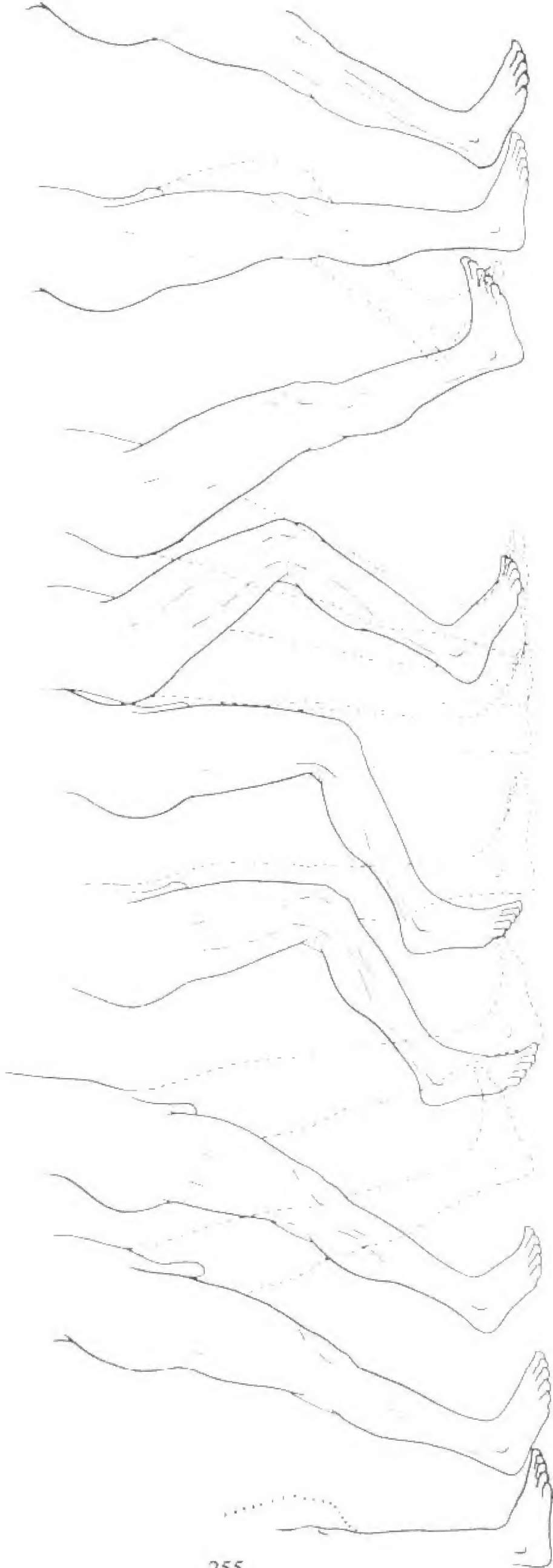

action du quadriceps, des ischio-jambiers et des jumeaux et éventuellement du grand fessier.

action du droit antérieur qui fléchit la hanche, puis tend le genou, complétée par l'action de tout le quadriceps qui tend le genou.

action des stabilisateurs latéraux de la hanche et du genou

(voir actions sur le pied, page 298)

la cheville et le pied

Adapté à la bipédie, *le pied* remplit une double fonction :

- il doit *recevoir le poids du corps et la réaction du sol*,
- il doit *permettre le déroulement dynamique du pas*, lors de la marche.

Ceci suppose à la fois *résistance et souplesse*. Il ne comporte pas moins de 26 os (de tailles et structures très différentes), 31 articulations, 20 muscles qui lui sont propres.

Cependant, le pied est en général déformé, pris entre les contraintes mécaniques du poids et celles du chaussage, souvent loin d'être idéales.

La cheville est l'articulation qui permet d'allier la *plasticité* du pied et la *puissance* des os de la jambe.

Ce chapitre associera l'étude du pied à celle de la cheville, car les muscles qui mobilisent cette dernière ont tous une action à distance sur le pied.

morphologie de la cheville et du pied

de face :



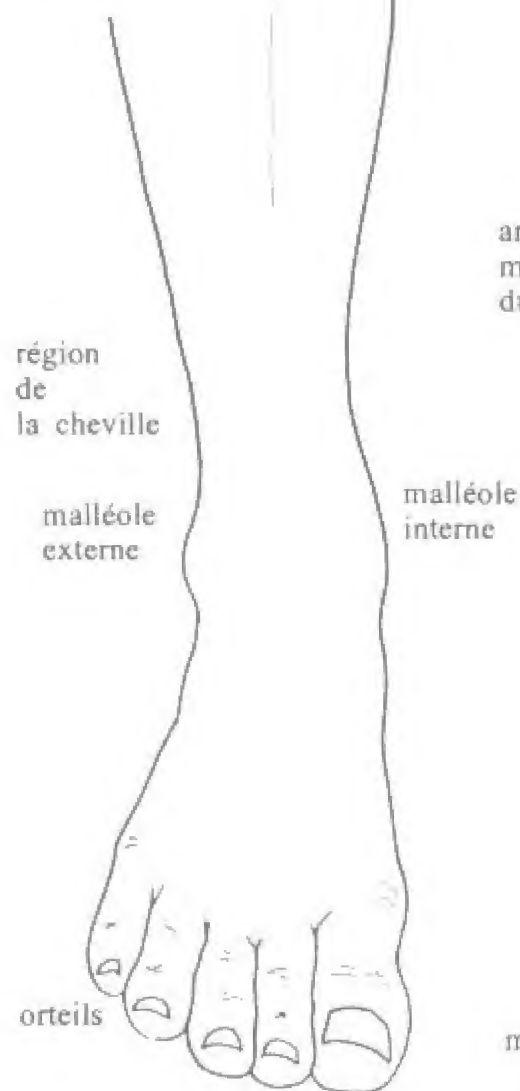

de profil externe :



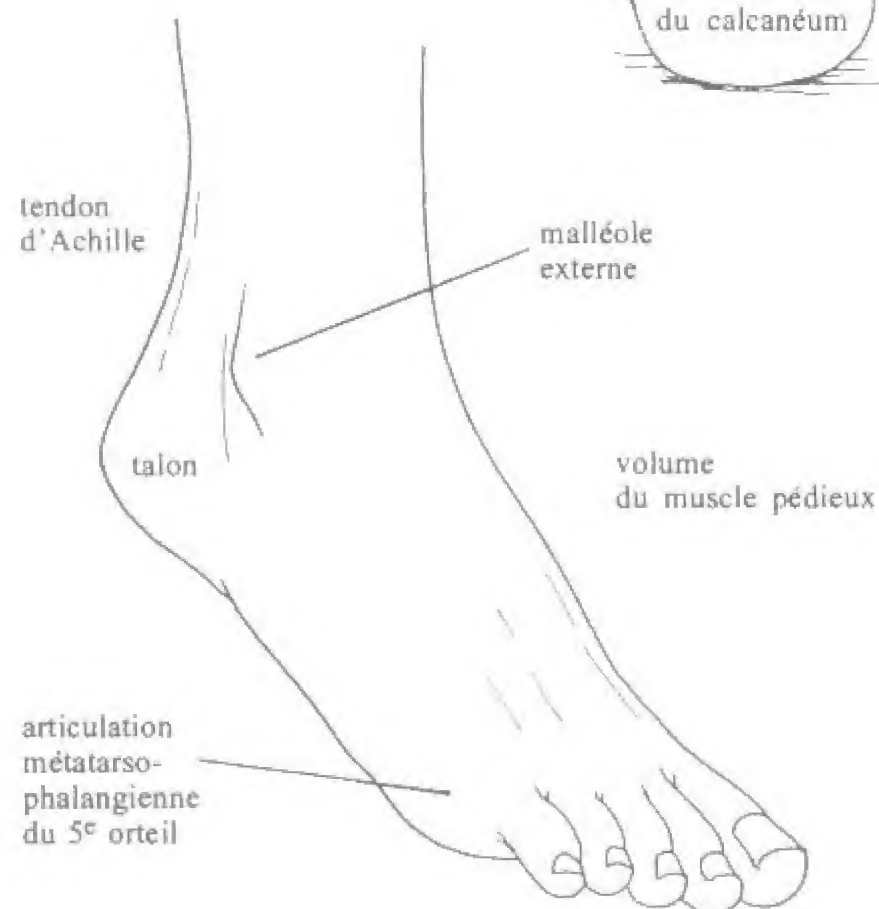

de profil interne :



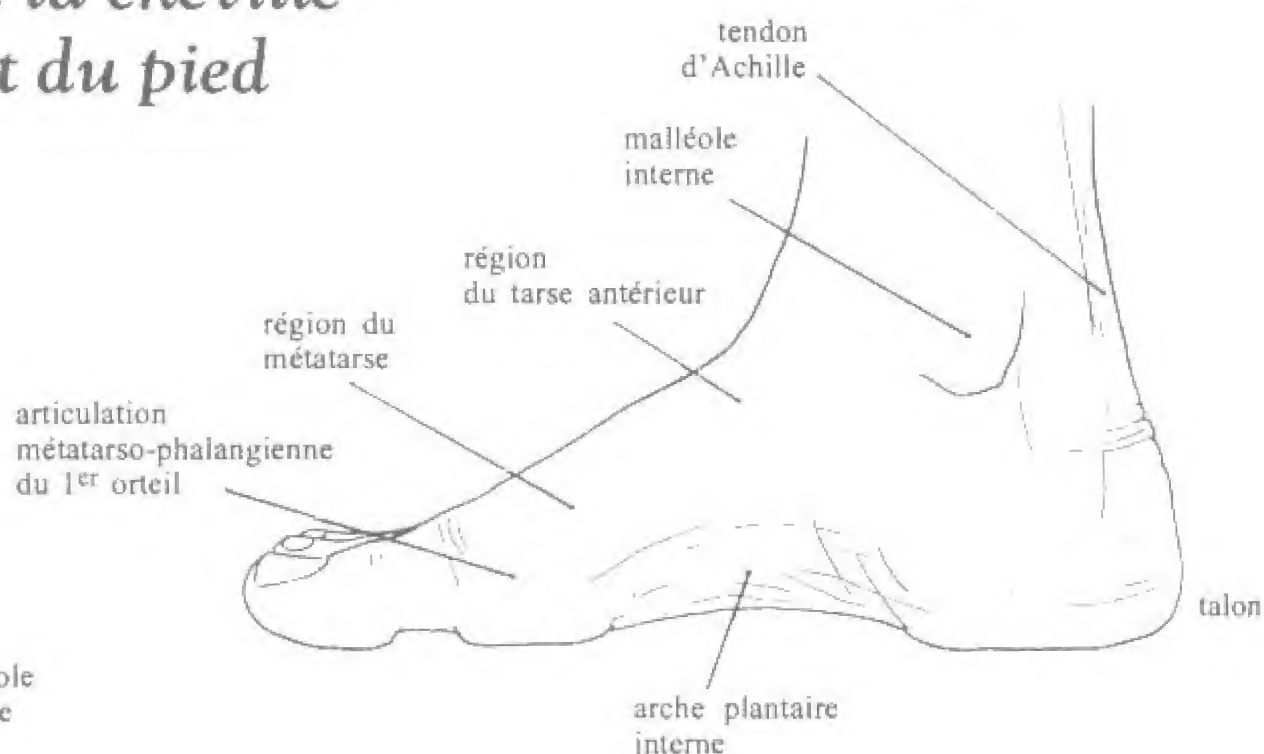

de dos :



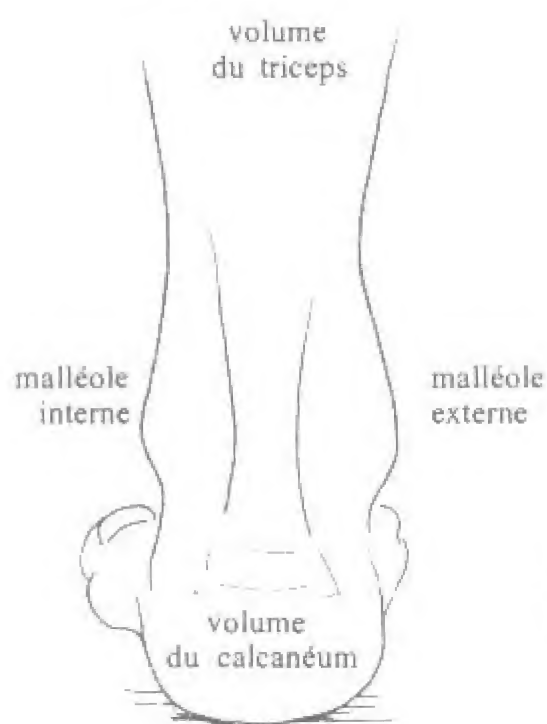

de dessous on voit les zones de contact du pied :



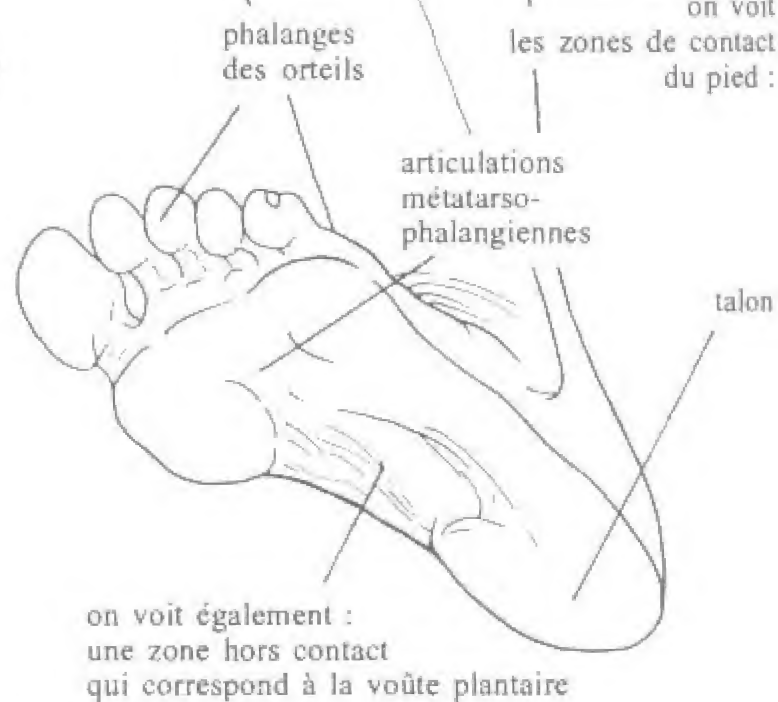

on retrouve ces régions sur l'empreinte d'un pied nu



dispositif osseux du pied

Un squelette de pied, vu de dessus, montre trois régions, d'avant en arrière :

– à l'arrière

deux os volumineux,
superposés en hauteur :
l'**astragale** et le **calcaneum**.
C'est l'**arrière-pied**
ou **tarse postérieur**.

– à l'avant

des alignements d'os grêles,
formant des "rayons", juxtaposés horizontalement
(comptés de dedans en dehors, 1, 2, 3, 4, 5).
Chaque rayon comprend un **métatarsien**
prolongé par des **phalanges**

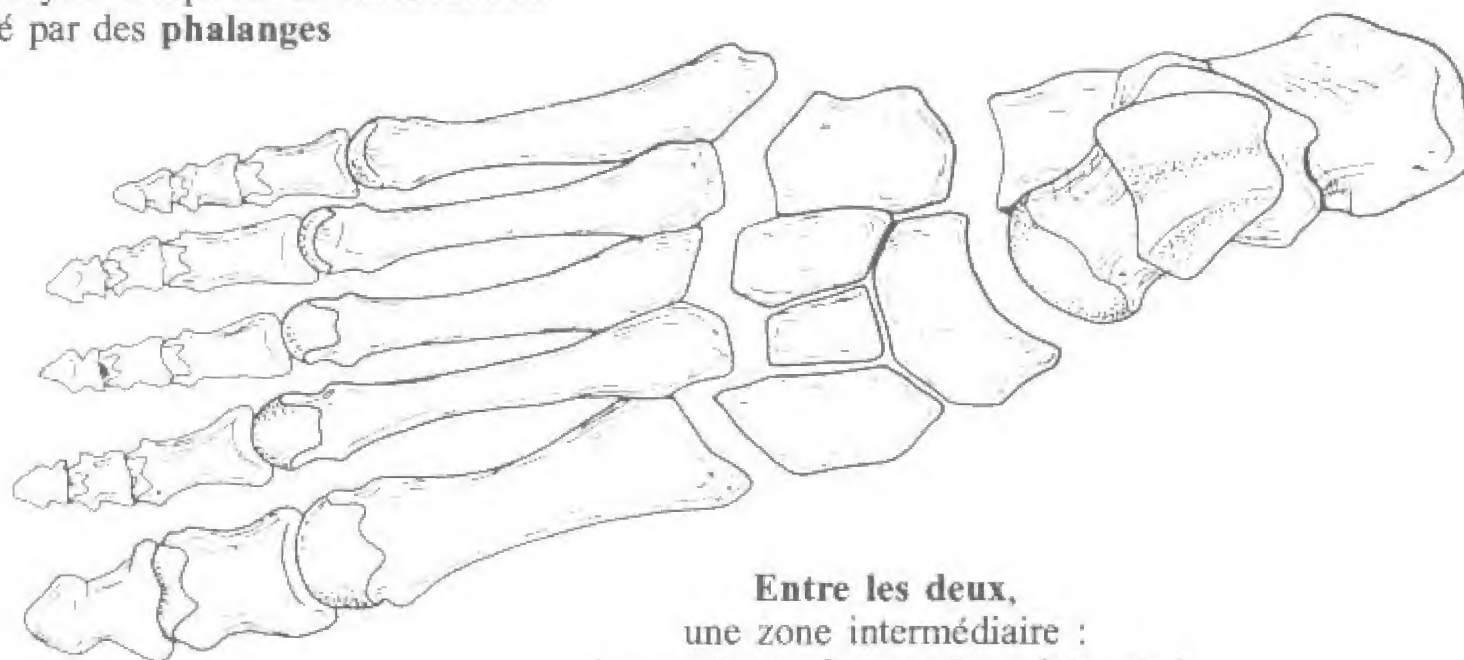

Entre les deux,
une zone intermédiaire :
cinq petits os, formant le **médio-pied**
ou **tarse antérieur** :
scaphoïde, cuboïde,
trois os cunéiformes.

C'est une zone de *jonction*
et de *torsion* entre
les deux précédentes,
permettant l'adaptation au sol.

De dedans en dehors, on voit que le pied osseux est comme "fourchu", de sorte que :

un "pied externe"
fait suite au calcaneum.
Il se prolonge dans les deux derniers rayons.
C'est un pied de réception.

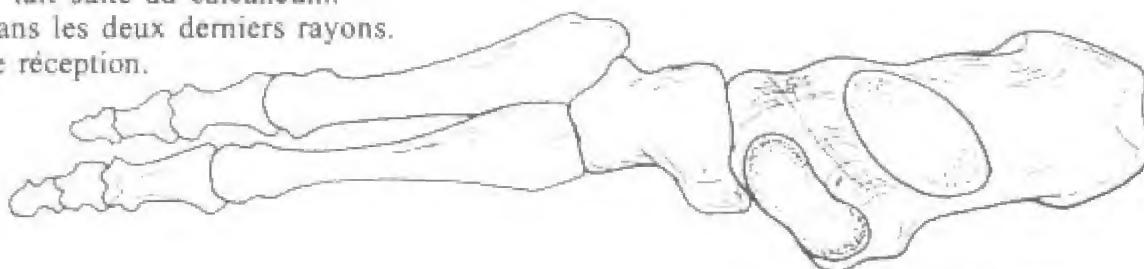

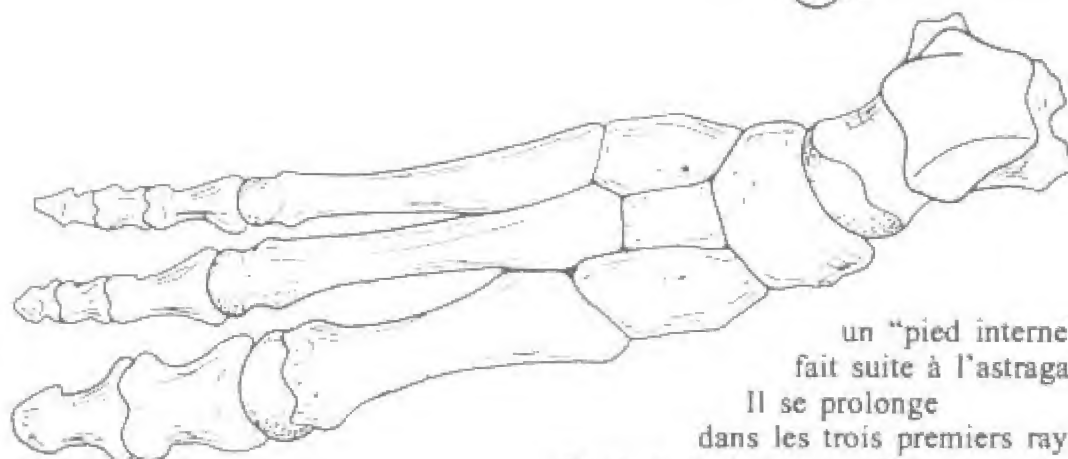

un "pied interne"
fait suite à l'astragale.
Il se prolonge
dans les trois premiers rayons.
C'est un pied de propulsion.

les mouvements globaux du pied

Les mouvements décrits ici sont ceux qui se produisent globalement dans tout le pied : les mêmes peuvent se faire de façon plus isolée, dans les différentes régions du pied.

vu de profil : (en plan sagittal)



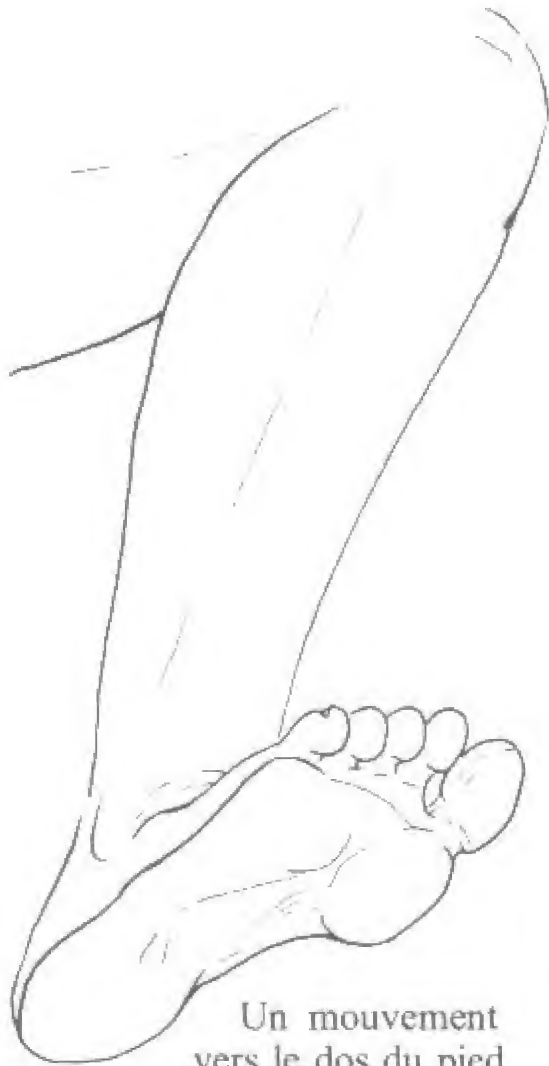

Un mouvement vers le dos du pied s'appelle **flexion dorsale**, appelée aussi "**flexion**".



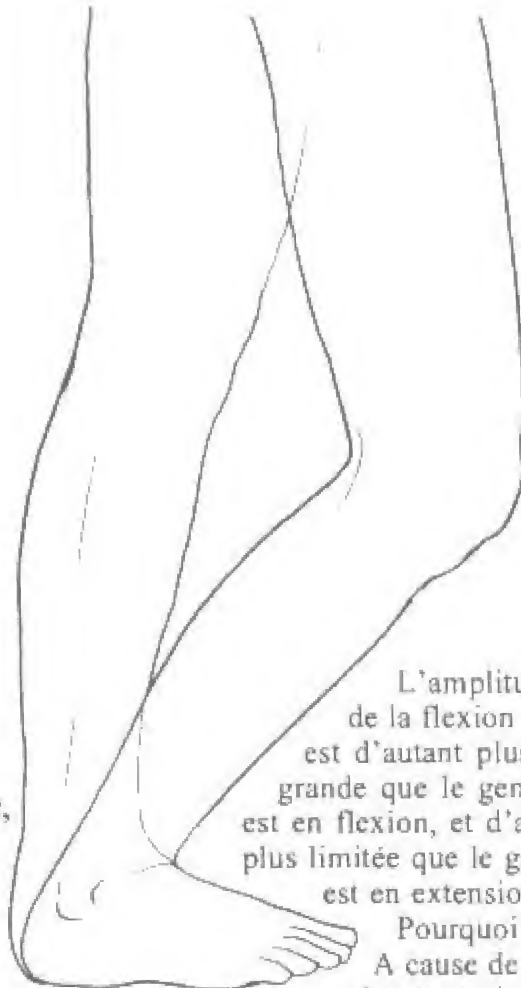

L'amplitude de la flexion dorsale est d'autant plus grande que le genou est en flexion, et d'autant plus limitée que le genou est en extension.

Pourquoi ?

A cause de la tension plus ou moins, grande des muscles jumeaux (voir p. 293).

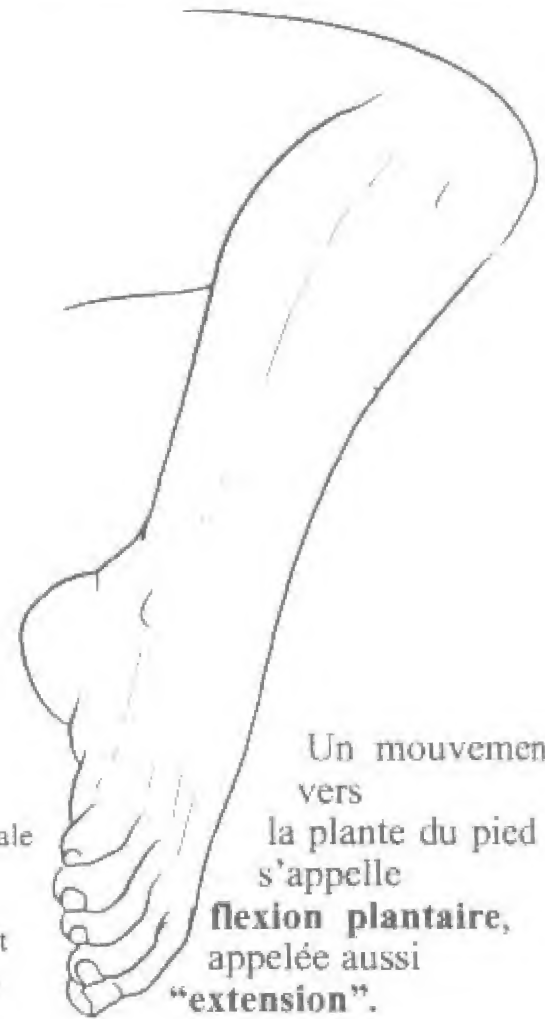

Un mouvement vers la plante du pied s'appelle **flexion plantaire**, appelée aussi "**extension**".

vu de face : (en plan frontal)

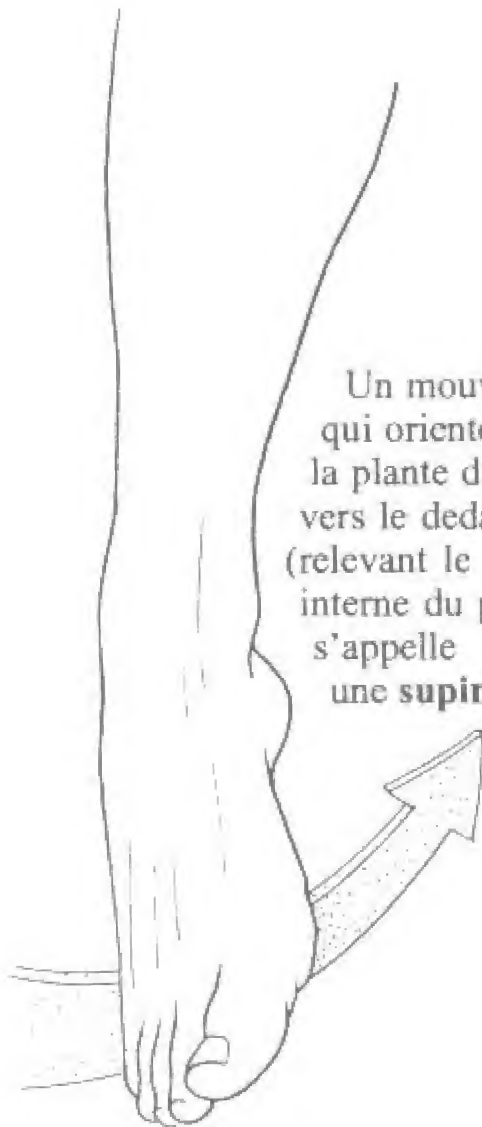

Un mouvement qui oriente la plante du pied vers le dedans, (relevant le bord interne du pied) s'appelle une **supination**.



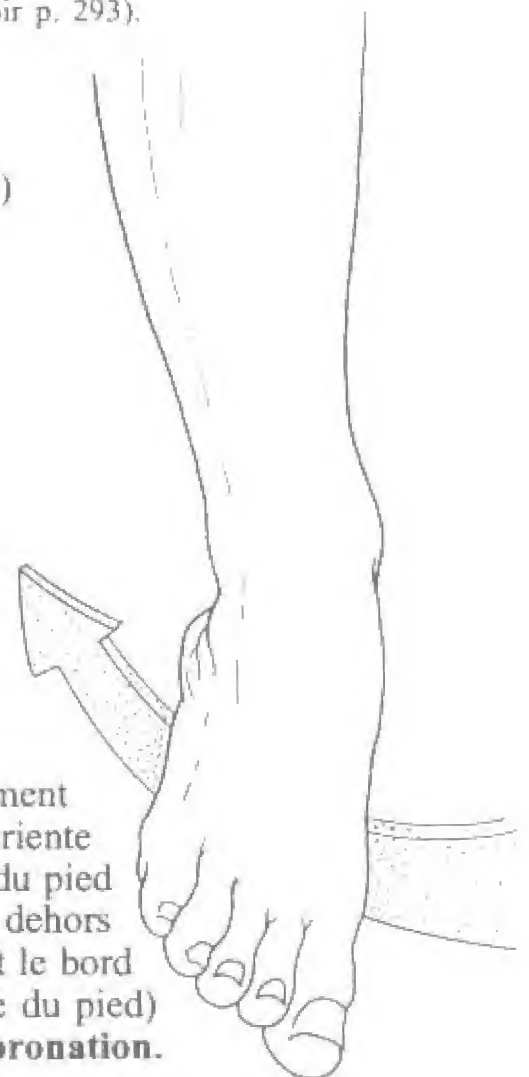

Un mouvement qui oriente la plante du pied vers le dehors (relevant le bord externe du pied) s'appelle une **pronation**.

vu de dessus : (en plan horizontal sur un sujet debout)



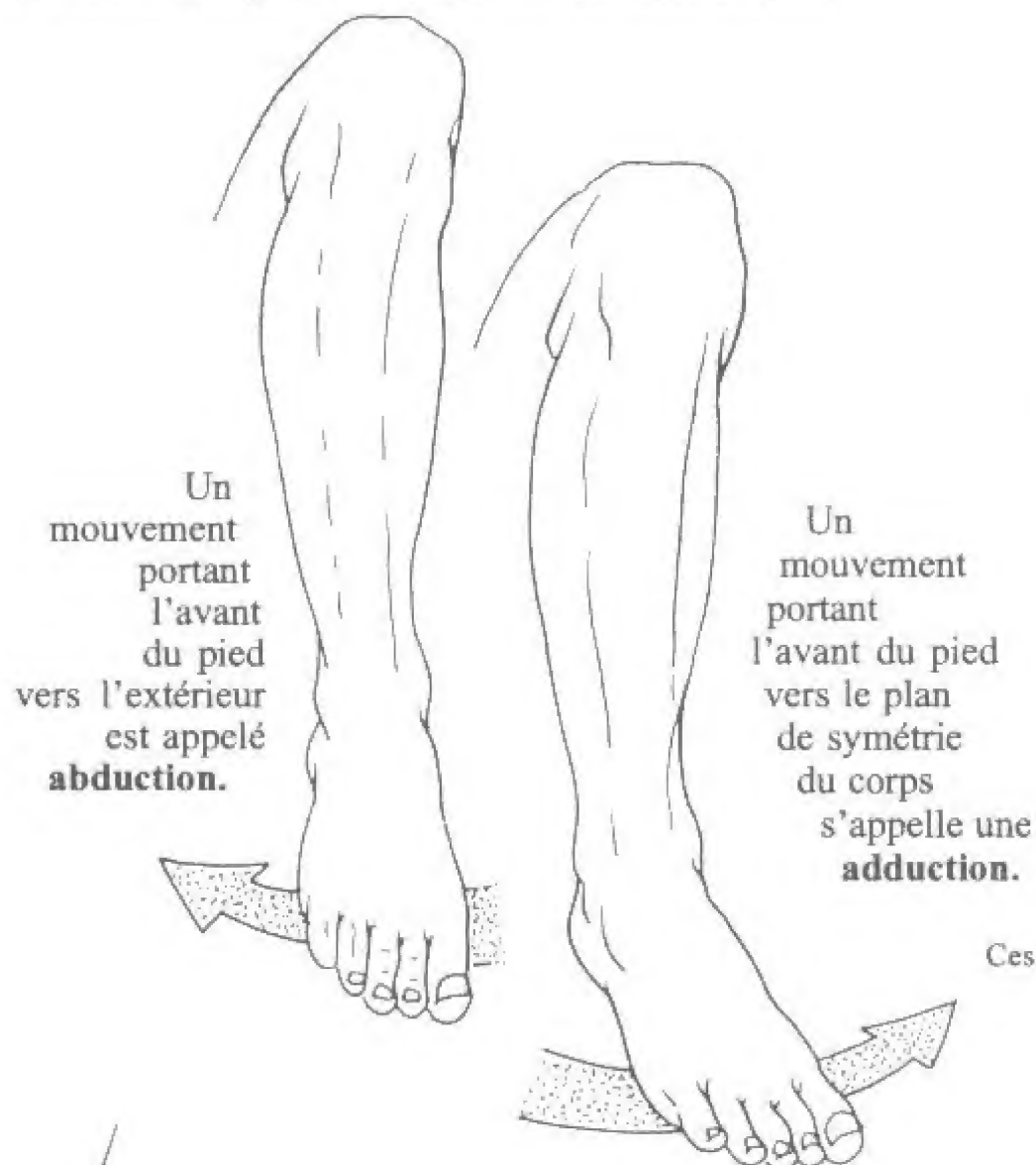

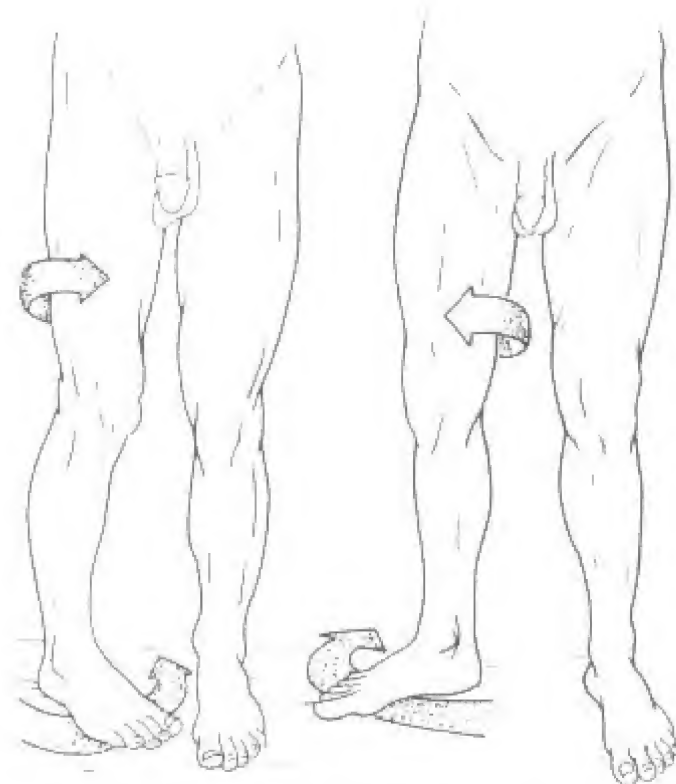

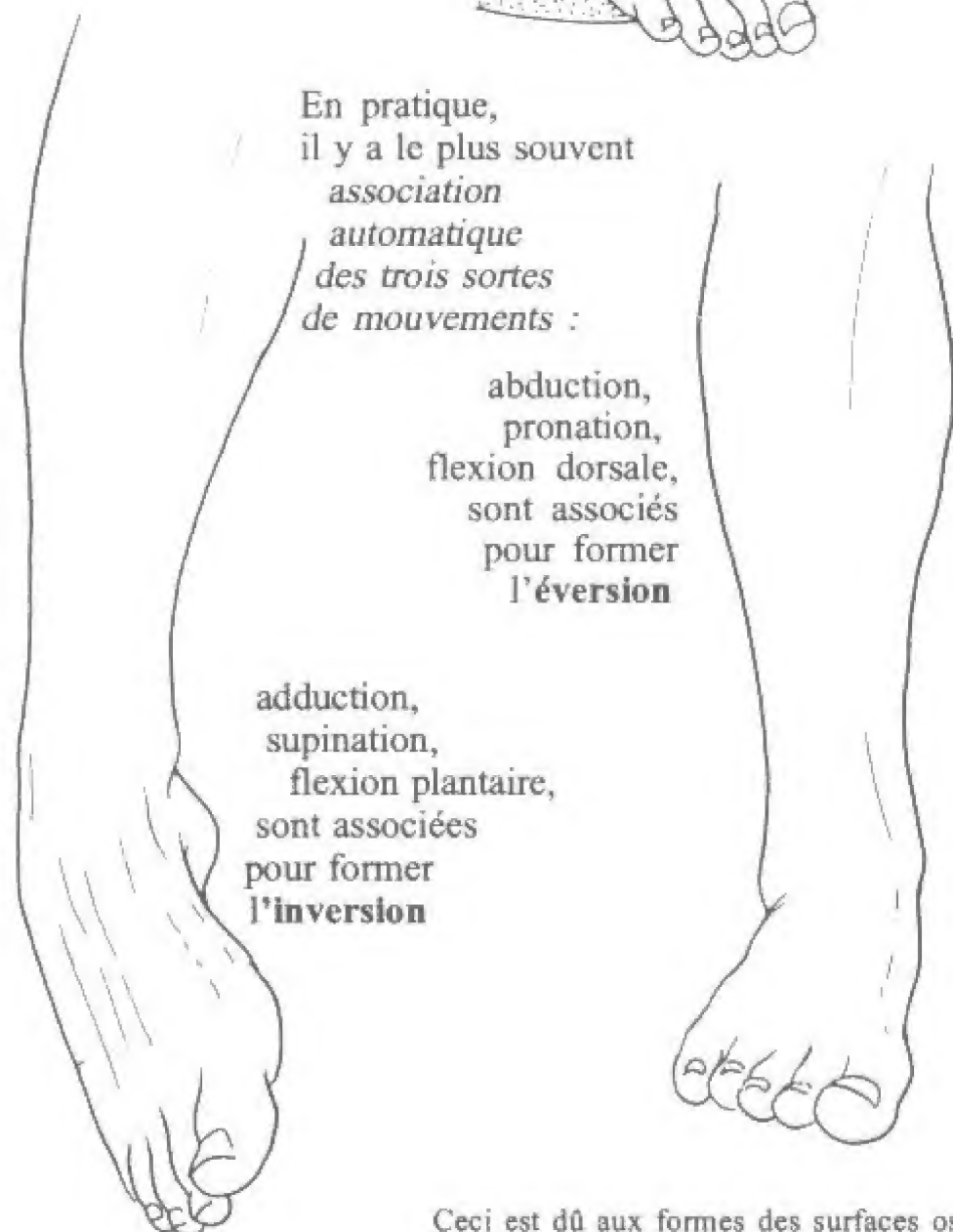

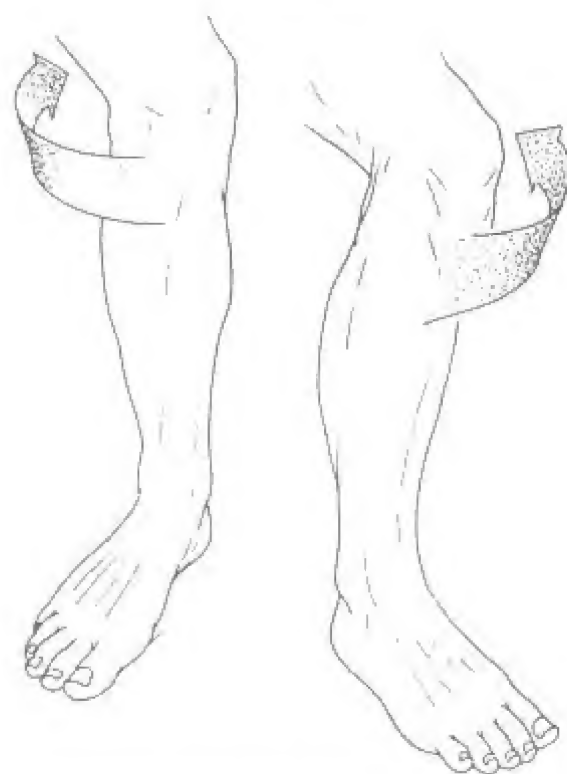

Ceci est dû aux formes des surfaces osseuses et aux orientations des axes de mouvement. Ces différents mouvements se font simultanément (voir en particulier p. 271).

deux os forment le squelette de la jambe, ce sont le **péroné** et le **tibia**

Ce sont deux os longs :

fibula

tibia

le **péroné**,
à l'extérieur :
c'est un os grêle,
à coupe triangulaire,
en torsion sur lui-même
ses bords n'étant
donc pas strictement
rectilignes

Ceci donne à l'os
une certaine souplesse,
il peut modifier
légèrement
sa courbure.

Il compte trois
parties principales

la **tête**
caput fibulae

le **corps**
corpus fibulae

le **tibia**, à l'intérieur :
- son fût est à coupe
triangulaire
avec *trois faces*,
trois bords
- ses deux extrémités
sont massives.

L'extrémité supérieure appartient
à l'articulation du genou
(voir p. 213)...



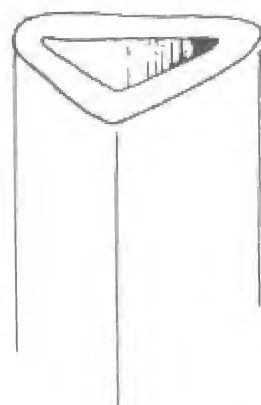

Les deux os sont en contact
mobile par deux points :
- en haut,
une diarthrose (voir p.14),
comportant une surface ovale
sur la tête du péroné,
et une surface correspondante
située en surplomb,
à l'arrière du plateau tibial,
à la partie externe.

Elle est maintenue par une capsule,
épaissie de deux ligaments :
un antérieur
un postérieur.

... Le bord antérieur
de l'os bifurque
en haut et en bas

Sur toute
leur longueur
les deux os
sont réunis
par un **ligament
interosseux**
qui va

de la face interne
du péroné
au bord externe
du tibia

- En bas,
une pseudo-articulation :
les os sont en contact
par deux surfaces,
sans cartilage, entre lesquelles
se trouve du tissu fibreux.

Ils sont maintenus
par deux ligaments
un antérieur, un postérieur

... L'extrémité inférieure
de l'os est **massive** :
c'est le **pilon tibial**.
Celui-ci est prolongé
en dedans par
la **malléole tibiale**
malleolus medialis

avec : bord antérieur, bord postérieur,
sommet (pointe)

la **malléole externe**
malleolus lateralis
en forme de fer de lance,
palpable sous la peau.

Les deux os
sont à la fois
solidaires et mobiles,
lors des mouvements
de cheville.

En bas,
ils forment ensemble
une sorte de **pince**
qui s'emboîte
sur l'os
le plus "haut" du pied :
l'**astragale**.



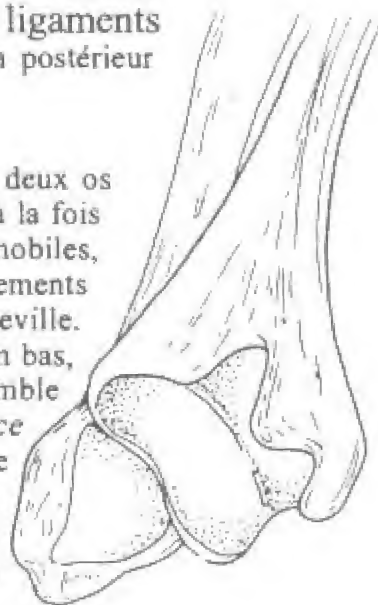

l'articulation de cheville : les surfaces articulaires



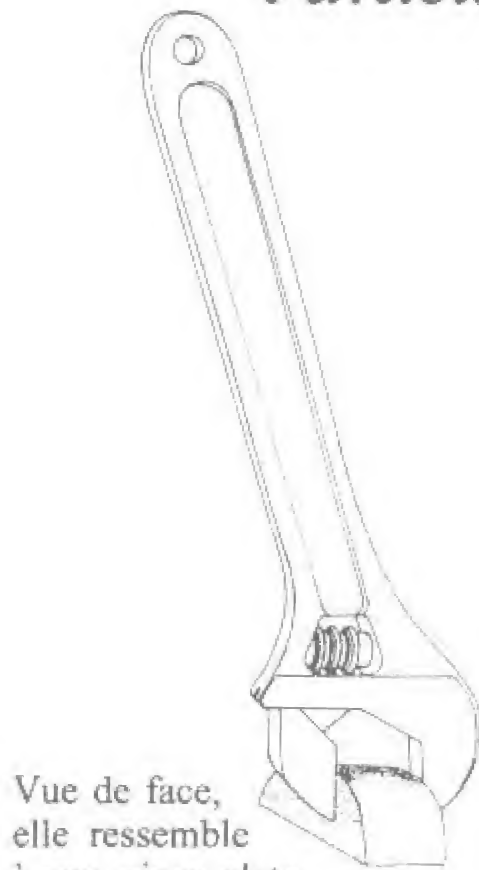

Vue de face, elle ressemble à une *pince plate* (style clef anglaise), formée par les extrémités inférieures du tibia et du péroné, et coiffant une surface située sur le dos de l'astragale : la **poulie astragalienn**e (voir p. 267).



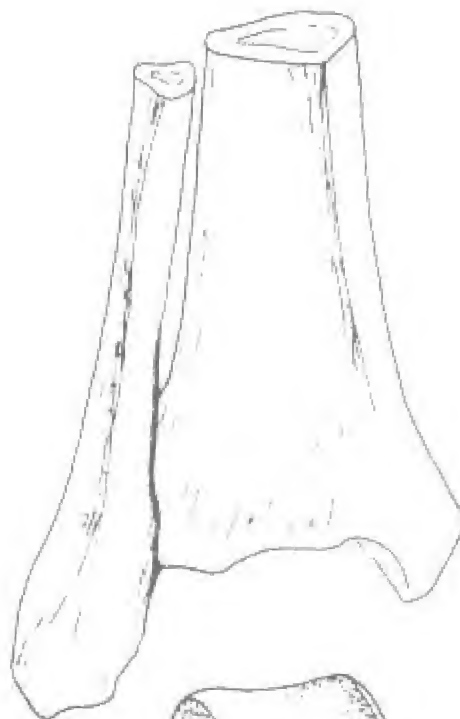

De profil, (en coupe),

on voit que les surfaces articulaires ont une forme *cylindrique* :

la pince est un fragment de *cylindre creux*, la poulie astragalienn est un *fragment de cylindre plein*.

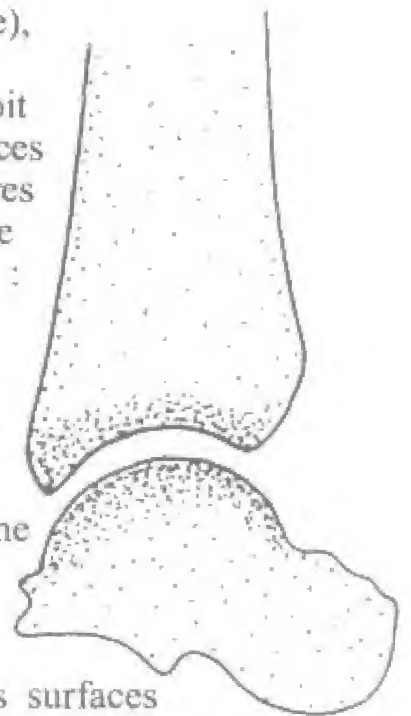

Ces surfaces sont revêtues de cartilage.

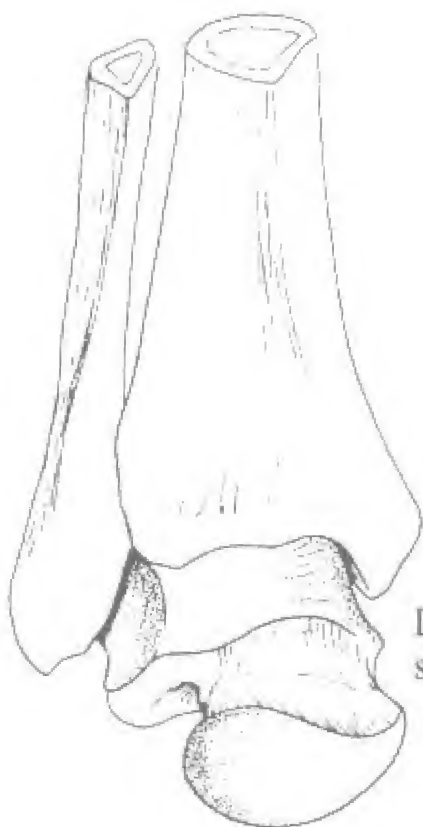

Les surfaces s'emboîtent assez précisément :

– la poulie est "calée" latéralement par les deux malléoles :
- du côté interne (tibial), les surfaces sont assez verticales
- du côté externe (péronier), elles sont plus obliques, courbes et descendent plus bas.

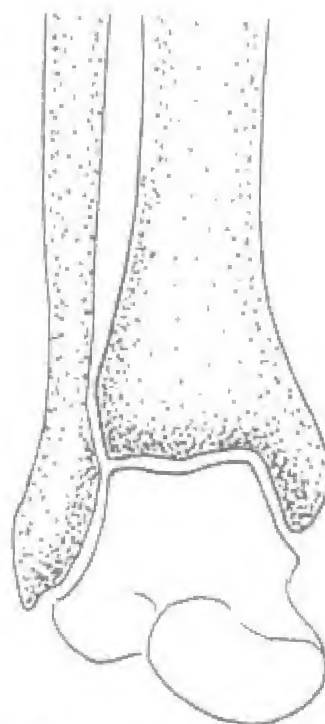

– le dessus de la poulie est un peu creusé d'avant en arrière ; la partie de la pince qui y correspond (base du pilon tibial), présente une crête d'avant en arrière.



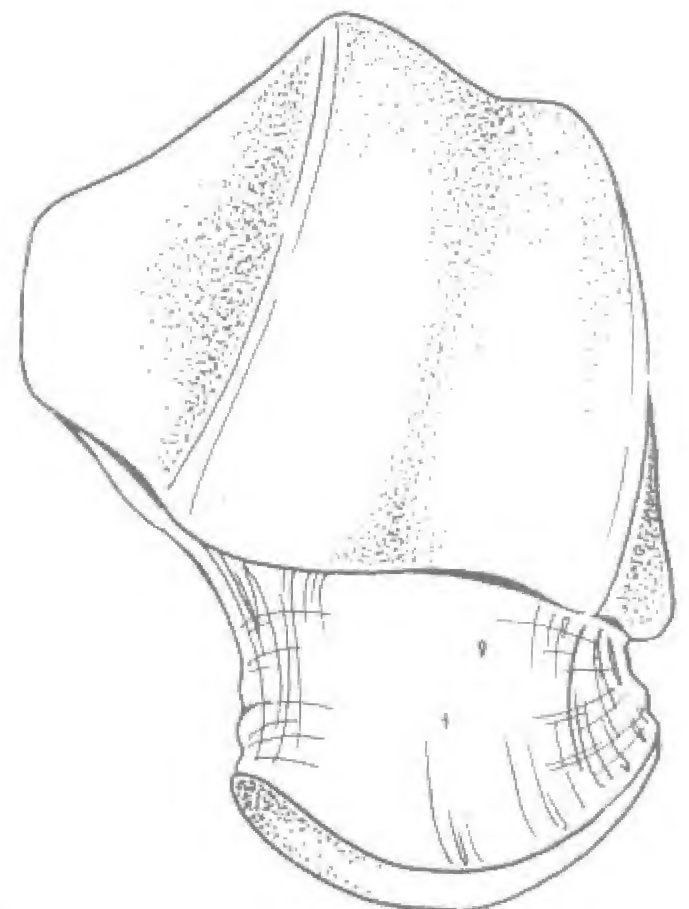

Vue de dessus la poulie apparaît *plus étroite en arrière qu'en avant*.

les mobilités de la cheville



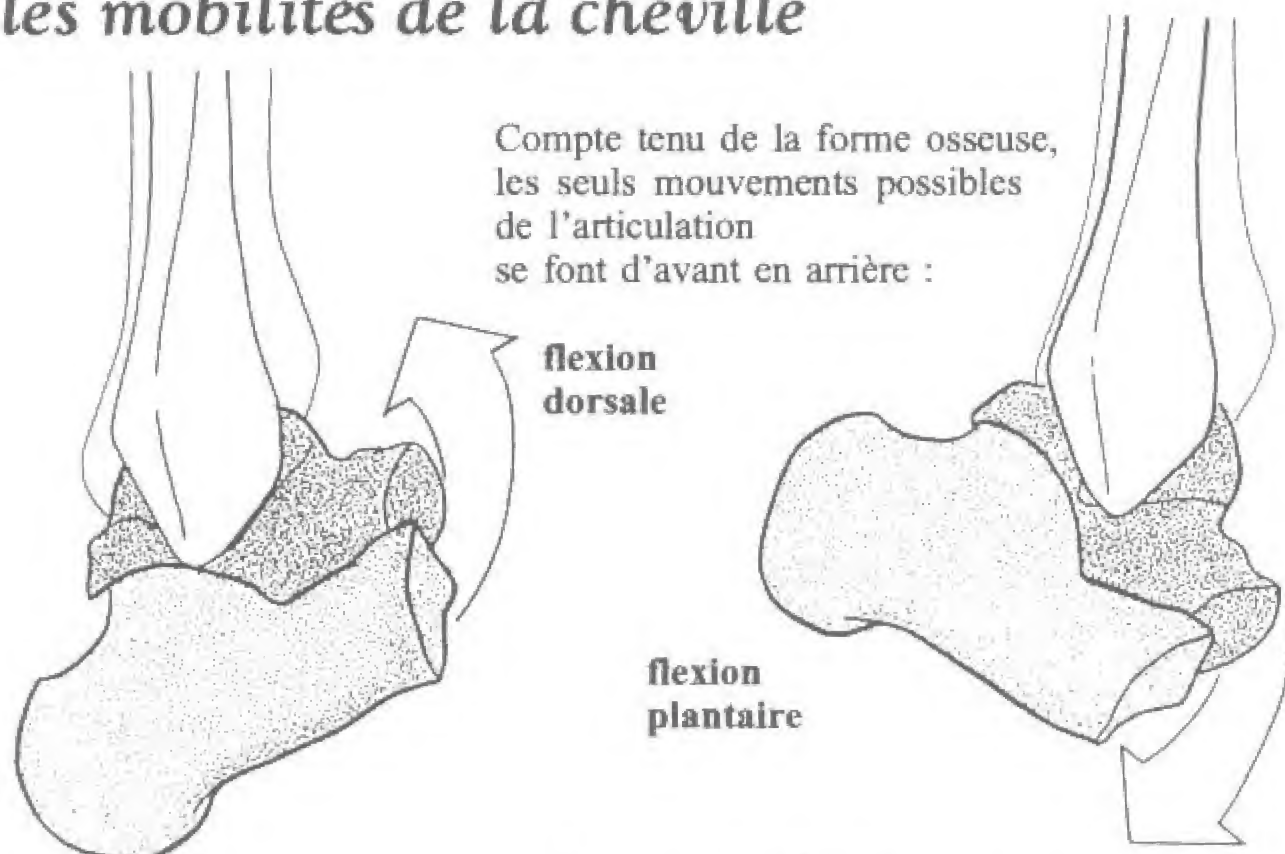

Compte tenu de la forme osseuse, les seuls mouvements possibles de l'articulation se font d'avant en arrière :

flexion dorsale

flexion plantaire

C'est à ce niveau que ces mouvements sont les plus importants pour tout le pied. L'axe des mouvements passe par les deux malléoles.

la stabilité osseuse :



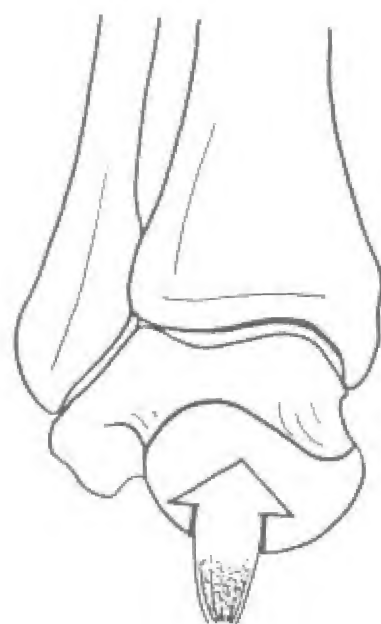

— en flexion dorsale, c'est le contraire : l'avant de la poulie, plus large, est très enclavée dans la pince, la cheville est *plus stable*.

— en flexion plantaire, l'arrière de la poulie, plus étroit, est "au large", et la cheville est *osseusement moins stable*.

Pour parer à cette instabilité, il existe un maintien ligamentaire et surtout musculaire stabilisateur, lors de la flexion dorsale active (voir p. 295).



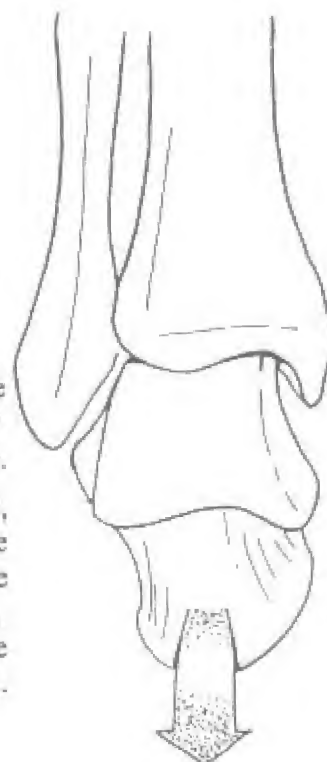

capsule et ligaments de la cheville



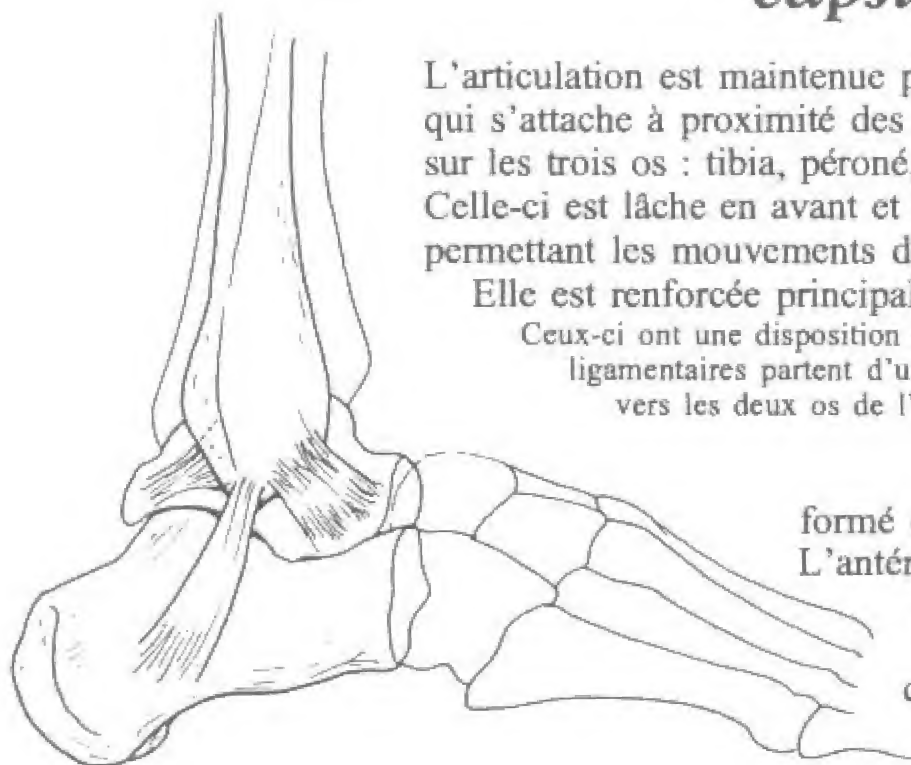

L'articulation est maintenue par une **capsule** qui s'attache à proximité des surfaces articulaires sur les trois os : tibia, péroné, astragale. Celle-ci est lâche en avant et en arrière, permettant les mouvements de flexion plantaire et dorsale.

Elle est renforcée principalement par des **ligaments latéraux**

Ceux-ci ont une disposition assez symétrique : de chaque côté, trois faisceaux ligamentaires partent d'une malléole et descendent en rayonnant vers les deux os de l'arrière-pied.

ligament latéral externe

formé de trois faisceaux : antérieur, moyen, postérieur. L'antérieur et le postérieur se terminent sur l'astragale, qu'ils amarrent directement aux os de la jambe.

Le faisceau moyen va jusqu'au calcaneum, cet os est ainsi concerné par le jeu de la cheville.

ligament latéral interne

les trois faisceaux sont disposés en deux couches

- une couche superficielle avec un faisceau qui se termine sur le scaphoïde, le ligament glénoïdien, le sustentaculum tali.

Il recouvre la couche profonde.

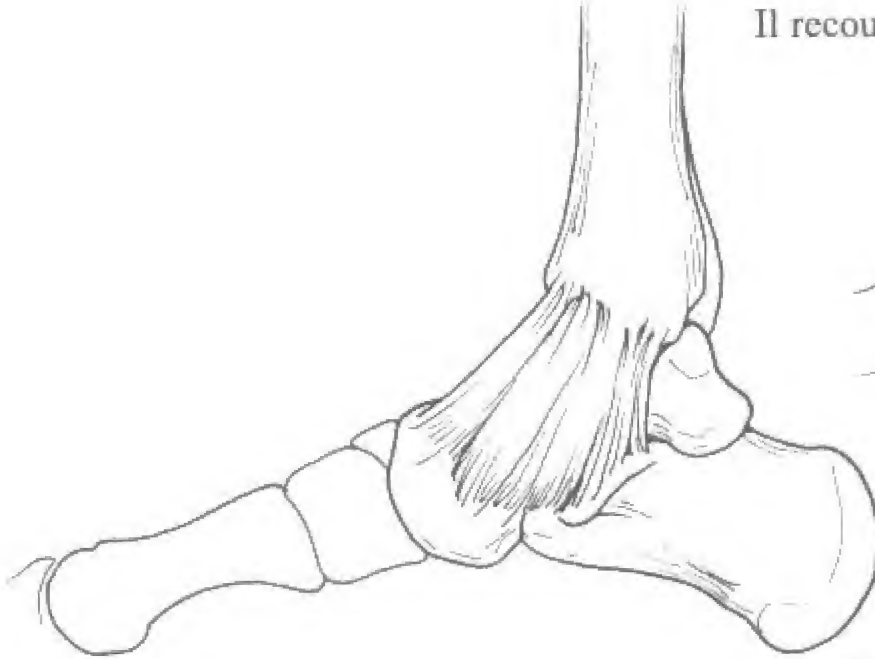

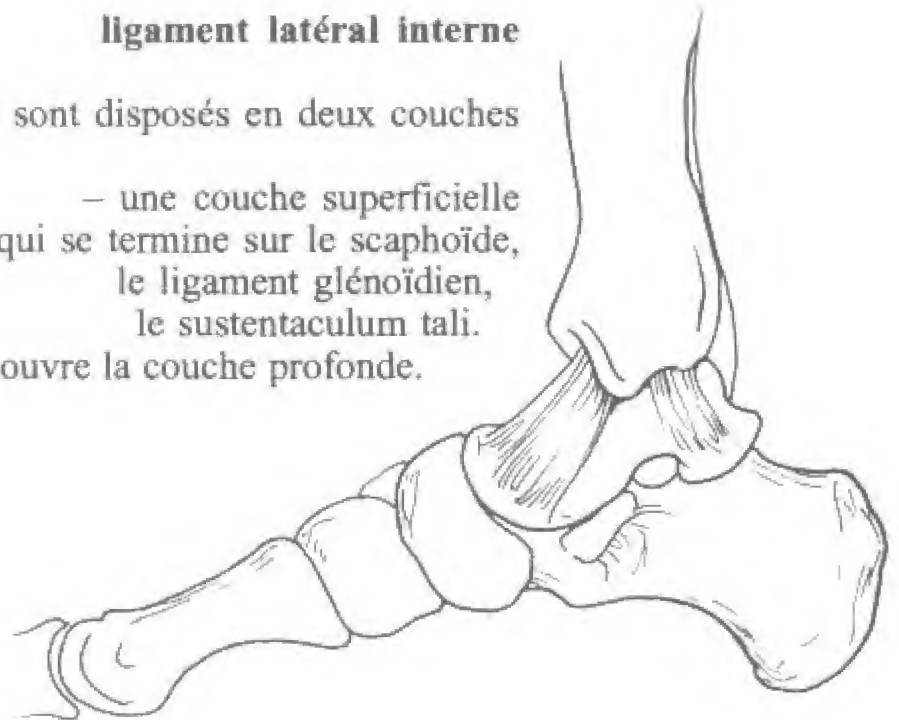

- une couche profonde avec :
 - un faisceau antérieur, qui se termine sur l'astragale (voir p. 266),
 - un faisceau postérieur, qui se termine à l'arrière de l'astragale (face interne).

la stabilisation de la cheville grâce aux ligaments

La mise en tension des ligaments varie avec la position de la cheville :

- en flexion dorsale, les faisceaux postérieurs sont mis en tension, les faisceaux antérieurs sont lâches.



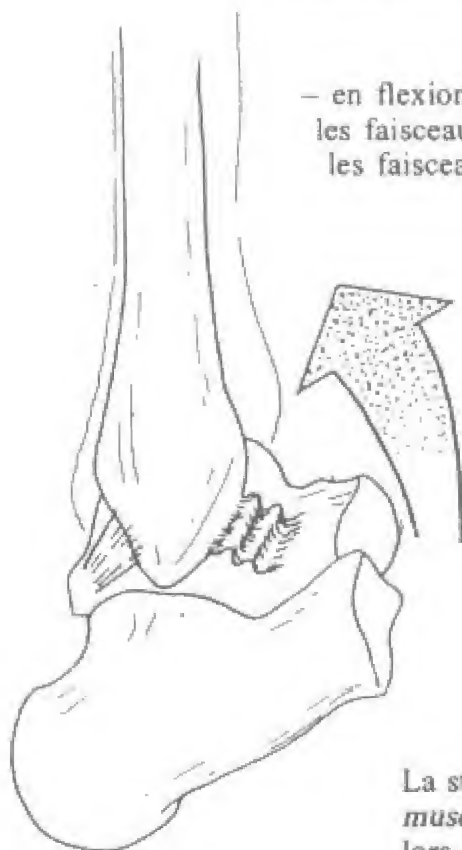

- en flexion plantaire, c'est l'inverse. Or, c'est en flexion plantaire que l'emboîtement osseux est le moins stable. Les faisceaux antérieurs sont alors sollicités, surtout l'externe, car il existe une tendance plus forte à la supination. C'est le ligament le plus souvent distendu dans l'entorse de cheville (appelé à ce titre, le ligament de l'entorse).



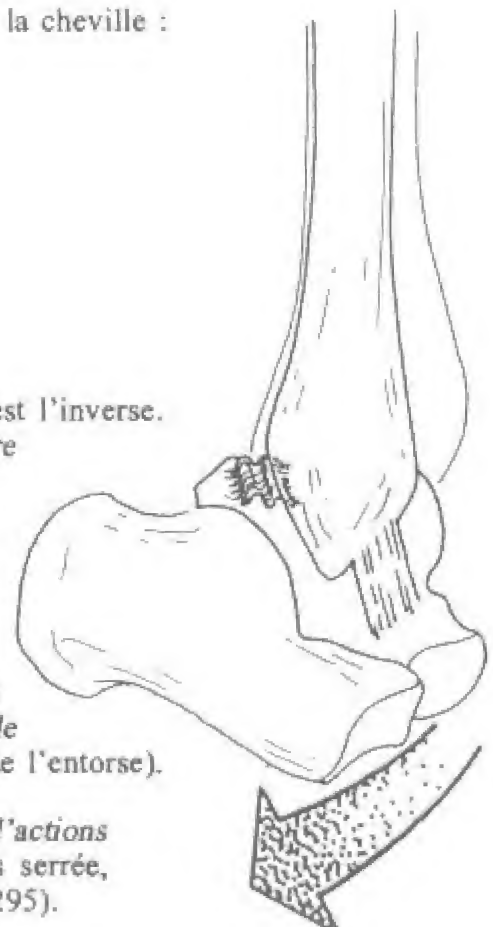

La stabilité de la cheville est complétée par un jeu d'actions musculaires, qui adaptent la pince, plus ou moins serrée, lors des mouvements actifs de la cheville (voir p. 295).

les os de l'arrière-pied ou tarse postérieur

le calcanéum et l'astragale

calcaneus

talus

Ces deux os forment le squelette de l'arrière-pied.

Le calcanéum, situé en dessous, correspond à la région du talon.

L'astragale, situé au-dessus, correspond à la région de la cheville (voir p. 263).
Ils sont massifs, surtout le calcanéum.

vue interne du pied



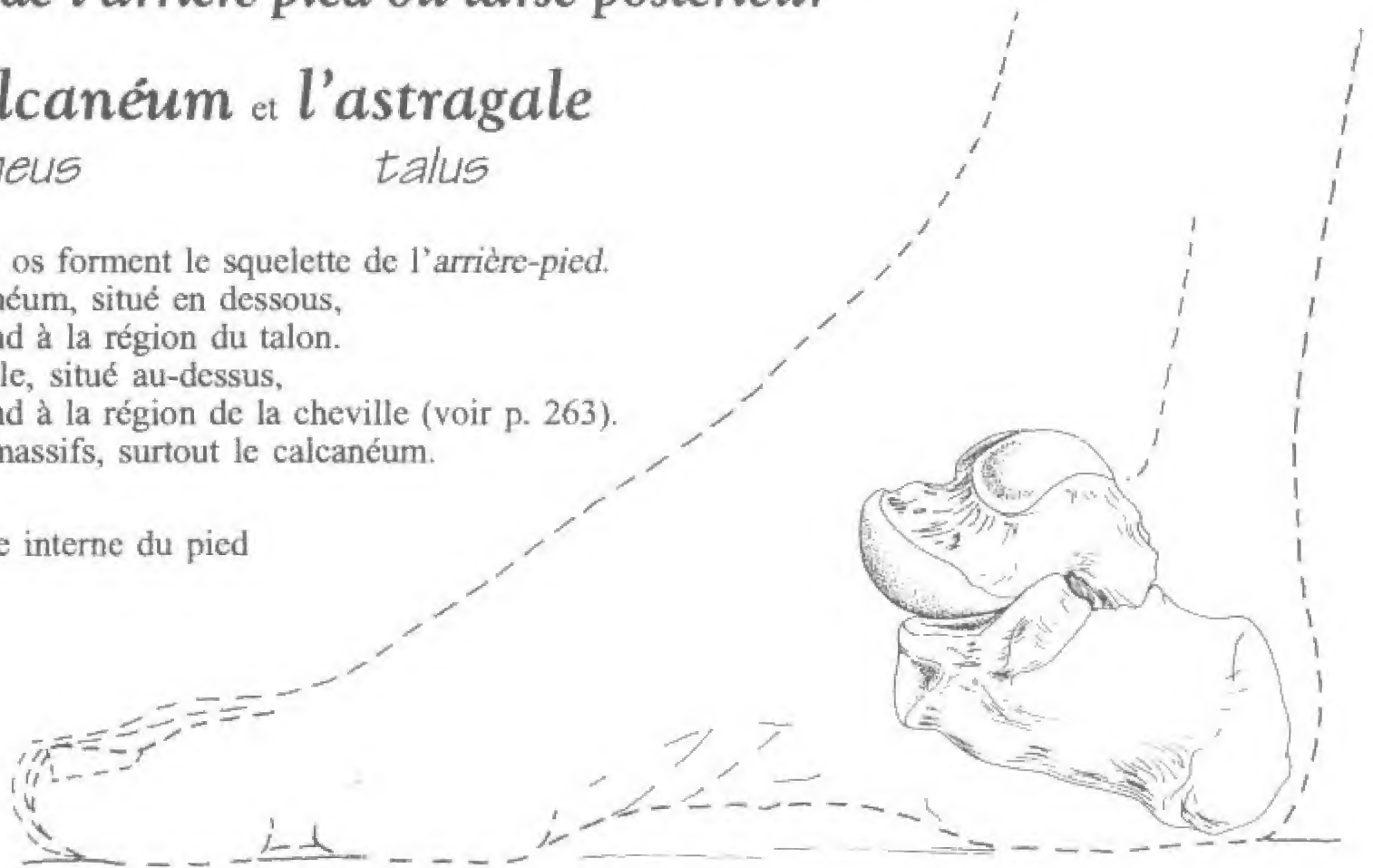

Ce sont comme deux parallélépipèdes rectangles, posés l'un sur l'autre, de façon "croisée".

L'astragale est orienté *en avant et en dedans*.
Le calcanéum est orienté *en avant et en dehors*.



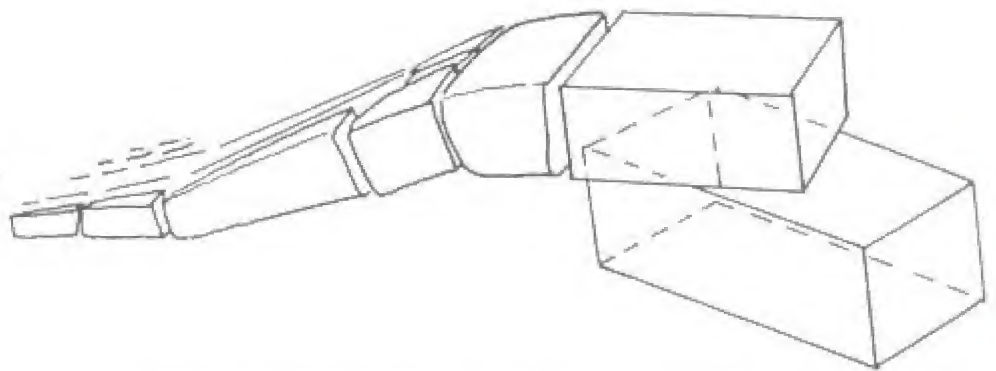

On peut leur décrire six faces : supérieure, inférieure, interne, externe, antérieure, postérieure.

L'astragale est articulé avec de nombreux os :
tibia, péroné (au-dessus), calcanéum (au-dessous),
scaphoïde (en avant).

Cependant aucun muscle ne s'attache sur cet os.
Il est mobilisé indirectement par voisinage.

Le calcanéum est articulé
avec l'astragale (au-dessus),
et avec le cuboïde (en avant).

vue externe du pied



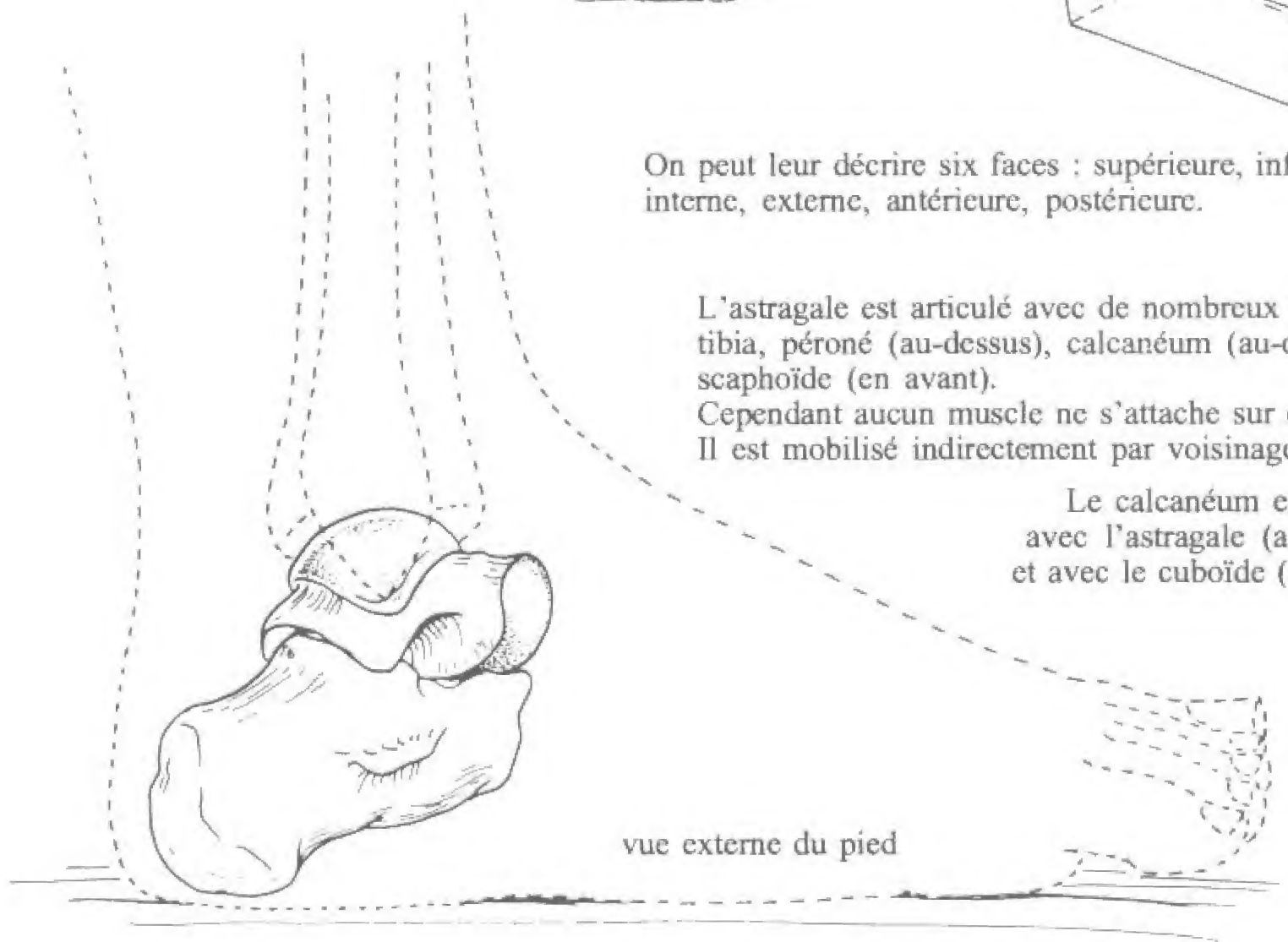

vue antéro-externe

l'astragale...

Sur les faces supérieure et latérale,
on trouve à l'arrière,

la poulie astragaliennne *trochlea tali*
(décrite en détail p. 263).

Plus en avant, le col de de l'astragale
collum tali.

Plus en avant encore,
la tête de l'astragale *caput tali*
surface articulaire
hémisphérique,

qui se continue
jusqu'à la face inférieure,

Cette surface s'articule successivement
avec le scaphoïde, le ligament glénoïdien,
la face supérieure du calcaneum (voir pages suivantes).

le calcaneum... La face antérieure de l'os
est occupée principalement
par une **surface articulaire triangulaire**,
plutôt concave en haut
et convexe en bas,

qui correspond à la face postérieure du cuboïde,

Face inférieure

seule la partie arrière repose au sol
par deux tubérosités : une interne, une externe.

Sur la face externe se trouve,
au tiers antérieur,
une saillie osseuse,

le tubercule des péroniers,
trochlea peronealis

contre laquelle
glissent les tendons
des muscles péroniers latéraux.

le calcanéum et l'astragale (suite)

vue postéro-interne

l'astragale...

La face postérieure de l'os est occupée par le dos de la poulie astragalienne.

En dessous, se trouvent deux tubercules latéraux séparés par une gouttière, où passe le tendon du muscle long fléchisseur propre du premier orteil,

La face inférieure de l'astragale s'articule avec la face supérieure du calcanéum (voir p. 269).

le calcanéum...

Sur la face interne, on trouve à l'avant, une saillie osseuse, le **sustentaculum tali**.
C'est comme une "console", qui soutient en partie la tête de l'astragale.

A l'arrière, la face est un peu creuse, c'est la **gouttière calcanéenne**, où passent des tendons, des vaisseaux et des nerfs.

La face postérieure donne insertion, dans sa partie moyenne, au tendon d'Achille.

l'articulation sous-astragaliennne

(entre astragale et calcanéum)

L'astragale est "posé-croisé" (voir p. 266)
sur le calcanéum, de façon mobile.



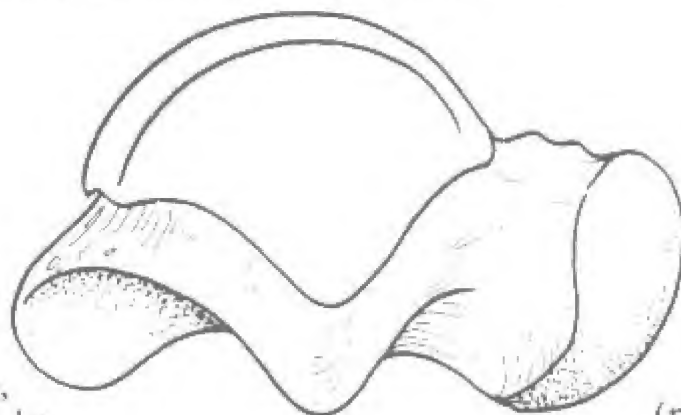

– à l'arrière,
une surface concave sur l'astragale
correspond
à une surface convexe sur le calcanéum.

C'est le **thalamus**

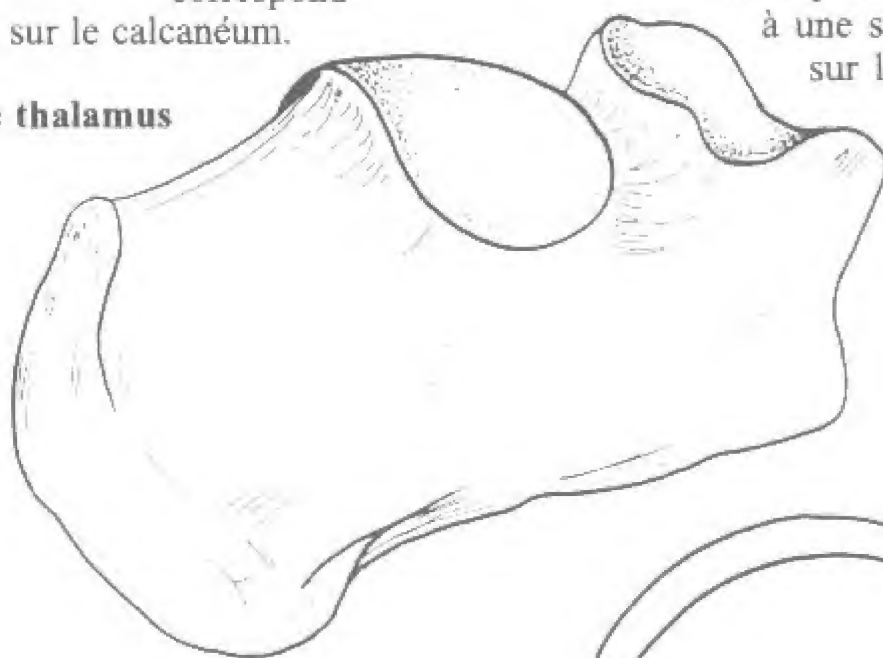

– à l'avant,
une surface convexe
sur l'astragale
(partie inférieure de la tête)
correspond
à une surface convexe
sur le calcanéum

(cette dernière repose en partie
sur le sustentaculum tali).



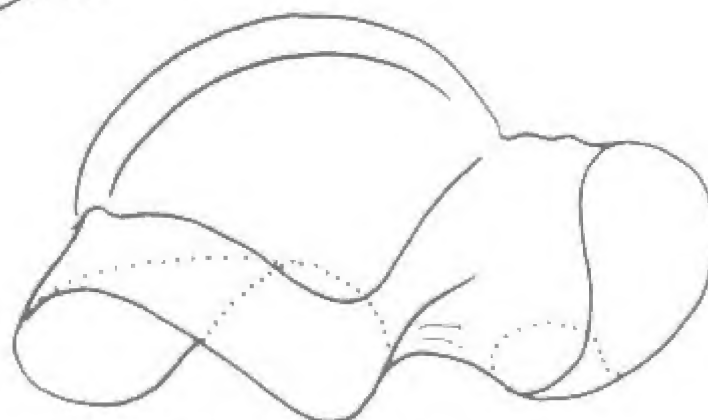

Entre les deux surfaces,
les deux os sont *creusés en gouttière*, formant un tunnel osseux : le **sinus du tarse**.



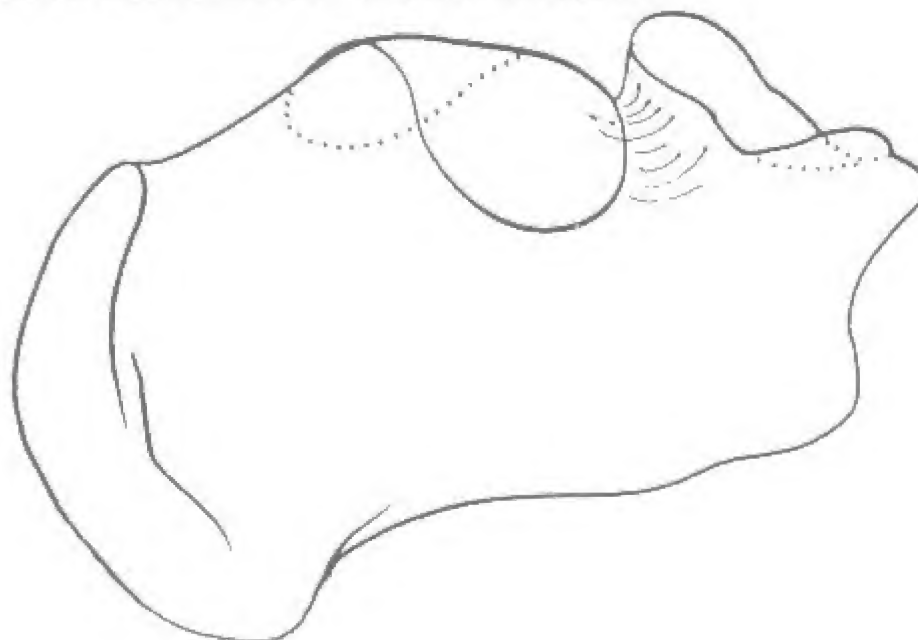

les mobilités de la sous-astragaliennne

Située à l'aplomb de la cheville, un étage au-dessous, l'articulation sous-astragaliennne permet des mobilités dans des directions plus nombreuses que cette dernière, avec toutefois des amplitudes nettement plus réduites. Les mouvements sont observés ici dans les trois plans décrits pages 8/10, et en situation soit d'appui, soit hors appui, les deux cas pouvant se présenter.

En plan frontal, on peut observer le calcaneum qui bascule de côté sous l'astragale (ici, en appui et vu de dos)...



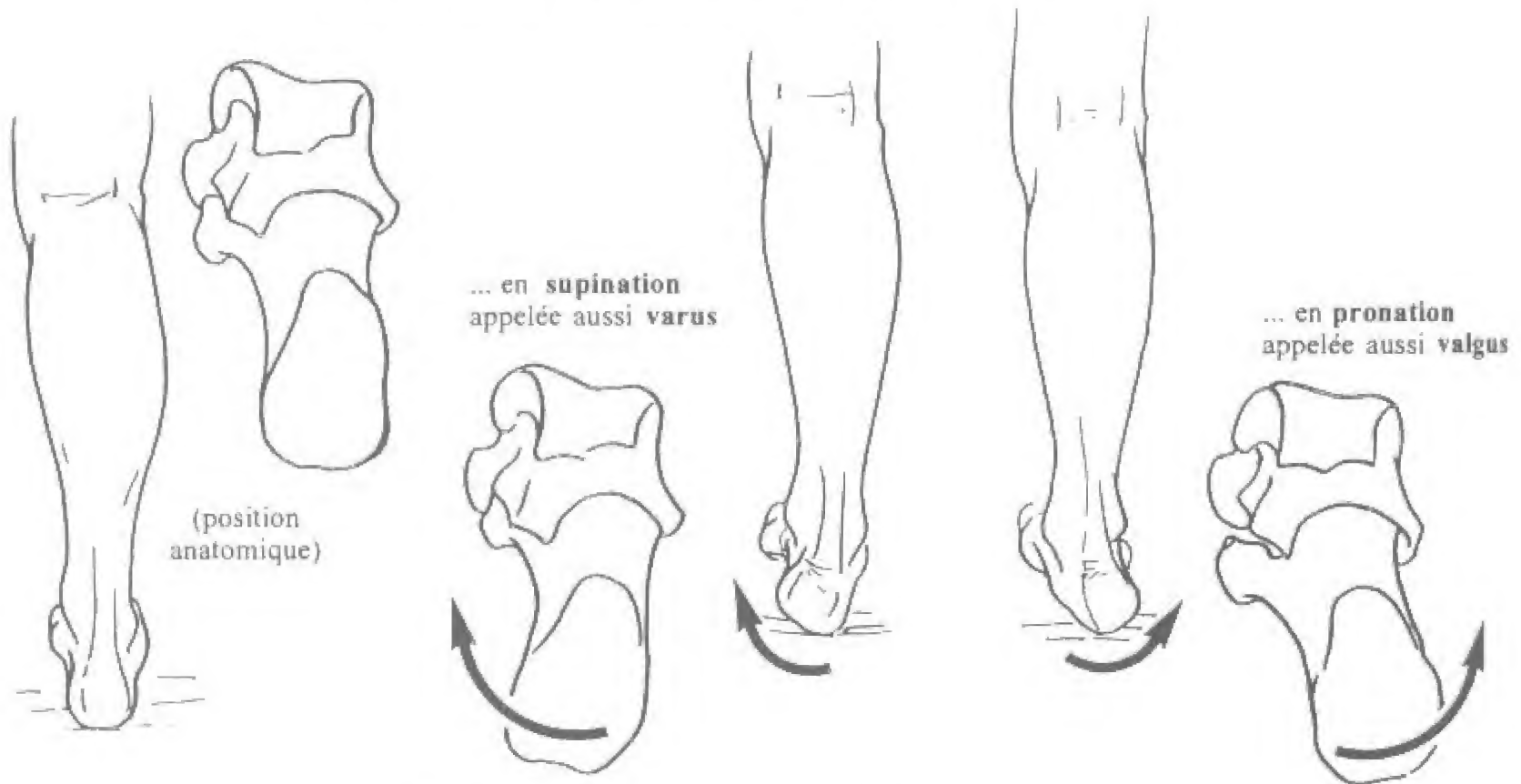

En plan sagittal, on peut observer le calcaneum qui se déplace d'avant en arrière (ici, hors appui)...



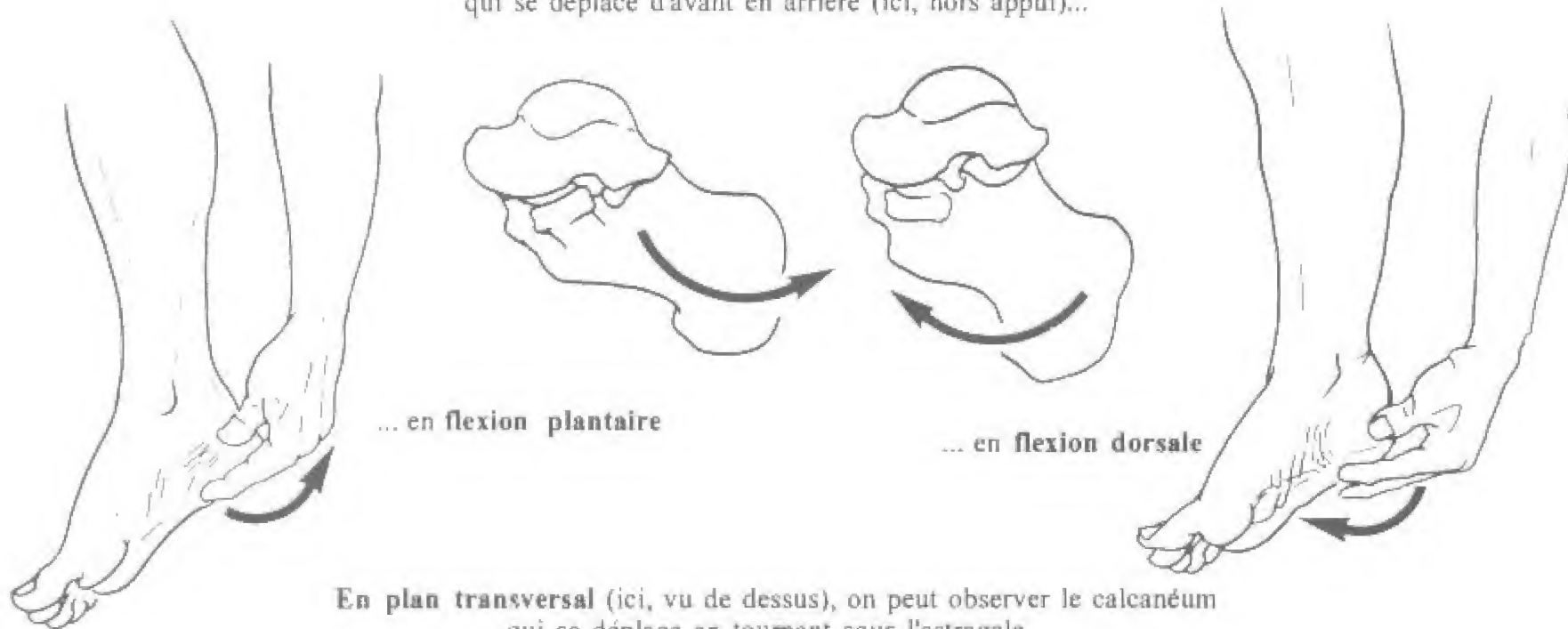

En plan transversal (ici, vu de dessus), on peut observer le calcaneum qui se déplace en tournant sous l'astragale...



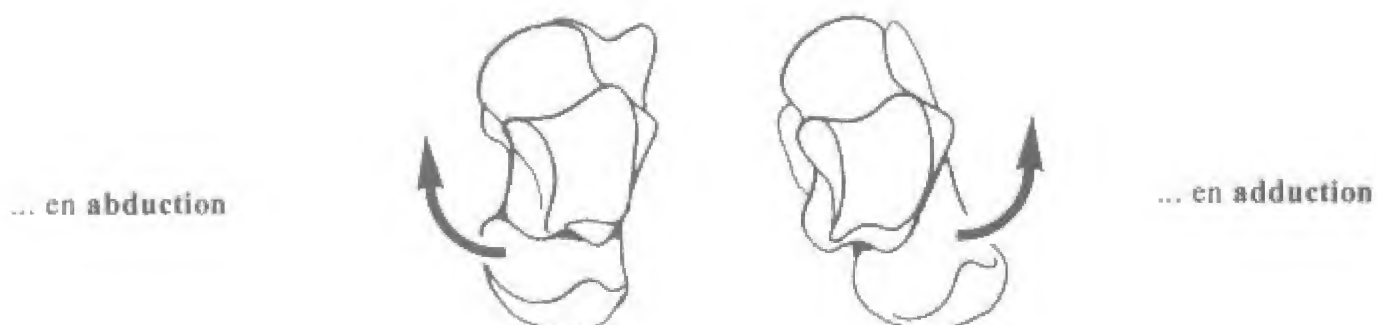

Le plus souvent, vu l'orientation et la forme des surfaces articulaires,
les mouvements *se combinent automatiquement autour d'un axe unique* :

l'axe de Henké (nom du descripteur).

Cet axe
pénétrerait
en bas,
par la tubérosité
postéro-externe
du calcaneum,
et ressortirait,
en haut,
en avant,
en dedans,
par le col de l'astragale,
dans sa partie interne.



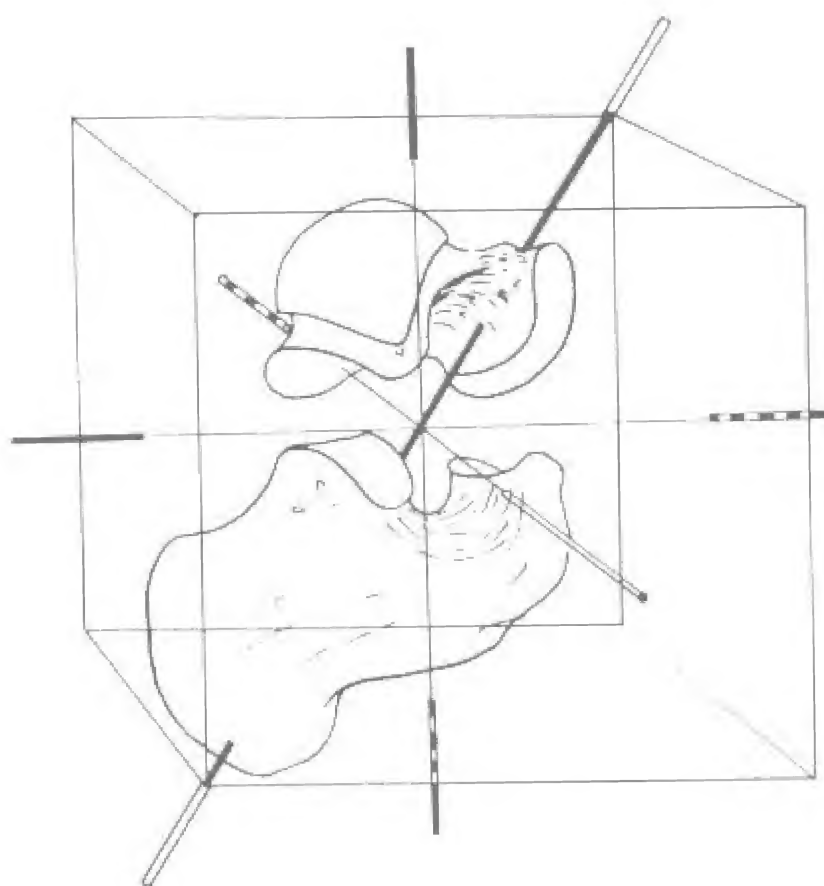

Il est donc oblique
à la fois
d'arrière en avant,
de bas en haut,
de dehors en dedans.

Autour de cet axe, s'effectuent des mouvements...

d'inversion :
supination, adduction, flexion plantaire

d'éversion :
pronation, abduction, flexion dorsale.

Le mouvement dominant au niveau sous-astragalien
est la *pronation-supination*.





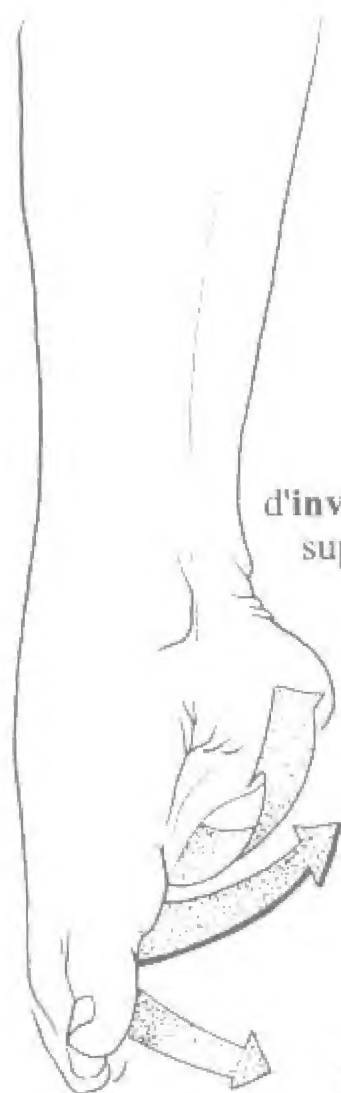

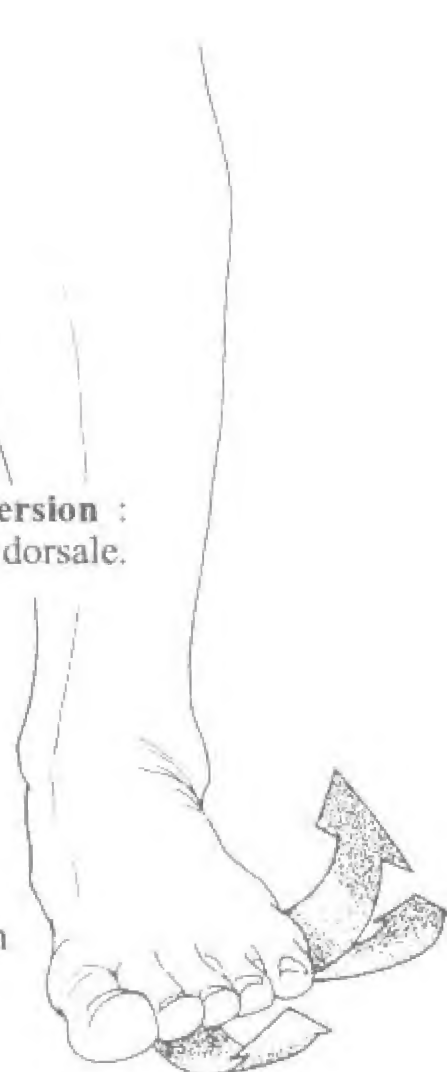

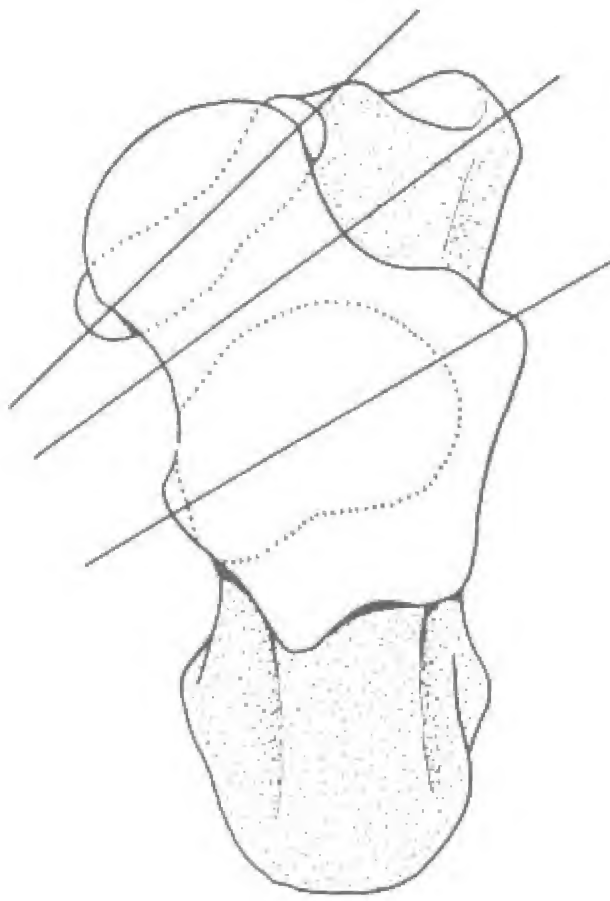

Les axes des surfaces articulaires
et du sinus du tarse
sont obliques
d'arrière en avant
et de dedans en dehors.

(sur ce schéma,
les deux os sont superposés,
montrant en transparence
les surfaces articulaires).

capsules et ligaments de l'articulation sous-astragaliennne

Les surfaces sont maintenues par

– **deux capsules :**

- à l'arrière, une capsule qui s'attache au pourtour des surfaces,
- à l'avant, une capsule commune avec celle de l'articulation médio-tarsienne.

Compte tenu de la continuité des surfaces (sur l'astragale) et des capsules,
les articulations sous-astragaliennes antérieure et médio-tarsienne
sont indissociables dans leurs mouvements.

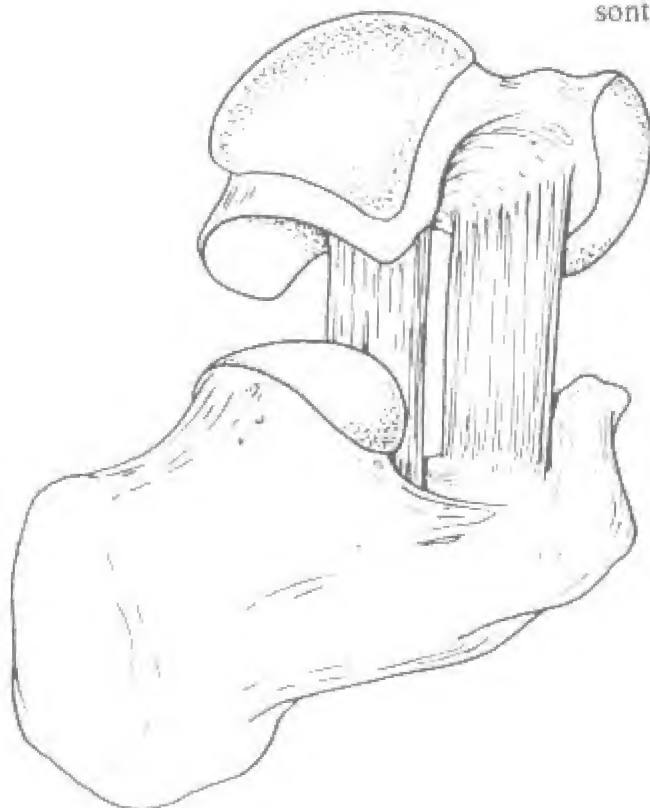

– **des ligaments :**

Une double haie ligamentaire
longe le tunnel du sinus du tarse,
c'est le **ligament en hale**,
ou **ligament interosseux**
ligamentum talo calcaneum interosseum.

Il y a également un **ligament antérieur**
et un **ligament postérieur.**

les os du médio-pied ou tarse antérieur



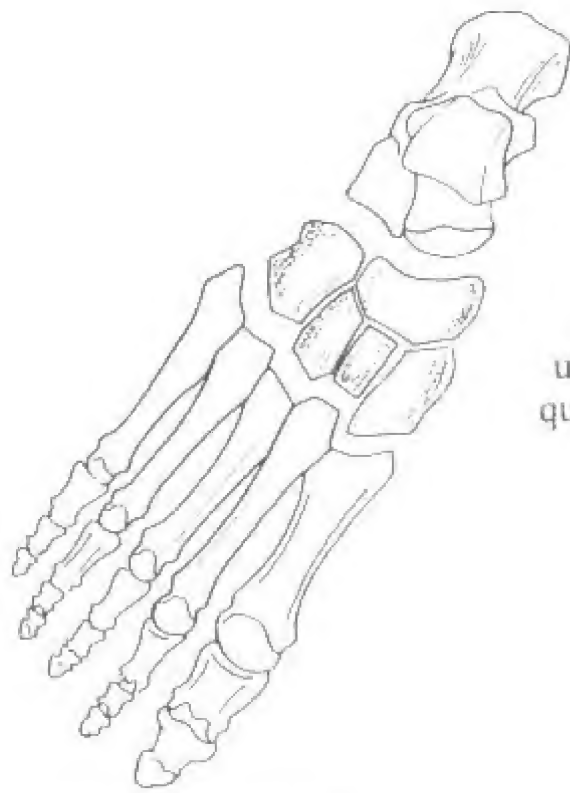

En avant
du calcanéum
et de l'astragale,
cinq petits os,
un externe,
quatre internes,

forment la région
dite du "cou de pied".



A l'extérieur, le **cuboïde** *os cuboideum*
fait suite au calcanéum.

Cet os ne justifie pas son nom,
car il a plutôt une forme
de prisme triangulaire.
Sur son bord externe
se trouve une encoche
prolongée par
une gouttière creusée
dans la face interne
(passage du tendon
du long péronier latéral
voir p. 288).

A l'avant, il s'articule
par deux facettes,
avec les métatarsiens 4 et 5
(voir p. 277).



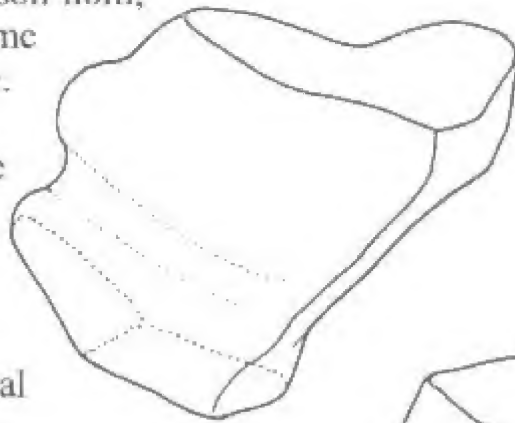

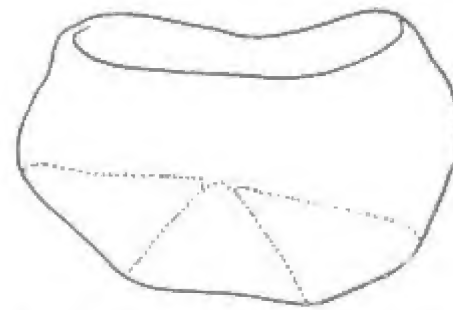

On note
sur son bord interne
un tubercule saillant
où s'attache le muscle
jambier postérieur
(voir p. 290).

A l'avant, il s'articule par trois facettes
avec l'arrière des trois os cunéiformes.



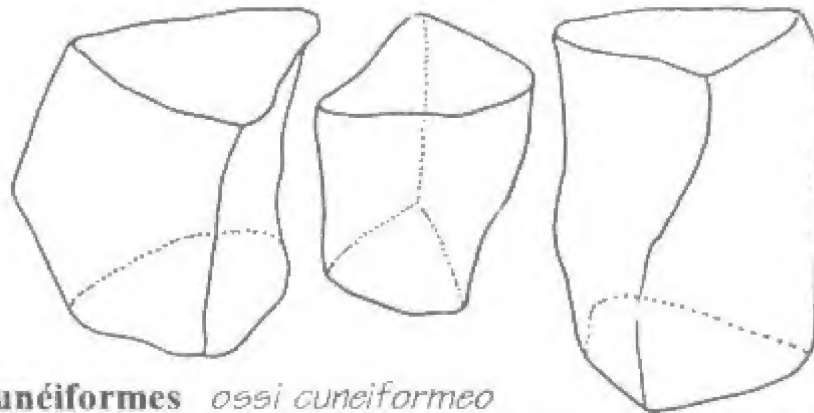

Les **os cunéiformes** *ossi cuneiformes*
sont trois petits os de forme *triangulaire*, juxtaposés en largeur.

Ils s'articulent entre eux.

En avant, ils s'articulent respectivement avec les métatarsiens 1, 2 et 3.



Le médio-pied est donc une zone comprenant de nombreux petits os
ou les mini-mobilités s'additionnent, pour former une région assez souple et malléable.

l'articulation de Chopart

ou médio-tarsienne

On groupe sous le nom d'articulation de Chopart l'ensemble des surfaces qui se trouvent entre le tarse postérieur et le tarse antérieur.

C'est une "ligne" formée par deux articulations juxtaposées : celle reliant le calcanéum au cuboïde, à l'extérieur, et celle reliant l'astragale au scaphoïde, à l'intérieur.



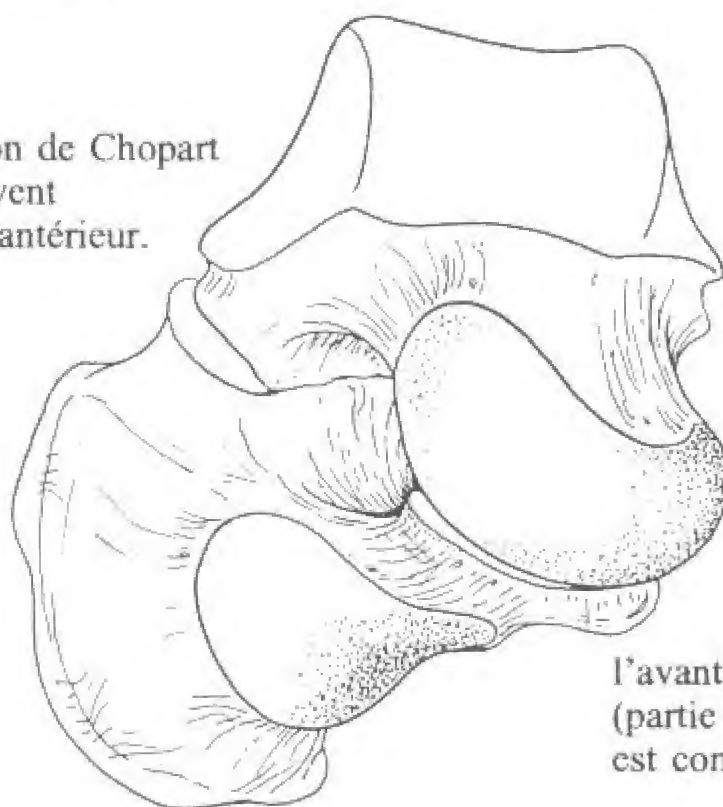

Côté interne (situé plus haut), les surfaces ont une forme ovale :

A l'extérieur (situé plus bas), les surfaces ont une forme plutôt triangulaire :

l'avant de l'astragale (partie antérieure de la tête) est convexe en avant,

l'avant du cuboïde est de haut en bas concave, puis convexe.

l'arrière du scaphoïde est concave en arrière.

L'arrière du cuboïde est inversement conformé.



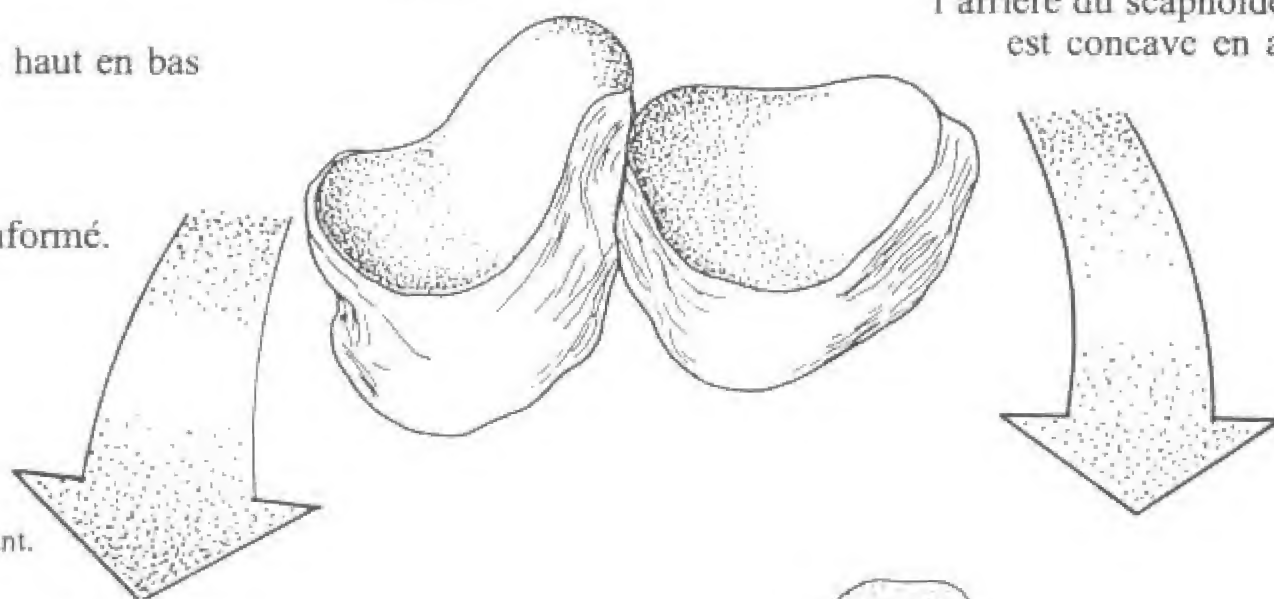

Le tarse est vu ici depuis l'avant. Les deux os postérieurs sont en position anatomique, les deux os antérieurs, cuboïde, scaphoïde, ont été basculés de 90° vers le bas, pour voir leur face postérieure.

Vu de dessus, l'interligne articulaire a une forme de S couché horizontalement.



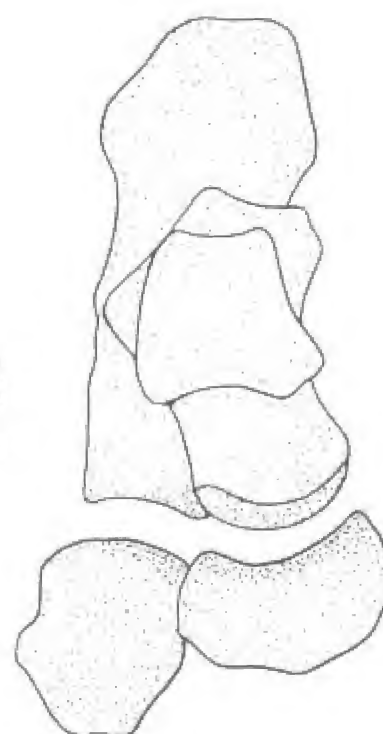

mobilités de l'articulation médio-tarsienne :

comme pour la sous-astragalienne, les *mouvements d'ensemble* qui se produisent ici sont l'**inversion** et l'**éversion**. Le mouvement dominant dans cette articulation est en **abduction-adduction**.

capsules et ligaments de l'articulation médio-tarsienne

Des **capsules** distinctes maintiennent les deux articulations.

Côté interne, la capsule est commune avec celle de l'articulation sous-astragaliennne antérieure (voir p. 269).
Côté externe, une capsule réunit le calcanéum et le cuboïde.

Celles-ci sont renforcées par de nombreux **ligaments**.

Au-dessus :

- un **ligament astragalo-scaphoïdien dorsal**
- un **ligament calcanéocuboïdien dorsal**

- un ligament médian :
le ligament en Y de Chopart.

Pour bien situer
sa forme,

il faut observer la situation
"en marche d'escalier"
du scaphoïde et du cuboïde.

Ce ligament part du calcanéum, s'étale *verticalement* sur le scaphoïde
et *horizontalement* sur le cuboïde. C'est un ligament clef de l'articulation, très puissant.



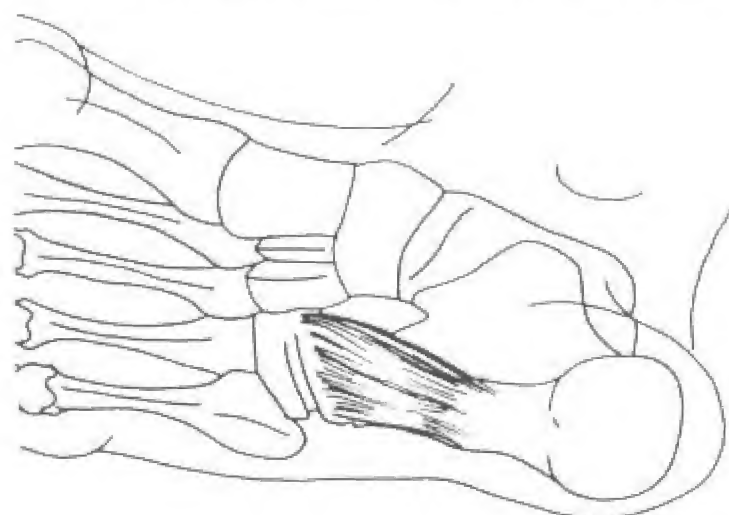

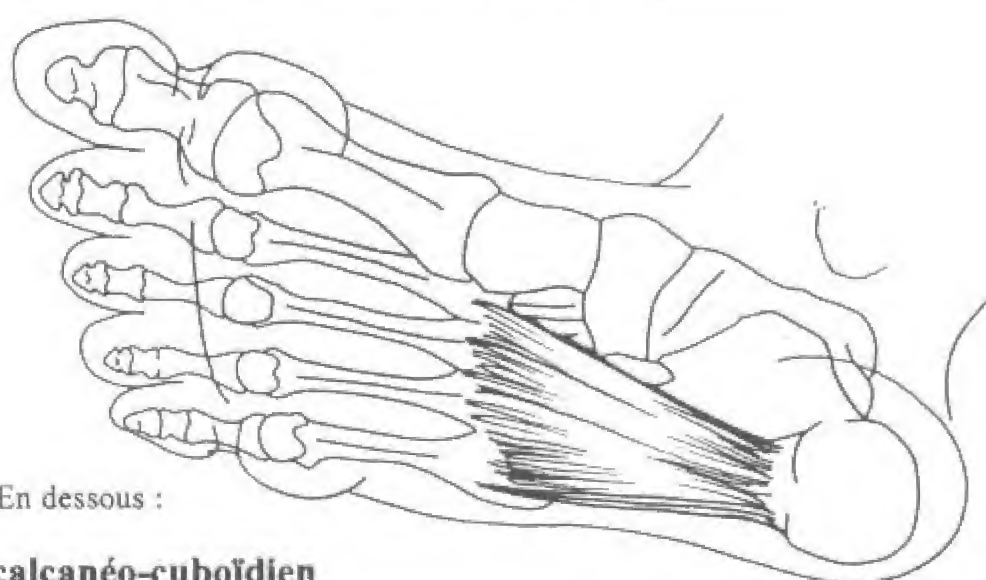

En dessous :

**le ligament calcanéocuboïdien
inférieur**, en deux couches :

- première couche, qui va du
calcaneum à l'avant du cuboïde.

- deuxième couche, qui se prolonge
jusqu'aux bases des métatarsiens.

C'est un ligament très puissant :
il supporte une charge de 200 kg.

Il est également appelé
"**grand ligament plantaire**"
ligamentum plantare longum.
Il soutient la voûte plantaire.

En dedans :

le ligament glénoïdien

ligamentum calcaneo-naviculare plantare
qui va du sustentaculum tali
au scaphoïde (bord interne).

Sa face profonde est recouverte de cartilage,
et ce ligament forme ainsi comme une petite glène
qui "soutient" l'avant de l'astragale.





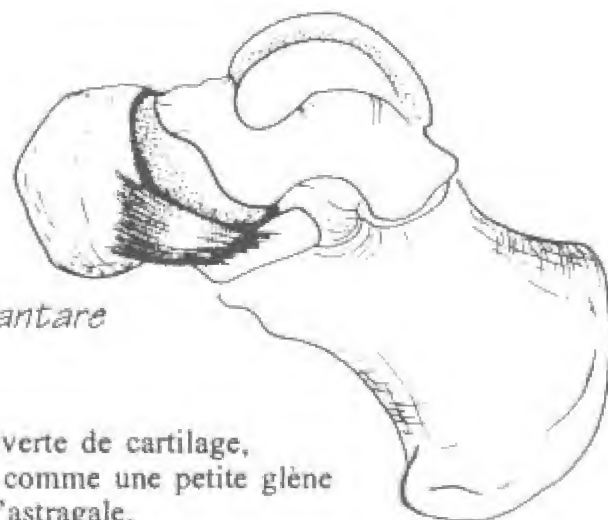

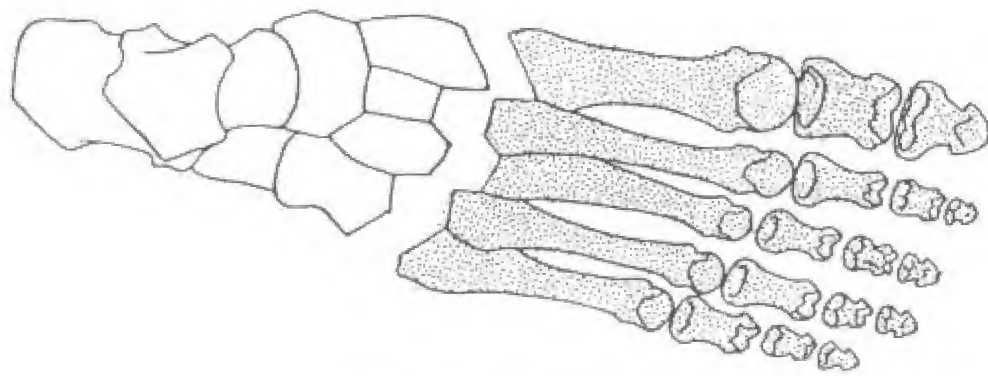

en avant du médio-pied,
on trouve la zone
de l'avant-pied

Elle se présente comme une juxtaposition de cinq colonnes de petits os formant des rayons qui s'évalent en éventail vers l'avant.

Chaque rayon se compose d'un **métatarsien**, et de **phalanges** qui forment le squelette de l'orteil.

Malgré leur taille, tous ces petits os sont des os longs décrits en trois parties :



le métatarsien *os metatarsale*

La base est à peu près **quadrangulaire**. Elle compte des surfaces postérieures et latérales qui s'articulent avec l'avant des os du médio-pied.

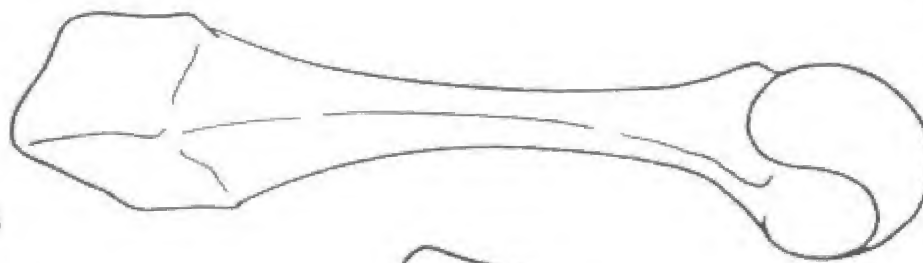

La tête présente une **surface articulaire cartilagineuse**, convexe en avant, qui s'articule avec la base de la première phalange.

De chaque côté on trouve un petit tubercule.

D'autres surfaces latérales permettent l'articulation avec les bases des métatarsiens voisins.

Le corps a une coupe **triangulaire**



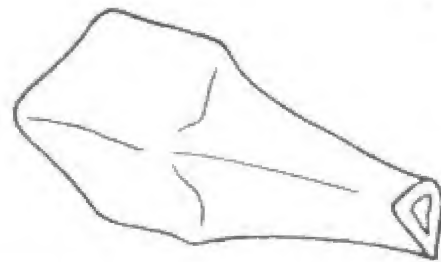

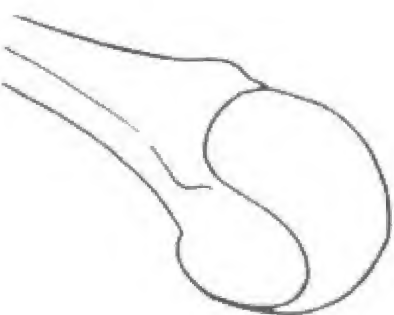

La première phalange : *phalanx proximalis*
sur sa base, on voit à l'arrière,

une surface articulaire cartilagineuse arrondie et concave qui correspond à la tête du métatarsien.



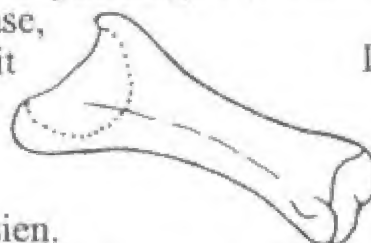

La tête présente une **surface articulaire cartilagineuse**, en forme de poulie.

La deuxième phalange :
à l'arrière de la base, se trouve une **surface articulaire cartilagineuse**,



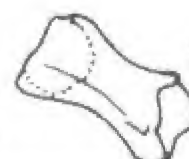

phalanx media

La tête est semblable à celle de la première phalange.

La troisième phalange :
à l'arrière de la base, on trouve une surface identique à celle de la base de la deuxième phalange.



phalanx distalis

La partie avant comporte, côté plantaire, un **tubercule**.

Cette région correspond, côté dorsal, à l'ongle.

l'articulation de Lisfranc

ou tarso-métatarsienne

articulatio tarsometatarseeae

On groupe sous le nom d'articulation de Lisfranc l'ensemble des surfaces qui se trouvent entre le tarse et le métatarse. Cette "ligne articulaire" unit ainsi l'avant des cunéiformes et du cuboïde, avec l'arrière des bases des métatarsiens.



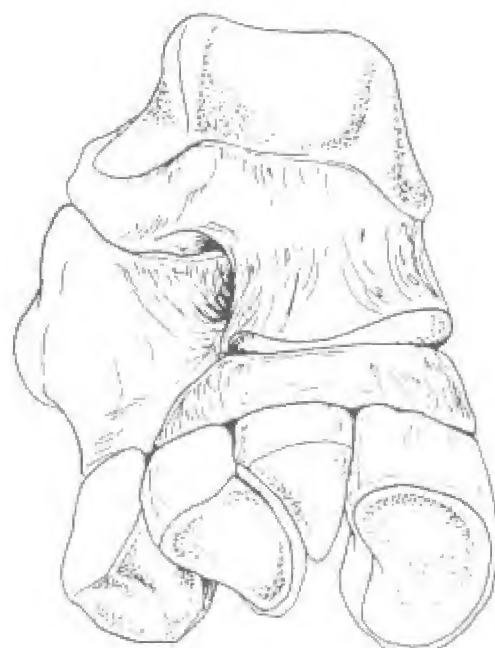

Elle a une forme crénelée.



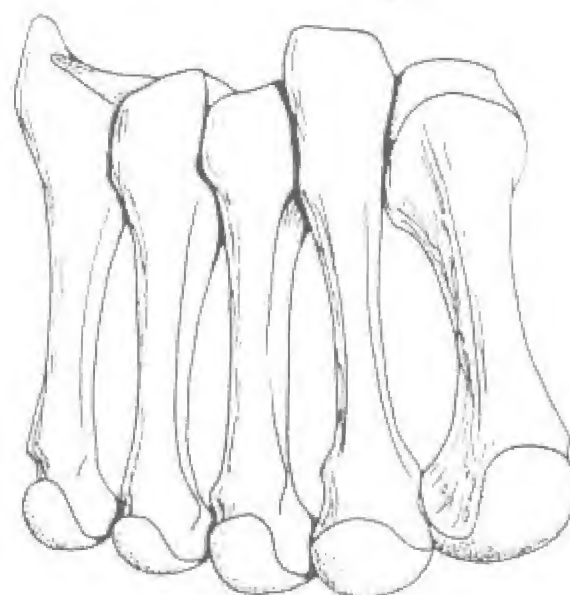

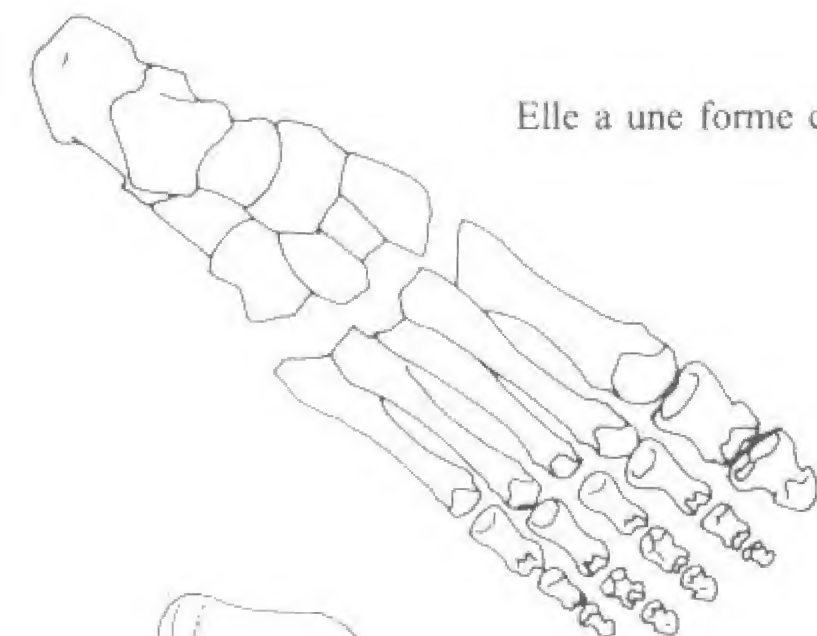

Les surfaces articulaires permettent de petits mouvements de glissement des os les uns sur les autres. L'ensemble donne ainsi une mobilité globale, qui est toutefois réduite.

A ce niveau, le mouvement dominant de chaque articulation est la flexion plantaire/flexion dorsale. Le degré de mobilité varie selon les articulations, suivant un ordre croissant pour les rayons : 2, 3, 1, 4, 5.

Le deuxième rayon, peu mobile, représente l'axe du mouvement de pronosupination du pied.

les articulations sont maintenues par des **capsules** qui communiquent entre elles par voisinage. Celles-ci sont renforcées par de nombreux petits ligaments qui relient les os entre eux.

Sur ce schéma sont représentés les **ligaments dorsaux**.

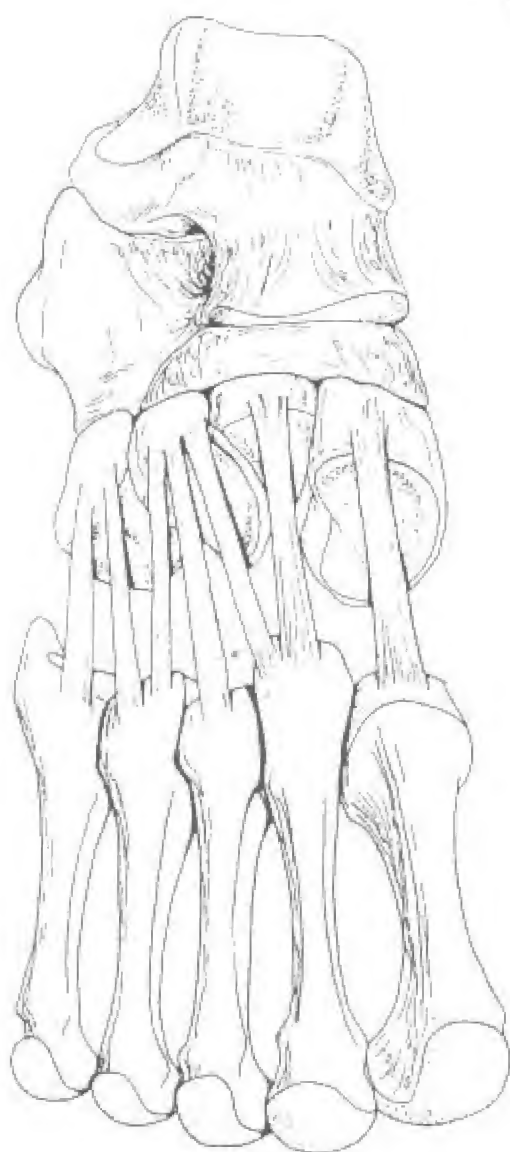

l'articulation métatarso-phalangienne :

articulatio metatarsophalangea

Elle unit la tête du métatarsien à la base de la première phalange, pour chacun des cinq rayons de l'avant-pied.

La forme des surfaces articulaires est une condylienne, qui permet des mouvements dans les trois plans décrits pages 8/10.

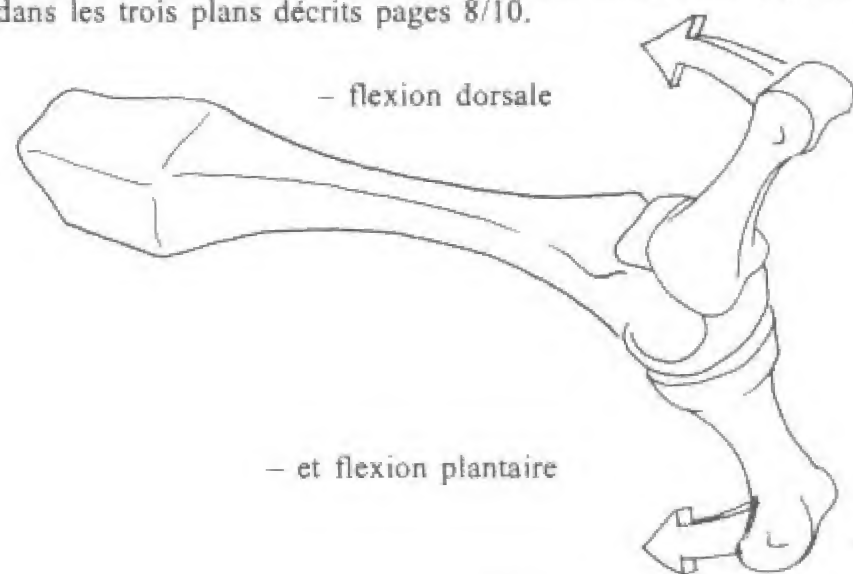

La flexion dorsale est plus ample (le cartilage du métatarsien est plus développé du côté dorsal).

Pour terminer le déroulement du pas, en particulier dans la montée d'une pente ou d'escaliers, pour monter sur pointes de pied, il faut une grande amplitude en flexion dorsale.



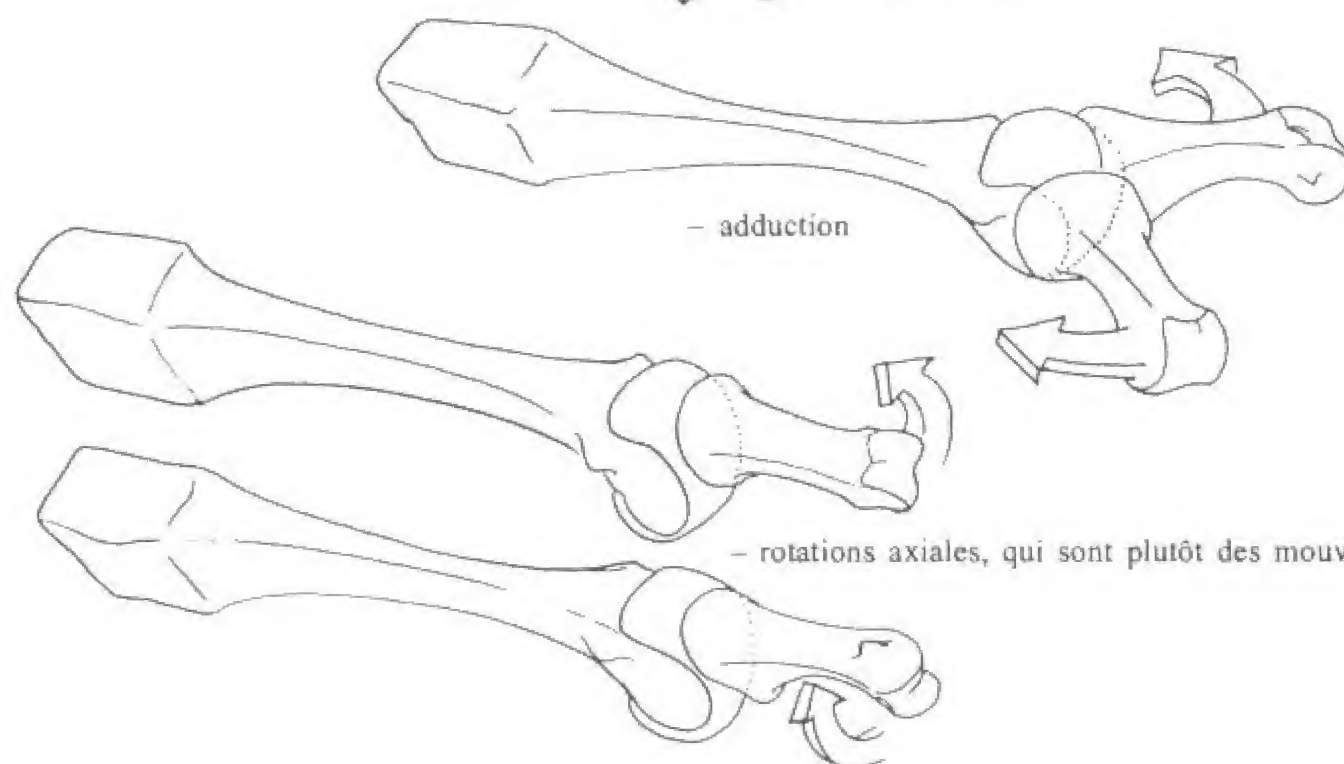

- rotations axiales, qui sont plutôt des mouvements passifs.



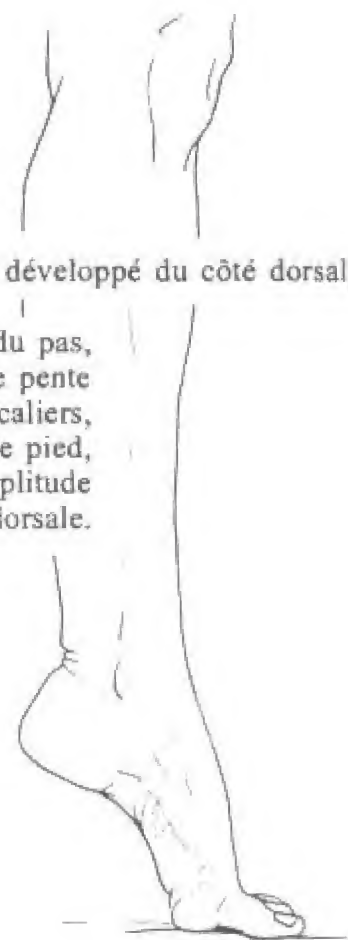

les articulations interphalangiennes

articulationes interphalangeae pedis

l'articulation interphalangienne n° 1

(dite "proximale")

Elle unit la tête de la première phalange à la base de la seconde.

La flexion plantaire est possible mais pas la flexion dorsale.



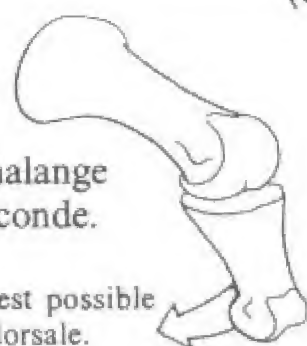

Elle ne permet des mouvements qu'en plan sagittal.

l'articulation interphalangienne n° 2

(dite "distale")

Elle unit la tête de la deuxième phalange à la base de la troisième.

Elle ne permet que des mouvements en plan sagittal : flexion plantaire et flexion dorsale.



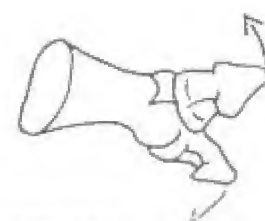

particularités du premier et du cinquième rayon

Premier rayon (gros orteil) :

- tous les os sont massifs,
- il n'y a pas de phalange du type de la deuxième, mais seulement les phalanges de types 1 et 3

– ce premier rayon joue un rôle très important dans la marche, la course, surtout en phase digitigrade.*

Un défaut de congruence du premier métatarsien peut entraîner une instabilité et des douleurs médianes dans la station sur demi-pointes ou la marche prolongée.

- deux petits os “sésamoïdes” sont placés sur le cartilage plantaire de la tête du métatarsien. Ils servent d'amortisseurs lors de l'appui sur cette tête de métatarsien n° 1.



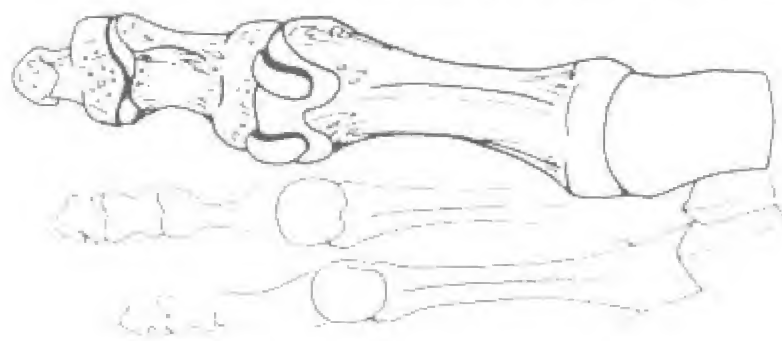

* Phase de la marche où ce sont les orteils qui sont en contact avec le sol.



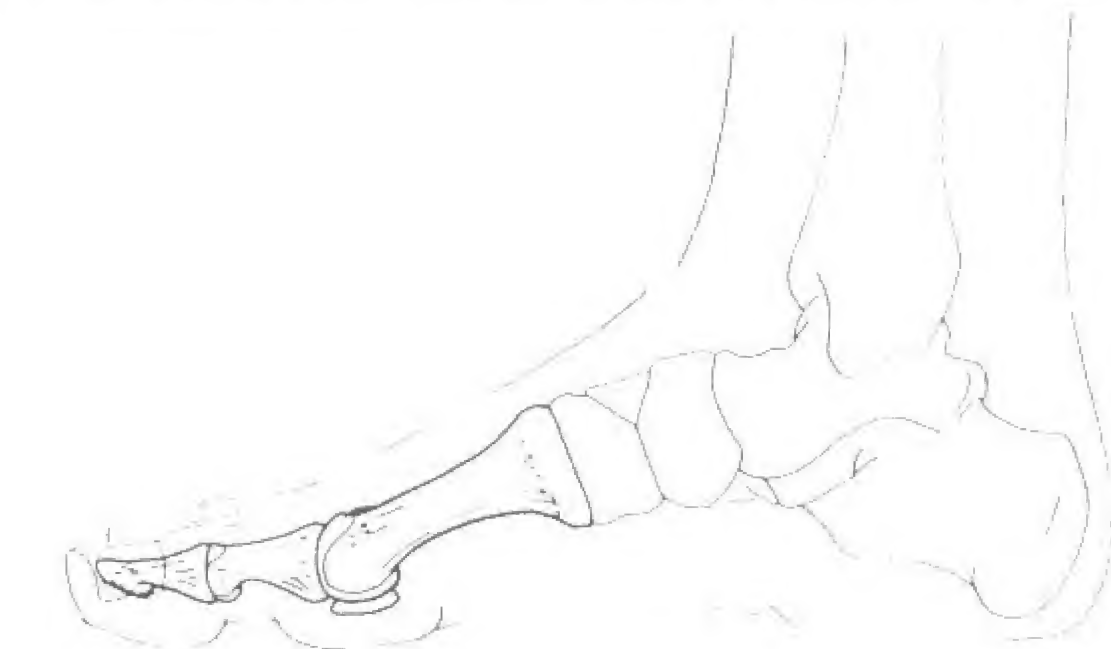

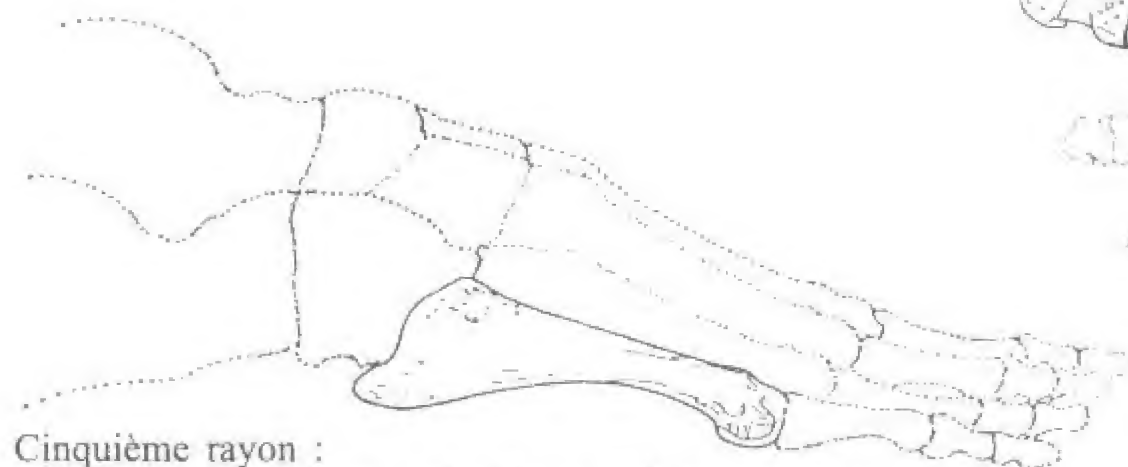

Cinquième rayon :

- un tubercule saillant, palpable sous la peau, se trouve sur la base du cinquième métatarsien.

capsules et ligaments des articulations métatarso-phalangiennes et interphalangiennes :

Dans toutes ces articulations, la disposition est la même. Elles sont maintenues par une **capsule** qui s'attache au voisinage des surfaces. Celle-ci est renforcée par des **ligaments**.

Deux ligaments latéraux :

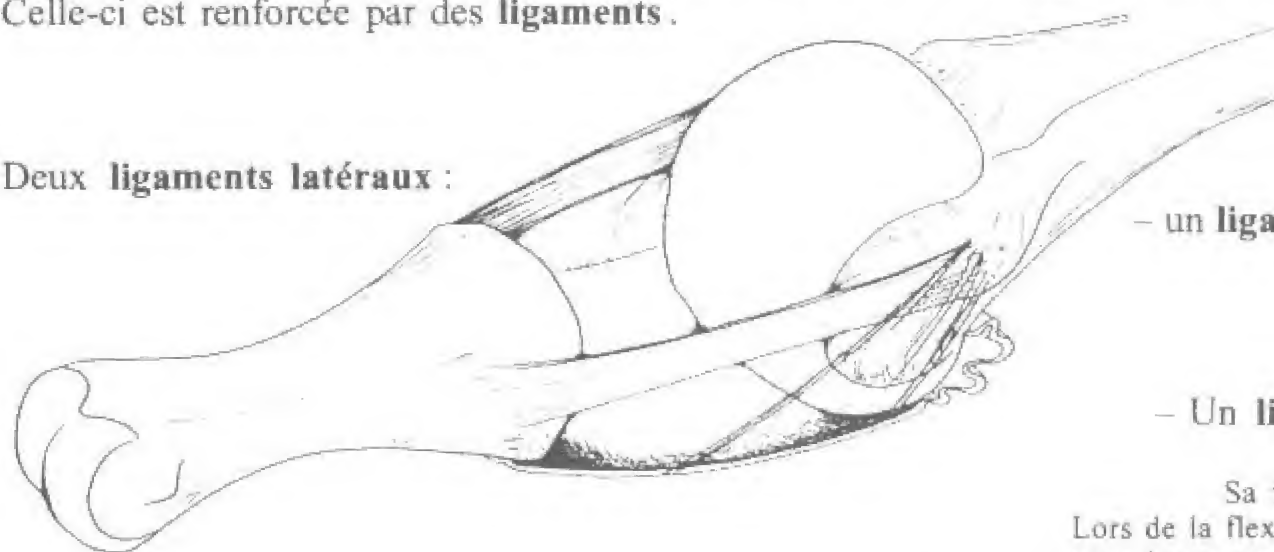

- un **ligament en éventail, “deltôïdien”** qui va du tubercule latéral au ligament glénoïdien.

- Un **ligament plantaire “glénoïdien”** (formant une petite glène).

Sa face profonde est tapissée de cartilage. Lors de la flexion plantaire, il se replie sur lui-même grâce à une zone charnière située près de son attache.

les muscles de la cheville et du pied s'attachent sur de nombreux os



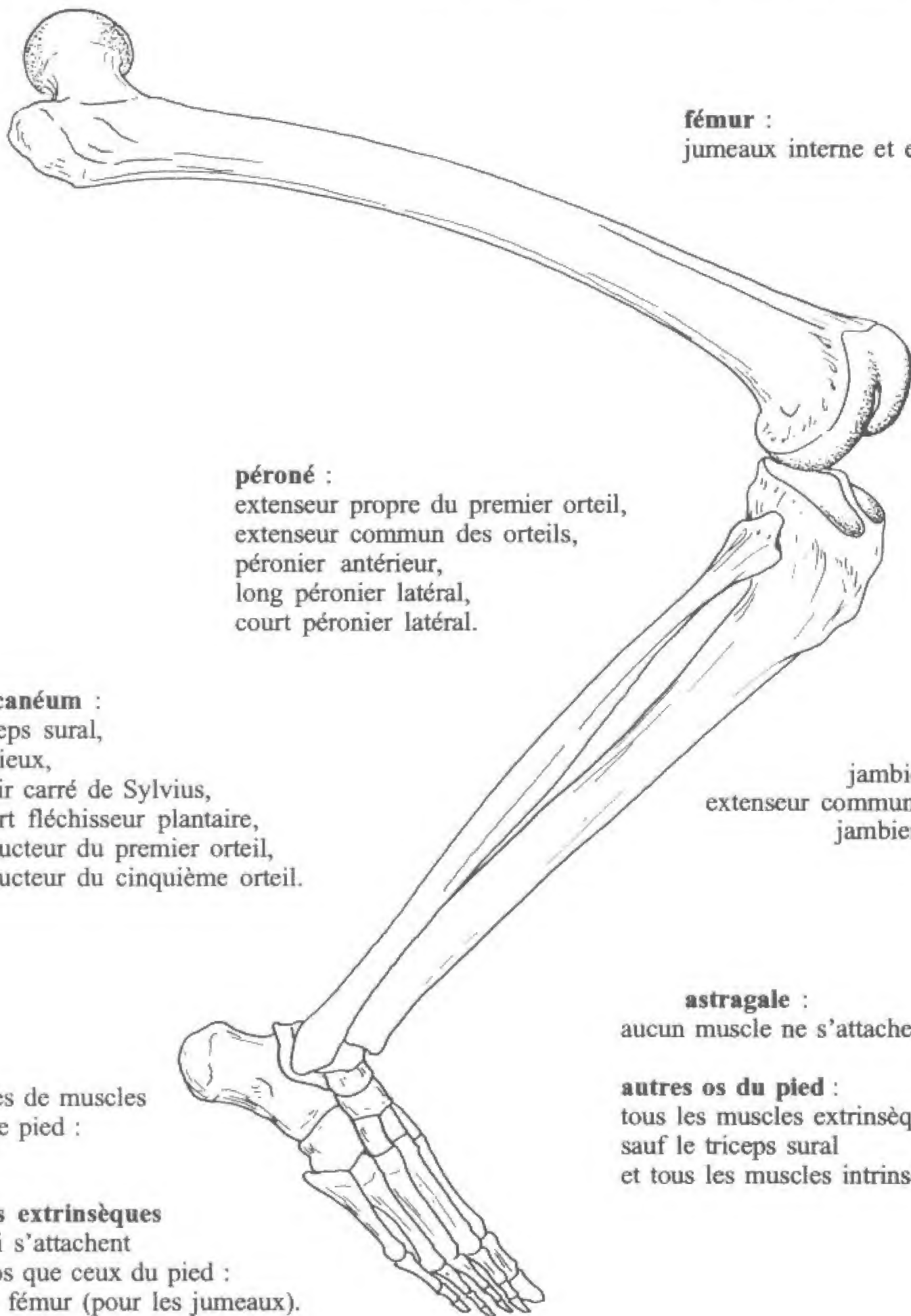

calcaneum :
triceps sural,
pédieux,
chair carré de Sylvius,
court fléchisseur plantaire,
adducteur du premier orteil,
abducteur du cinquième orteil.

fémur :
jumeaux interne et externe

péroné :
extenseur propre du premier orteil,
extenseur commun des orteils,
péronier antérieur,
long péronier latéral,
court péronier latéral.

tibia :
jambier antérieur,
extenseur commun des orteils,
jambier postérieur,
soléaire.

astragale :
aucun muscle ne s'attache sur cet os.

autres os du pied :
tous les muscles extrinsèques du pied
sauf le triceps sural
et tous les muscles intrinsèques du pied.

Deux sortes de muscles
agissent sur le pied :

– **les muscles extrinsèques**
sont ceux qui s'attachent
sur d'autres os que ceux du pied :
tibia, péroné, fémur (pour les jumeaux).

Ils se terminent tous sur les os du pied.
Ils sont tous *polyarticulaires*, agissant sur la cheville et le pied
(le genou, pour les jumeaux).
Leurs tendons font un coude lors du passage
en avant ou en arrière de la cheville.

– **les muscles intrinsèques**, beaucoup plus courts, s'attachent uniquement sur les os du pied,
et principalement du côté de la plante. Ils forment en partie la masse charnue de la plante du pied.

muscles intrinsèques du pied

Sur la face dorsale du pied ne se trouve qu'un seul muscle intrinsèque :

le pédieux

ou court extenseur des orteils

extensor digitorum brevis pedis

Il naît sur le dessus du *calcaneum*
(à l'avant),

puis forme
quatre faisceaux charnus

prolongés par
des tendons

qui se terminent
sur les *tendons*
extenseurs
(extrinsèques)
des orteils 1, 2, 3, 4.



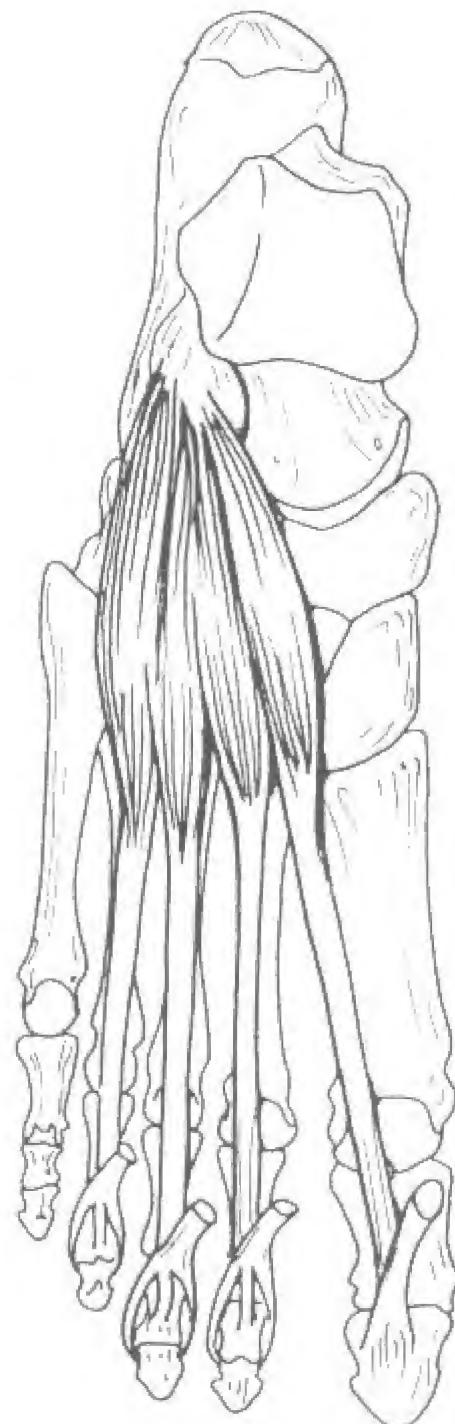

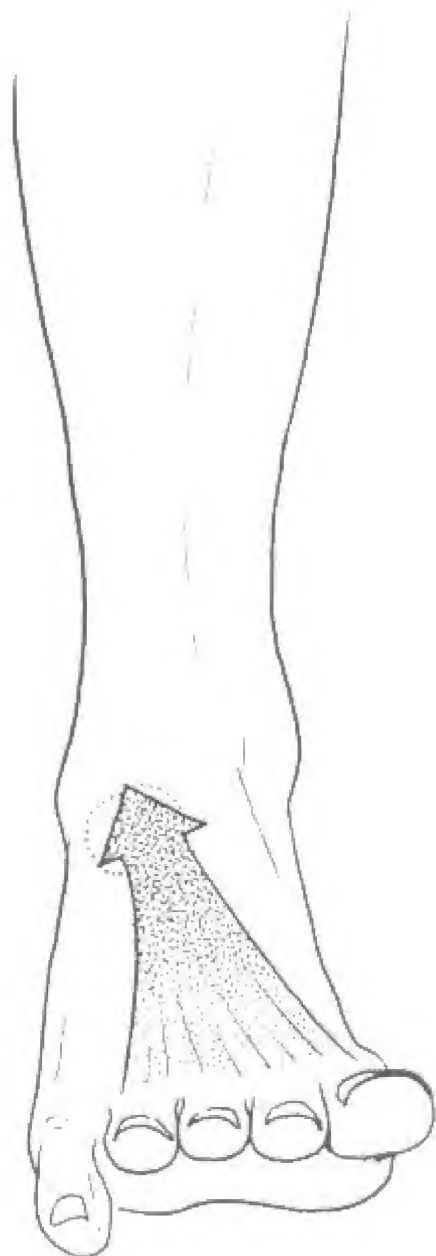

Son action :

il fait la *flexion dorsale des orteils 1, 2, 3, 4*,
surtout au niveau de la première phalange.

Il renforce l'action de l'extenseur long (voir p. 286).

inn. : nerf tibial antérieur (S1-S2).

muscles intrinsèques plantaires du pied / groupe médian

Sur la face plantaire du pied, les muscles intrinsèques peuvent être répartis en trois groupes : médian, interne, externe.
Sur ces deux pages sont observés d'abord ceux qui occupent la région médiane du pied.
Bien que ces muscles soient situés sur plusieurs couches, chaque dessin montre un muscle isolément, pour plus de simplicité.

les interosseux *interossei*

Ces petits muscles occupent les *espaces compris entre les métatarsiens*.



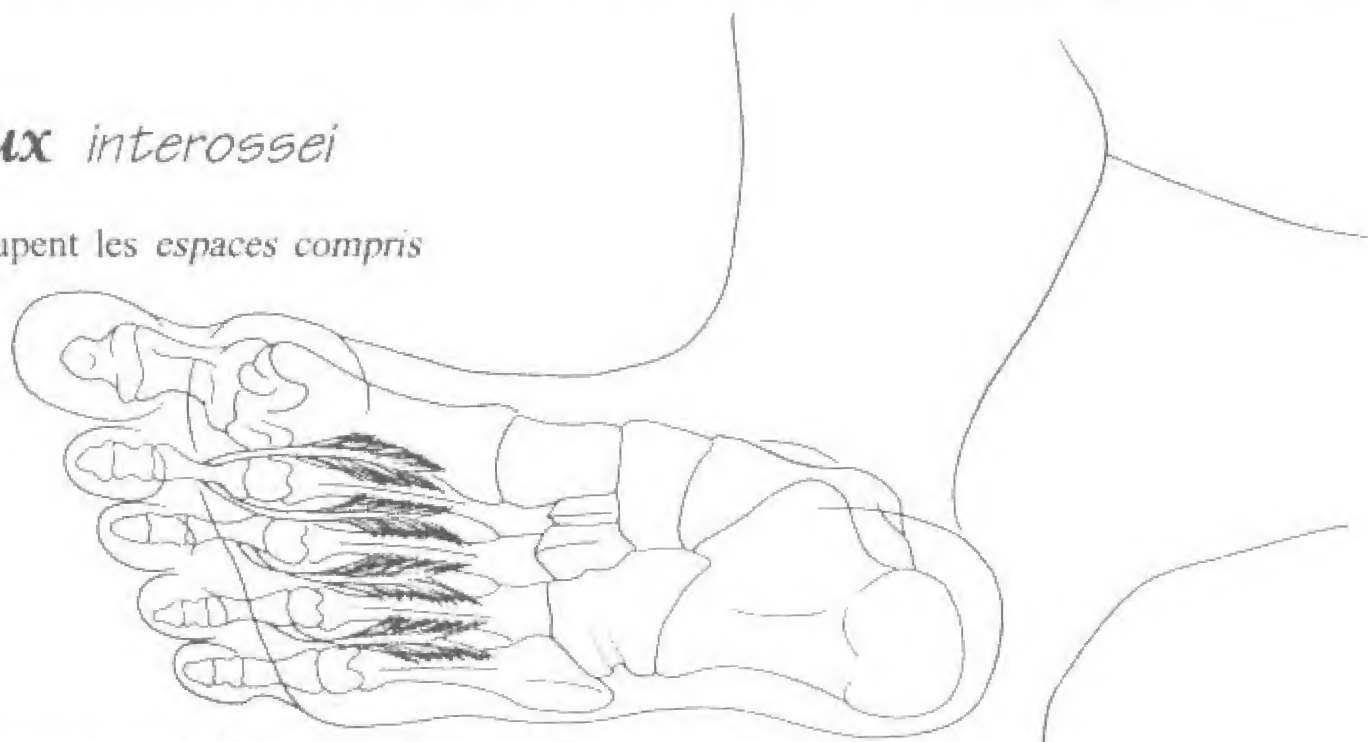

il y a quatre **interosseux dorsaux** *interossei dorsales*
(naissant près de la face dorsale du pied),

et trois
interosseux plantaires
interossei plantares

(naissant près de la face plantaire),



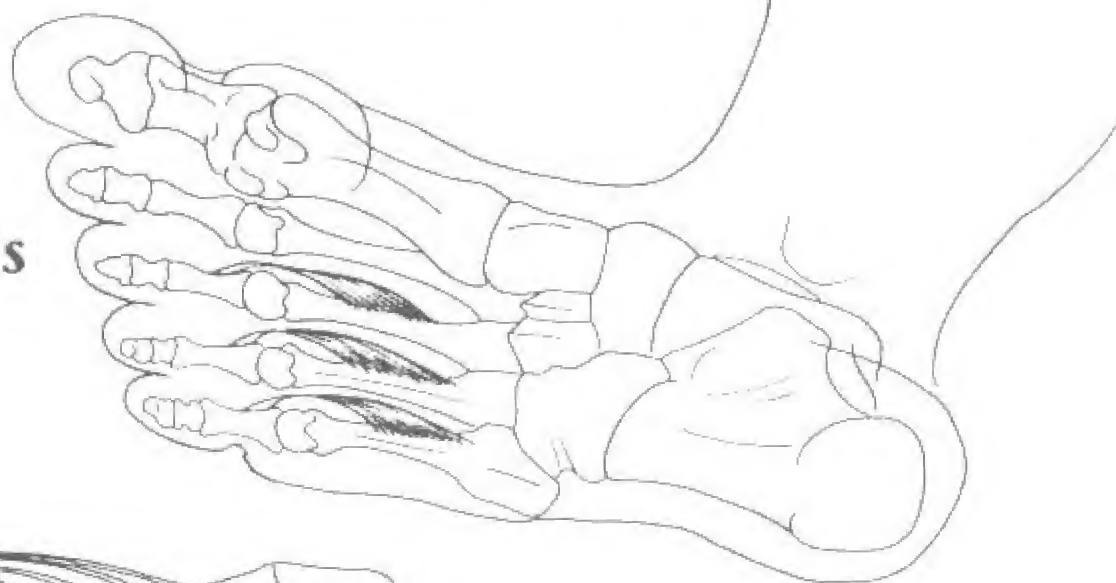

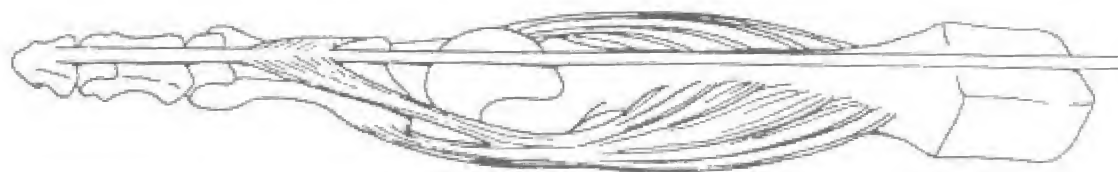

Le tendon
d'un interosseux se termine en deux parties,
au niveau de la première phalange
– côté plantaire : *sur la base*,
– côté dorsal : *sur le tendon extenseur* (dont le dessin a ici, été simplifié).



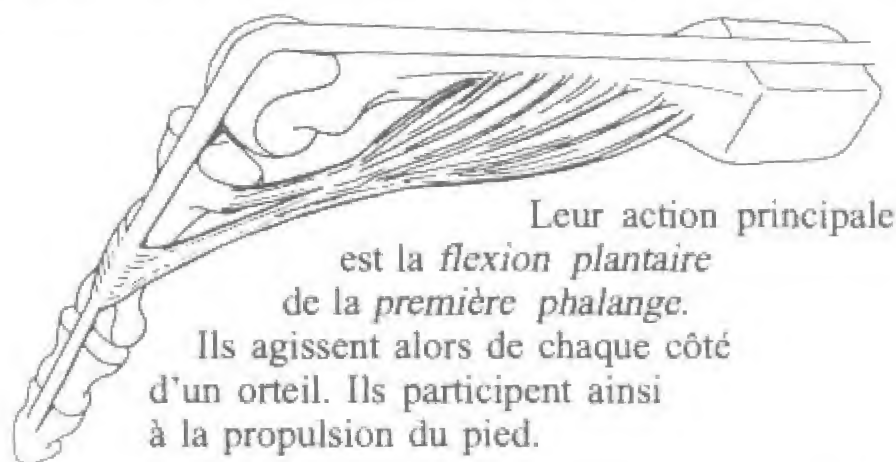

Leur action principale
est la *flexion plantaire*
de la *première phalange*.
Ils agissent alors de chaque côté
d'un orteil. Ils participent ainsi
à la propulsion du pied.



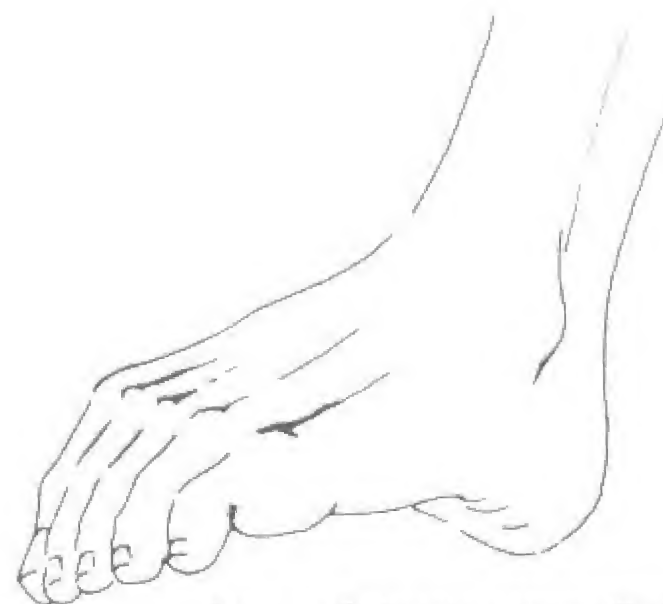

inn. : nerf plantaire externe (S1-S2).

S'ils agissent d'un seul côté,
ils *tractent latéralement*
la première phalange :
ce sont eux qui écartent
ou rapprochent les orteils
(action complétée par les muscles
propres des orteils 1 et 5
(voir p. 284).

Par contre, ils *évitent l'écartement*
ou l'étalement des métatarsiens :
par leur insertions intermétatarsiennes,
ils maintiennent l'arche transversale
du pied (voir p. 296).



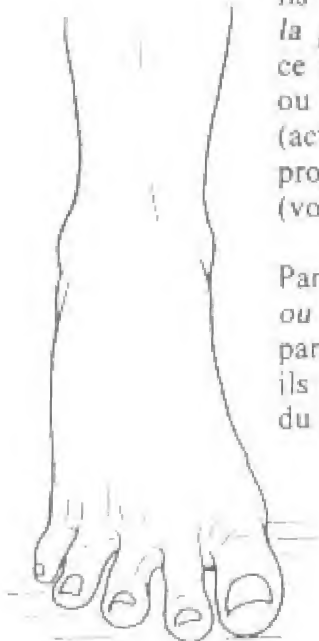

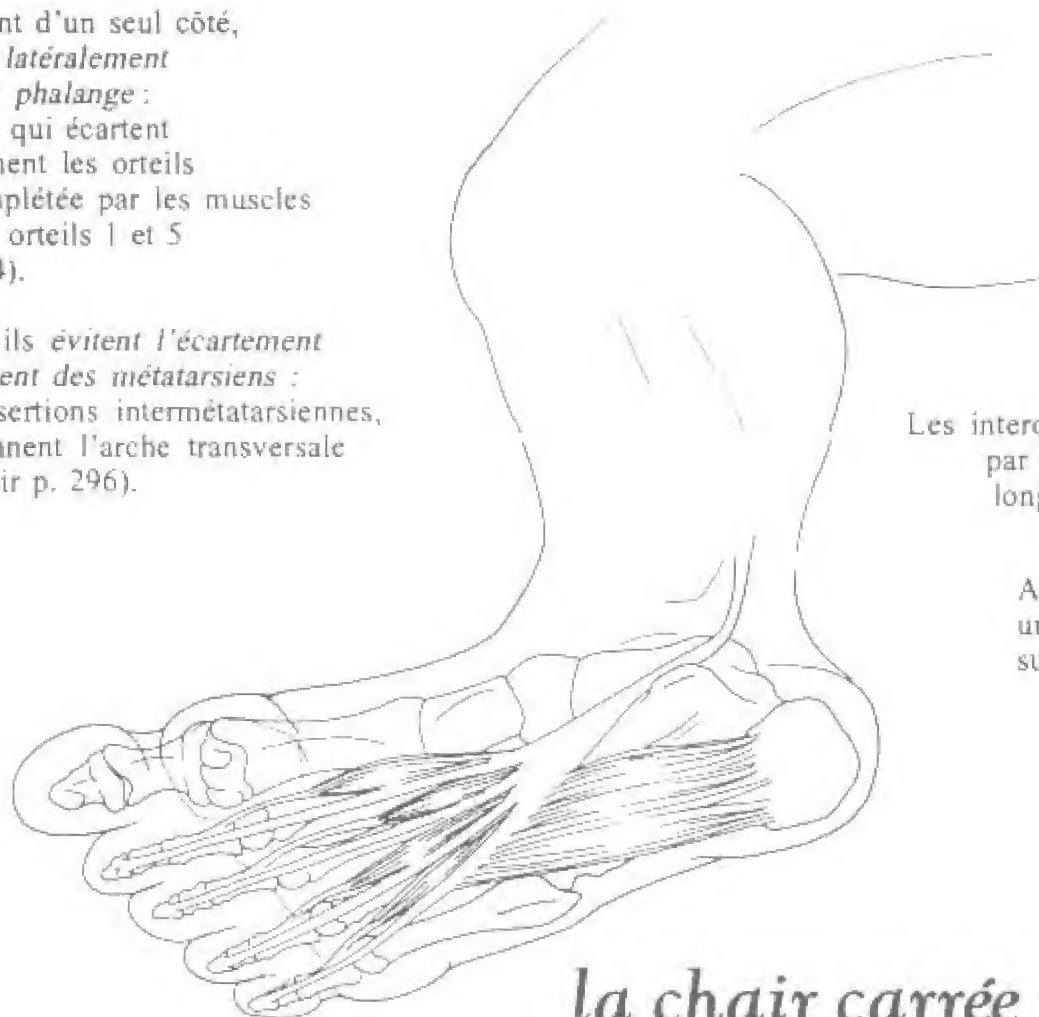

Les interosseux sont recouverts
par les tendons du muscle
long fléchisseur commun
des orteils.

A l'arrière du pied,
un muscle s'attache
sur ces tendons :

la chair carrée de Sylvius *quadratus plantae*

ou muscle accessoire du long fléchisseur commun des orteils

Ce muscle vient du *calcaneum*, en deux faisceaux,

qui s'unissent et s'attachent sur les *tendons du long fléchisseur commun des orteils*.

Son action : il *réaxe les tendons du long fléchisseur commun des orteils* pour que leur action soit sagittale.

inn. : nerf plantaire interne (S1-S2).

Contre les tendons du long fléchisseur commun des orteils s'attachent de petits muscles

les lombricaux *lumbricales pedis*

Leur tendon se termine sur la *base de la première phalange* (côté interne).

Leur action est minime. C'est plutôt un "réglage" de l'action des autres muscles sur les orteils.

inn. : nerfs plantaires interne et externe (L5/S2).



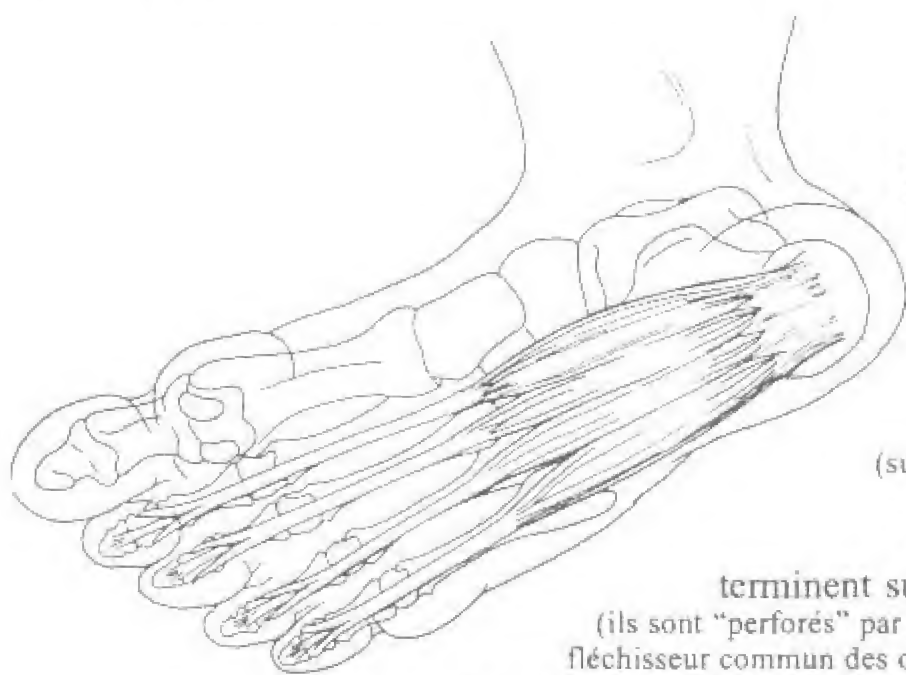

Plus superficiellement, on trouve le court fléchisseur plantaire *flexor digitorum brevis*

Ce muscle vient
du *calcaneum*
(sur la tubérosité interne)
et donne quatre
tendons qui se

terminent sur la *2^e phalange*
(ils sont "perforés" par le tendon du long
fléchisseur commun des orteils).

Son action : il fait la *flexion de la*

deuxième phalange sur la première, de la première sur le
métatarsien. C'est souvent un responsable de la "griffe" des orteils
en particulier s'il y a insuffisance des interosseux.

inn. : nerf plantaire interne (S1-S2).



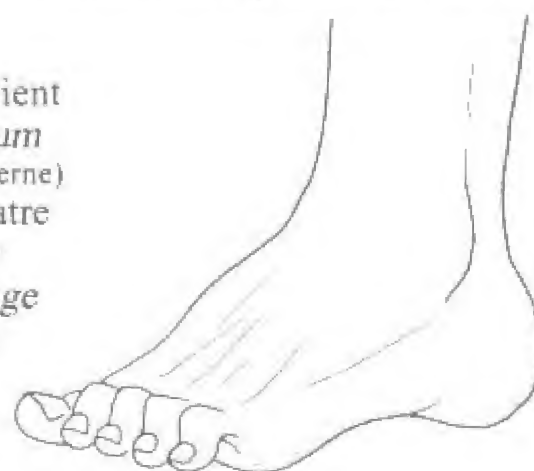

muscles intrinsèques plantaires du pied / groupe interne

Trois muscles qui se terminent sur la première phalange du gros orteil, et au passage, sur les os sésamoïdes.

Le plus profond :

le court fléchisseur du 1^{er} orteil *flexor hallucis brevis*

s'attache sur le cuboïde, les cunéiformes 2 et 3, se divise en deux parties, deux tendons qui se terminent sur les deux côtés de la première phalange (sur la base).



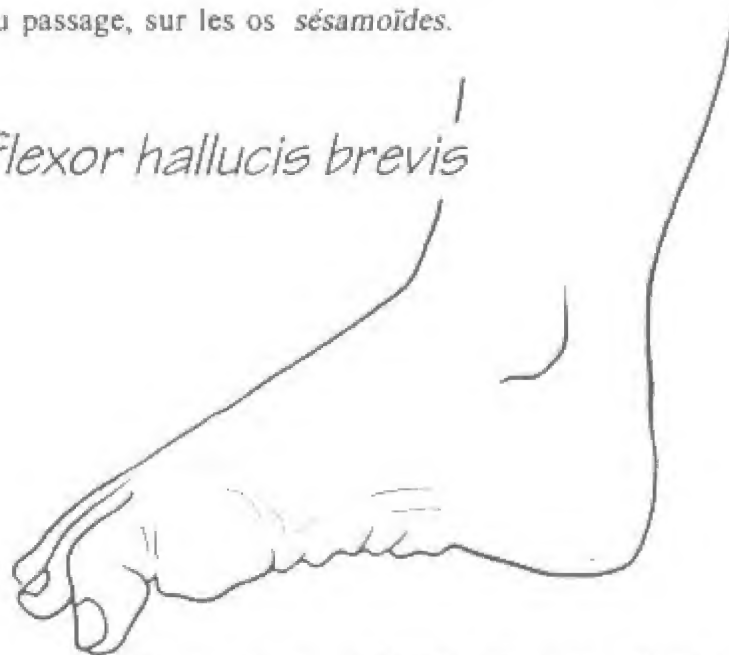

Son action : il fait la flexion plantaire de la première phalange sur le métatarsien.

inn. : nerf plantaire interne (L5-S1)

l'abducteur du 1^{er} orteil

C'est un muscle en deux faisceaux : l'abducteur oblique vient du cuboïde, l'abducteur transverse vient des articulations métatarso-phalangiennes 5, 4 et 3. Leur tendon, commun à l'arrivée, se termine sur la partie externe de la première phalange (sur la base).



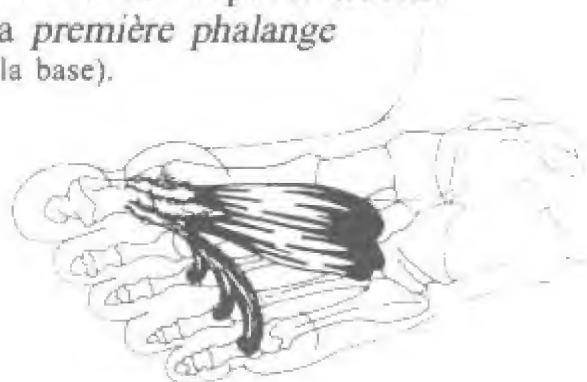

Le plus superficiel,

l'adducteur du 1^{er} orteil

s'attache sur la tubérosité interne de la face inférieure du calcaneum. Se termine sur la partie externe de la première phalange (sur la base).



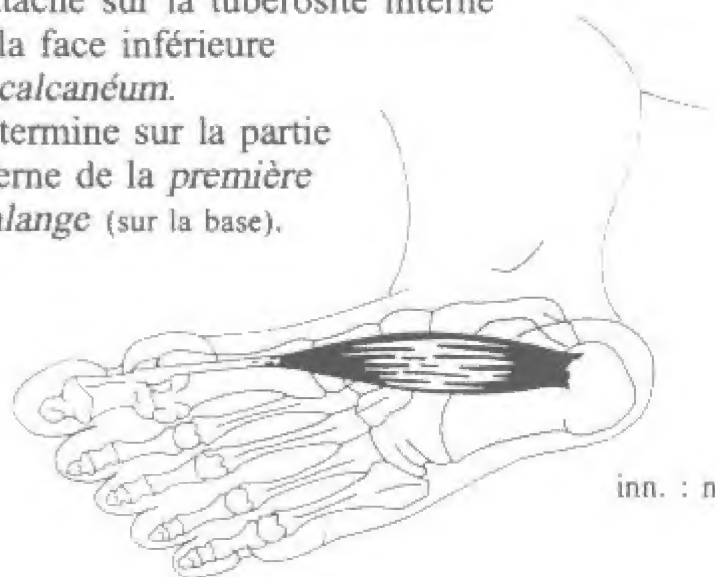

adductor hallucis

Son action : il rapproche la première phalange des autres.

C'est un des responsables de l'entretien de l'"hallux valgus". (ou "oignon" : déformation permanente des os du 1^{er} orteil, avec adduction du métacarpien et abduction de la 1^{ère} phalange)

inn. : nerf plantaire interne (L5-S1)

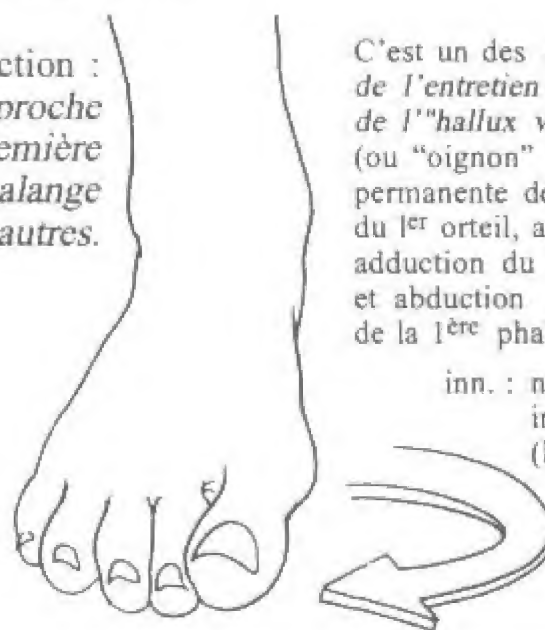

abductor hallucis

Son action : il écarte le premier orteil.

Il participe à la flexion plantaire de la première phalange sur le métatarsien. C'est un soutien actif de la voûte plantaire interne. Son travail participe à éviter l'évolution de l'"hallux valgus".

inn. : nerf plantaire externe (S1-S2)



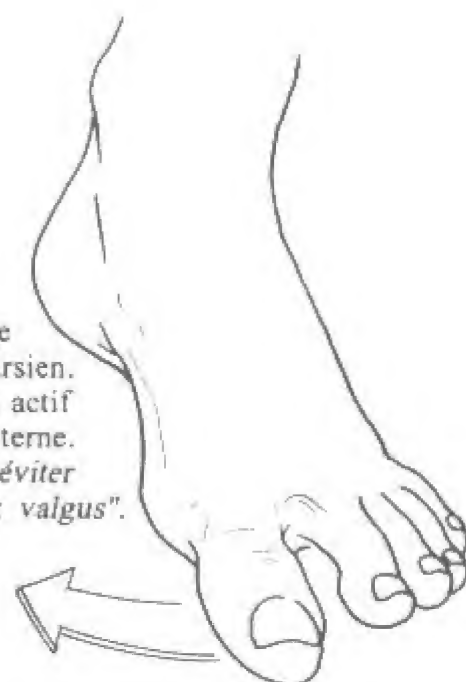

muscles intrinsèques plantaires du pied / groupe externe

On trouve trois petits muscles côté externe.

le court fléchisseur du 5^e orteil

flexor digiti minimi brevis pedis

Ce muscle vient du *cuboïde*, longe le cinquième métatarsien, et se termine sur la face plantaire de la *première phalange* sur sa base.

Son action :
au niveau du cinquième rayon, il fait la *flexion plantaire de la première phalange sur le métatarsien*.

inn. : nerf plantaire externe (S1-S2).

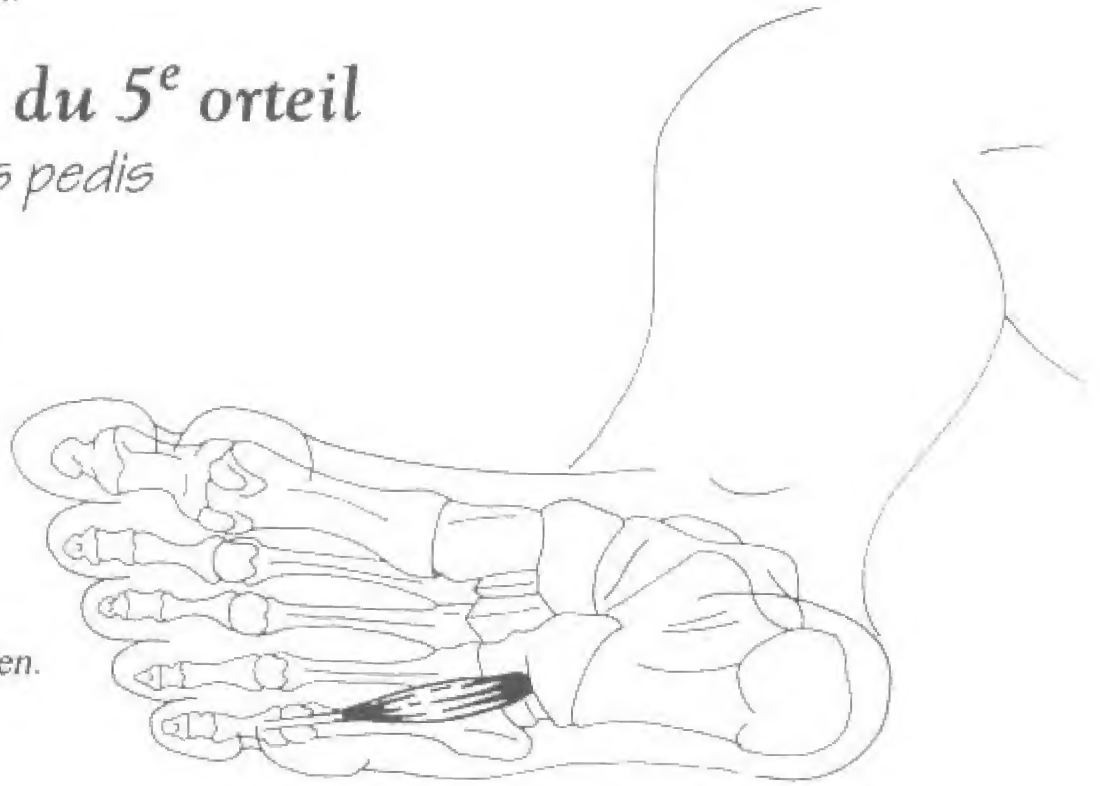

l'abducteur du 5^e orteil *abductor digiti minimi pedis*

Ce muscle s'attache sur la face interne du *calcaneum* (tubérosité interne), il se termine à la partie externe de la *première phalange*, sur la base.

Son action :
il *écarter le cinquième orteil*, il fait la *flexion plantaire de l'orteil* sur le métatarsien.
Il soutient la voûte plantaire (arche interne, voir page 196).

inn : nerf plantaire externe (S1-S2).

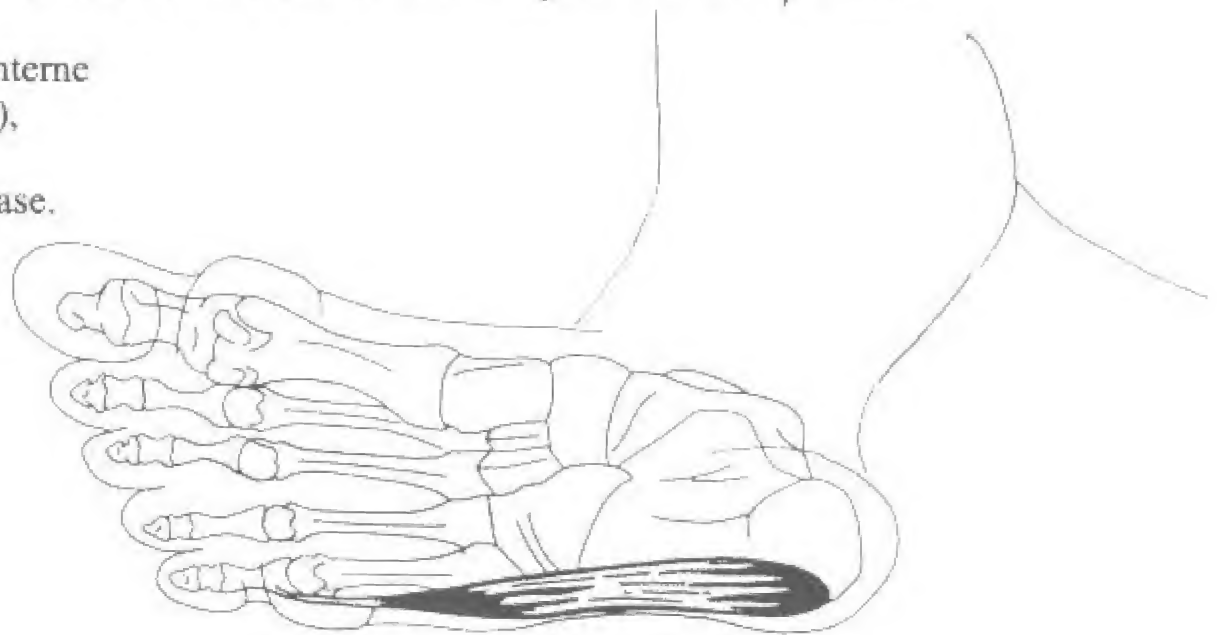

l'opposant du 5^e orteil *opponens digiti minimi pedis*

Ce muscle va du *cuboïde* à la face interne du *cinquième métatarsien* (partie externe).

Son action : il *oriente le cinquième métatarsien vers les autres* et lutte contre un étalement de l'avant-pied.

inn : nerf plantaire externe (S1-S2).



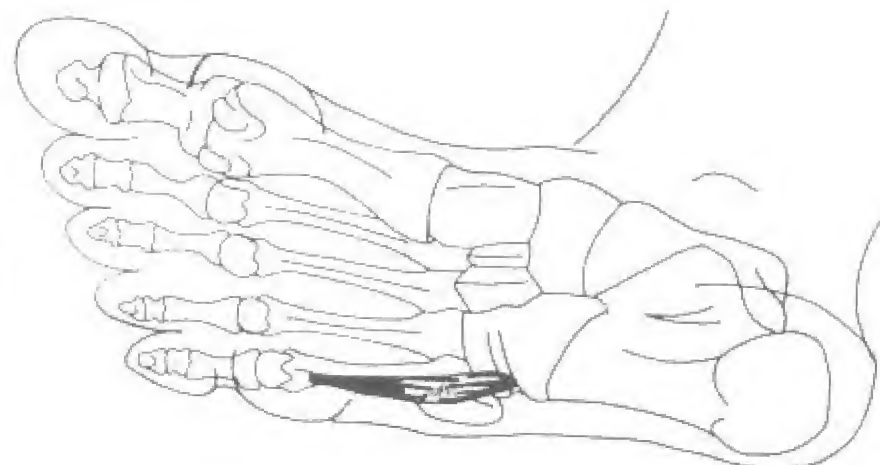

muscles extrinsèques du pied / groupe antérieur

Dans le plan antérieur, on trouve trois muscles longs situés à l'avant des os de la jambe. Leurs tendons se coudent en avant de la cheville où ils sont maintenus par une "bride" ligamentaire : le **ligament annulaire antérieur du tarse** ou **ligament frondiforme**.



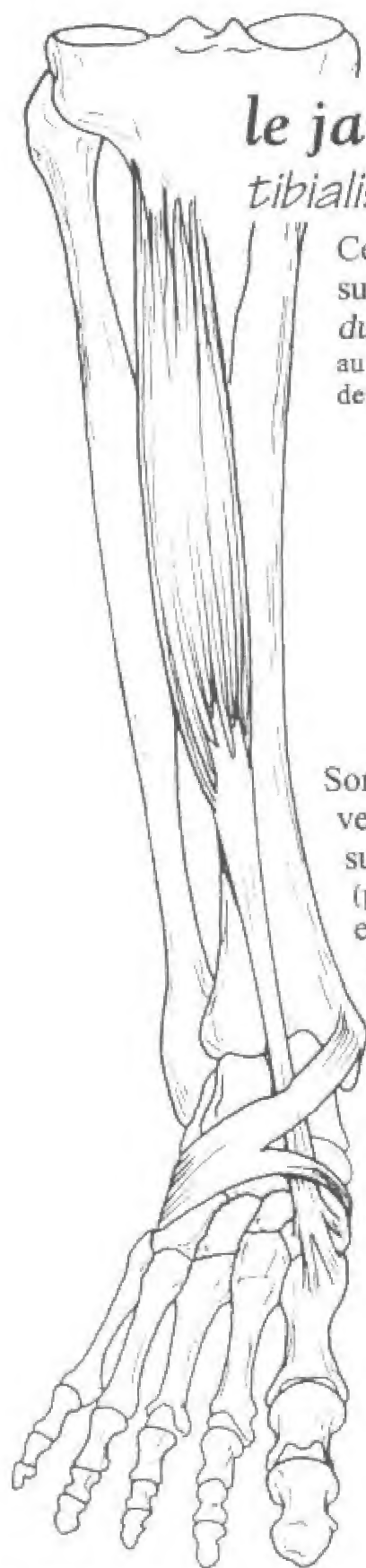

le jambier antérieur
tibialis anterior

Ce muscle s'attache sur la **face externe du tibia** au niveau des deux tiers supérieurs.

Son tendon descend un peu vers l'intérieur, et se termine sur le **premier cunéiforme** (partie interne) et sur le **premier métatarsien**.

Son action : il fait la **flexion dorsale du pied**. C'est le muscle le plus fort pour ce mouvement. Il élève le bord interne du pied par une traction sur la région du médio-pied. Il est donc **supinateur**.

inn. : nerf sciatique poplité externe (L4/S1)
nerf tibial antérieur (L4/S1).



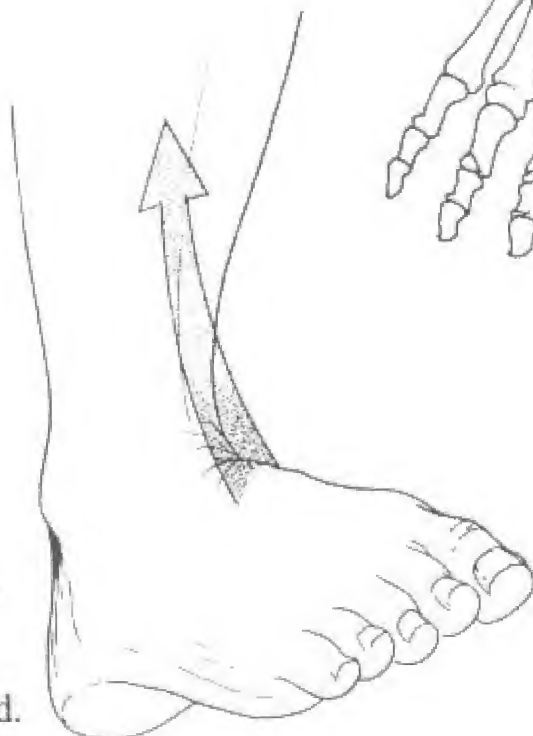

l'extenseur propre du premier orteil

extensor hallucis longus

Ce muscle s'attache sur la **face interne du péroné** (partie moyenne).

Son tendon descend vers l'intérieur,

longe le dessus du pied

et se termine sur la base de la **deuxième phalange du premier orteil**.

Son action :

il **relève le premier orteil** (flexion dorsale), entraînant le pied et la cheville. Il relève le bord interne du pied. Il est donc **supinateur**.

inn. : nerf tibial antérieur (L4/S1).



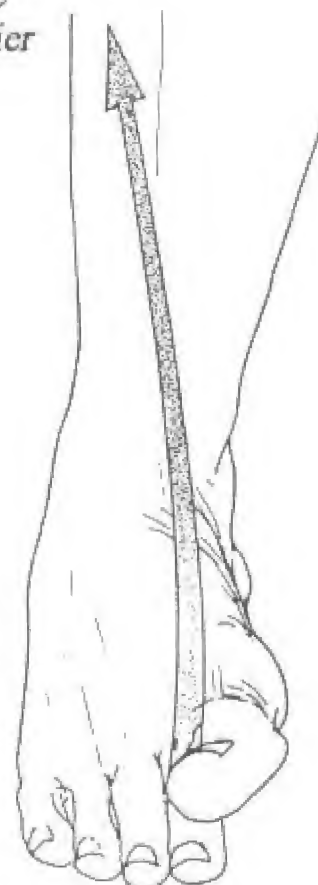

l'extenseur commun des orteils

extensor digitorum longus

Ce muscle s'attache sur la *face interne du péroné* (région haute).



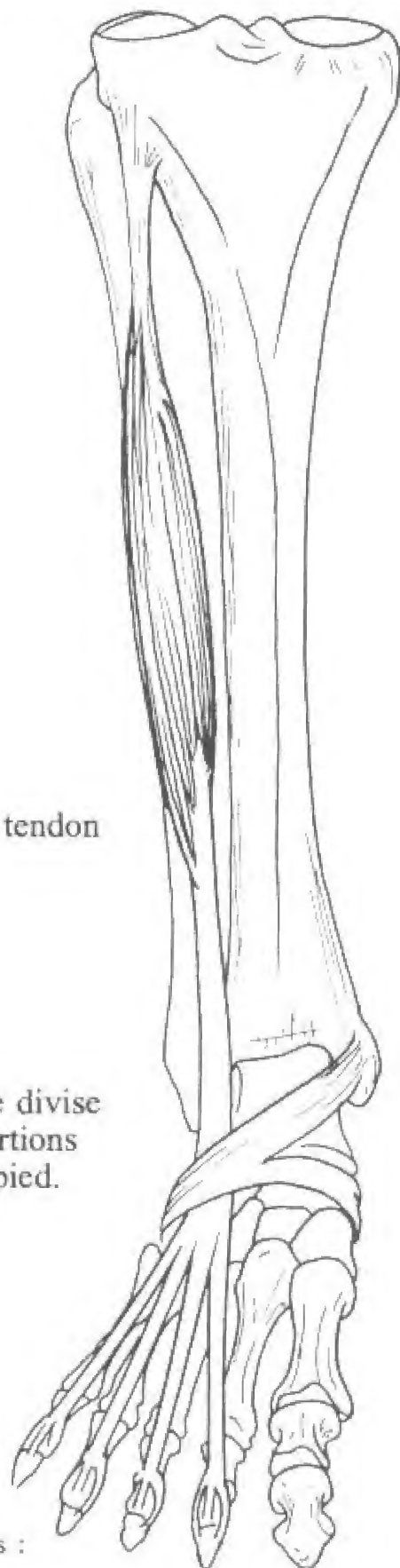

Il donne un tendon

qui se divise en quatre portions sur le pied.

Chacun se dirige vers un des orteils 2, 3, 4, 5.

Terminaison en trois parties :
– une partie centrale sur la *deuxième phalange*
– deux bandelettes latérales vont jusqu'à la *troisième phalange*.

Son action :
il relève les orteils 2, 3, 4, 5 (*flexion dorsale*).

Il agit surtout sur la première phalange (c'est un des responsables de la "griffe" des orteils).
Il entraîne le pied, la cheville en flexion dorsale).

inn. : nerf tibial antérieur (L4/S1).

Sur les tendons de l'extenseur se greffent de petits muscles du pied :
– pédieux (voir p. 281)
– interosseux (voir p. 283), qui complètent son action.

le péronier antérieur

Ce muscle n'existe pas toujours.

Il vient de la *face interne du péroné* (partie inférieure),



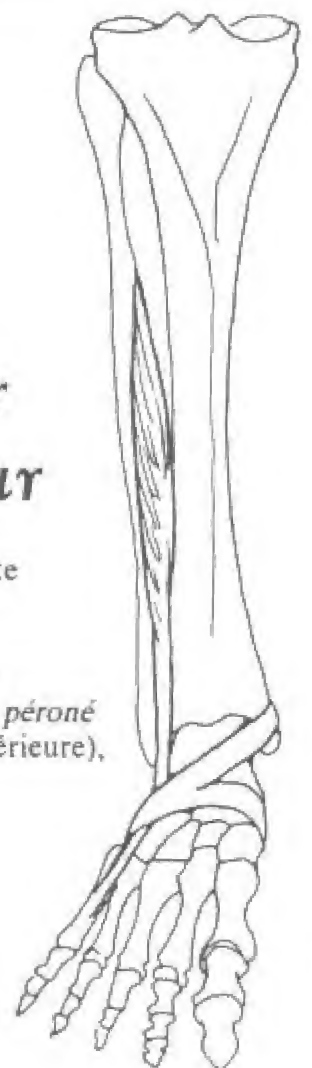

se termine sur le *cinquième métatarsien*.

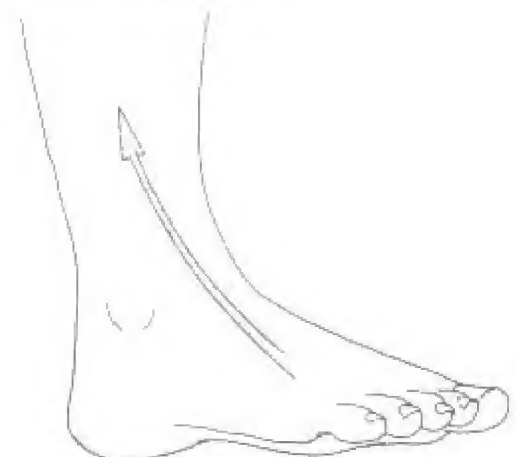

Son action :

il fait la *flexion dorsale du pied*.

Il relève le bord externe du pied, entraînant celui-ci en éversion.

inn. : nerf tibial antérieur (L5-S1).



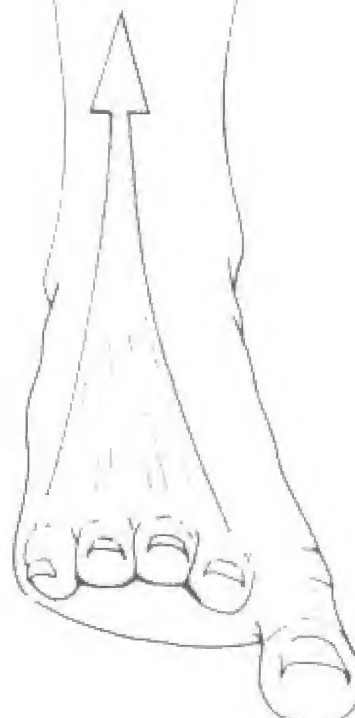

muscles extrinsèques du pied / groupe externe

Sur la face externe de la jambe,
on trouve deux muscles qui s'attachent
sur le péroné :

les péroniers latéraux

le court péronier latéral

peroneus brevis

s'attache à la partie inférieure du péroné.

Son tendon se coude à l'arrière de la malléole
externe, longe la face externe du calcanéum,
passant au dessus du tubercule des péroniers,
et se termine sur la base du **cinquième
métatarsien**, sur le **tubercule**.

Son action :

il *relève le bord
externe du pied*.
C'est un *pronateur*

Il participe à la flexion
plantaire de la cheville,
et à l'abduction du pied.

inn. : nerf musculo-cutané (L5-S1).

le long péronier latéral

peroneus longus

Ce muscle s'attache sur le péroné,
au-dessus du court péronier latéral.

Son tendon
se coude
trois fois :

- derrière la malléole externe
- sous le tubercule des péroniers
- contre le bord extérieur du cuboïde
(au niveau d'une petite encoche, voir p. 273).

Puis il glisse dans une gouttière
sous le cuboïde
et se termine
sous le pied sur la *base
du premier métatarsien
et sur le premier cunéiforme*.

Son action :

il *relève le bord externe du pied*
(calcaneum, cuboïde)
et *abaisse le bord interne*
(premier métatarsien).
Il est donc *pronateur*.

Il fait la *flexion plantaire* de la cheville.

inn. : nerf musculo-cutané (L5-S1).



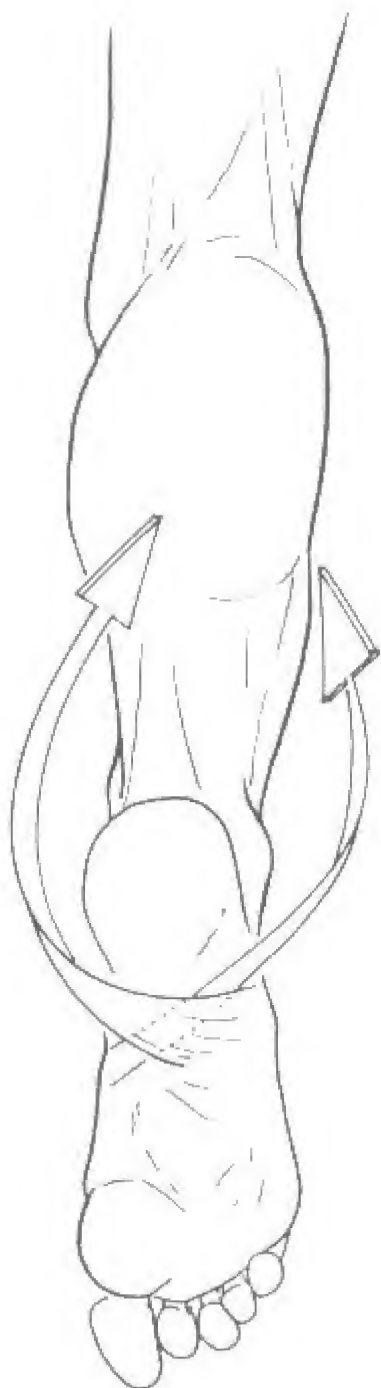

Le long péronier latéral forme avec le jambier postérieur un croisement tendineux qui passe sous le médio-pied et assure le soutien actif des arches à ce niveau.

Il lutte contre l'étalement de l'avant-pied.



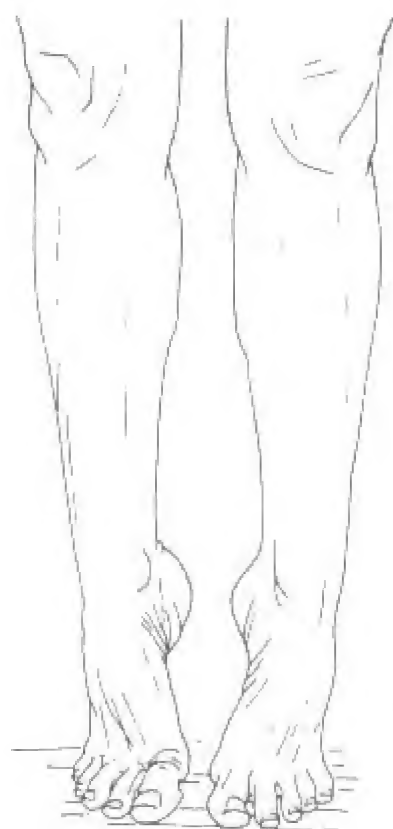

On voit que les deux muscles péroniers latéraux stabilisent le pied en appui, empêchant son déséquilibre vers l'extérieur, (surtout en appui sur un pied).

Ceci est particulièrement visible dans l'équilibre sur demi-pointes du pied.

Ces muscles participent à la stabilisation de la cheville (voir p. 295).



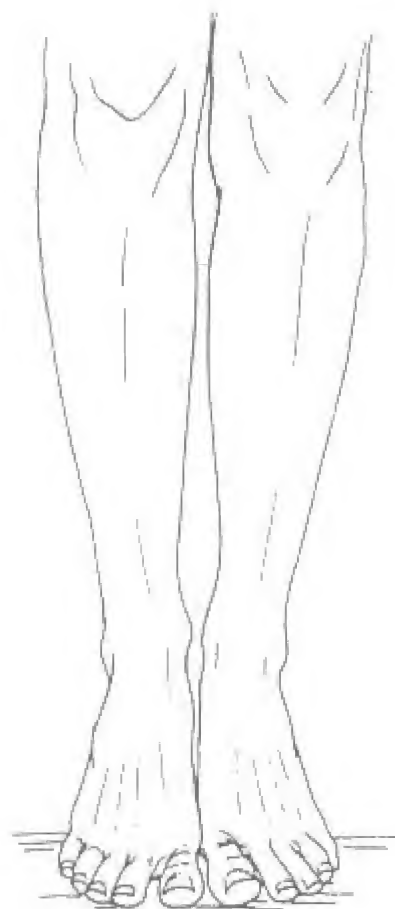

muscles extrinsèques du pied / groupe postérieur

le long fléchisseur commun des orteils

*flexor digitorum
longus pedis*

Ce muscle vient
de la *face postérieure*
du *tibia*
sur la partie interne.

Il forme un tendon qui passe
en arrière du pilon tibial,
et de la malléole interne,
puis contre la face interne
du calcaneum,
où il longe le bord
du sustentaculum tali.

Pour voir
la terminaison,
il faut observer
le pied vu de dessous :

le tendon se divise
en quatre portions destinées
aux orteils 2, 3, 4, 5, qui se terminent
sur la *troisième phalange*.

Son action :

il fait la *flexion plantaire*
de la *troisième phalange*,
entraînant
les autres phalanges.

Il participe aussi à la *flexion
plantaire*, la *supination*
et l'*adduction* du pied,
celle-ci étant compensée
par la chair carrée
de Sylvius.

inn. : nerf sciatique poplité
interne (S1-S3).

le groupe postérieur des muscles de la jambe est le plus
la couche profonde est faite de trois muscles
du tibia

le jambier postérieur

tibialis posterior

Ce muscle vient
de la *face postérieure* du *tibia*
(partie externe).

et de la *face postérieure*
du *péroné*
(moitié interne).

Son tendon se coude
en arrière de la malléole tibiale,
passe en arrière
de la malléole interne
contre la face interne du calcaneum,
au-dessus du sustentaculum tali,

il se termine
sur le bord interne
du *scaphoïde*,
et par des prolongements,
face plantaire,
sur les autres os
du tarse,
sauf l'*astragale*.

Son action :
au niveau du médio-pied
et de l'arrière-pied
il fait la *supination*,
l'*adduction*,
il participe à la *flexion plantaire*,
il a un rôle
dans la stabilisation de la cheville
(voir p. 295).

Les tendons du jambier postérieur
et du long péronier latéral se croisent
sous le pied et leur action commune
forme un *soutien actif du médio-pied*
(voir p. 289).

inn. : nerf sciatique poplité
interne (L4-L5).



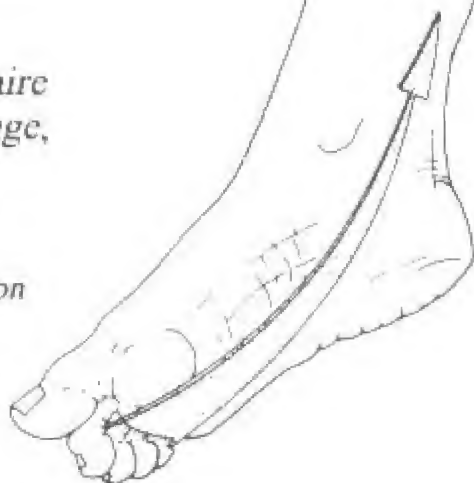

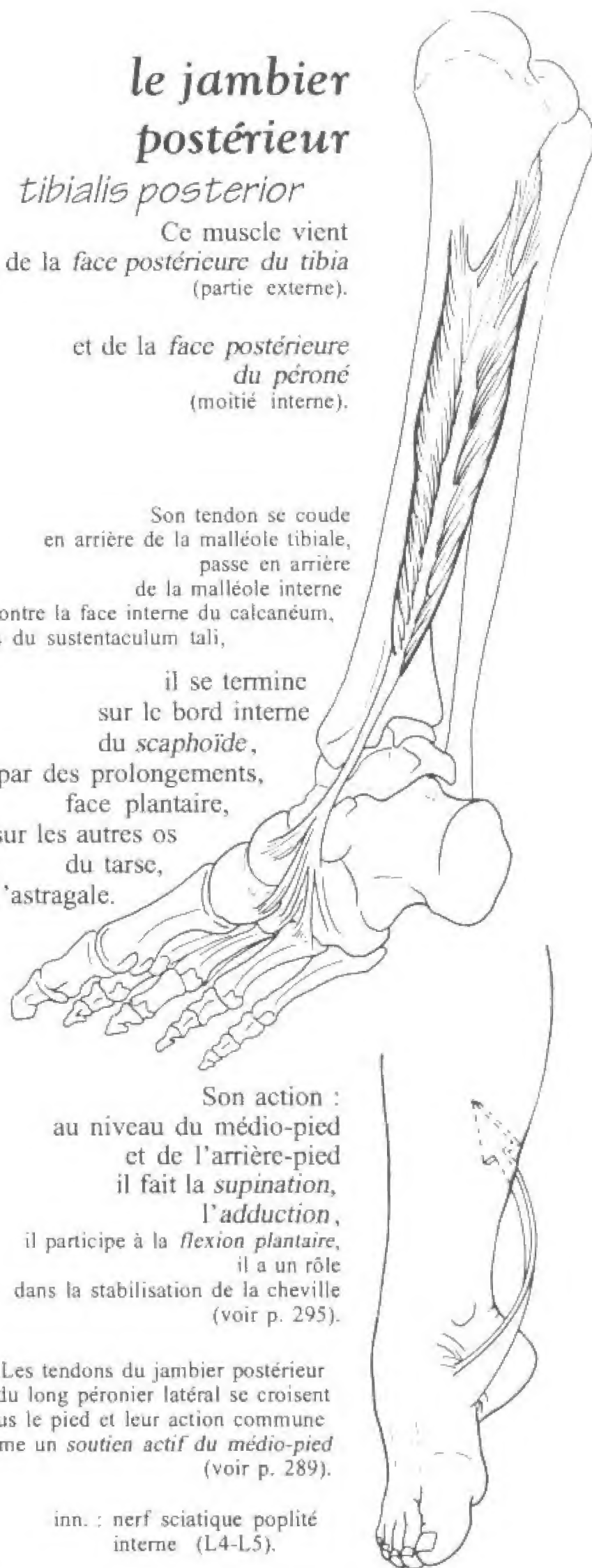

le long fléchisseur propre du 1^{er} orteil

flexor hallucis longus

important. Il est en deux couches, situés côte à côte sur les faces postérieures et du péroné.



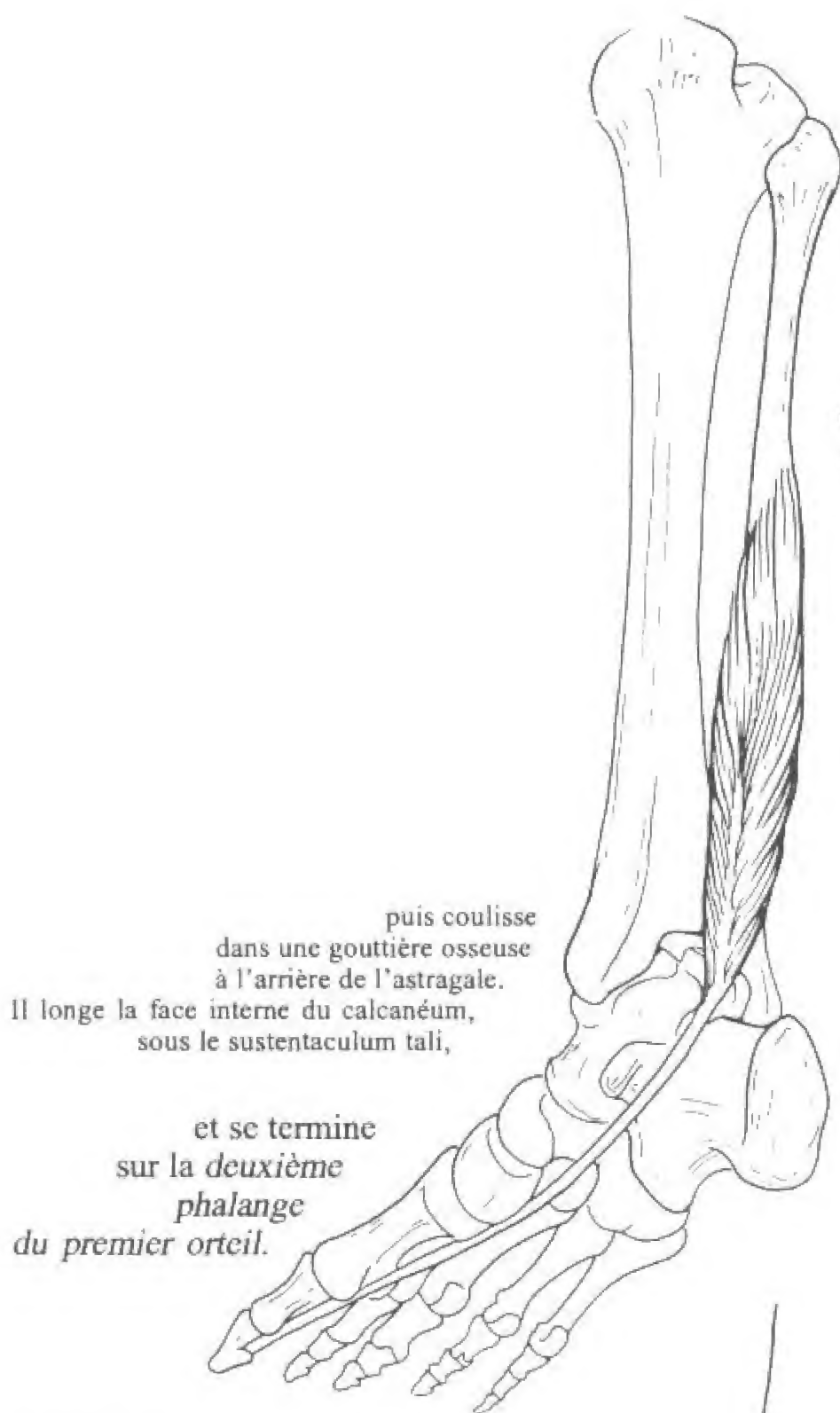

Ce muscle s'attache sur la *face postérieure du péroné*.

Il donne naissance à un tendon, qui passe en arrière du pilon tibial,

puis coulisser dans une gouttière osseuse à l'arrière de l'astragale. Il longe la face interne du calcaneum, sous le sustentaculum tali,

et se termine sur la *deuxième phalange du premier orteil*.

Son action :

il fait la *flexion plantaire de la deuxième phalange* sur la première, entraînant la première phalange en flexion sur le métatarsien. Il participe à la flexion plantaire et à l'adduction du pied.

Son action est mise en jeu dans la marche, dans la propulsion, juste avant que le pied ne quitte le sol.



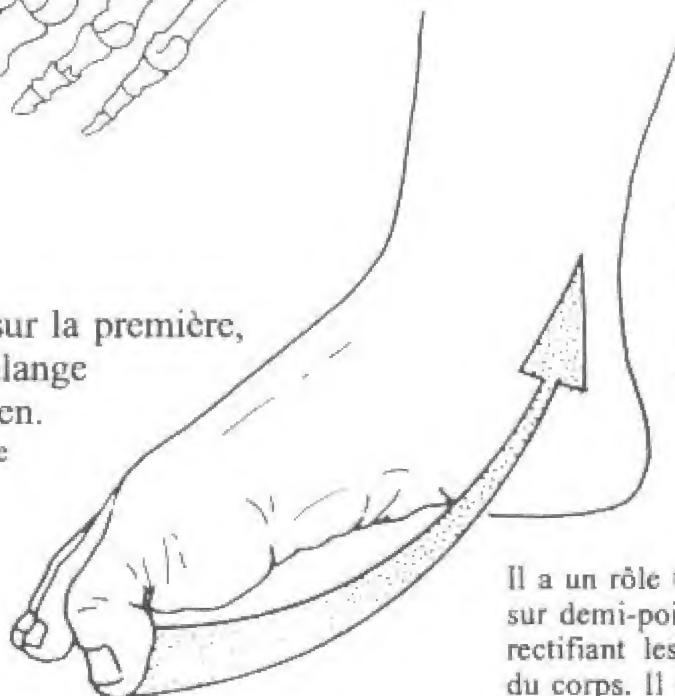

Il a un rôle très important dans la stabilité sur demi-pointes, la poussée du 1^{er} orteil rectifiant les déséquilibres antérieurs du corps. Il a également un rôle dans la stabilité de la cheville (voir p. 295).

inn. : nerf sciatique poplité interne (S1/S3).

La couche superficielle du groupe musculaire postérieur est constituée par un muscle :

le triceps sural

triceps surae

Ce muscle, le plus fort de la jambe, est formé de trois corps musculaires ("chefs") qui se jettent sur une même terminaison : le **tendon d'Achille** *tendo achillis*. Celui-ci s'attache sur la *face postérieure du calcaneum*.



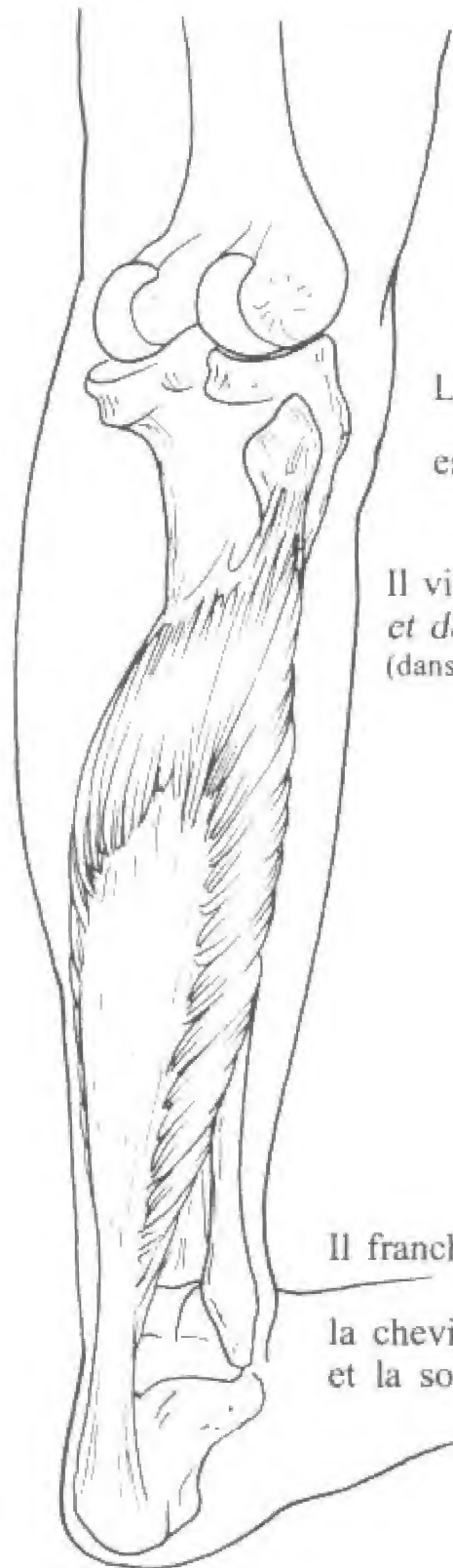

Le chef le plus profond est le **soléaire**

soleus

Il vient de l'arrière du tibia et du péroné (dans la partie haute).

Il franchit deux articulations : la cheville et la sous-astragaliennne.

inn. : nerf sciatique poplité externe (L5/S2).

action du triceps :

L'ensemble du muscle entraîne le *calcaneum* en *flexion plantaire* sous l'astragale, avec une tendance à l'inversion... *

* Pourquoi cette inversion ? Elle est liée aux surfaces articulaires de la sous-astragaliennne. A la flexion plantaire correspondent adduction et supination (voir p. 271).



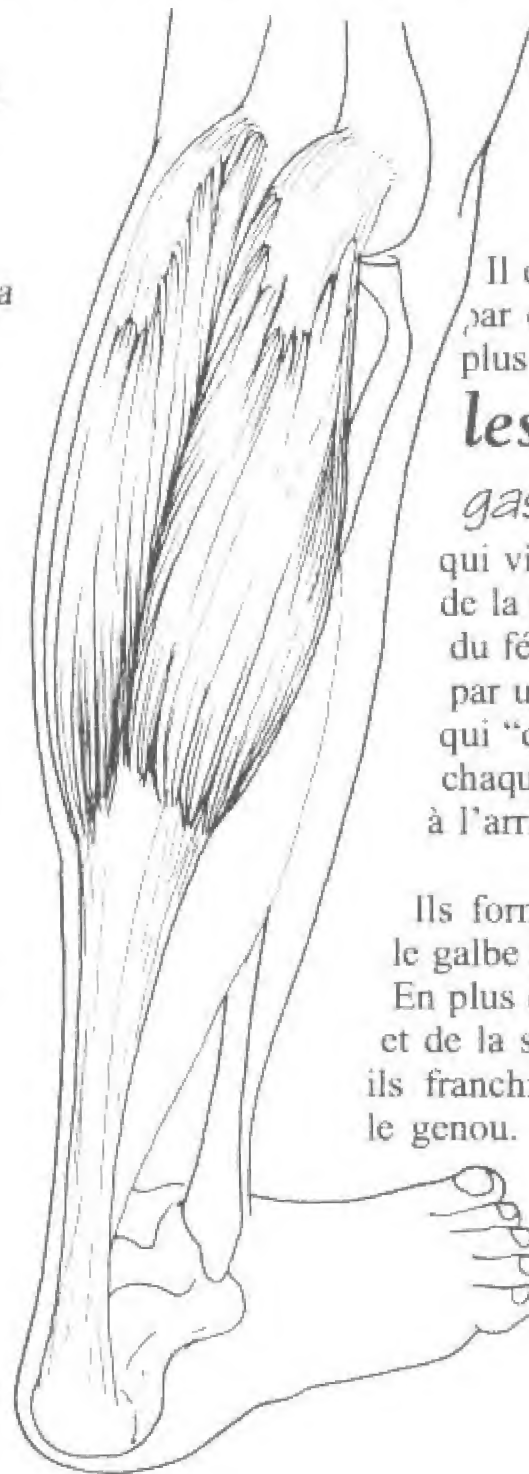

Il est recouvert par deux chefs plus superficiels :

les jumeaux,

gastrocnemii

qui viennent de la partie inférieure du fémur, par un tendon qui "coiffe" chaque condyle à l'arrière.

Ils forment le galbe du mollet. En plus de la cheville et de la sous-astragaliennne, ils franchissent le genou.

inn. : nerf sciatique poplité externe (S1-S2).



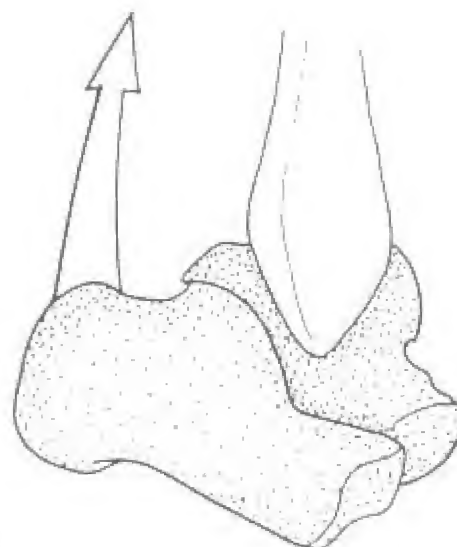

... et, indirectement, l'astragale en *flexion plantaire*. Ce deuxième mouvement est en pratique, plus important que le premier (l'articulation a de plus grandes possibilités de mouvement).

*Les jumeaux participent
à la flexion du genou.
Ils ont donc une action
couplée sur le genou
et l'arrière-pied.*

Leur force d'action sur le pied
est liée au degré
de flexion du genou :
à genou très fléchi,
ils sont détendus,
perdant beaucoup d'efficacité...



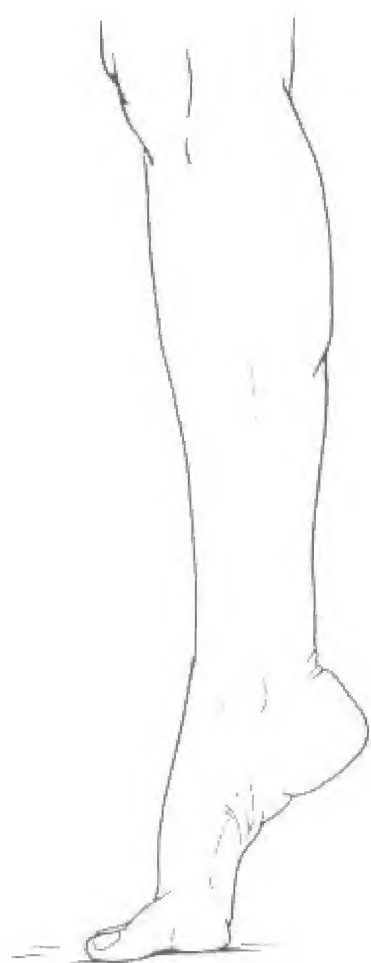

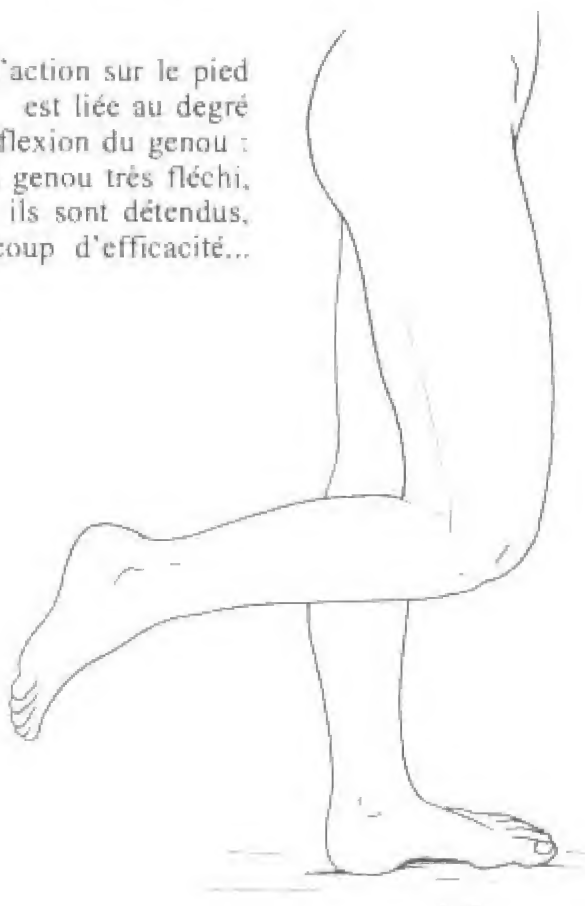

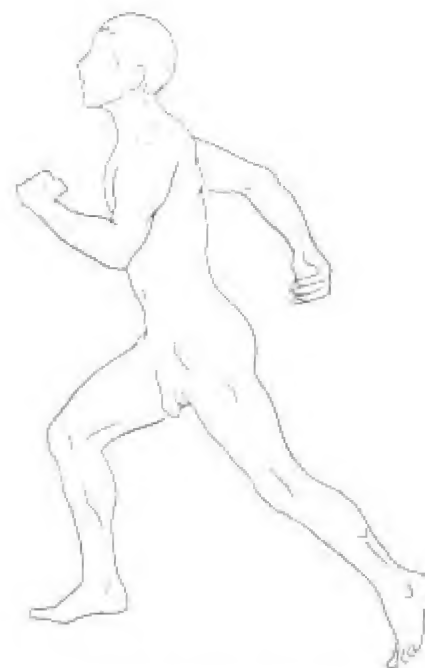

... à genou tendu (ou peu fléchi),
ils sont plus ou moins
mis en tension,
leur efficacité est plus grande.

(C'est la position qu'on prend
pour un départ
ou une propulsion de course
par exemple).

Le triceps est le muscle
qui fait monter
sur pointes de pieds.
Mais, n'agissant
qu'à l'arrière du pied,
il est insuffisant seul
pour cette action.



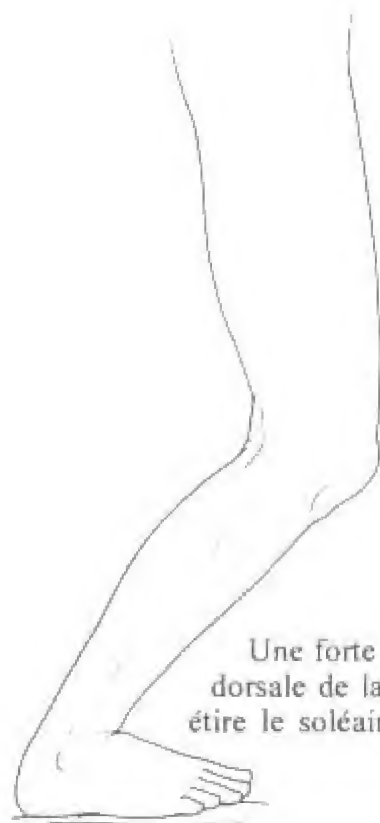

Une forte flexion
dorsale de la cheville
étire le soléaire.



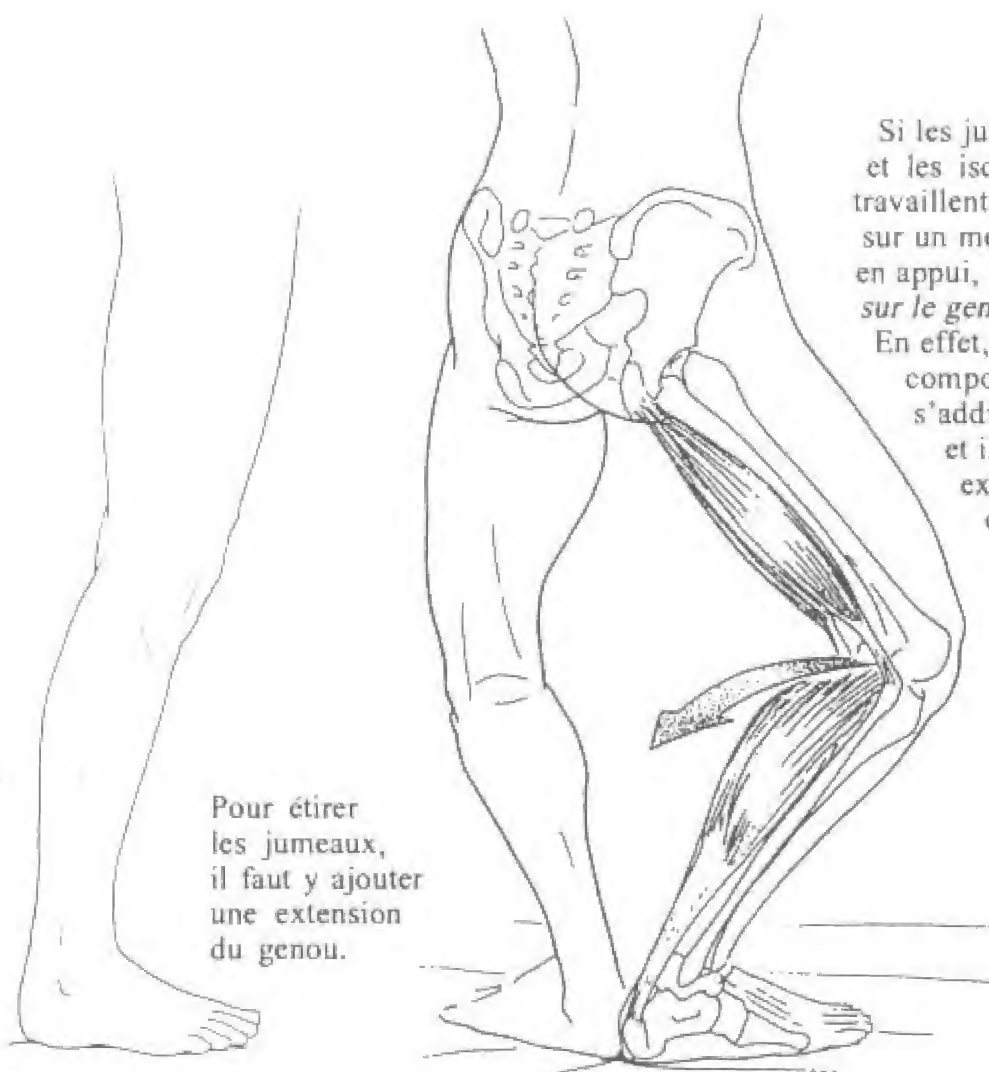

Pour étirer
les jumeaux,
il faut y ajouter
une extension
du genou.

Si les jumeaux
et les ischio-jambiers
travaillent en synergie
sur un membre inférieur
en appui, leur action
sur le genou s'inverse.
En effet, leurs
composantes de traction
s'additionnent
et ils deviennent
extenseurs
du genou
(alors
qu'ils sont
fléchisseurs
si le pied
est libre).

les actions musculaires sur la cheville lors des mouvements (muscles extrinsèques du pied)



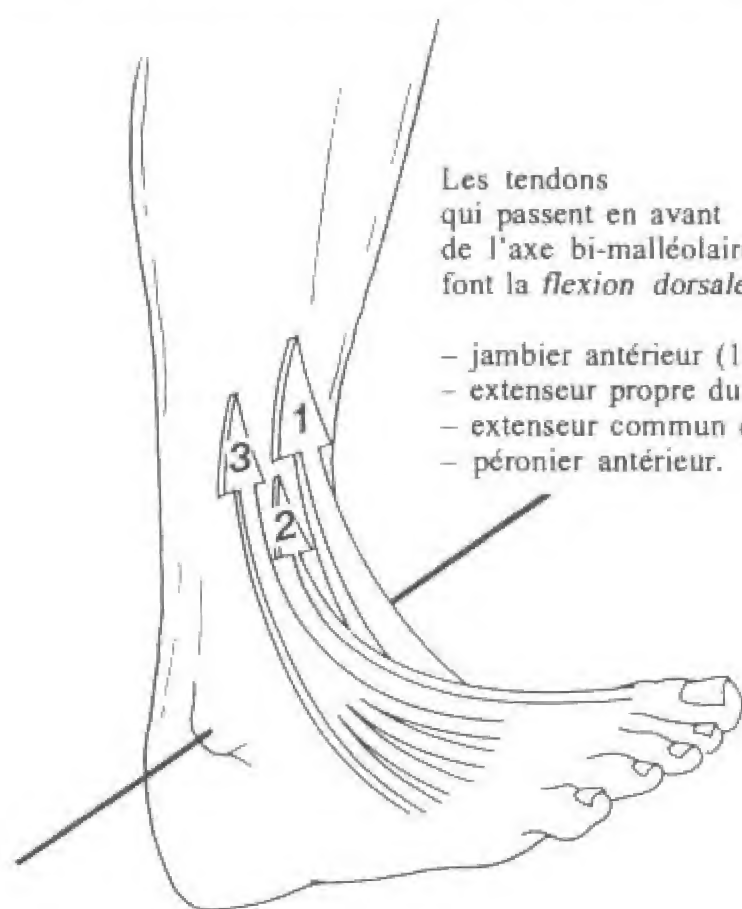

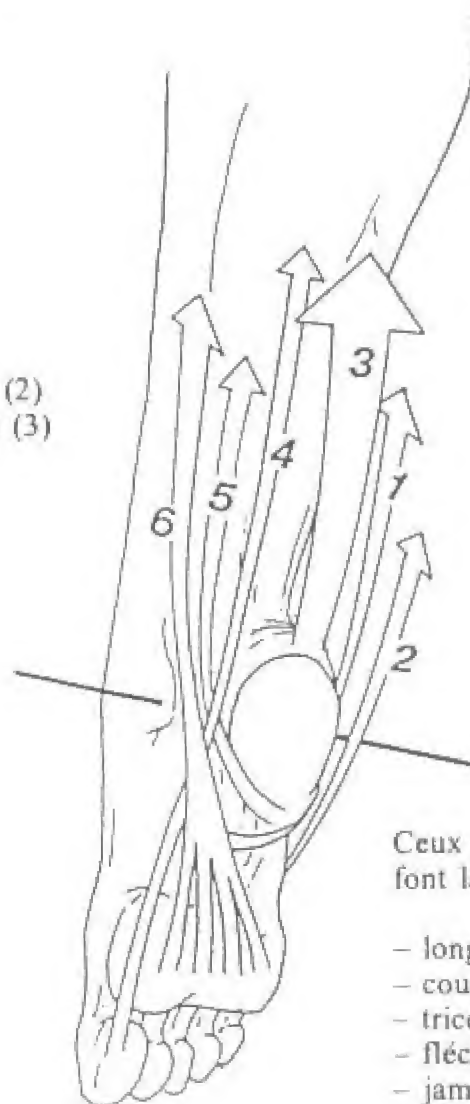

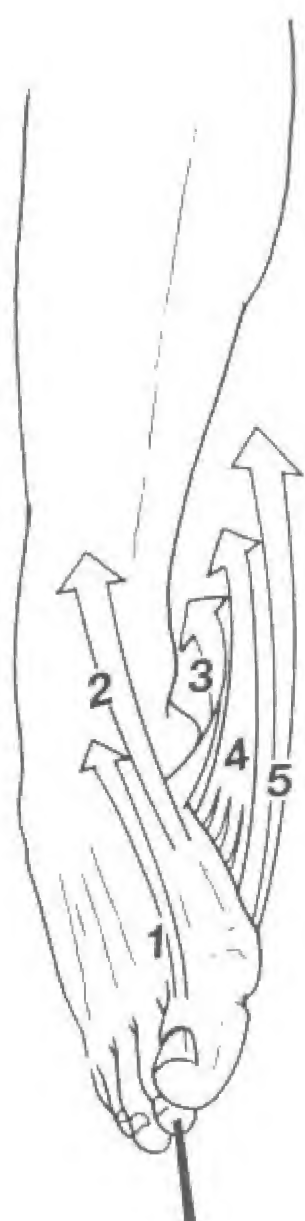

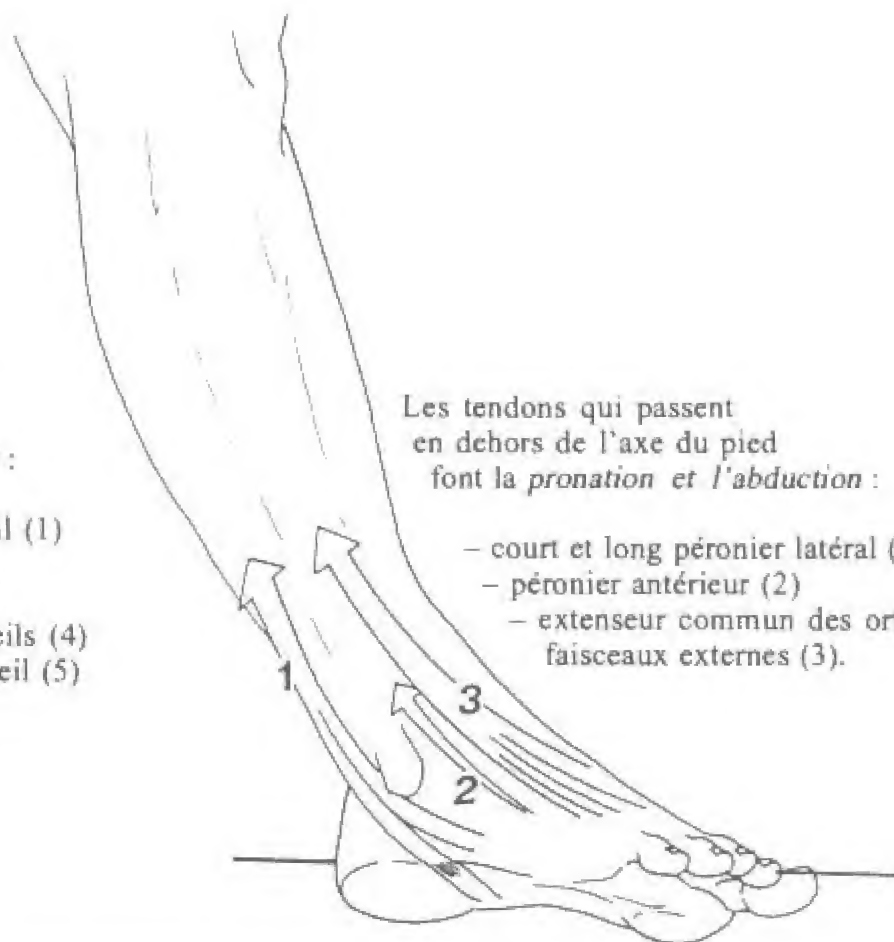

On voit que les actions musculaires ne sont pas équilibrées, celles des muscles fléchisseurs plantaires et inverseurs dominant.

la stabilité de la cheville grâce aux actions musculaires

En flexion dorsale, la poulie astragaliennne est bien emboîtée dans la pince tibio-péronière. Mais il a été vu, page 264, qu'en flexion plantaire, cette même poulie était "au large" dans la pince.



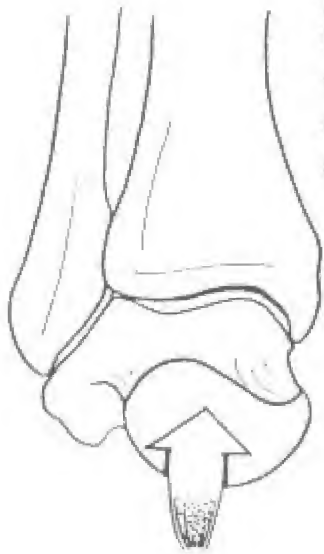

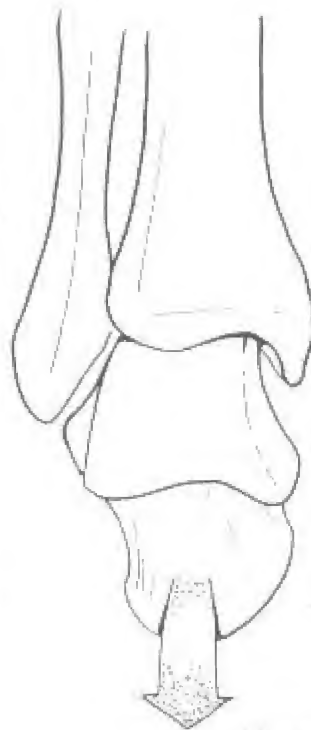

Le cheville est alors stabilisée par un jeu d'actions musculaires dont l'effet est double :

la pince adapte sa forme

Le péroné s'abaisse. Quatre muscles sont acteurs de cette descente :

- le long et le court péronier latéral
- l'extenseur propre du 1^{er} orteil
- le jambier postérieur.

D'une part, ils ont une direction d'action orientée vers le bas, d'autre part, le péroné, mis en tension par leur traction, modifie sa courbe et s'allonge.

Cette descente de la malléole péronière améliore l'emboîtement des surfaces :

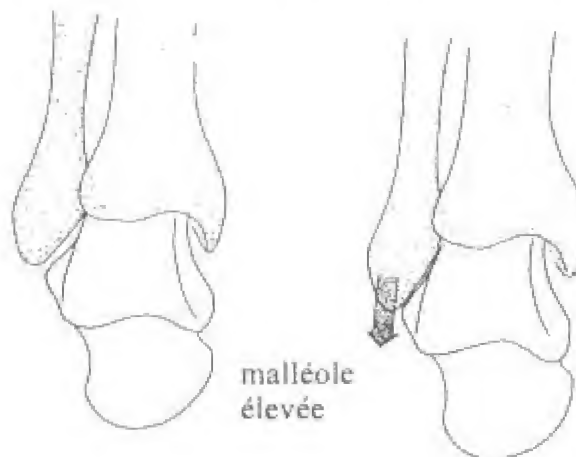

la pince serre activement la poulie

- L'extenseur propre du 1^{er} orteil et le jambier postérieur entraînent un serrage des deux os,

- l'abaissement du péroné tend les ligaments péroniers-tibiaux inférieurs.

Cette mise en tension entraîne un rapprochement passif automatique des deux os.



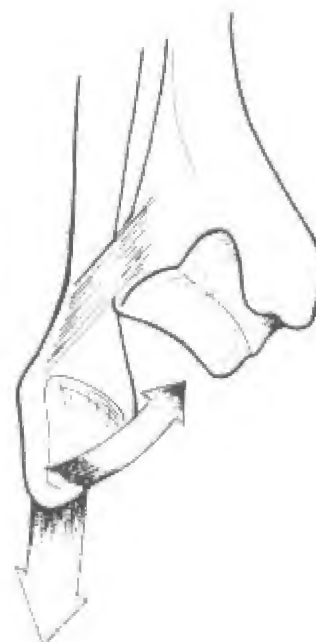

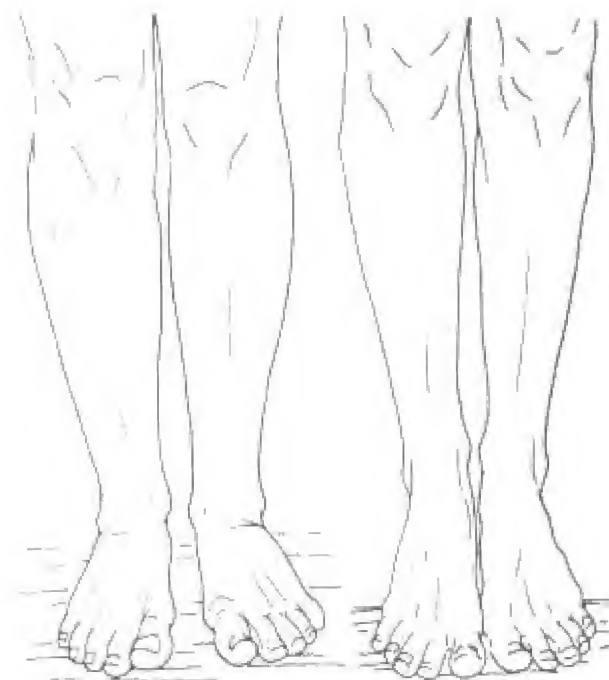

Cette stabilisation se produit lors d'une flexion plantaire active (par exemple, lorsqu'on monte sur pointes de pieds).

la voûte plantaire

Le pied est comme une *voûte*, soutenue par trois arches, (qu'on devrait plutôt appeler "fermes"*) ces dernières reposant sur trois points d'appui.

La voûte plantaire est ainsi une *lame flexible* qui joue le rôle d'*amortisseur de pressions* et qui *adapte* sa forme selon le sol.

En station debout, le poids se répartit sur les trois points d'appui :

à l'avant et en dehors
la tête du cinquième métatarsien
structure osseuse grêle
et donc faite
pour porter peu de poids,

les tubérosités postérieures du calcaneum, à l'arrière,
structures osseuses massives,
faites pour recevoir
le maximum de poids,

à l'avant et en dedans,
la tête du premier métatarsien
qui reçoit presque tout le poids restant,

L'ensemble compose ainsi une tripode.
Les arches sont maintenues par des "tendeurs"
ligamentaires et musculaires.

l'arche interne est formée par :

- le calcaneum,
- l'astragale,
- le scaphoïde,
- le premier cunéiforme,
- le premier métatarsien.

Elle est maintenue

par des ligaments :

- ligament astragalo-calcaneen en "haie"
- ligament glénoïdien
- ligament scapho-cunéen
- et cunéo-métatarsien inférieur



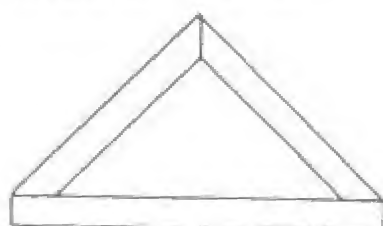

par des muscles :

- adducteur du gros orteil
- jambier postérieur,
- long péronier latéral (non représenté),
- fléchisseur propre du 1^{er} orteil, au rôle triple
 - tend l'arche, comme la corde d'un arc (1)
 - soutient le calcaneum par sa réflexion sous le sustentaculum tali (2)
 - maintient l'astragale par son tendon qui coulisse à l'arrière de celui-ci (3).



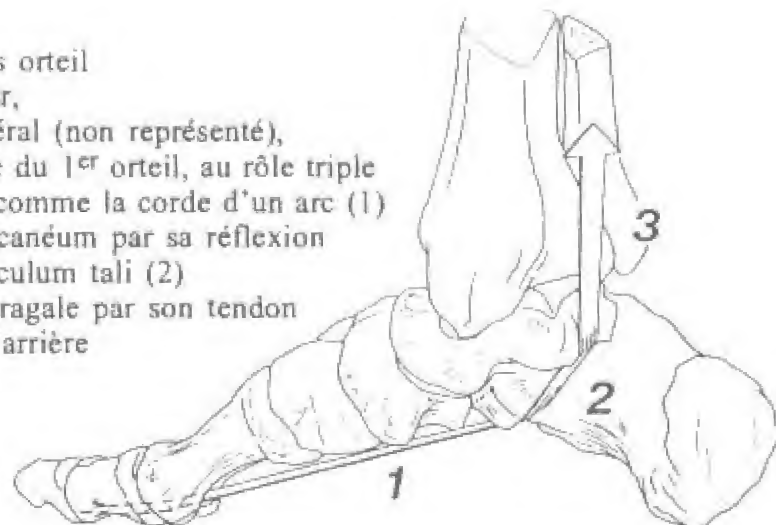

* une ferme, en architecture, désigne une structure portante de forme triangulaire - La charge reçue au sommet entraîne des contraintes en compression (sur les parties hautes) et en étirement (sur la partie basse, appelée tirant) - Ceci permet, grâce à la relative élasticité de l'élément bas, de supporter une charge importante.

l'arche externe

Cette arche est moins haute que l'interne.
Elle est visible sur le squelette du pied,
mais non sur le pied, car elle est comblée par les parties molles.

Elle est formée par :

- le calcanéum,
- le cuboïde,
- le cinquième métatarsien.

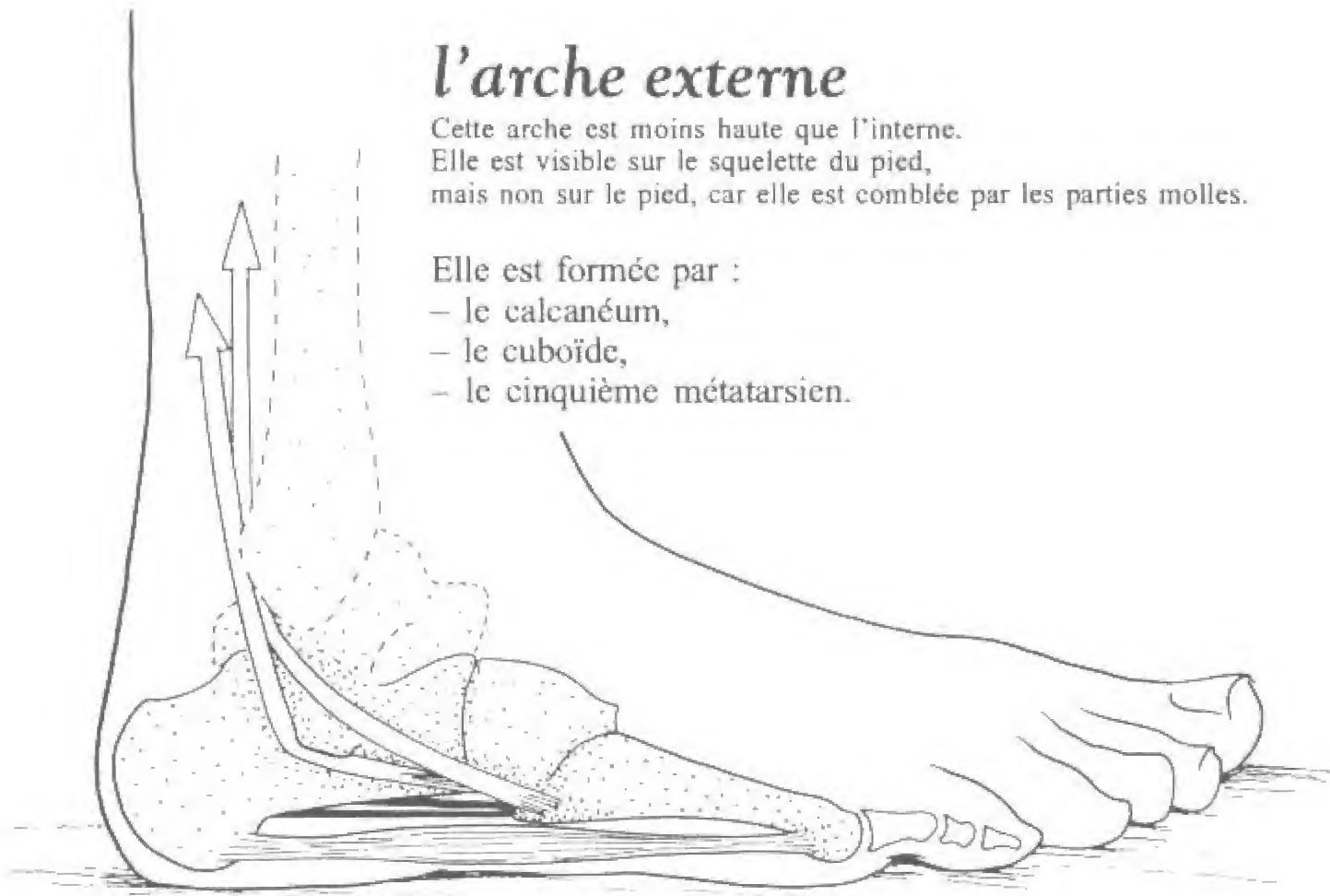

Elle est maintenue

par les deux ligaments calcanéocuboïdiens plantaires,
le grand ligament plantaire étant très puissant,

par des muscles :

- court péronier latéral,
- long péronier latéral, au rôle double :
 - il soutient le calcanéum par sa réflexion sous le tubercule des péroniers.
 - Il soutient le cuboïde.



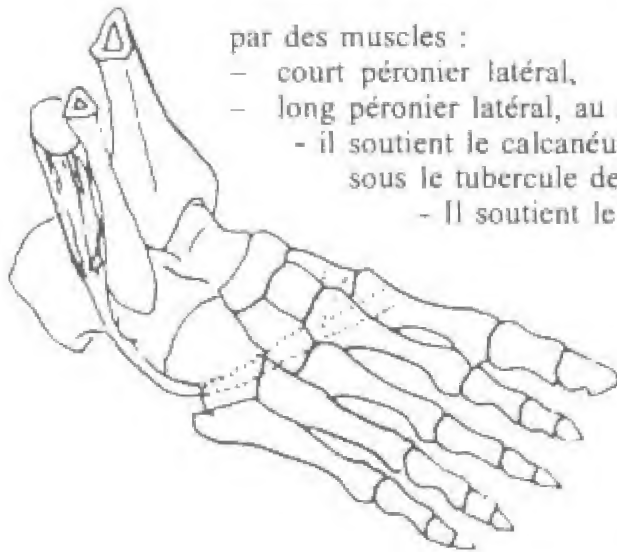

l'arche antérieure

est surtout visible
à mi-longueur des métatarsiens.

Elle est représentée ici par des brides.

Au niveau du médio-pied, cette arche est plus haute
en dedans (scaphoïde) qu'en dehors (cuboïde).

Elle est soutenue par des muscles :

- le faisceau transverse de l'abducteur du 1^{er} orteil,
- les interosseux, qui "resserrent" les espaces inter métatarsiens,
- le couple long péronier: jambier postérieur à l'arrière-pied.



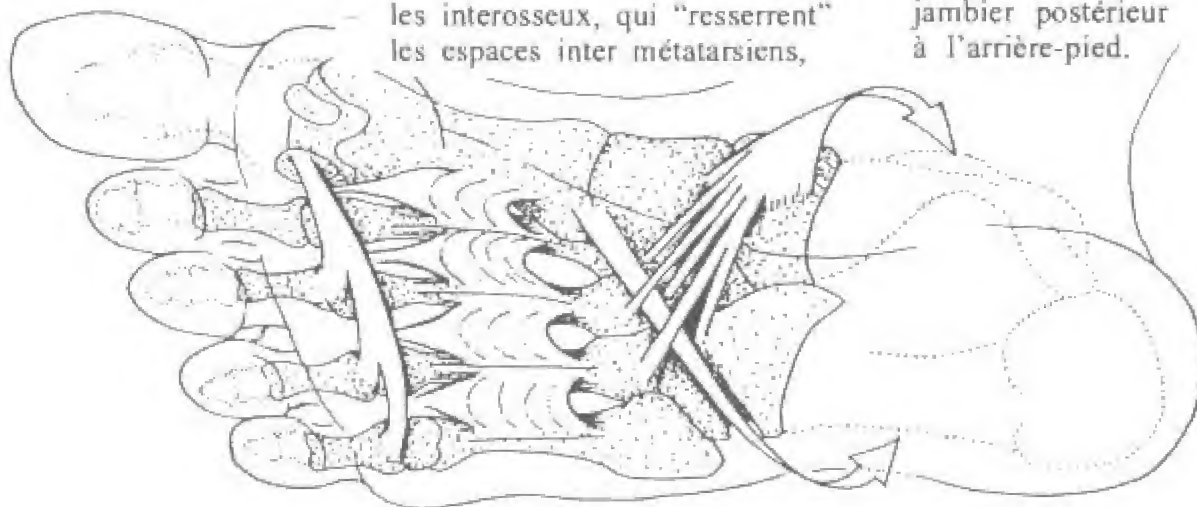

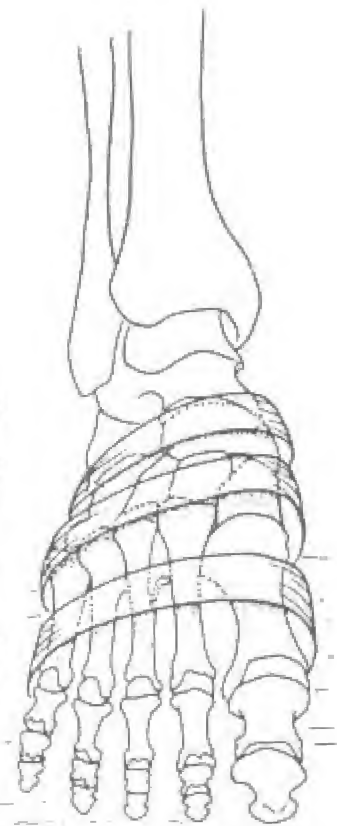

les actions musculaires sur la cheville et le pied dans la marche

Le pied attaque le sol
par le talon
puis se déroule
sur le sol,

le poids du corps
est sur le pied,

le talon
quitte le sol,
la propulsion
se continue
vers l'avant-pied,

les orteils
quittent le sol,
le 1er orteil
en dernier,

le pied
a quitté
le sol.

action
excentrique
des fléchisseurs
dorsaux pour
un déroulement
progressif
du pied,

action
de tous les muscles
qui soutiennent
les 3 arches
(voir pages
précédentes).

action
du triceps
sural,

action
des muscles
intrinsèques
plantaires,

action du fléchisseur
commun des orteils
puis action
du fléchisseur
propre
du 1^{er} orteil,

temps bref
de relâchement
musculaire,

et permettre le passage
sans que les orteils
ne touchent le sol.

action
concentrique
des
fléchisseurs
dorsaux
pour
"relever"

index

- abduction 9
- acromion 113
- acétabulum 201
- adduction 9
- agoniste 23
- aileron rotulien 224
- ailerons sacrés 50
- antagoniste 23
- antépulsion 8
- antérieur 11
- antéversion 198
- appendice xyphoïde 60
- aponévrose 19
- apophyse articulaire 36
- apophyse coracoïde 112
- apophyse coronoïde 140
- apophyse épineuse 36
- apophyse odontoïde 70
- apophyse transverse 36
- apophyse unciforme 66
- arc antérieur 36
- arches du pied 296
- arc postérieur 36
- arrière-pied 259
- articulation 14
- articulations :
 - acromio-claviculaire 113
 - atloïdo-axoïdienne 70
 - carpo-métacarpienne 168
 - coxo-fémorale 201
 - du coude 141
 - de Lisfranc 277
 - fémoro-rotulienne 224
 - fémoro-tibiale 211
 - gléno-humérale 117
 - inter-apophysaire 37
 - interphalangienne 170
 - intervertébrales 37
 - médio-carpienne 164
 - médio-tarsienne 274
 - métatarso-phalangienne 278
 - occipito-atloïdienne 69
 - radio-carpienne 164
 - radio-cubitale 150
 - sacro-iliaque 52
 - scapulo-humérale 117
 - scapulo-thoracique 111
 - sous-astragaliennne 269
 - sterno-claviculaire 111
 - tibio-tarsienne 263
 - trapézo-métacarpienne 183
- astragale 266
- atlas 68
- auricule du sacrum 52
- avant-pied 259
- axe mécanique du membre inf 215
- axis 70
- bassin 41
- bourrelet 16
- branche ischio-pubienne 45
- cage thoracique 60
- caisson abdominal 99
- calcaneum 266
- canal rachidien 36
- canal sacré 50
- capsule 17
- carpe 162
- cartilage 13
- cartilages costaux 61
- ceinture pelvienne 43
- ceinture scapulaire 110
- centre phrénique 91
- cervicale 66
- clavicule 110
- coccyx 51
- coiffe des rotateurs 128
- col anatomique (de l'humérus) 116
- col de l'astragale 267
- col du fémur 200
- col du radius 140
- colonne vertébrale 34
- condyle carpien 163
- condyle fémoral 212
- condyle huméral 141
- contraction 19
- contre-nutation 53
- corps vertébral 36
- côte 60
- côtes flottantes 37
- cotyle 201
- cou de pied 273
- coulisse bicipitale 116
- coxa valga, coxa vara 205
- crête iliaque 45
- crête sacrée 51
- creux axillaire 104
- creux poplité 193
- cubitus-valgus 144
- cuboïde 273
- cunéiformes (os) 273
- cyphose 35
- deltoïde fessier 250
- détroit inférieur, supérieur 44
- diaphragme musculaire pelvien 98
- diaphyse 13
- diarthrose 14
- digitigrade 279
- disque intervertébral 37
- distal 11
- éminence hypothénar 158
- éminence thénar 158
- épicondyle 141
- épine du pubis 45
- épine iliaque antéro-supérieure 45
- épine iliaque postéro-supérieure 45
- épine sciatique 46
- épiphyse 13
- épitrochlée 141
- éversion 261
- extension :
 - externe 11
- extrinsèques (muscles) 171
- facette auriculaire 51
- fascia-lata 248
- fausses côtes 59
- fémur 200
- flexion 8
- flexion dorsale 8
- flexion plantaire 8
- fosse iliaque externe 45
- fosse iliaque interne 47
- fossette coronoïdienne 141
- fossette olécraniennne 141
- fosse sous-épineuse 112
- fosse sus-épineuse 112
- fossette sus-condyliennne 141
- fossettes sacrées 31
- frontal (plan) 9
- genou 211
- genu valgum 215
- genu varum 215
- glène antibrachiale 164
- glène de l'omoplate 112
- glènes tibiales 213
- gouttière carpienne 163
- gouttière sacrée 51
- grand bassin 44
- grande cavité sigmoïde du cubitus 142
- grande échancrure sciatique 46
- grand os 162
- grand trochanter 200
- hernie discale 42
- iliaque 44
- ilion 44
- inclinaison latérale 9
- inférieur 11
- interne 11
- inversion 251
- ischion 44
- lame 36
- latéralité (genou) 220
- ligne âpre 200
- ligament 18
- ligaments :
 - annulaire 150
 - annulaire antérieur du carpe 163
 - astragalo-scaphoïdien dorsal 275
 - calcanéocuboïdien dorsal 275
 - calcanéocuboïdien inférieur 275
 - carré 150
 - conoïde 113
 - croisés 219
 - de Bertin 206
 - deltoïdien 279
 - en haie 272
 - en Y de Chopart 275
 - frondiforme 286
 - glénoïdien 275
 - grand ligament plantaire 275
 - grand ligament sacro-sciatique 53
 - ilio-conjugues sacrés 53
 - ilio-lombaires 57
 - ilio-prétrochantérien 206
 - ilio-prétrochantinien 206
 - inter-épineux 39
 - interosseux 151/262
 - intertransversaire 39
 - jaune 39
 - latéraux du coude 143
 - latéraux du genou 220
 - ménisco-rotulien 224
 - petit ligament sacro-sciatique 53
 - pubo-fémoral 206
 - rotulien 224
 - sur-épineux 38
 - transverse de l'atlas 68
 - trapézoïde 113
 - triangulaire 151/164
- ligne innommée 47
- lordose 35
- lumbago 42
- luxation 15
- malléole 262
- manubrium 60
- masses latérales 68
- massif carpien 163
- médian 11
- médio-pied 259/273
- moelle 13
- moelle épinière 29/36
- ménisque 216
- métacarpe 167
- métacarpien 167
- métatarsien 259/276
- muscle 19
- muscles :
 - abdominaux 94 à 97
 - abducteur du 1er orteil 284
 - abducteur du 5e orteil 285
 - adducteurs 245
 - adducteur du 5e doigt 182
 - adducteur du pouce 188
 - adducteur du 1er orteil 284
 - anconé 148
 - angulaire 123
 - biceps brachial 129/147/154
 - brachial antérieur 146
 - carré crural 230
 - carré des lombes 93
 - carré pronateur 153
 - coraco-brachial 129

index

muscles :

- chair carrée de Sylvius	283
- court abducteur du pouce	189
- court lamellaire	73
- court biceps	251
- court extenseur du pouce	187
- court épineux	73
- court fléchiss. du 5e doigt	182
- court fléchiss. du 5e orteil	285
- court fléchiss. du 1er orteil	284
- court fléchisseur du pouce	188
- court fléchisseur plantaire	283
- court péronier latéral	288
- court supinateur	155
- couturier	241
- cubital antérieur	173
- cubital postérieur	175
- crural	238
- deltoïde	132
- demi-membraneux	242
- demi-tendineux	242
- diaphragme	90
- droit antérieur	238
- droit interne	246
- droit latéral	85
- extenseur commun des ort.	287
- extenseur propre du 1er ort.	286
- fléchisseur commun des ort.	290
- fléchisseur com. prof. doigts	176
- fléchisseur propre du 1er orteil	291
- grand adducteur	246
- grand complexe	80
- grand dentelé	120
- grand dorsal	82/131
- grand droit de l'abdomen	97
- grand droit antérieur	85
- grand droit postérieur	76
- grand fessier	249
- grand oblique (de l'abdomen)	96
- grand oblique (de la tête)	76
- grand palmaire	172
- grand pectoral	130
- grand rond	131
- iliaque	235
- ilio-costal	78
- intercostaux	89
- inter-épineux	73
- inter-transversaire	73
- ischio-coccygien	98
- jambier antérieur	286
- jambier postérieur	290
- jumeaux de la hanche	231
- jumeaux de la jambe	292
- lombricaux	181/283
- long abducteur du pouce	186
- long biceps	129/147/242
- long du cou	84
- long épineux	73
- long extenseur du pouce	187
- long fléchiss. propre du pouce	186
- trapèze	124
- long lamellaire	73
- long péronier latéral	288
- moyen adducteur	245
- moyen fessier	237
- obturateur externe	232
- obturateur interne	231
- opposant du 5e orteil	285
- opposant du pouce	189
- pectiné	245
- pédieux	281
- pelvi-trochantériens	228
- péronier antérieur	287
- péroniers latéraux	288
- petit adducteur	245

- petit complexe	78
- petits dentelés	82
- petit droit antérieur	85
- petit droit postérieur	76
- petit fessier	236
- petit oblique (de l'abdomen)	95
- petit oblique (de la tête)	76
- petit palmaire	172
- petit pectoral	122
- petit rond	127
- poplite	251
- psoas	92/234
- pyramidal	229
- quadriceps	238
- radiaux	174
- rhomboïde	82/123
- rond pronateur	153
- sacro-lombaire	78
- scalènes	86
- soléaire	292
- sous-clavier	122
- sous-épineux	127
- sous-hyoïdiens	87
- sous-scapulaire	126
- splénus	81
- sterno-cléido-occipito-mast	88
- sur-costaux	89
- sus-épineux	126
- sus-hyoïdiens	87
- tenseur du fascia-lata	248
- transversaire du cou	78
- transversaire épineux	73
- transverse	94
- triangulaire du sternum	89
- triceps brachial	148/129
- triceps sural	292
- vaste externe	238
- vaste interne	238
- myofibrille	19
- myofilament	19
- nutation	52
- occipital	69
- olécrane	140/142
- omoplate	112
- opposition	183
- os crochu	162
- palette humérale	116
- patte d'oie	213
- pédicule	36
- pelvis	43
- périoste	13
- péroné	262
- petit bassin	44
- petite cavité sigmoïde du cubitus	150
- petite cavité sigmoïde du radius	151
- petite échancrure sciatique	46
- petit trochanter	200
- phalange	167/276
- pied	257
- pilon tibial	262
- pisiforme	162
- plaque palmaire	169
- plateau tibial	213
- plateau sacré	50
- polyarticulaire	22
- position anatomique	7
- postérieur	11
- poulie astragaliennne	263
- profond	11
- promontoire	50
- pronation	10/149/260
- proximal	11
- pubis	44
- pyramidal	162
- rachis	34
- recurvatum	139/209
- rétropulsion	8/106
- rétroversion	198

- rotation externe	10
- rotation interne	10
- rotule	224
- sacrum	50
- sagittal	8
- scaphoïde	162/259/273
- semi-lunaire	162
- sésamoïde	185/279
- sillon delto-pectoral	103
- sinus du tarse	269
- sonnette externe	105/115
- sonnette interne	105/115
- spongieux (os)	13
- squelette	12
- sternum	60
- superficiel	11
- supérieur	11
- supination	10/149/260
- surface pré-spinale	213
- surface rétro-spinale	213
- sustentaculum tali	268
- styloïde cubitale	140
- styloïde radiale	140
- symphise pubienne	47
- synoviale	17
- synovie	17
- synergique	23
- tabatière anatomique	187
- tendon d'achille	292
- tête de l'astragale	267
- tête du fémur	200/202
- tête humérale	116/117
- tête radiale	140/142/150
- tibia	211/213/262
- thalamus	269
- transversal	10
- trapèze	162
- trapézoïde	162
- trochin	116
- trochiter	116
- trochlée fémorale	212
- tronc	29
- trou de conjugaison	36
- trou obturateur	45
- trous sacrés antérieurs	50
- trou vertébral	36
- tubercule des péroniers	267
- tubercule trapézien	113
- tubercules sacrés	51
- tubérosité antérieure du tibia	192/213
- tubérosité ischiatique	46
- tendon rotulien	224
- tubercule de gerdy	213
- valgus	270
- valgus physiologique du genou	215
- varus	270
- vertèbre	36
- voussure	35
- voûte plantaire	296
- zone conoïde	141

bibliographie

- P. V. BASMAJIAN - *anatomie*
librairie Maloine.
- P. BELLUGUE - *introduction à l'étude de la forme humaine, anatomie plastique et mécanique*
librairie Maloine.
- G. BORDIER - *anatomie appliquée à la danse*
éd. Amphora/sports.
- BOUCHET/CUILLERET - *anatomie topographique, descriptive et fonctionnelle*
SIMEP éditions.
- J. BRIEND - *la rééducation fonctionnelle musculo-articulaire*
éd. Vigot.
- J. BRIZON et J. CASTAING - *les feuillets d'anatomie*
librairie Maloine.
- J. CASTAING - *anatomie fonctionnelle de l'appareil locomoteur*
cahiers sur : le complexe de l'épaule, la hanche, la prono-supination, les doigts 2, 3, 4, 5.
éd. Vigot.
- J. CASTAING et Ph. BURDIN - *anatomie fonctionnelle de l'appareil locomoteur : le genou*
éd. Vigot.
- J. CASTAING et J. J. SANTINI - *anatomie fonctionnelle de l'appareil locomoteur : le rachis*
éd. Vigot.
- CARMINE D. CLEMENTE - *anatomy*
Urban Schwarzenberg
- B. DOLTO - *le corps entre les mains*
éd. Hermann.
- W. KAHLE, H. LEONHARD, W. PLATZE - *anatomie - tome 1 et 2*
Flammarion.
- A. KAPANDJI - *Physiologie articulaire 1, 2, 3*
librairie Maloine.
- KENDALL, WADSWORTH - *les muscles*
éd. Maloine.
- M. LACÔTE, A.M. CHEVALIER, A. MIRANDA, J.P. BLETON, Ph. STEVENIN
évaluation clinique de la fonction musculaire
éd. Maloine.
- A. MOREAUX - *anatomie artistique de l'homme*
Lib. Maloine.
- FRANK H. NETTER - *atlas d'anatomie humaine*
Maloine
- V. PAUCHET, S. DUPRET - *l'anatomie en poche*
éd. Doin.
- SOBOTTA - *atlas d'anatomie*
librairie Maloine.
- F. VANDERVAEL - *analyse des mouvements du corps humain*
librairie Maloine/éd. Desoer.

anatomie pour le mouvement

tome 1 :

Introduction à l'analyse des techniques corporelles

Ce livre a été réalisé pour que l'anatomie ne soit plus un domaine réservé aux seuls spécialistes, mais intéresse le plus grand nombre, et en particulier celles et ceux qui pratiquent une technique corporelle.

Il présente d'une manière vivante, un panorama des os, des articulations, des muscles, en liaison directe avec le mouvement.

Il s'appuie essentiellement sur l'illustration "en volume". Celle-ci est commentée par un texte qui peut être abordé en deux temps : lecture rapide ou plus approfondie.

Une édition entièrement renouvelée :

En 1981, Blandine Calais-Germain fondait l'***anatomie pour le mouvement***. En 1984, après trois ans d'élaboration, elle éditait cet ouvrage : "anatomie pour le mouvement" tome 1.

Quinze années se sont écoulées, et l'œuvre de Blandine Calais-Germain s'est développée, affinée, en particulier grâce à un travail permanent de recherche et d'enseignement. La nouvelle édition est le fruit de cette évolution. L'ouvrage a été entièrement revu par son auteur et enrichi d'apports nouveaux. Plus de 700 dessins d'anatomie ont été retravaillés ou changés. Le vocabulaire anatomique international est ajouté et l'innervation des muscles précisée.

Un guide complet pour les techniques corporelles :

. arts martiaux . danse . gymnastique
. kinésithérapie . mime . psychomotricité
. sports . théâtre . yoga



29,50 € 193,50 F

ISBN : 2-907653-01-6